У больной 32 лет 2 суток назад был приступ резких болей в правом подреберье, который быстро самостоятельно купировался. Через 10 ч вновь появились боли в правом подреберье, принявшие постоянный характер. Была однократная рвота желчью. Температура повысилась до 37,4 °С.

Состояние больного удовлетворительное, пульс 80 в минуту. Язык суховат, обложен белым налетом. Живот при пальпации мягкий, болезненный в правом подреберье, где не определяется каких либо объёмных образований. Симптомы Ортнера и Мюсси положительны, симптом Щёткина-Блюмберга отрицательный. Количёство лейкоцитов в крови 10×10^9/л.

Выполнено УЗ-исследование брюшной полости (Рис. 1) и видеолапароскопия (Рис. 2).

Вопросы:

1. Нужны ли Вам для определения лечебной тактики какие-либо ещё дополнительные исследования?
2. Поставьте диагноз.
3. Ваша лечебная тактика?
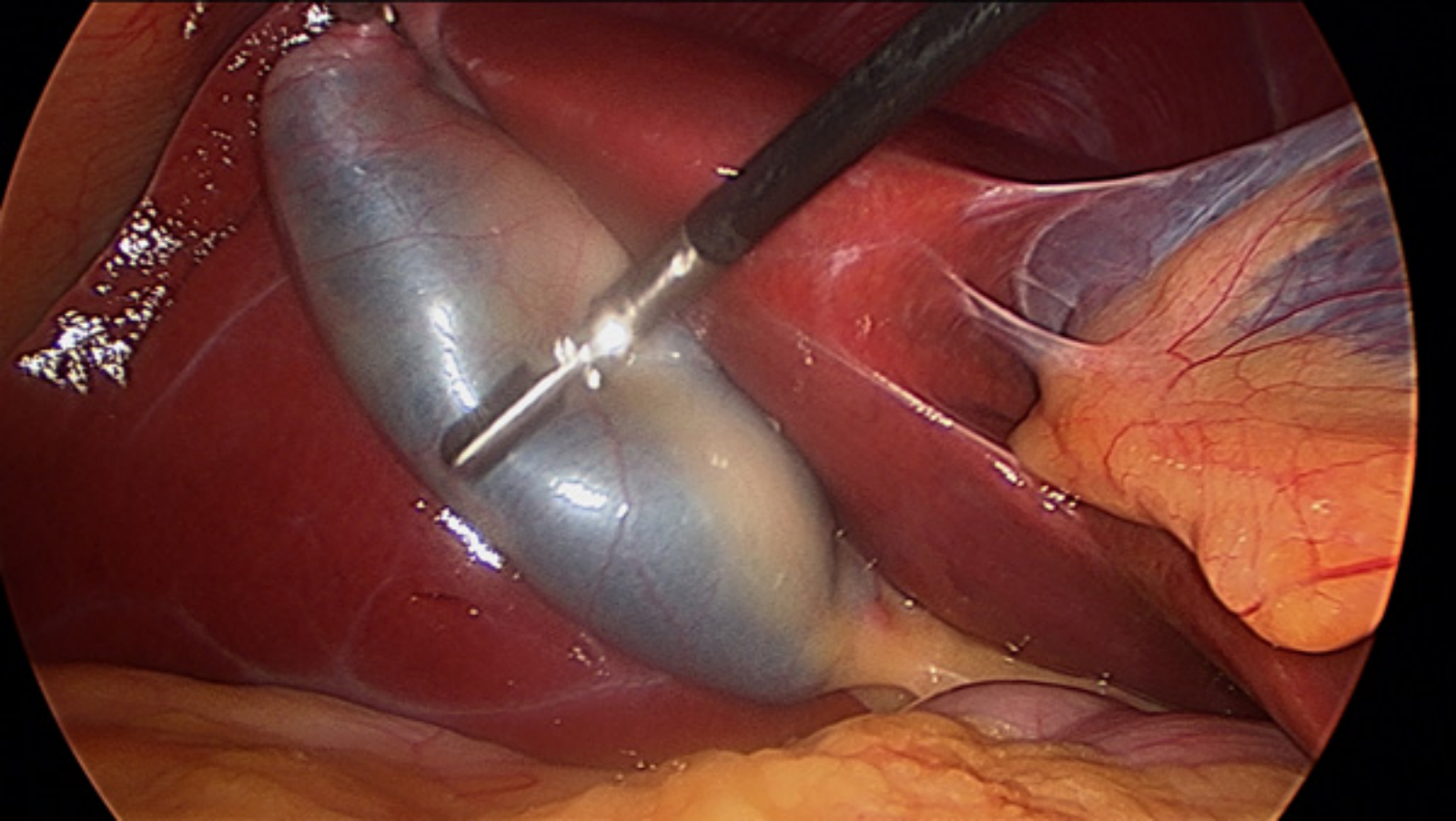
TOSHIBA
Aplio 500
NIKOLAVAEVA Z.G.:46666-016
HospitalName
F
Abdomen
01.12.2016
09:19:36
Precision
A Pure+
0
5
10
16
6C1
diffT5.0
18 fps
G:84
DR:65
Dist A
5.4 mm