Больной 50 лет жалуется на боли в увеличенной половине мошонки. Болен три дня после выписки из урологического отделения, где мочевой пузырь был дренирован постоянным уретральным катетером.

Лихорадка до 38 градусов в течение трех суток. Дизурия стихает после удаления уретрального катетера. Выберите диагноз?

St. localis: Увеличение мошонки и резкая болезненность при пальпации придатка яичка. Рис. 1.



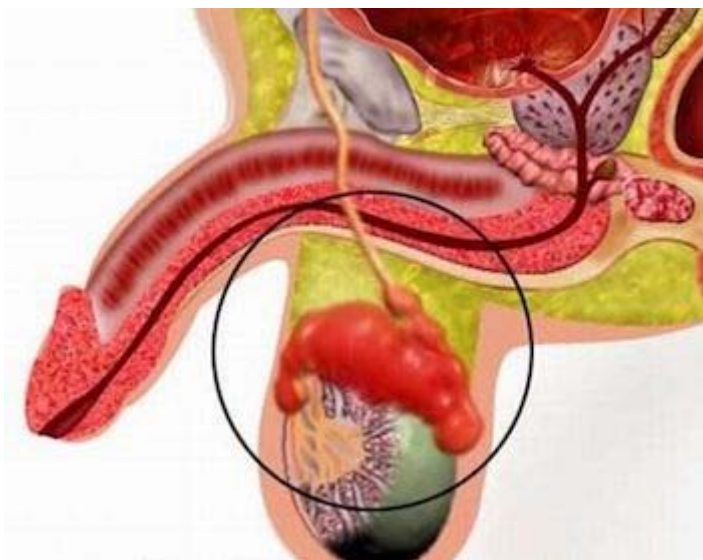

1. Какие изменения развилось у мужчины в области мошонки?
2. Как подтвердить диагноз? Опишите фотографию



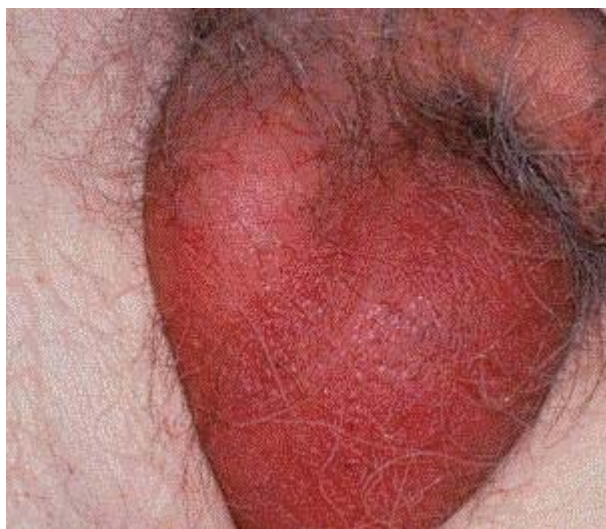

3. Какова Ваша дальнейшая диагностическая и лечебная тактика?