

Мужчина, 34 лет, самостоятельно обратился в приемное отделение больницы.

Жалуется на боль в промежности, невозможность самостоятельного мочеиспускания, несмотря на наличие сильного позыва, выделение крови из мочеиспускательного канала.

Из анамнеза известно, что около 6 часов назад во время тренировки получил травму – удар промежностью о раму велосипеда.

Объективно: Состояние средней степени тяжести, в сознании. Температура тела 36,8С. Пульс 84 уд. в мин. АД 130/80 мм рт. ст. Гемоглобин 142 г/л, лейкоциты крови $9,7 \times 10^9/\text{л}$. При осмотре из наружного отверстия уретры периодически выделяются сгустки крови, обширная гематома промежности, кожный покров в промежности не поврежден. Мочевой пузырь при пальпации на 3 см выше лона. При УЗИ почки и мочевой пузырь без патологических особенностей, объем мочевого пузыря 450 мл. Выполнена уретрография (рис.).



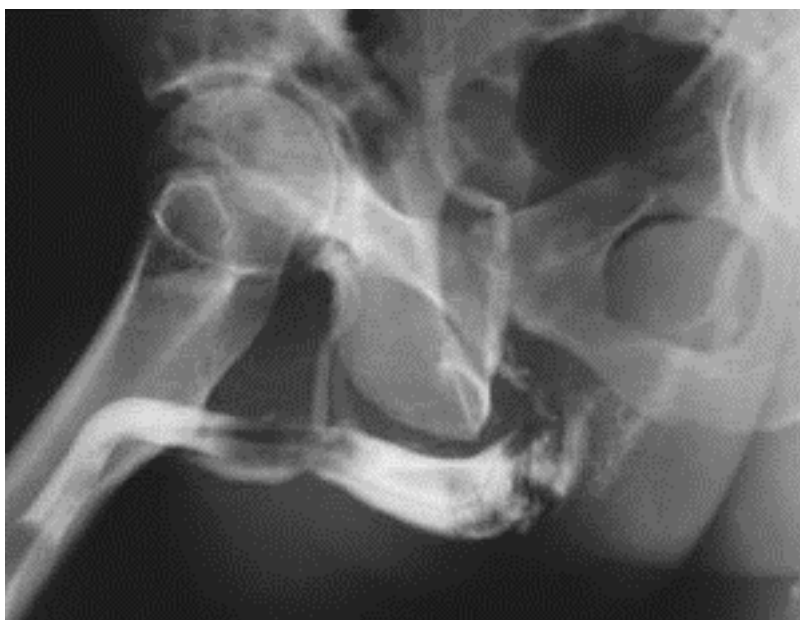

Вопросы:

1. Предварительный диагноз?
2. Требуется ли дополнительные методы обследования? Какие?
3. Лечебная тактика?