

СИТУАЦИОННЫЕ ЗАДАЧИ ПО ТЕМЕ «ТРОФИЧЕСКИЕ ЯЗВЫ НИЖНИХ КОНЕЧНОСТЕЙ»

Задача 1.

К Вам обратился пациент 76 лет, длительно страдающий варикозной болезнью, с жалобами на болезненную, мокнущую, длительно незаживающую рану в н/3 голени.(см рисунок) Со слов пациента причиной образования раны послужила травма на садовом участке.



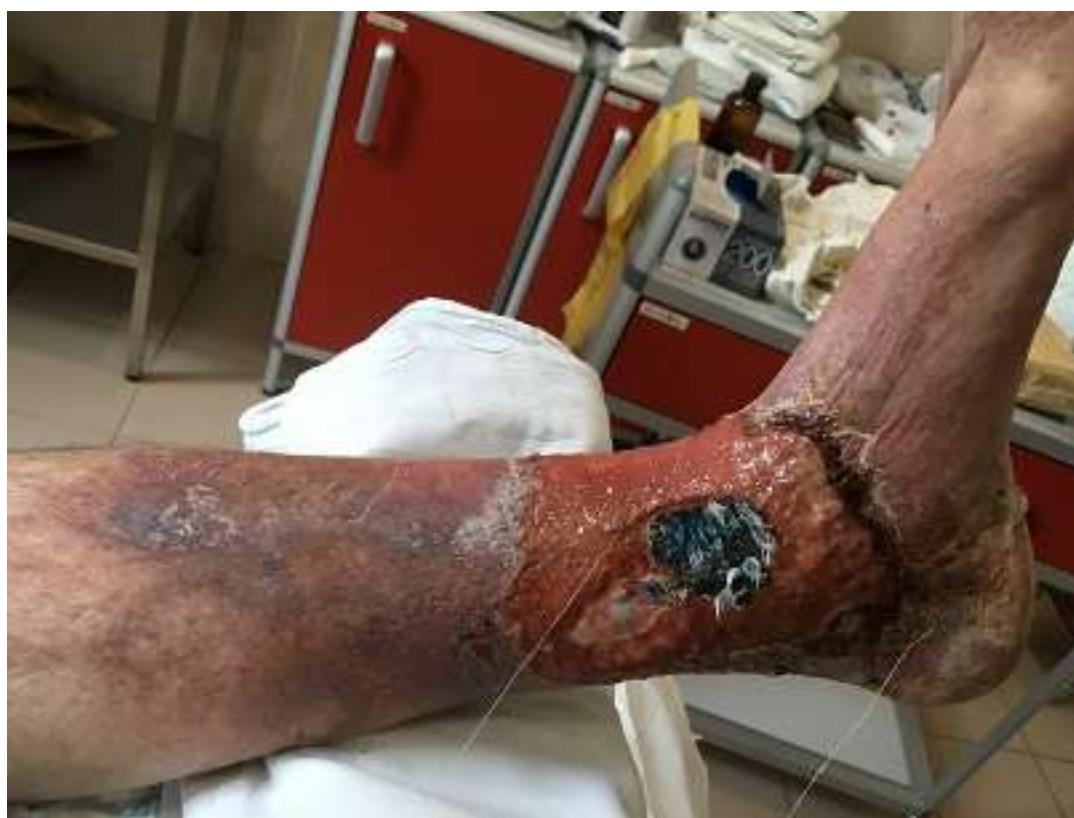

Какова предположительная причина образования язвы? Проведите дифференциальную диагностику. Сформулируйте алгоритм обследования и лечения.

Задача 2.

Вы осматриваете пациента 63 лет с жалобами на боли в левой икре при ходьбе на незначительное расстояние, похолодание левой стопы и голени, наличие язвенного дефекта в области левой лодыжки.(см рисунок).



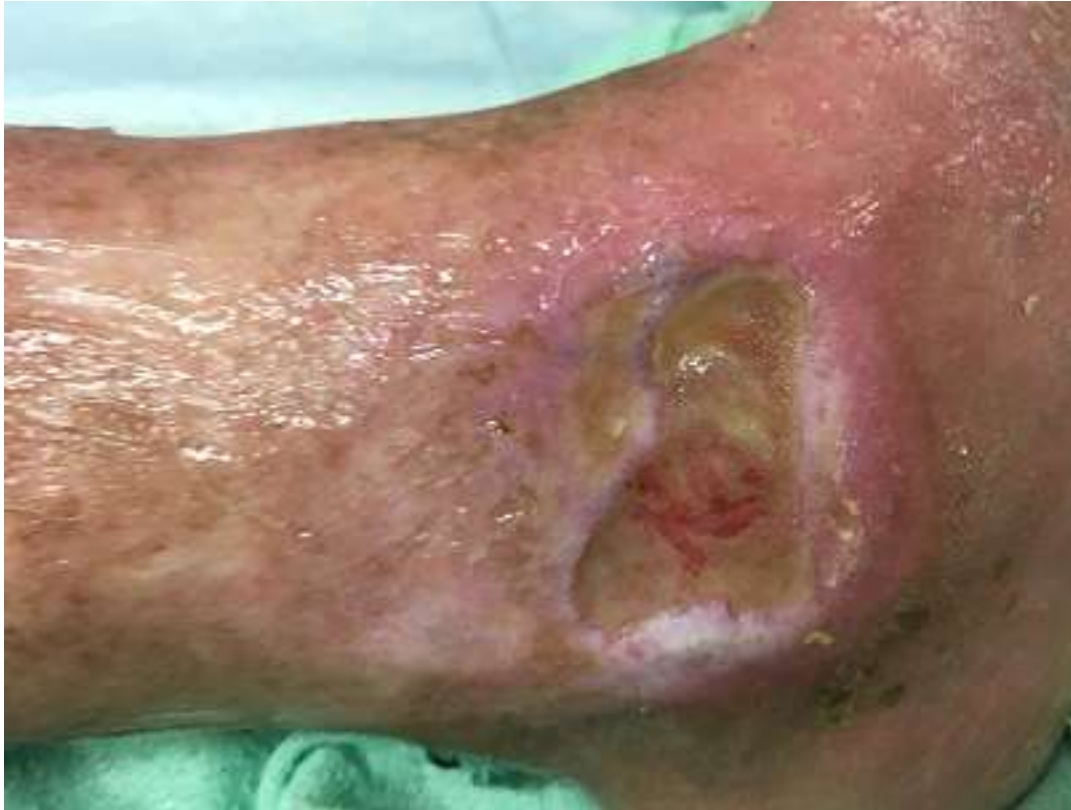

Сформулируйте диагноз. Определите диагностическую и лечебную тактику.

Задача 3.

К Вам обратилась пациентка 45 лет с симметричным поверхностным язвенным поражением обеих голеней.(см рисунок) Известно, что страдает некоррегированной артериальной гипертензией кризового течения. Обращает внимание на крайне интенсивный болевой синдром.



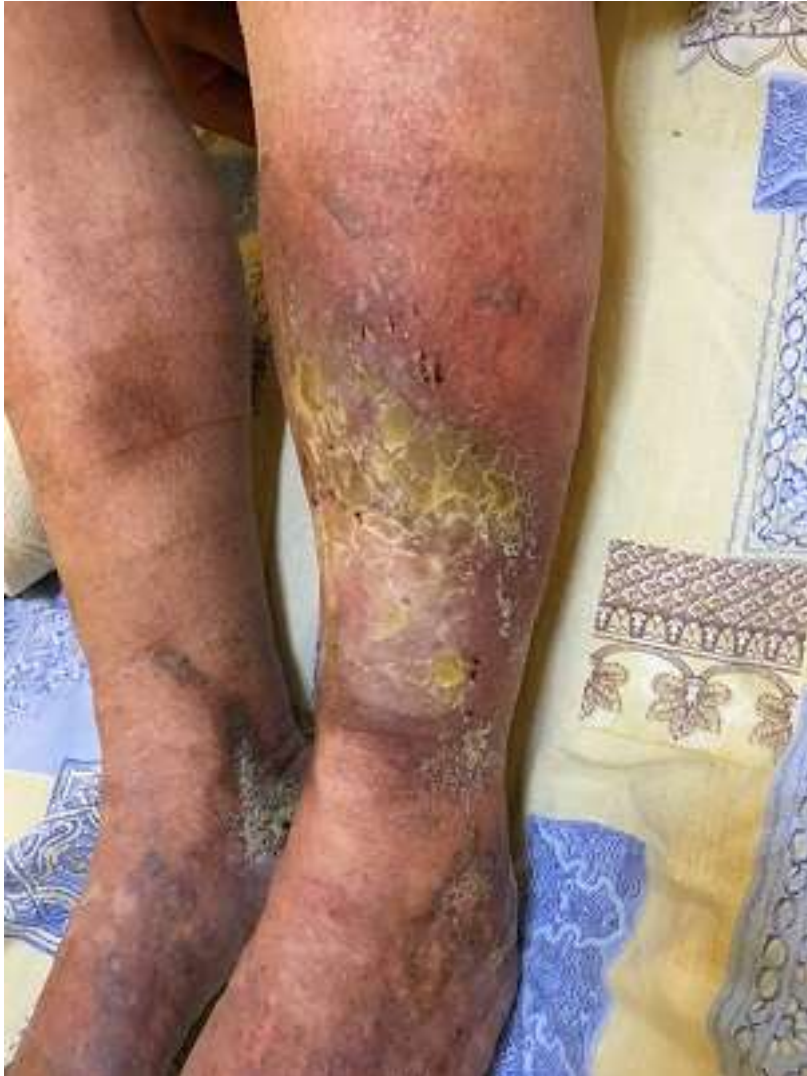

Сформулируйте предварительный диагноз, определите лечебную тактику.

Задача 4.

К Вам обратился пациент 56 лет, длительно страдающий некоррегированным сахарным диабетом с жалобами на наличие малоблезненного дефекта кожи 1 пальца и стопы



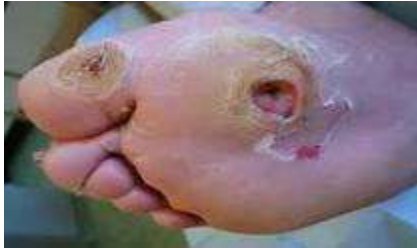

Какова предположительная причина образования язв? Проведите дифференциальную диагностику. Сформулируйте алгоритм обследования и лечения.

Задача 5.

Вы осматриваете пациента 67 лет с жалобами на боли в голени и стопе, усиливающиеся в ночное время, почернение кожи 1 и 2 пальцев стопы (см рисунок).



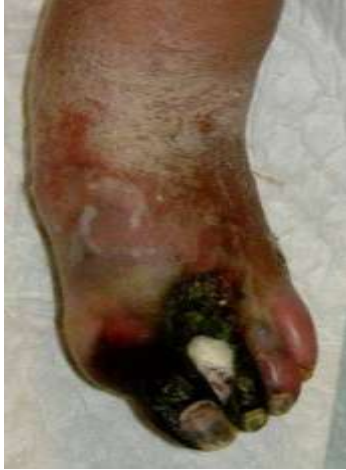

Сформулируйте диагноз. Определите диагностическую и лечебную тактику.