Электронные микрофотографии

к V коллоквиуму



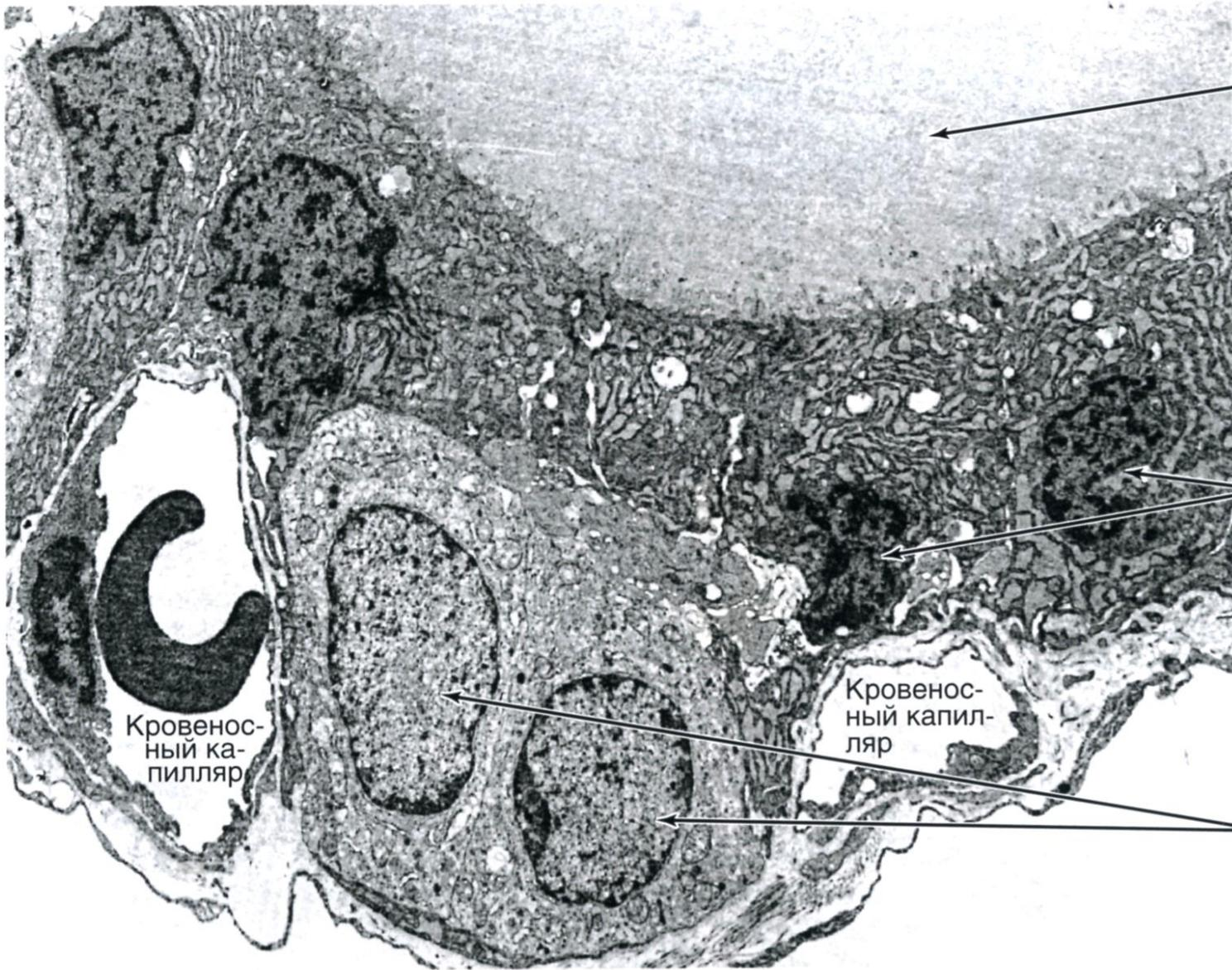

Коллоид

Фолликулярные клетки

Кровеносный капилляр

Кровеносный капилляр

Парафолликулярные клетки

Фолликул щитовидной железы



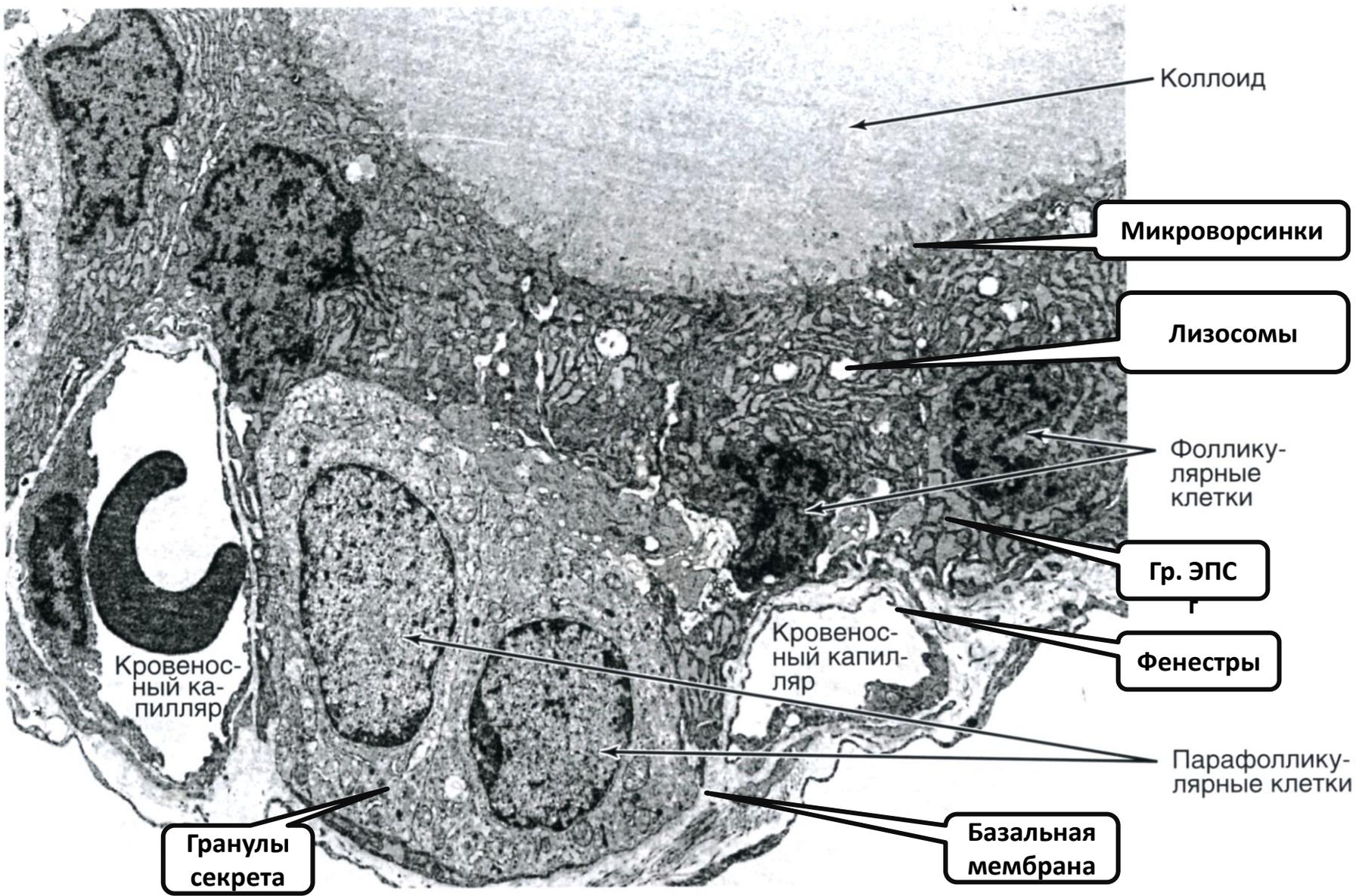

Коллоид

Микроворсинки

Лизосомы

Фолликулярные клетки

Гр. ЭПС

Фенестры

Парафолликулярные клетки

Базальная мембрана

Кровеносный капилляр

Кровеносный капилляр

Гранулы секрета

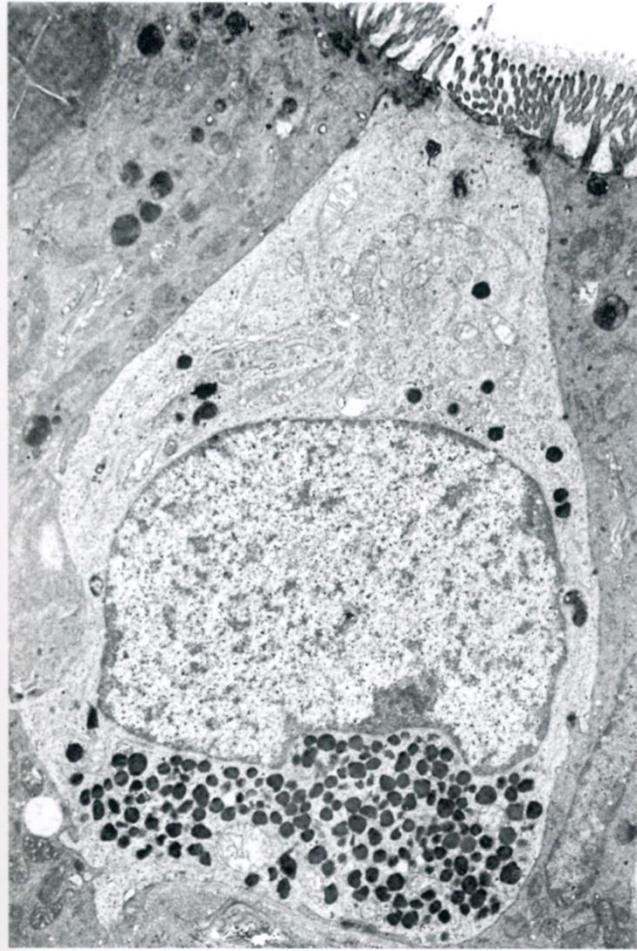

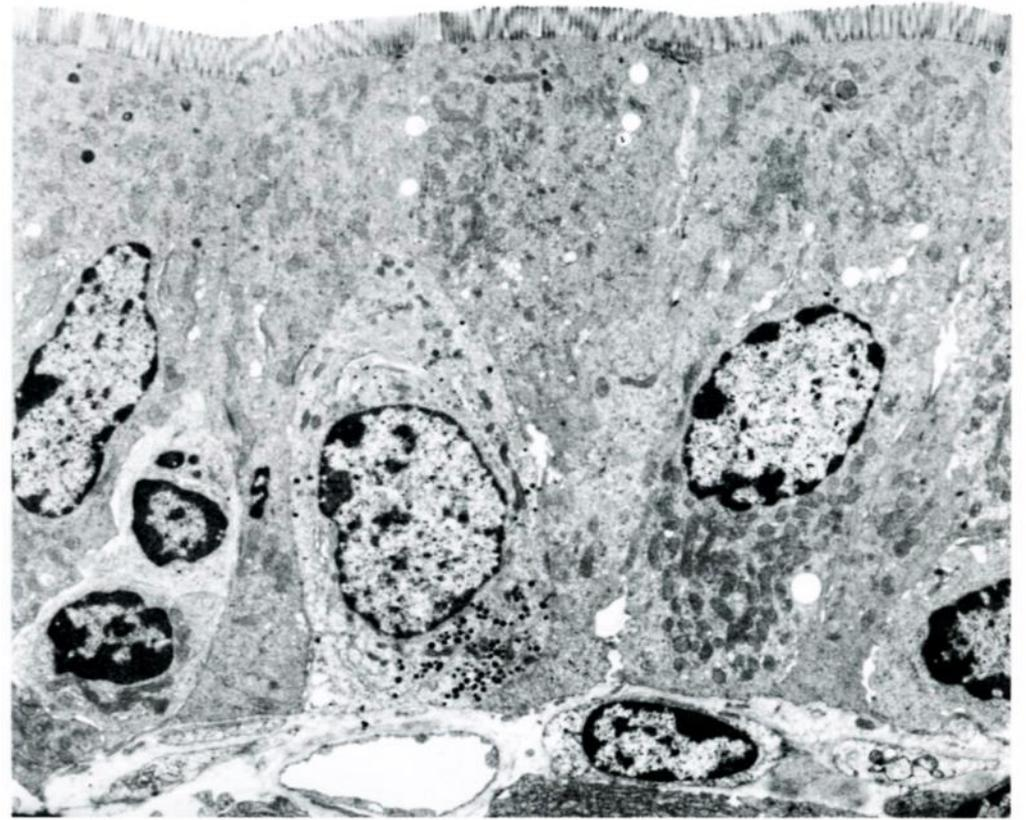

ДЭС. Эндокриноциты открытого и закрытого типа



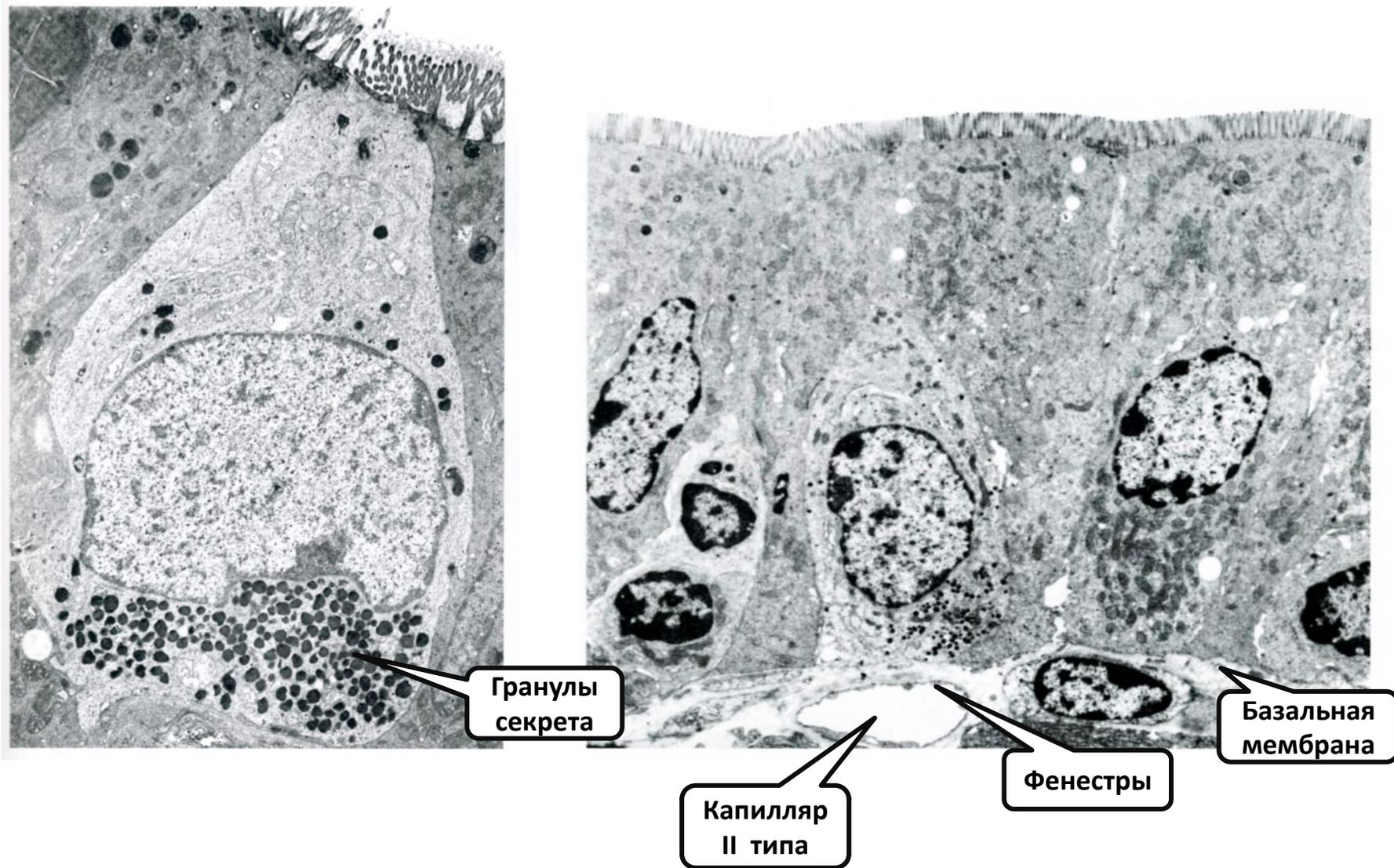

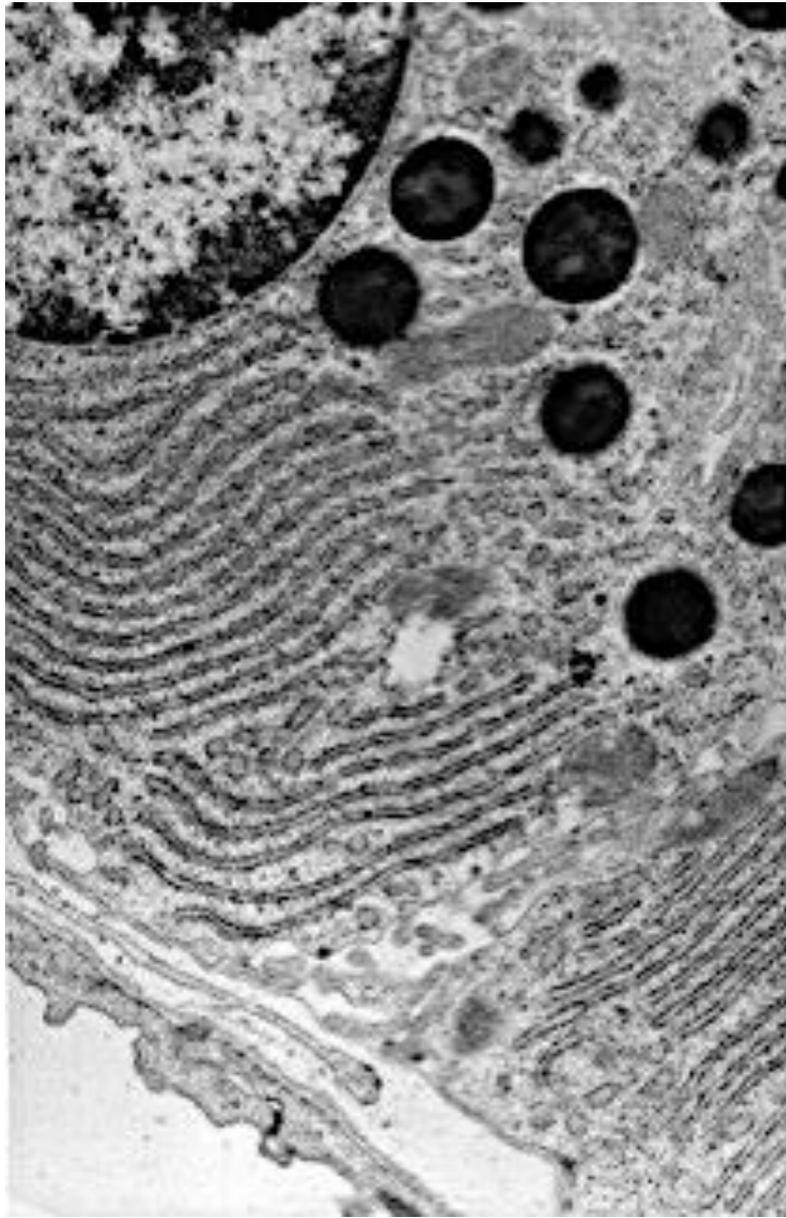

Белоксинтезирующая секреторная клетка



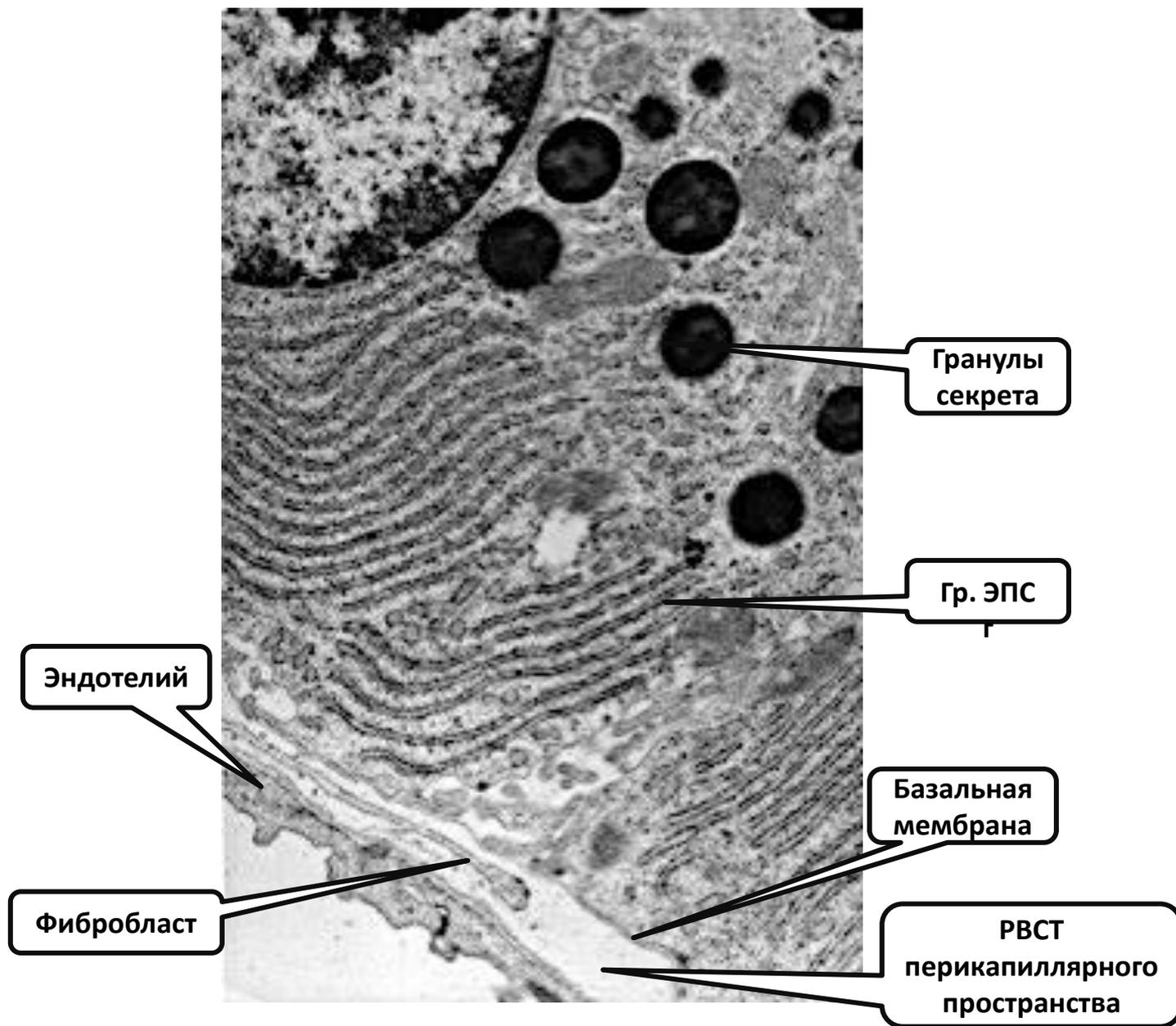

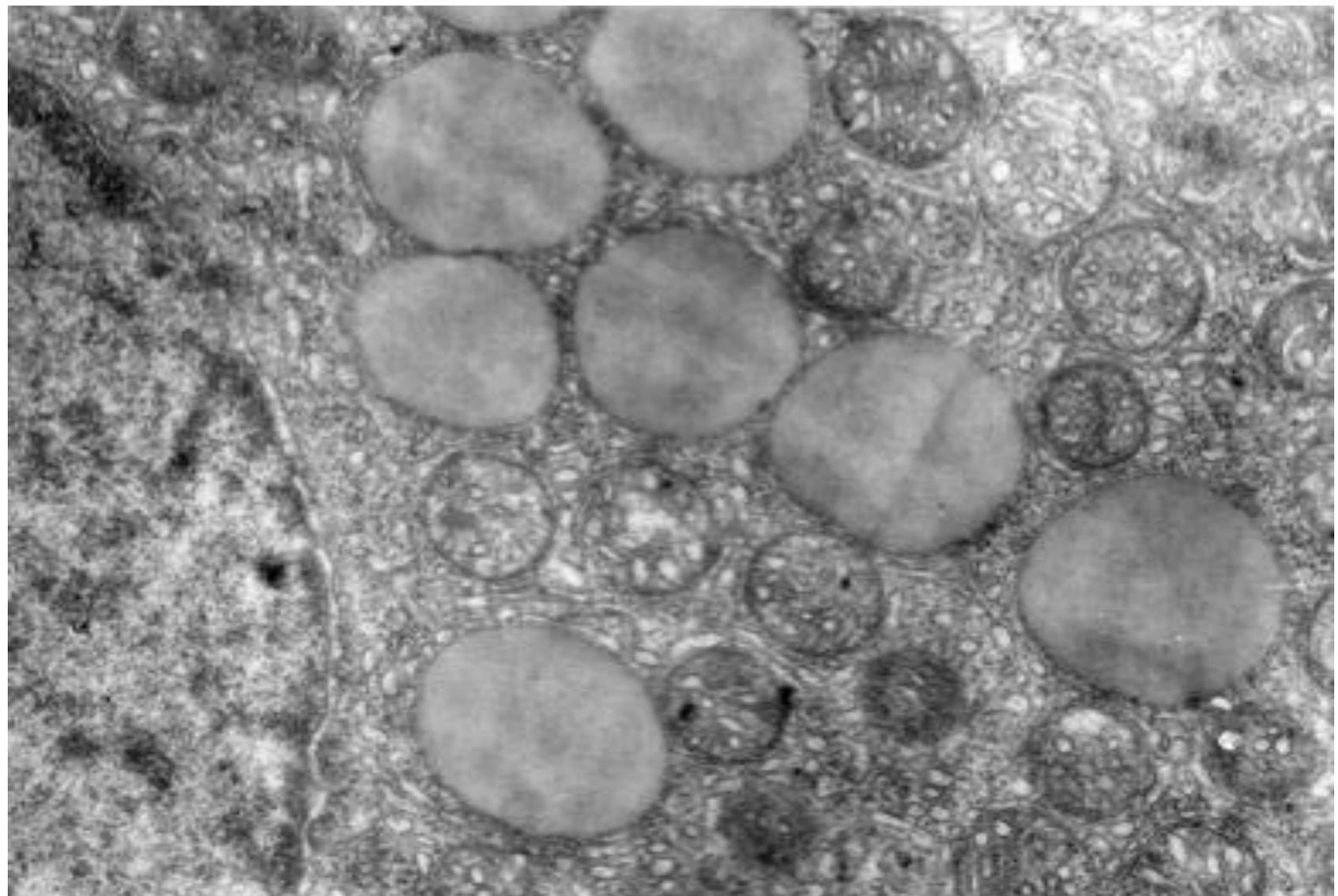

Стероидсинтезирующая секреторная клетка





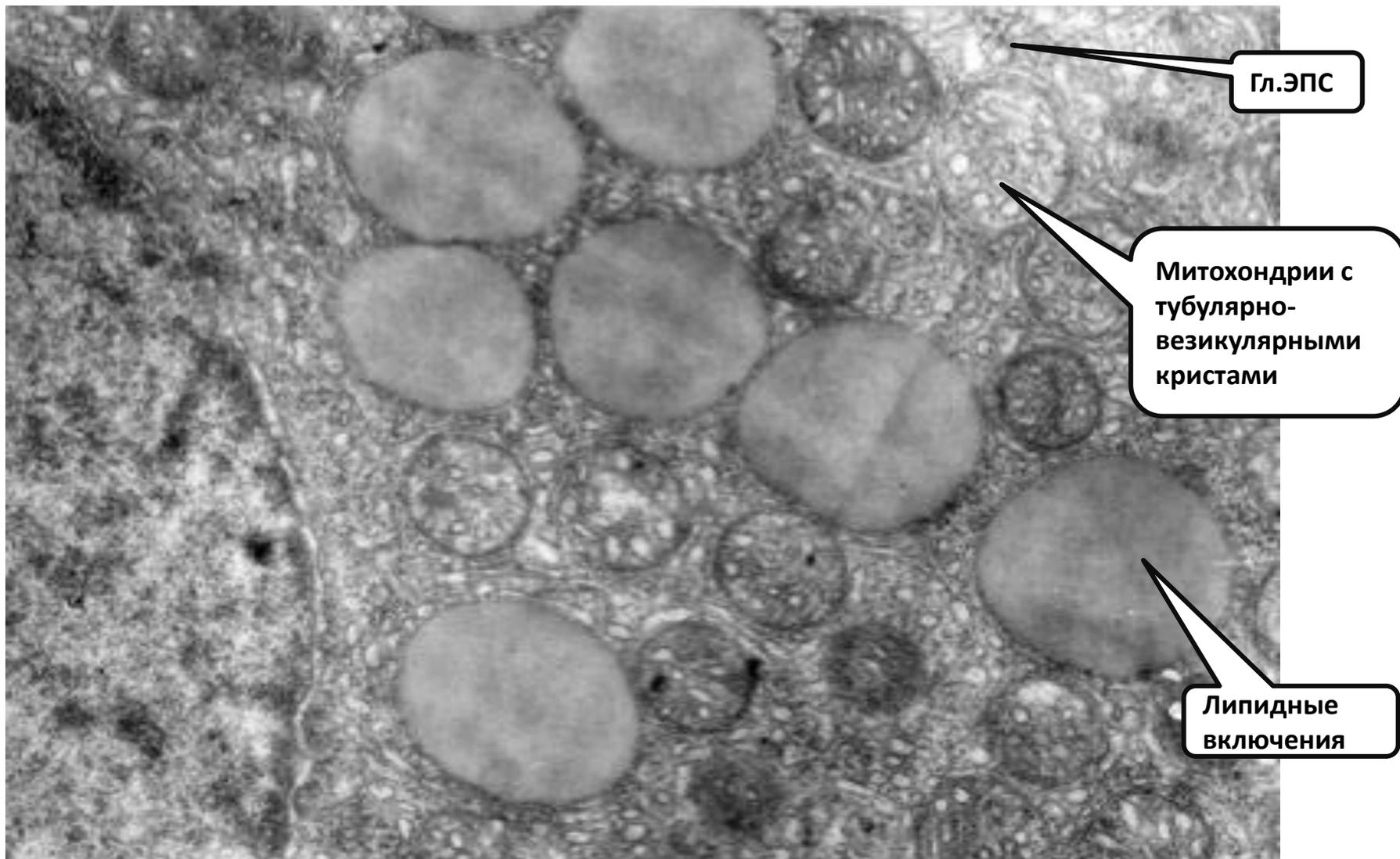

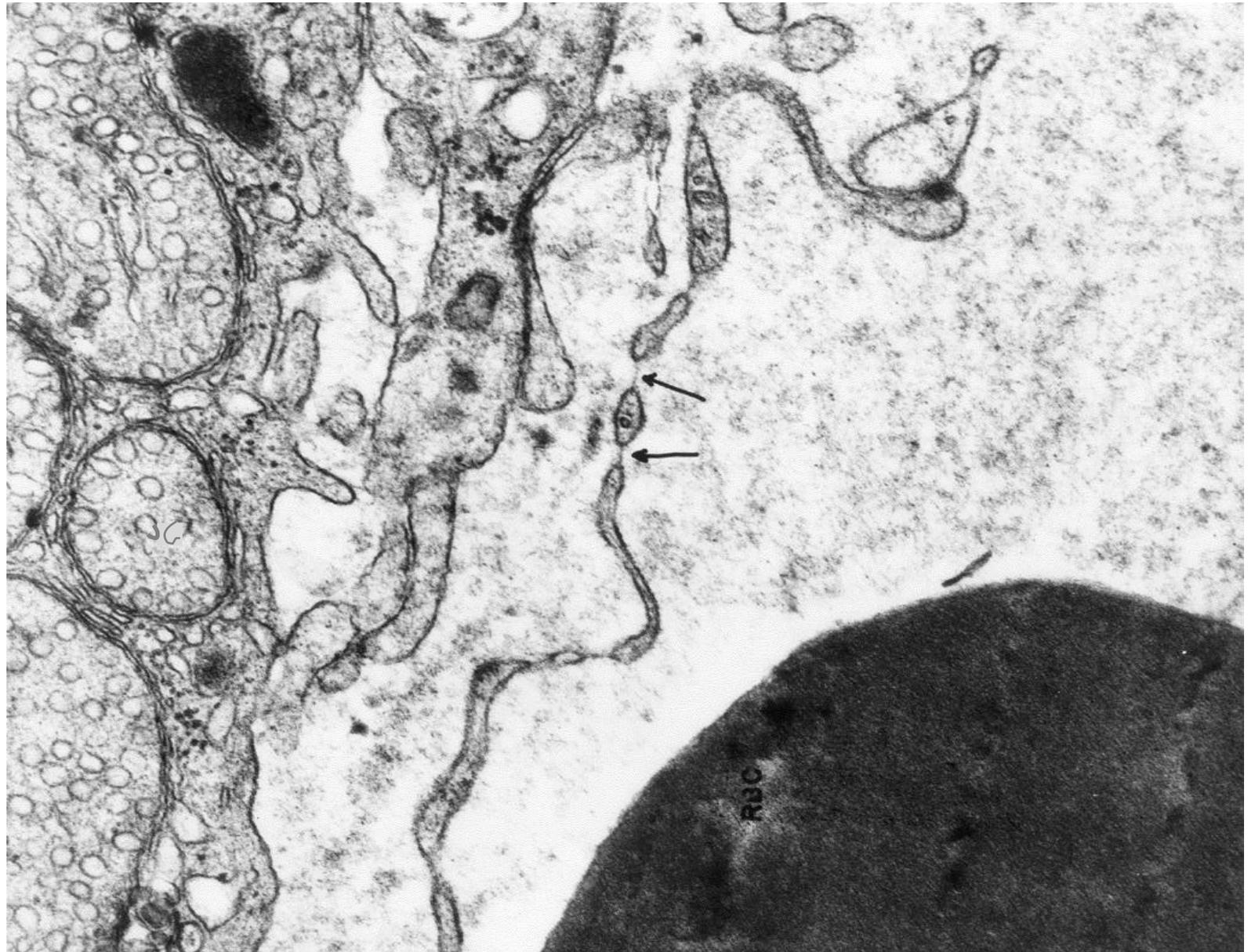

Стероидсинтезирующая секреторная клетка



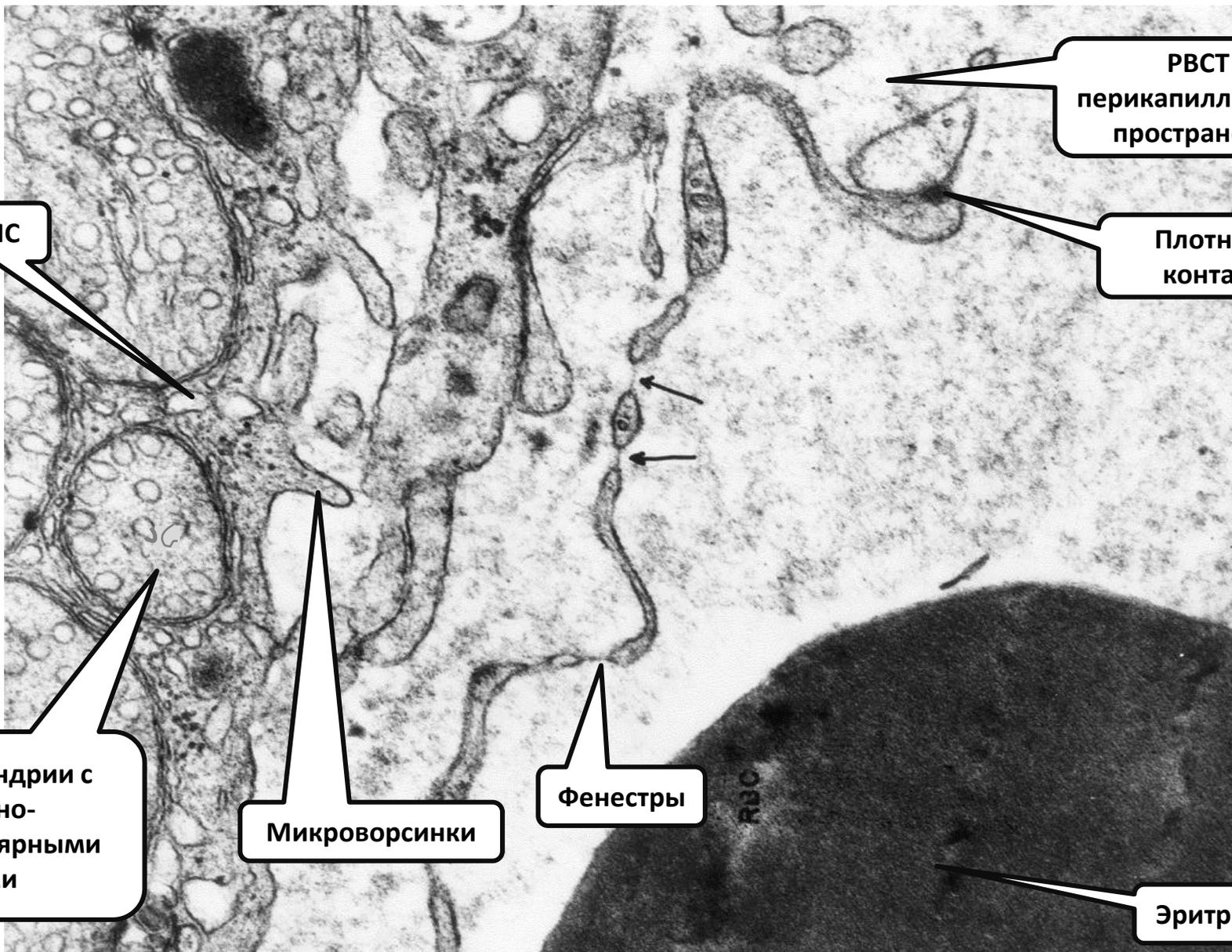

гл.ЭПС

РВСТ
перикапиллярного
пространства

Плотный
контакт

Митохондрии с
тубулярно-
везикулярными
кристами

Микроворсинки

Фенестры

Эритроцит

RBC