Дифференцировка клеток. Гистогенез. Эмбриогенез

*Кафедра гистологии, эмбриологии и цитологии л/ф
РНИМУ им.Н.И.Пирогова*

Препарат №21 «Митоз растительной клетки»
Окраска: железный гематоксилин

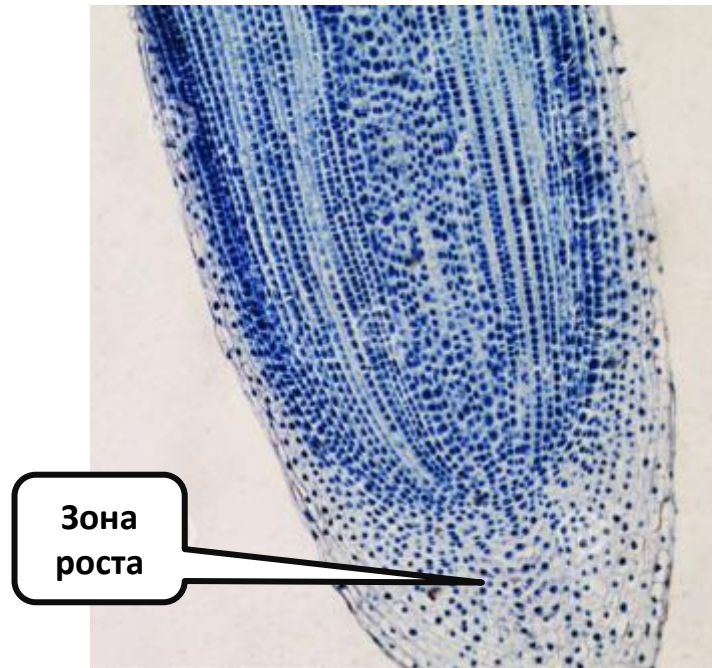

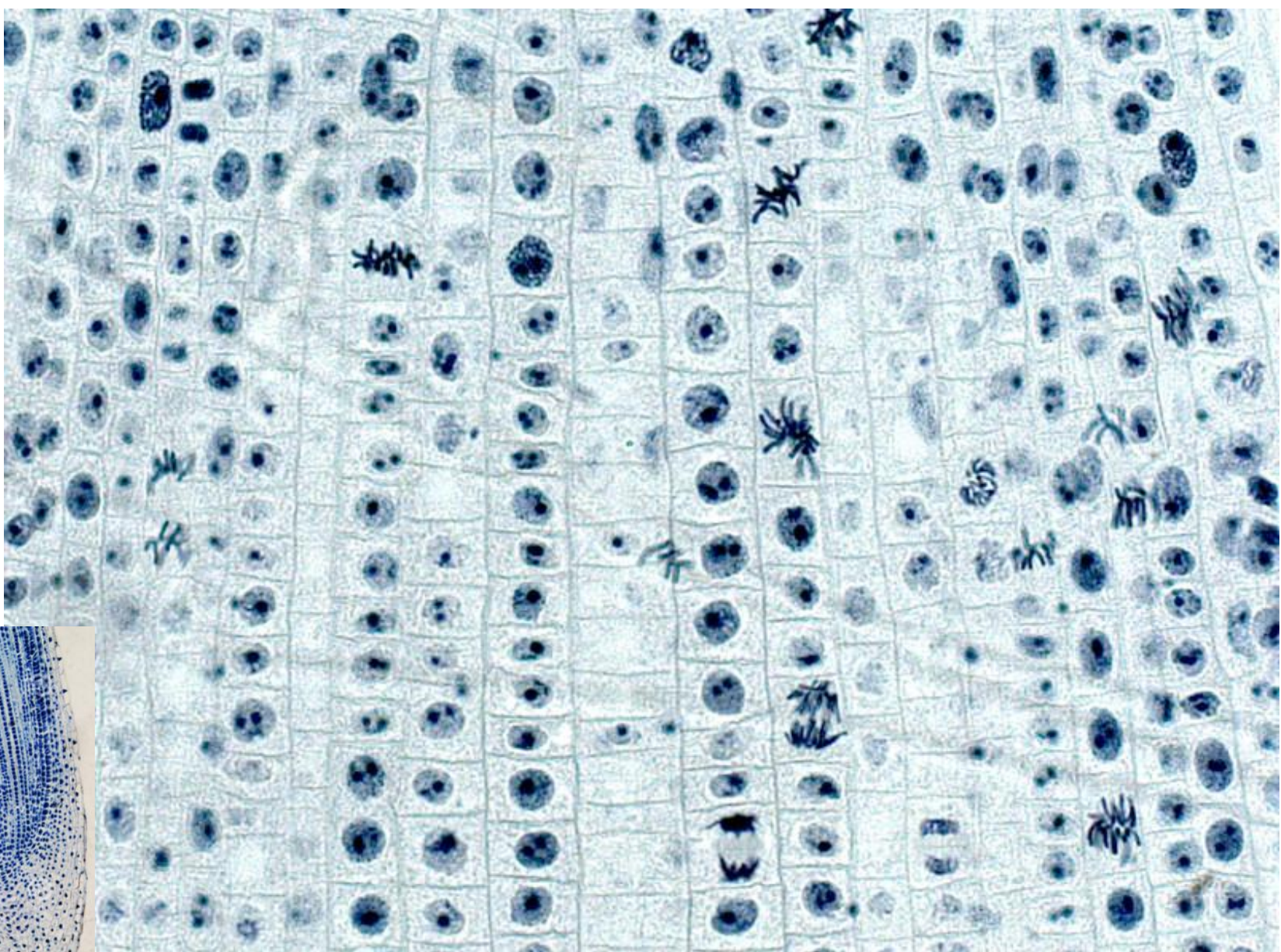

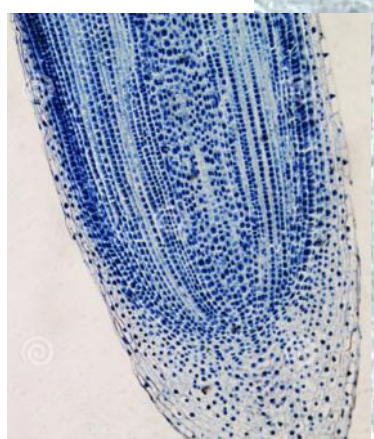

Препарат №21 «Митоз растительной клетки. Корешок лука»
Окраска: железный гематоксилин

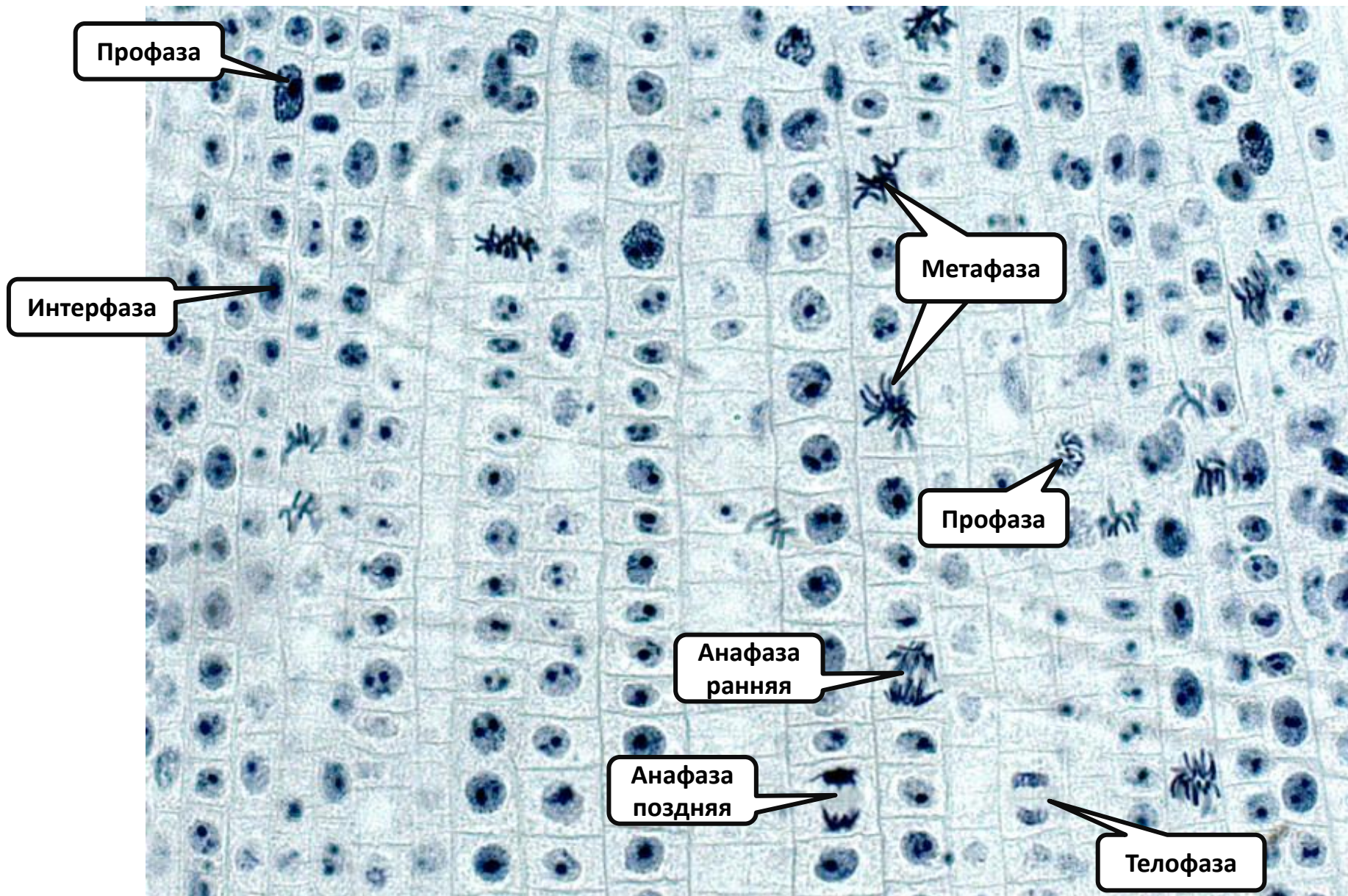

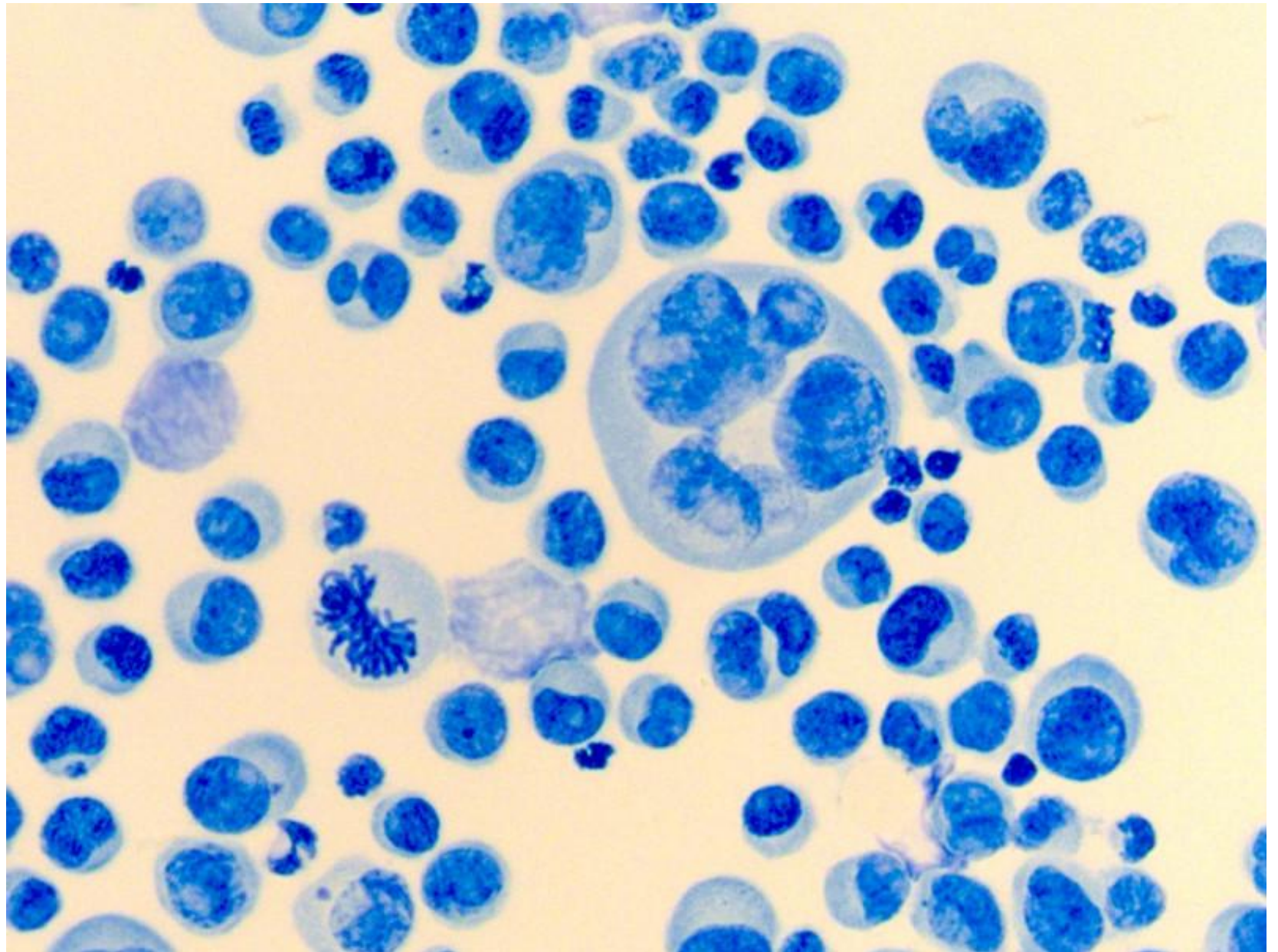

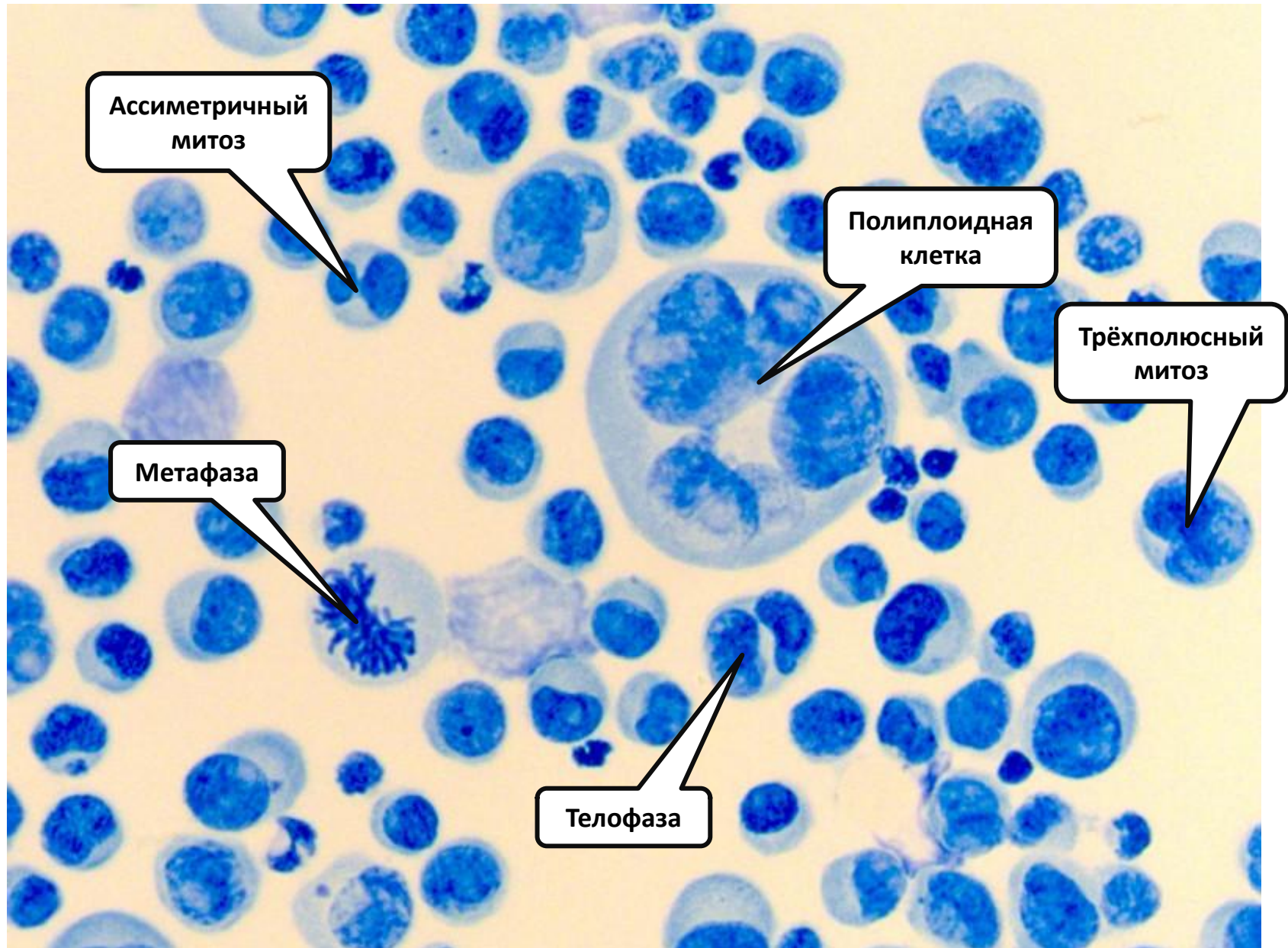

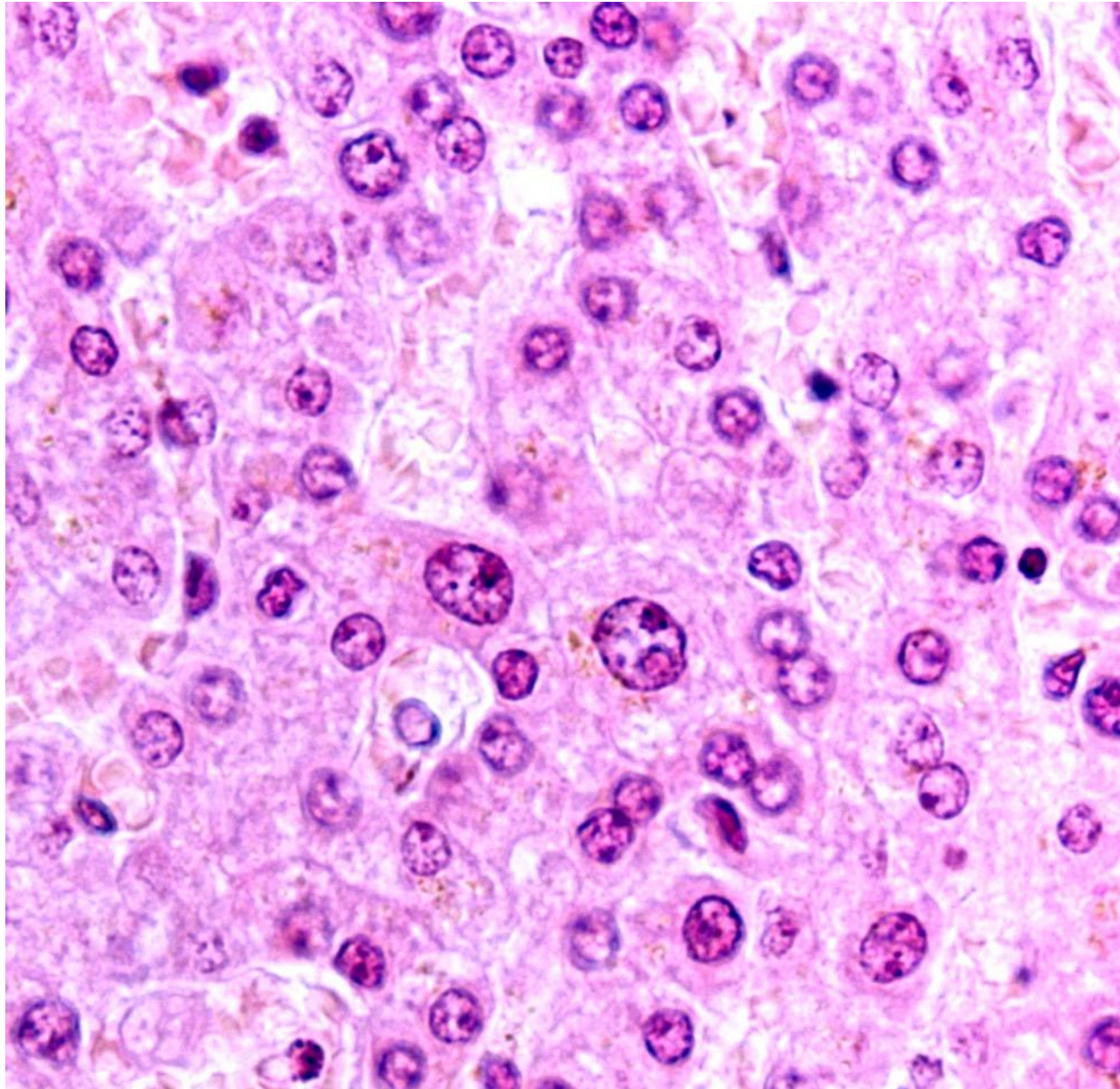

Препарат №20 «Печень человека»
Окраска: гематоксилин-эозин



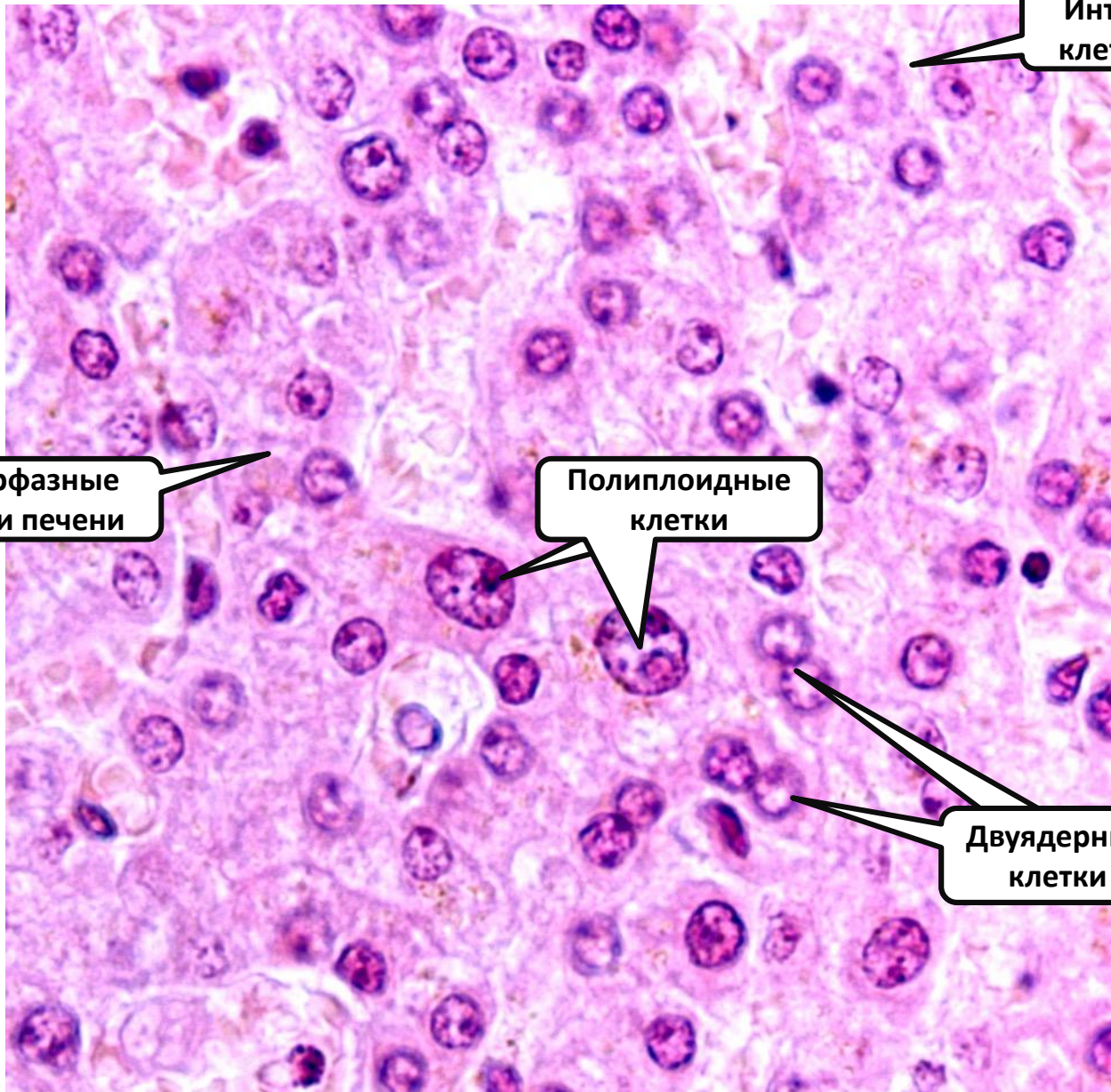

Интерфазные
клетки печени

Интерфазные
клетки печени

Полипloidные
клетки

Двухъядерные
клетки



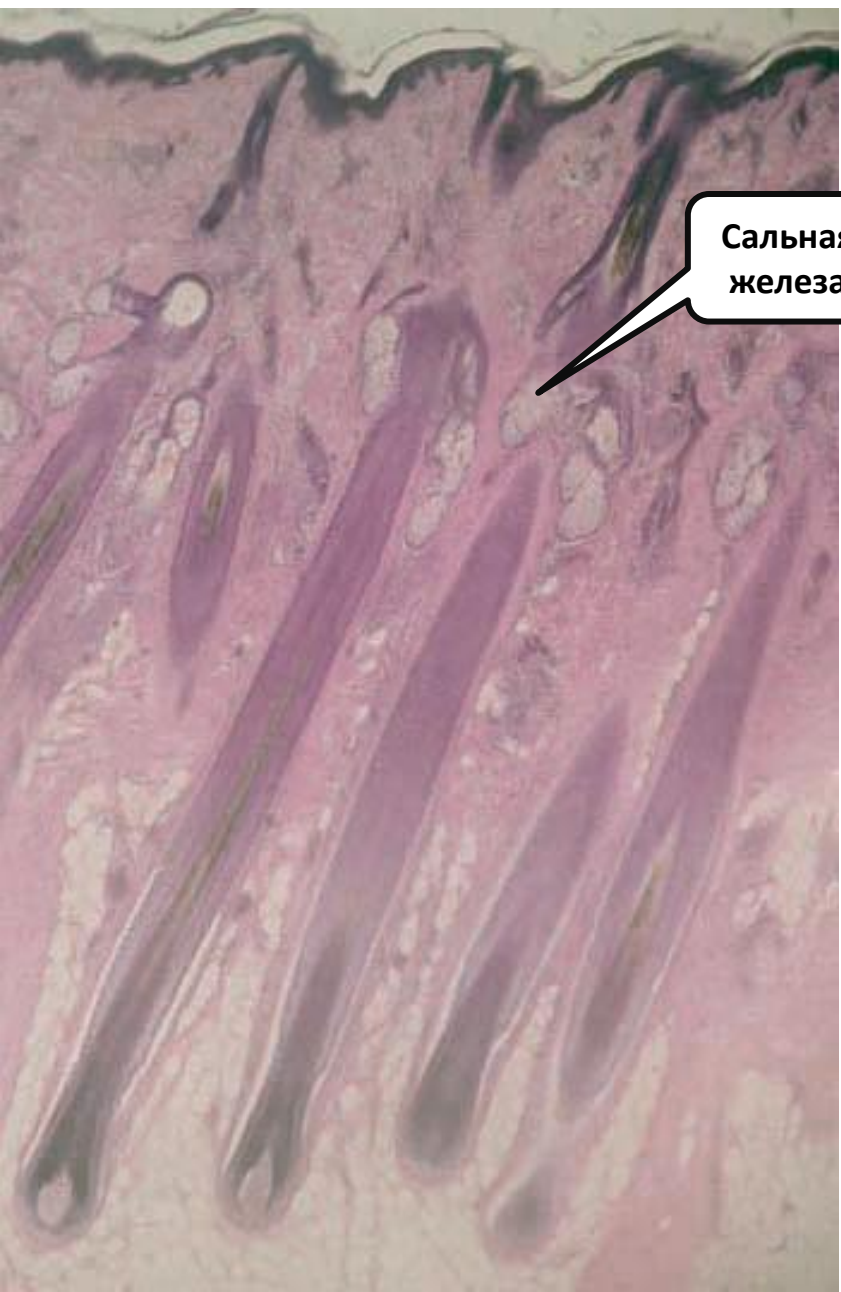

Сальная
железа

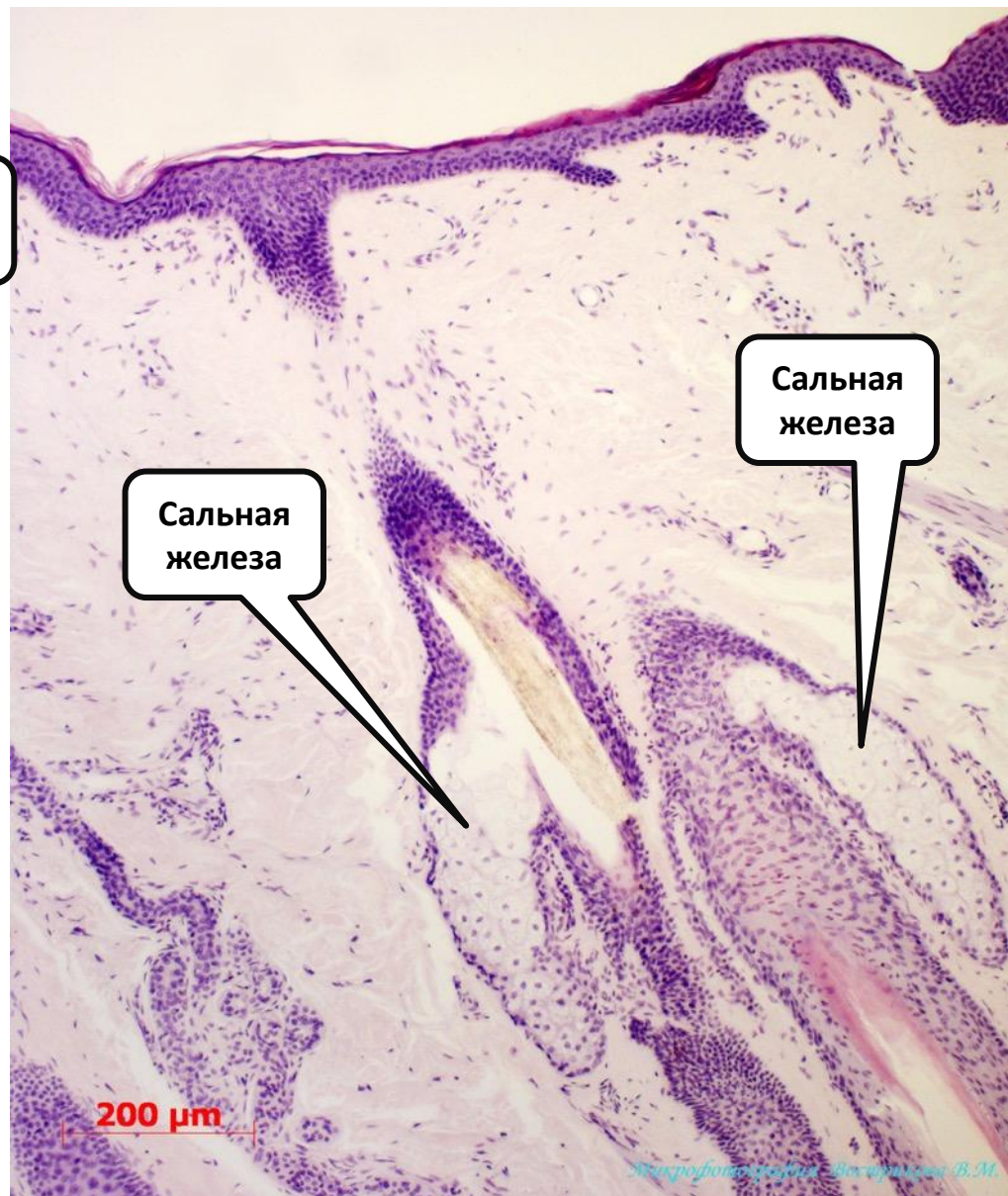

Сальная
железа

Сальная
железа

200 µm

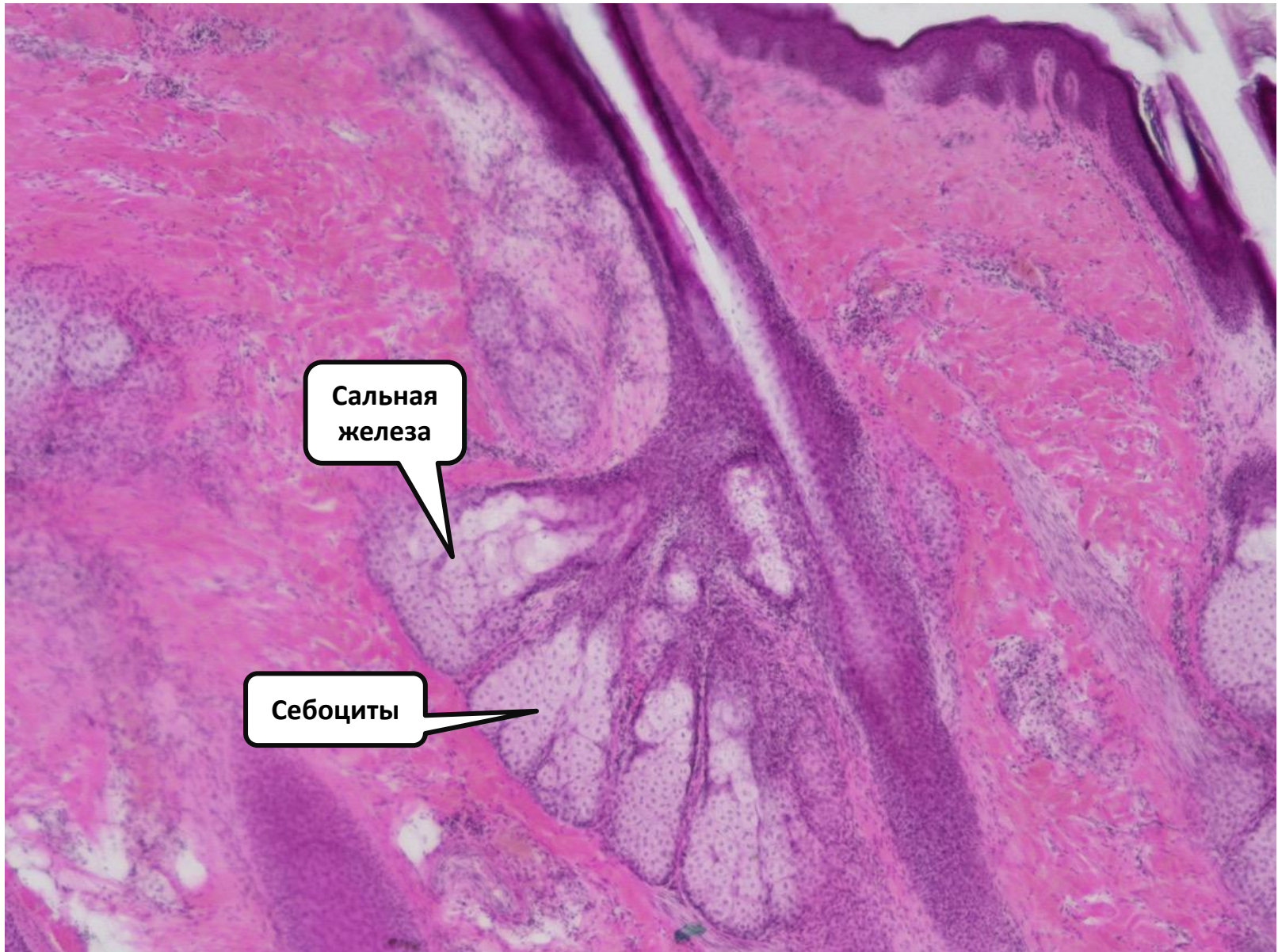

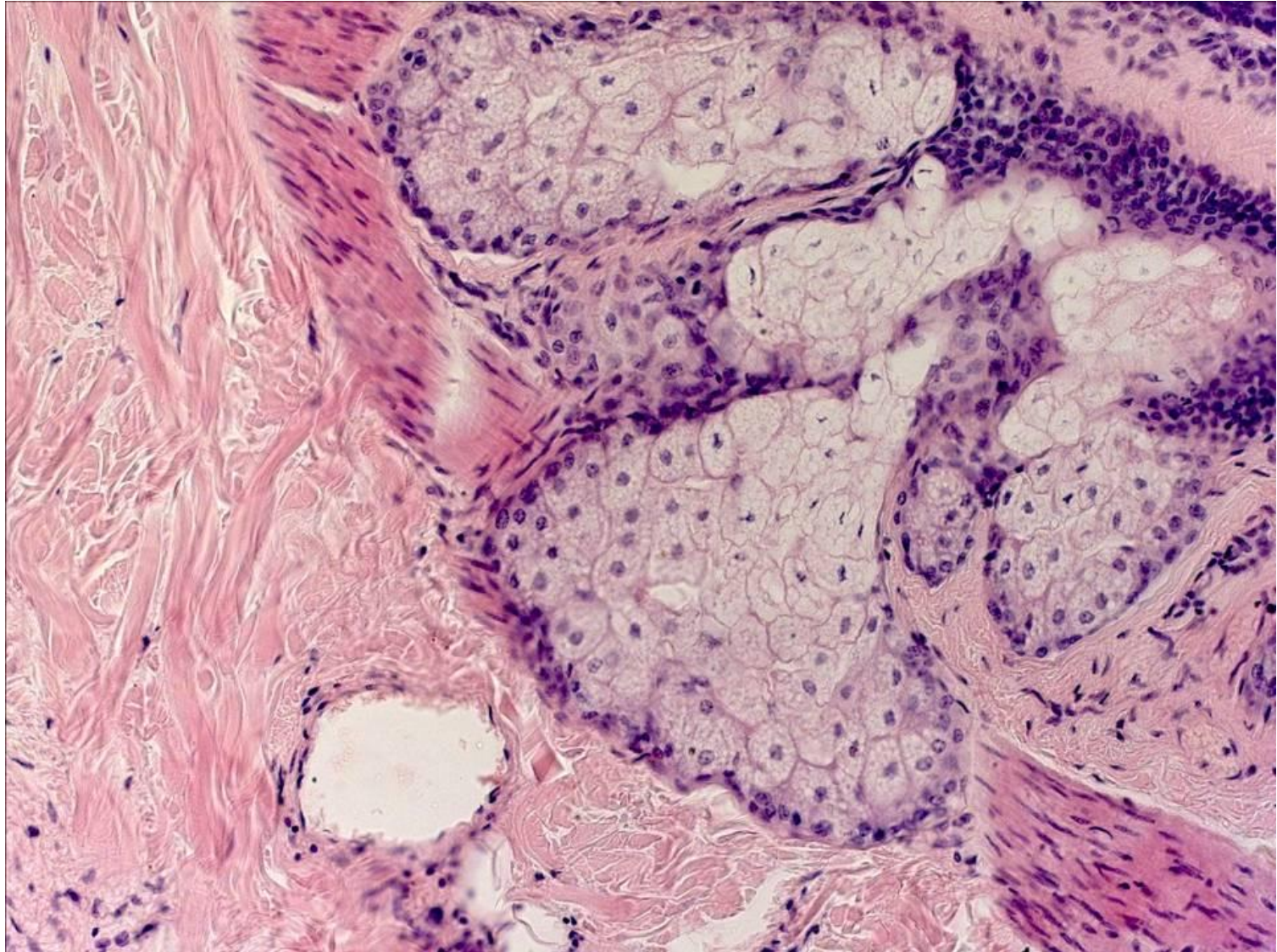

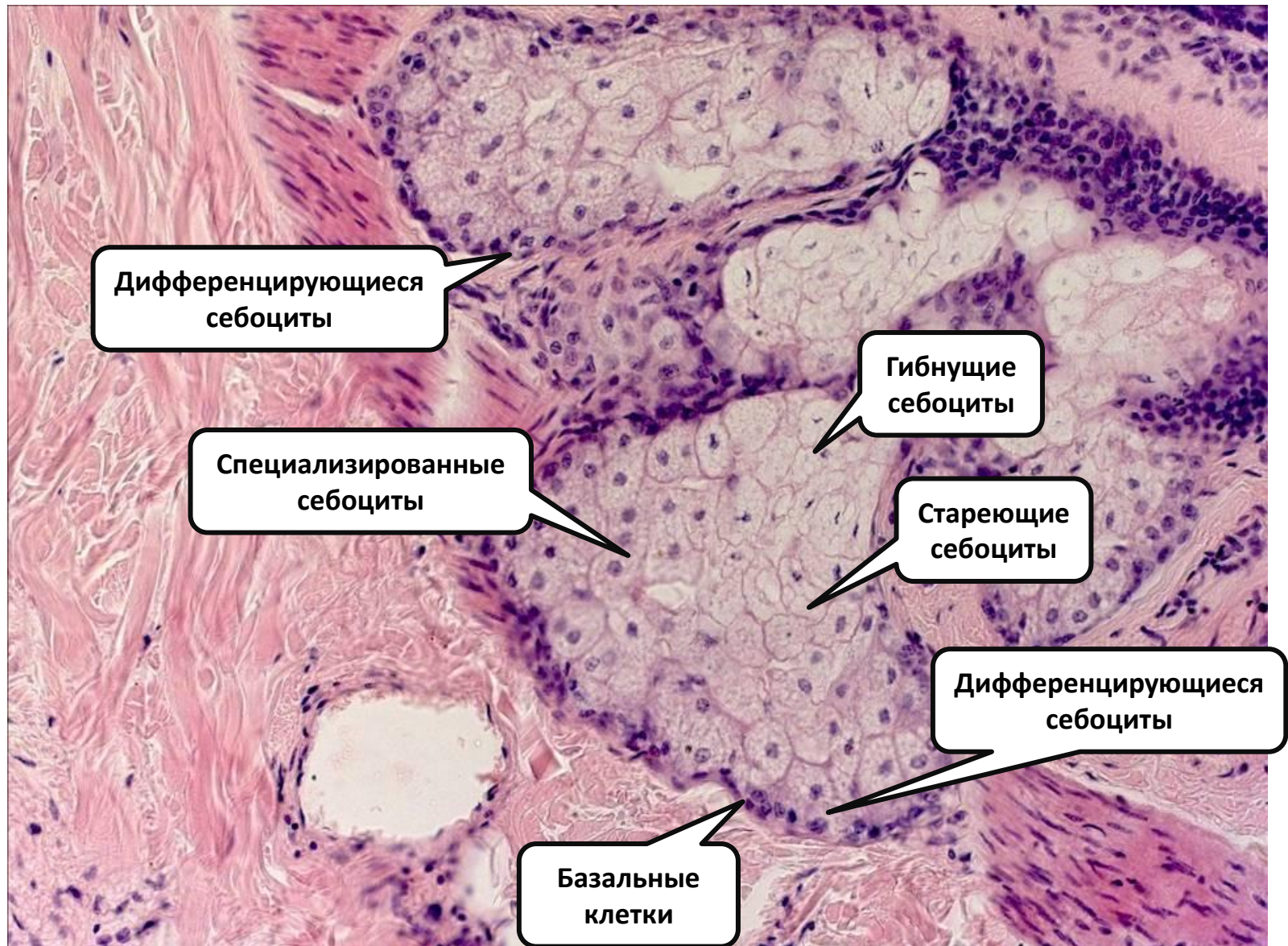

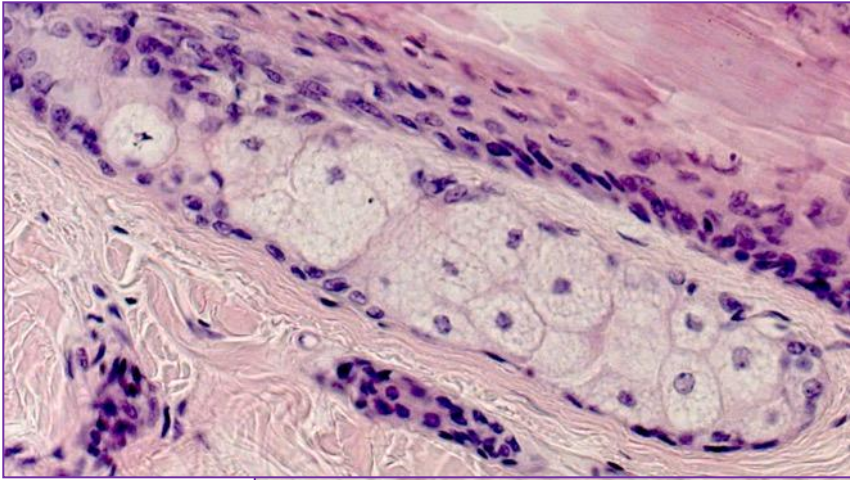

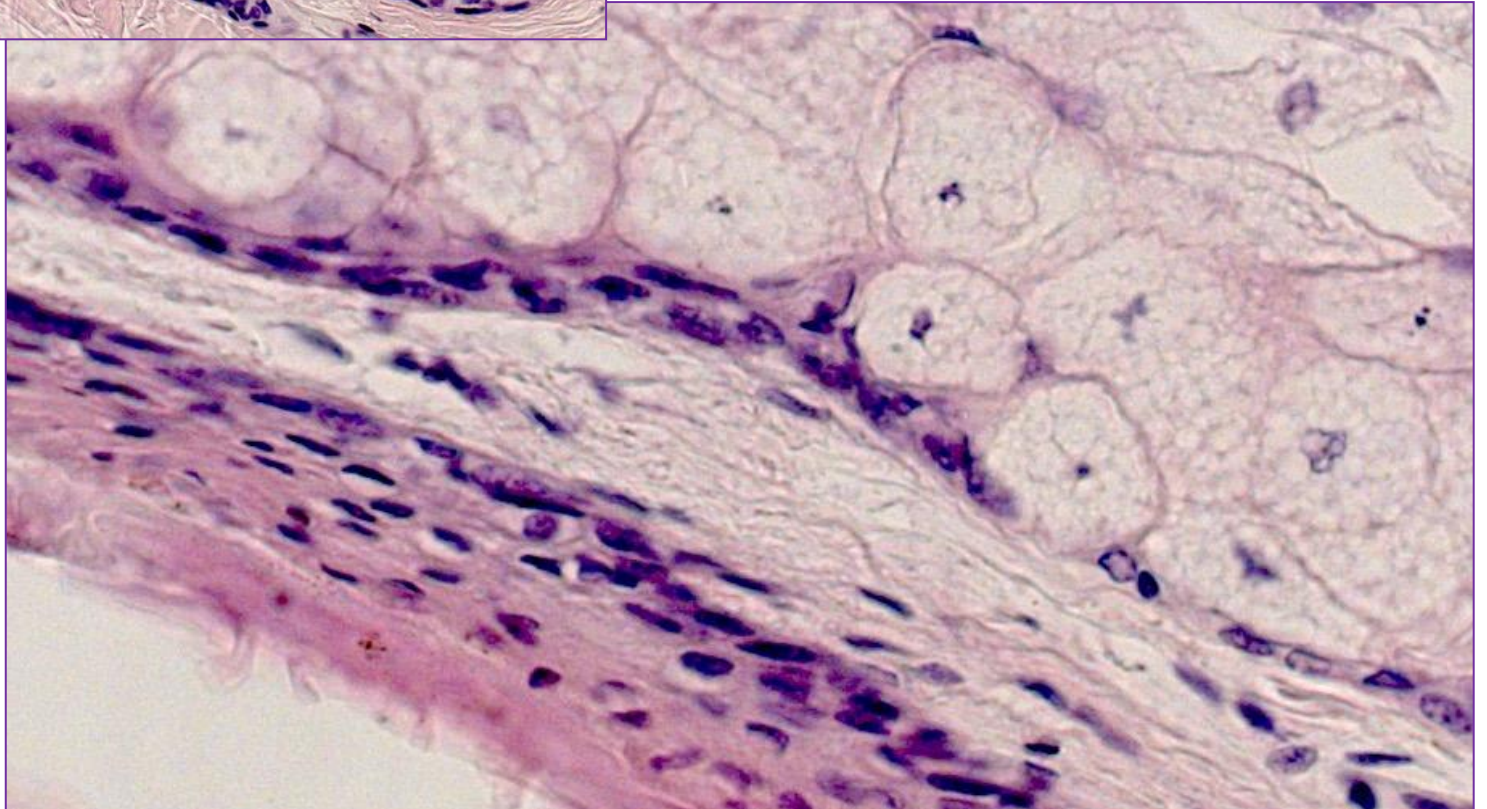

Препарат №51 «Клетки на разных этапах жизненного цикла. Сальная железа»
Окраска: гематоксилин-эозин

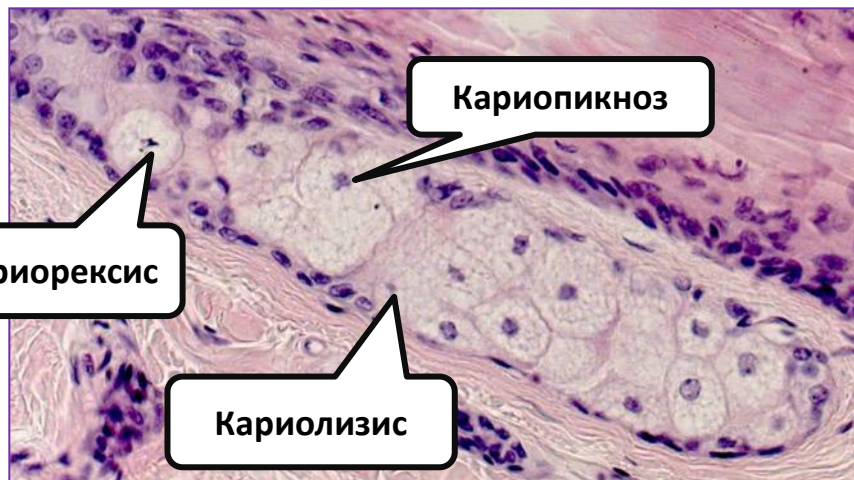

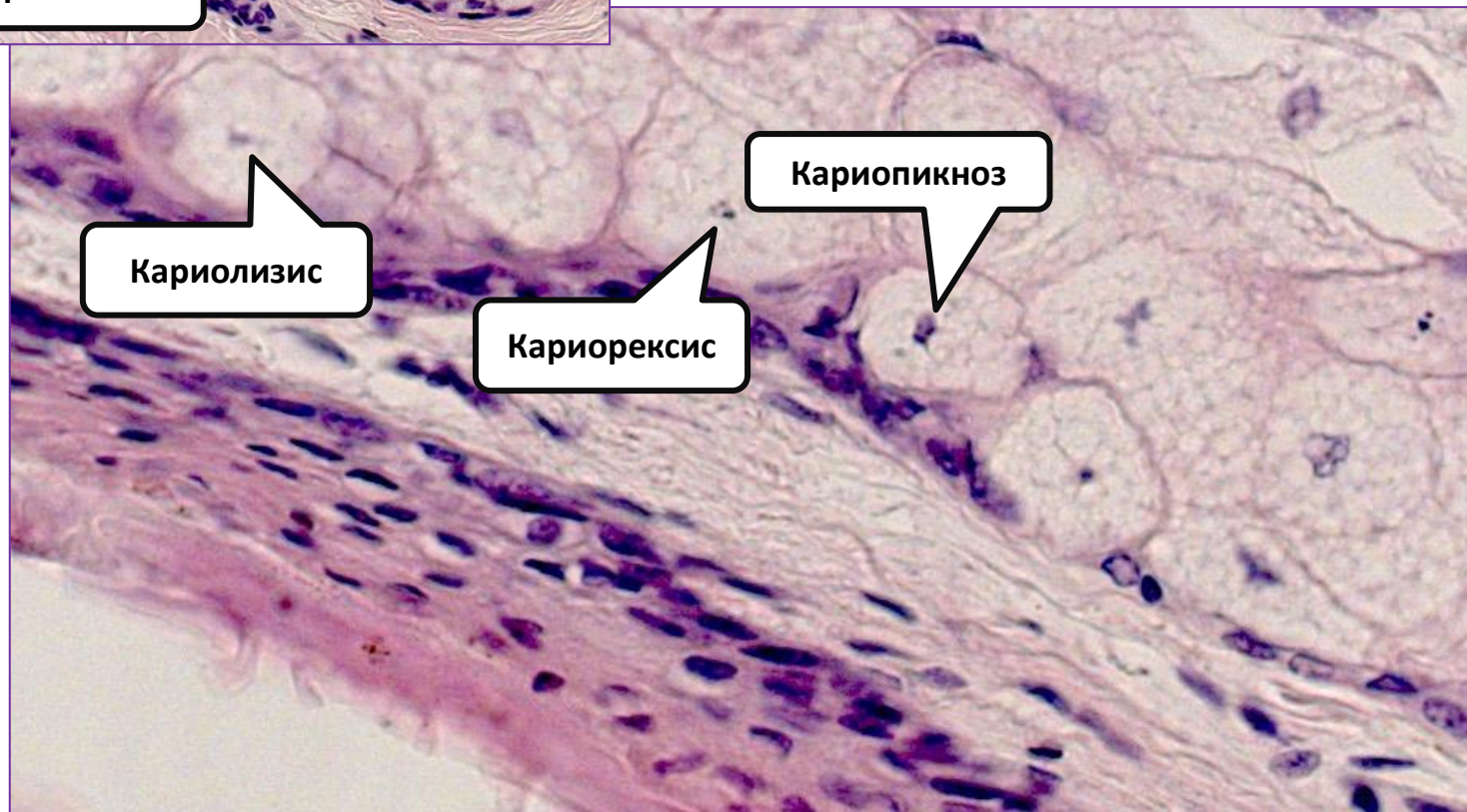

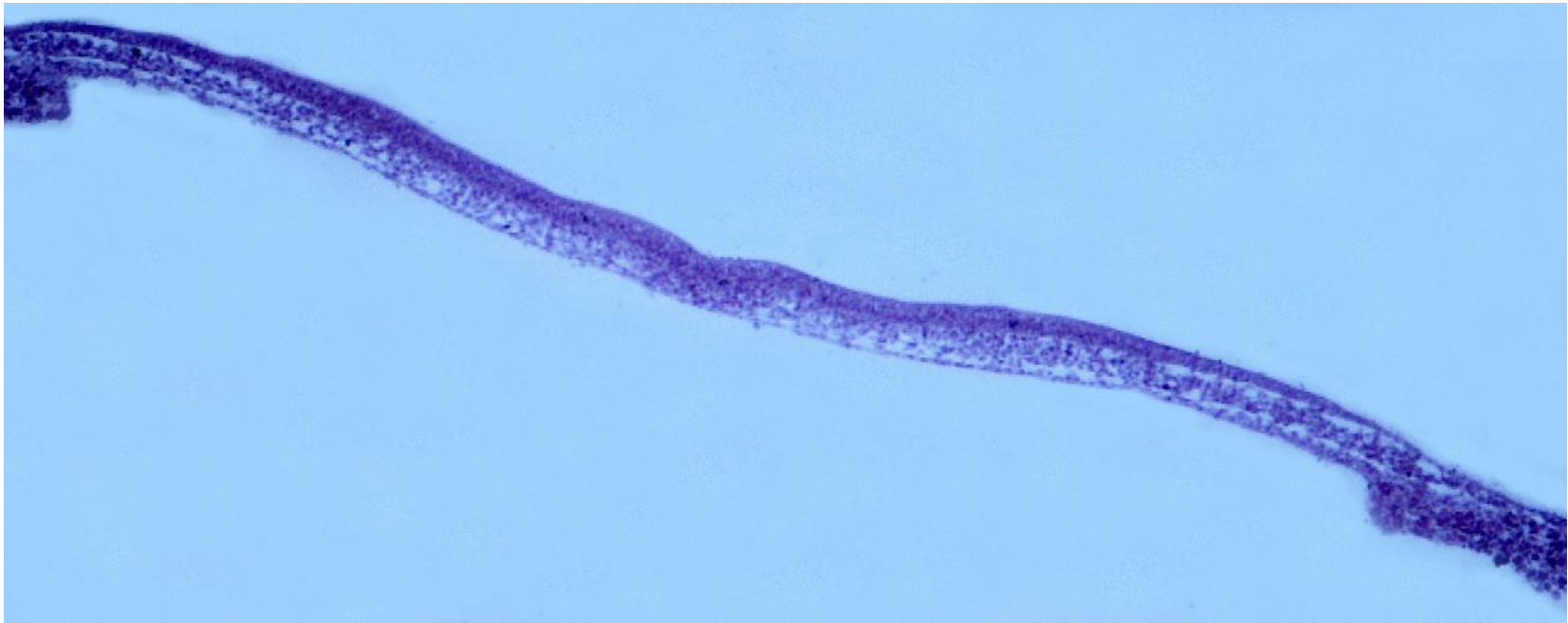

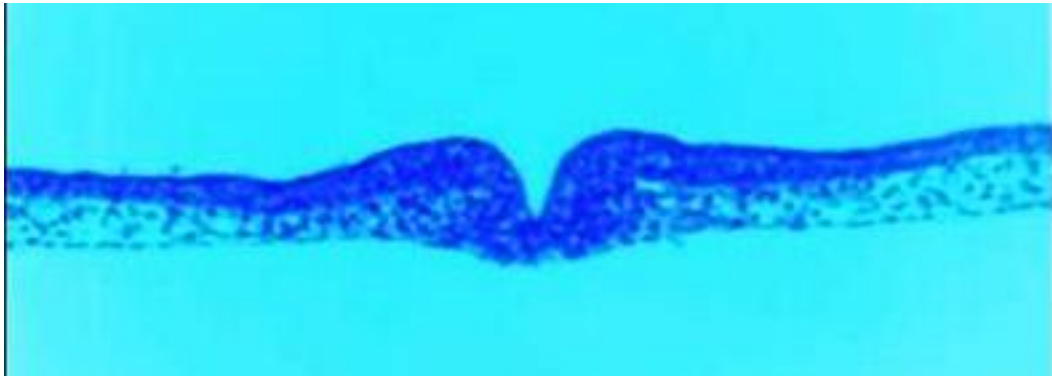

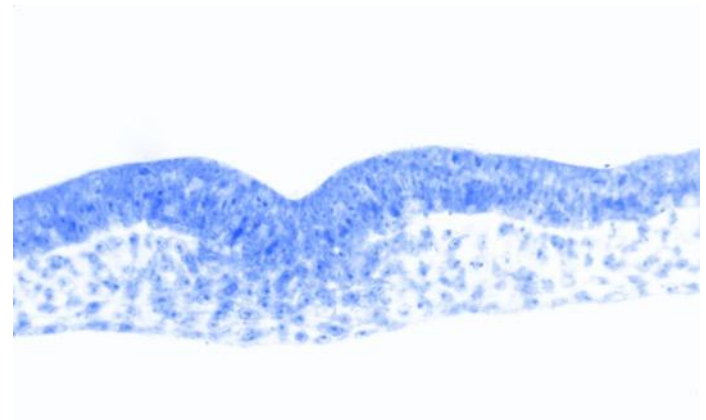

Препарат №37 «Первичная полоска зародыша курицы (поперечный срез)»
Окраска: гематоксилин-эозин





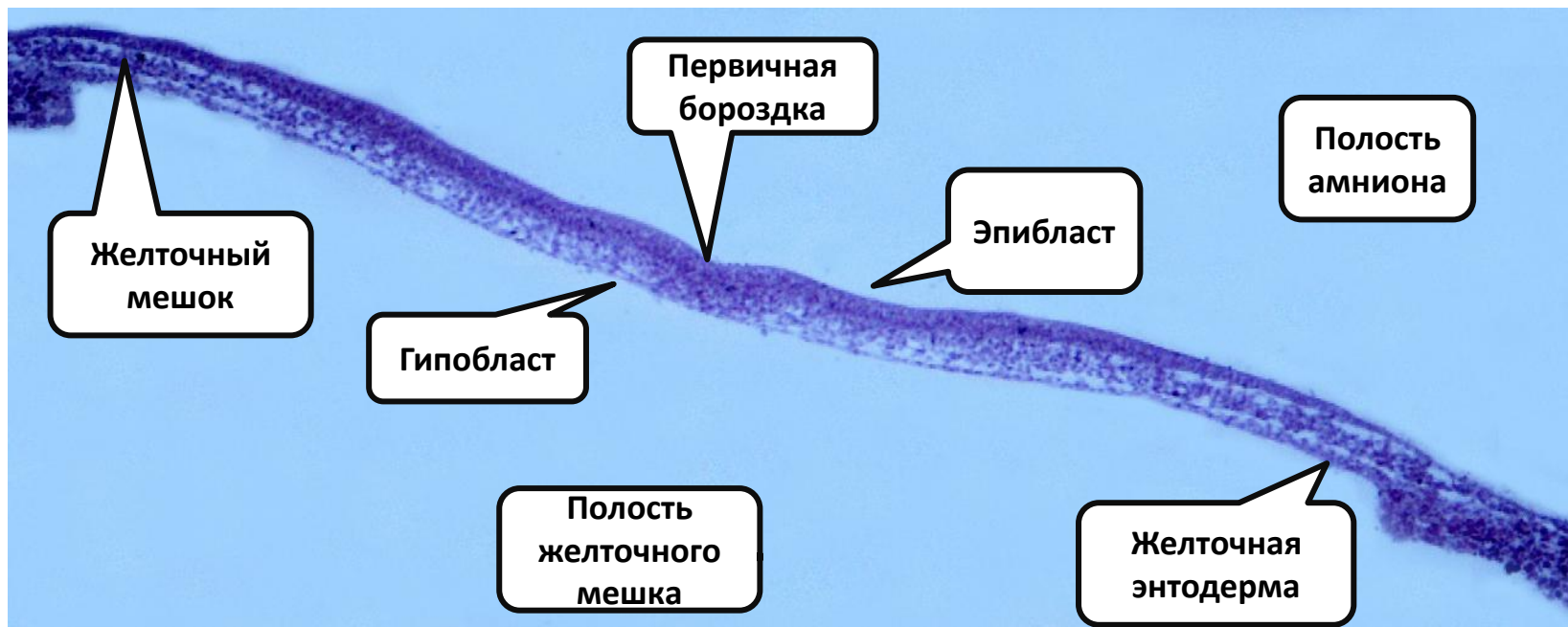

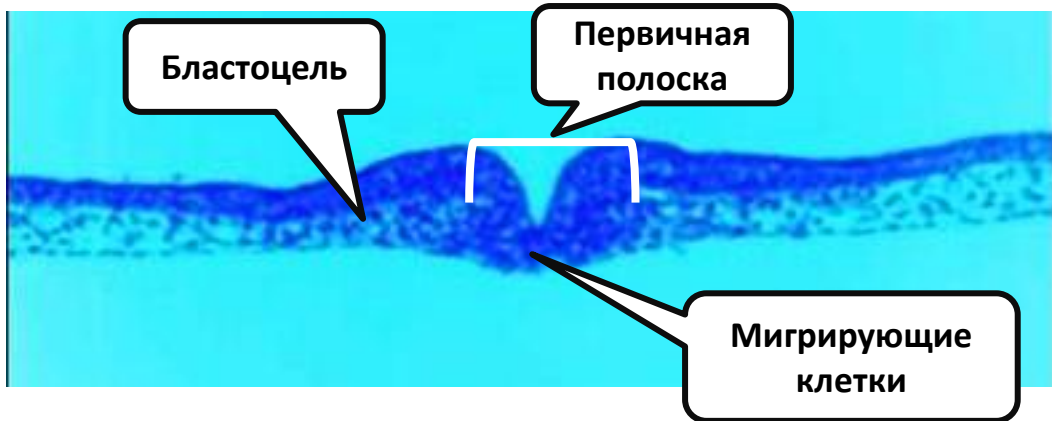

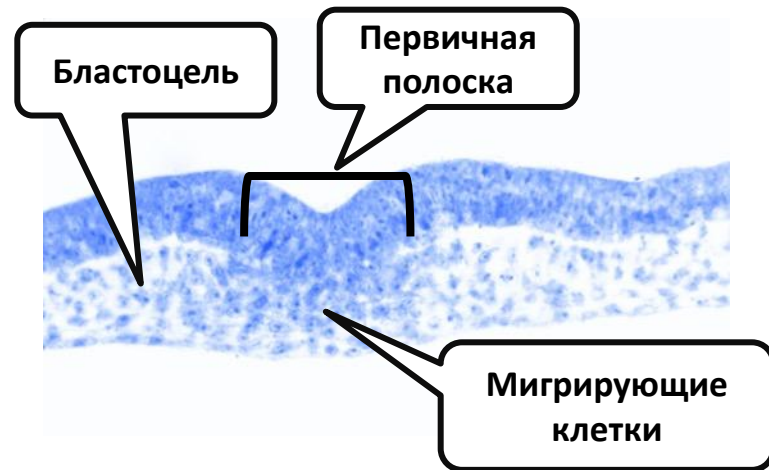

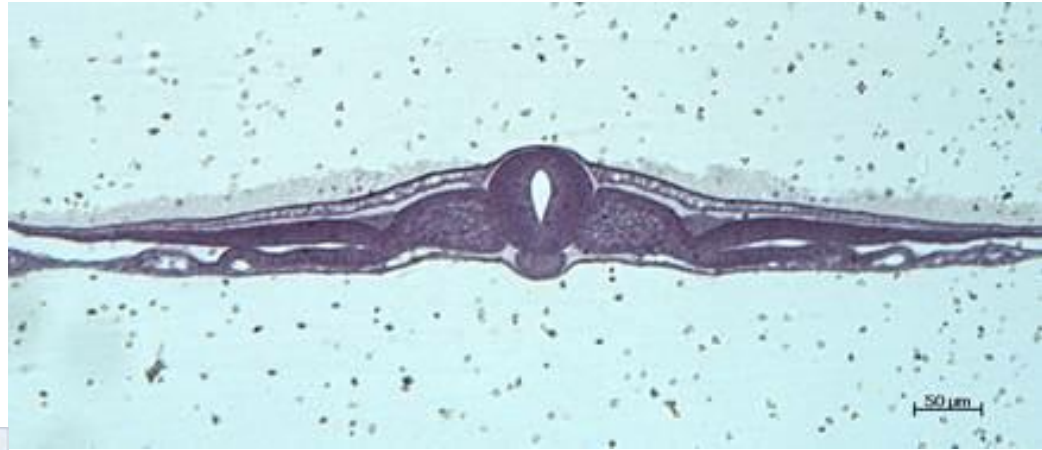

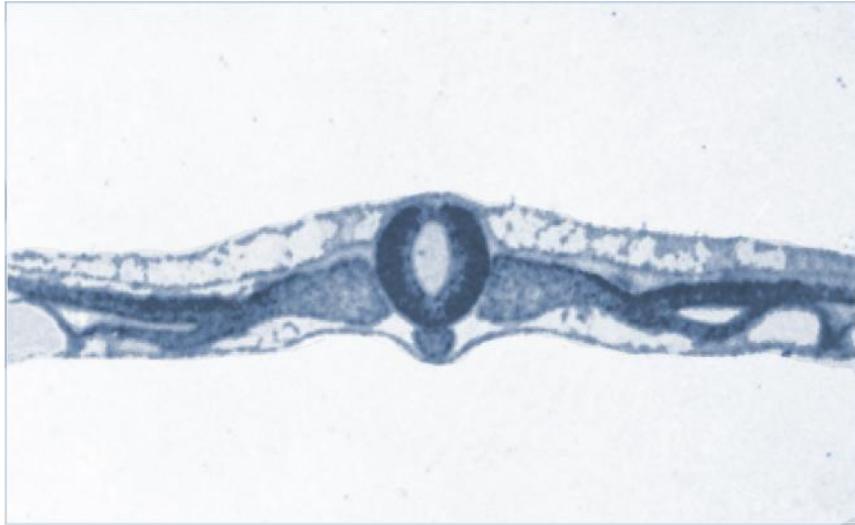

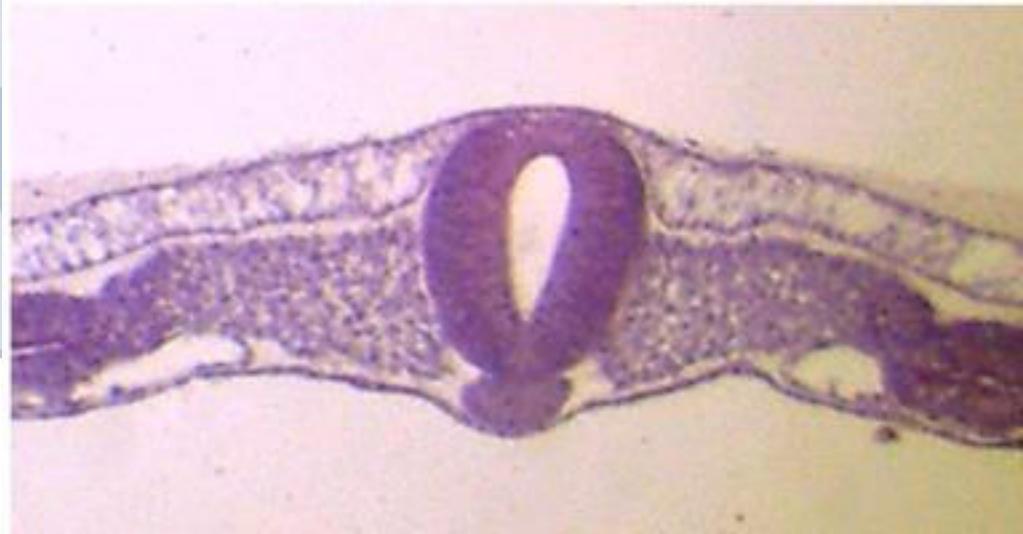

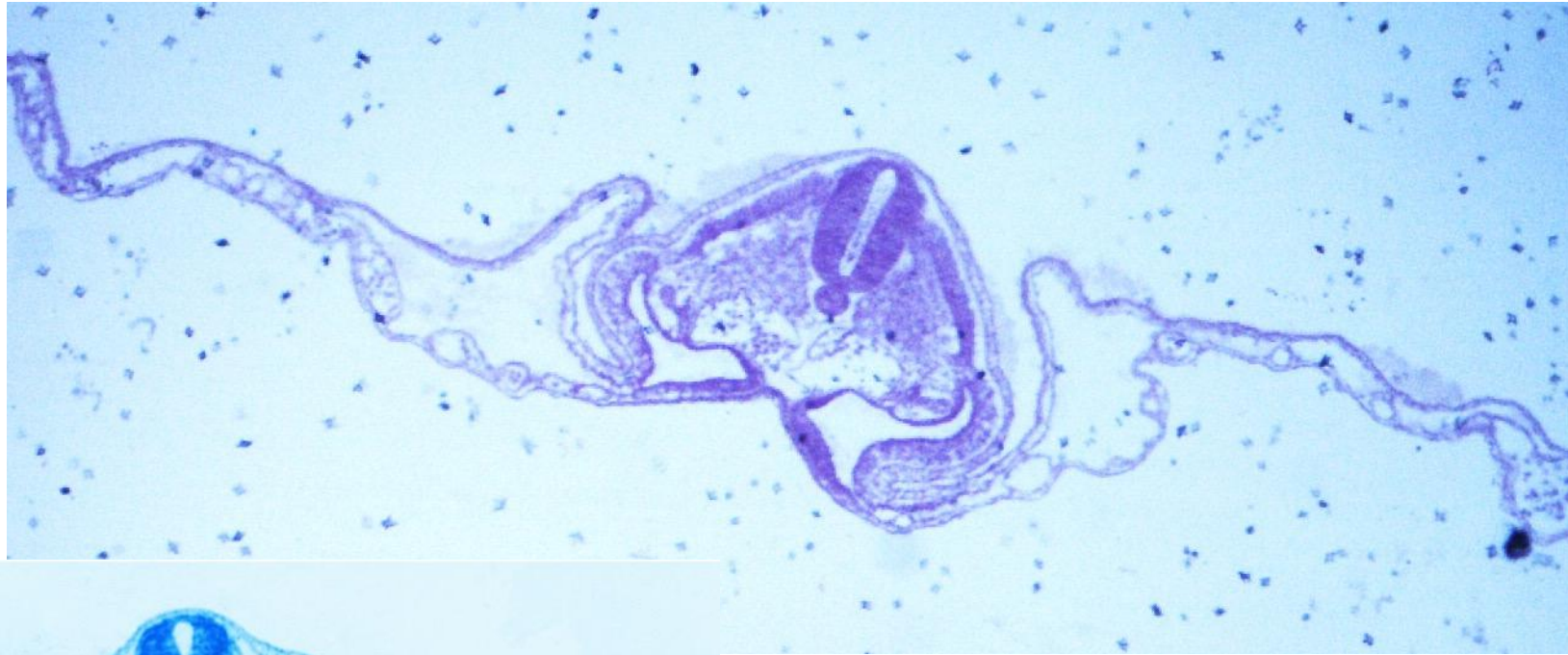

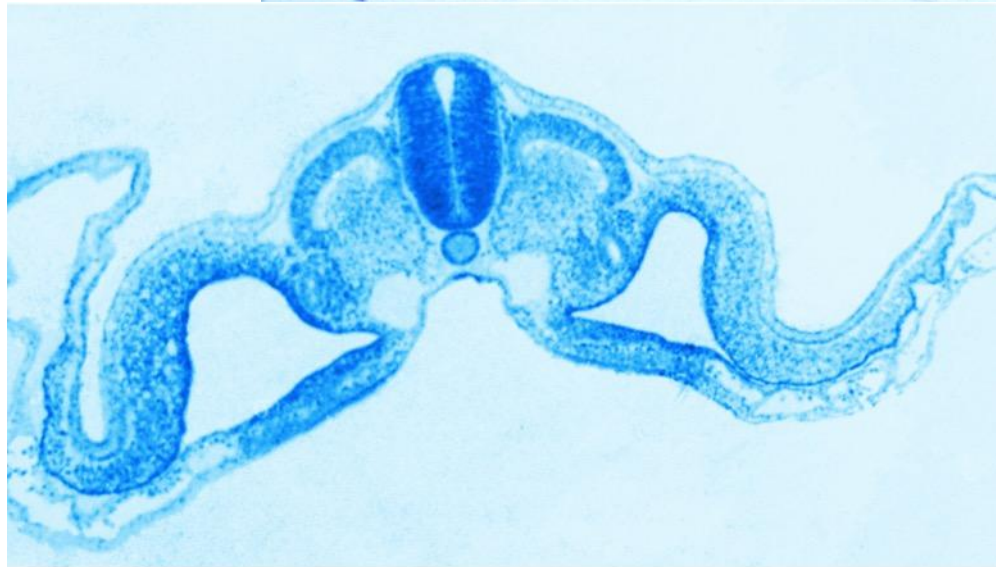

Препарат №39 «Туловищная и амниотическая складки зародыша курицы»
Окраска: гематоксилин-эозин



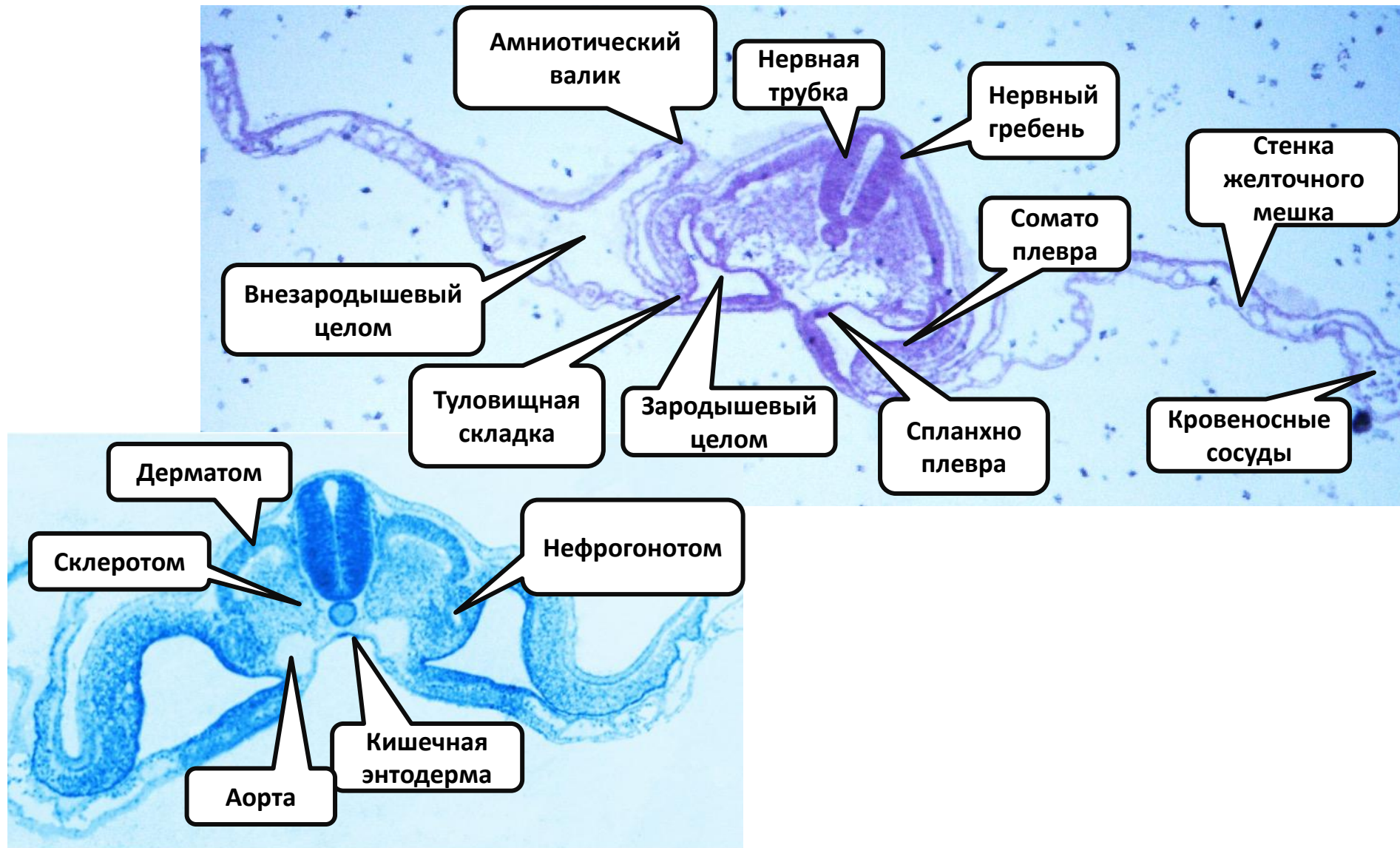

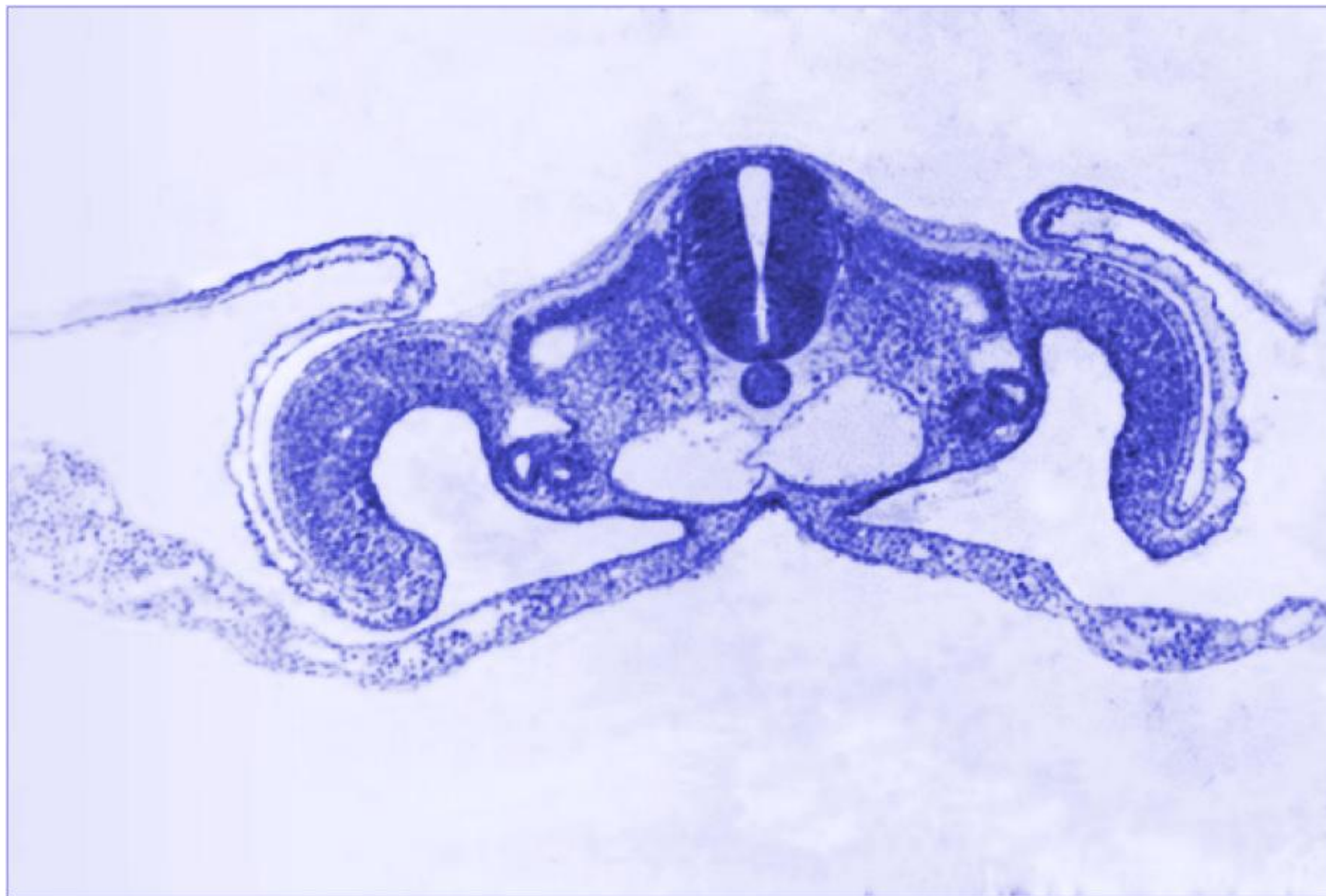

Препарат №39 «Туловищная и амниотическая складки зародыша курицы»
Окраска: гематоксилин-эозин

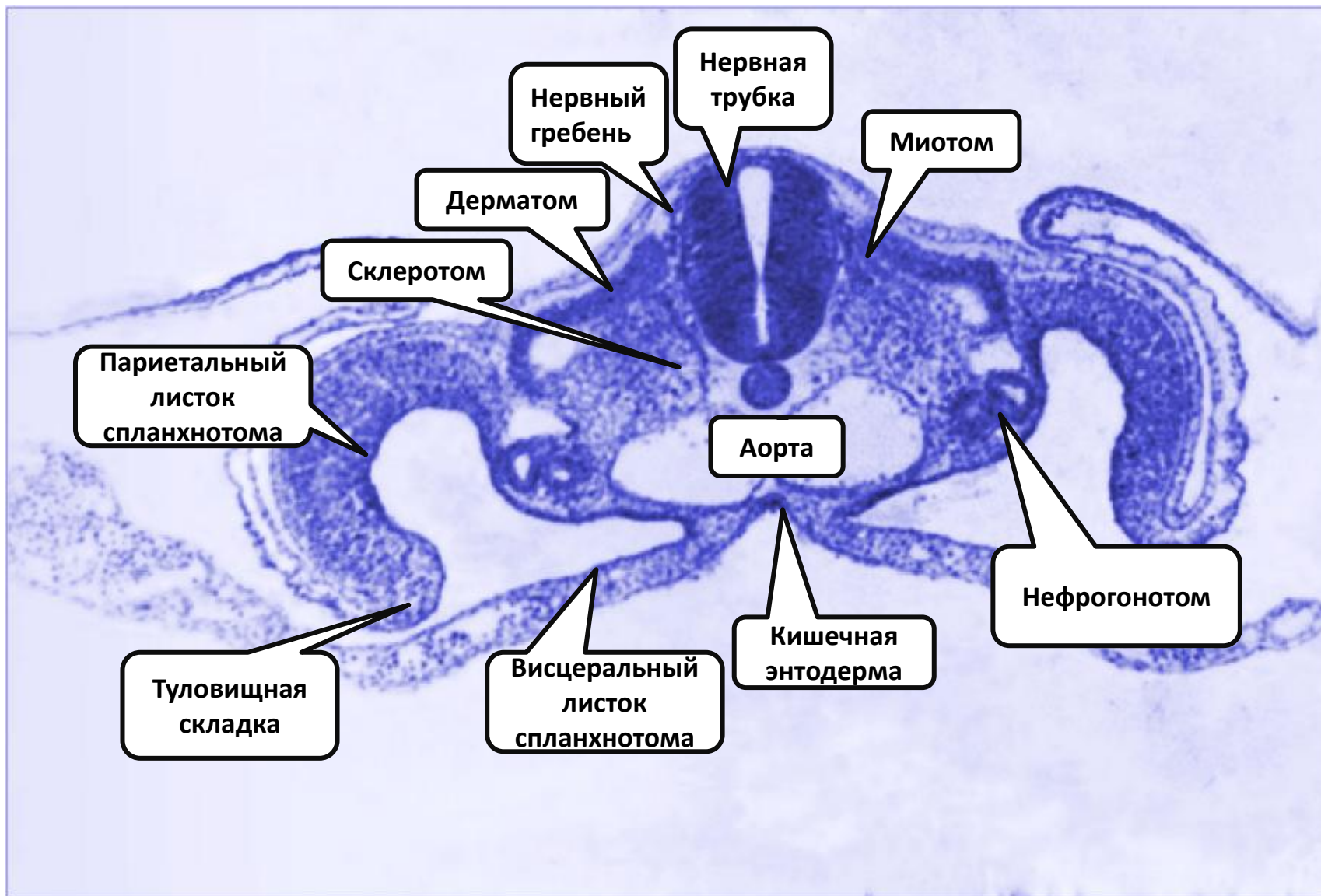

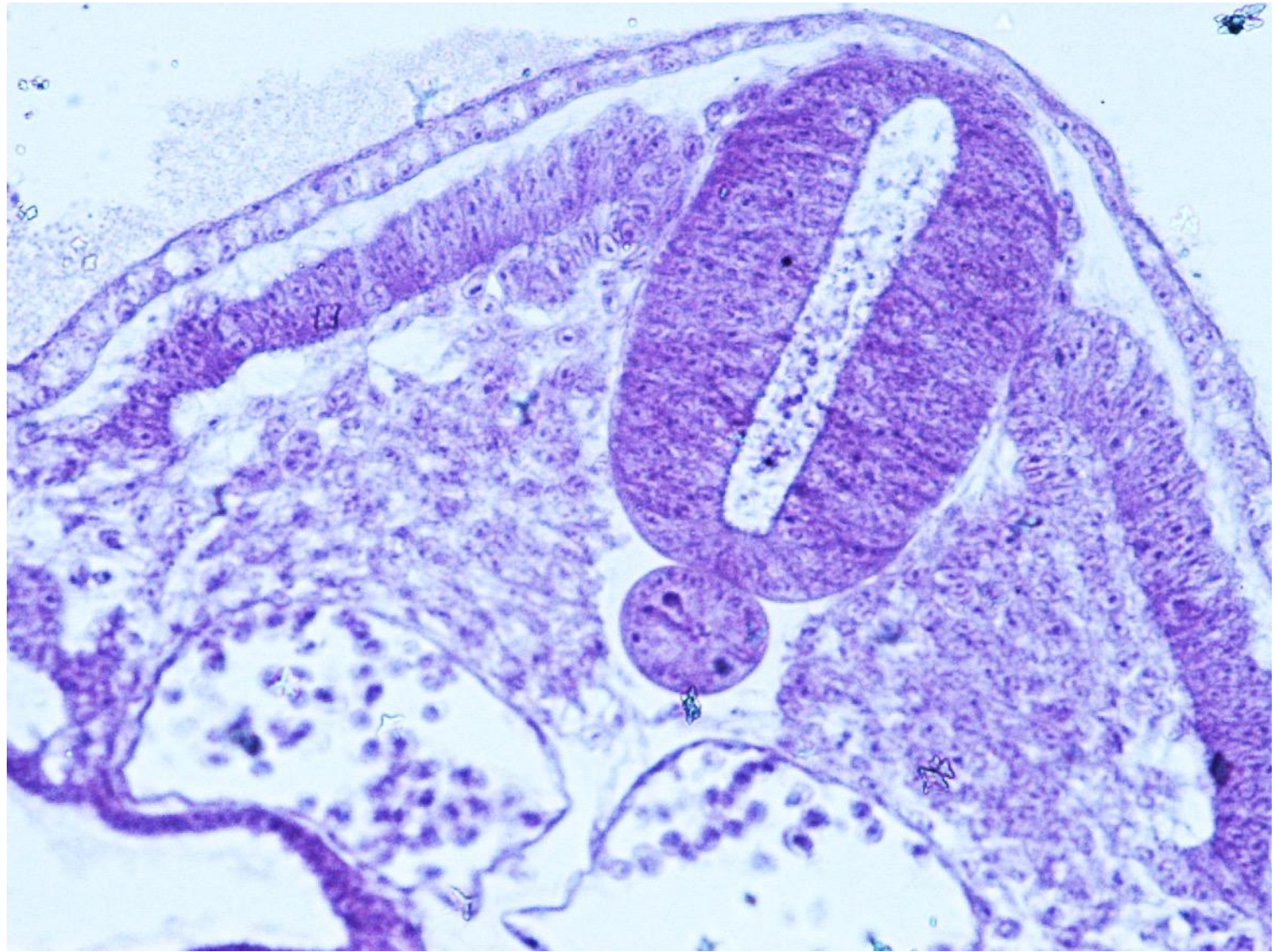

Препарат №39 «Туловищная и амниотическая складки зародыша курицы»
Окраска: гематоксилин-эозин



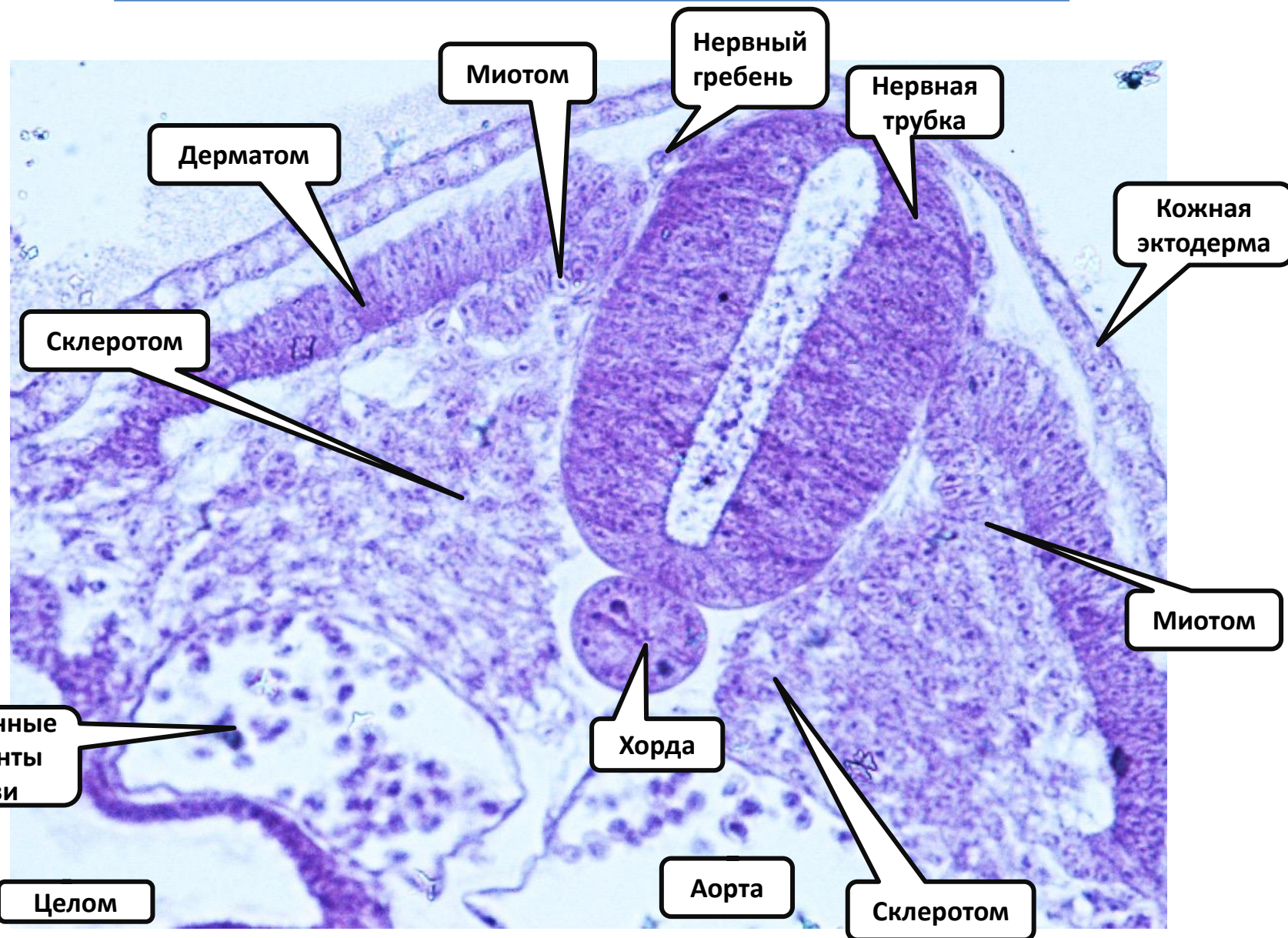

Название сюжета



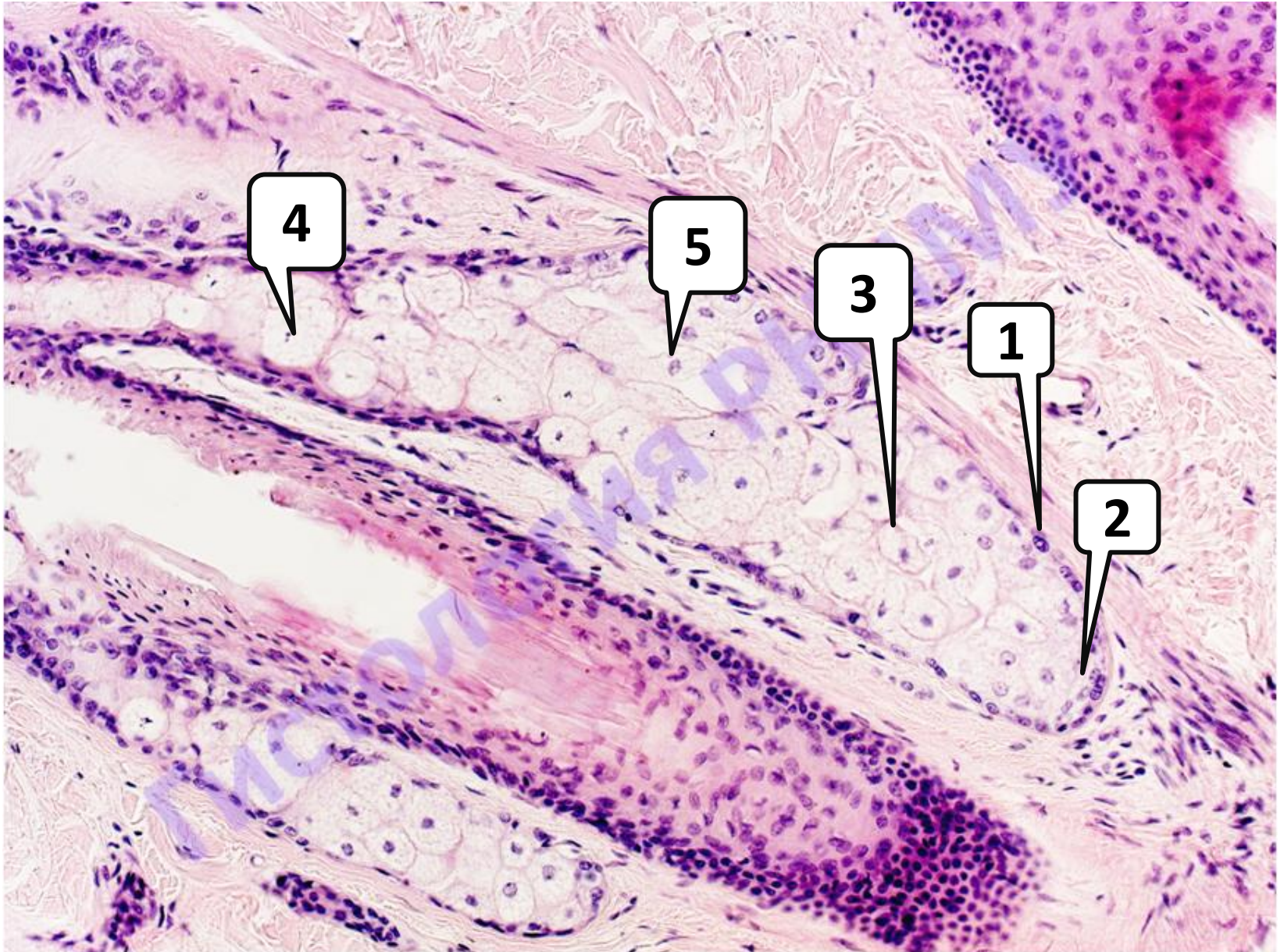

Название сюжета



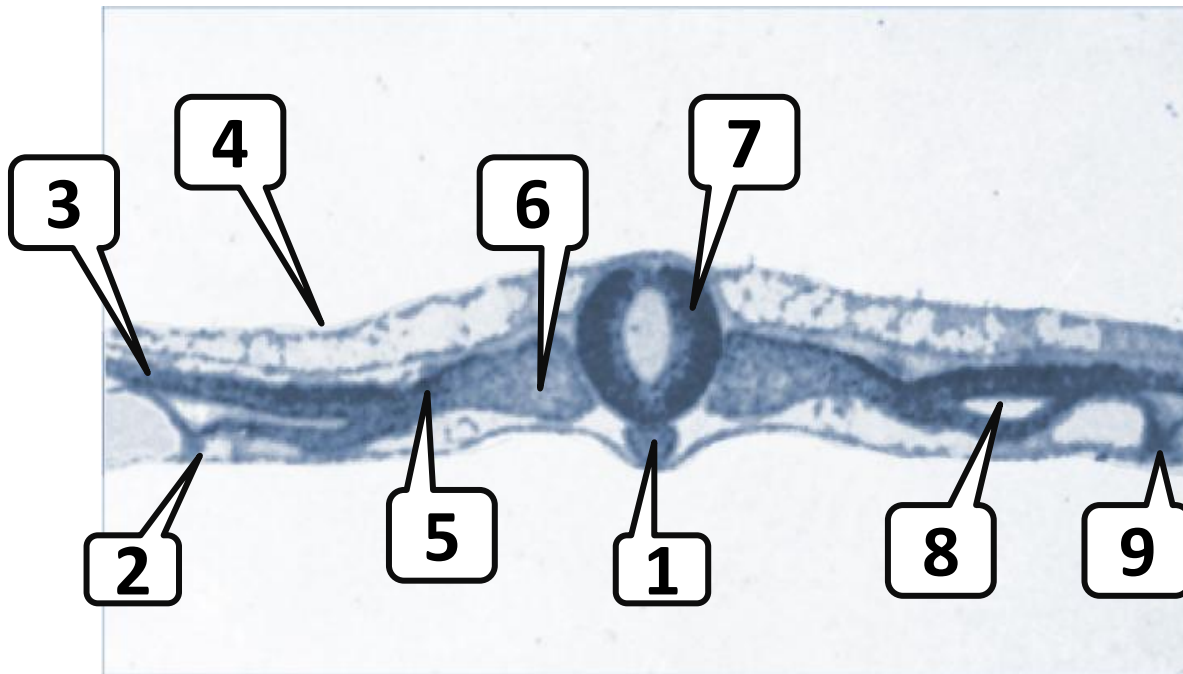

Название сюжета

