МНОГОСЛОЙНЫЕ ЭПИТЕЛИИ. ЖЕЛЕЗИСТЫЕ ЭПИТЕЛИИ.

*Кафедра гистологии, эмбриологии и цитологии л/ф
РНИМУ им.Н.И.Пирогова*



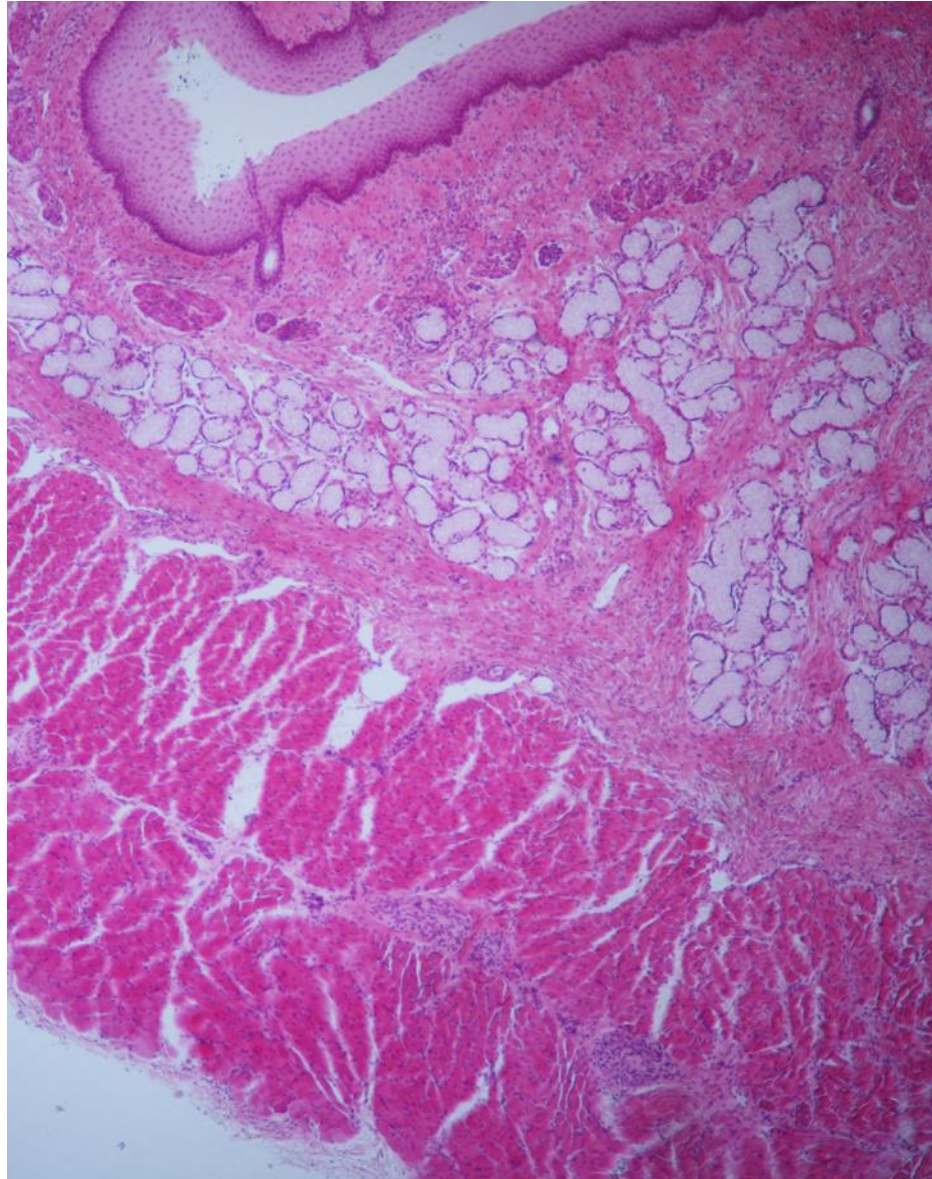

Препарат №45 «Многослойный плоский неороговевающий эпителий. Срез пищевода»
Окраска: гематоксилин-эозин



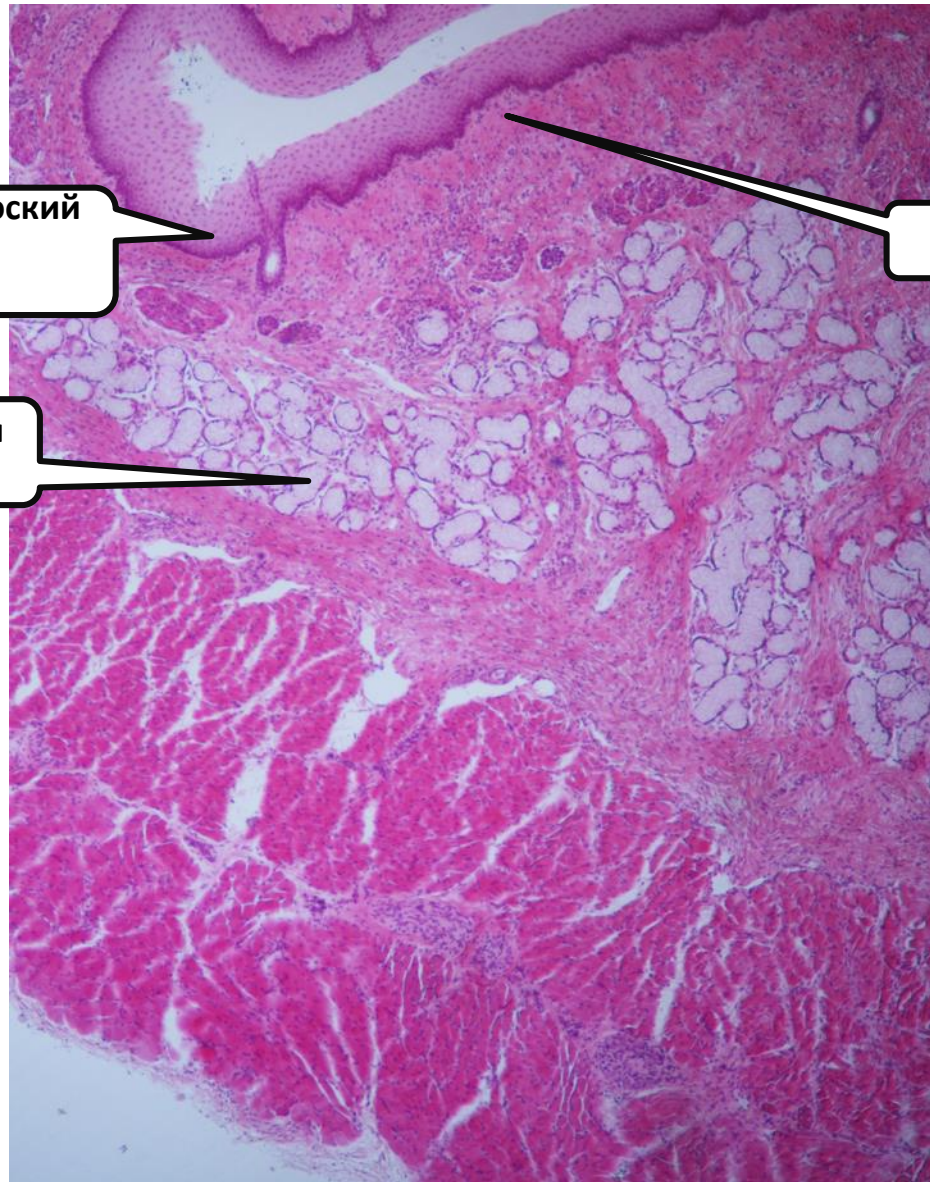

Многослойный плоский
неороговевающий
эпителий

Концевые отделы
слизистых желез

РВСТ



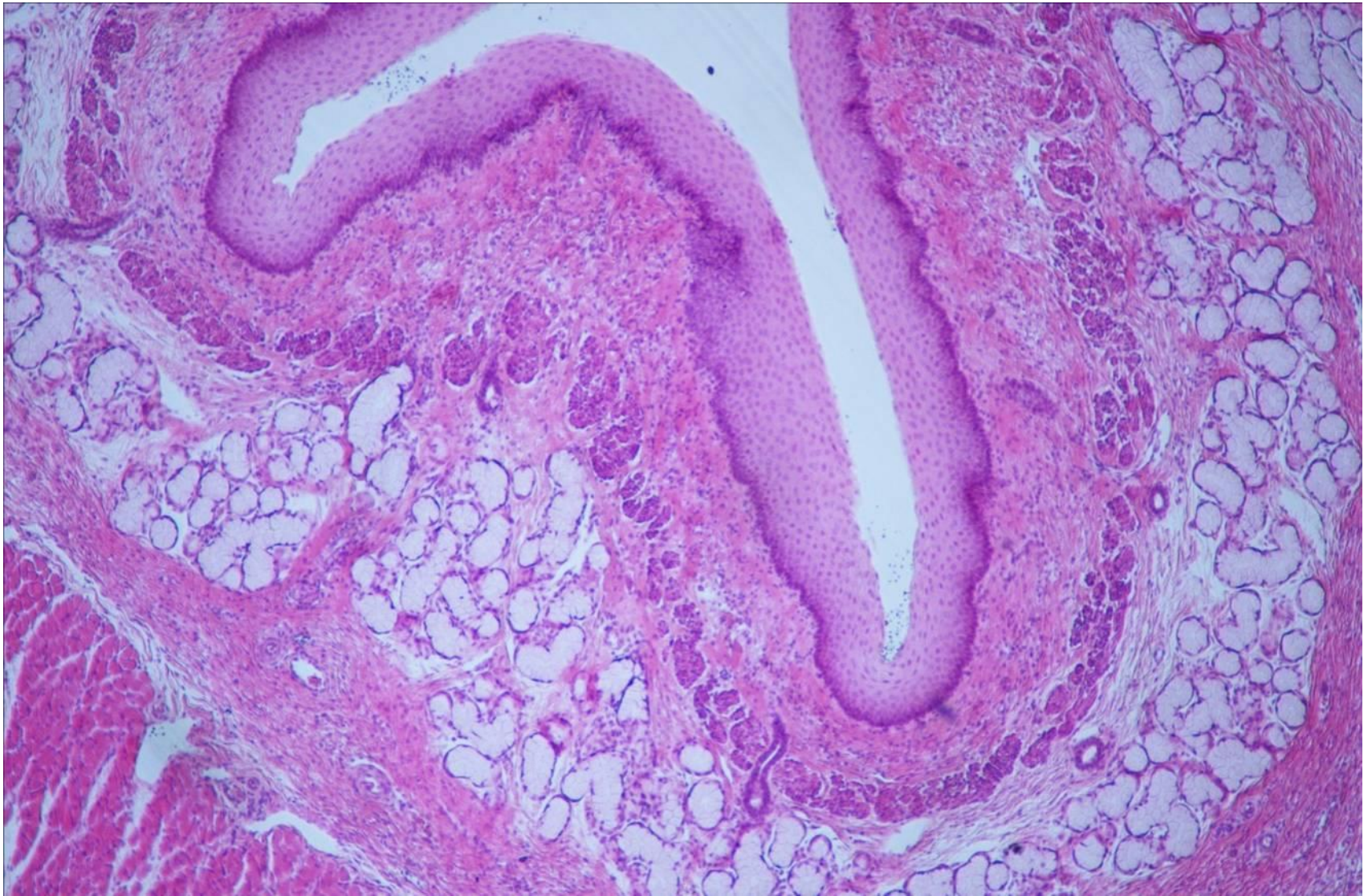

Препарат №45 «Многослойный плоский неороговевающий эпителий. Срез пищевода»
Окраска: гематоксилин-эозин

Многослойный плоский
неороговевающий
эпителий

РВСТ

Слой
плоских
клеток

Концевые отделы
слизистых желез

Базальный
слой

Шиповатый
слой



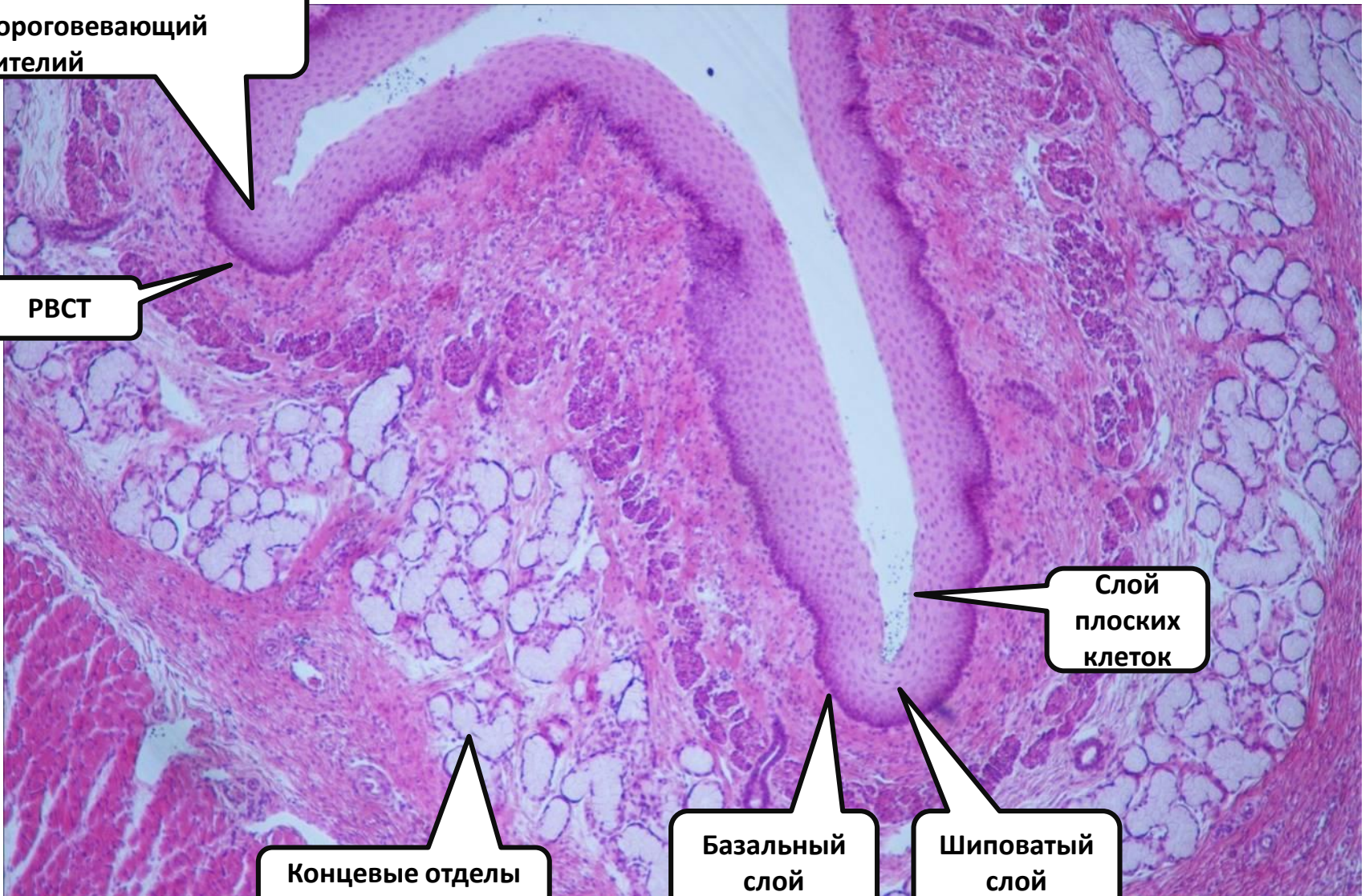

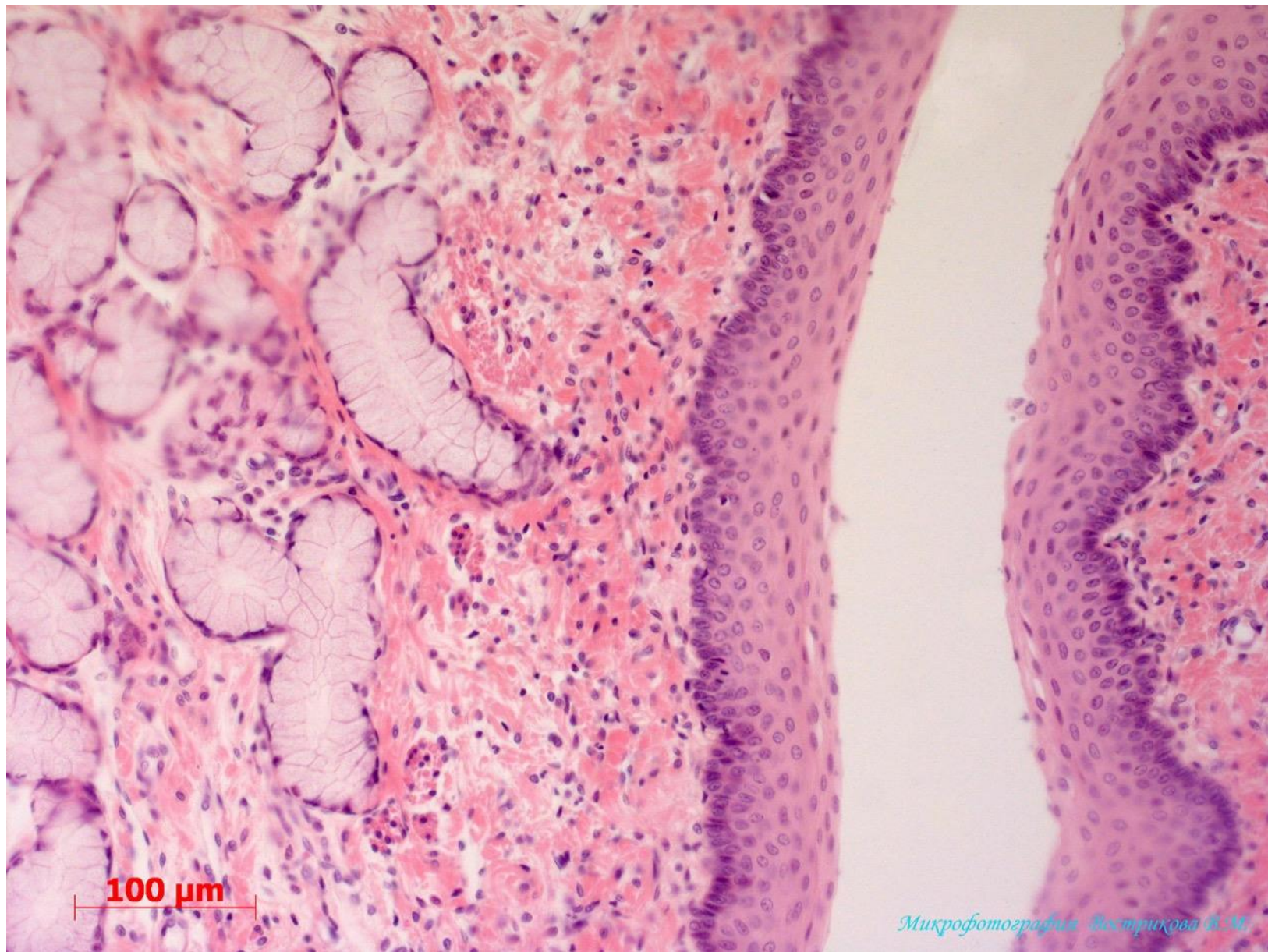

Препарат №45 «Многослойный плоский неороговевающий эпителий. Срез пищевода»
Окраска: гематоксилин-эозин

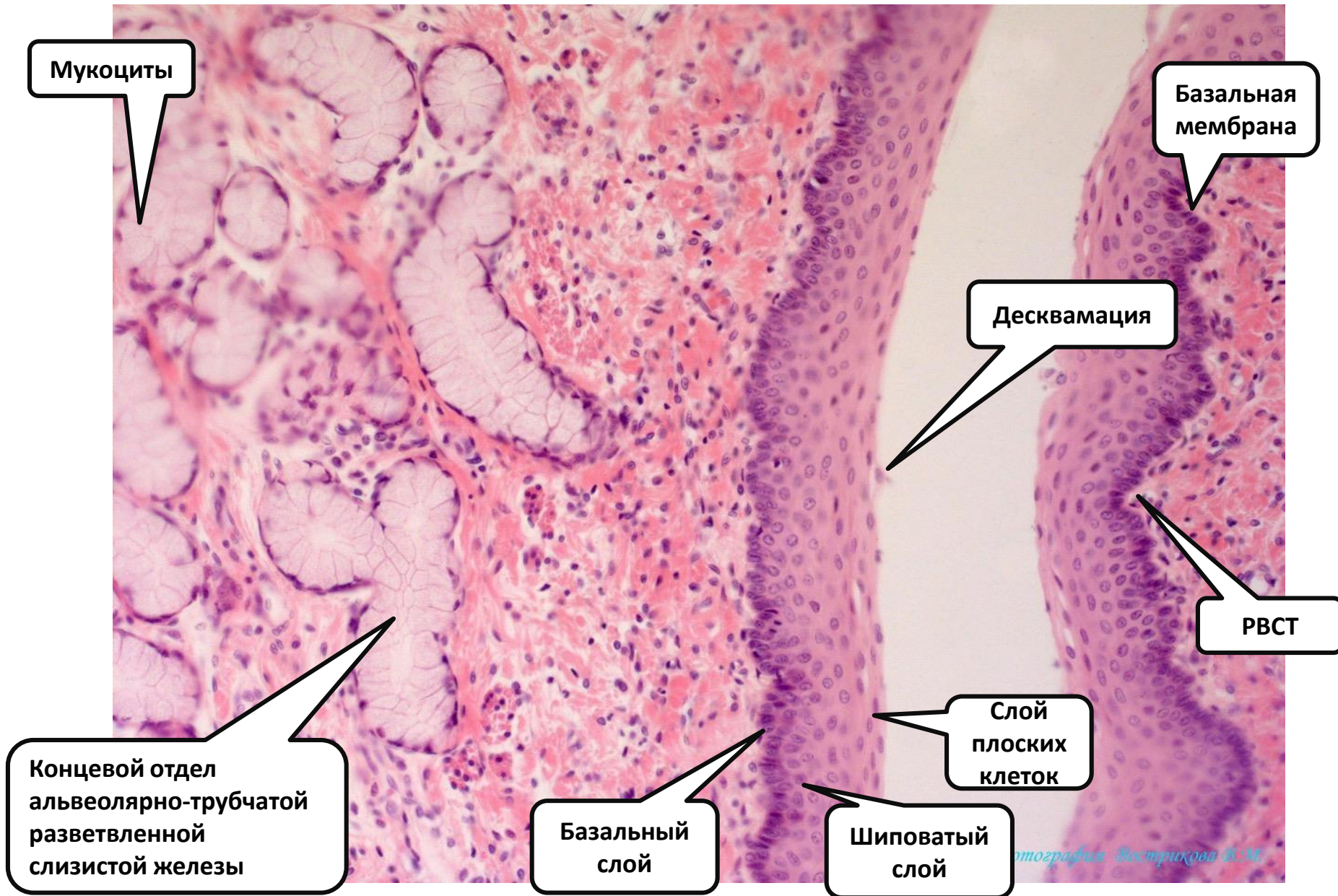

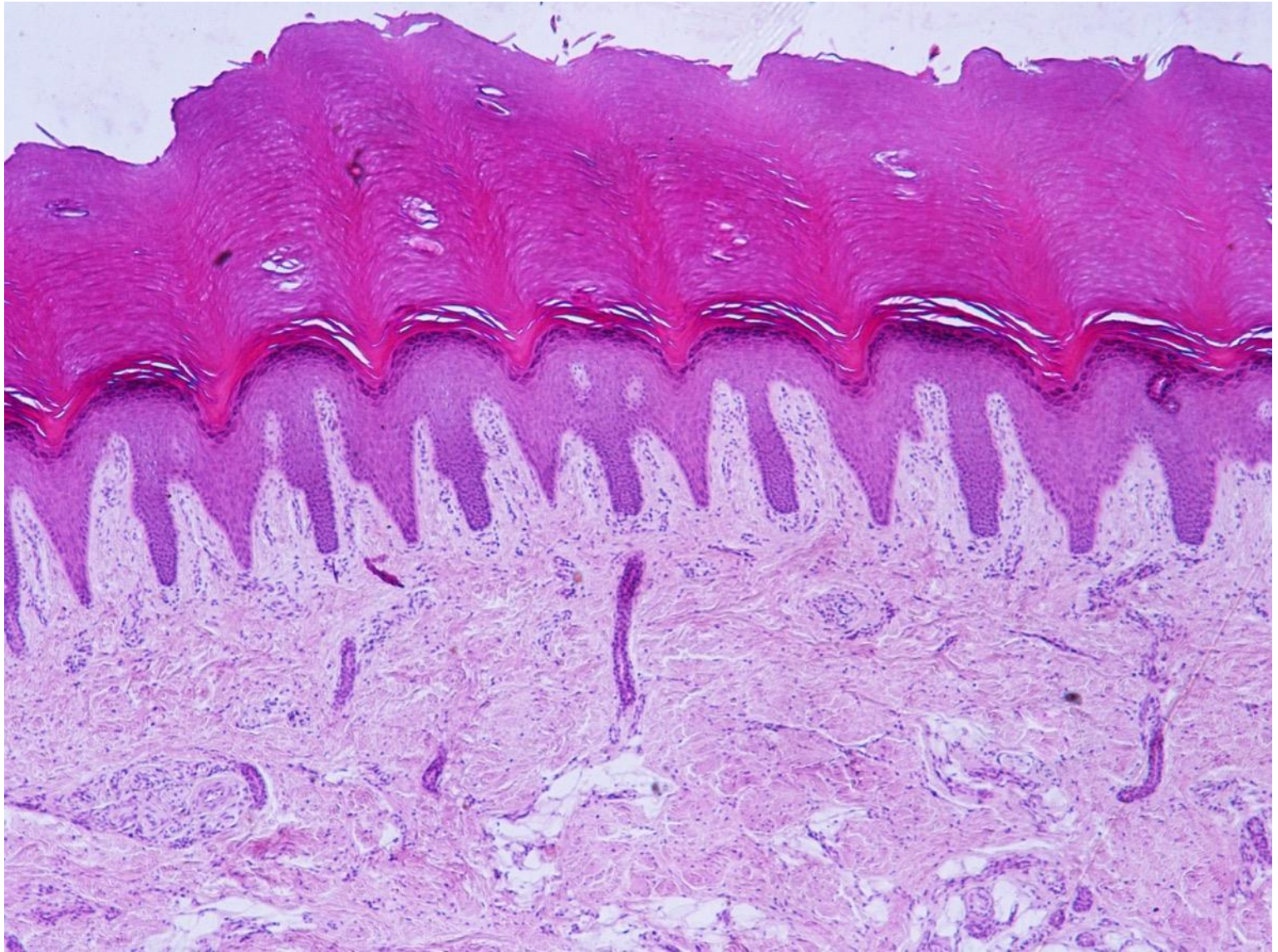

Препарат №46 «Многослойный плоский ороговевающий эпителий. Эпидермис кожи пальца»
Окраска: гематоксилин-эозин

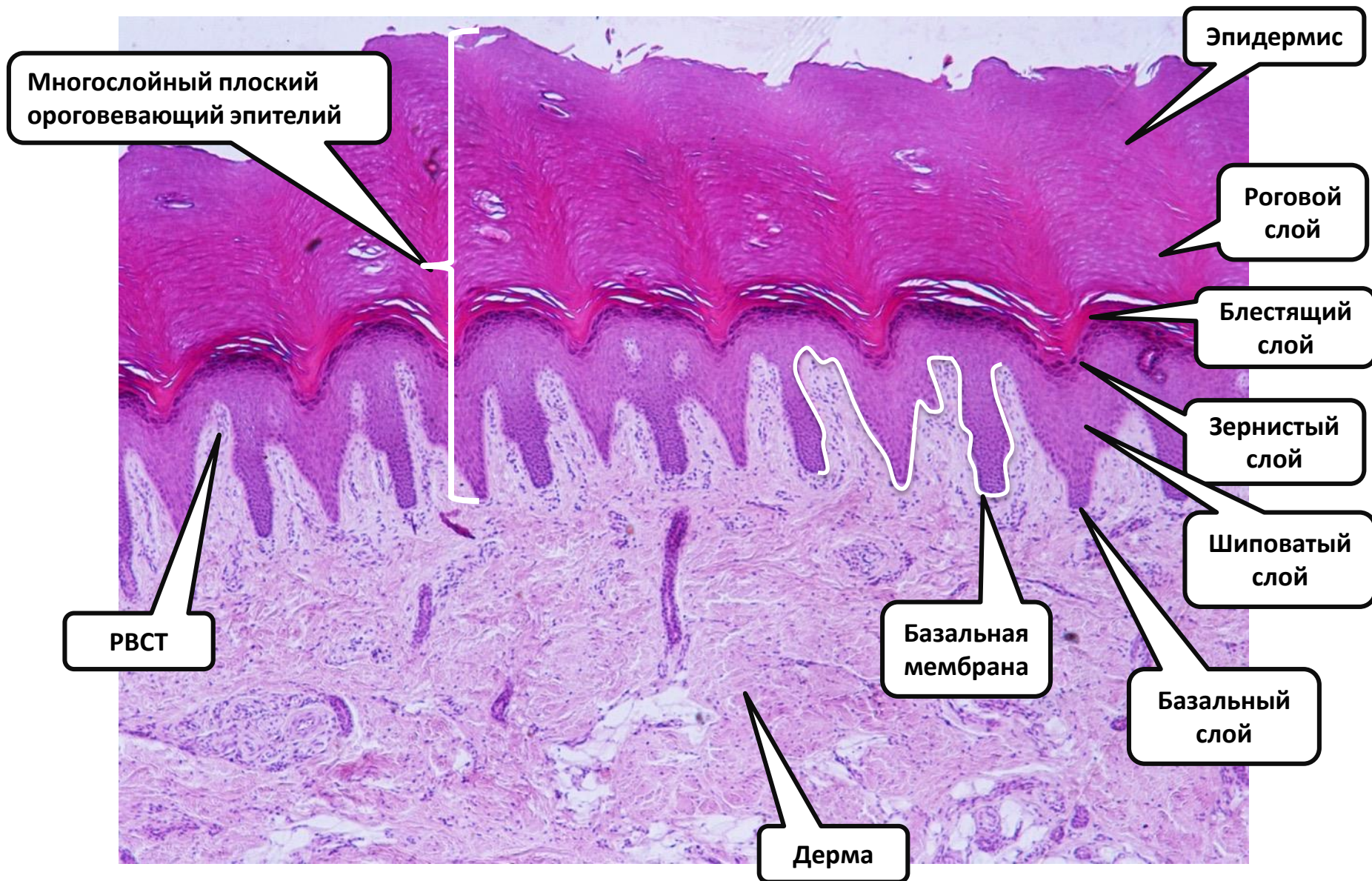

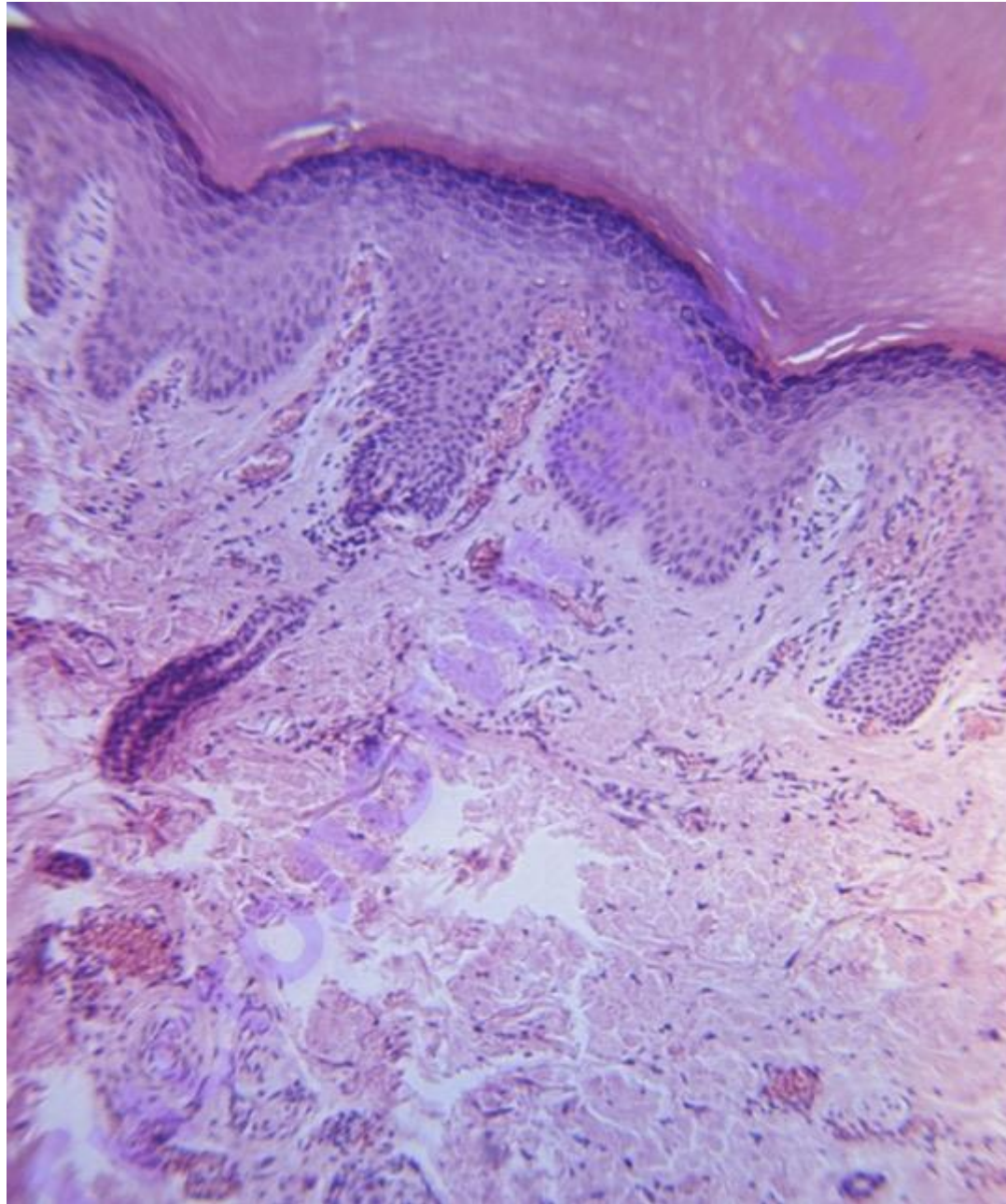

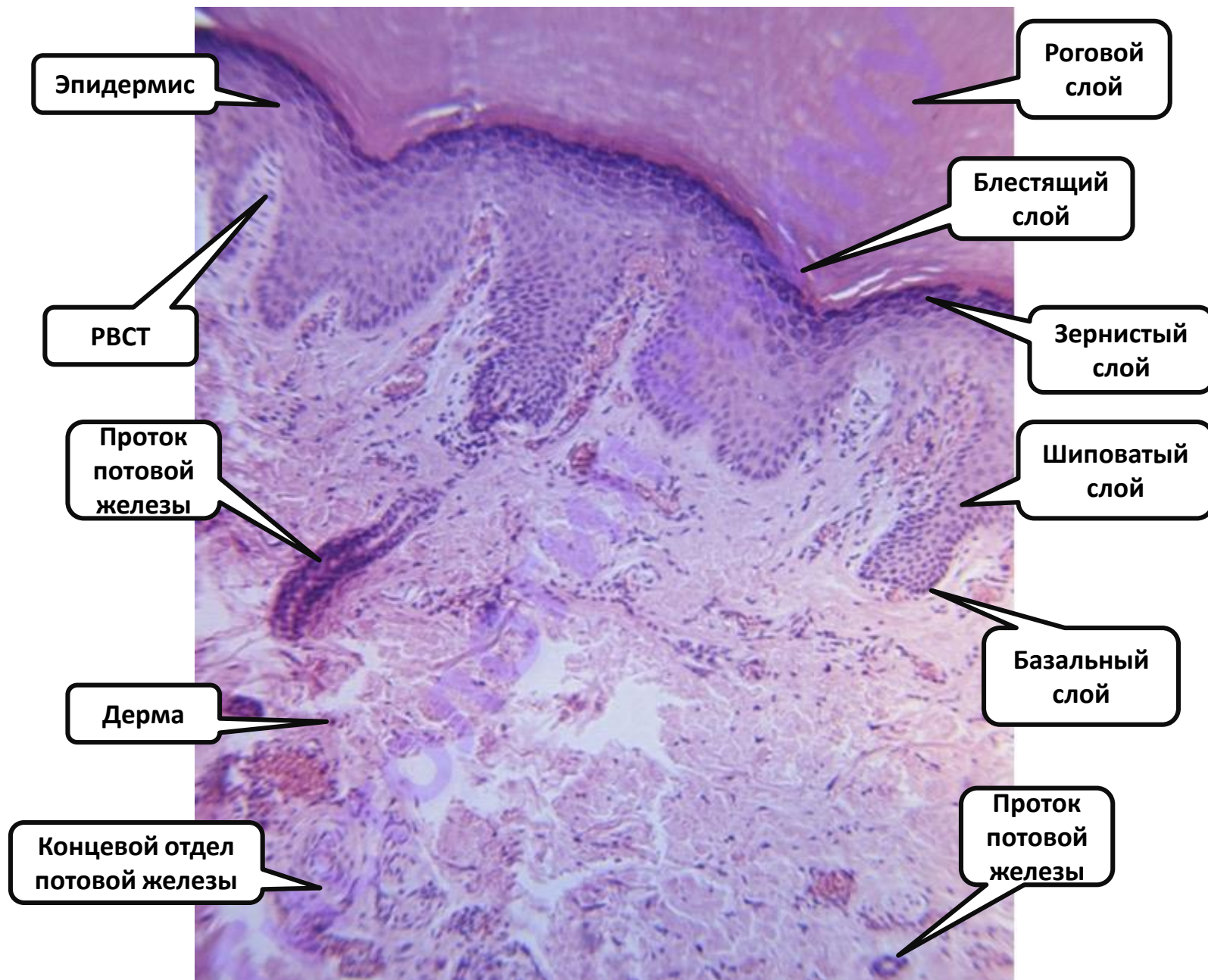

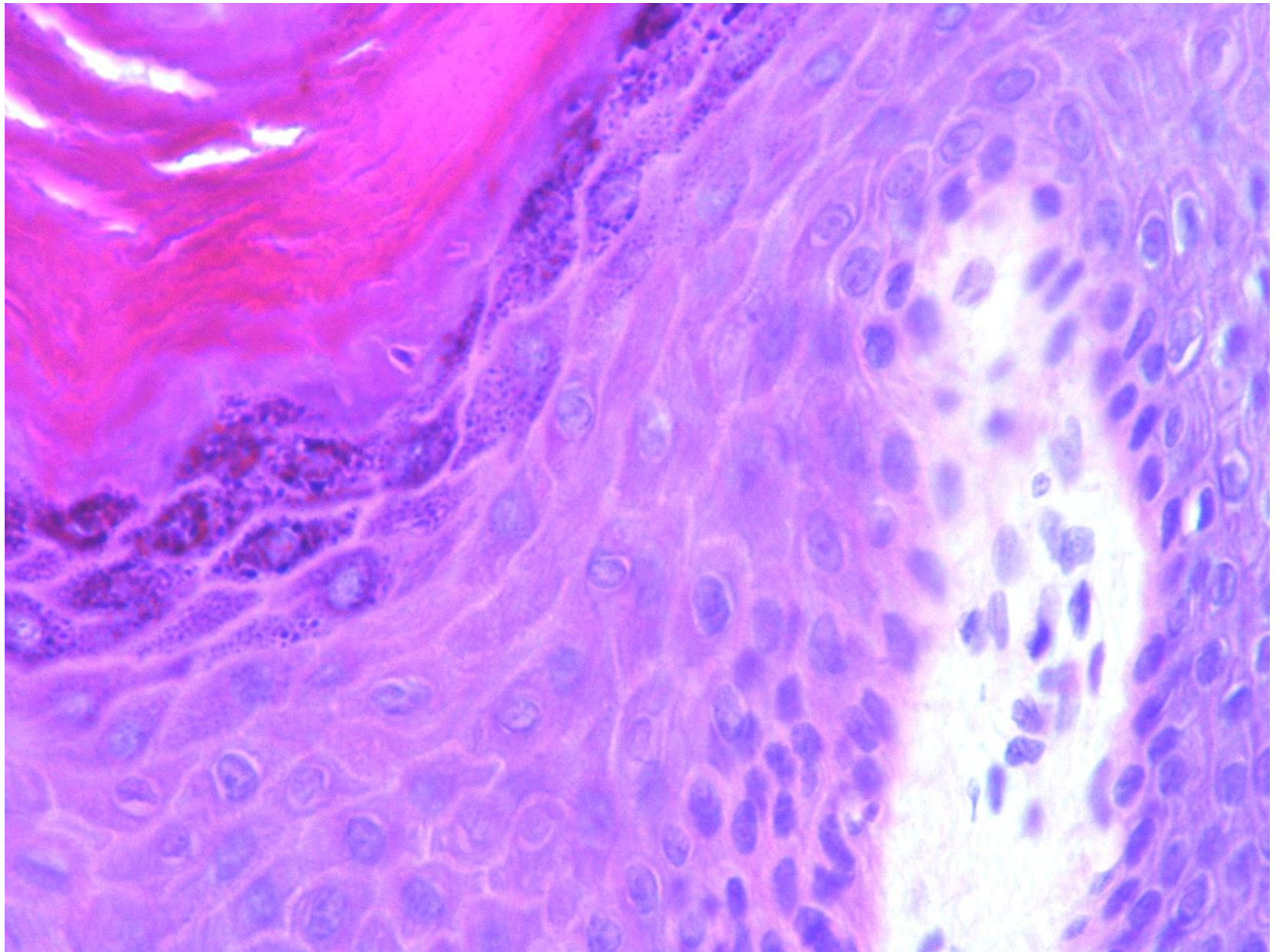

Препарат №46 «Многослойный плоский ороговевающий эпителий. Эпидермис кожи пальца»
Окраска: гематоксилин-эозин



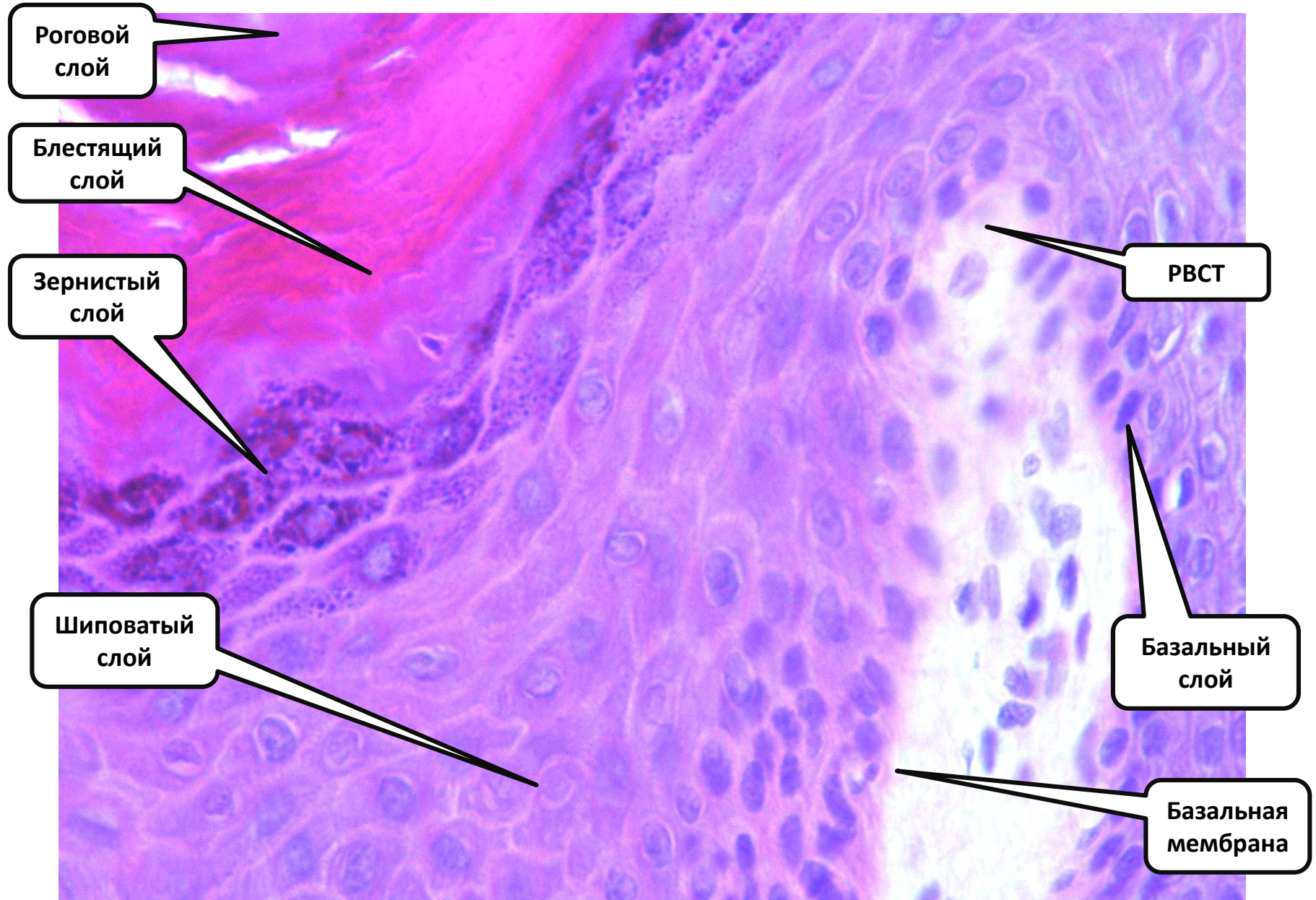

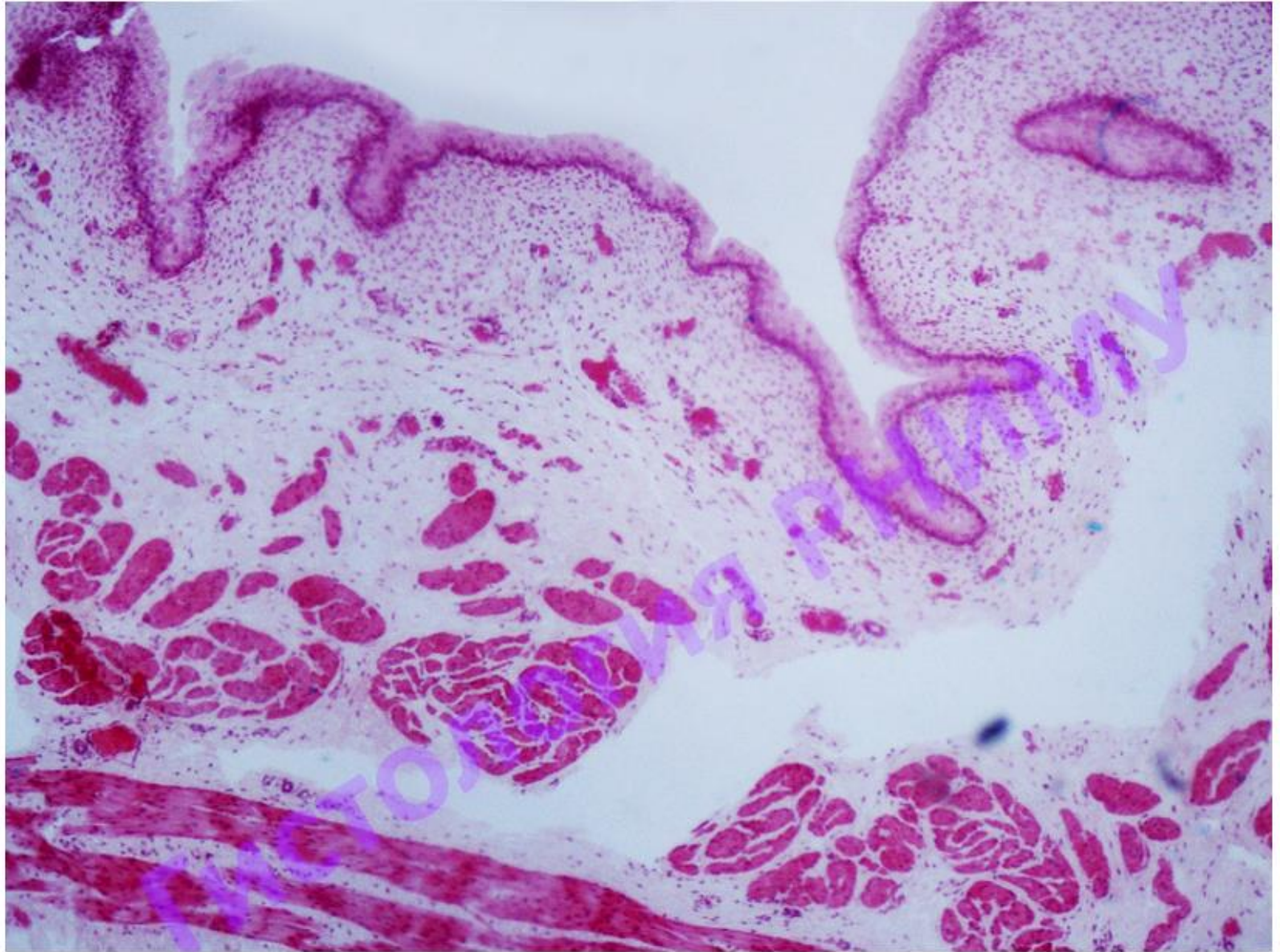

Препарат №47 «Переходный эпителий. Срез мочевого пузыря»
Окраска: гематоксилин-эозин

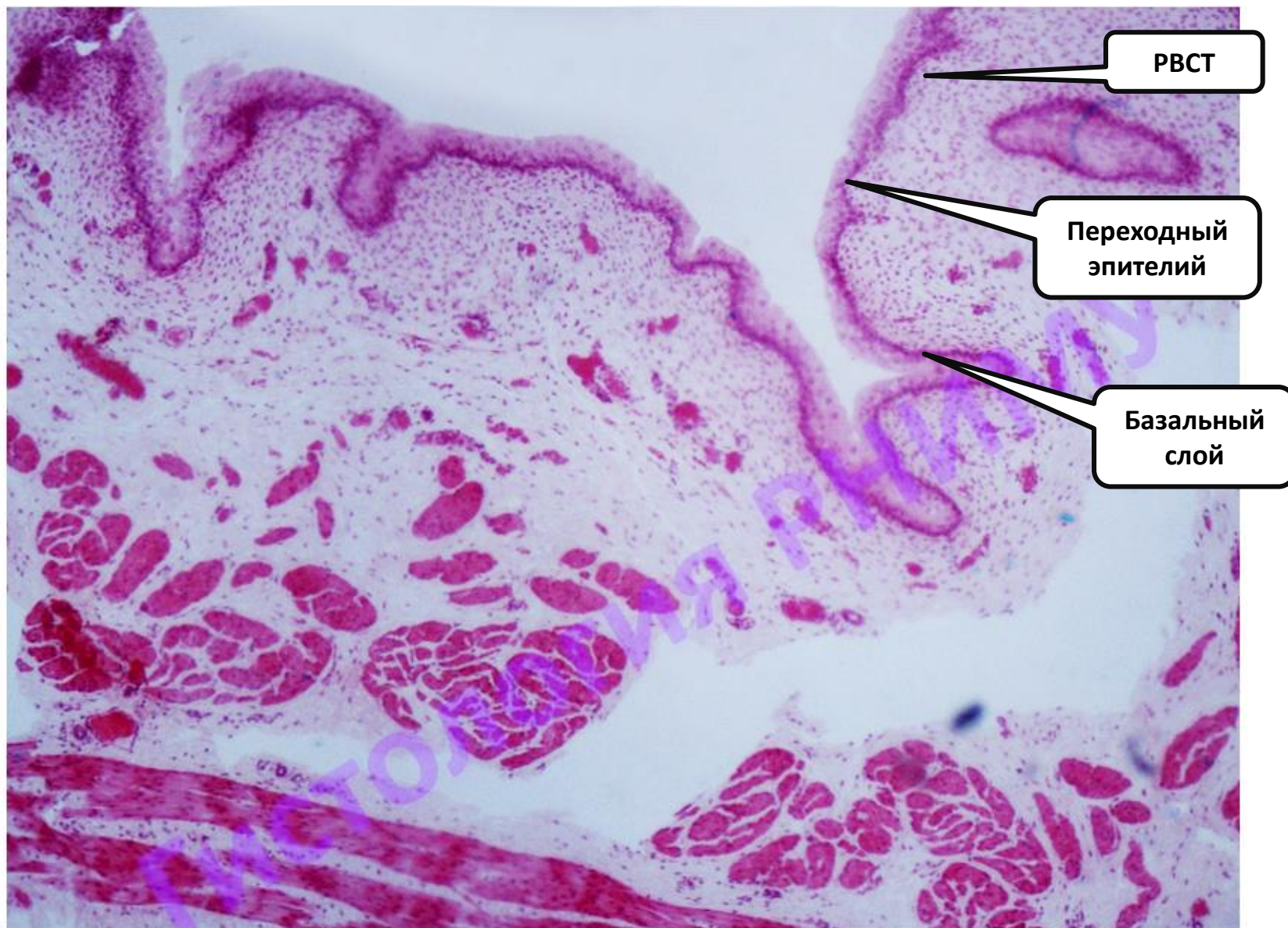

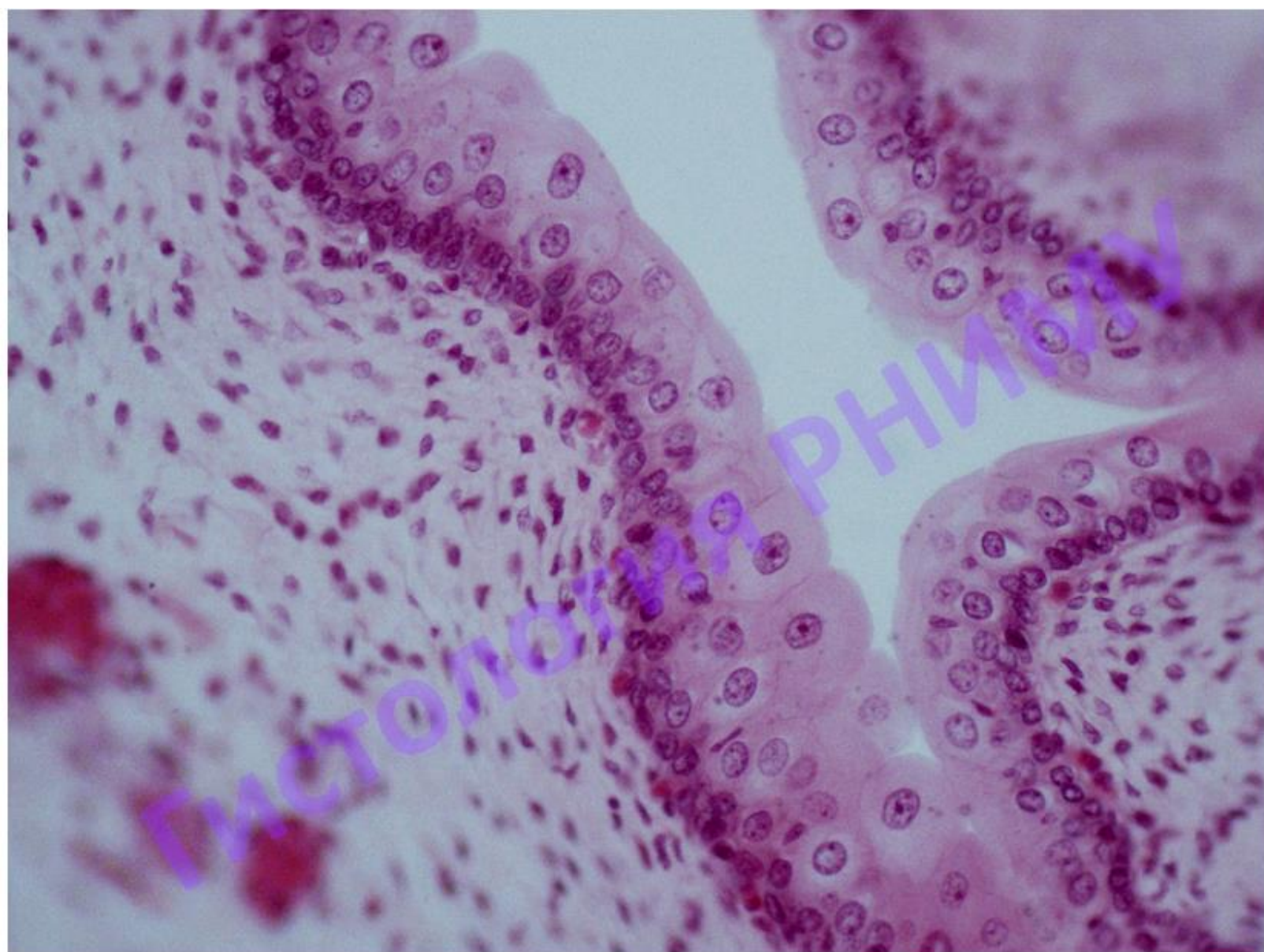

Препарат №47 «Переходный эпителий. Срез мочевого пузыря»
Окраска: гематоксилин-эозин

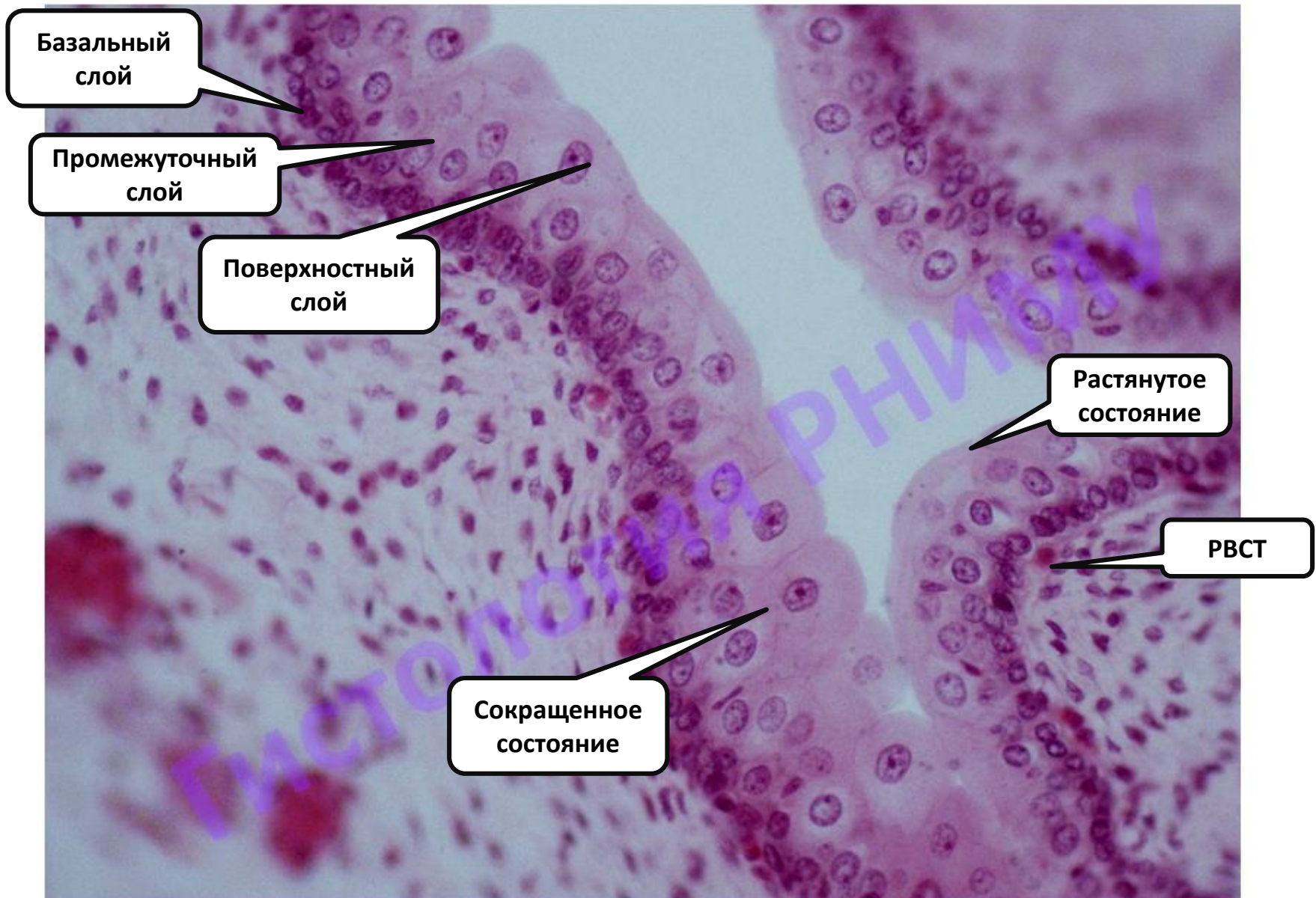

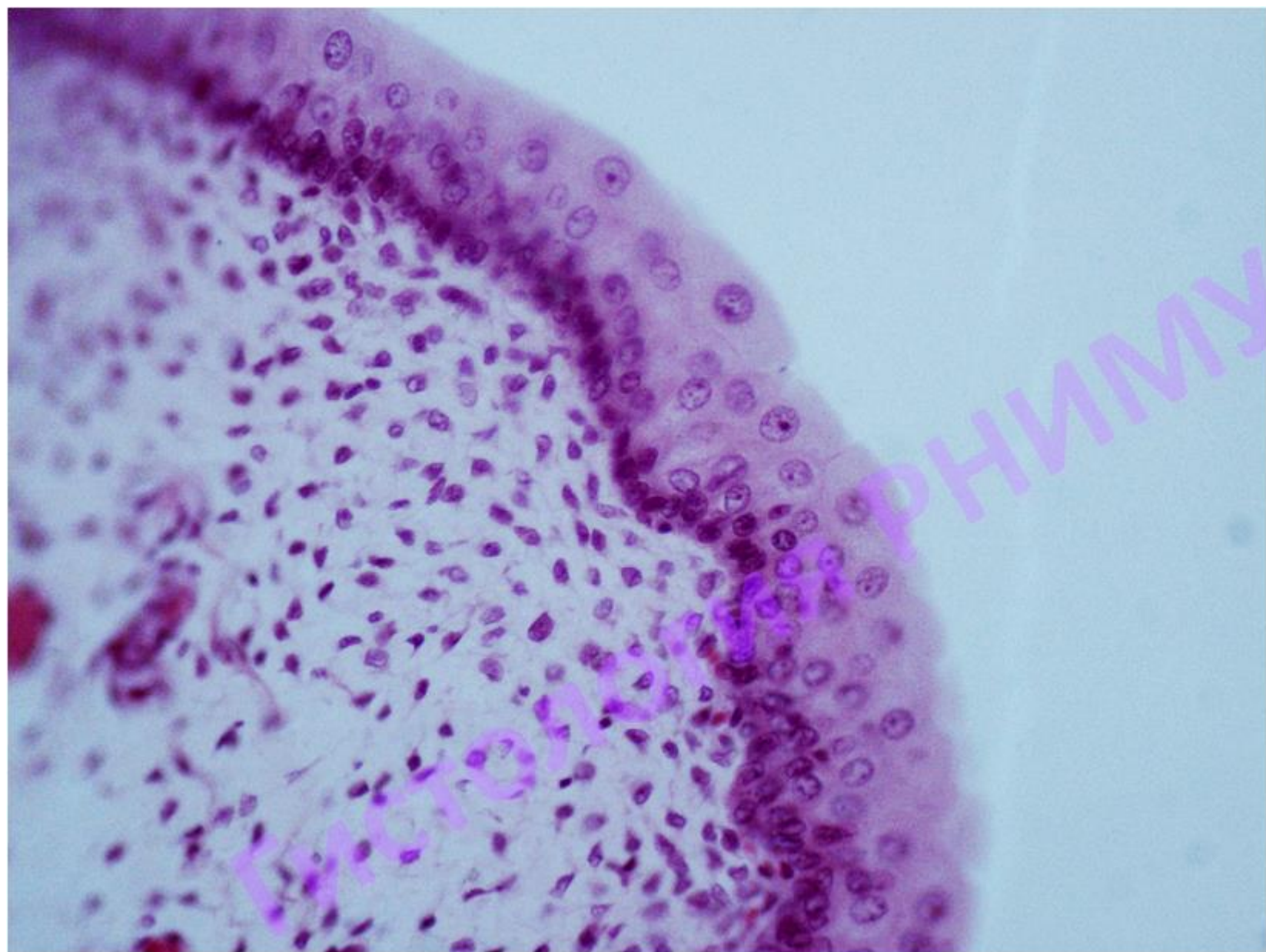

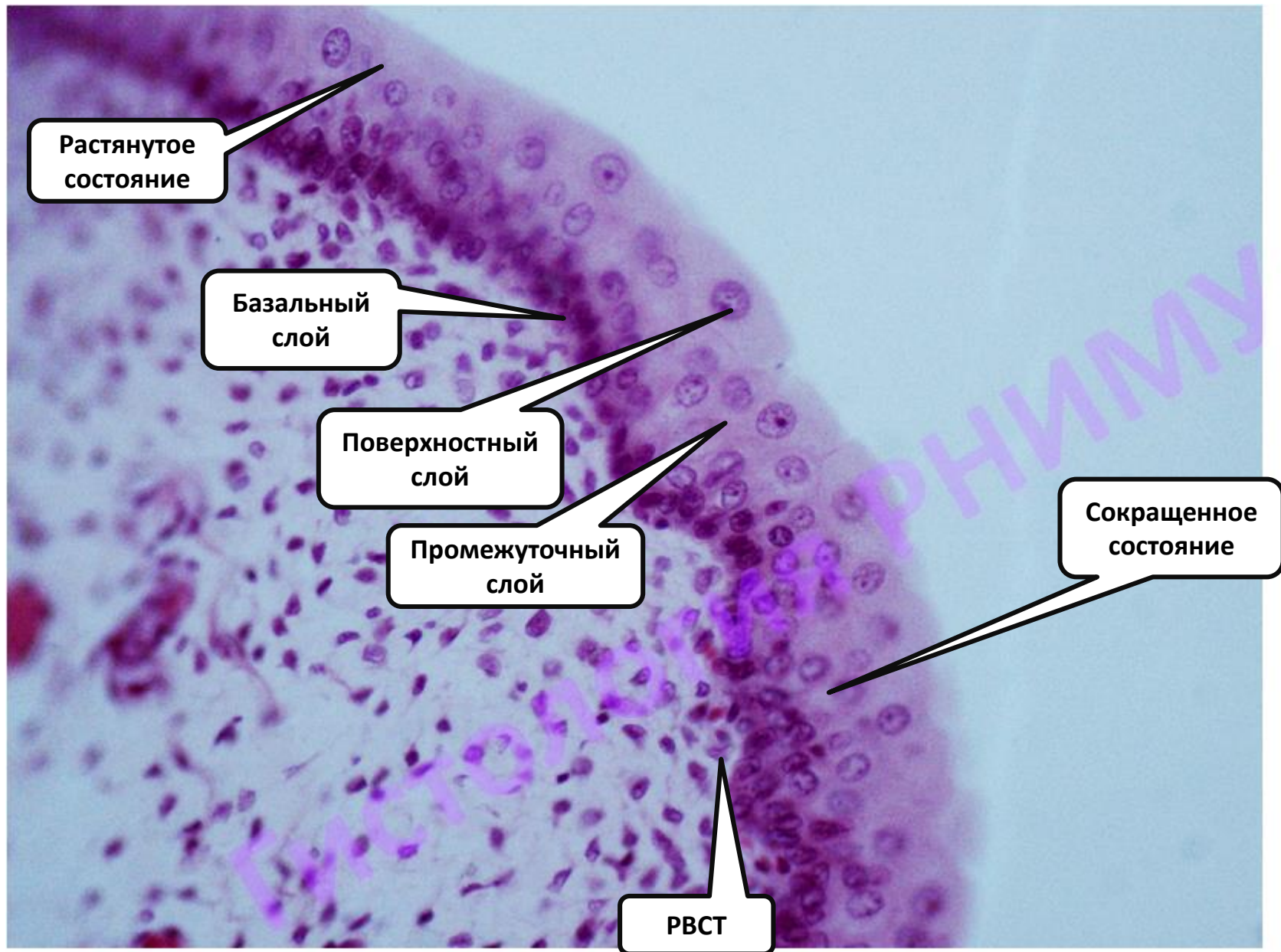

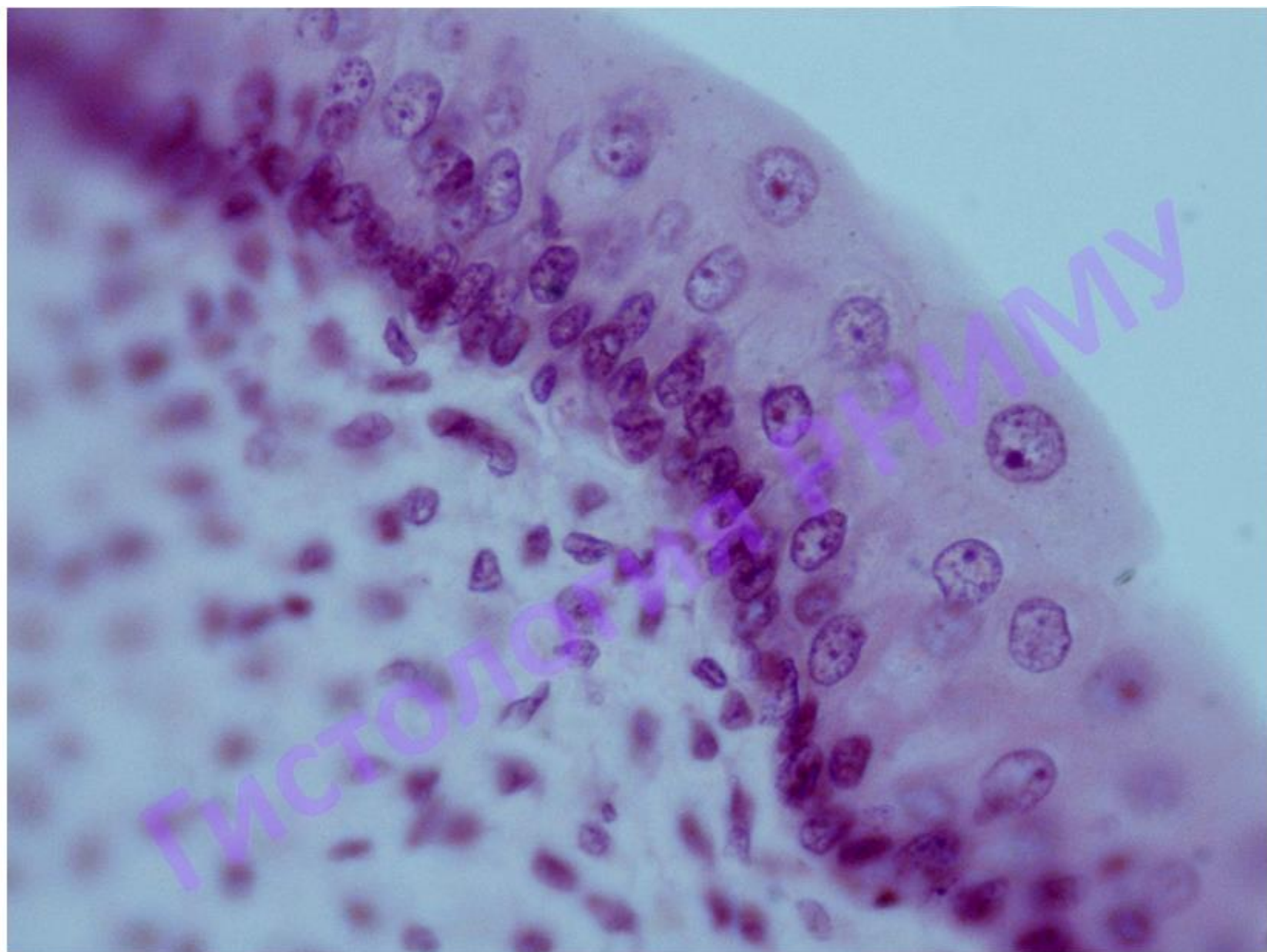

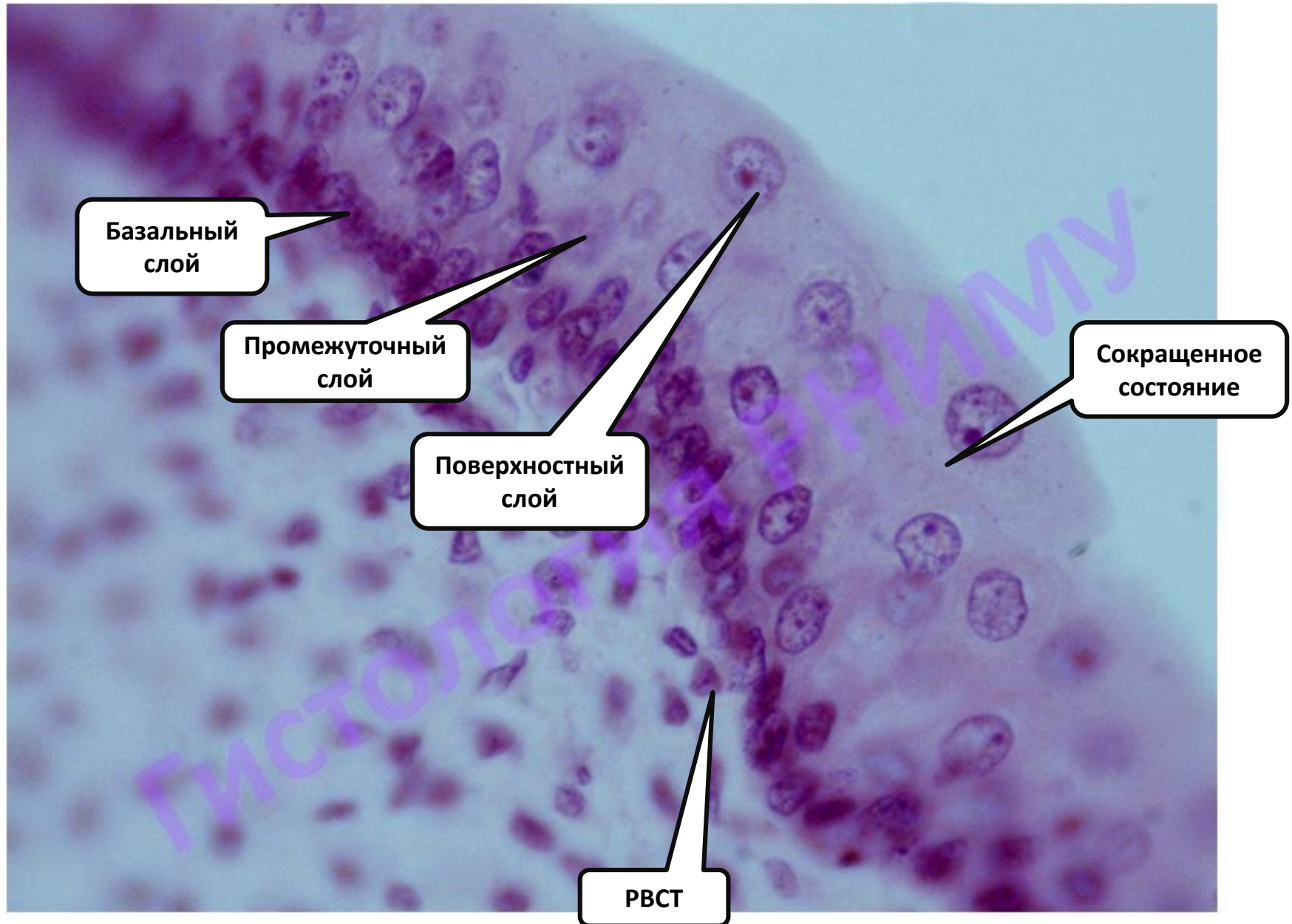

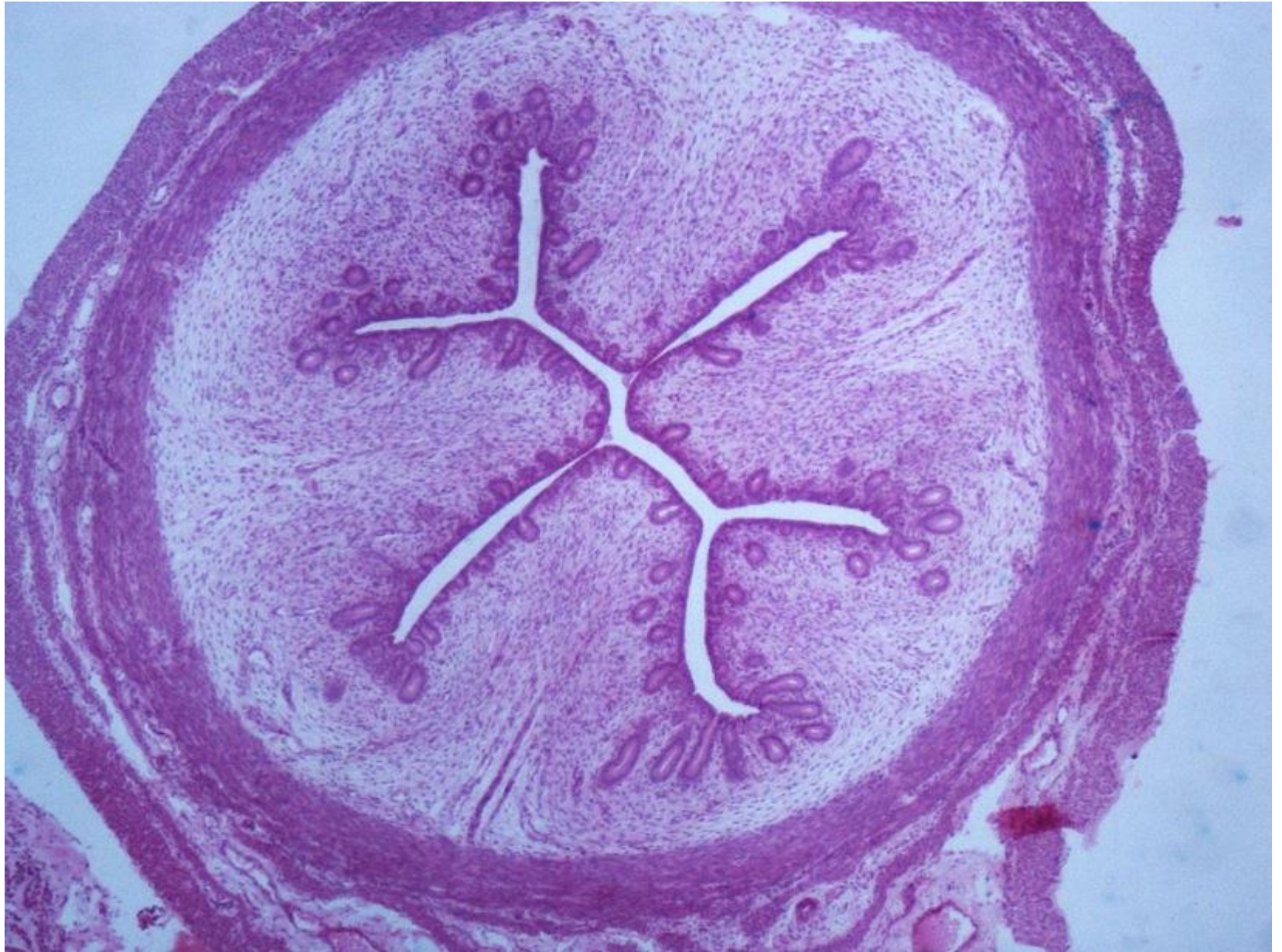

Препарат №50 «Простые трубчатые неразветвленные железы на срезе матки»

Окраска: гематоксилин-эозин

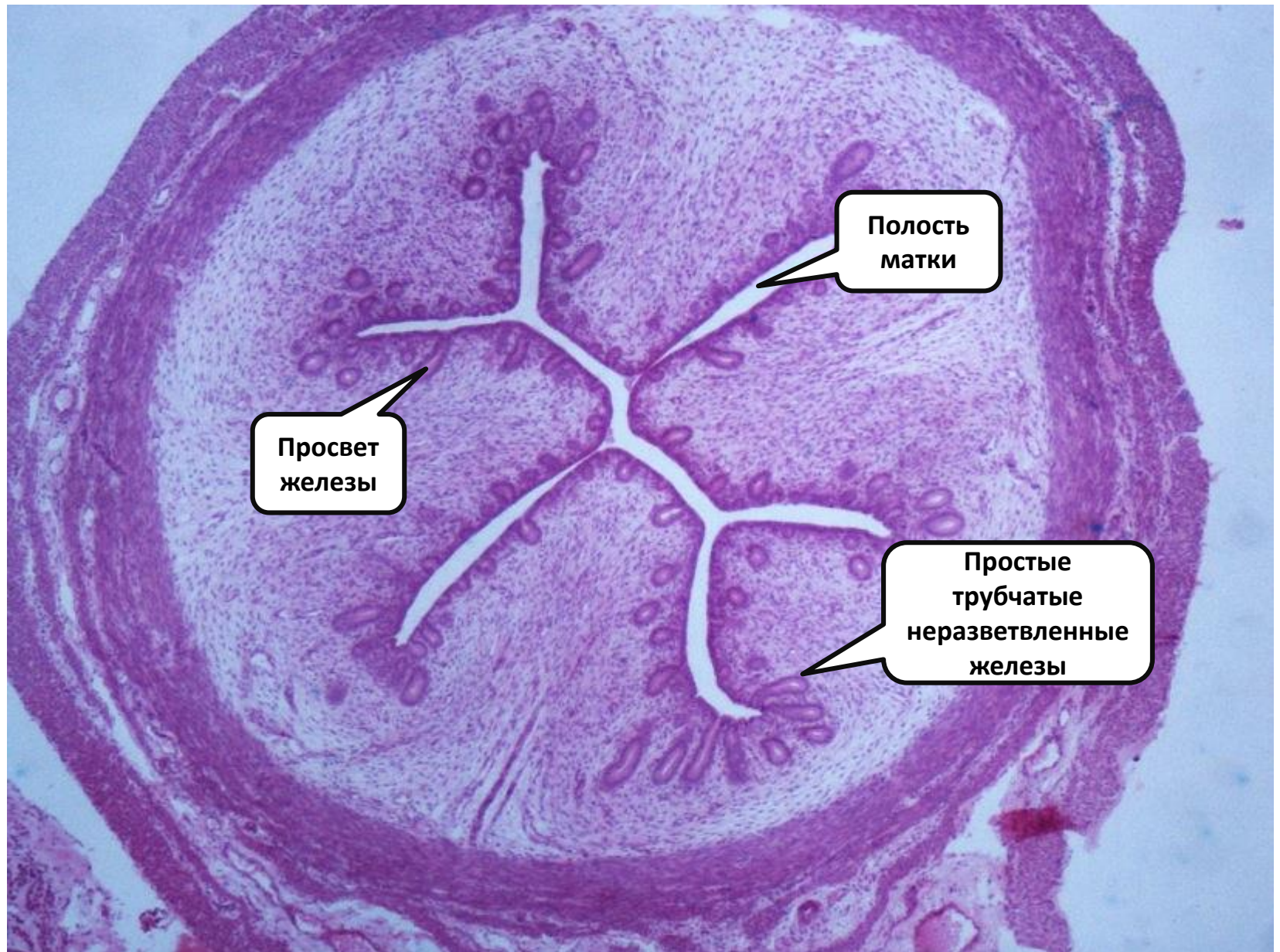

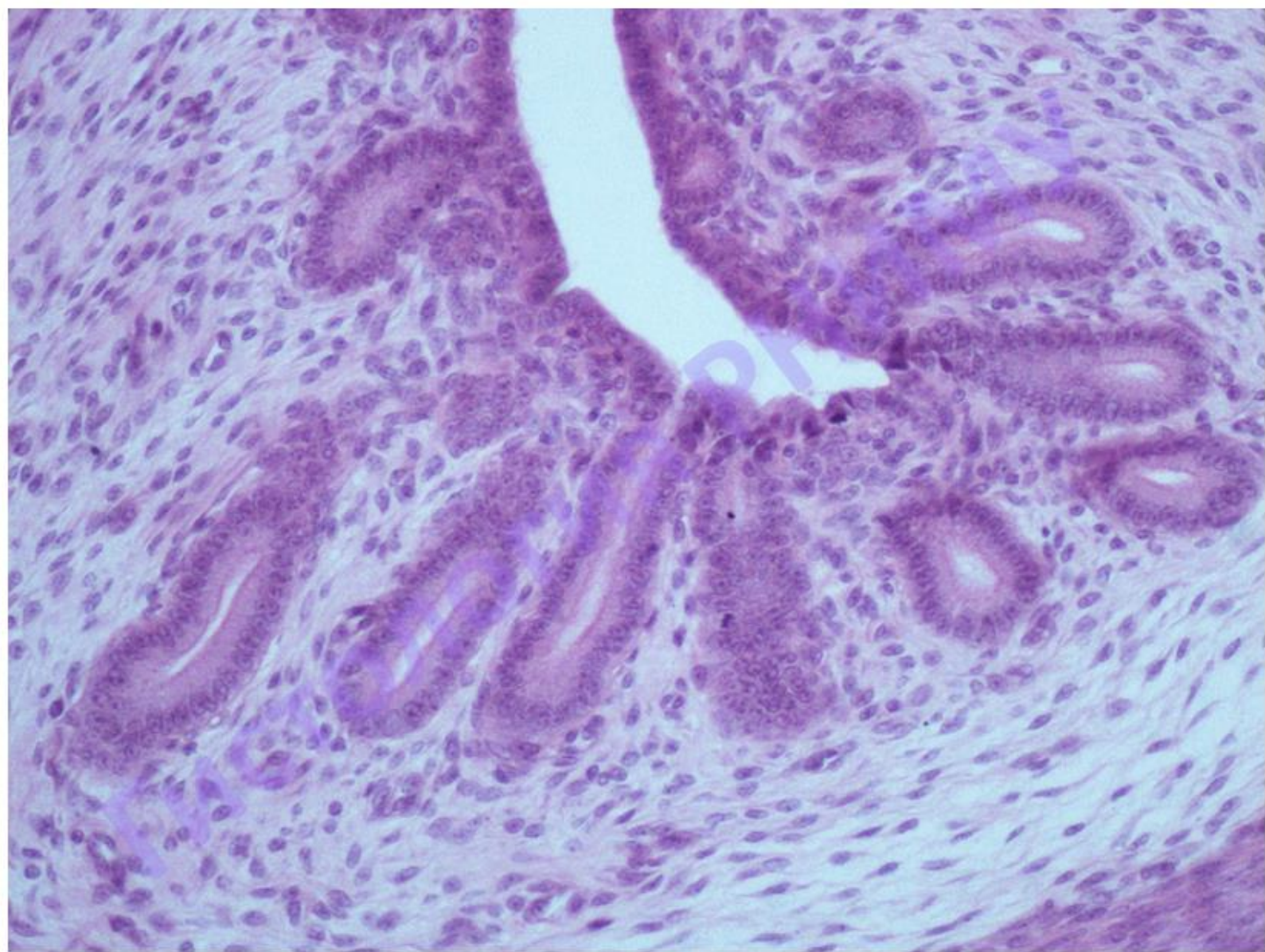

Препарат №50 «Простые трубчатые неразветвленные железы на срезе матки»

Окраска: гематоксилин-эозин









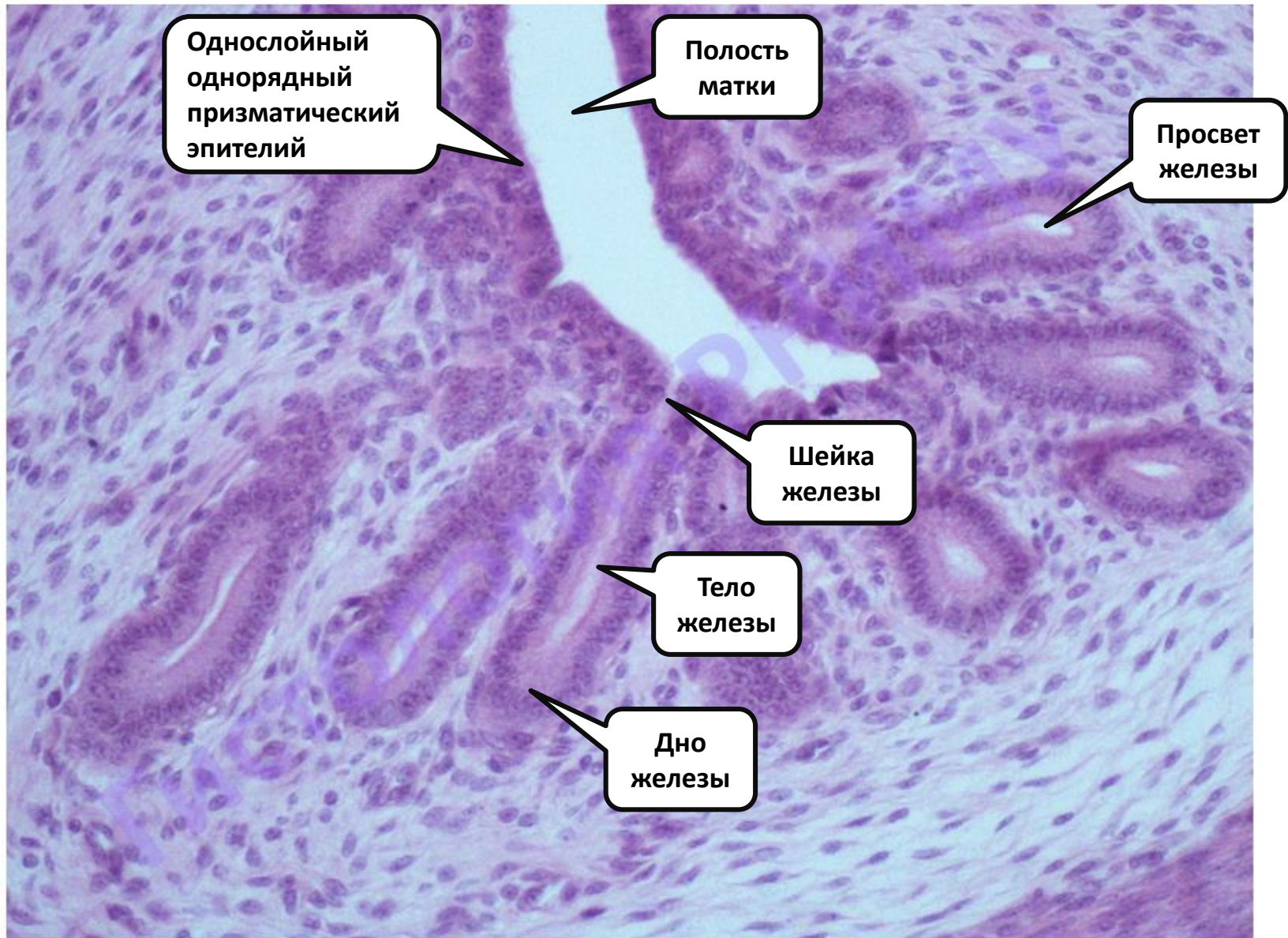

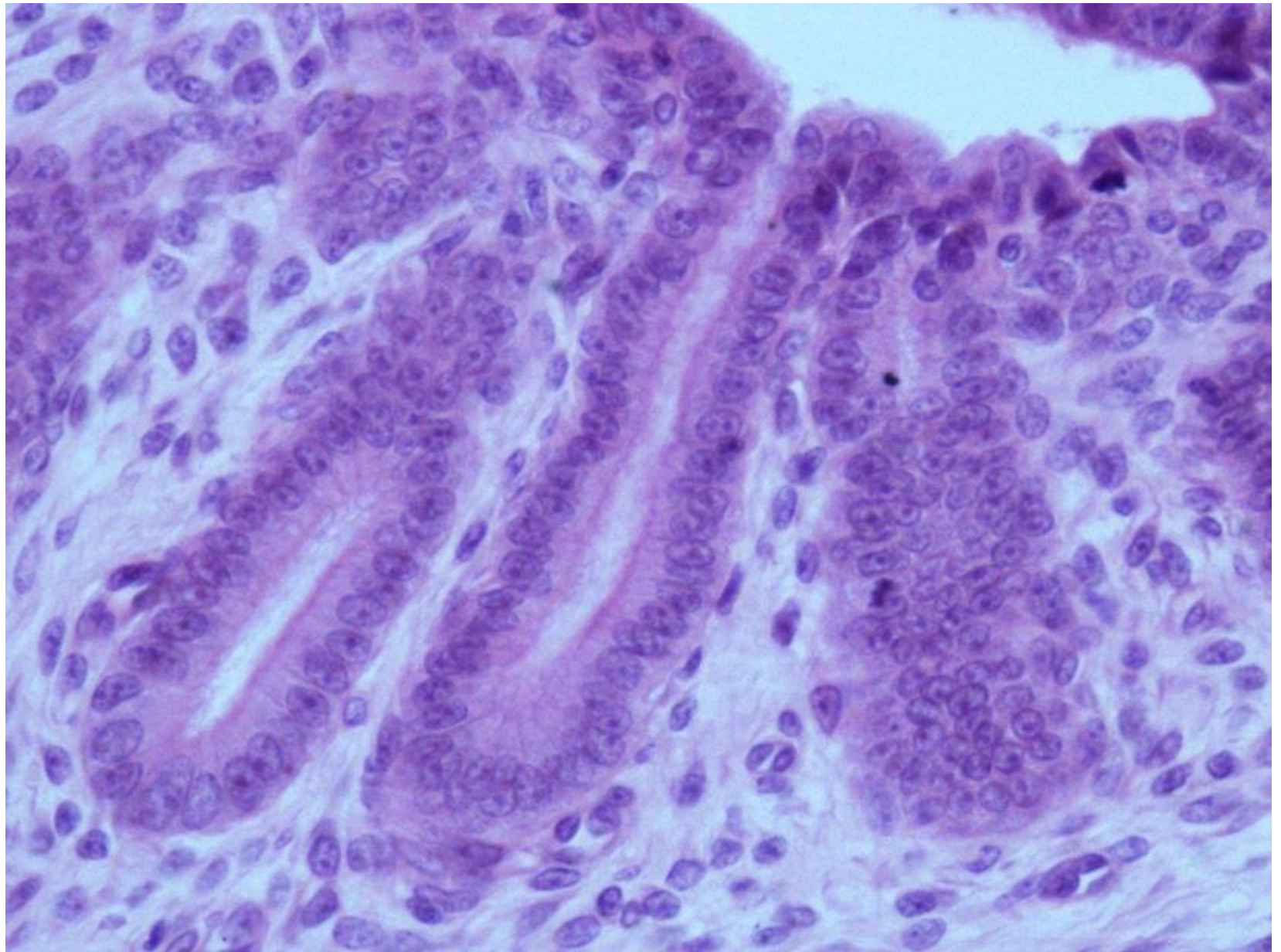

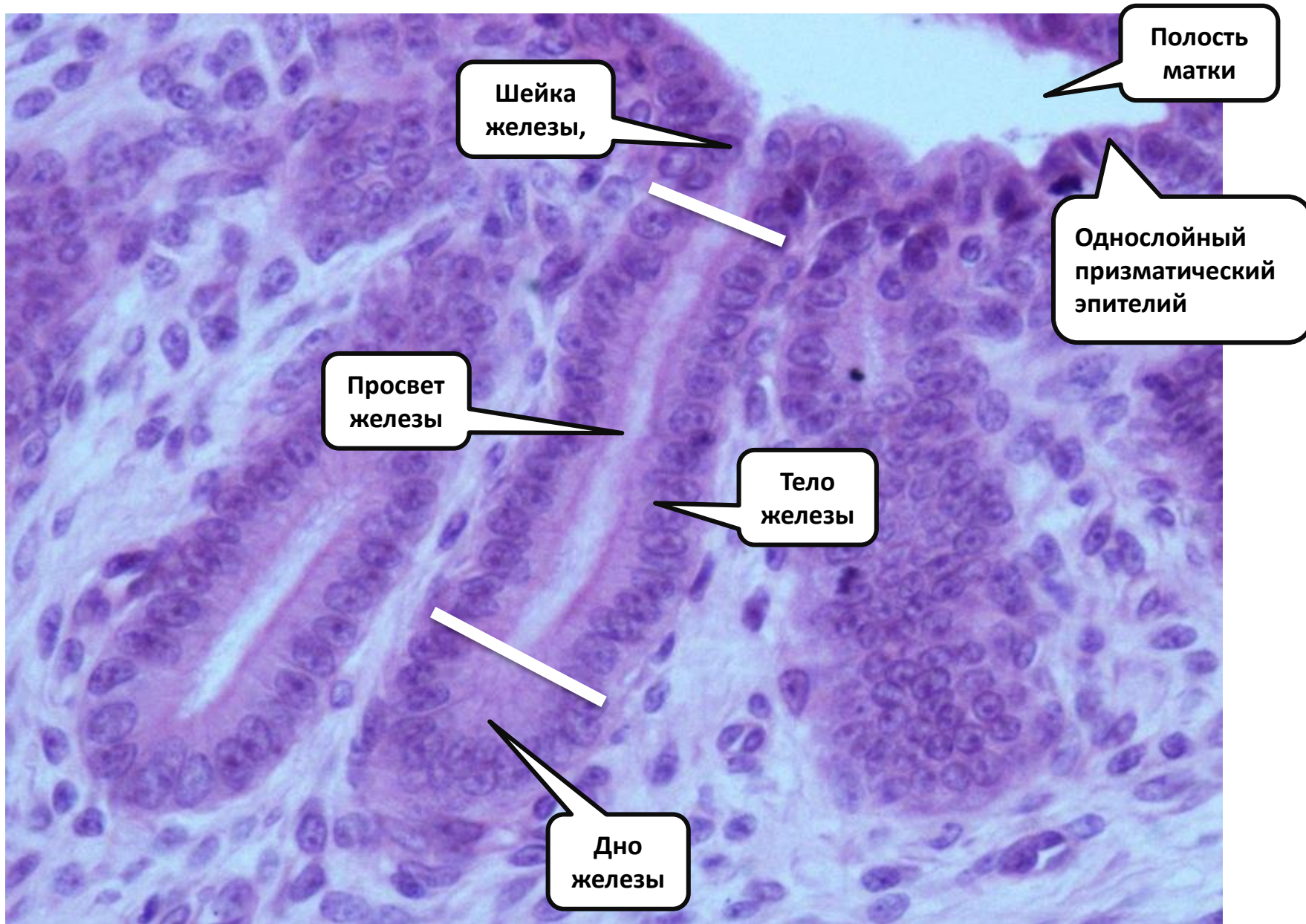

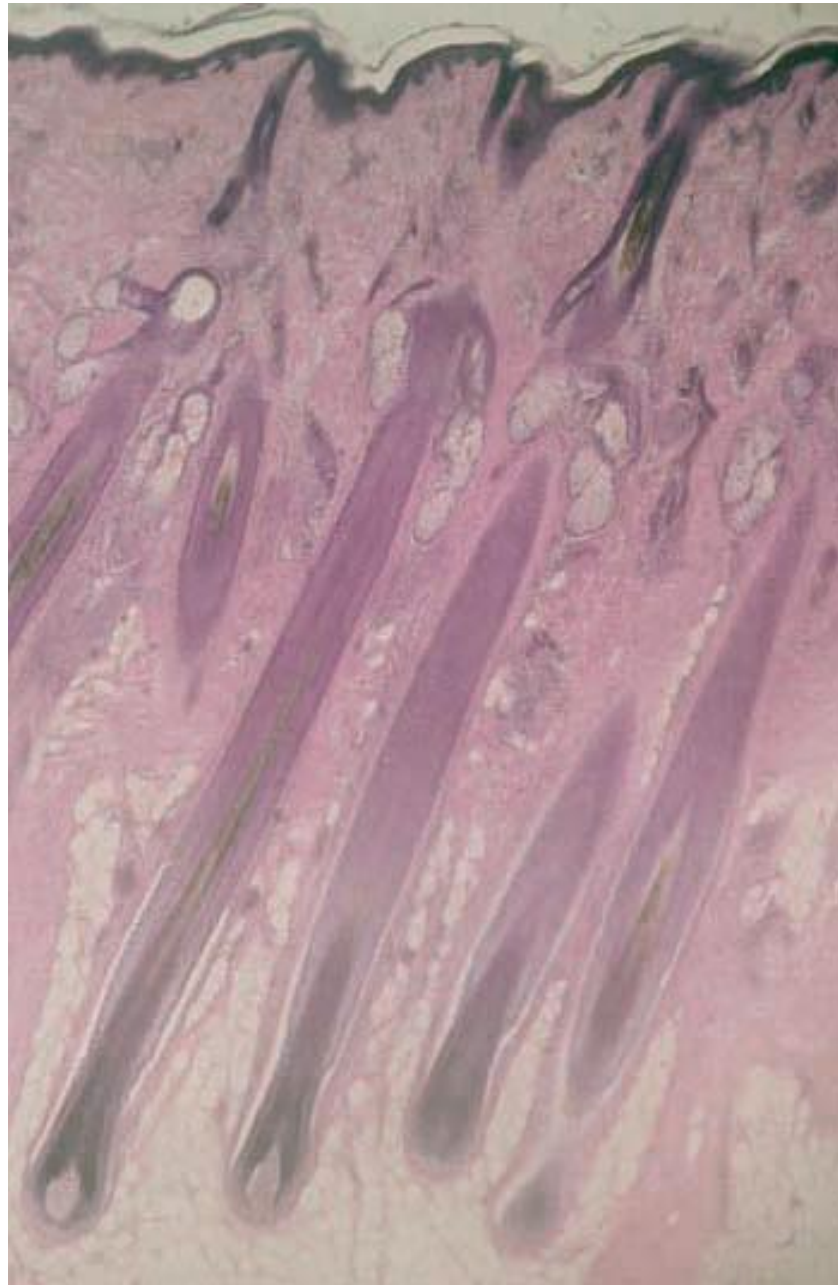

Препарат №51 «Простая разветвленная альвеолярная железа. Сальная железа. Срез кожи» .
Окраска: гематоксилин-эозин

Простая разветвленная
альвеолярная железа.
Сальная железа

Многослойный плоский
ороговевающий эпителий

Простая разветвленная
альвеолярная железа.
Сальная железа



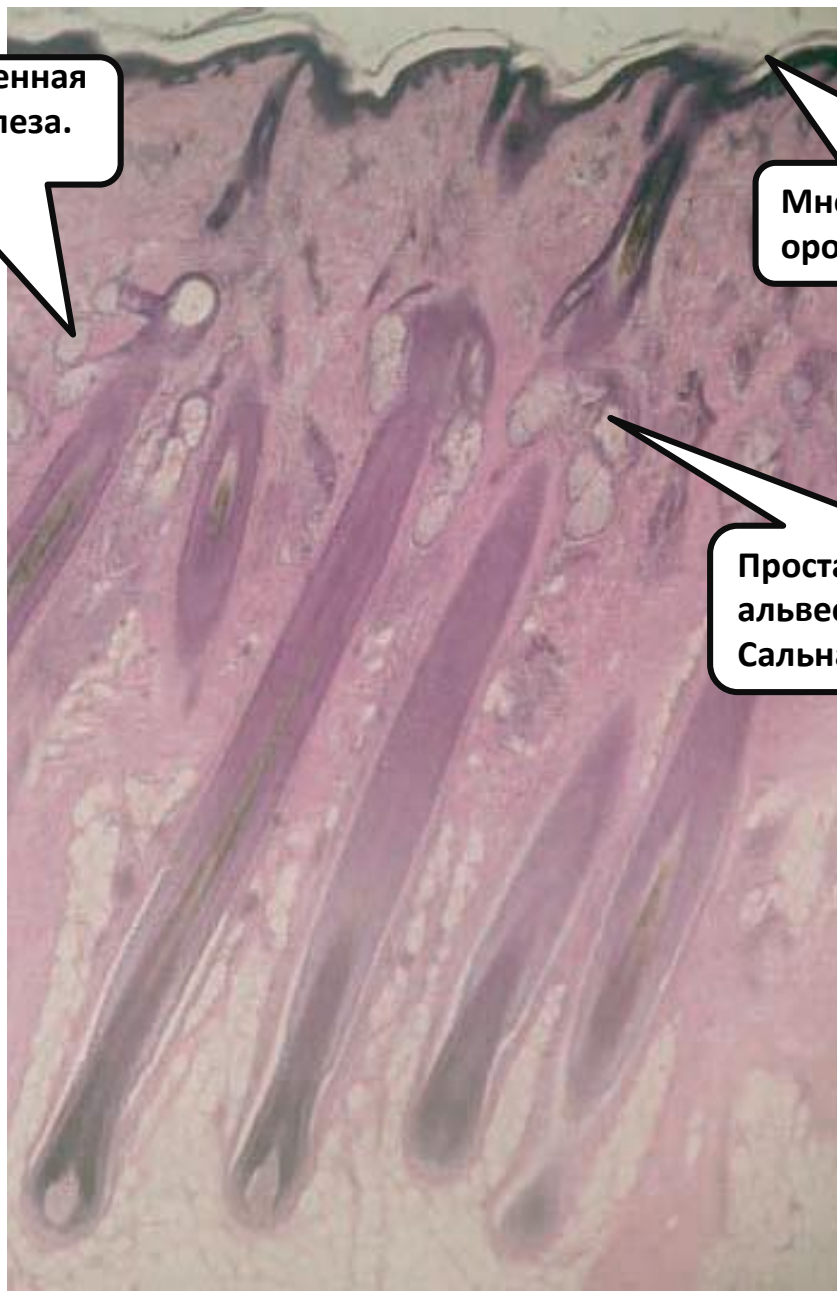

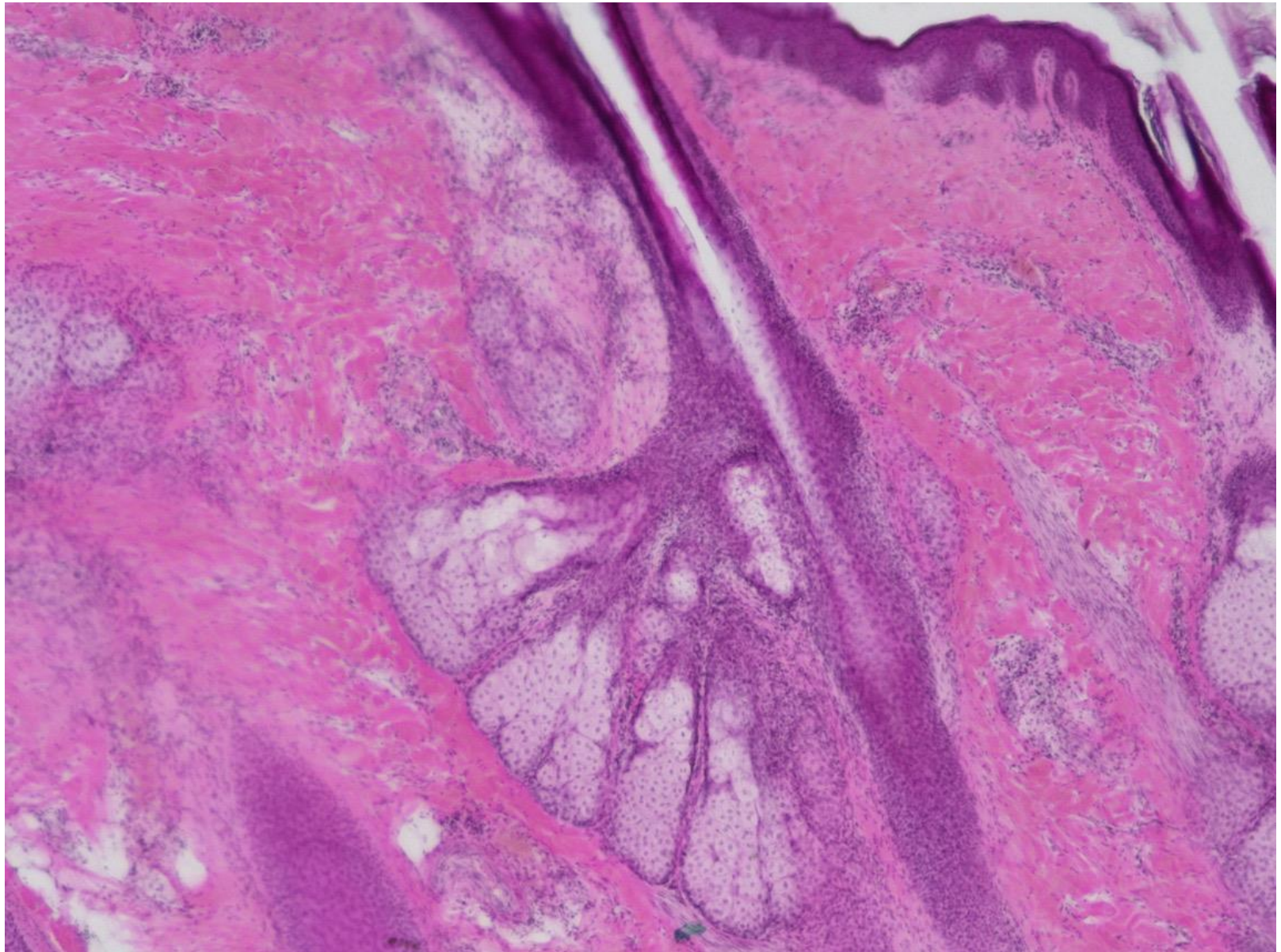

Препарат №51 «Простая разветвленная альвеолярная железа. Сальная железа. Срез кожи» .
Окраска: гематоксилин-эозин



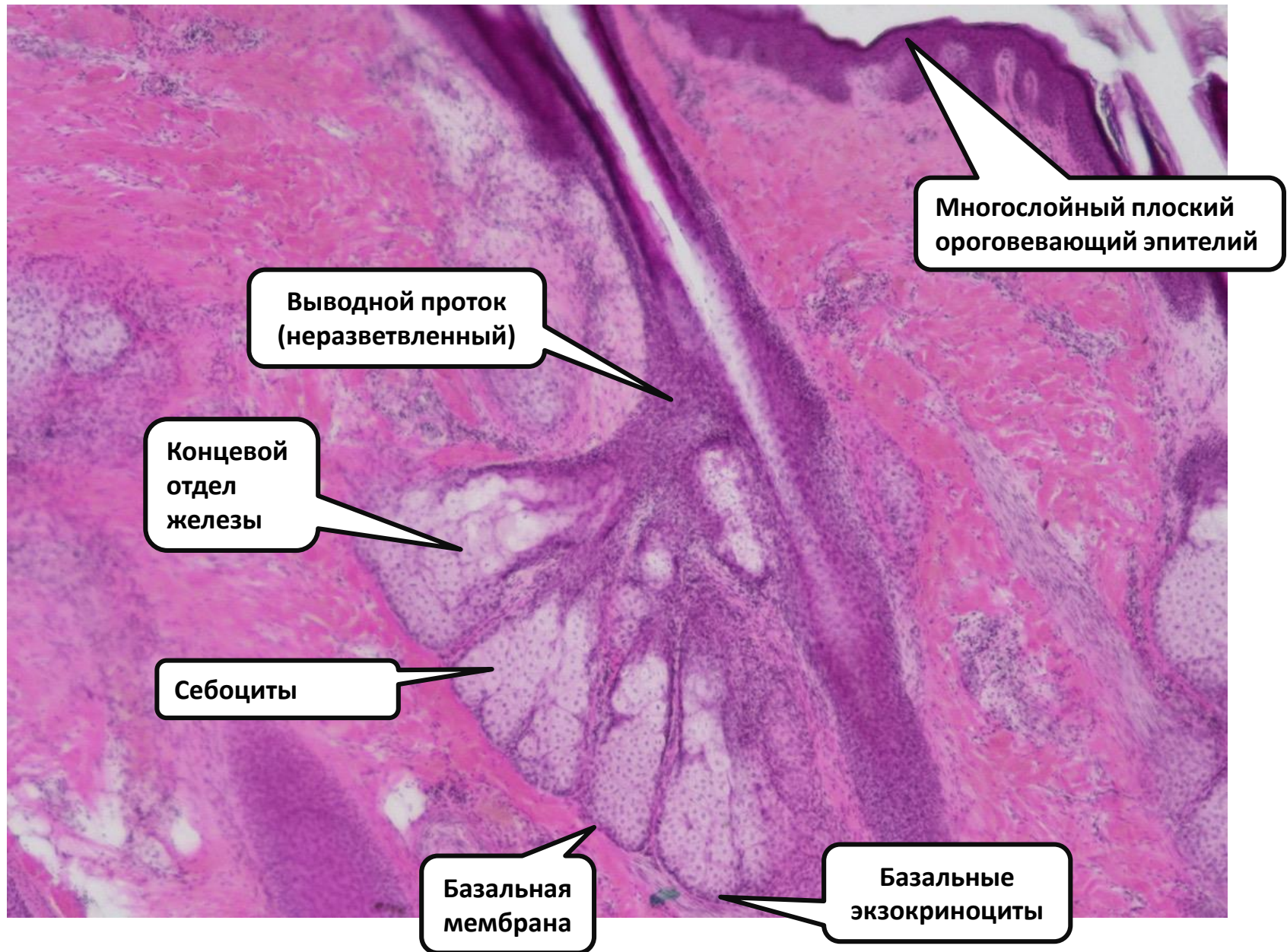

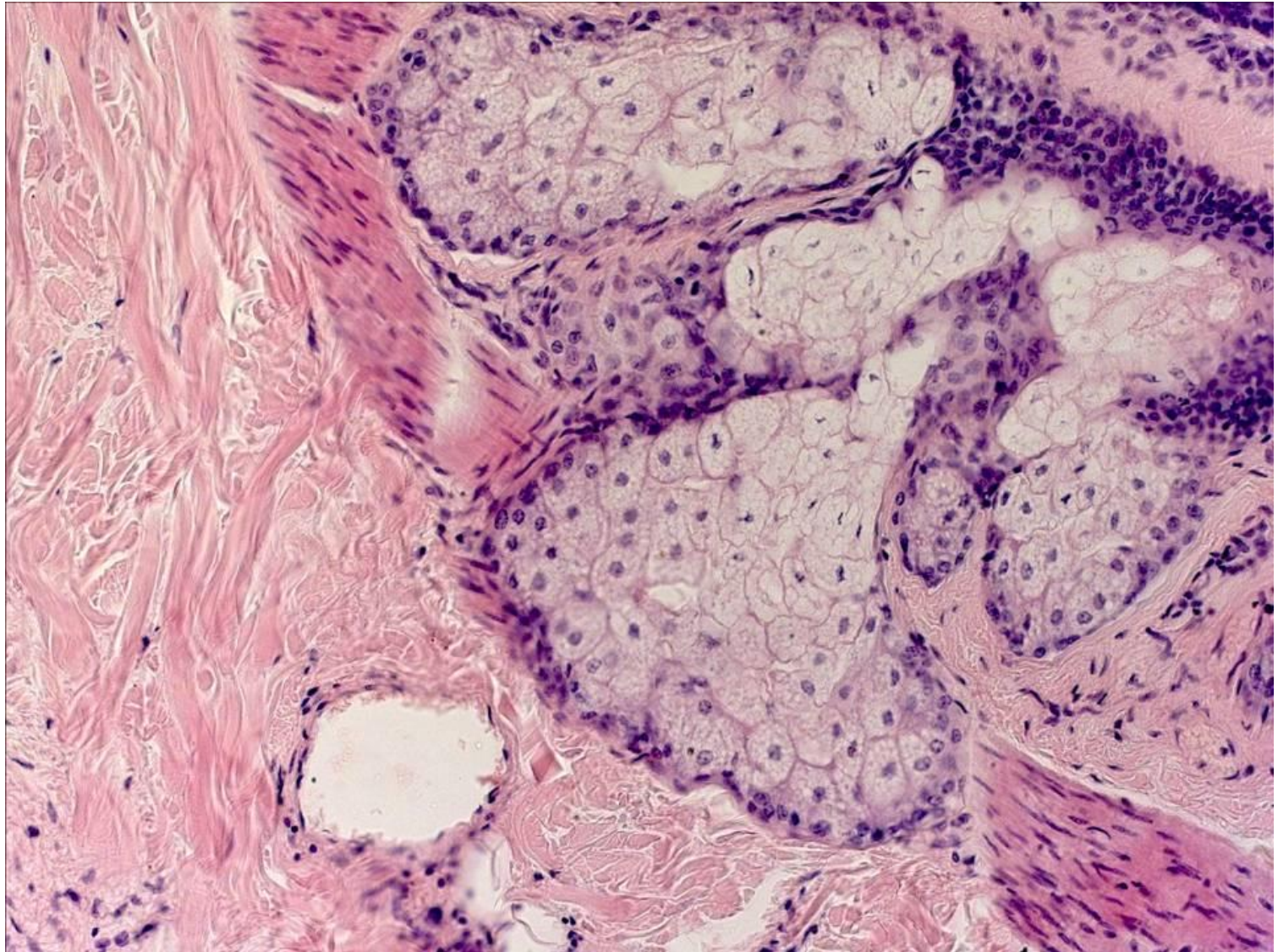

Препарат №51 «Простая разветвленная альвеолярная железа. Сальная железа. Срез кожи» .
Окраска: гематоксилин-эозин





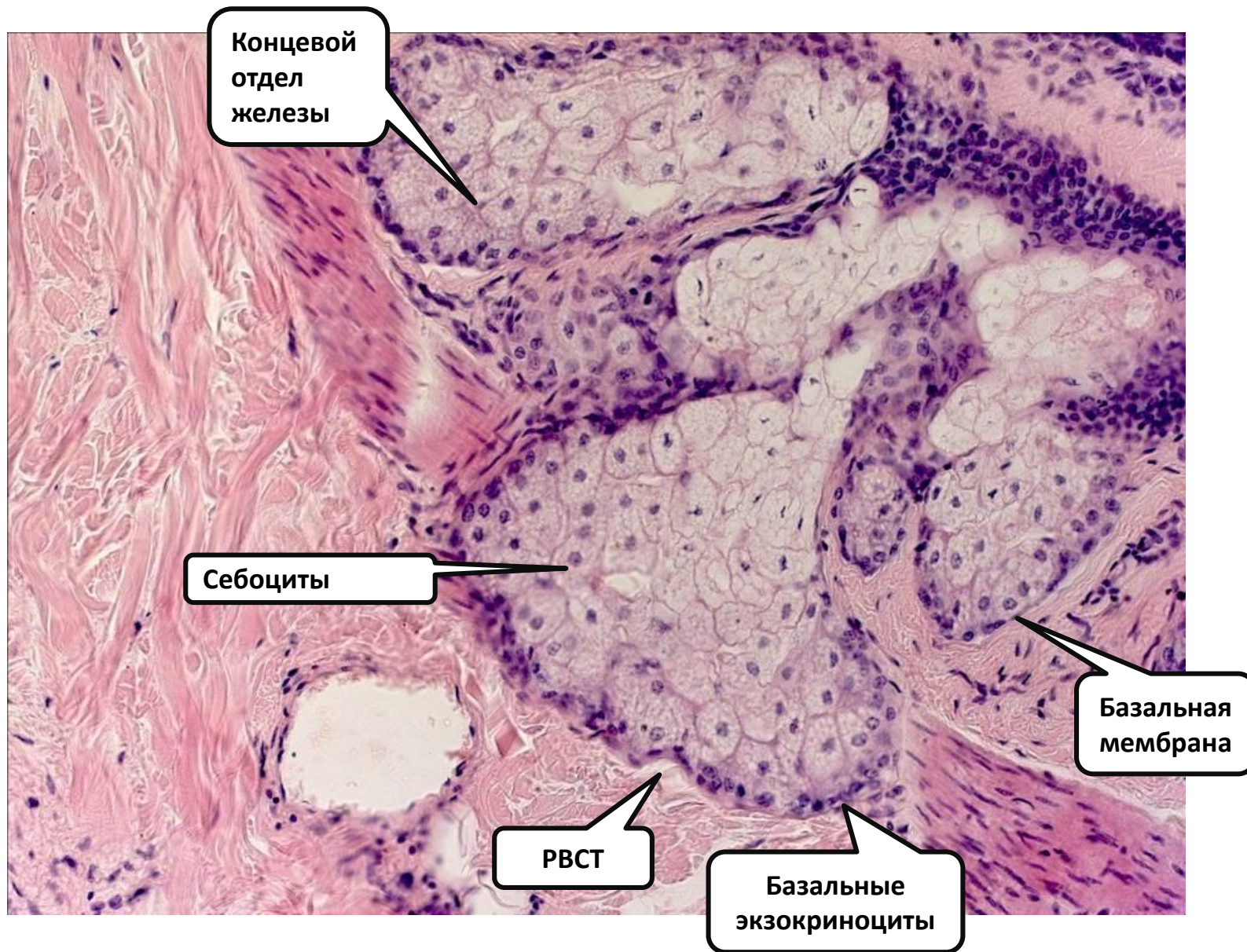

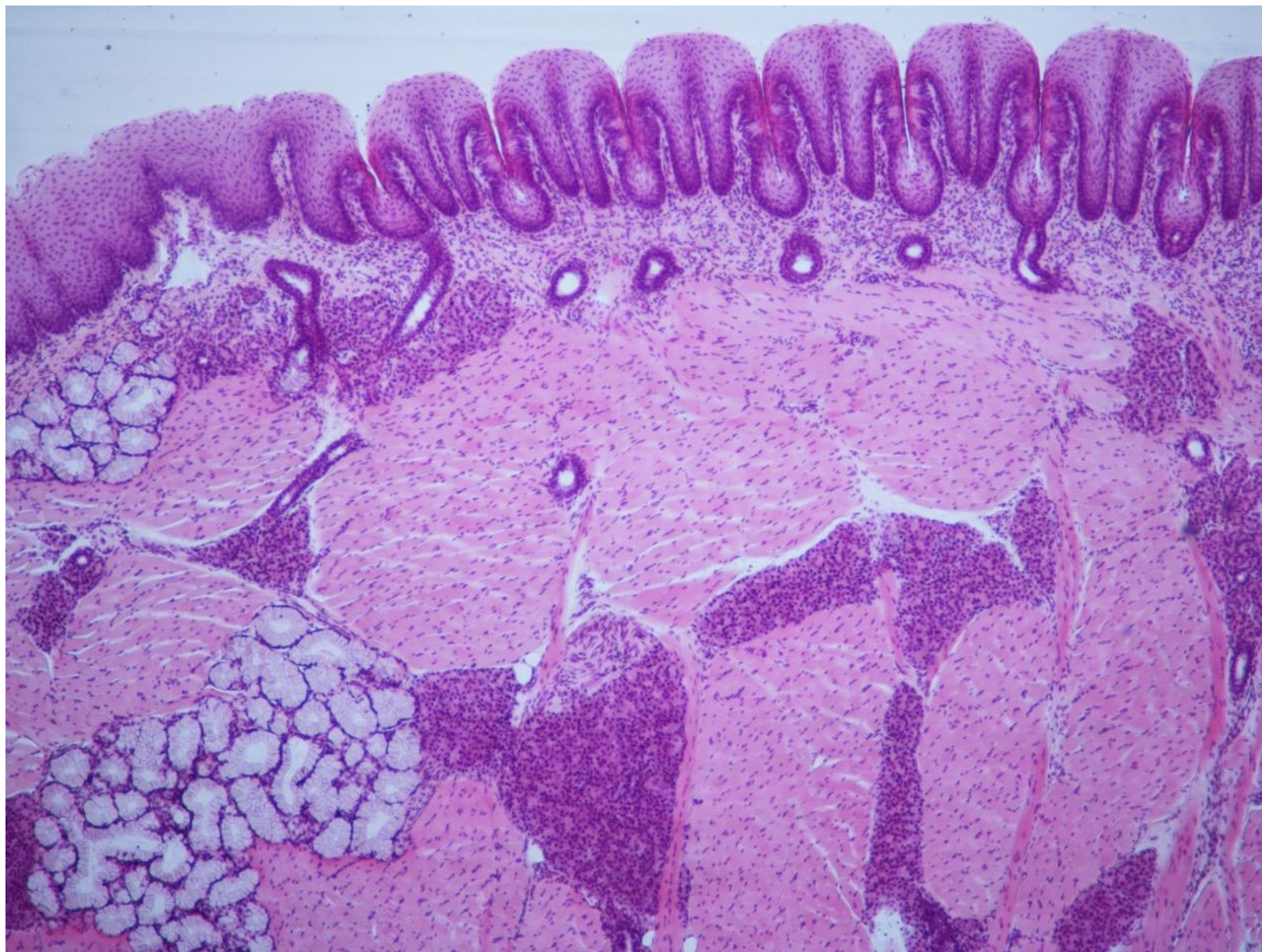

Препарат №52 «Сложные разветвленные альвеолярно-трубчатые железы.
Белковые и слизистые концевые отделы. Срез языка» Окраска: гематоксилин-эозин.



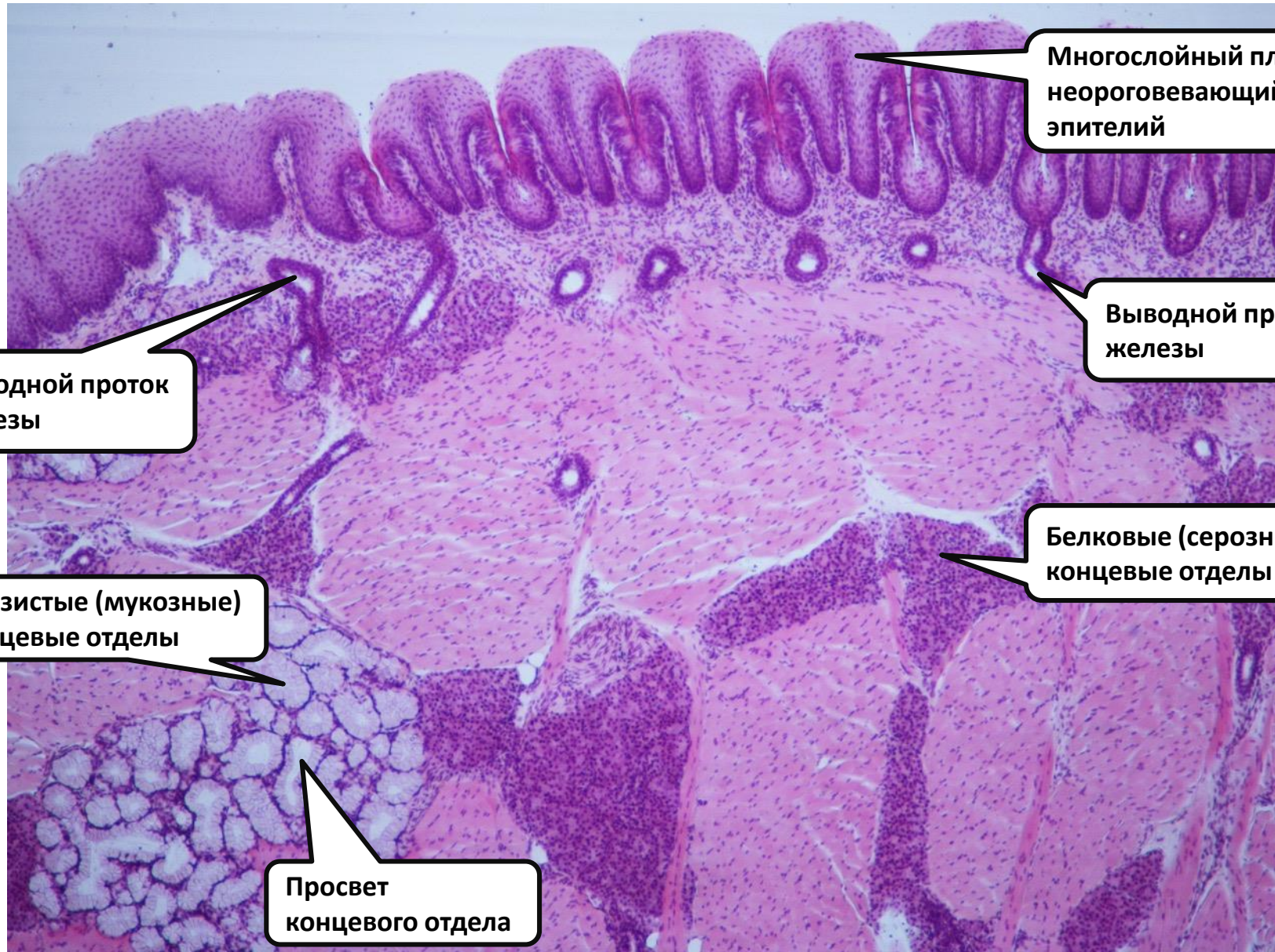

Многослойный плоский
неороговевающий
эпителий

Выводной проток
железы

Выводной проток
железы

Слизистые (мукозные)
концевые отделы

Белковые (серозные)
концевые отделы

Просвет
концевого отдела

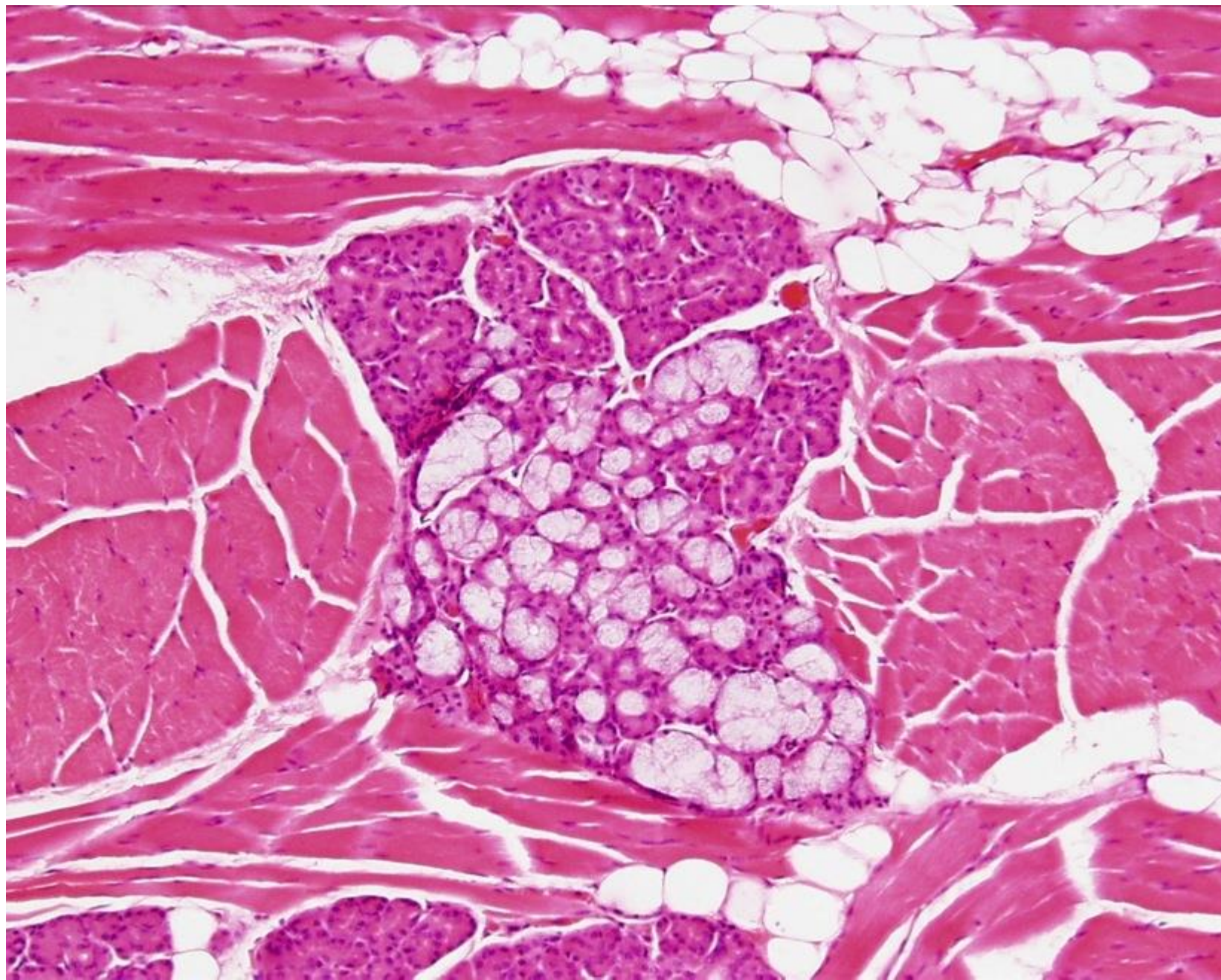

Препарат №52 «Сложные разветвленные альвеолярно-трубчатые железы.
Белковые и слизистые концевые отделы. Срез языка» Окраска: гематоксилин-эозин.

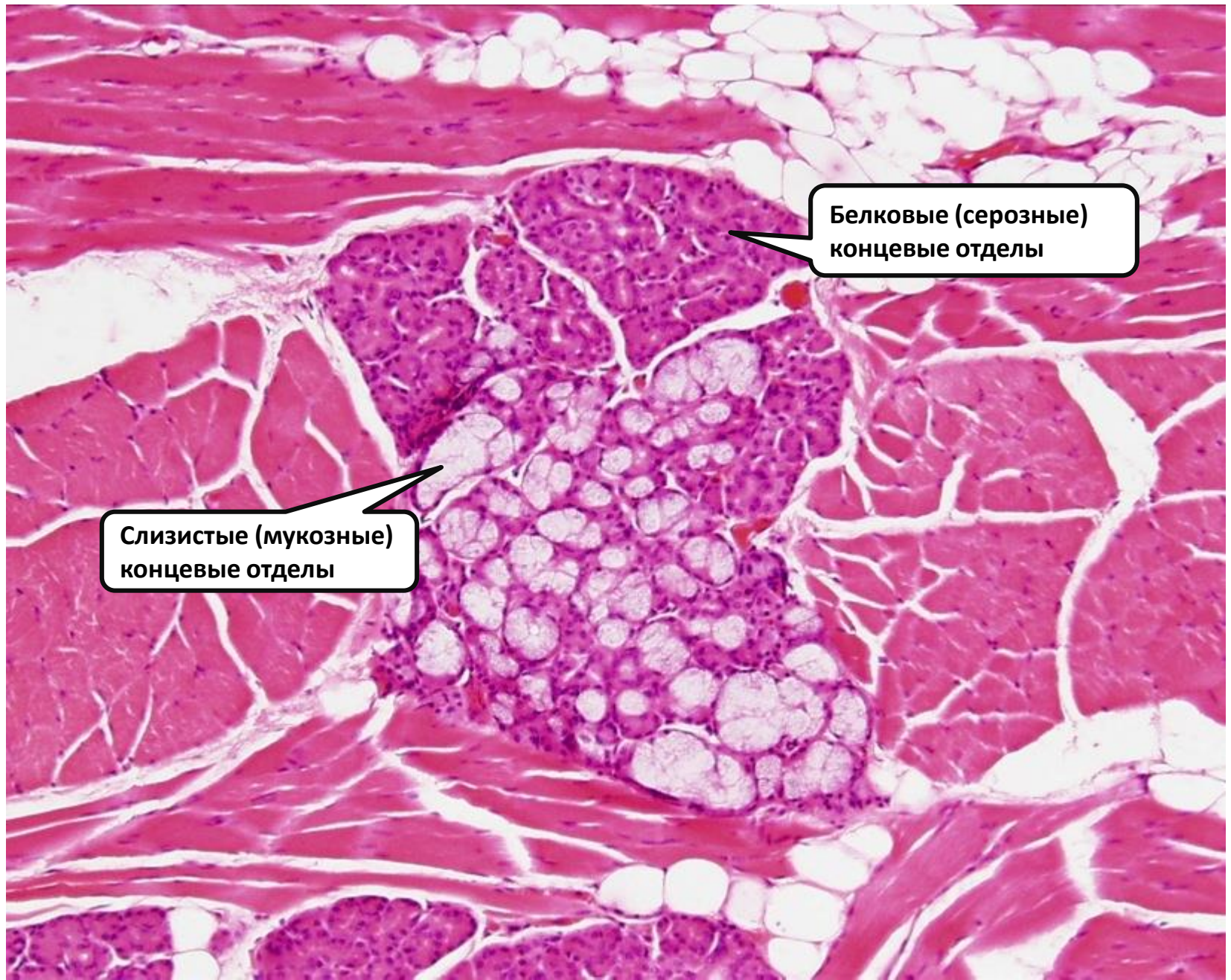

Белковые (серозные)
концевые отделы

Слизистые (мукозные)
концевые отделы

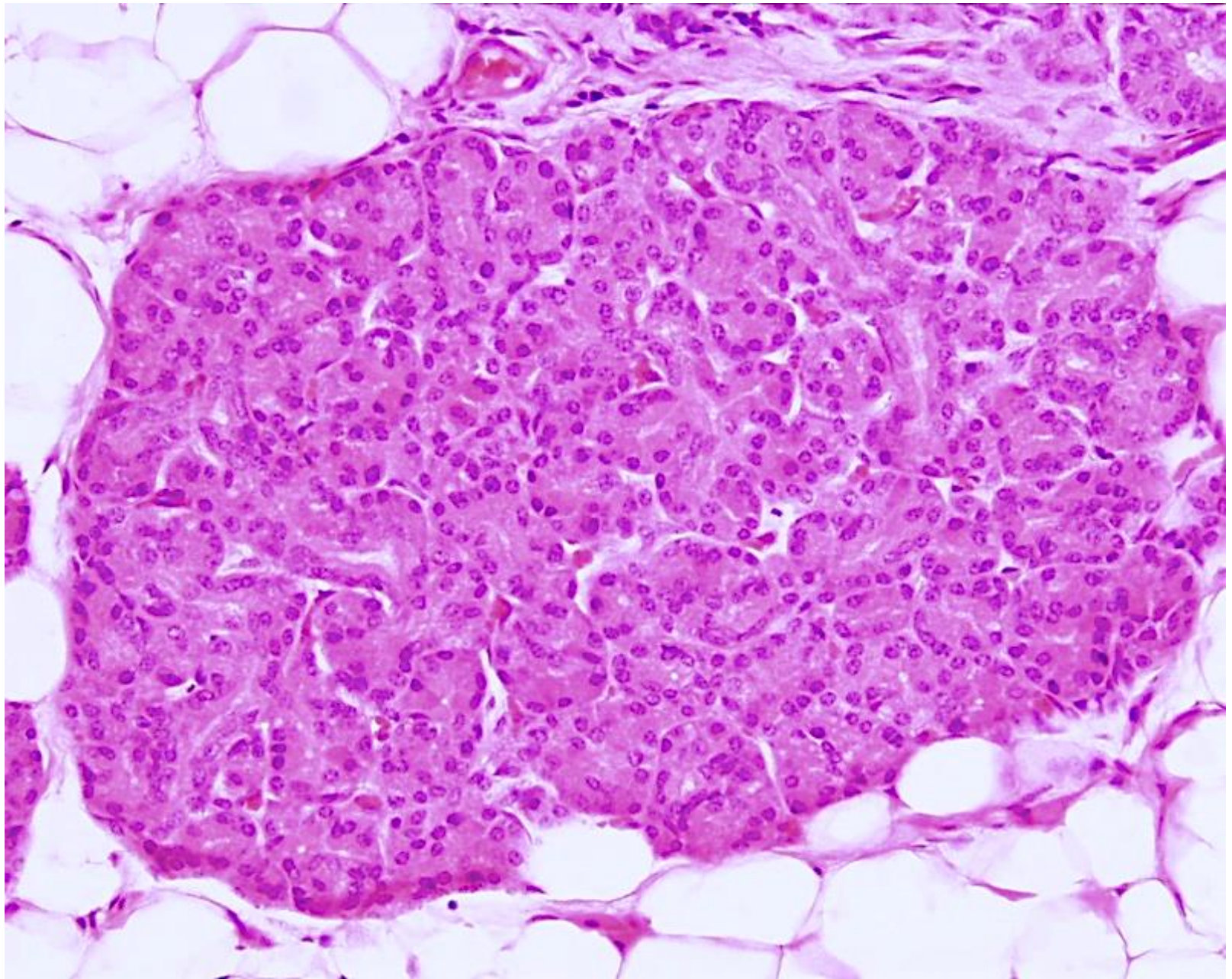

Препарат №52 «Сложные разветвленные альвеолярно-трубчатые железы.
Белковые и слизистые концевые отделы. Срез языка» Окраска: гематоксилин-эозин.

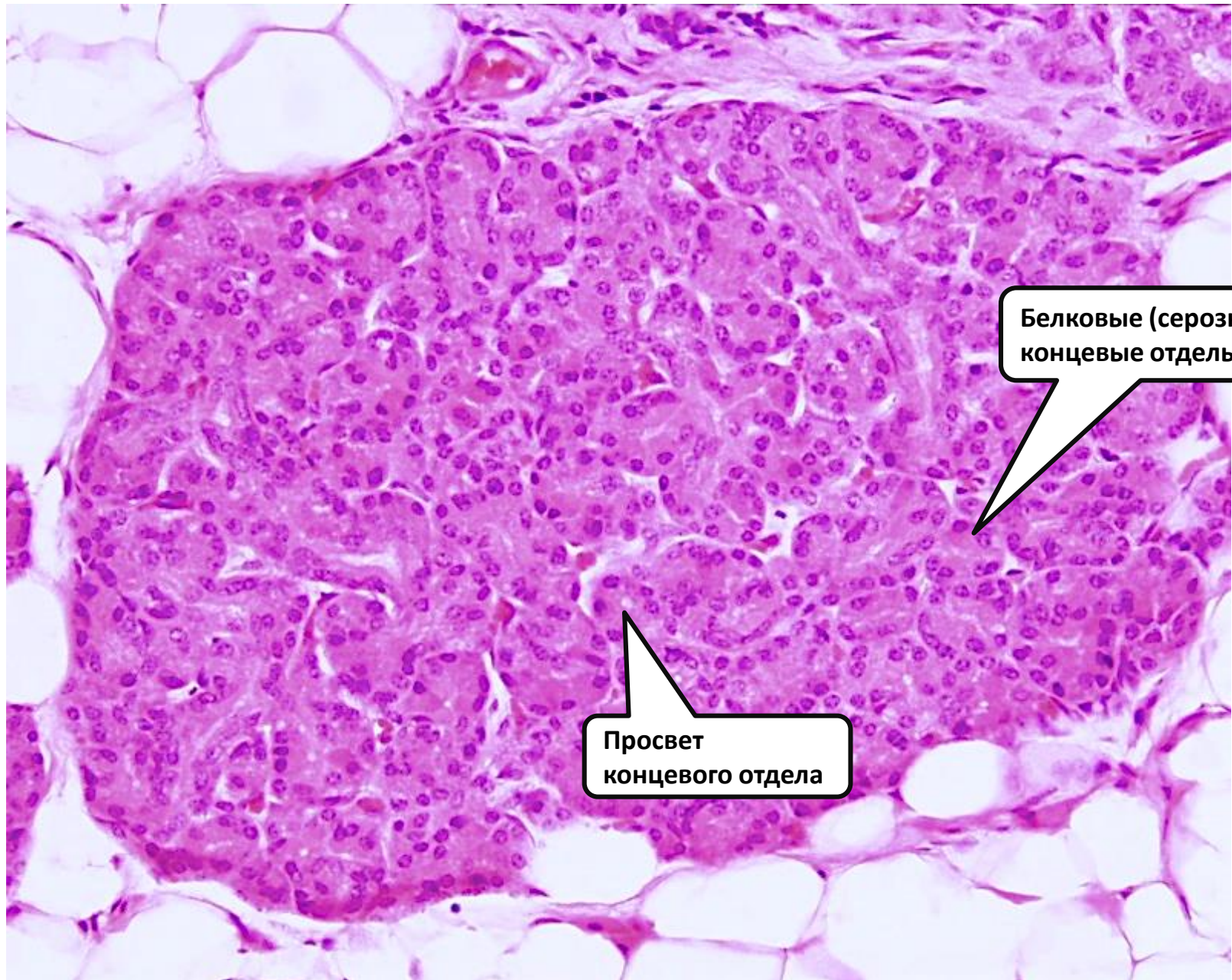

Белковые (серозные)
концевые отделы

Просвет
концевого отдела

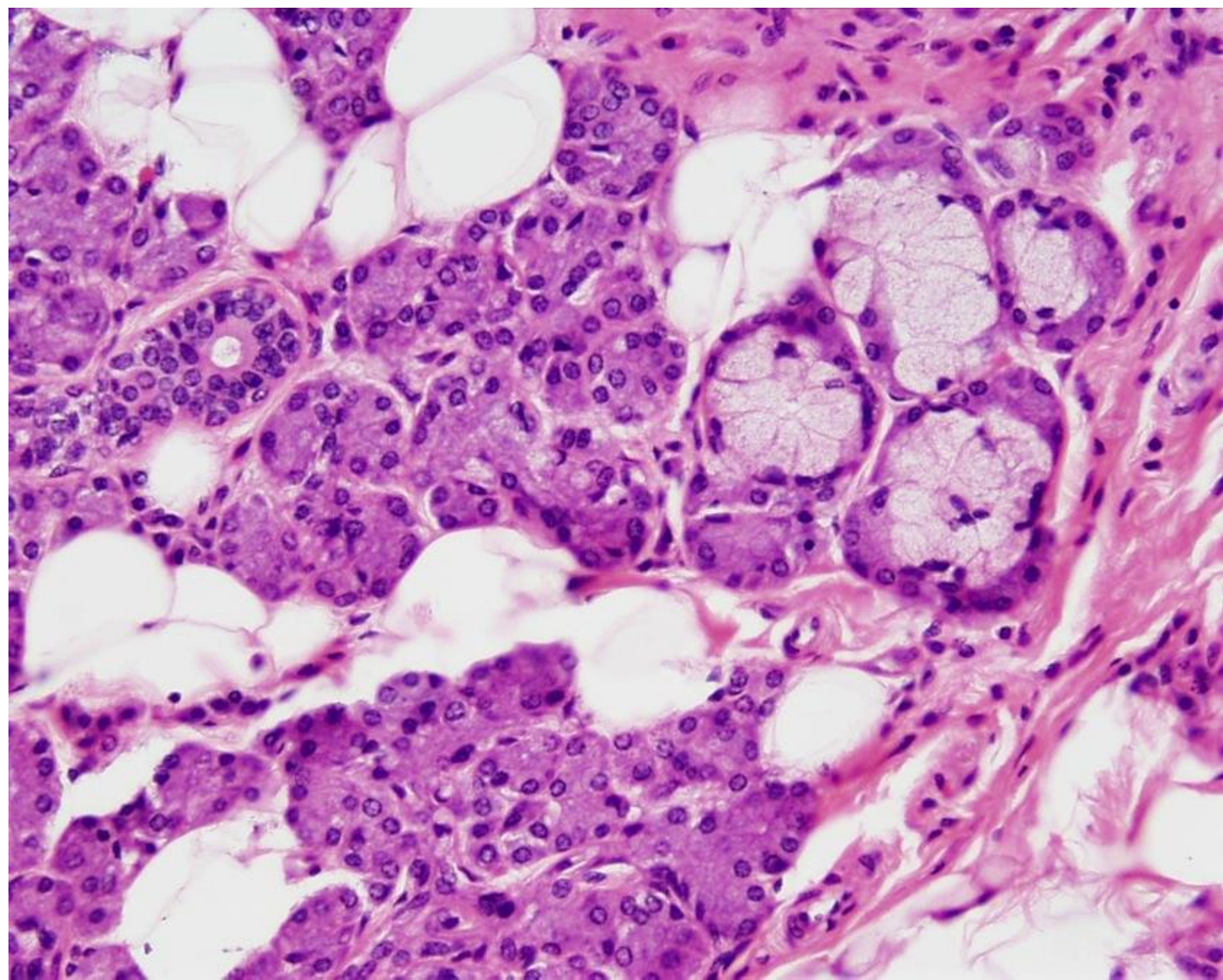

Препарат №52 «Сложные разветвленные альвеолярно-трубчатые железы.
Белковые и слизистые концевые отделы. Срез языка» Окраска: гематоксилин-эозин.

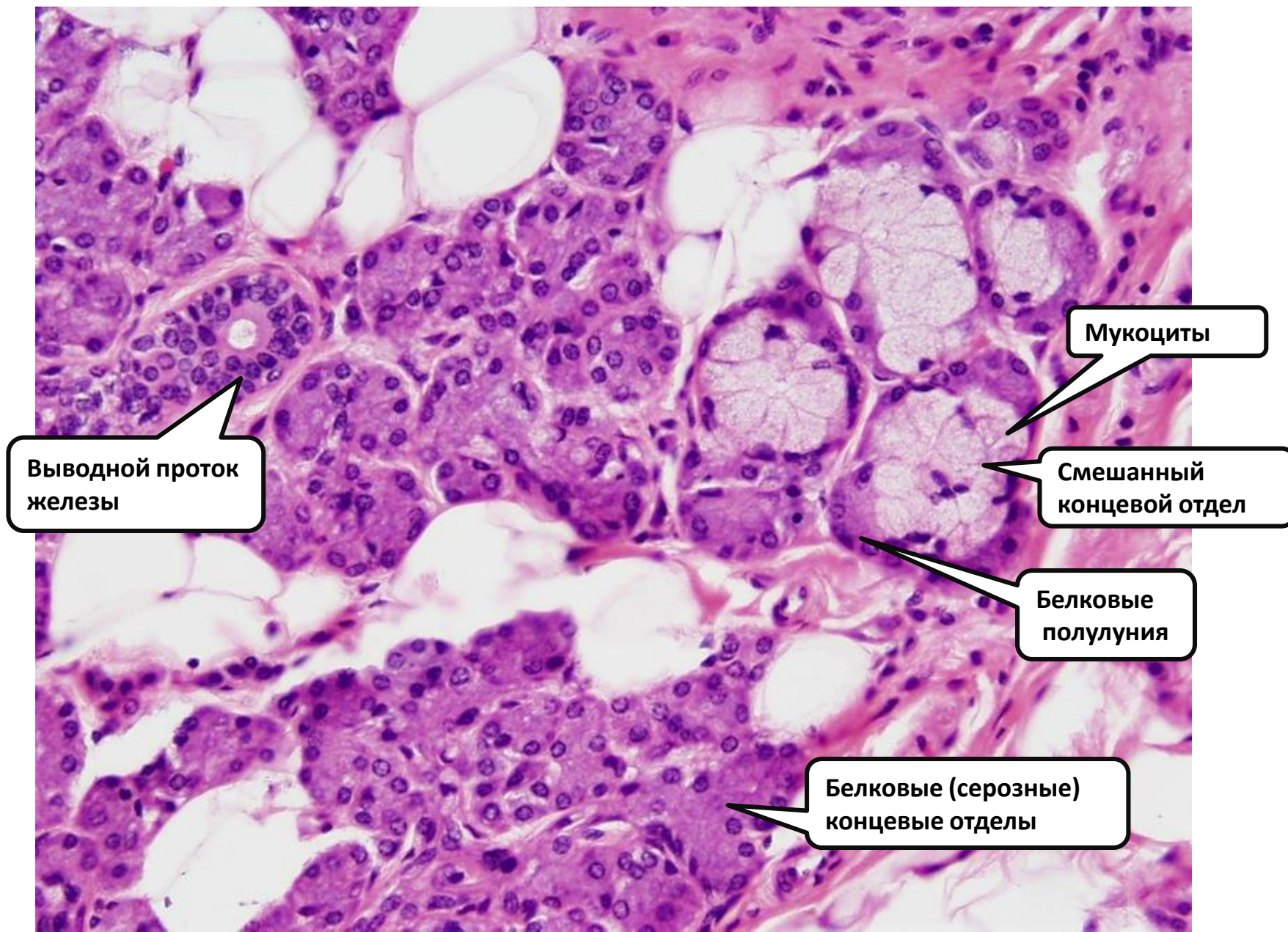

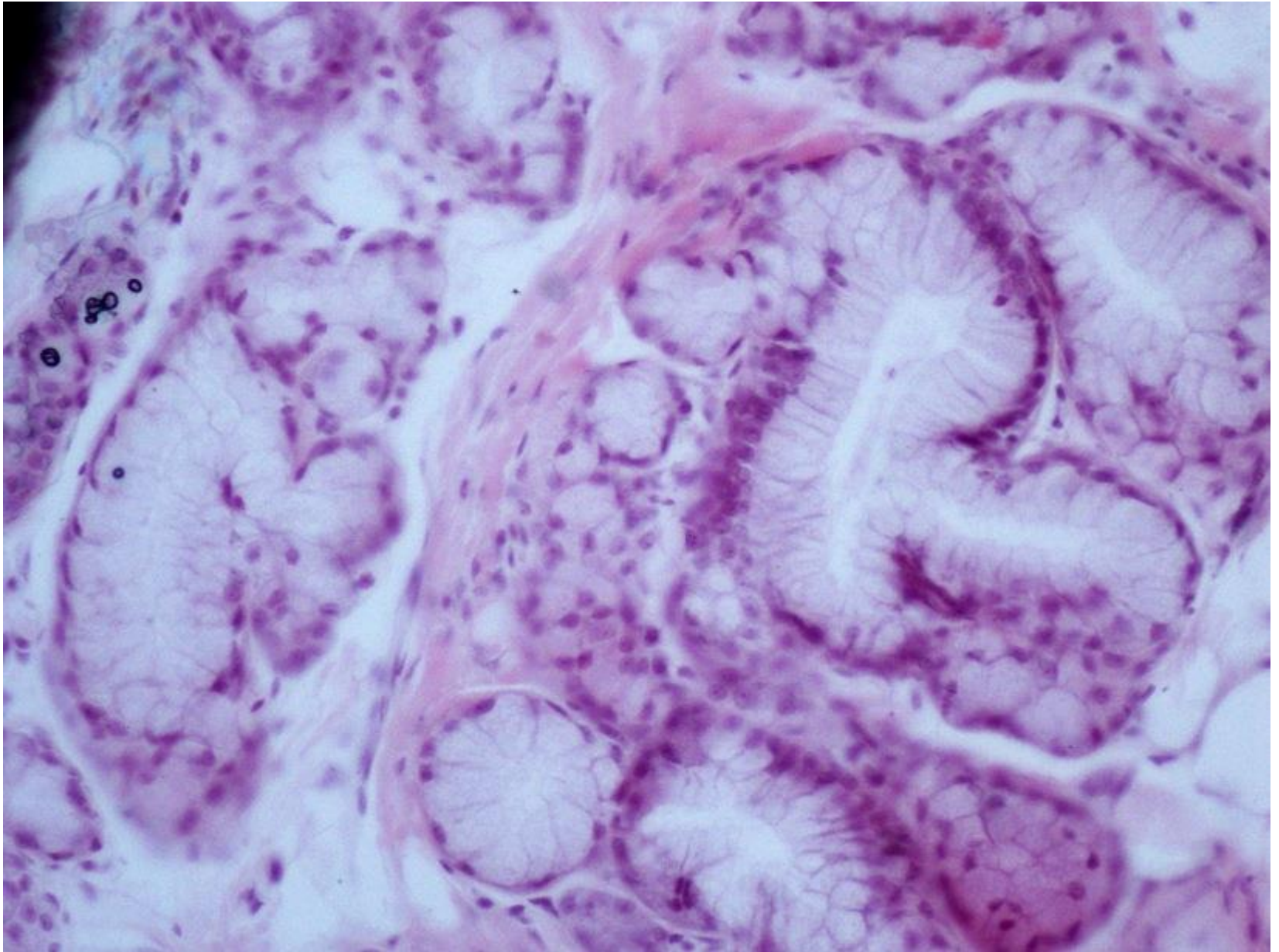

Препарат №52 «Сложные разветвленные альвеоларно-трубчатые железы.
Белковые и слизистые концевые отделы. Срез языка» Окраска: гематоксилин-эозин.



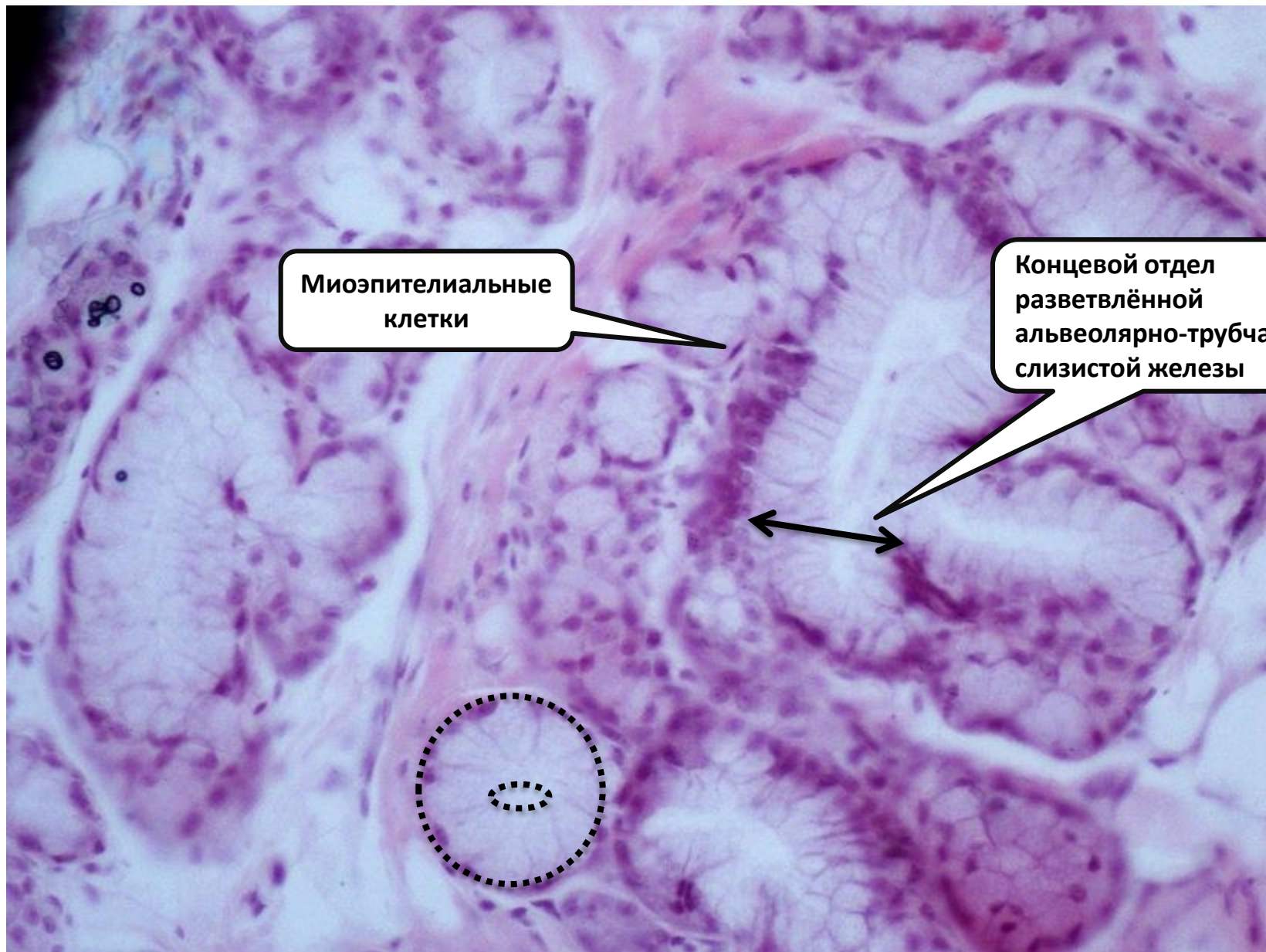

Название сюжета



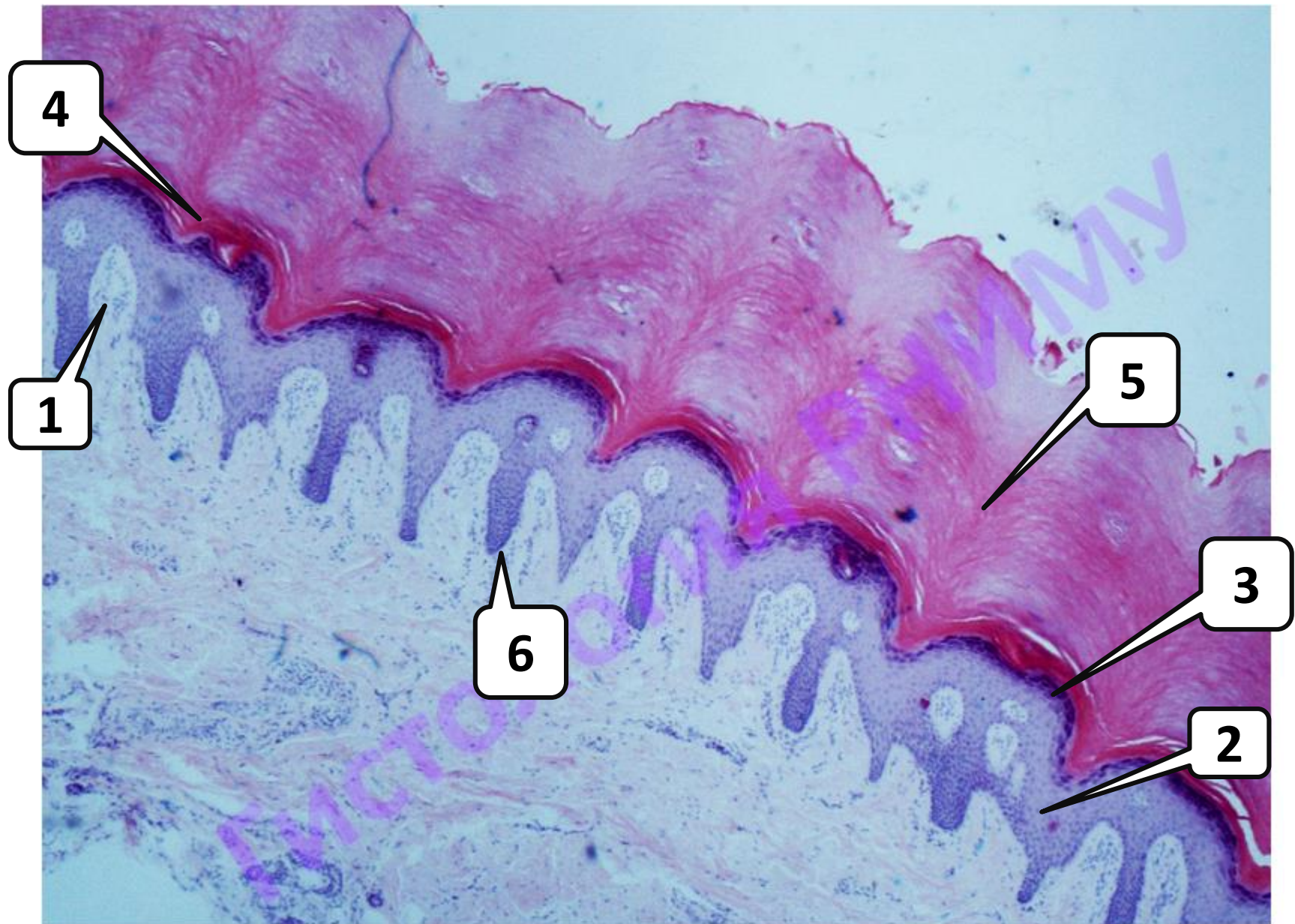

Название сюжета



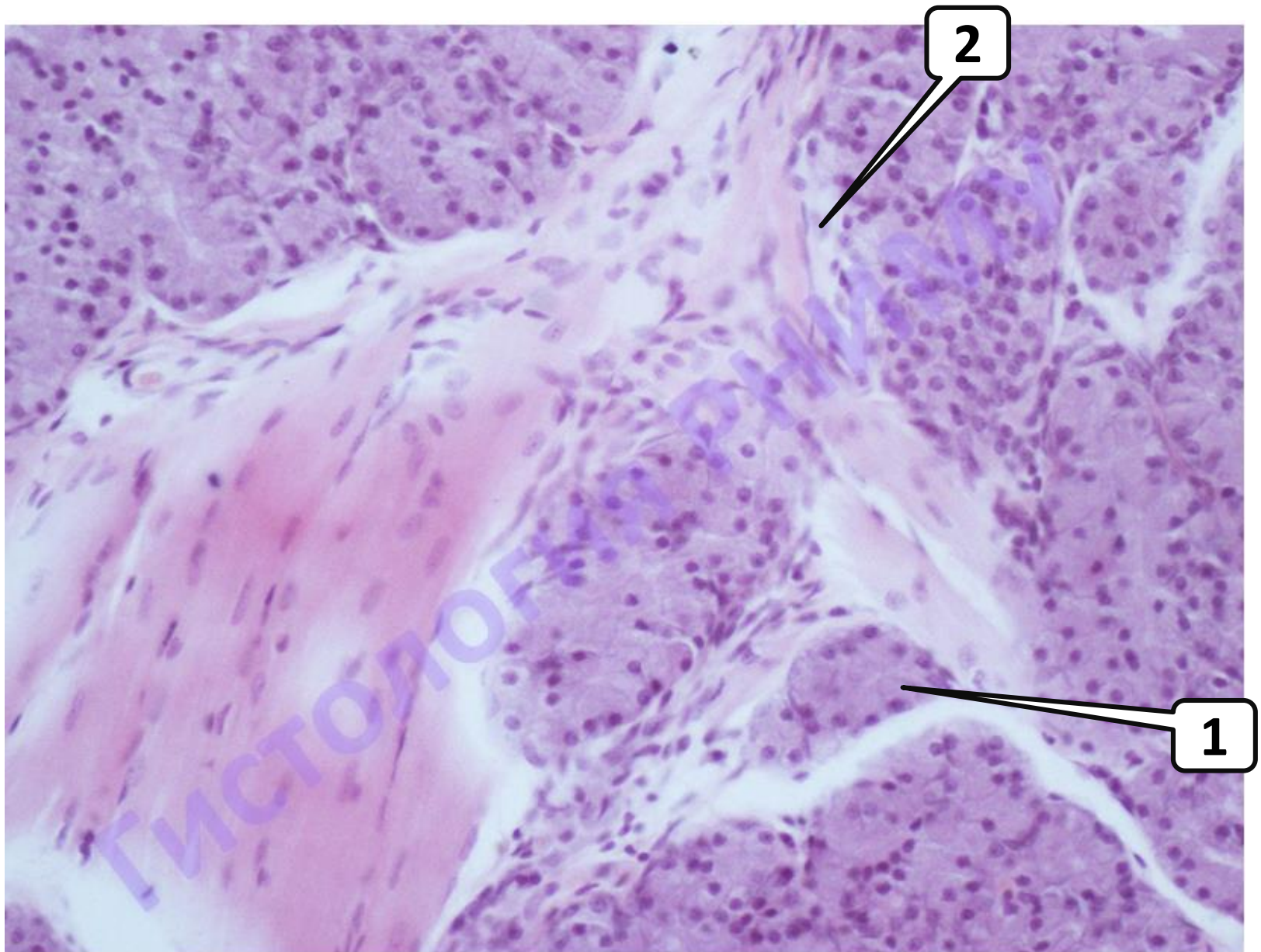

Название сюжета



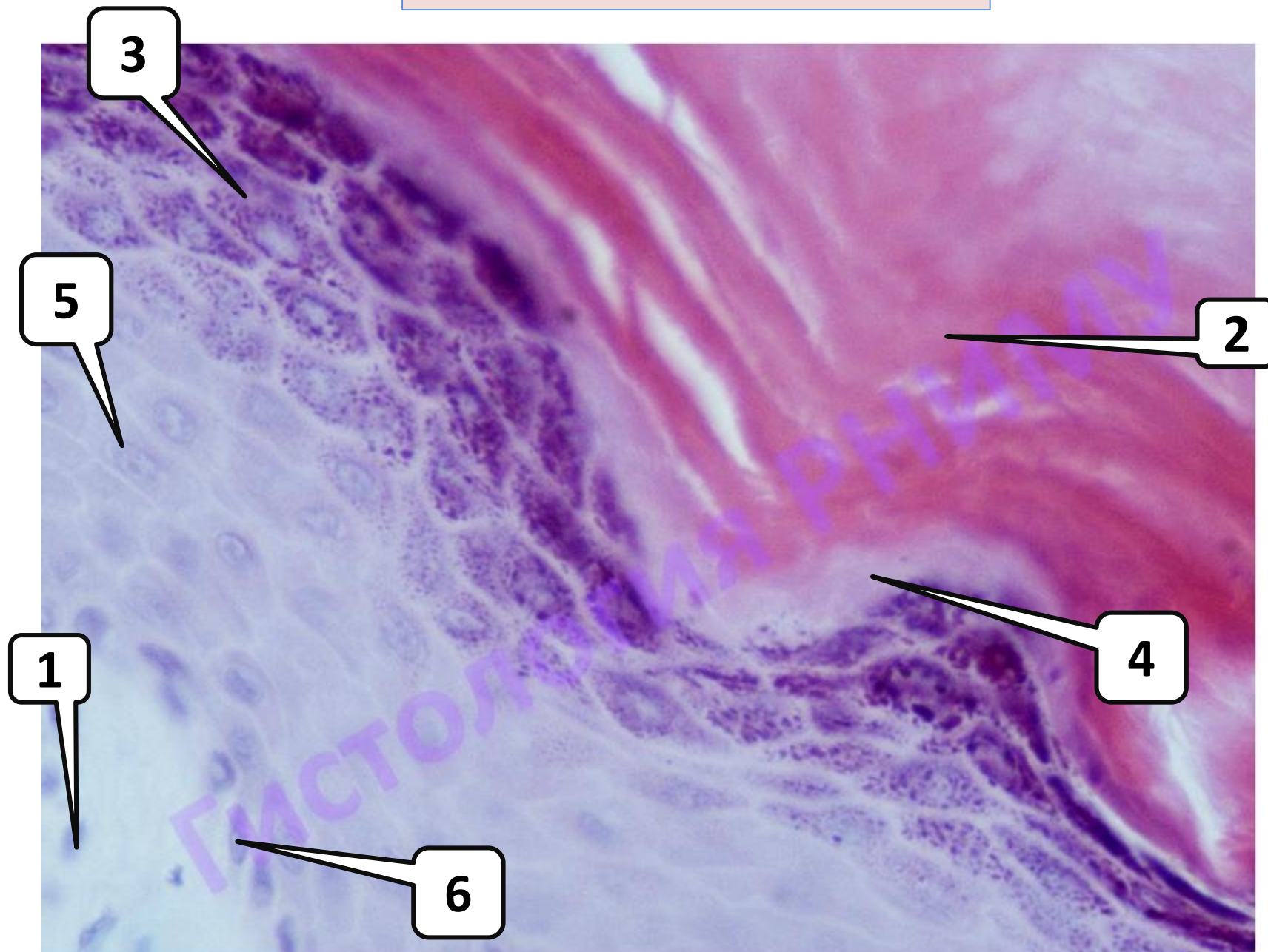

Название сюжета



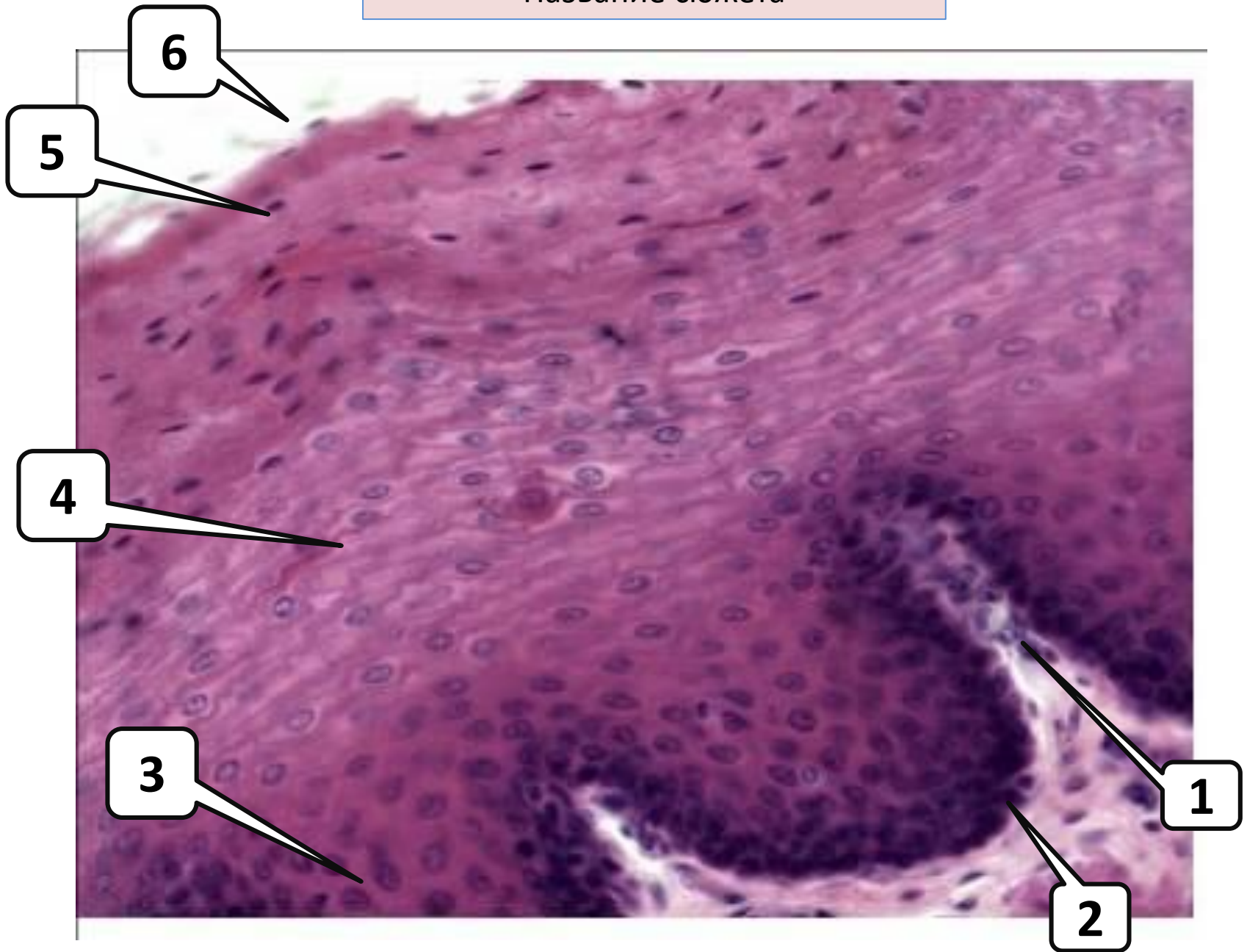

Название сюжета



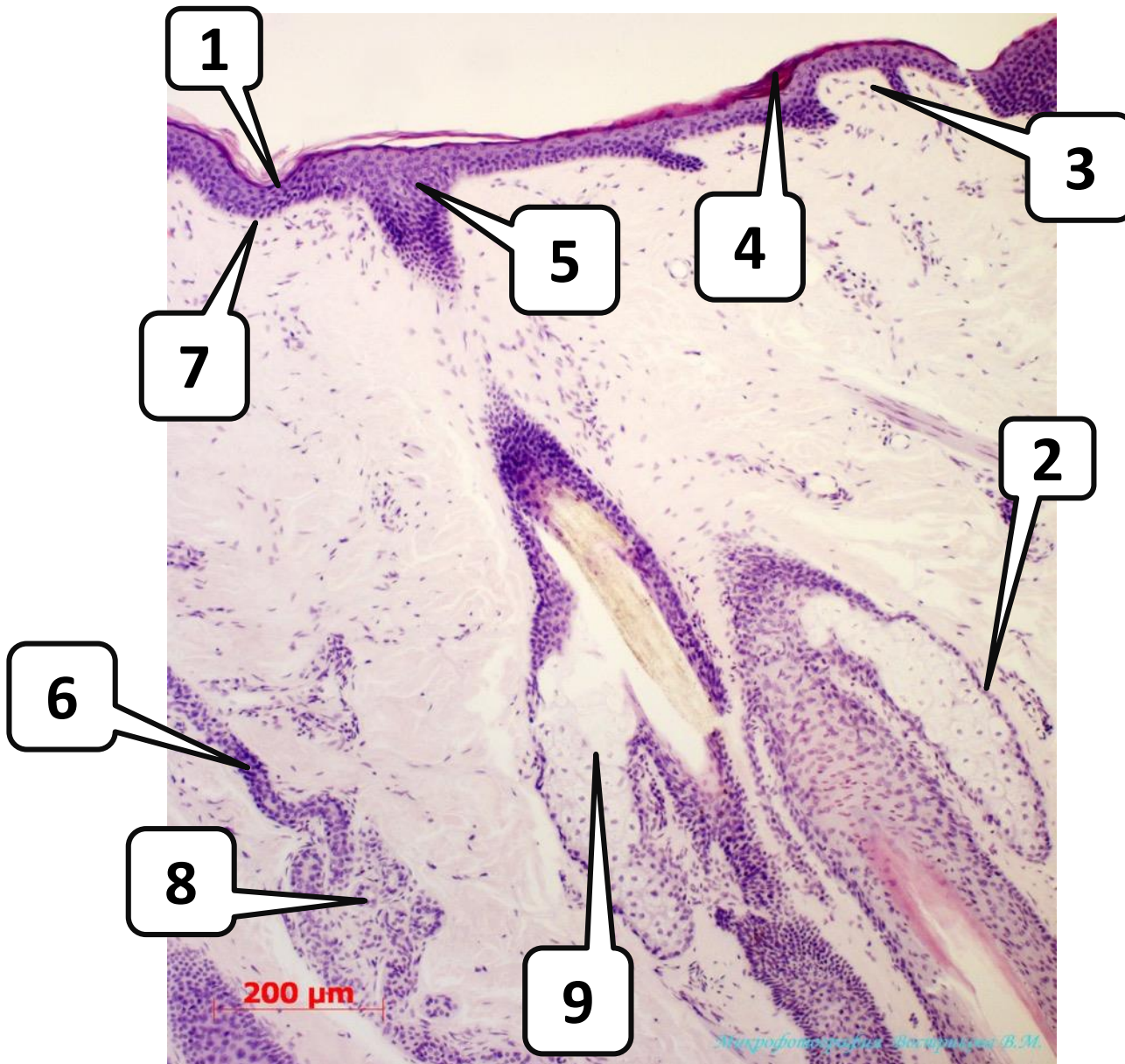

Название сюжета

