МОРФОФУНКЦИОНАЛЬНАЯ ХАРАКТЕРИСТИКА ЭПИТЕЛИАЛЬНЫХ ТКАНЕЙ. ПОВЕРХНОСТНЫЕ ЭПИТЕЛИИ.

Занятие 4

*Кафедра гистологии, эмбриологии и
цитологии лечебного факультета*

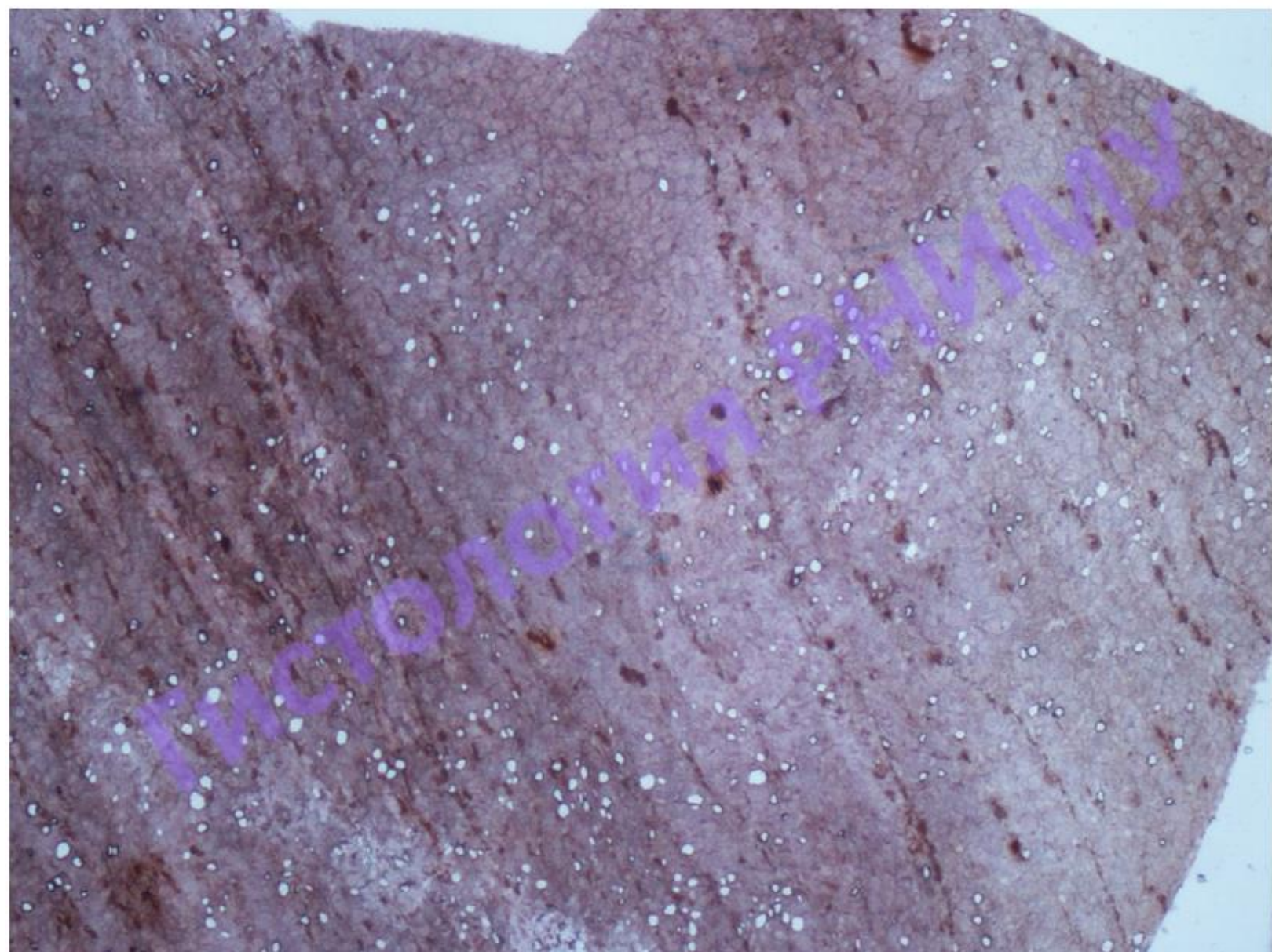

Препарат №42 «Однослойный плоский эпителий. Мезотелий брюшины. Тотальный препарат»
Окраска: (импрегнация серебром-гематоксилин)



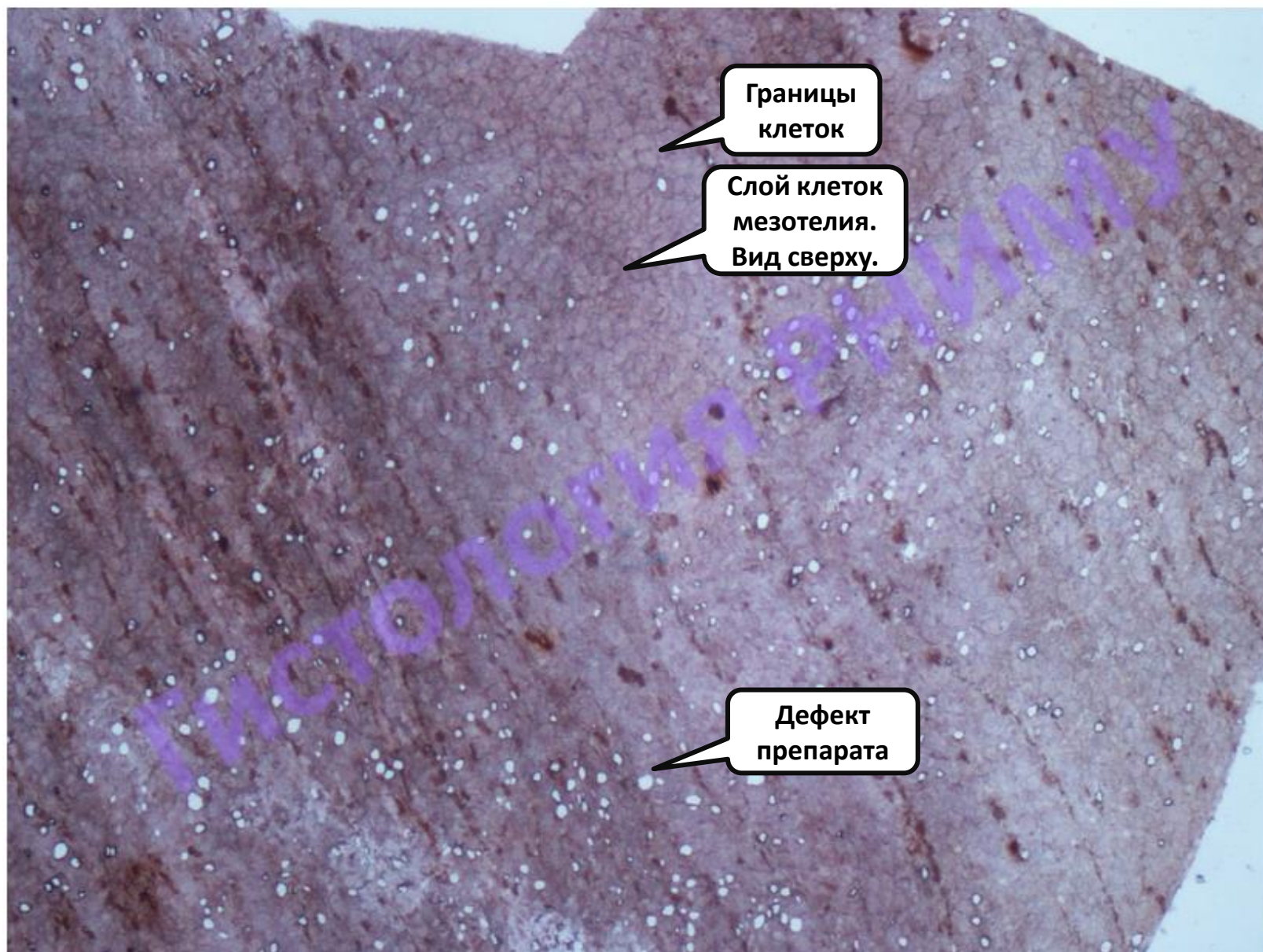

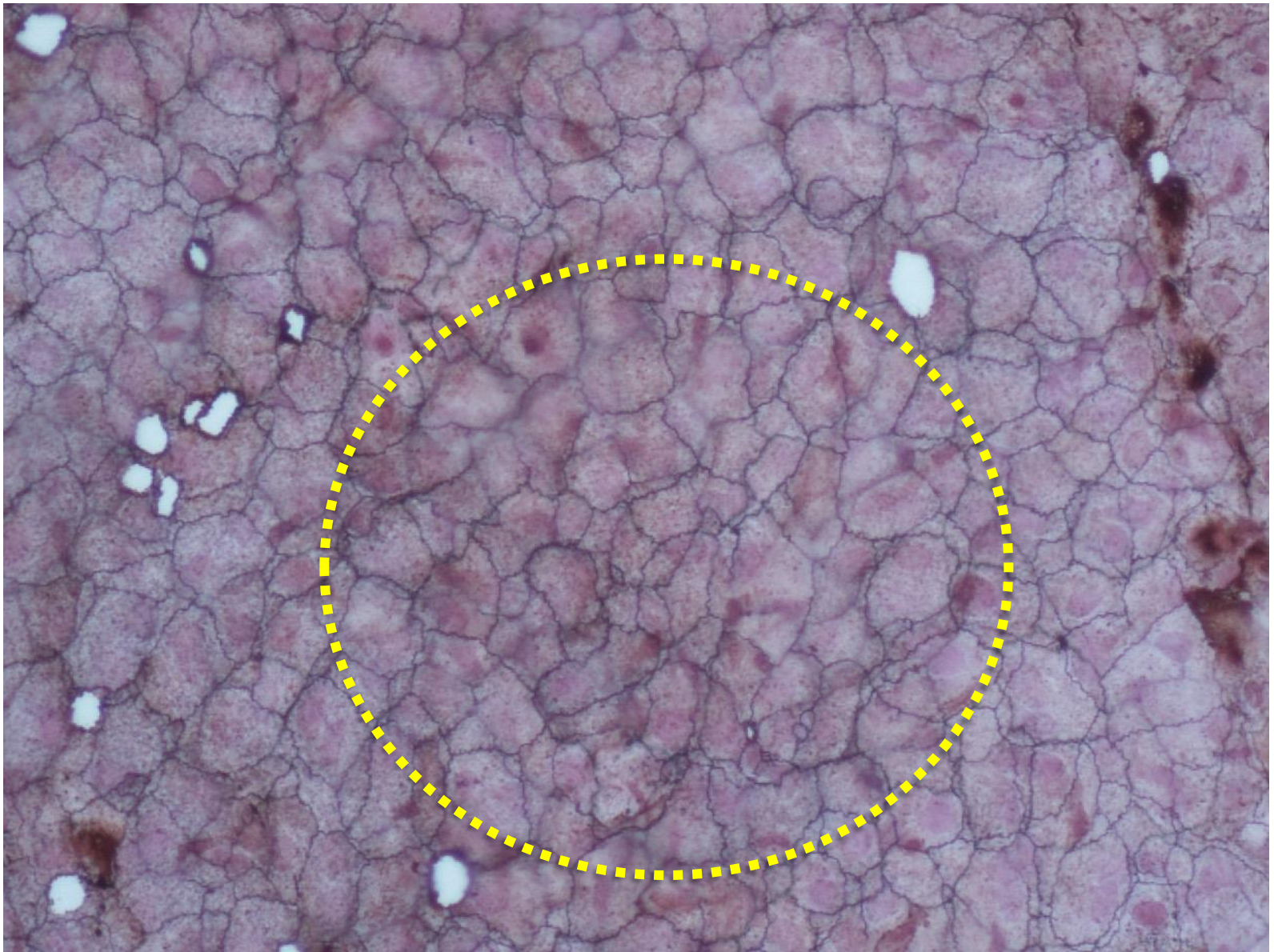

Препарат №42 «Однослойный плоский эпителий. Мезотелий брюшины. Тотальный препарат»
Окраска: (импрегнация серебром-гематоксилин)



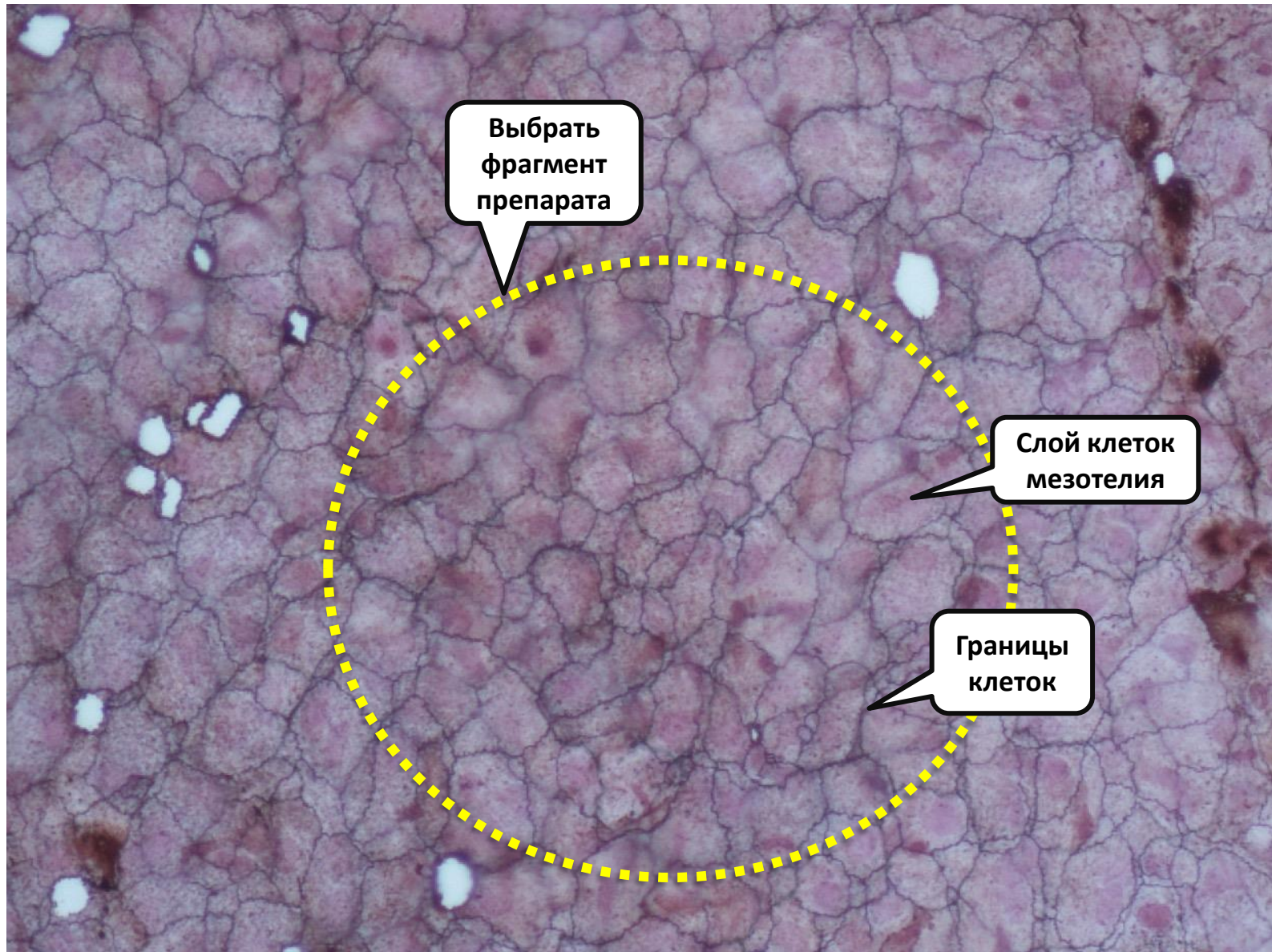

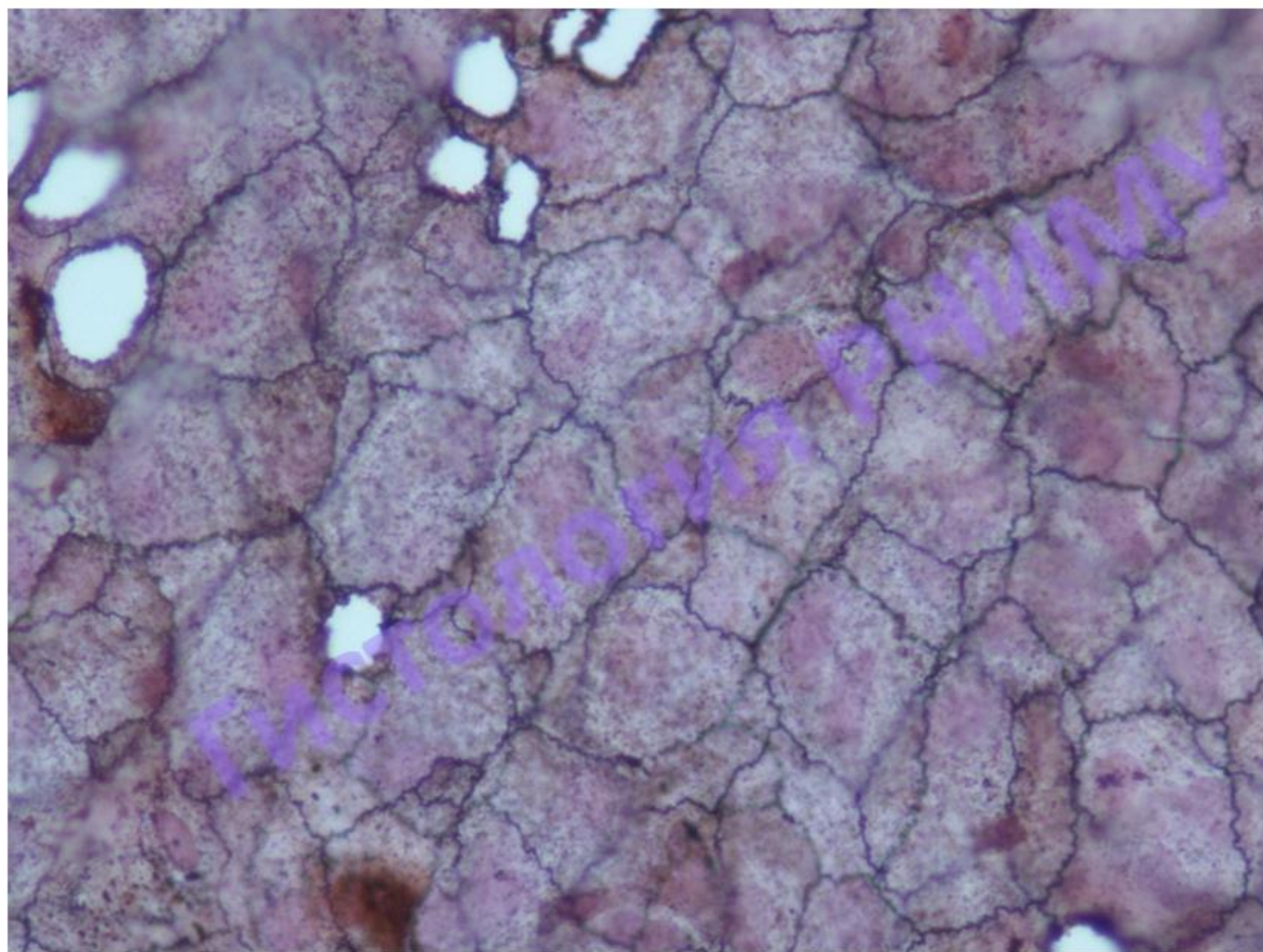

Препарат №42 «Однослойный плоский эпителий. Мезотелий брюшины. Тотальный препарат»
Окраска: (импрегнация серебром-гематоксилин)



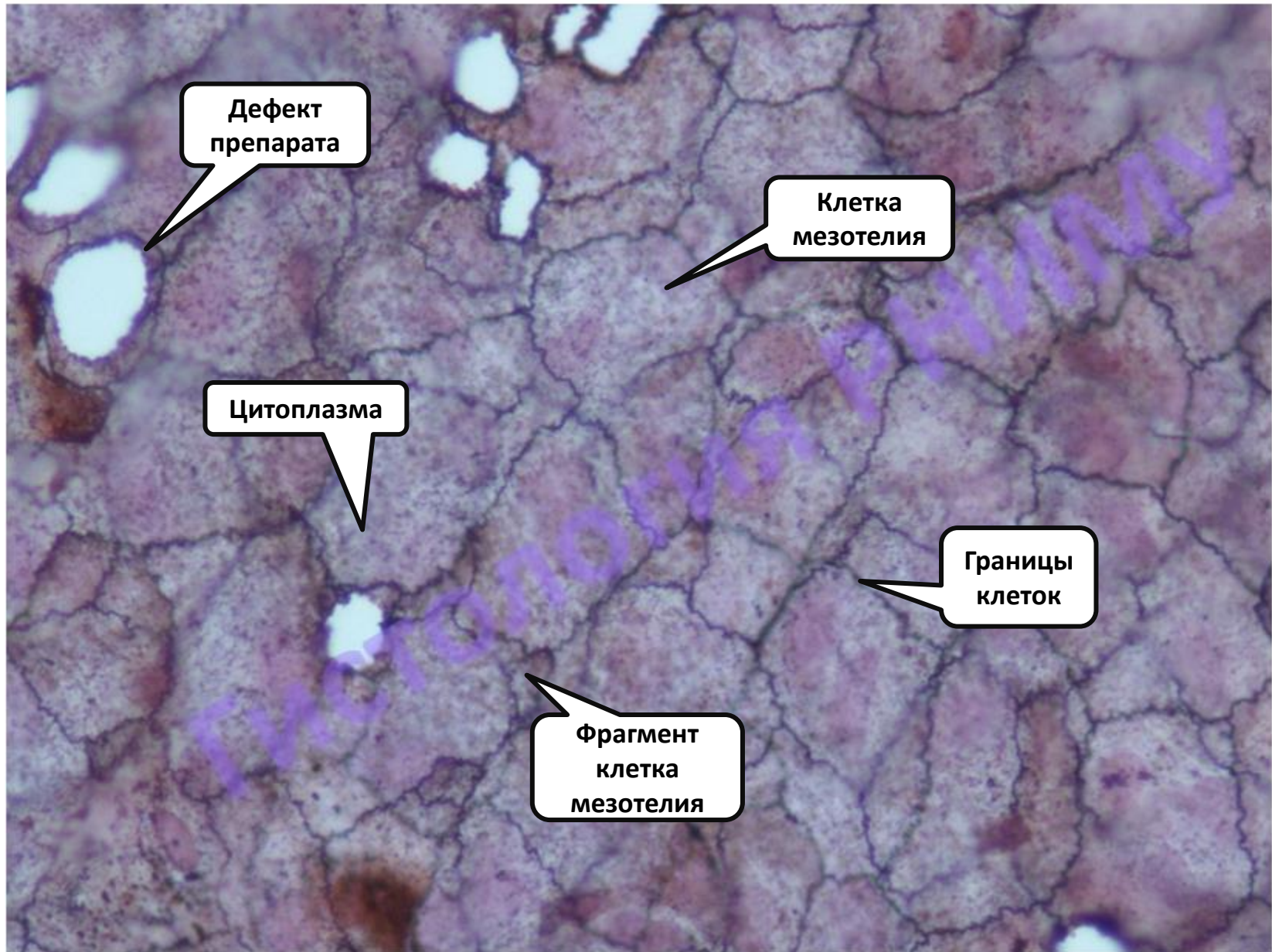

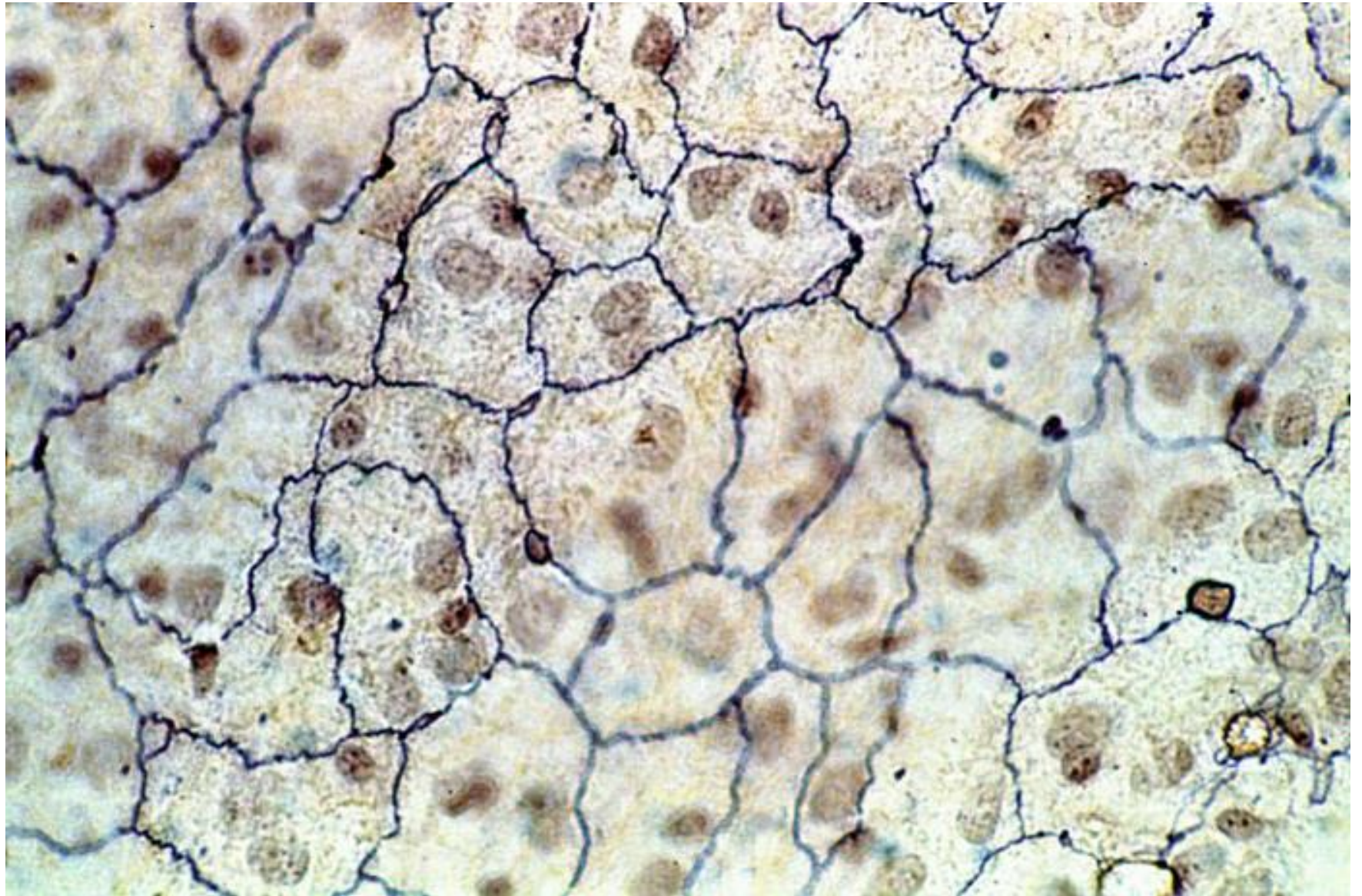

Препарат №42 «Однослойный плоский эпителий. Мезотелий брюшины. Тотальный препарат»
Окраска: (импрегнация серебром-гематоксилин)



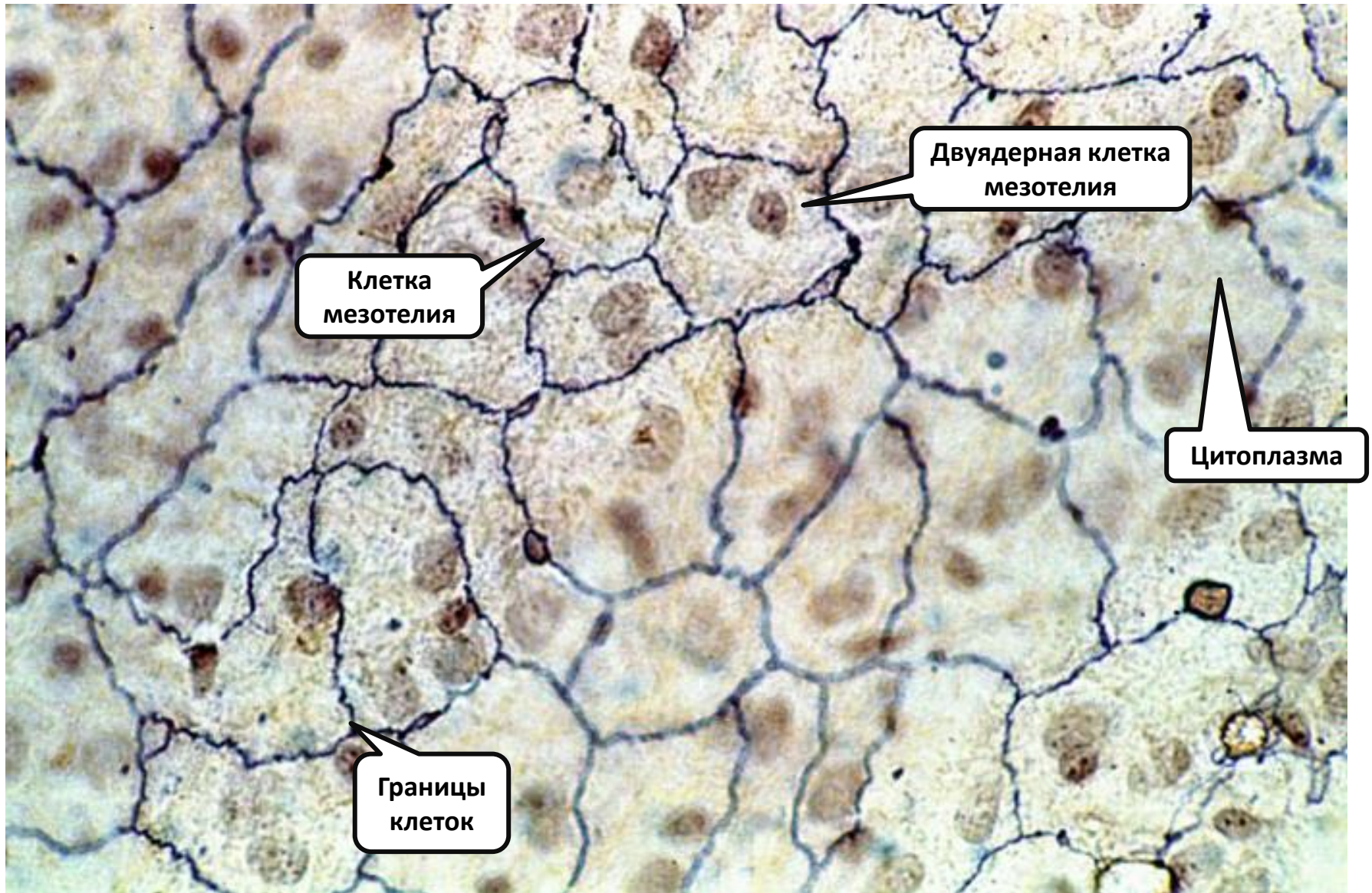

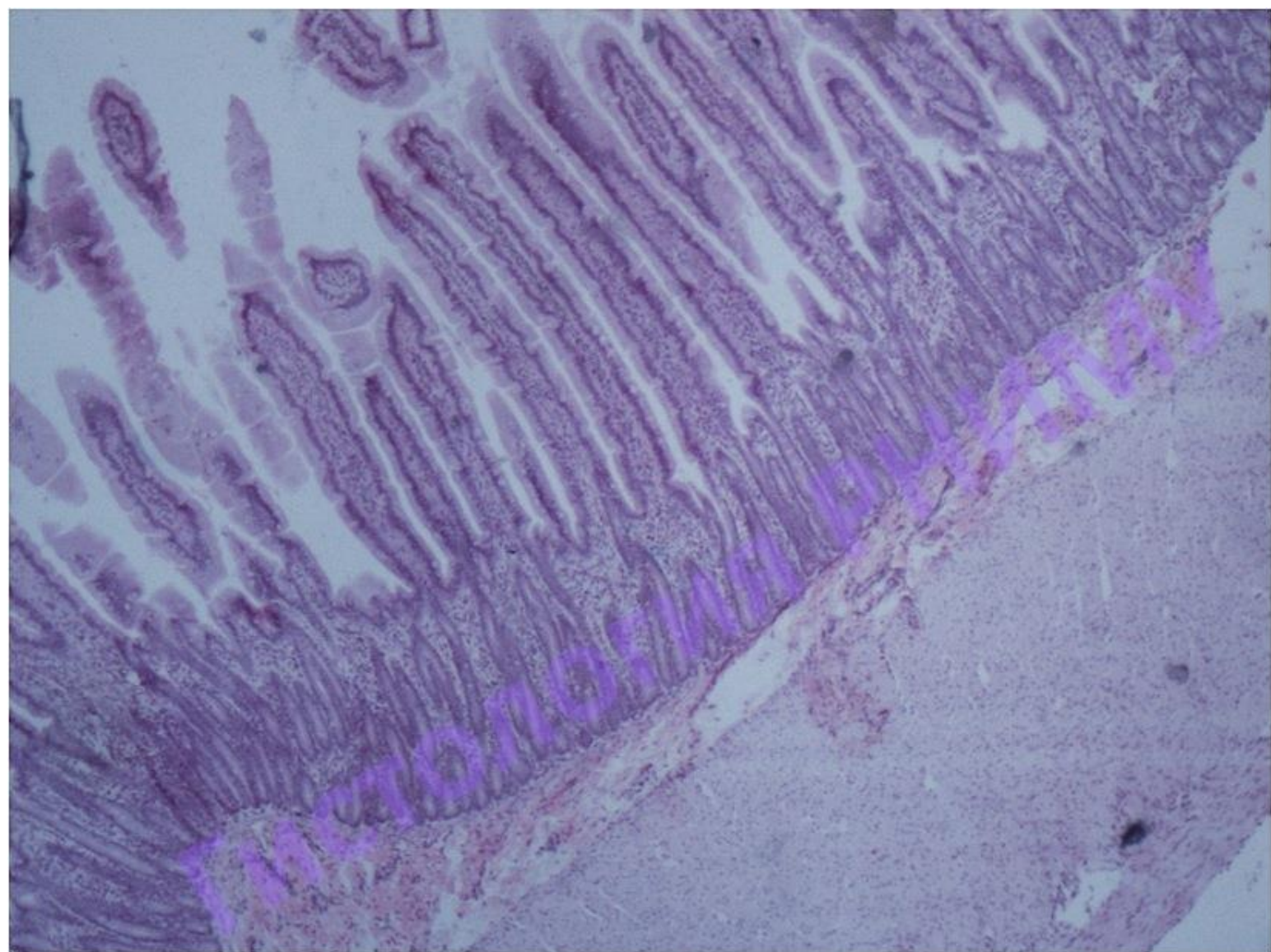

Препарат №43 «Однослойный однорядный призматический каемчатый (микроворсинчатый) эпителий. Срез тонкой кишки»
Окраска: (гематоксилин-эозин)





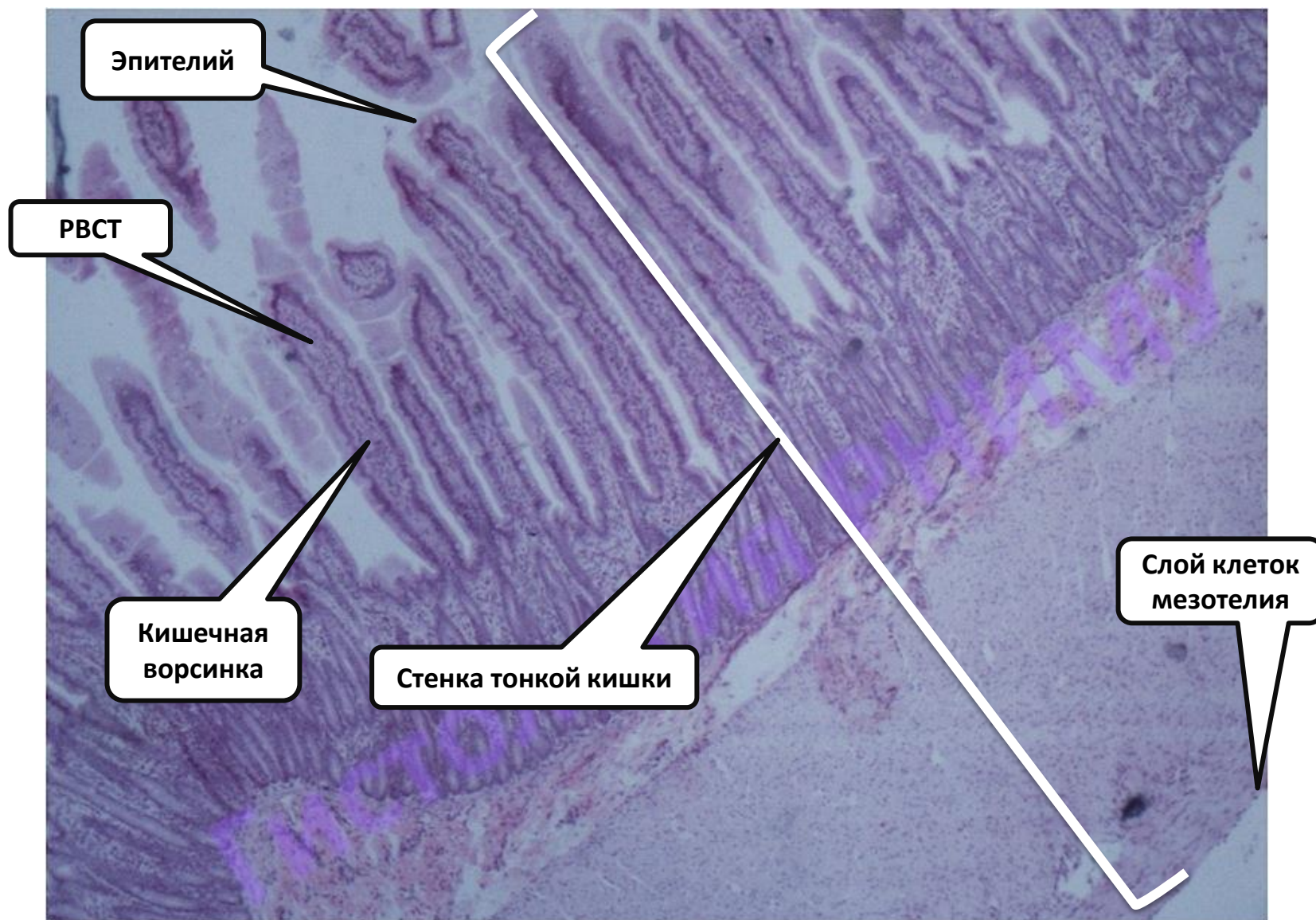

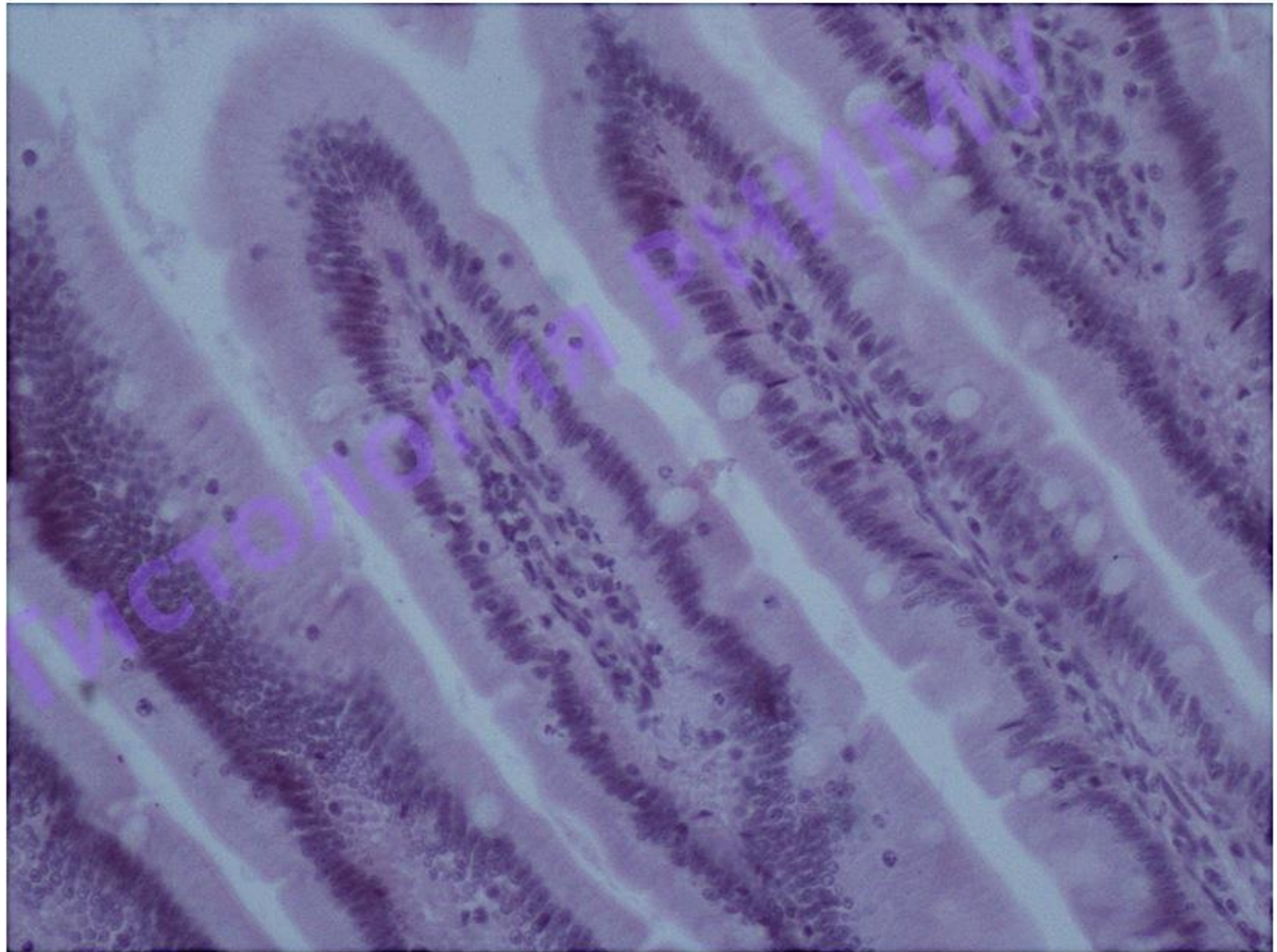

Препарат №43 «Однослойный однорядный призматический каёмчатый (микроворсинчатый) эпителий. Срез тонкой кишки»
Окраска: (гематоксилин-эозин)





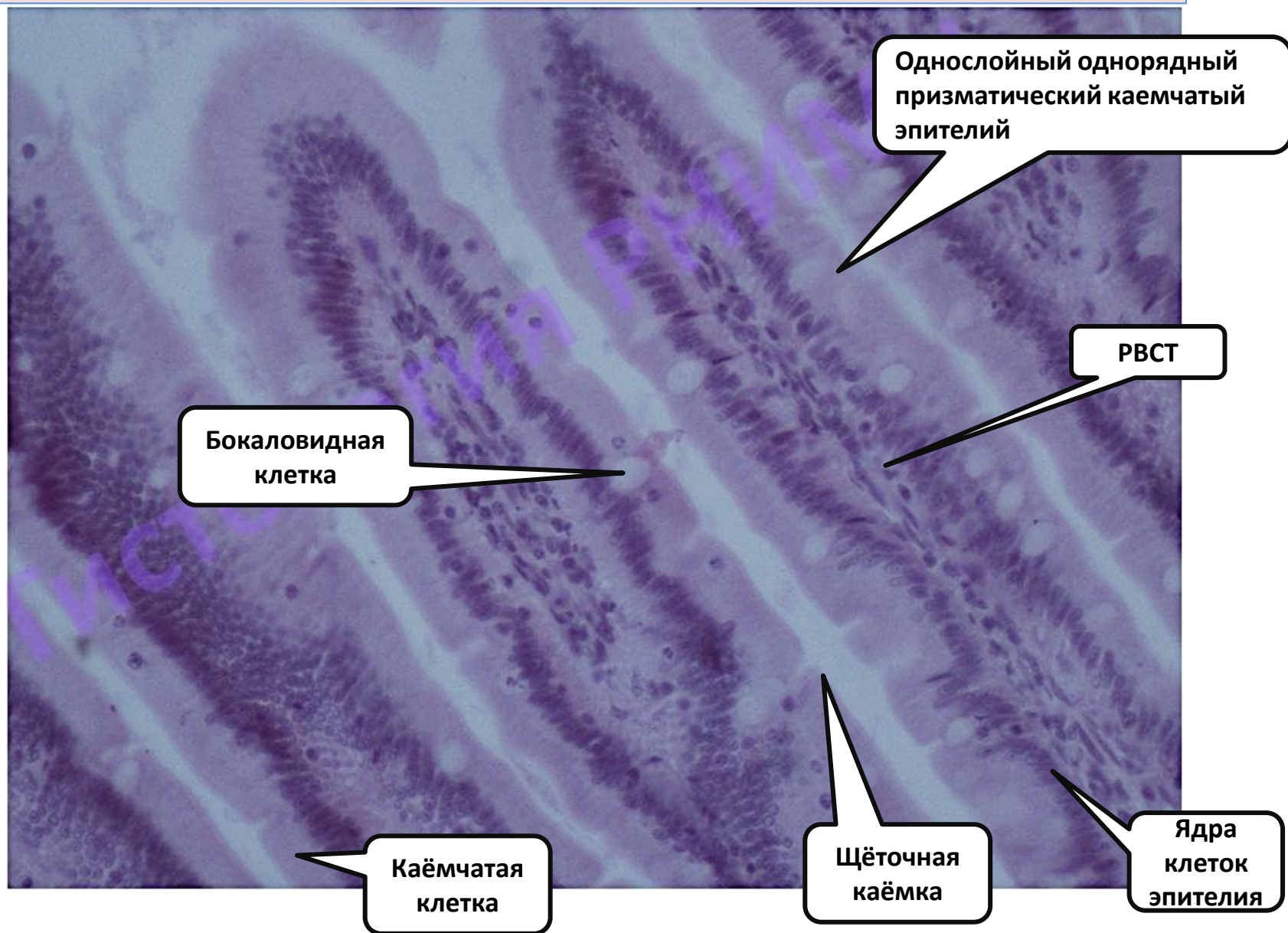

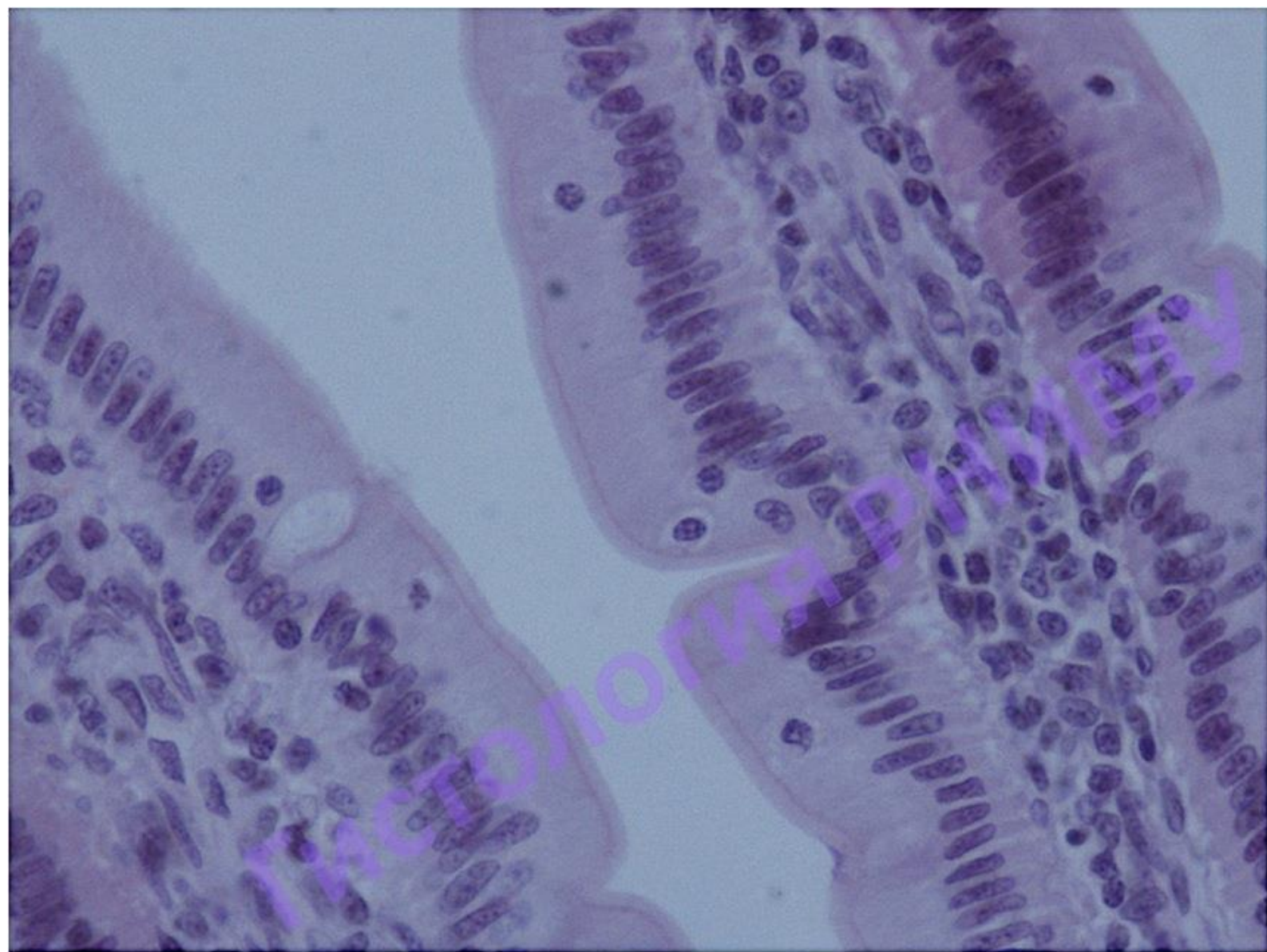

Препарат №43 «Однослойный однорядный призматический каемчатый (микроворсинчатый) эпителий. Срез тонкой кишки»
Окраска: (гематоксилин-эозин)

Однослойный однорядный
призматический каемчатый
эпителий

Щёточная
каёмка

Бокаловидная
клетка

Ядро
бокаловидной
клетки

Каёмчатая
клетка

РВСТ

Ядра
клеток
эпителия



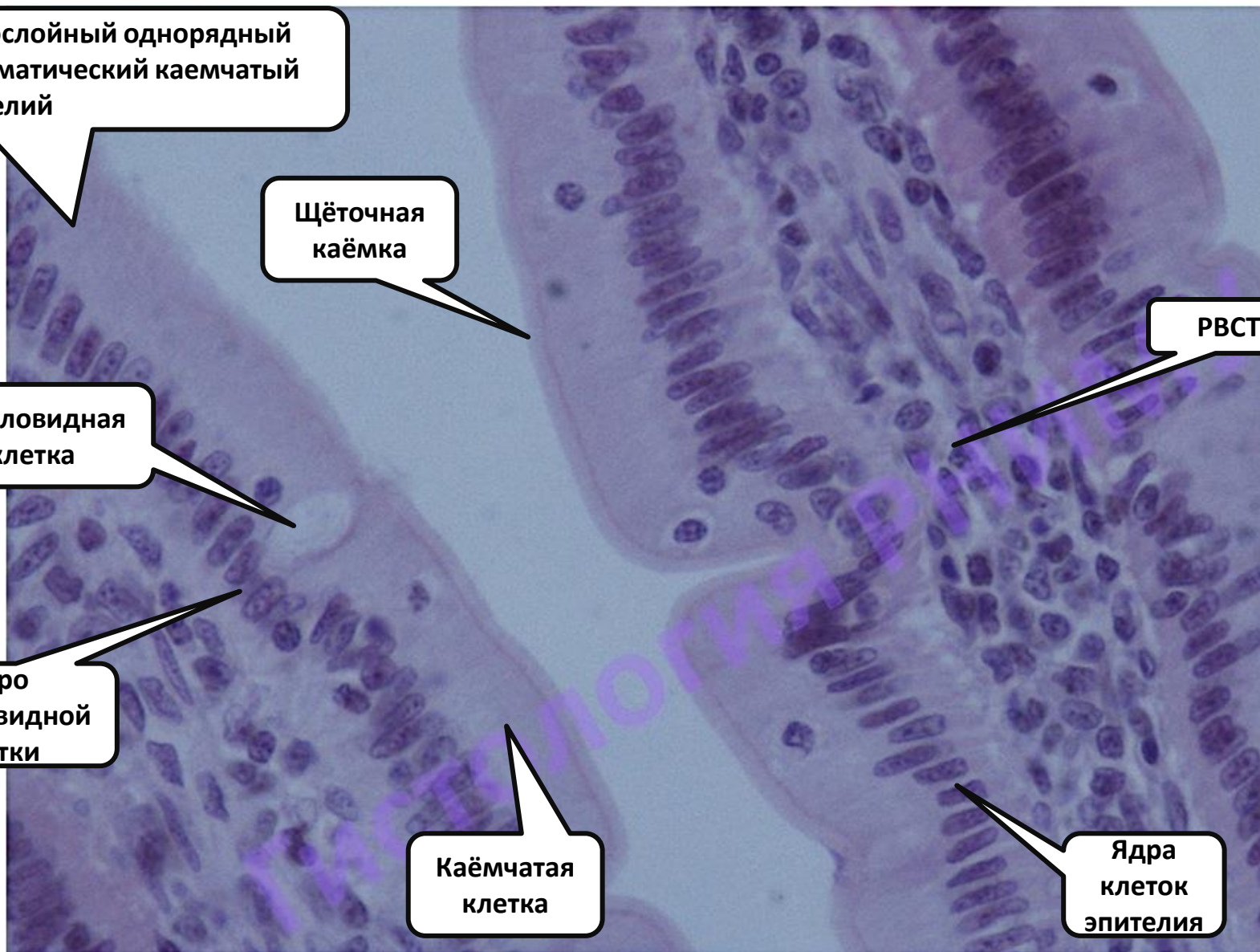

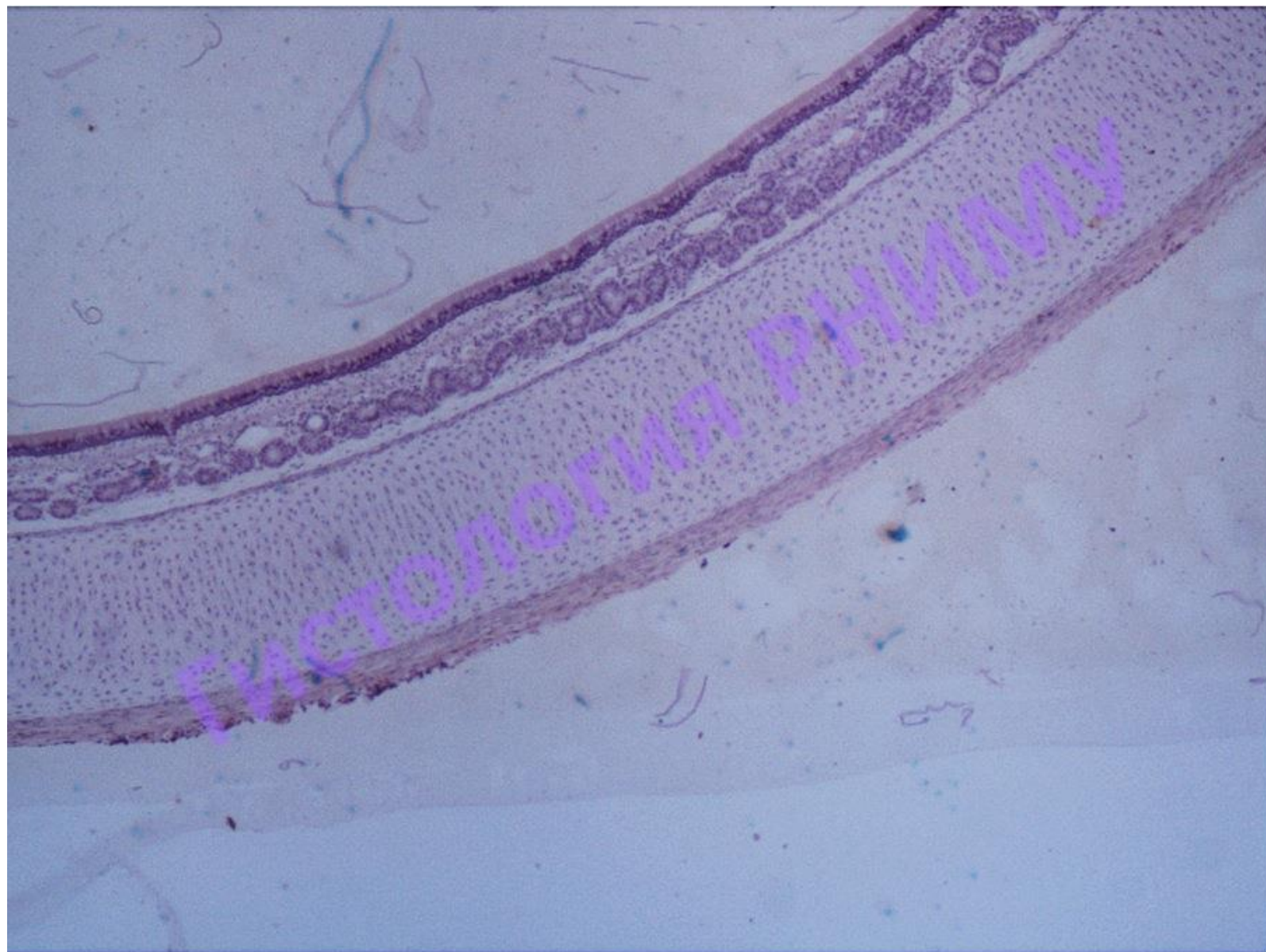

Препарат №44 «Однослойный многорядный реснитчатый (мерцательный) эпителий. Срез трахеи»
Окраска: (гематоксилин-эозин)





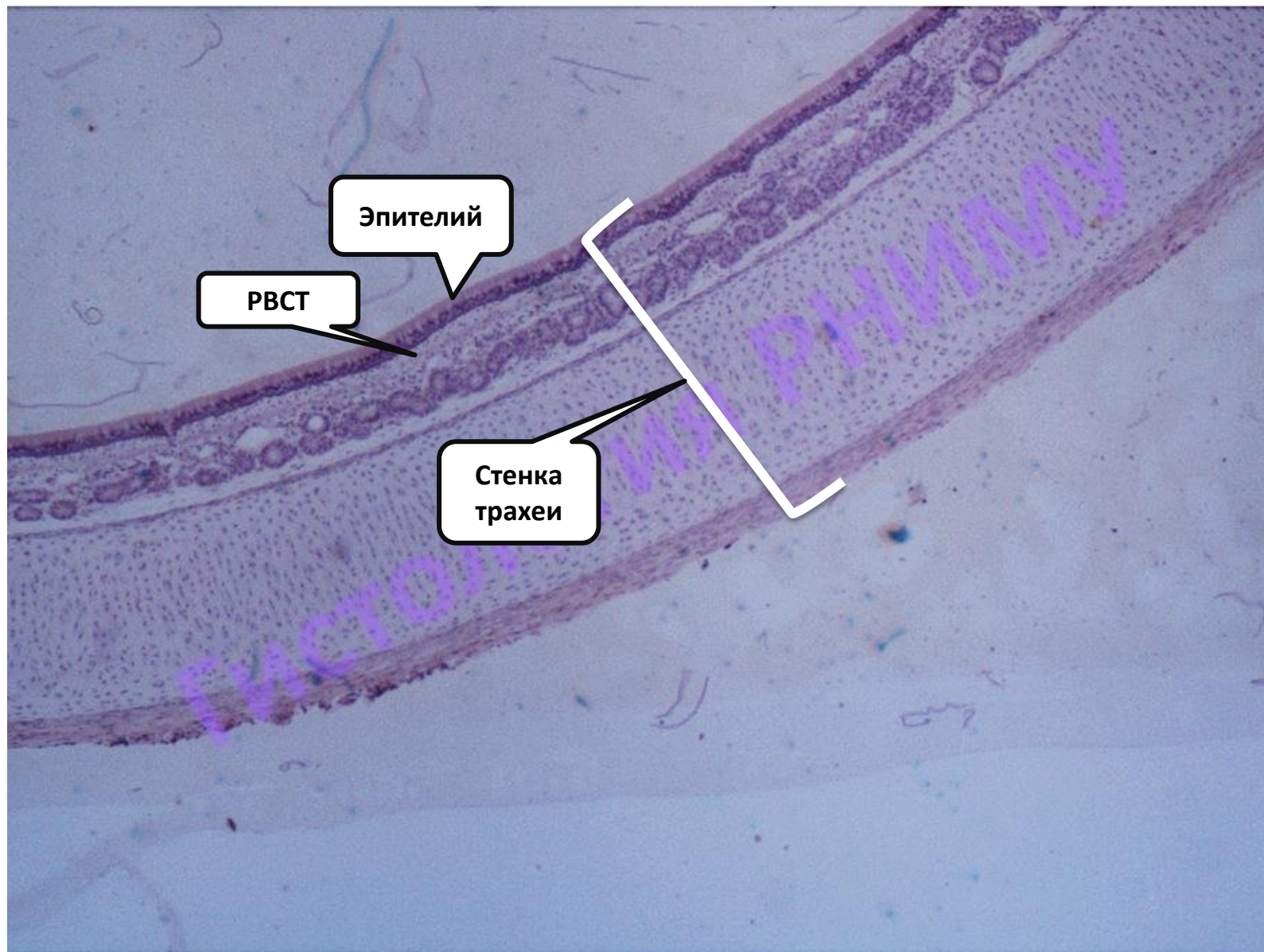

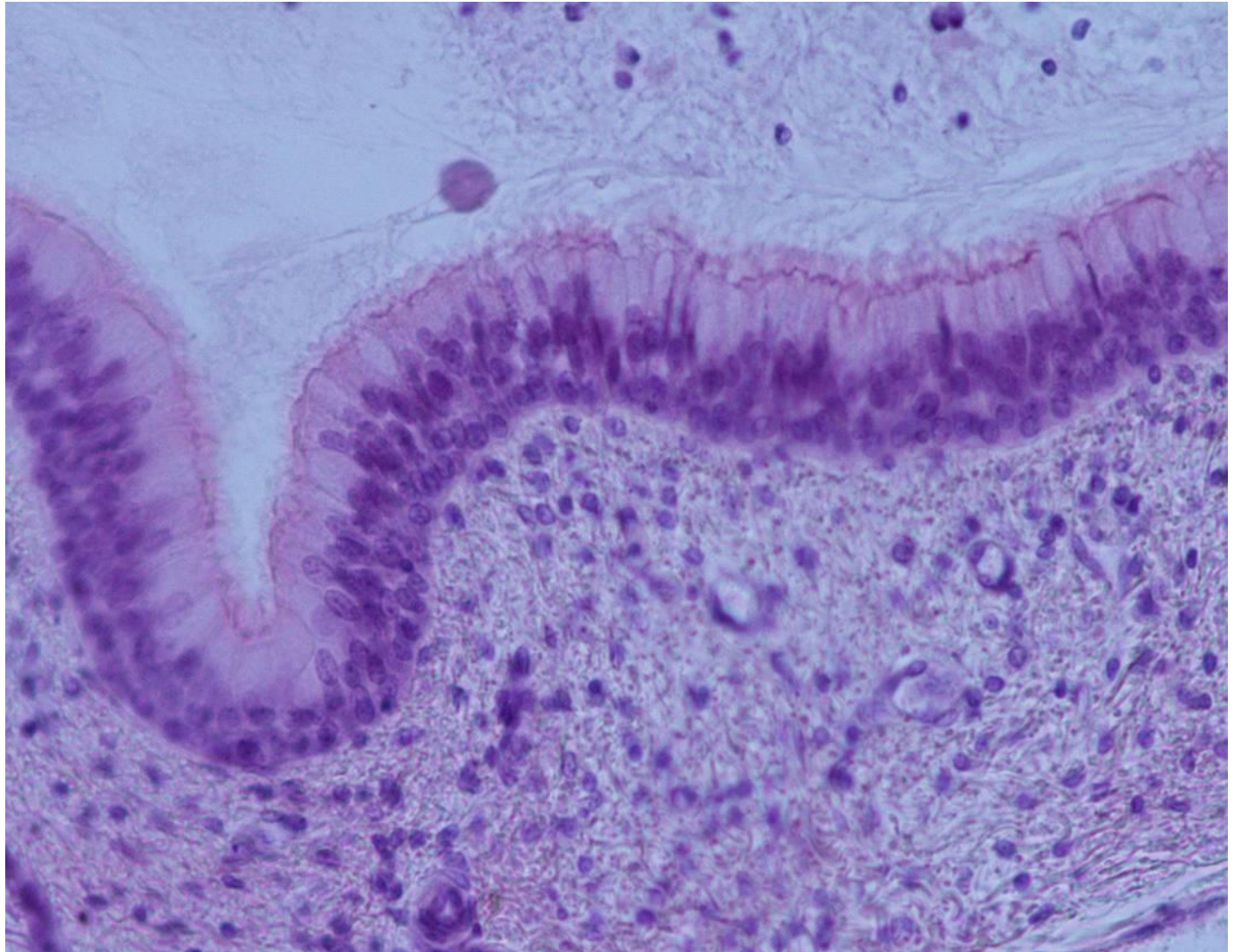

Препарат №44 «Однослойный многоядный реснитчатый (мерцательный) эпителий. Срез трахеи»
Окраска: (гематоксилин-эозин)





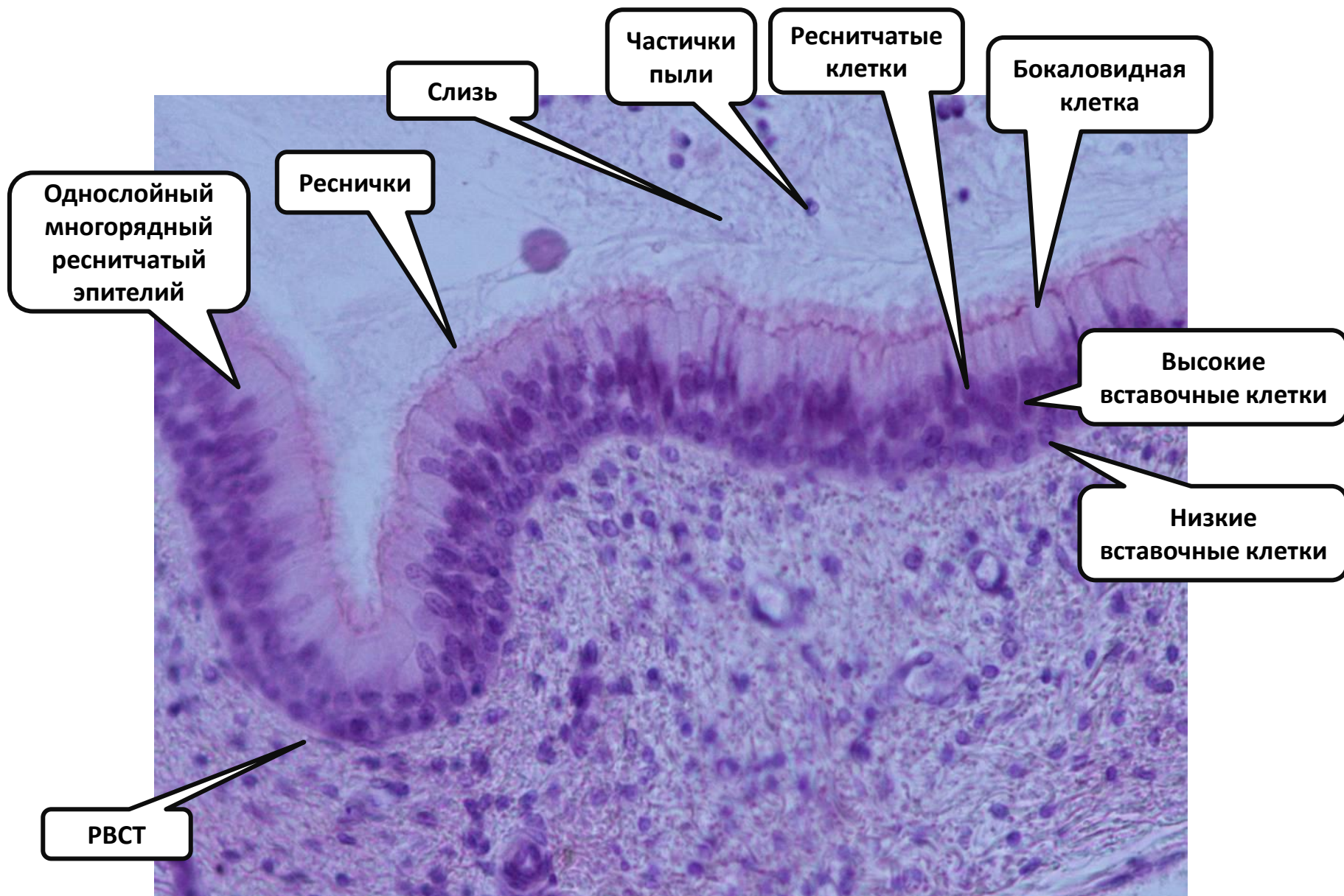

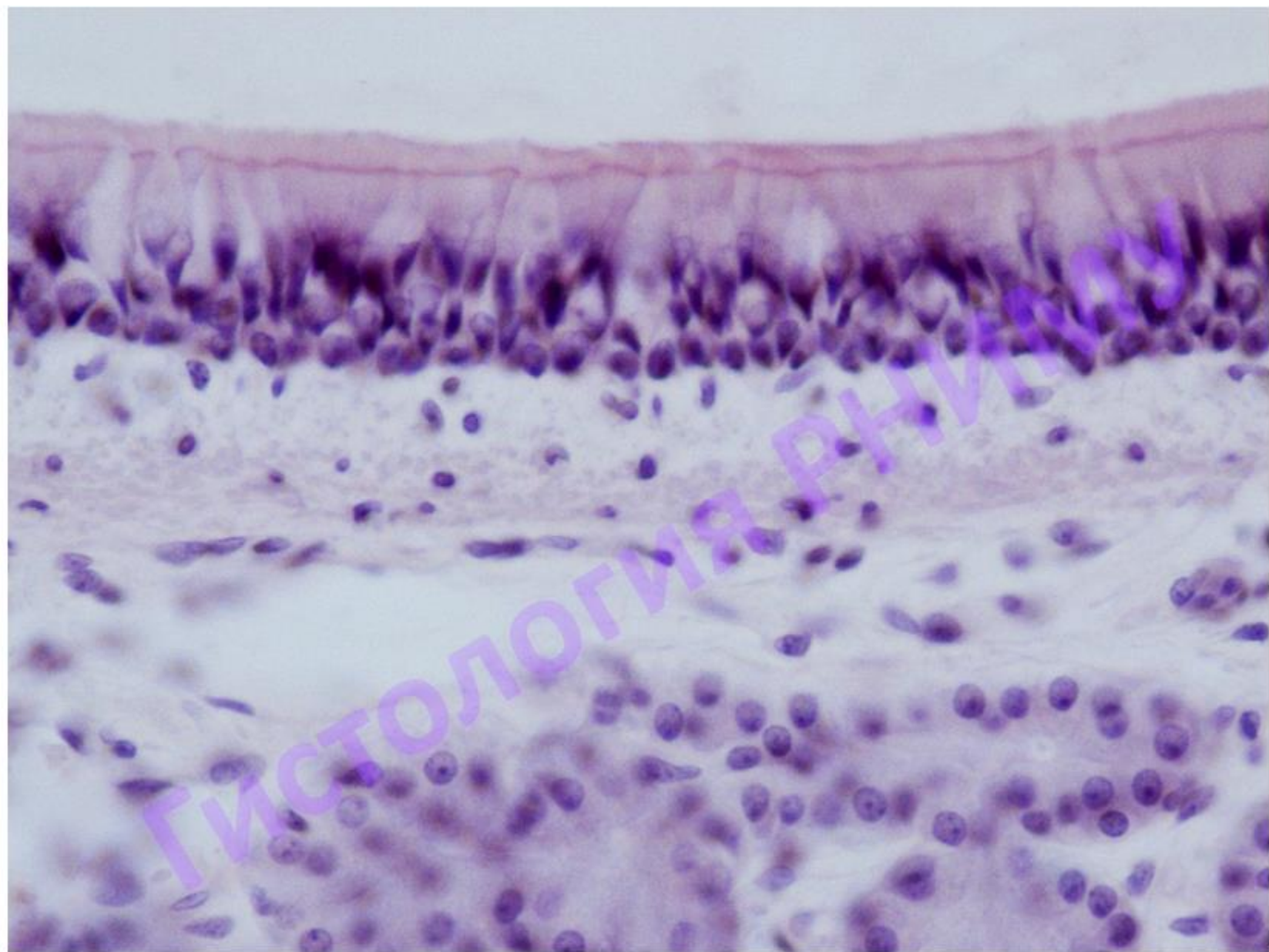

Препарат №44 «Однослойный многорядный реснитчатый (мерцательный) эпителий. Срез трахеи»
Окраска: (гематоксилин-эозин)

Однослойный
многорядный
реснитчатый
эпителий

Бокаловидная
клетка

Реснитчатые
клетки

Реснички

РВСТ

Высокие
вставочные клетки

Низкие
вставочные клетки



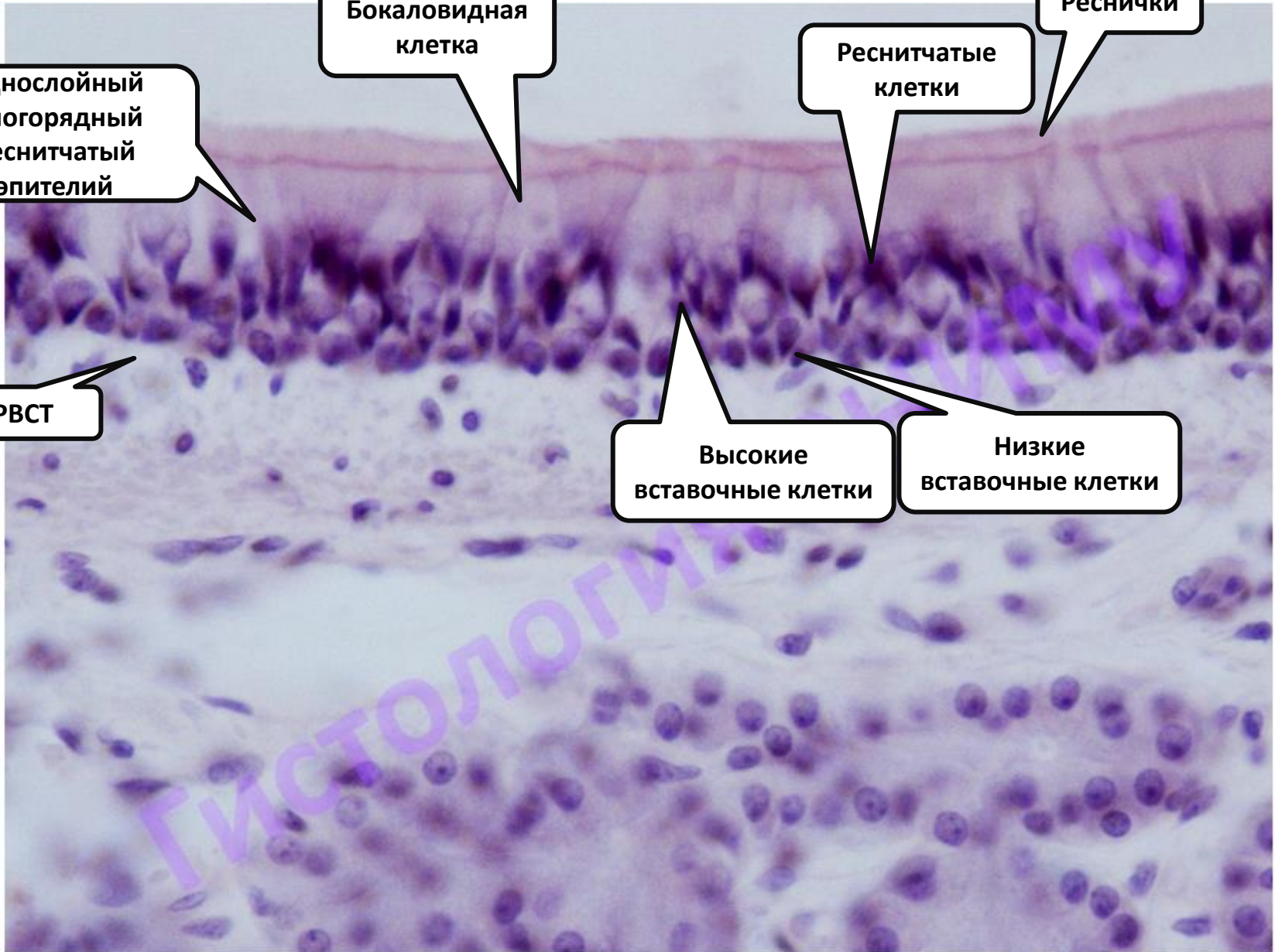

Название сюжета



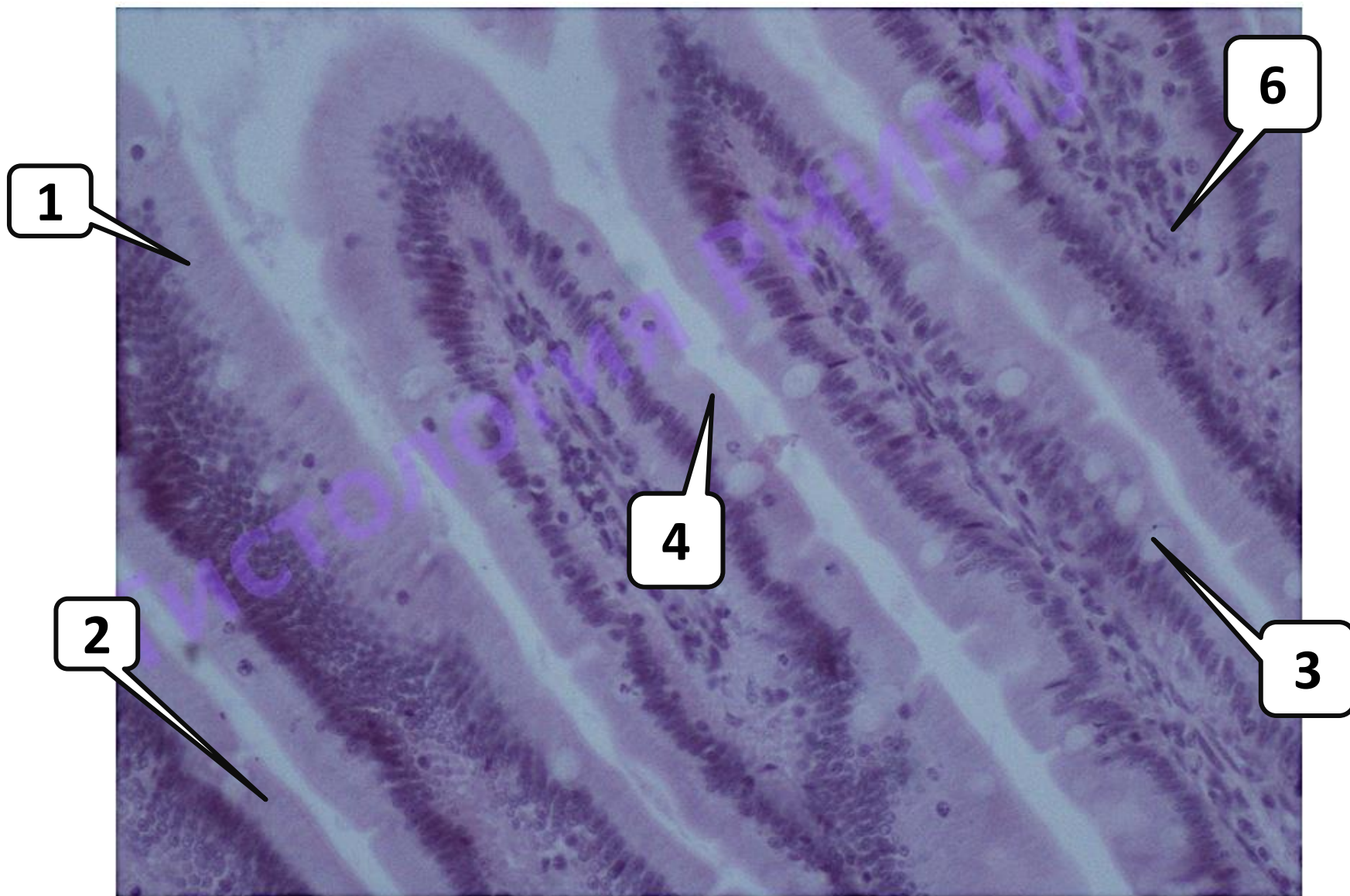

Название сюжета

