ПИЩЕВАРИТЕЛЬНАЯ СИСТЕМА

(Наддиафрагмальный отдел пищеварительной трубки)

Кафедра гистологии, эмбриологии и цитологии лечебного факультета

Пищеварительный тракт (наддиафрагмальная часть)

- •**№120** Нитевидные сосочки языка (гематоксилин-эозин)
- •**№121** Листовидные сосочки языка (гематоксилин-эозин)
- •**№122** Развитие зуба (ранняя стадия) (гематоксилин-эозин)
- •**№123** Развитие зуба дентин и эмаль (гематоксилин-эозин)
- •**№126** Пищевод. Поперечный срез (гематоксилин-эозин)
- •**№127** Переход пищевода в желудок (гематоксилин-эозин)

*Препарат №120*Язык. Нитевидные сосочки





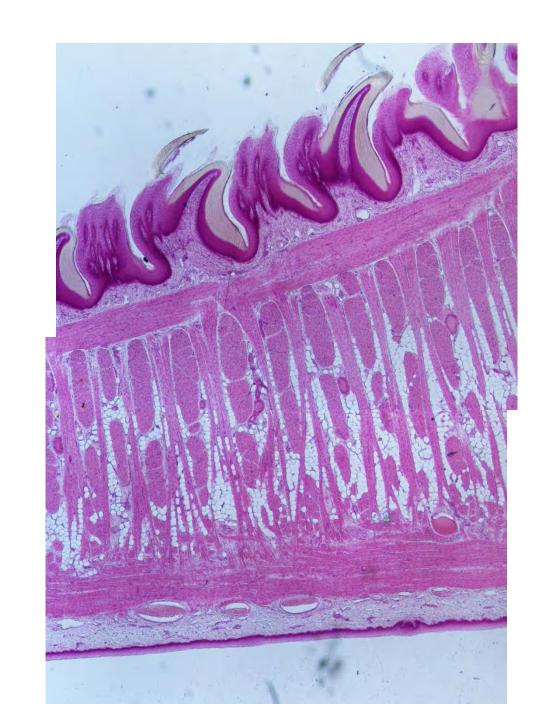

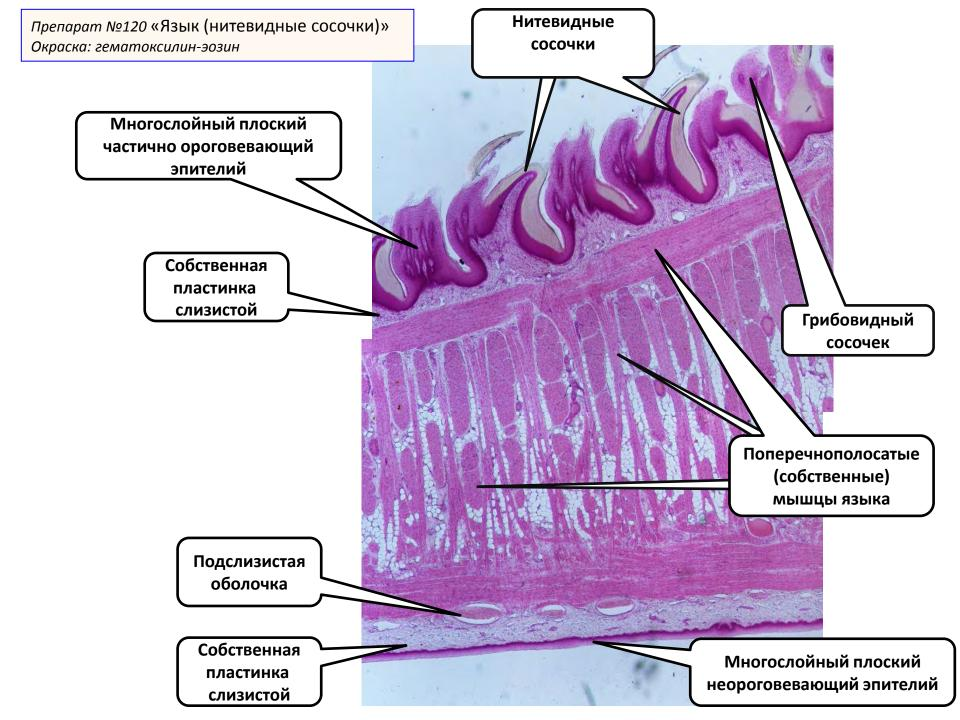

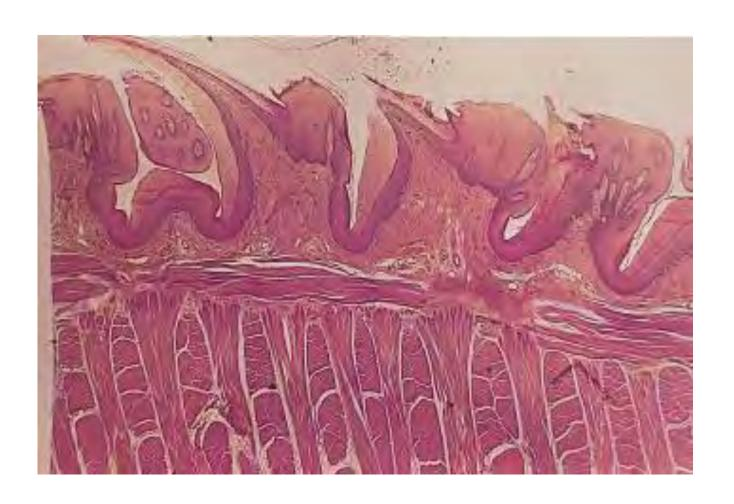

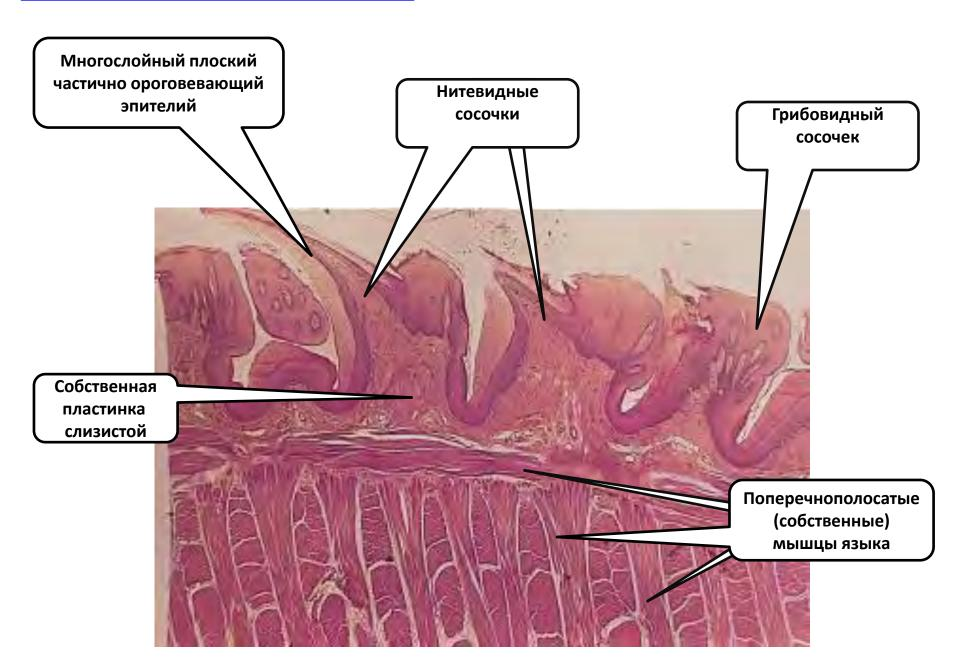

Препарат №120 «Язык (нитевидные сосочки)»

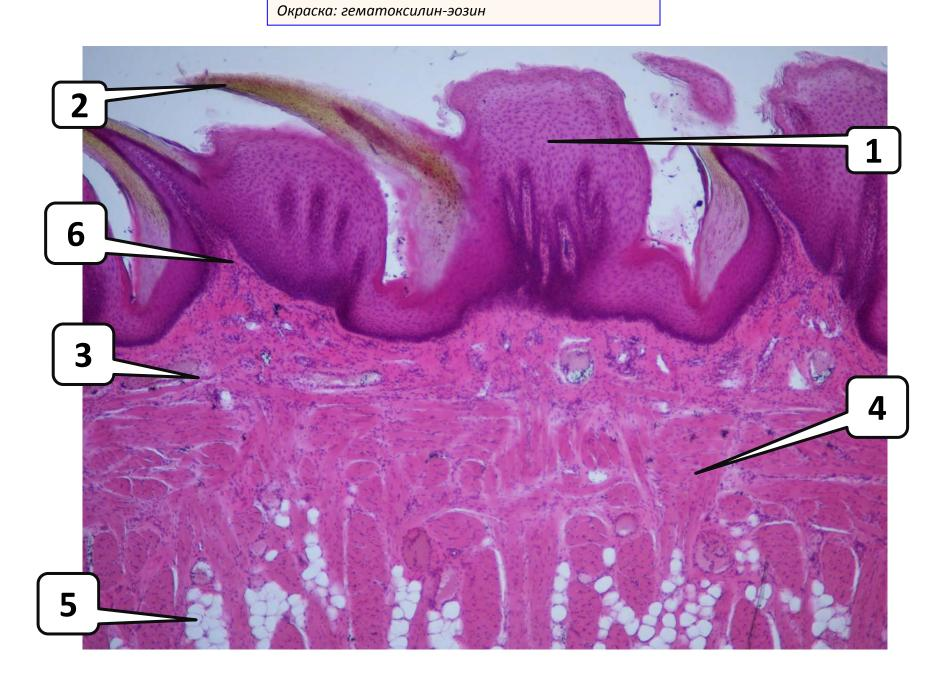

Препарат №121 Язык. Листовидные сосочки.



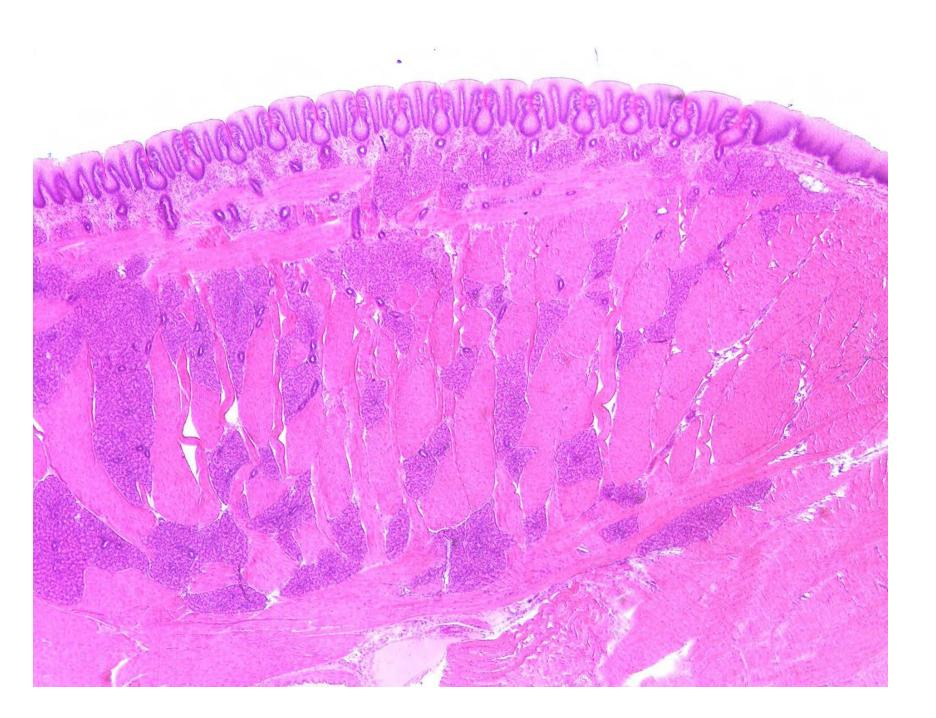

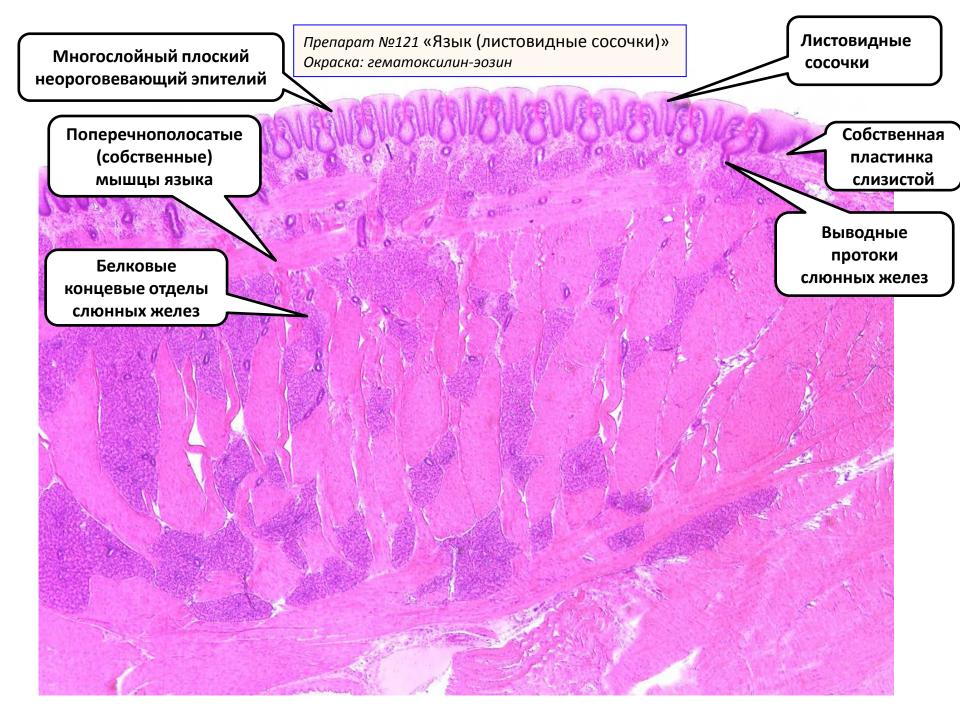

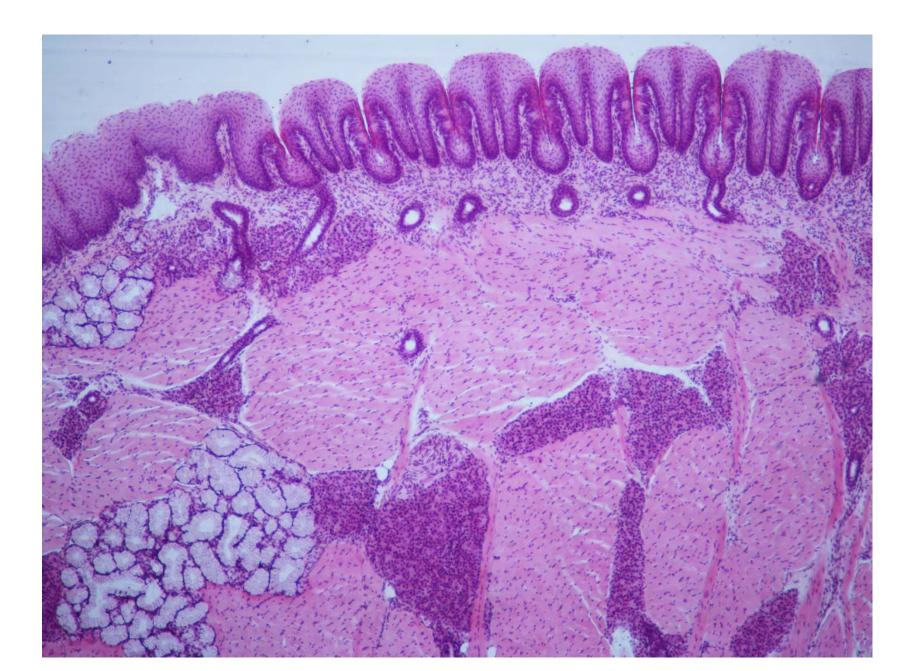

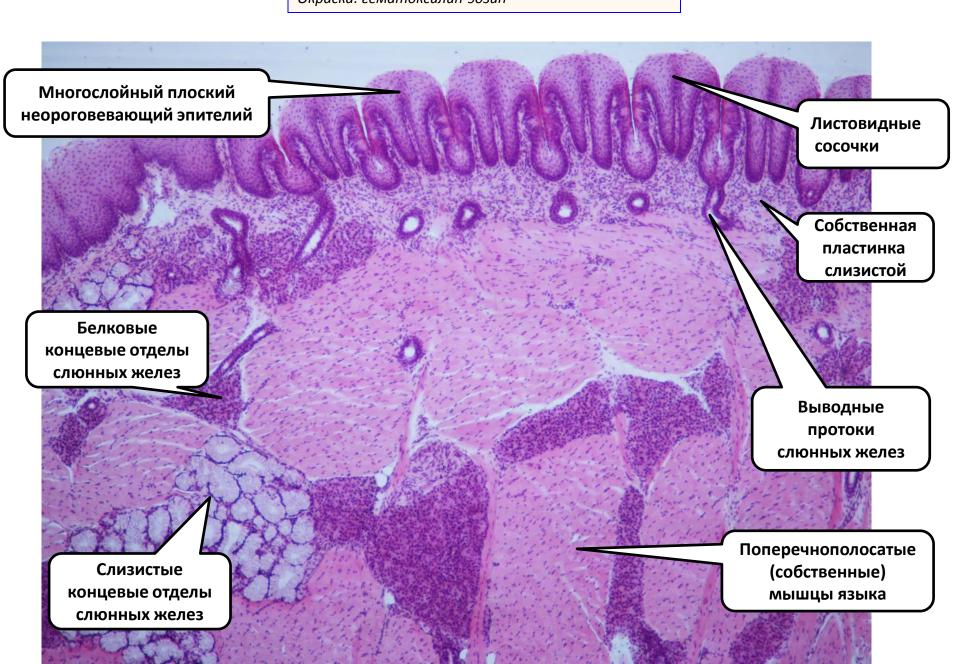

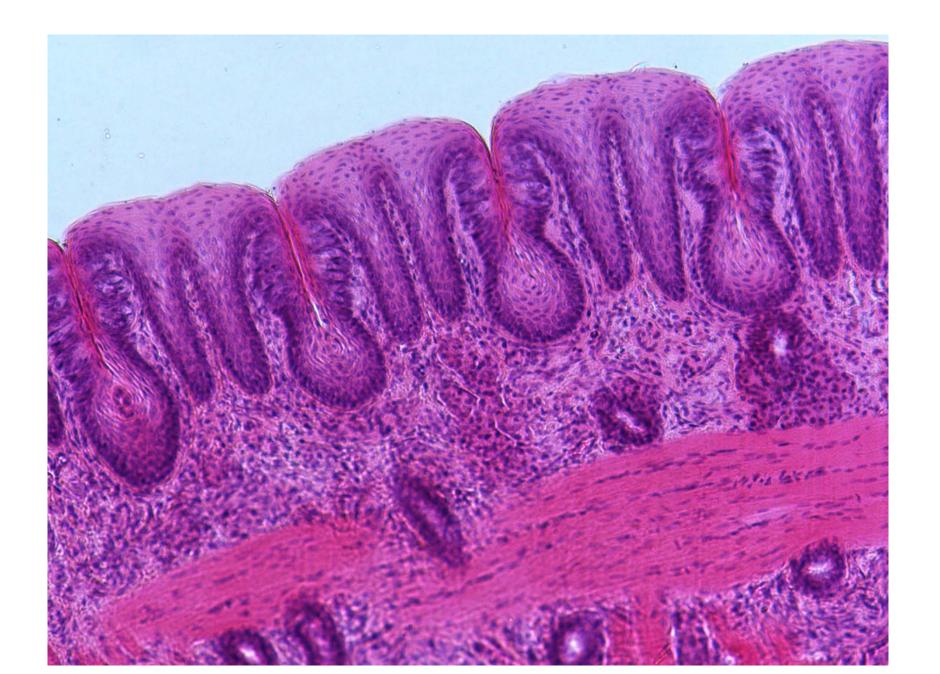

Препарат №121 «Язык (листовидные сосочки)» Окраска: гематоксилин-эозин





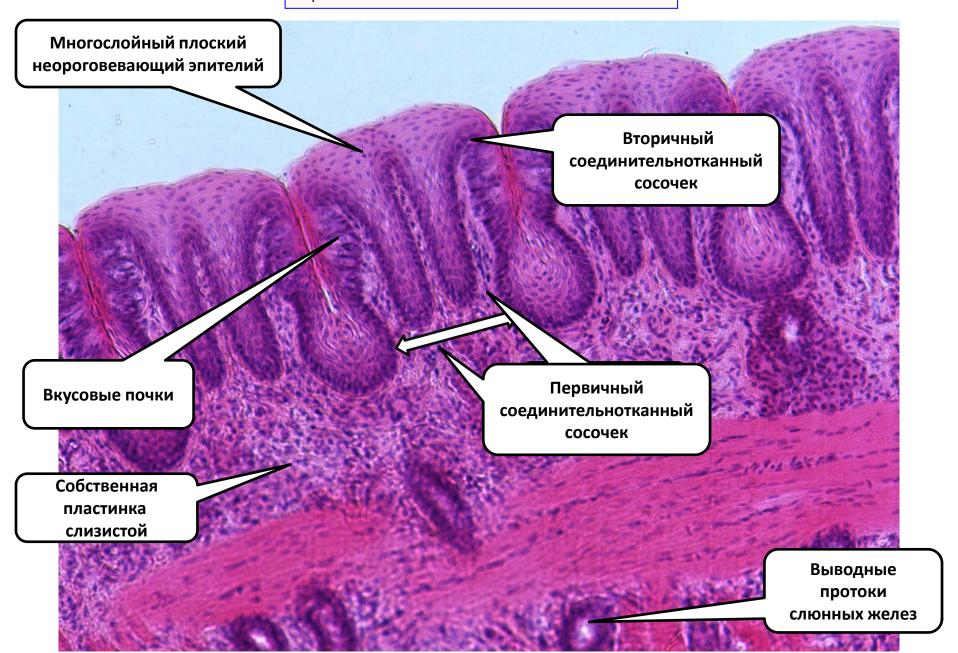

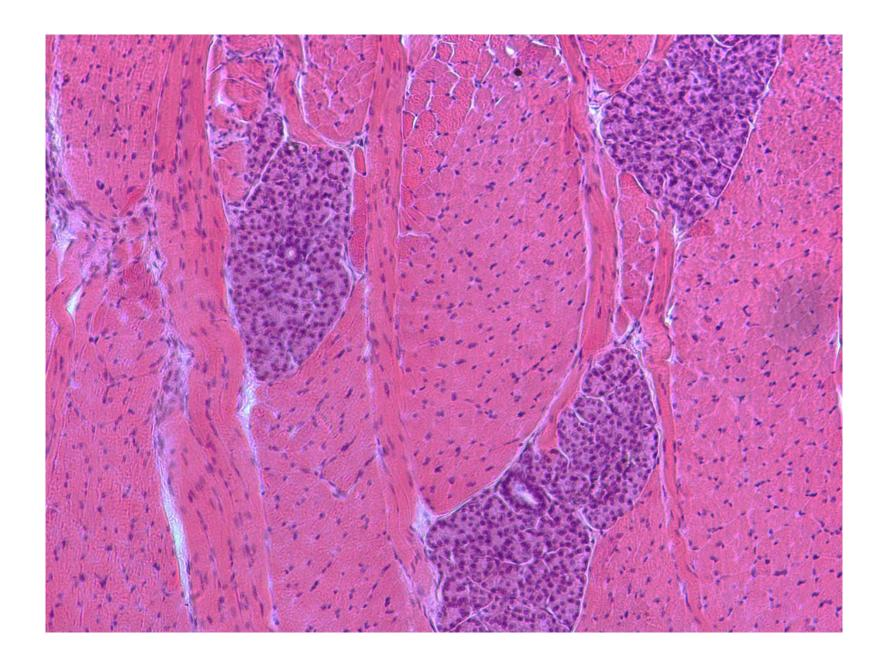

Препарат №121 «Язык (листовидные сосочки)» Окраска: гематоксилин-эозин



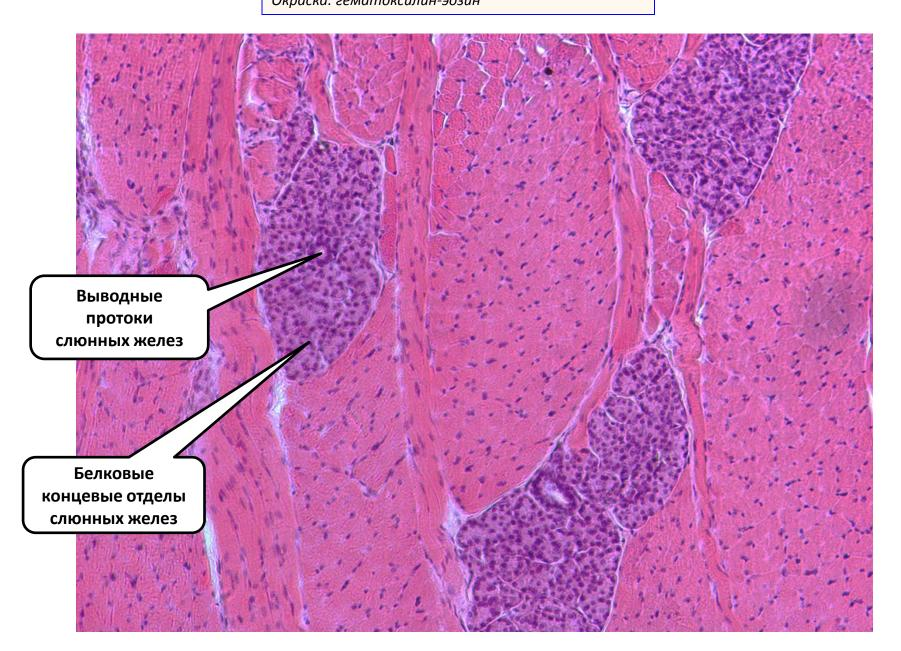

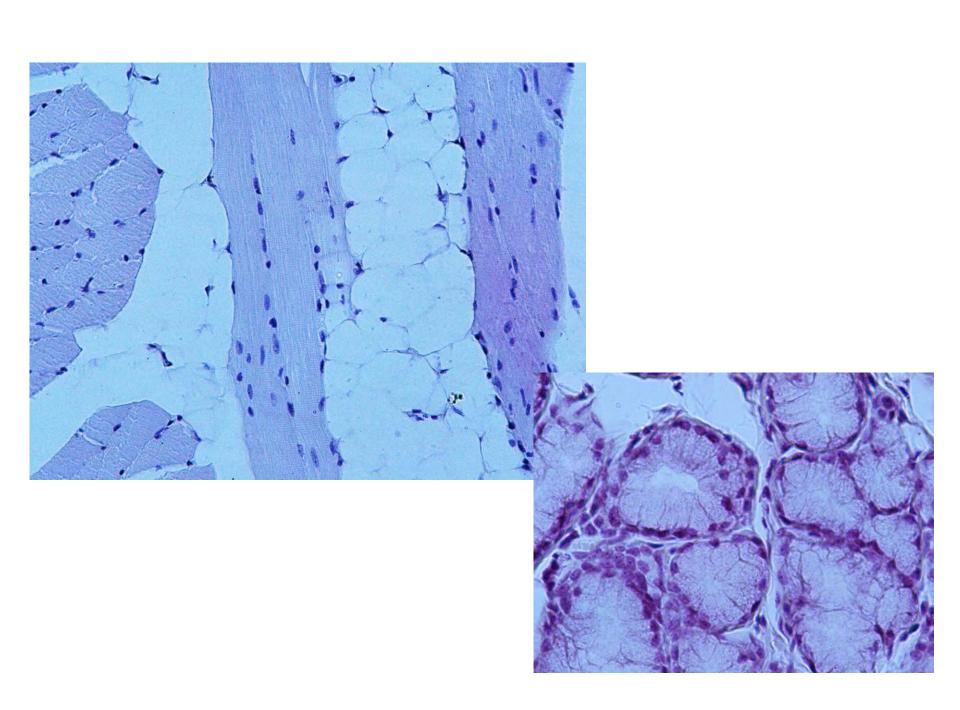

Препарат №121 «Язык (листовидные сосочки)» Окраска: гематоксилин-эозин Слизистые концевые отделы слюнных желез Жировая ткань Поперечнополосатые (собственные) мышцы языка

*Препарат №122*Развитие зуба: ранняя стадия

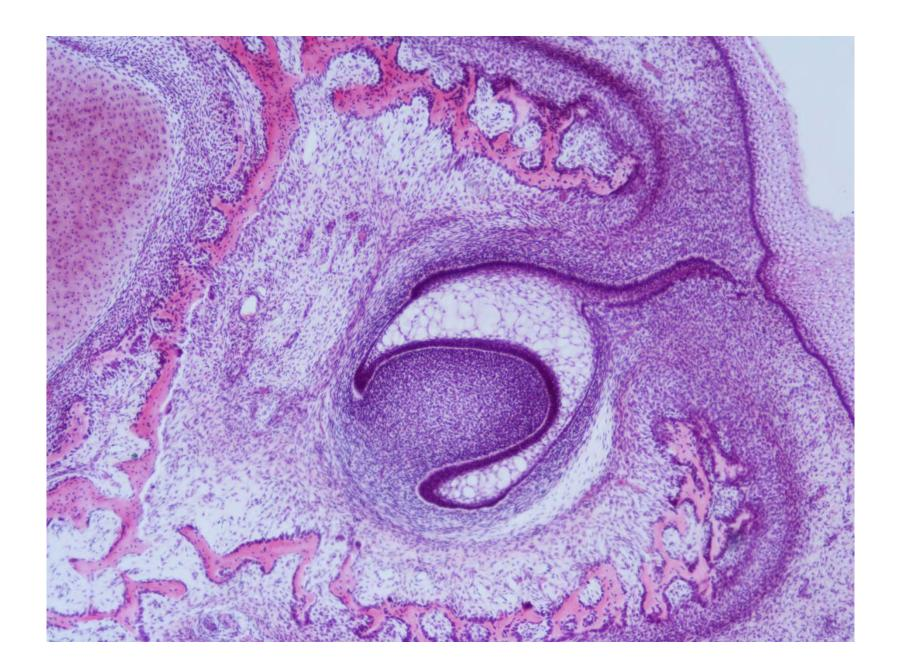

Препарат №122 «Развитие зуба (ранняя стадия). Срез нижней челюсти зародыша свиньи» *Окраска: гематоксилин-эозин*

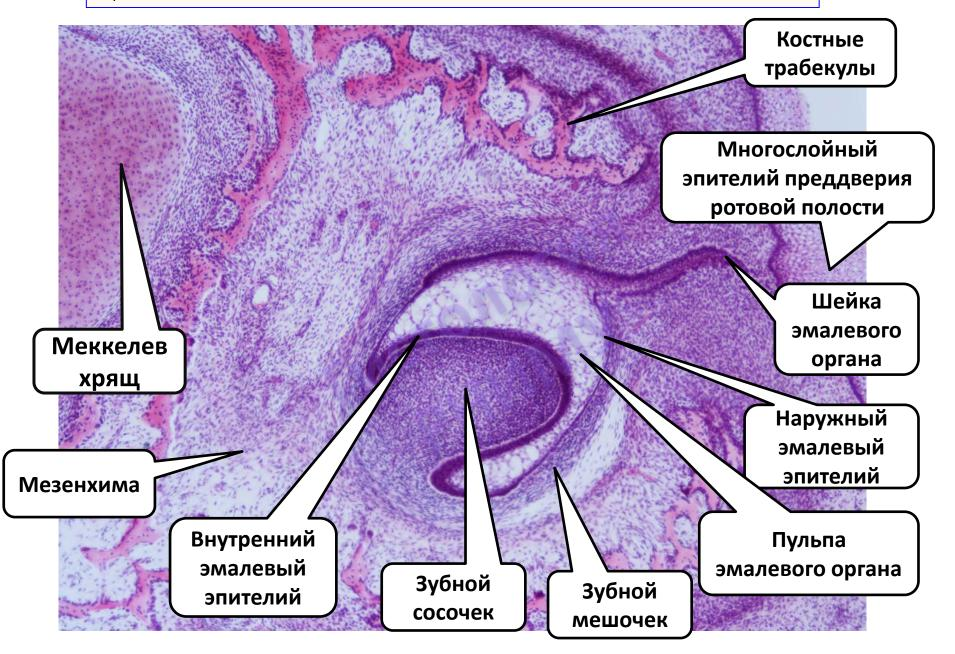

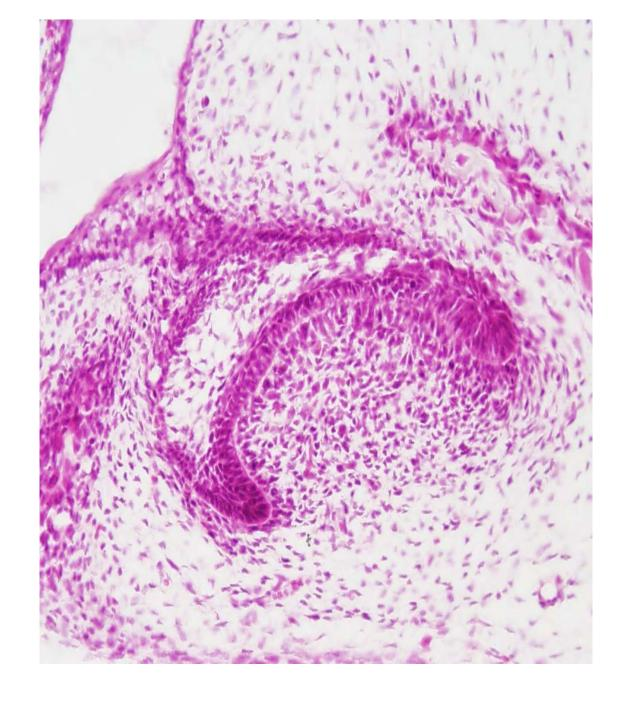

Препарат №122 «Развитие зуба (ранняя стадия). Срез нижней челюсти зародыша свиньи» *Окраска: гематоксилин-эозин*

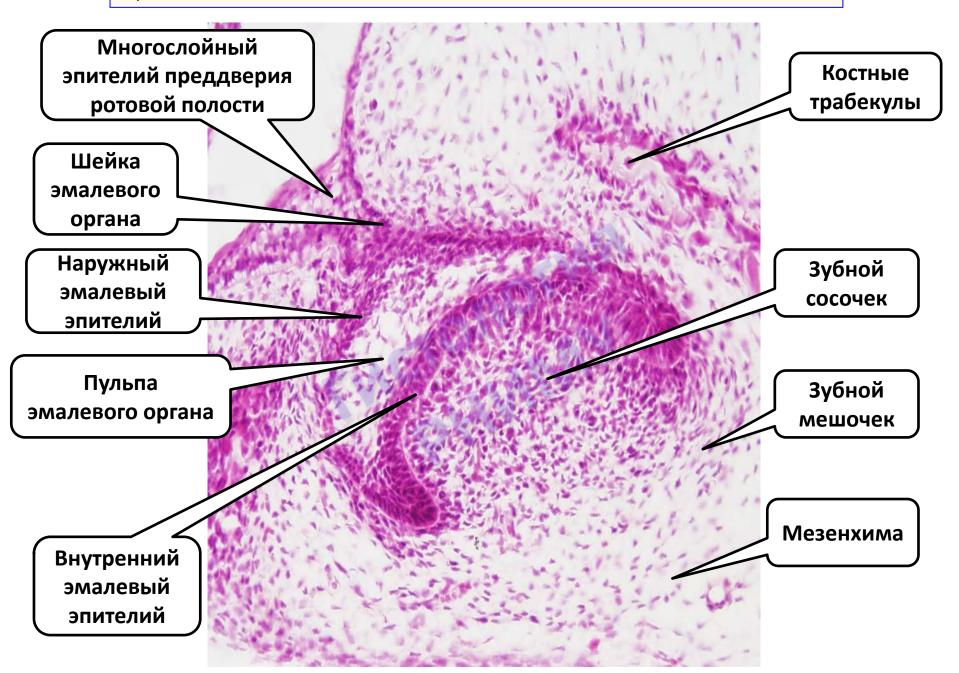

Препарат №123 Развитие зуба: поздняя стадия

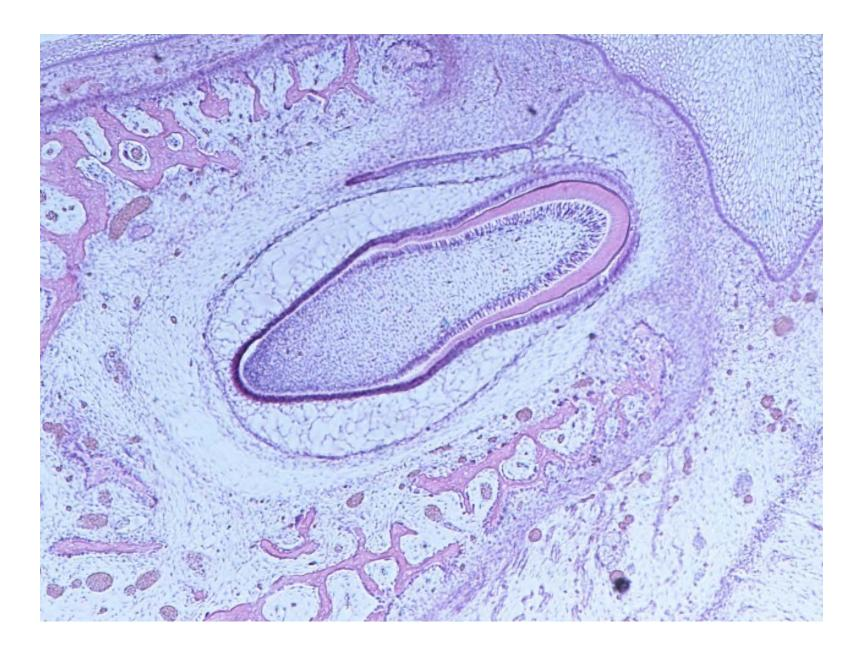

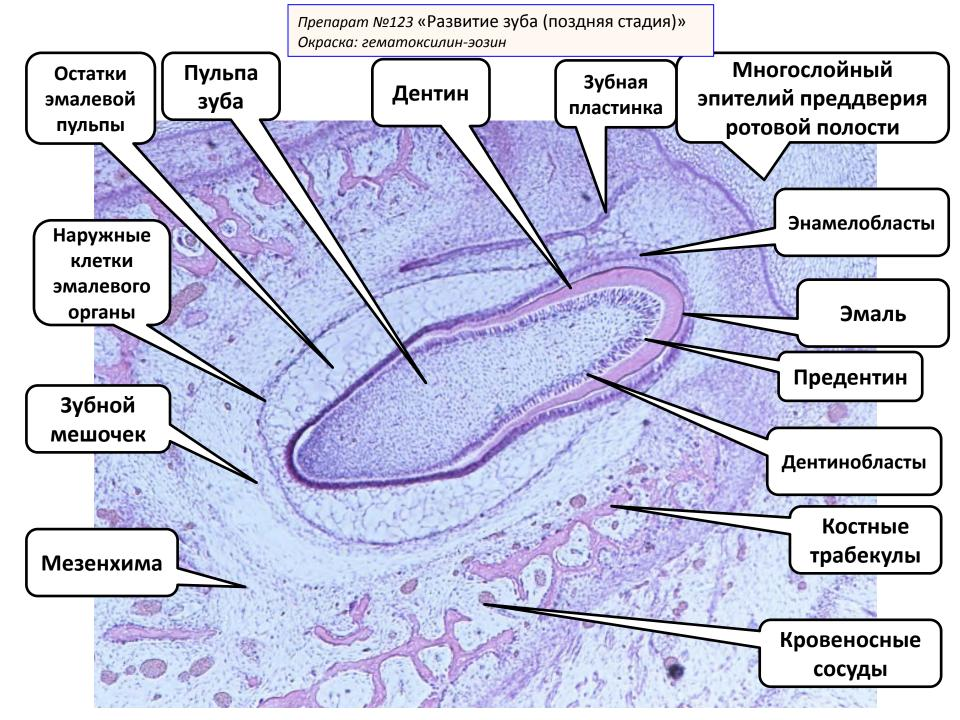

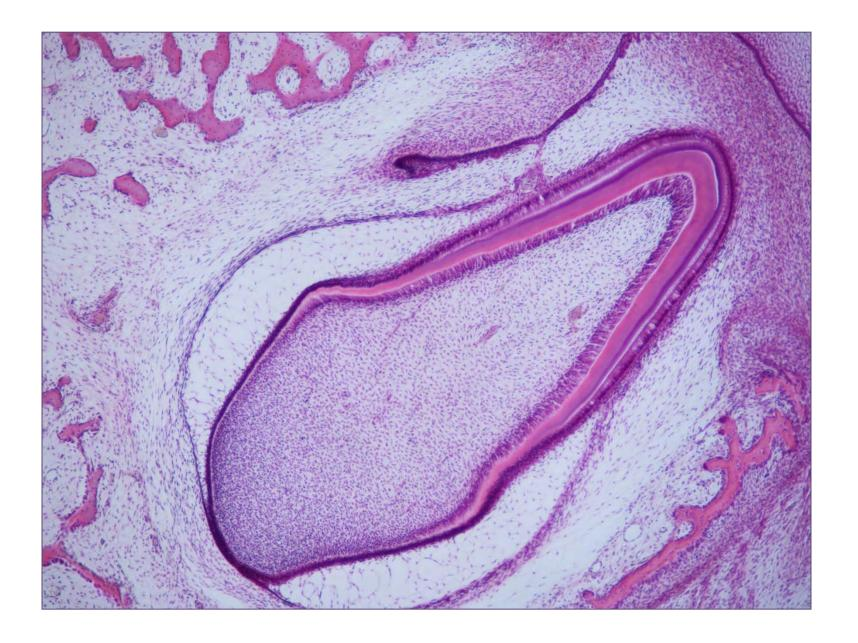

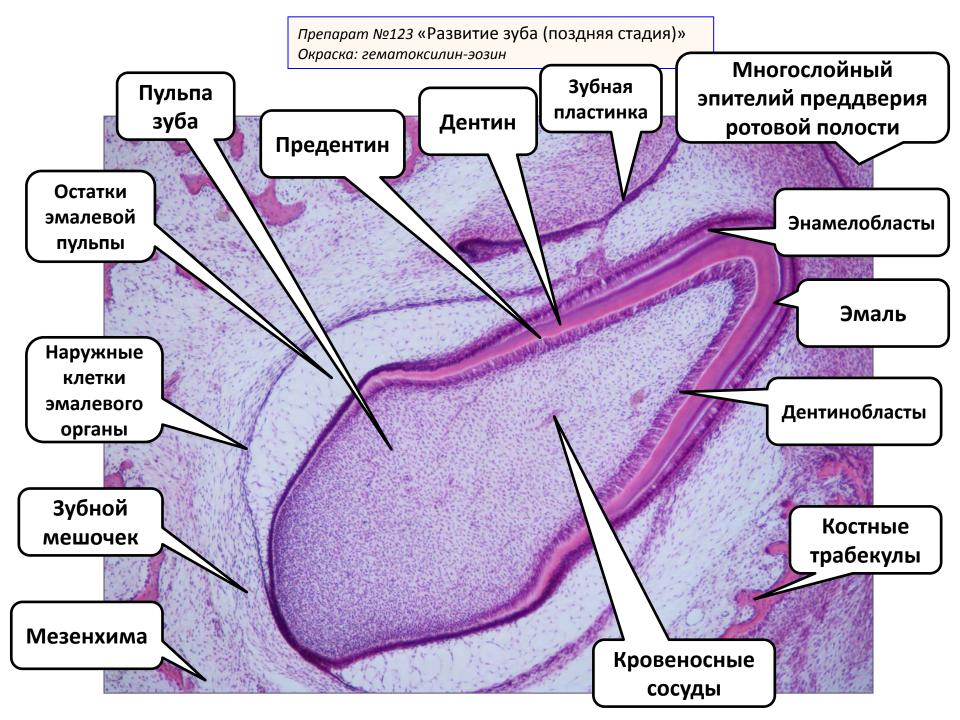

Препарат №126 «Пищевод. Поперечный срез».



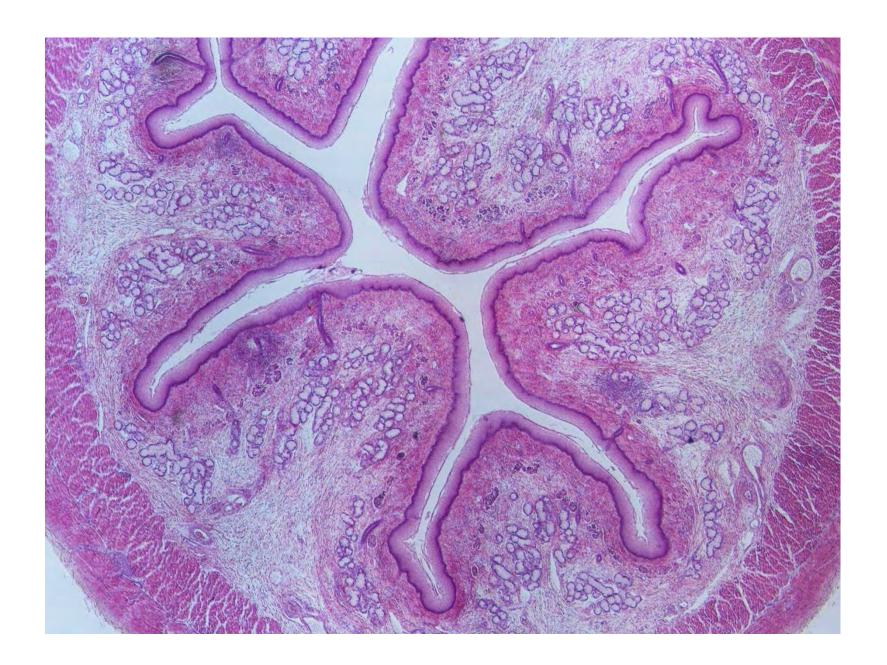

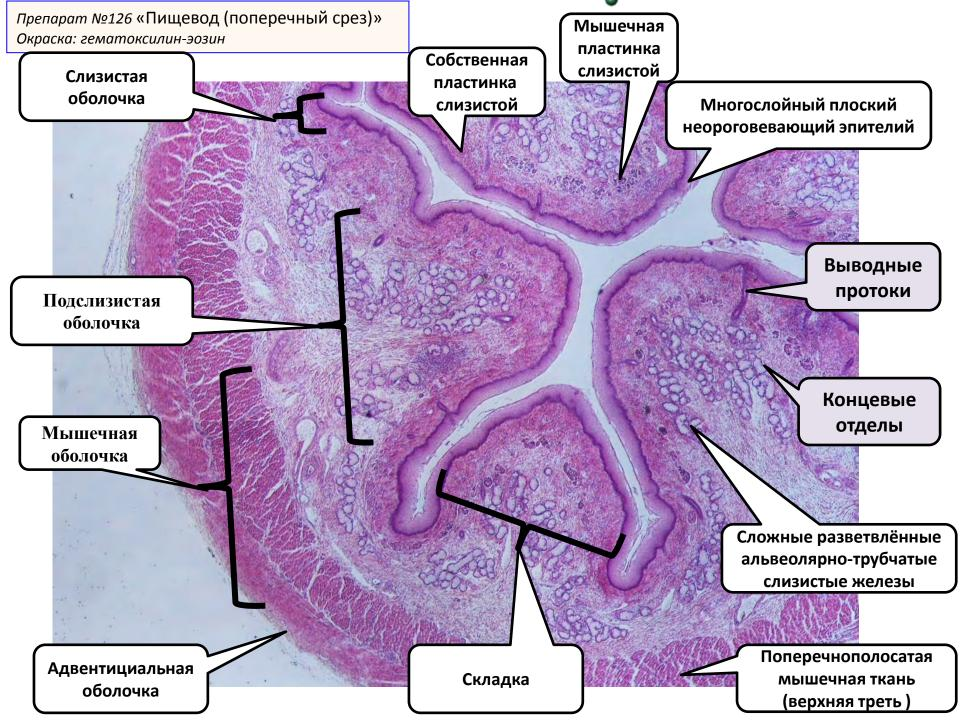

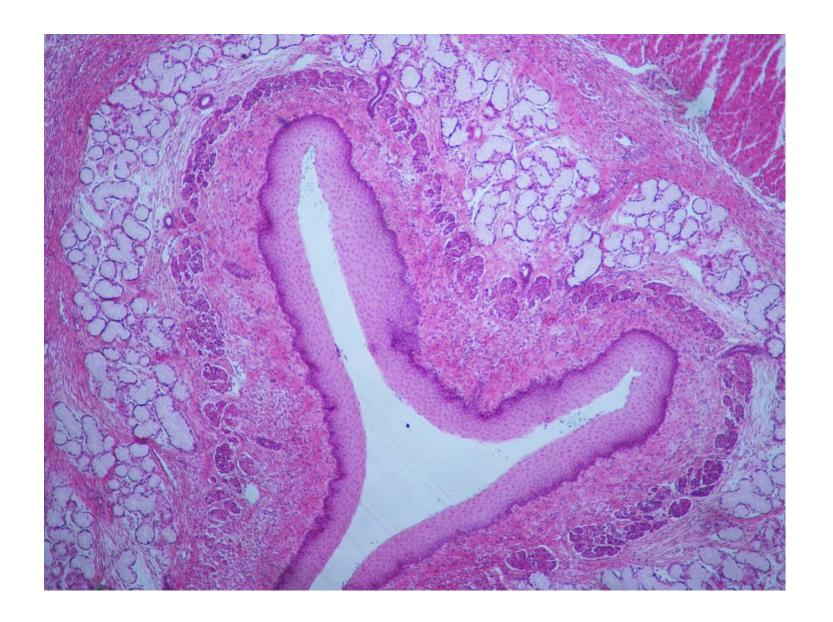

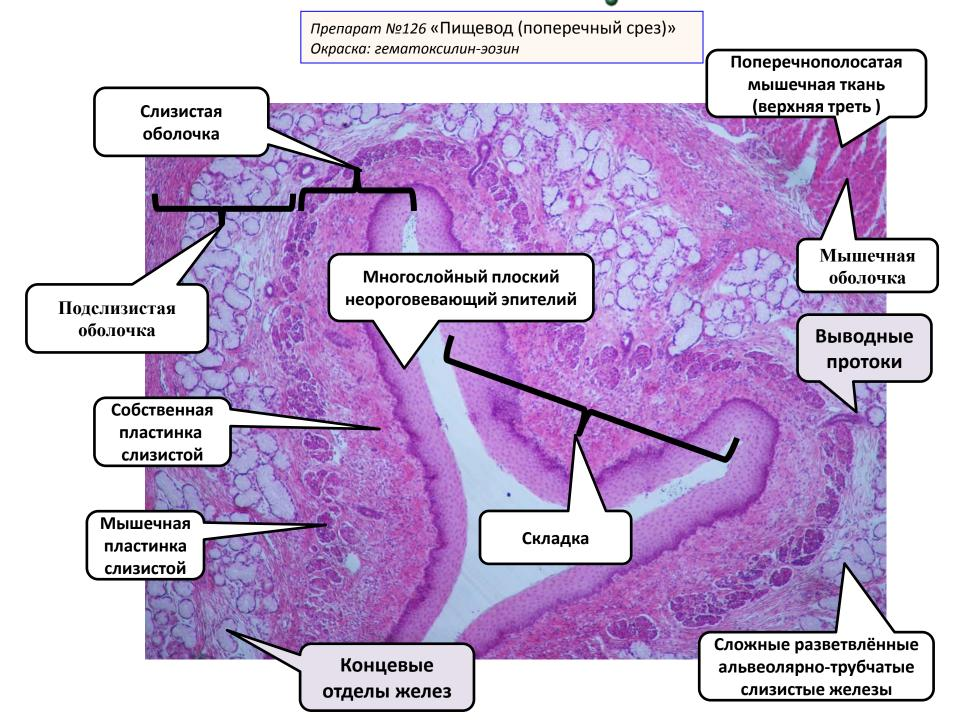

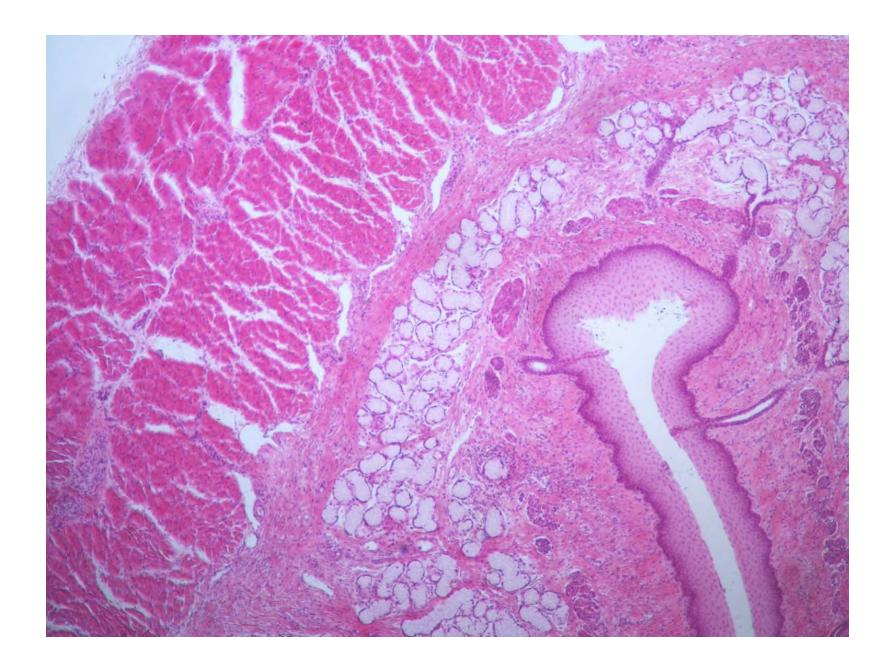

Препарат №126 «Пищевод (поперечный срез)» Окраска: гематоксилин-эозин



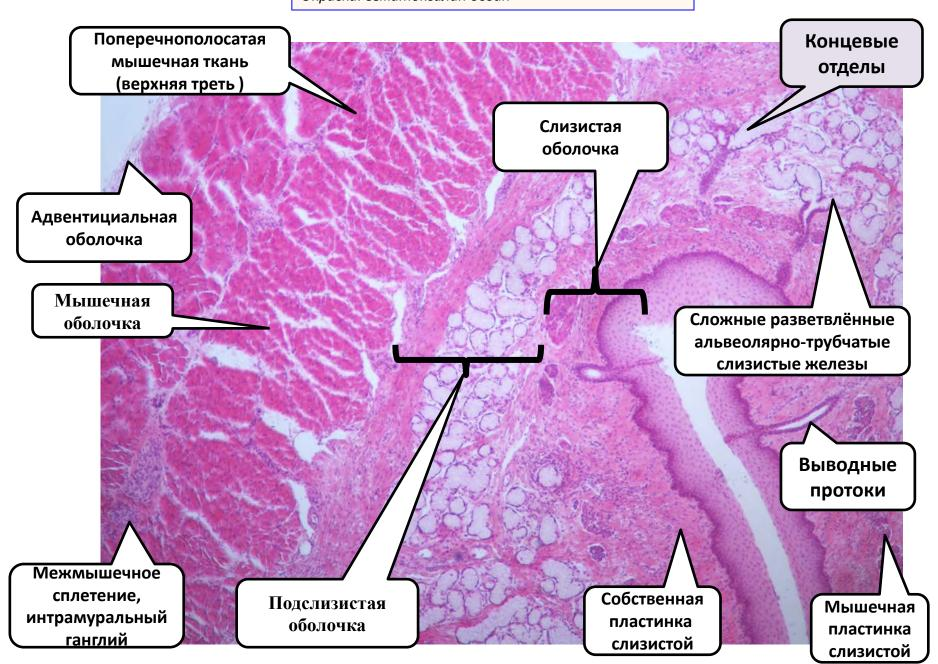

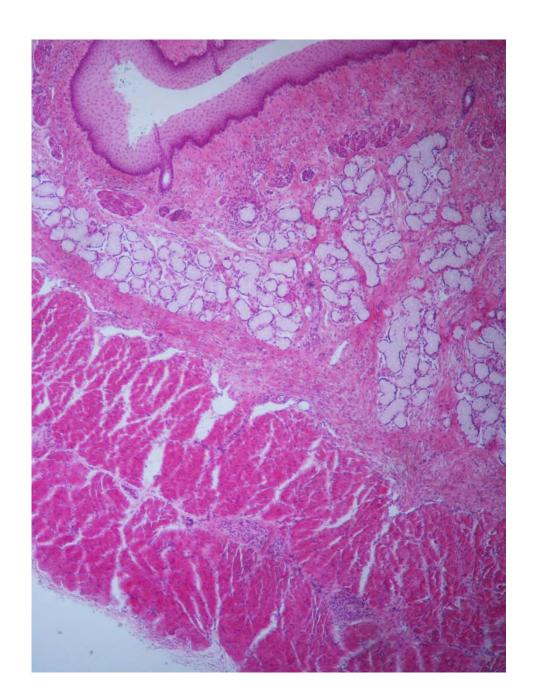

Препарат №126 «Пищевод (поперечный срез)» Окраска: гематоксилин-эозин

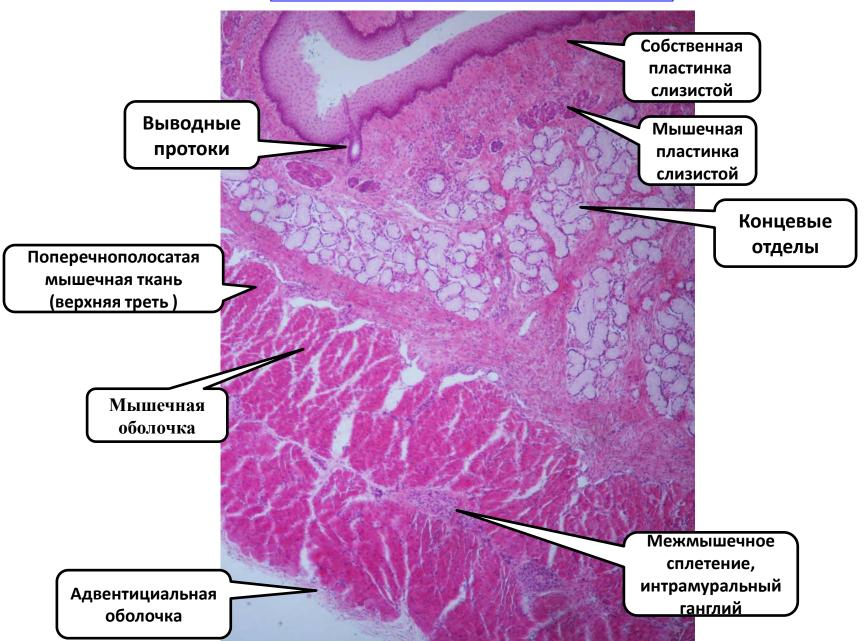

Препарат №127«Переход пищевода в желудок».

Окраска гематоксилин-эозин.







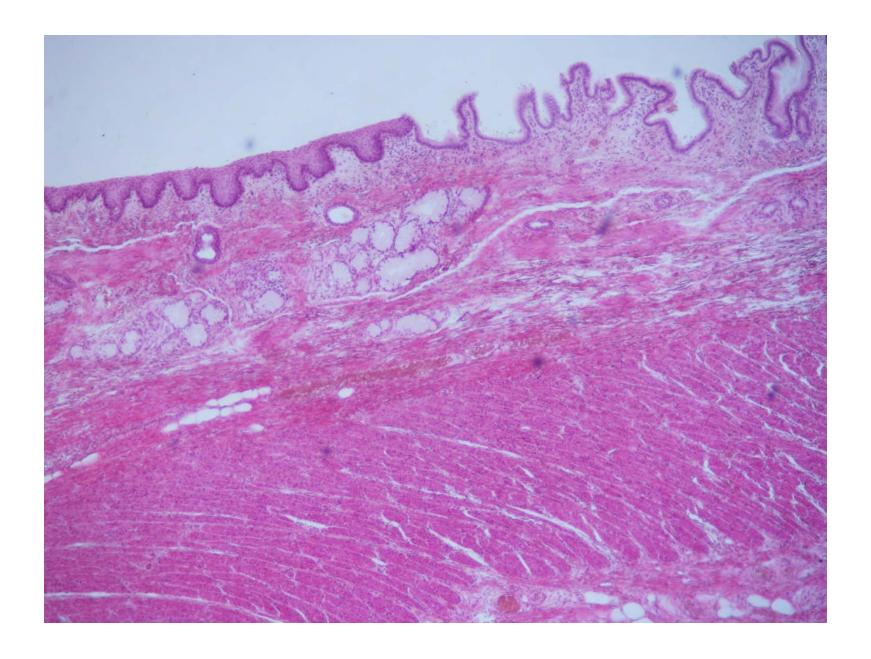

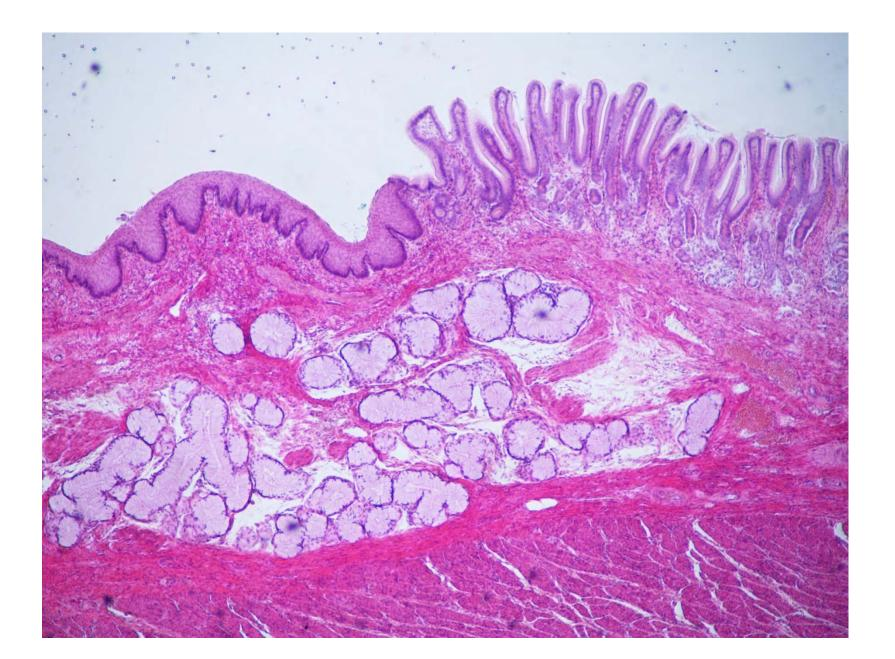

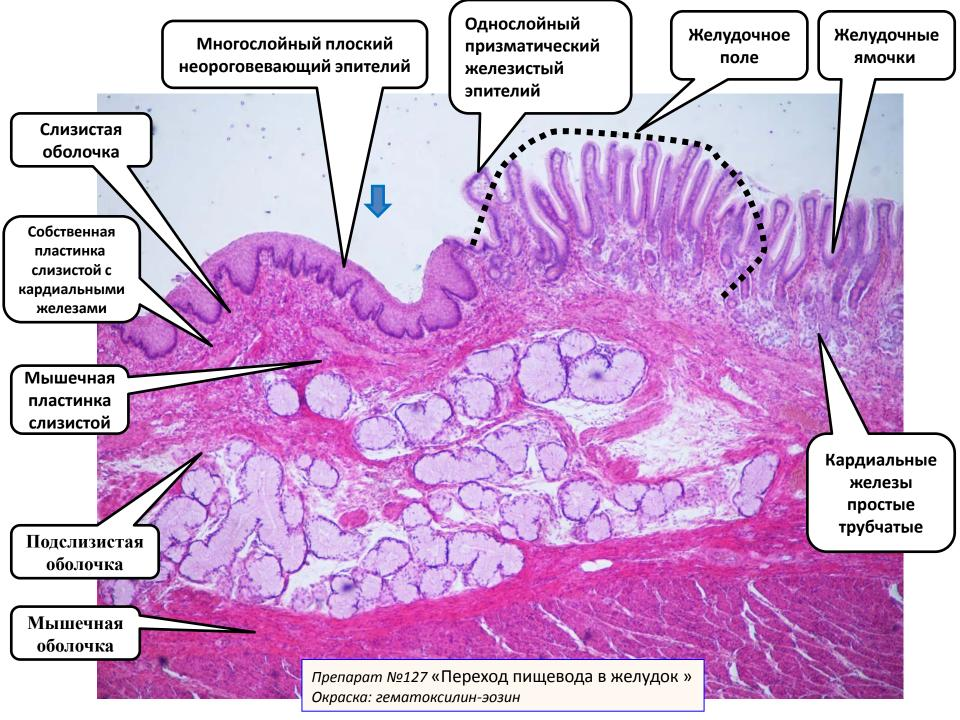

Препарат №127 «Переход пищевода в желудок » *Окраска: гематоксилин-эозин*

