Занятие

НЕРВНАЯ СИСТЕМА



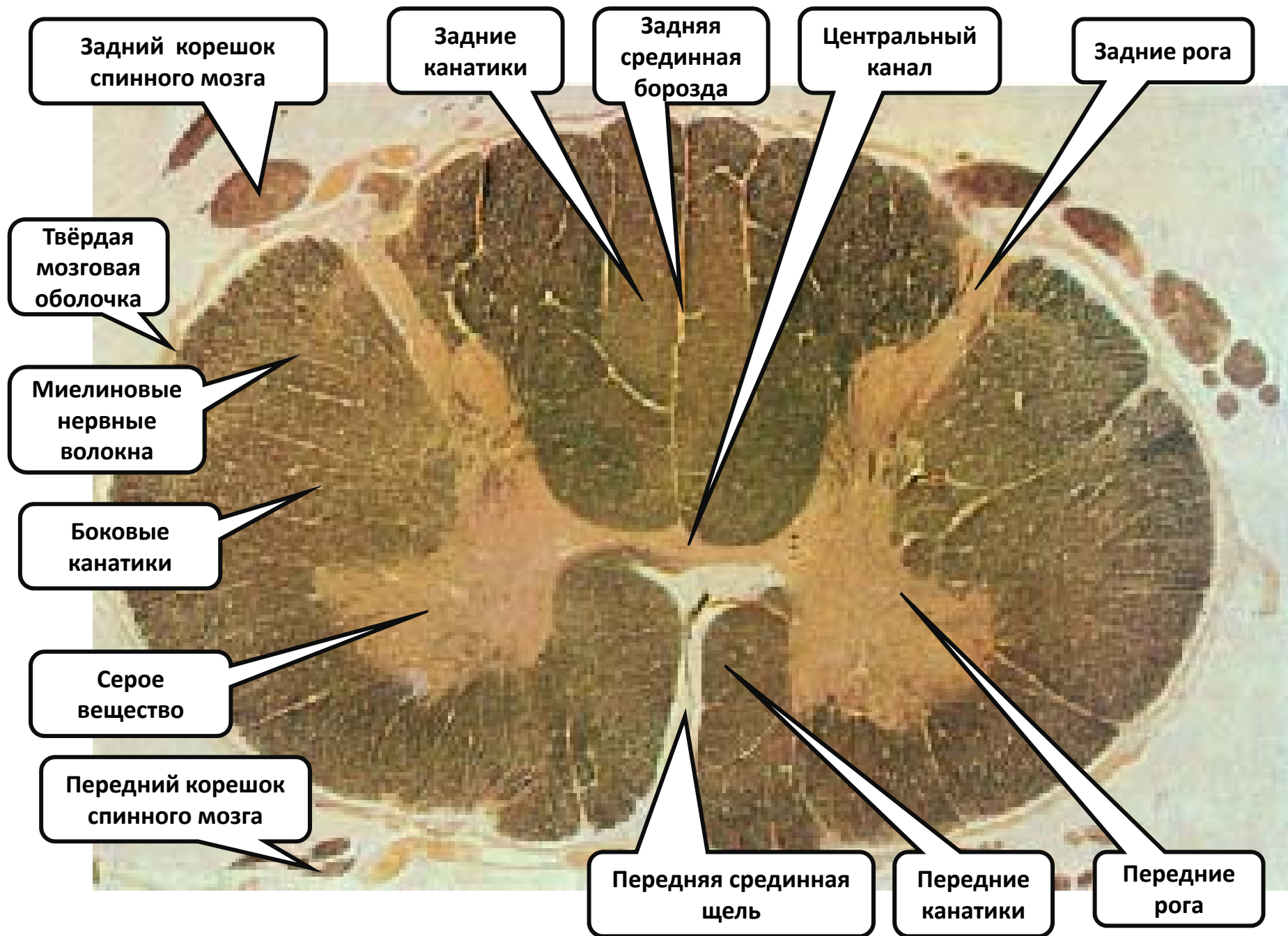

Препарат №86а «Спинной мозг. Поперечный срез».
Окраска: импрегнация солями серебра



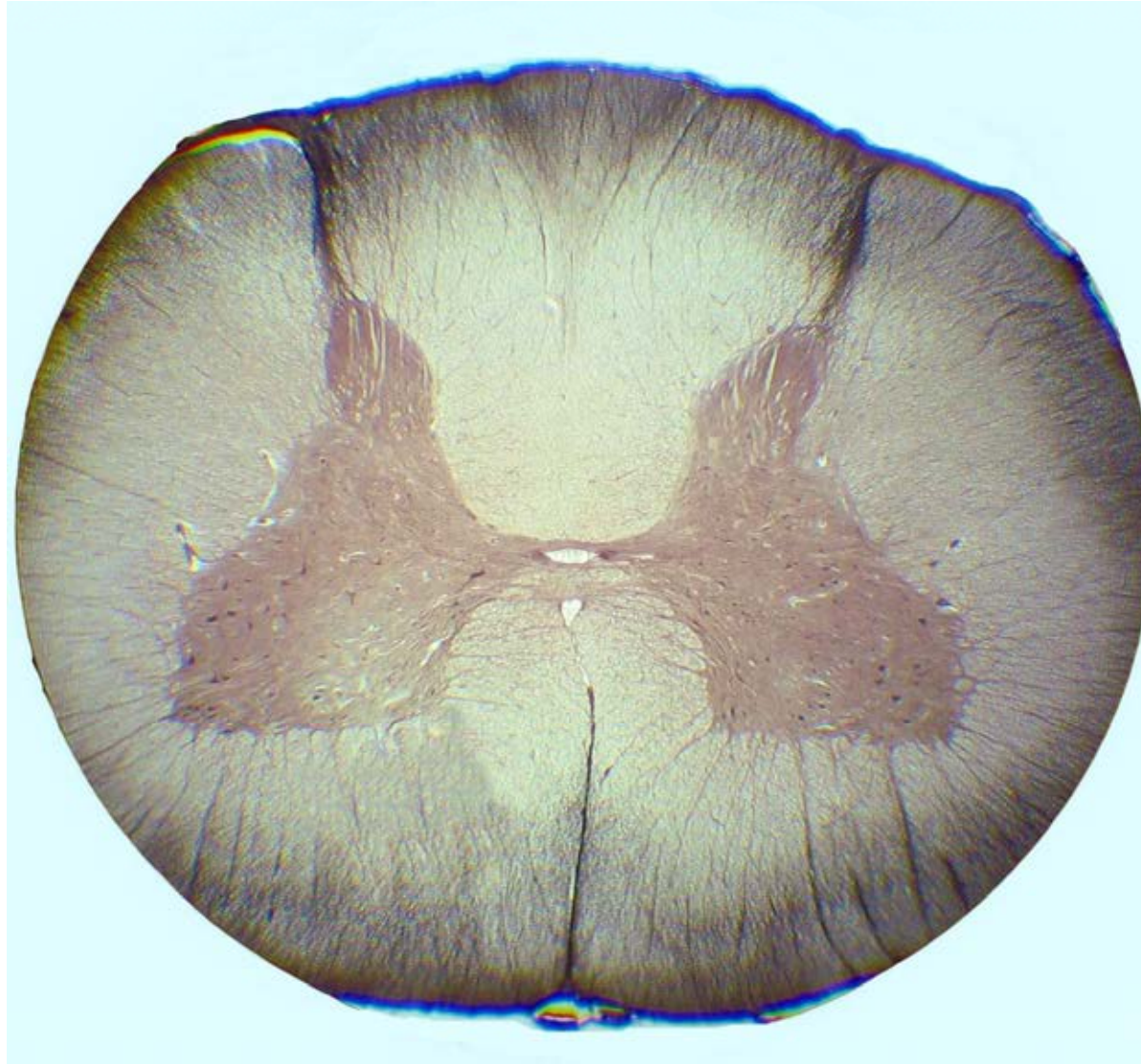

Препарат №86а «Спинной мозг. Поперечный срез».
Окраска: импрегнация солями серебра



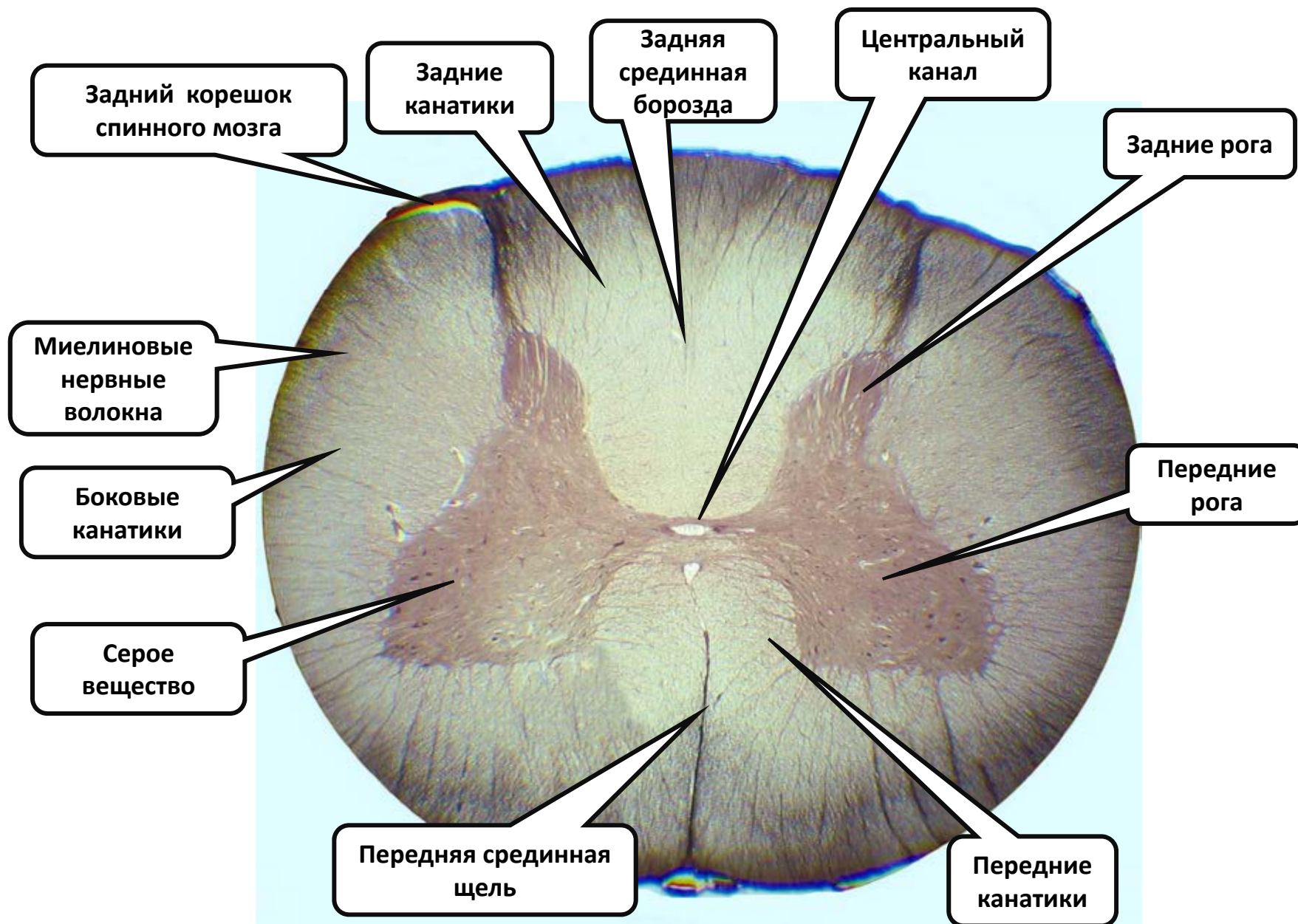

*Препарат №86а «Спинной мозг. Поперечный срез».
Окраска: импрегнация солями серебра*



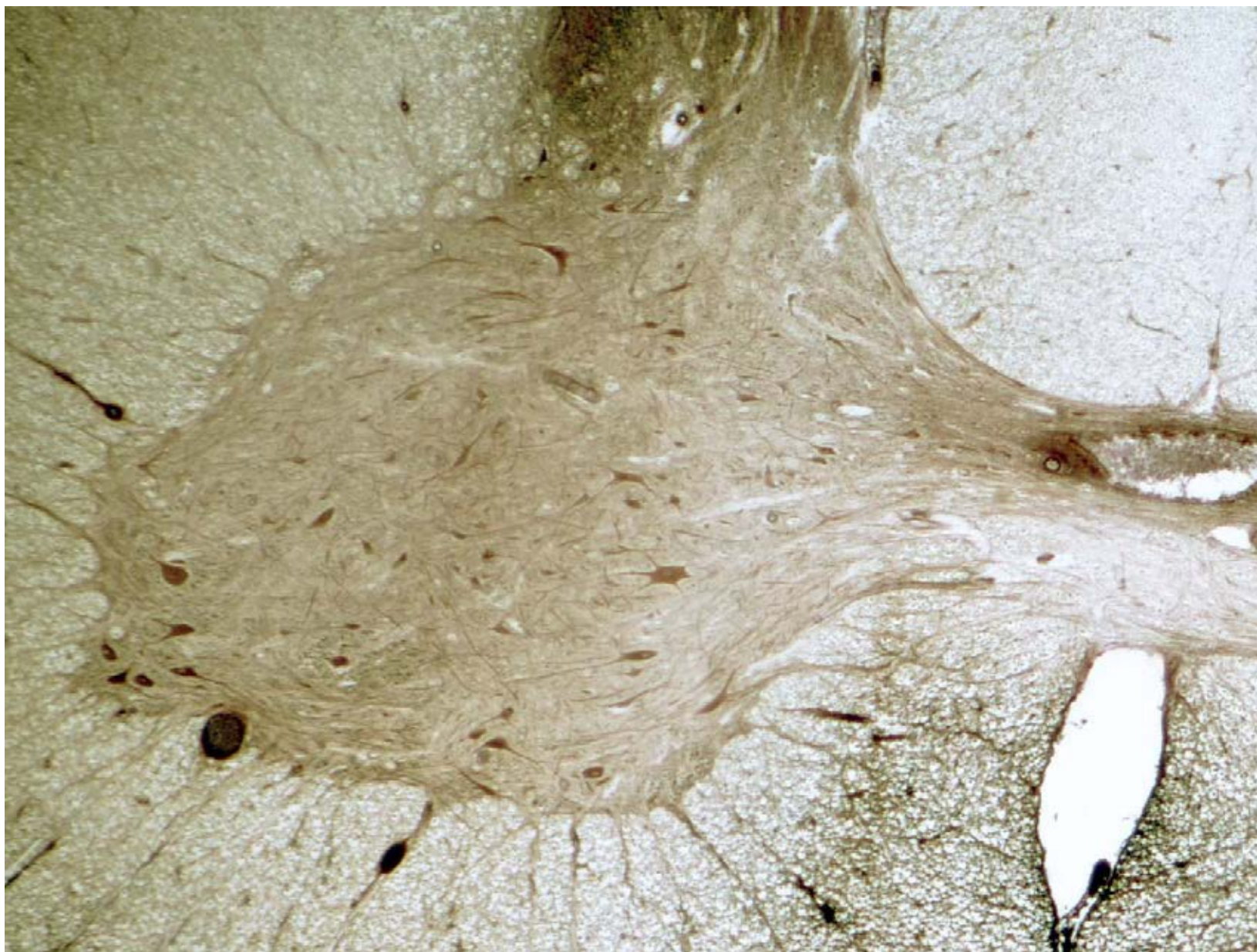

Препарат №86а «Спинной мозг. Поперечный срез».
Окраска: импрегнация солями серебра



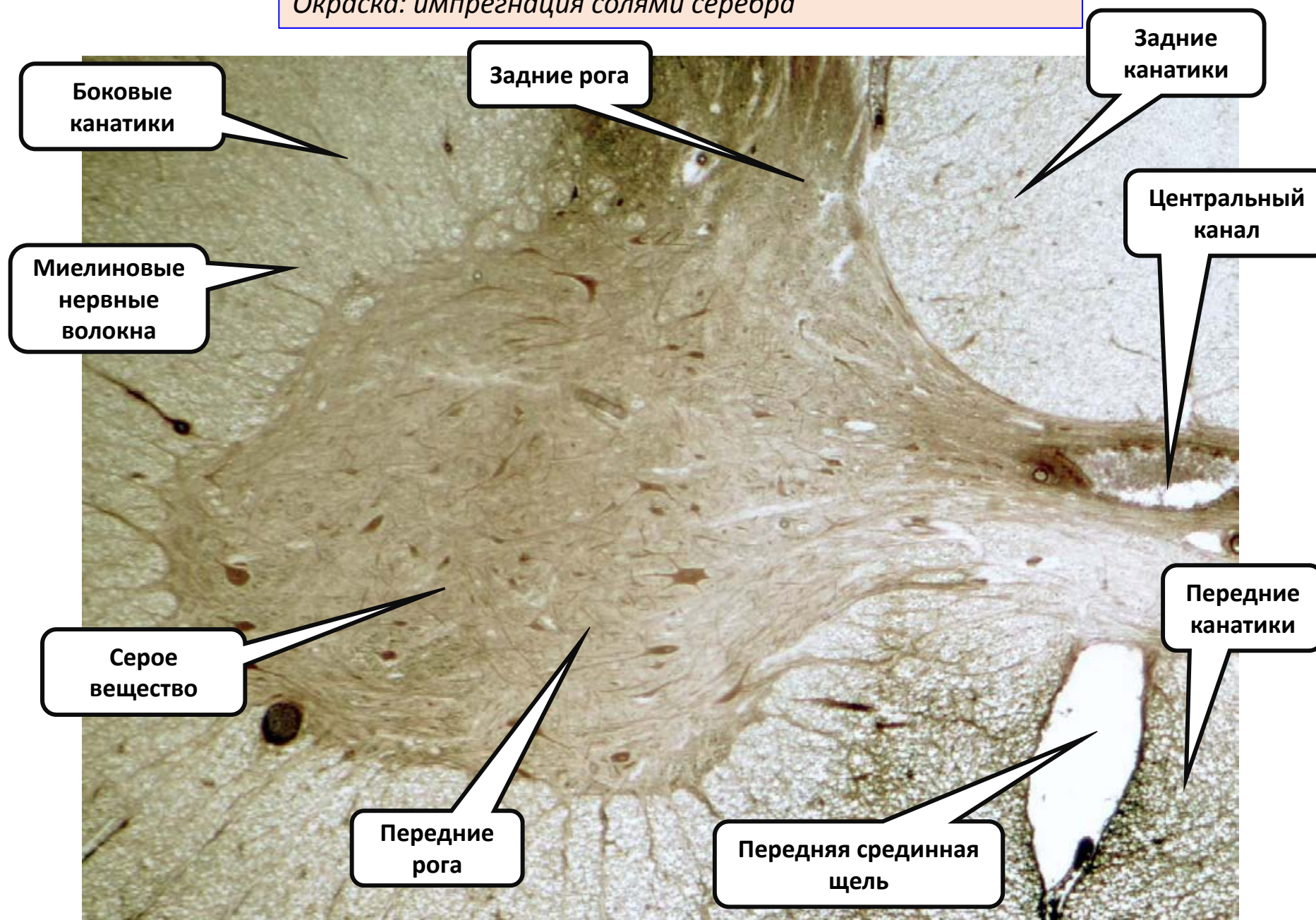

Препарат №86а «Спинной мозг. Поперечный срез».
Окраска: импрегнация солями серебра



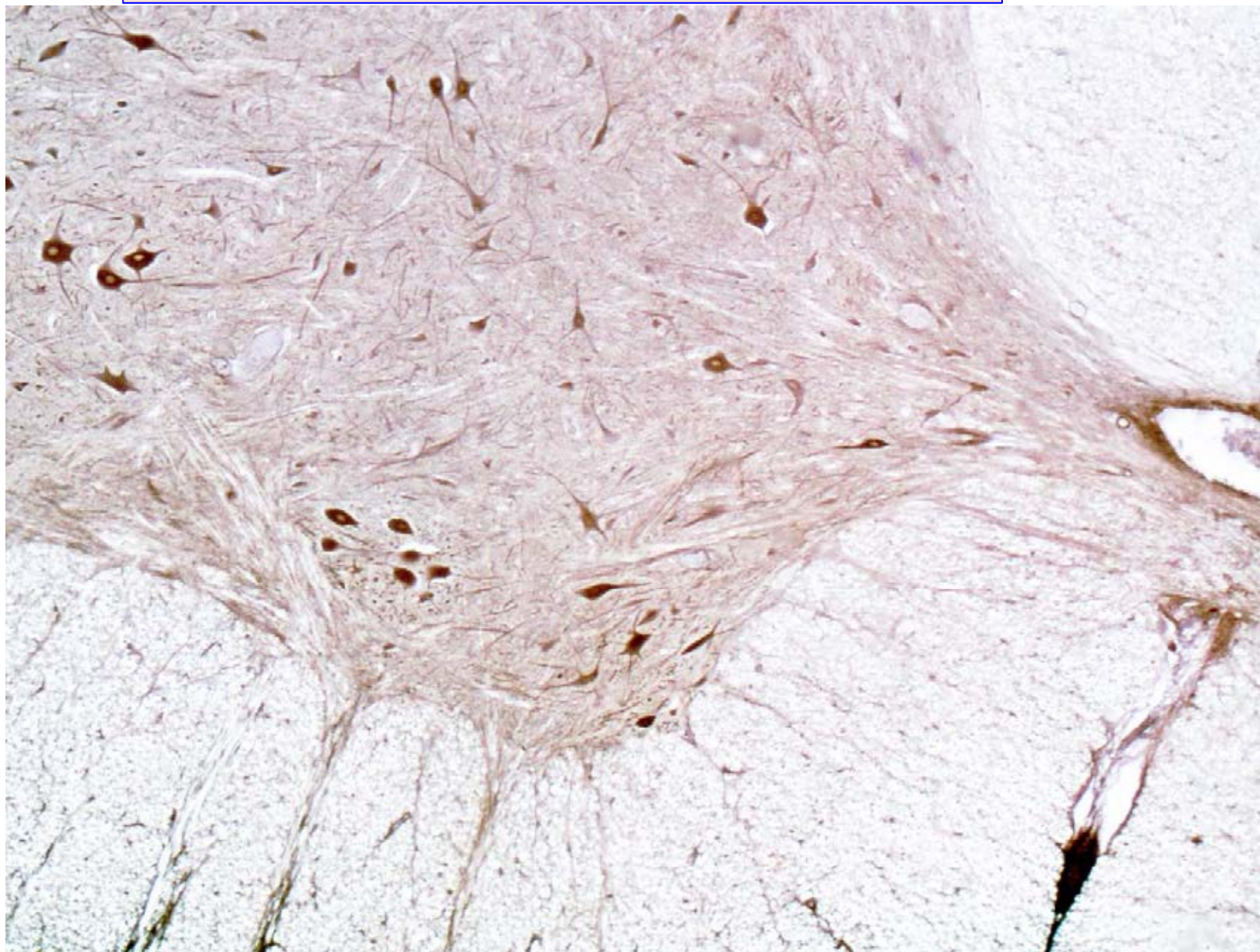

Препарат №86а «Спинной мозг. Поперечный срез».
Окраска: импрегнация солями серебра



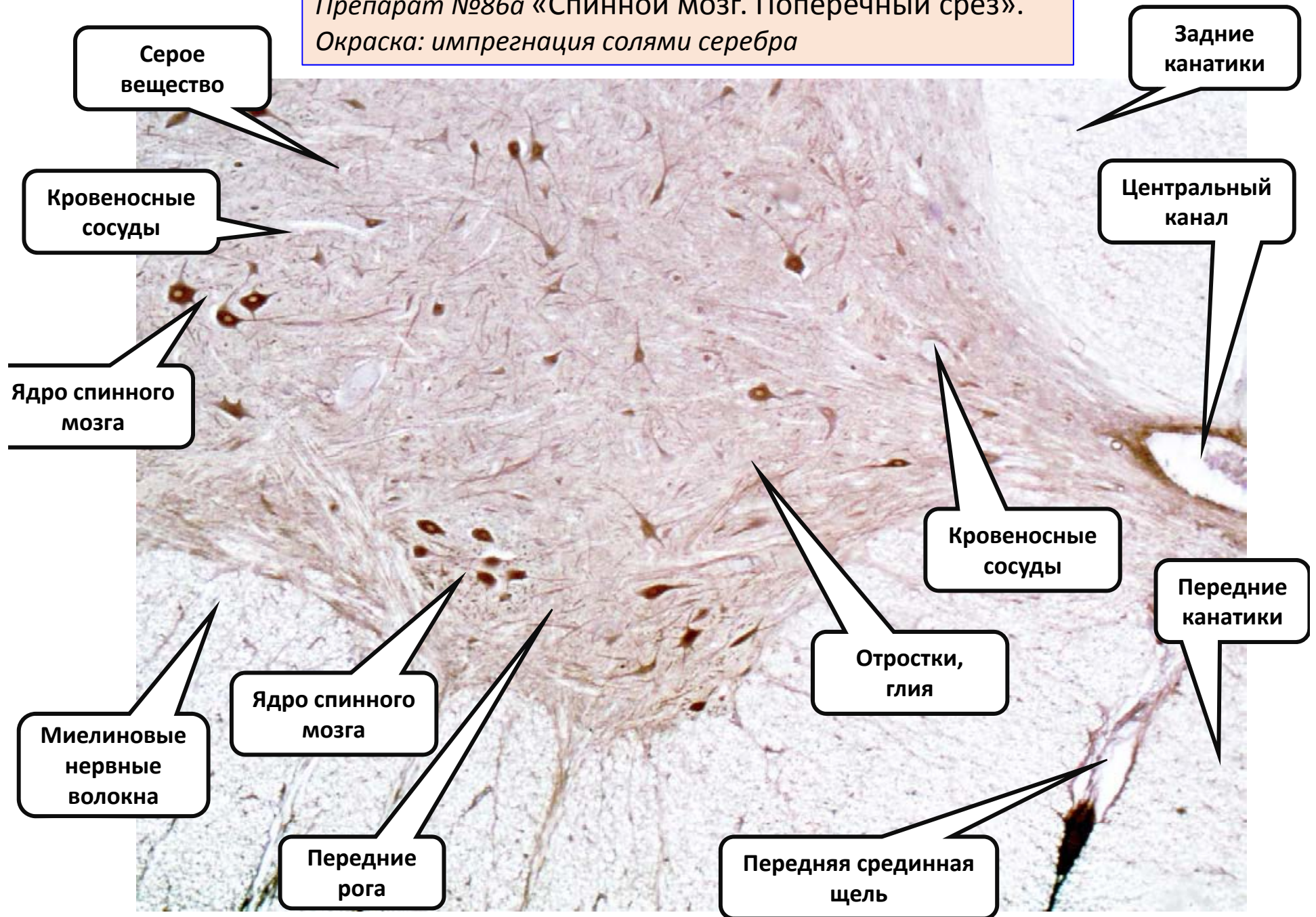

**Спинальный мозг и спинномозговой узел
щенка, окр. гематоксилином-эозином, х 40**



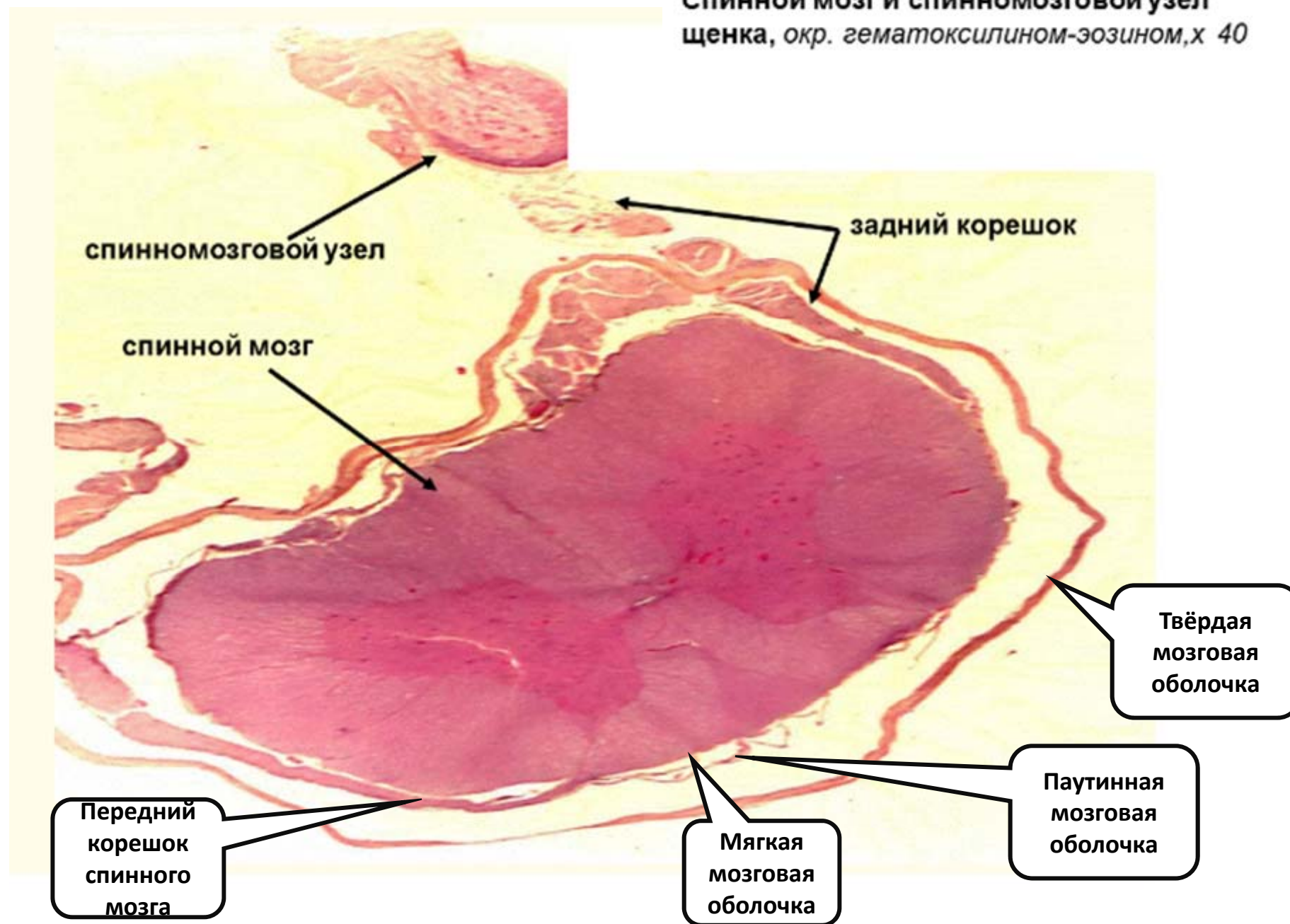

Спинной мозг.
Окраска: гематоксилин-эозин.



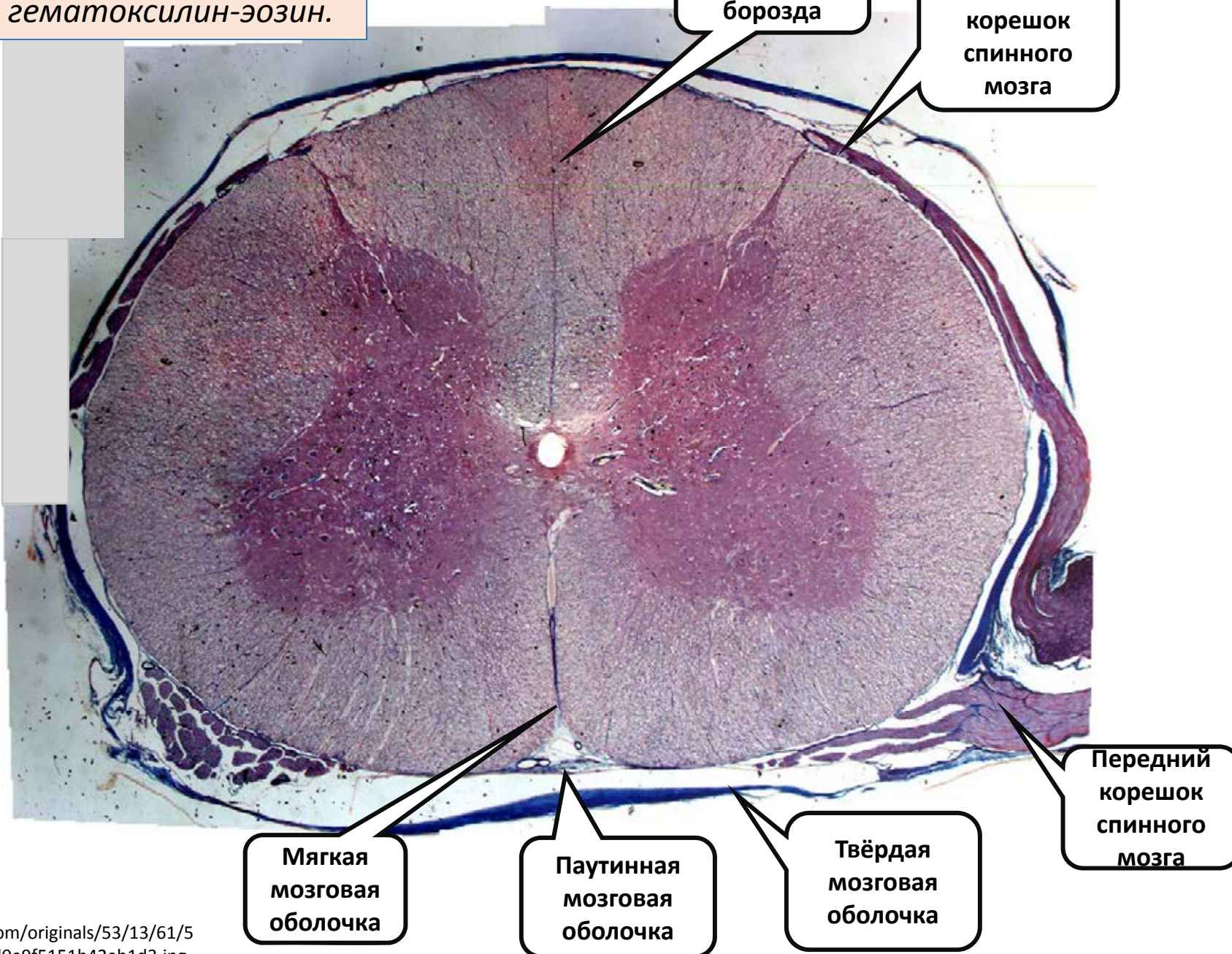

Развитие спинного
мозга



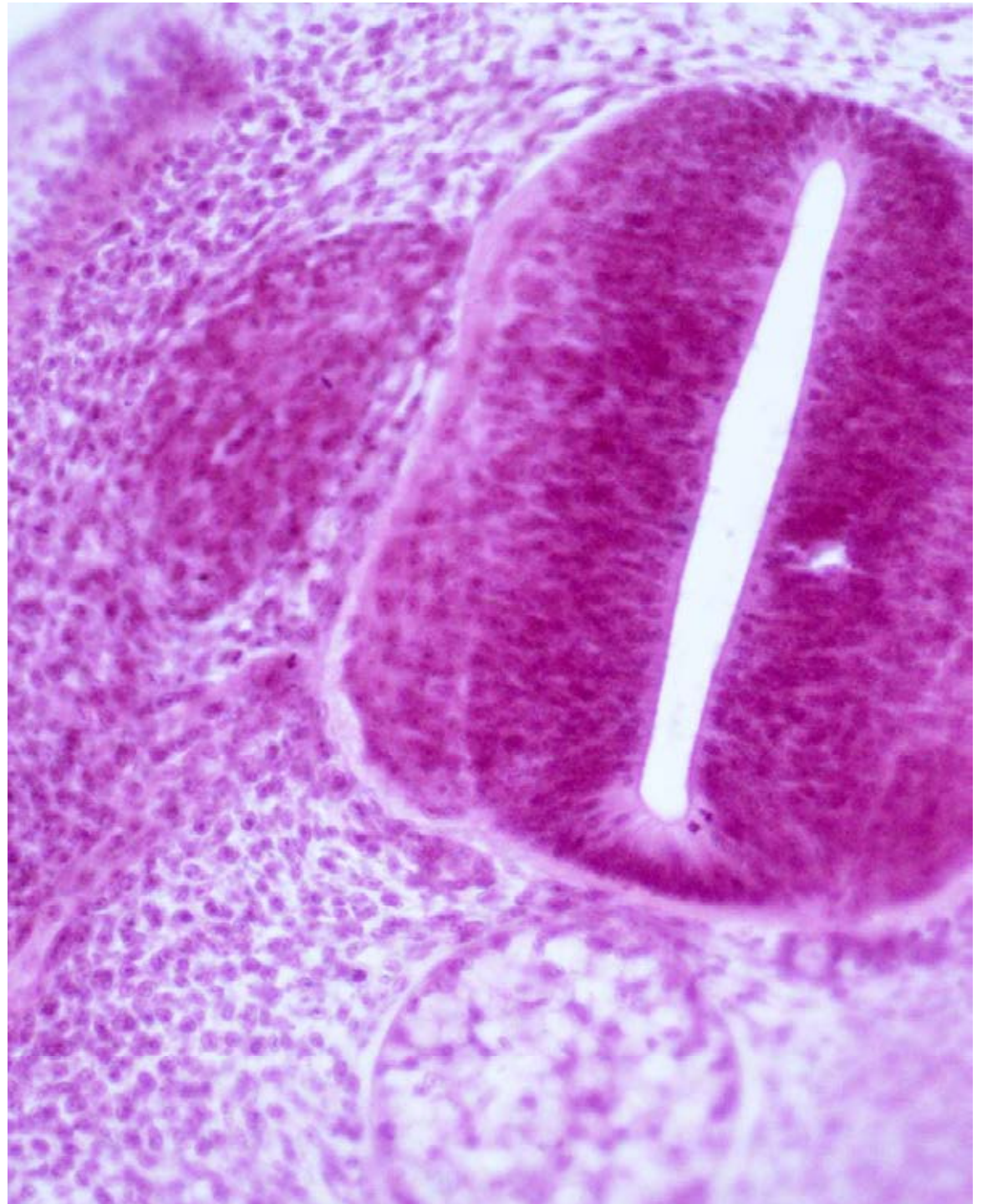

Развитие спинного
мозга

Развитие спинномозгового узла
Нервный гребень
(ганглиозная пластинка)

Мезенхима

Эпендимный
слой

Плащевой
слой

Краевая вуаль

Хорда

Невроцель



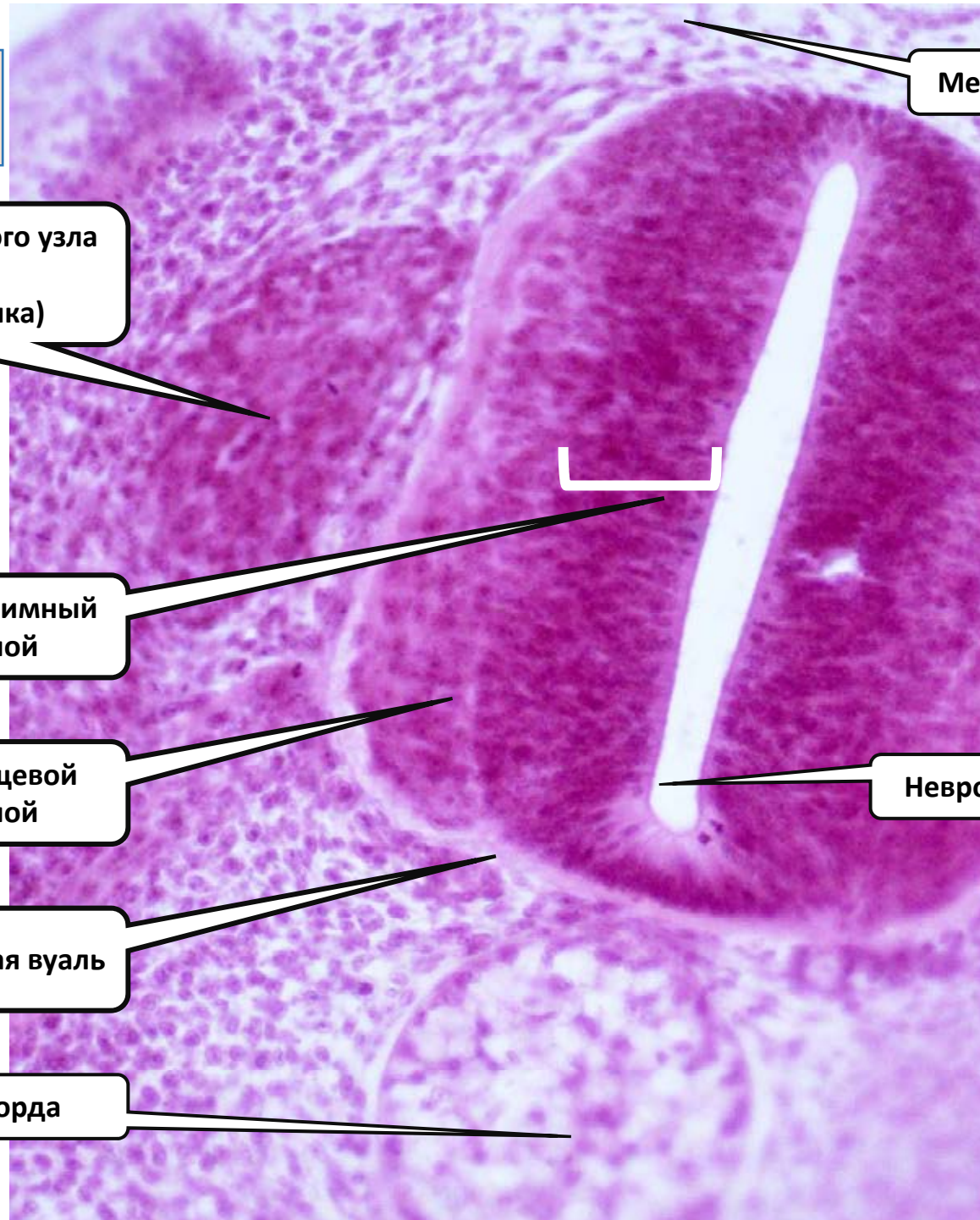

Препарат №91 «Мозжечок»
Окраска: импрегнация солями серебра

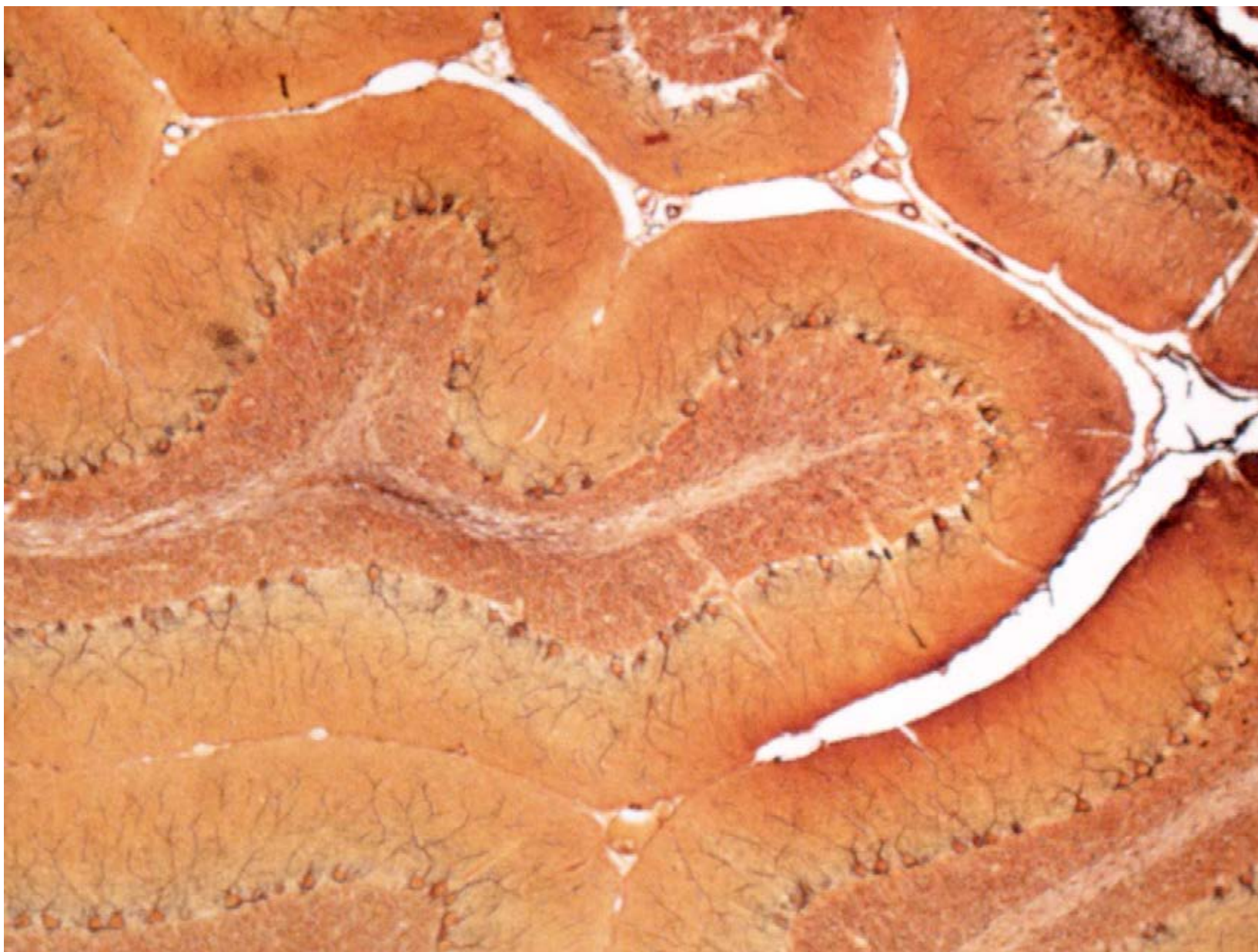

Препарат №91 «Мозжечок»
Окраска: импрегнация солями серебра



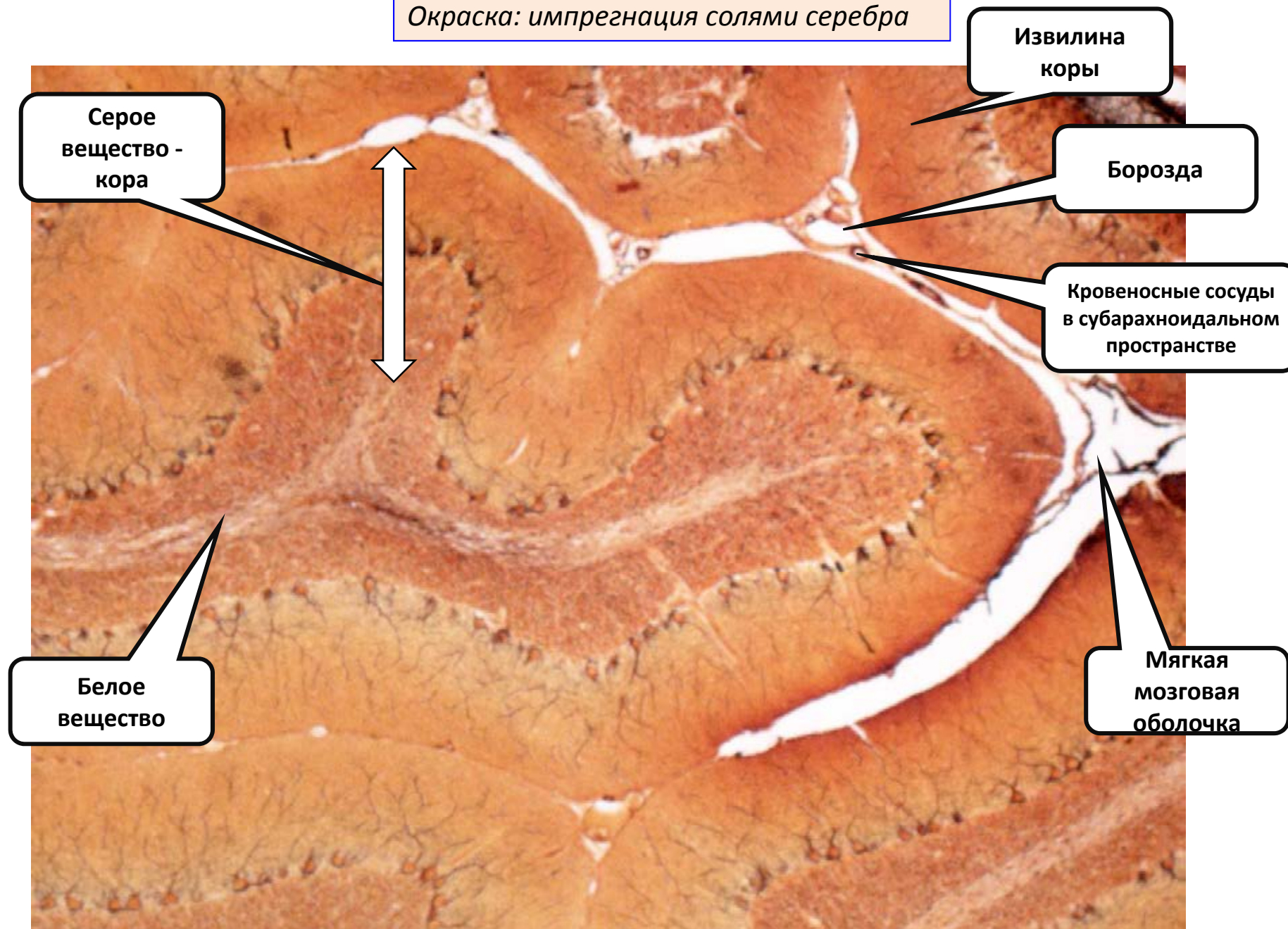

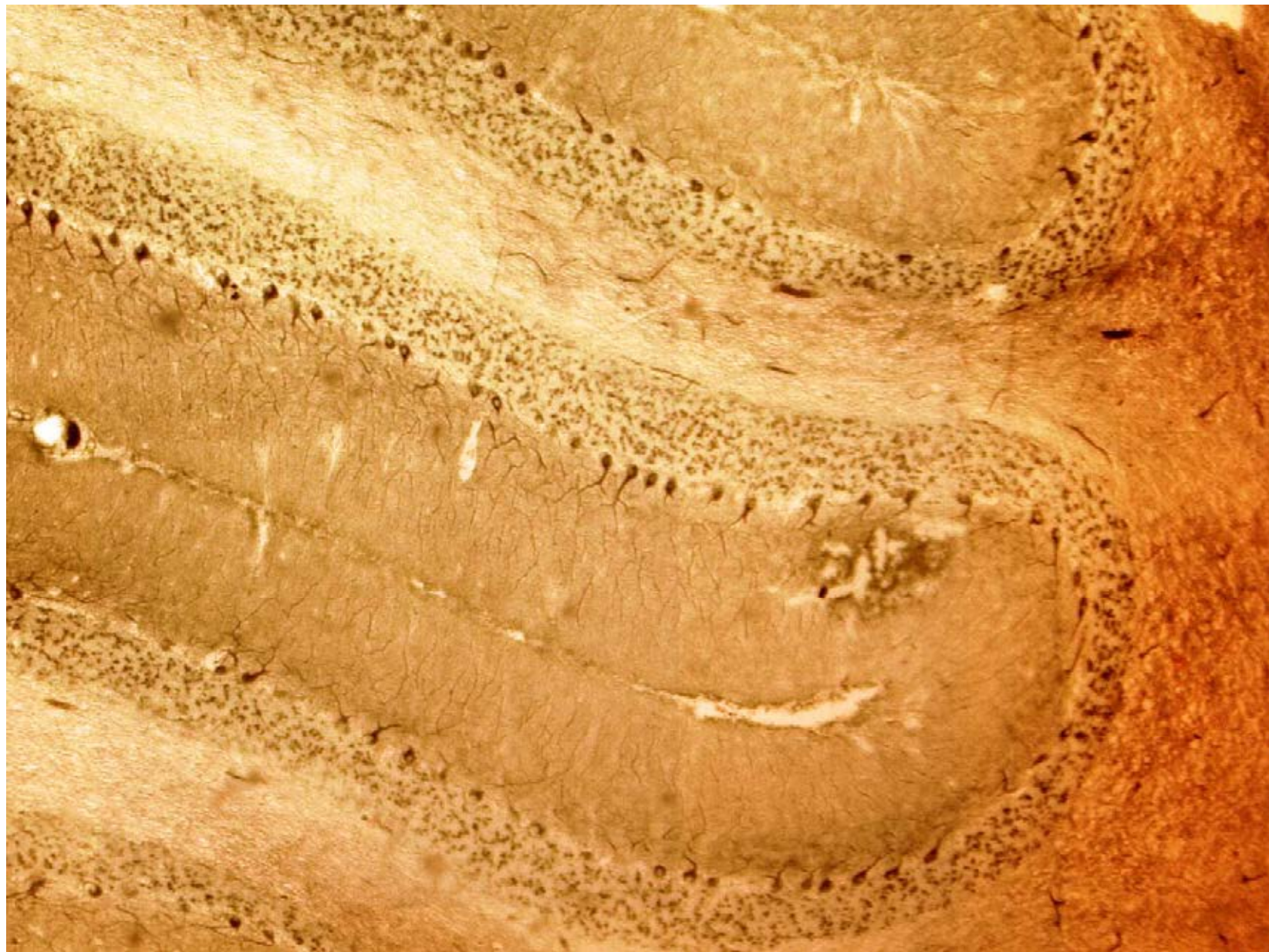

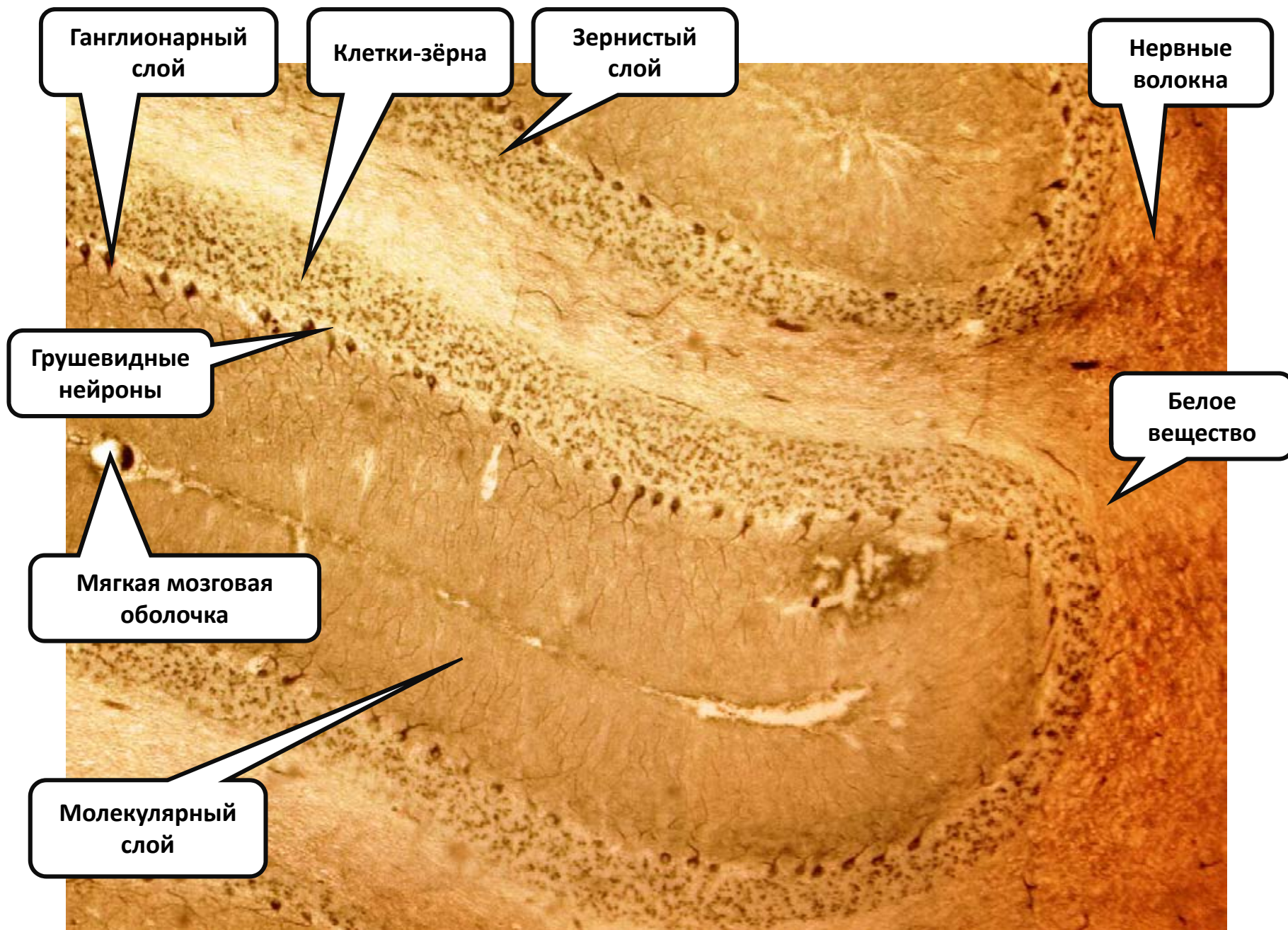

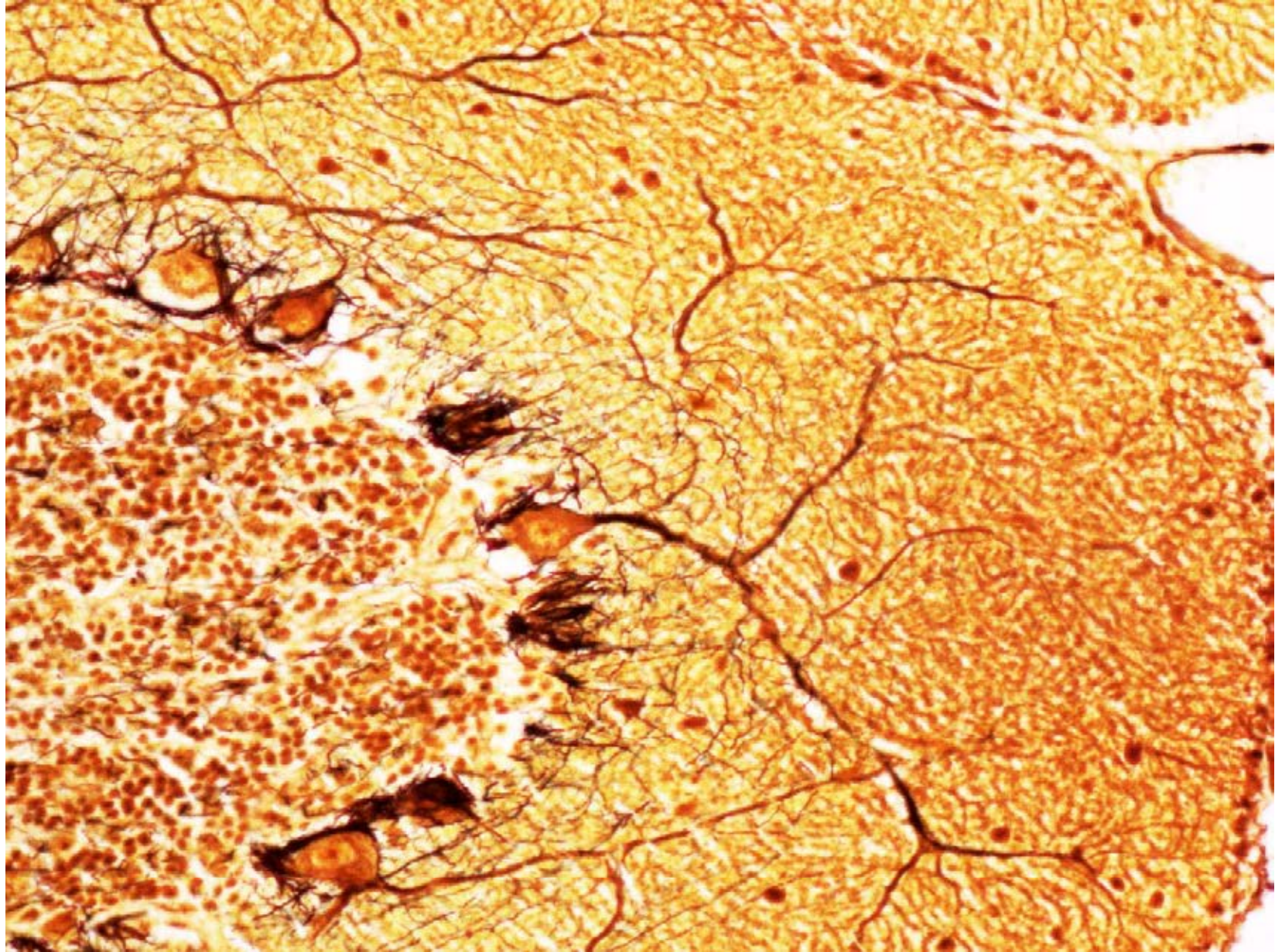

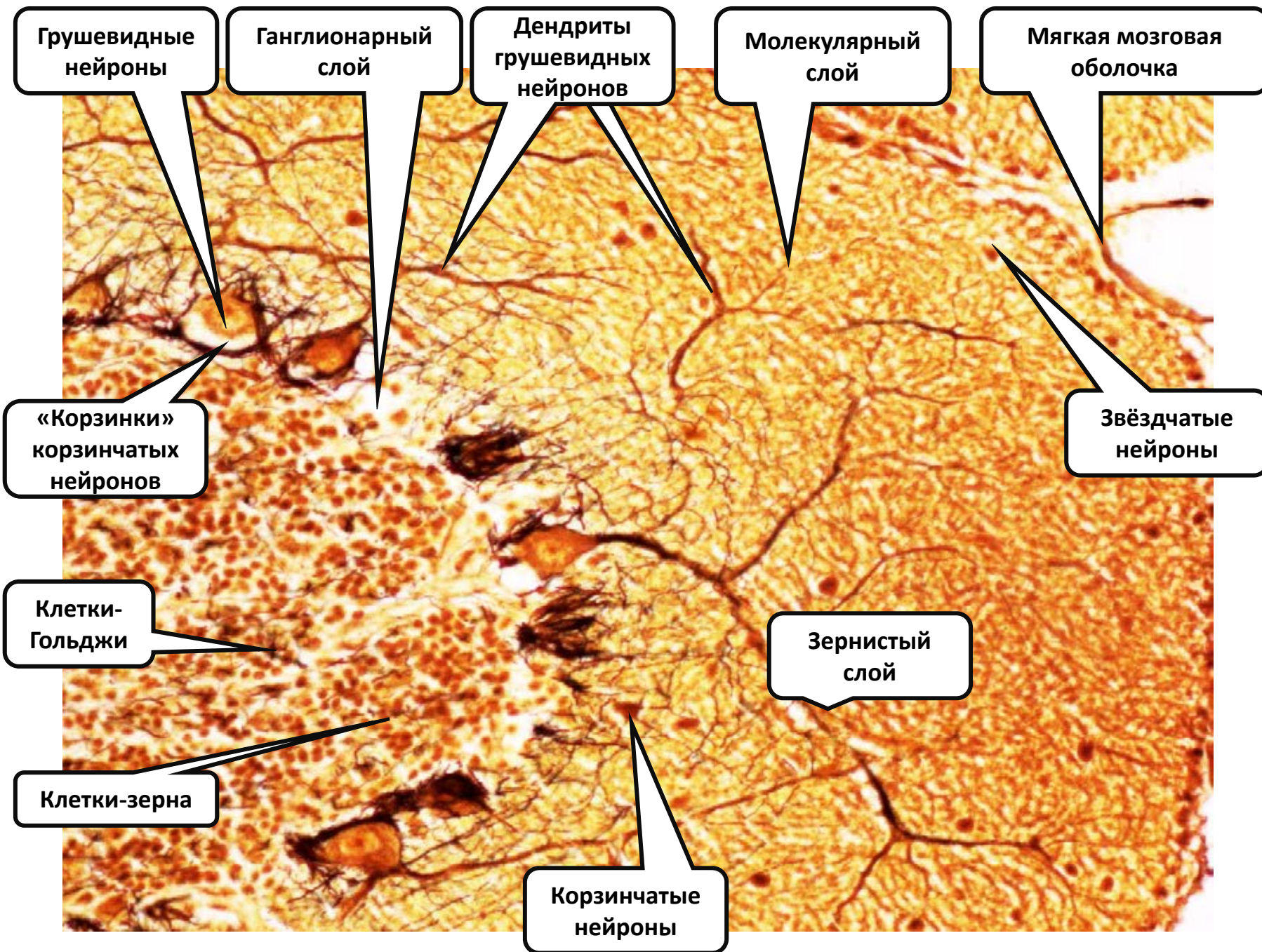

Препарат №91 «Мозжечок»
Окраска: импрегнация солями серебра



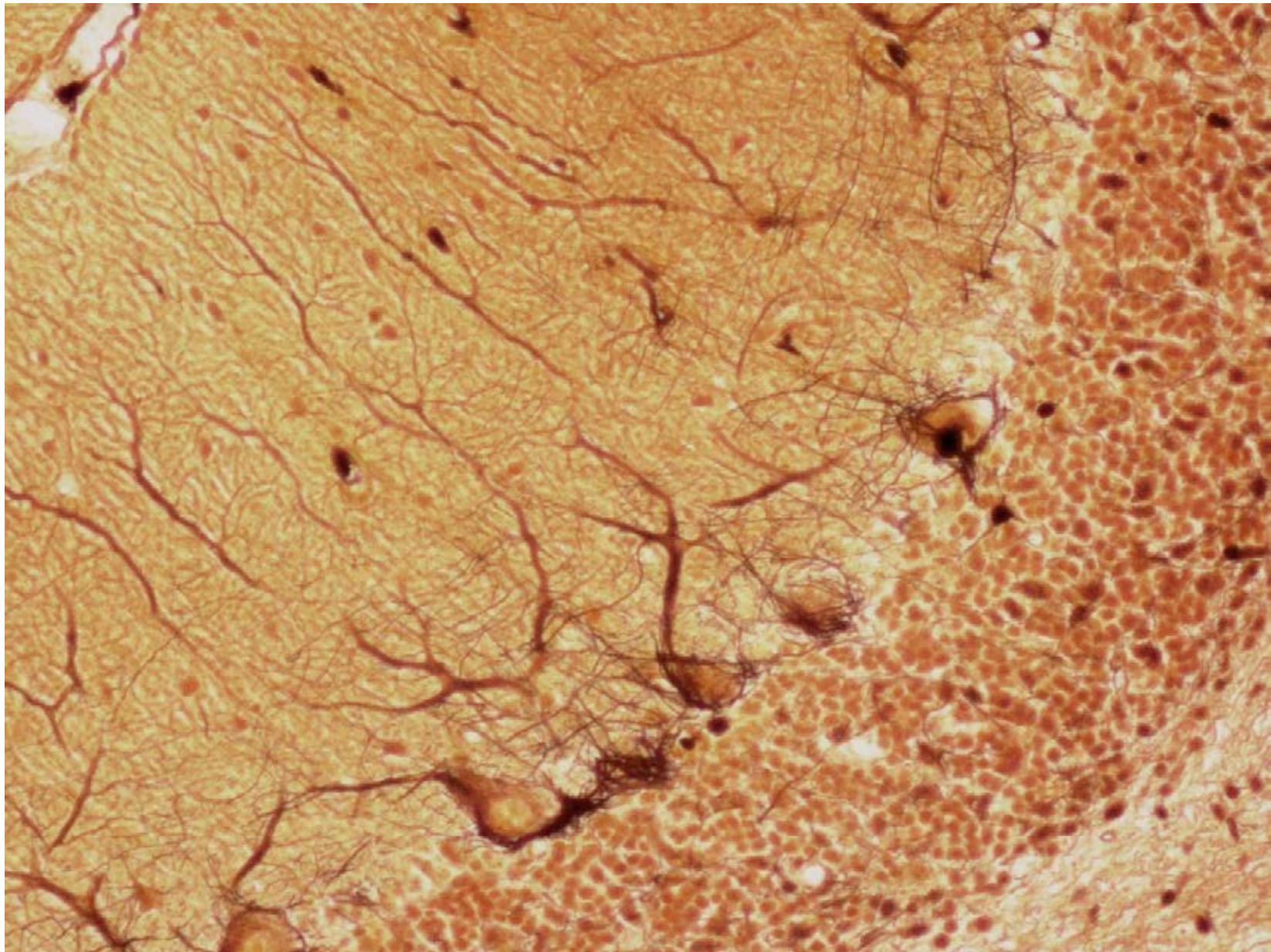

Препарат №91 «Мозжечок»
Окраска: импрегнация солями серебра



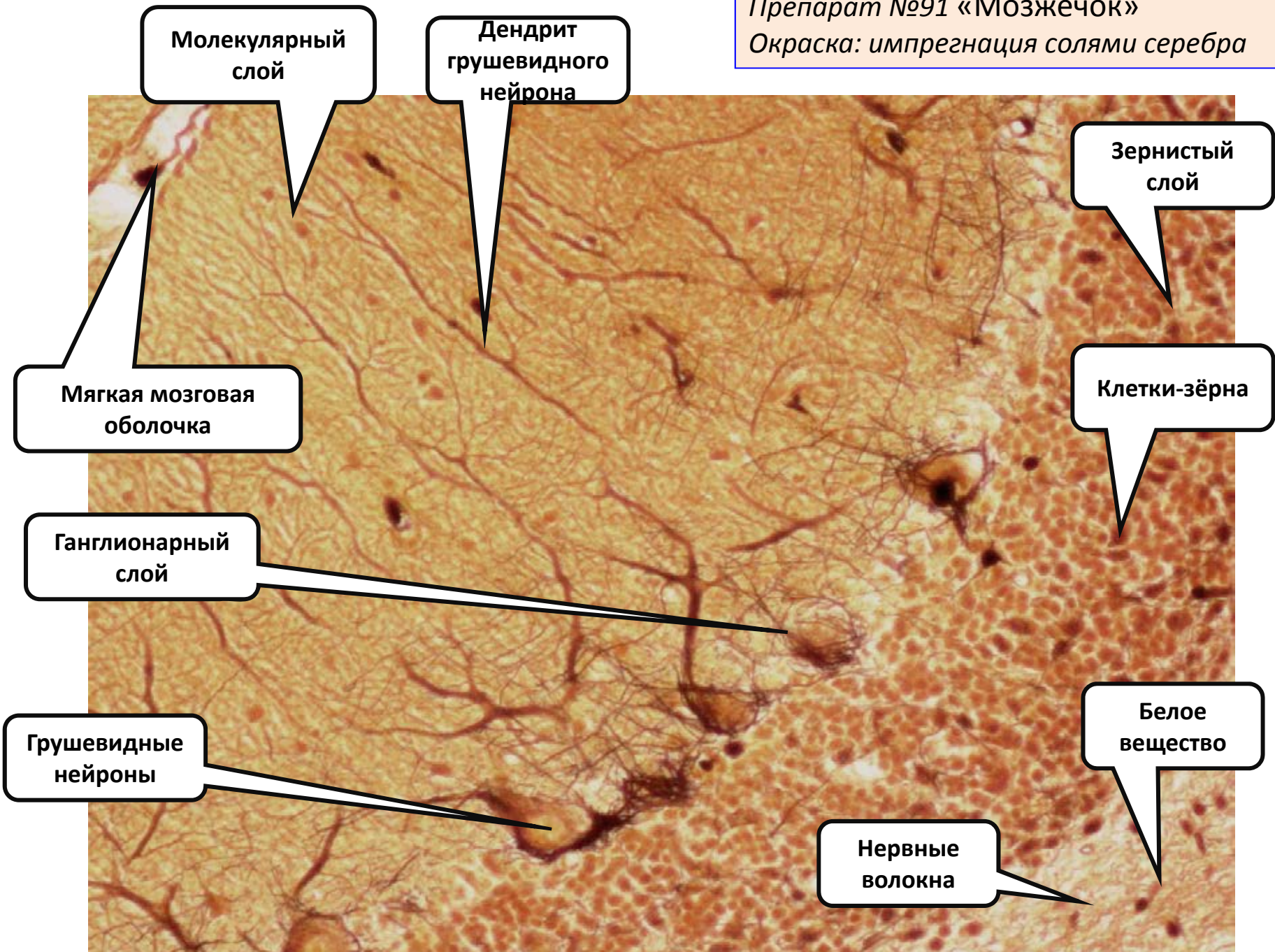

Препарат №91 «Мозжечок»
Окраска: импрегнация солями серебра



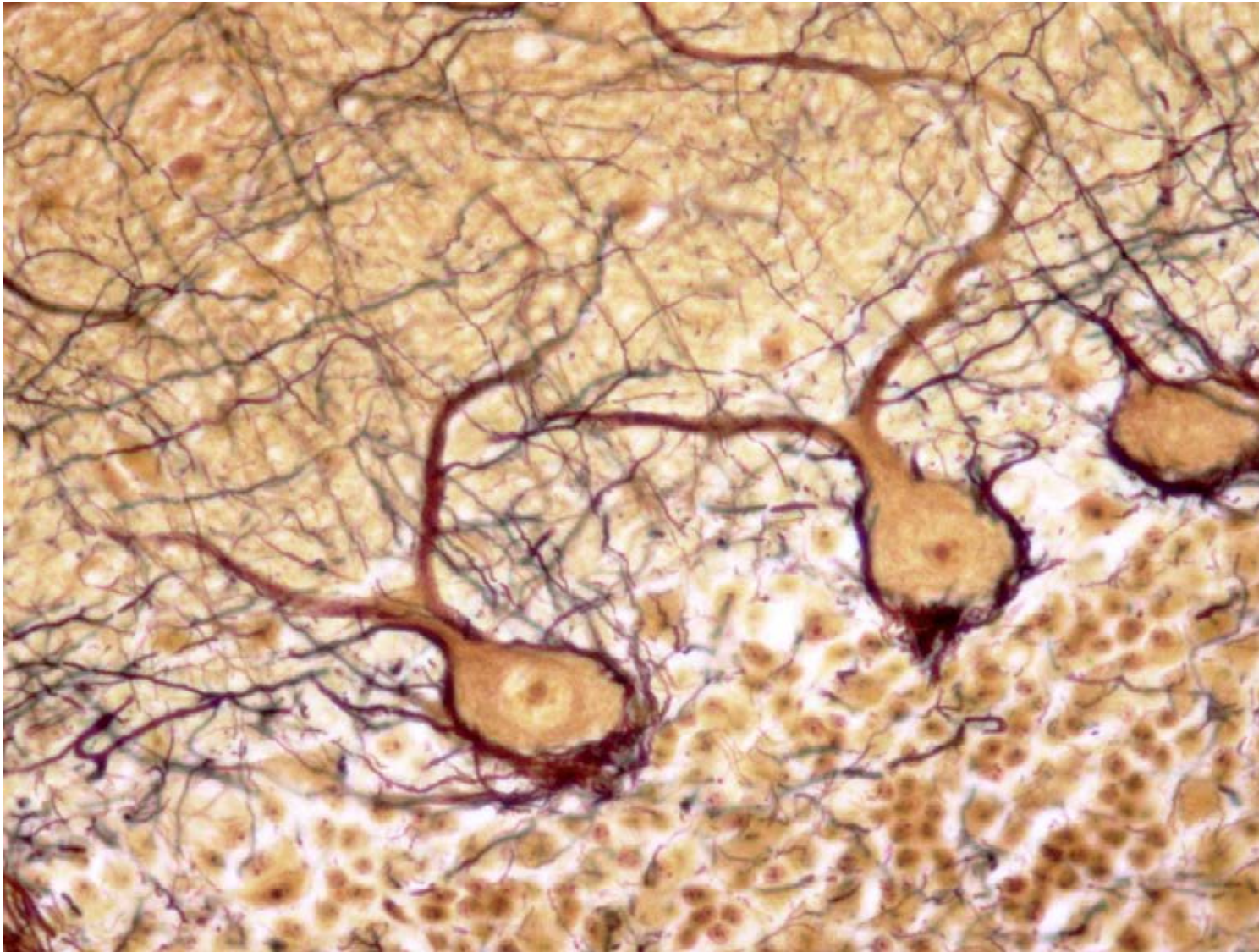

Препарат №91 «Мозжечок»
Окраска: импрегнация солями серебра



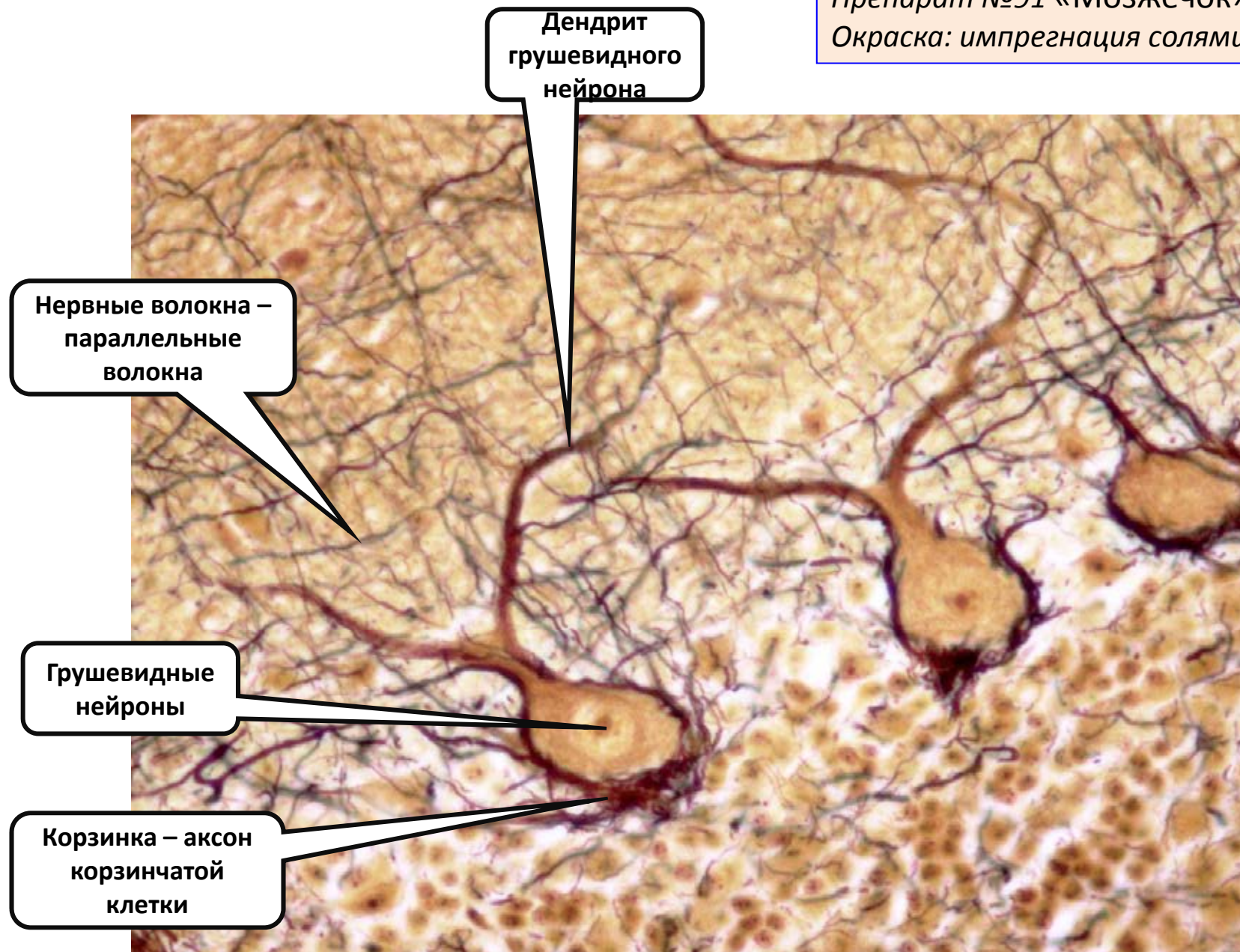

Препарат №91 «Мозжечок»
Окраска: импрегнация солями серебра



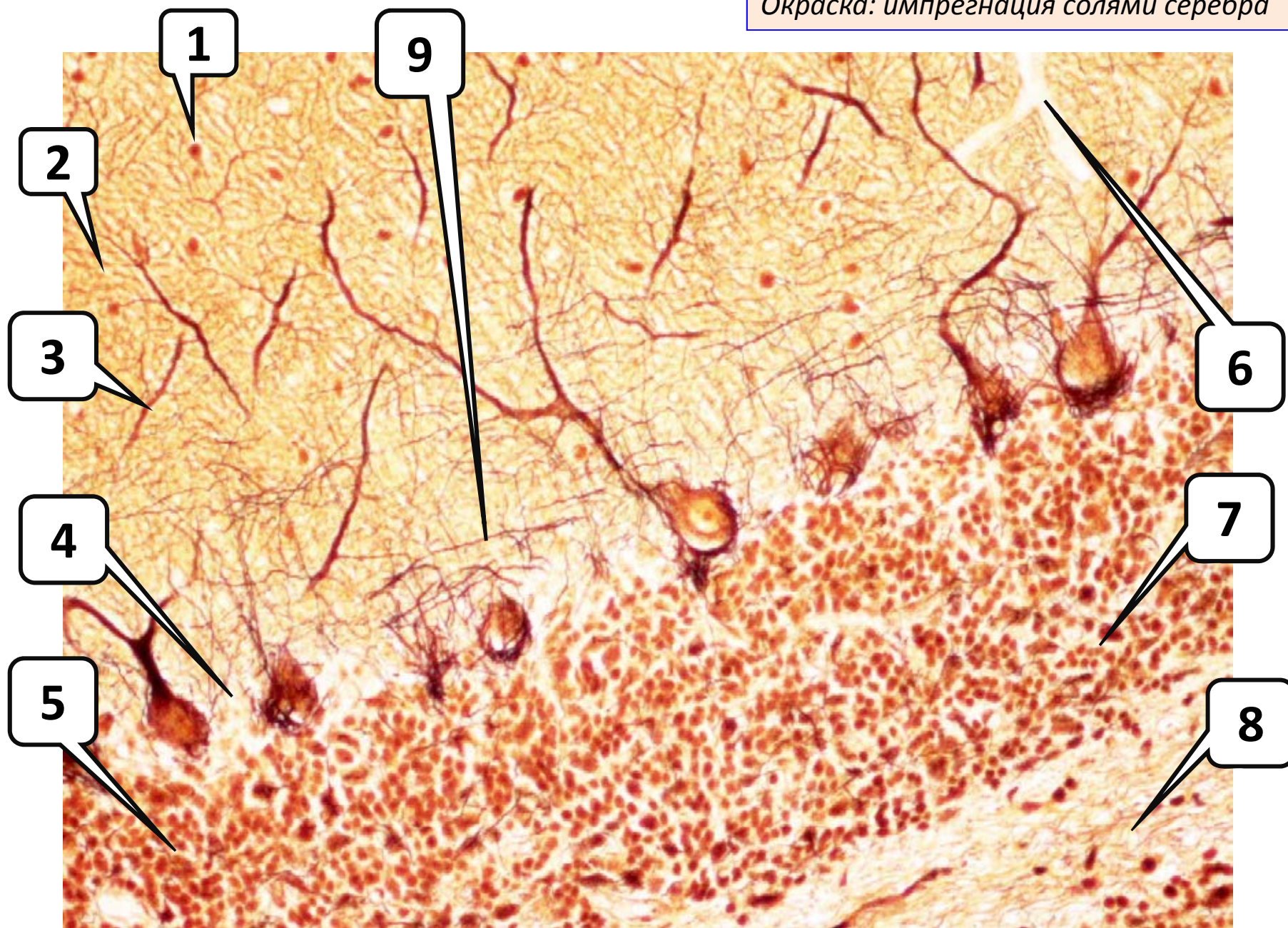

Препарат №90 «Мозжечок»
Окраска: гематоксин-эозин



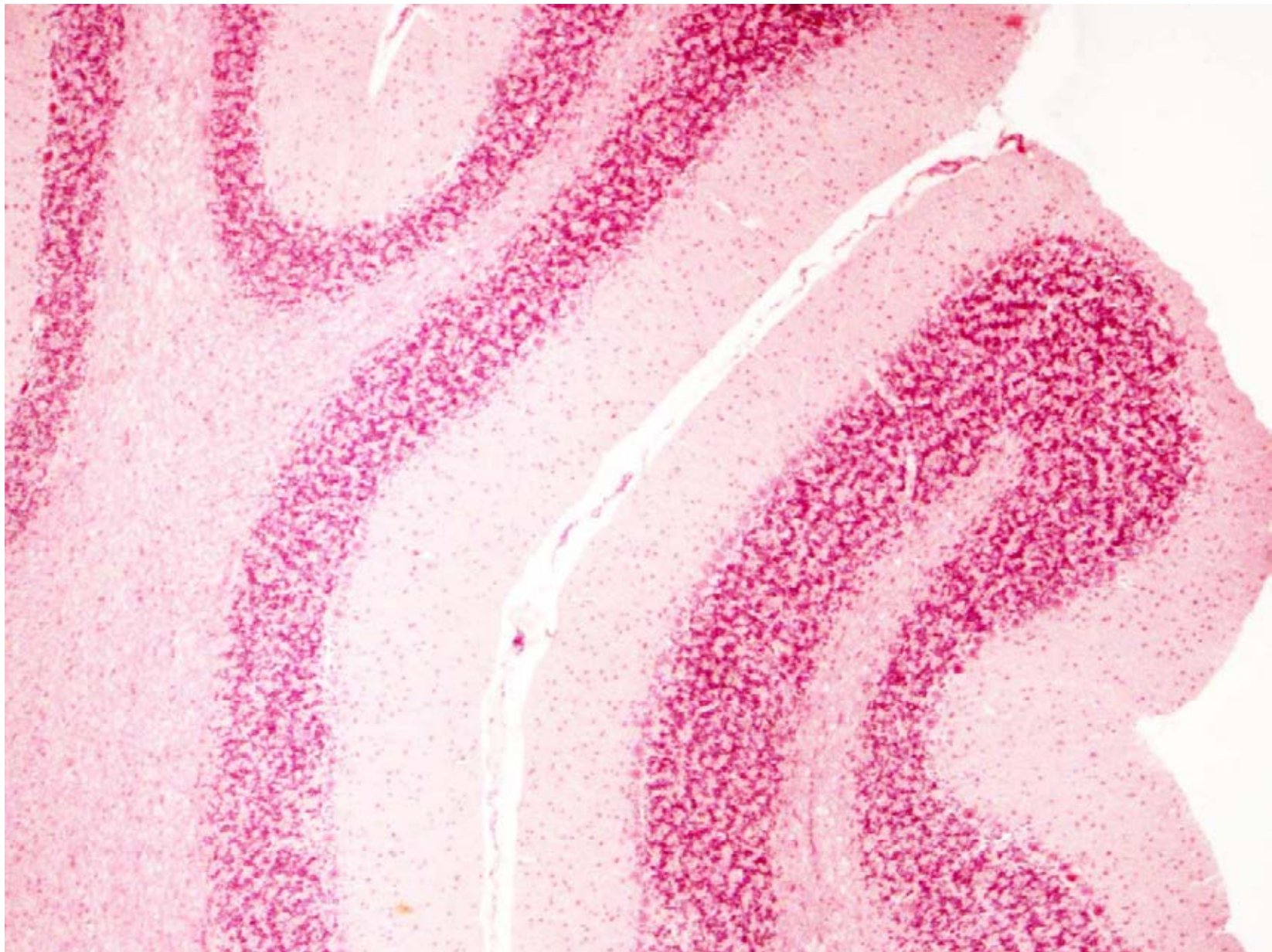

Препарат №90 «Мозжечок»
Окраска: гематоксин-эозин

Серое
вещество -
кора

Извилина
коры

Борозда

Кровеносные сосуды
в субарахноидальном
пространстве

Белое
вещество

Мягкая
мозговая
оболочка



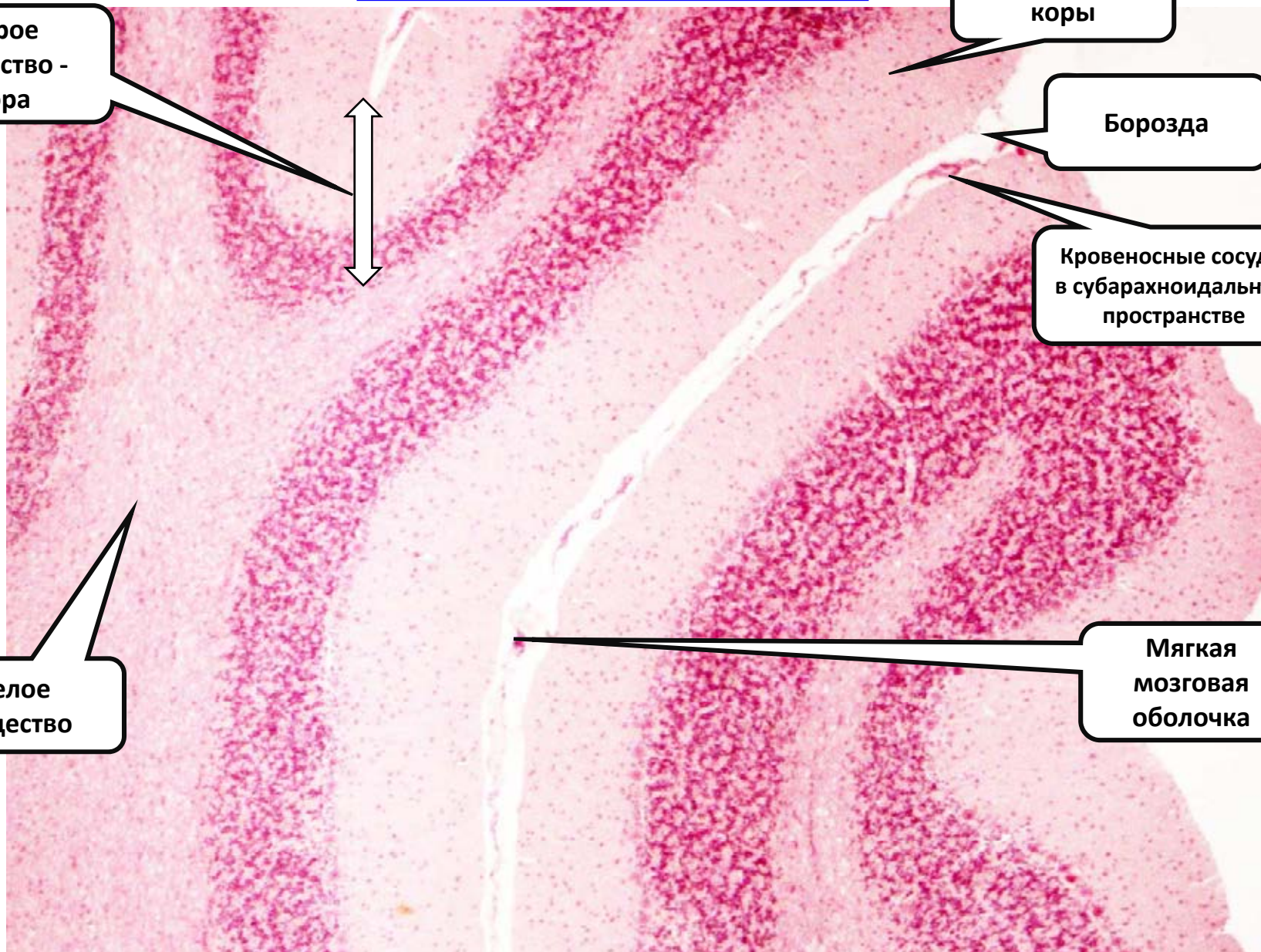

Препарат №90 «Мозжечок»
Окраска: гематоксинин-эозин



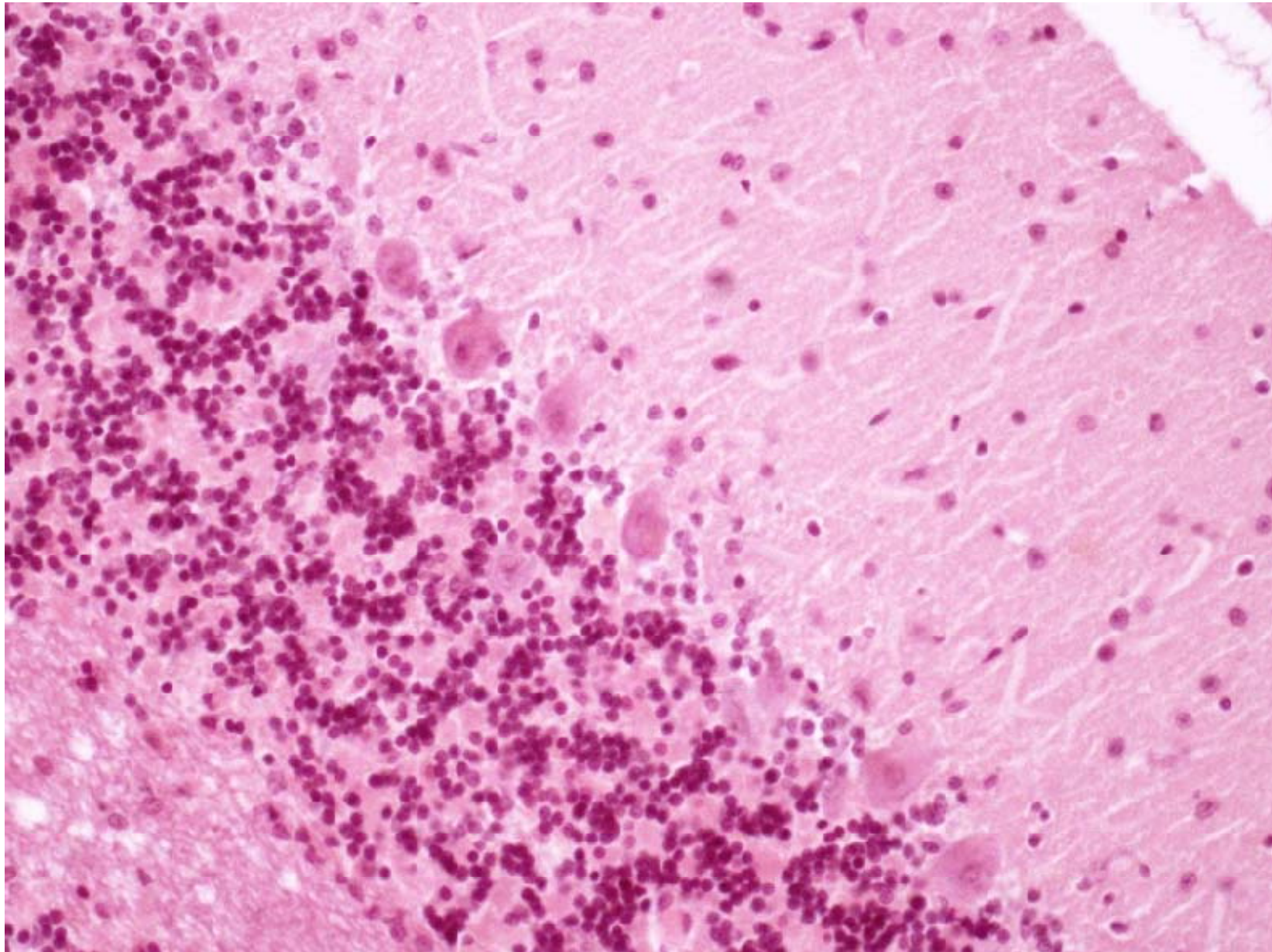

Препарат №90 «Мозжечок»
Окраска: гематоксинин-эозин

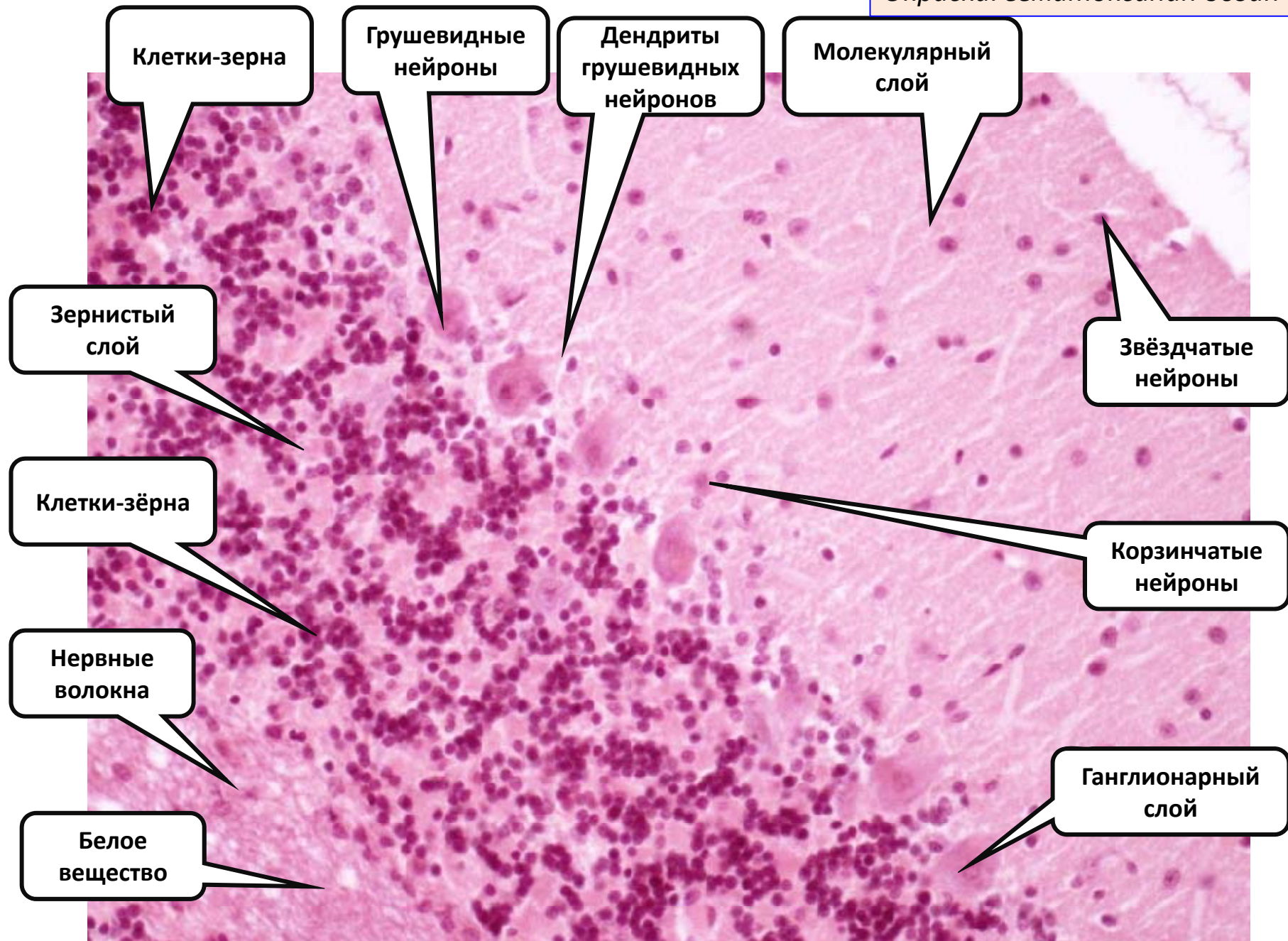

Препарат №92а «Кора большого мозга (неокортекс)»
Окраска: импрегнация солями серебра



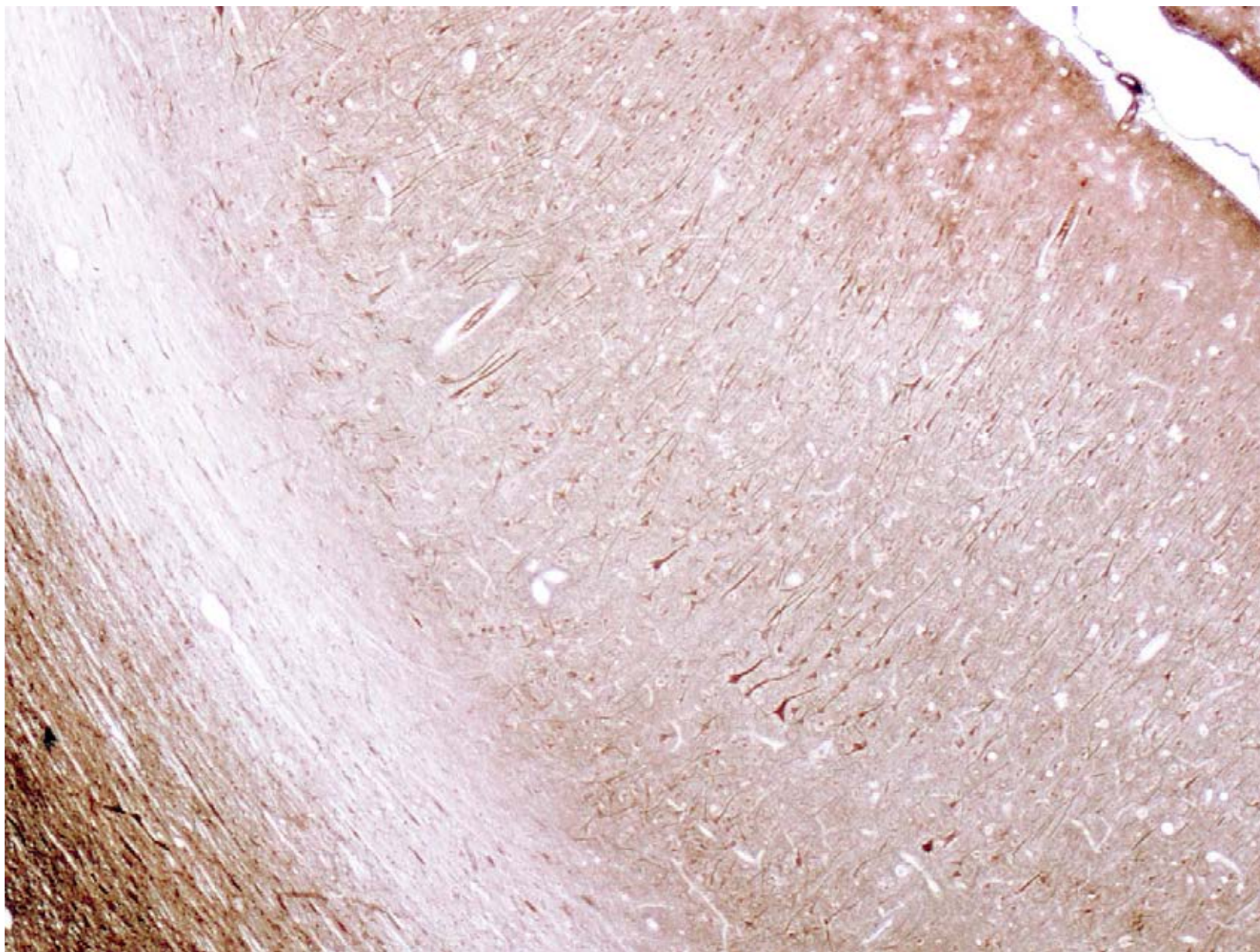

Препарат №92а «Кора большого мозга (неокортекс)»
Окраска: импрегнация солями серебра



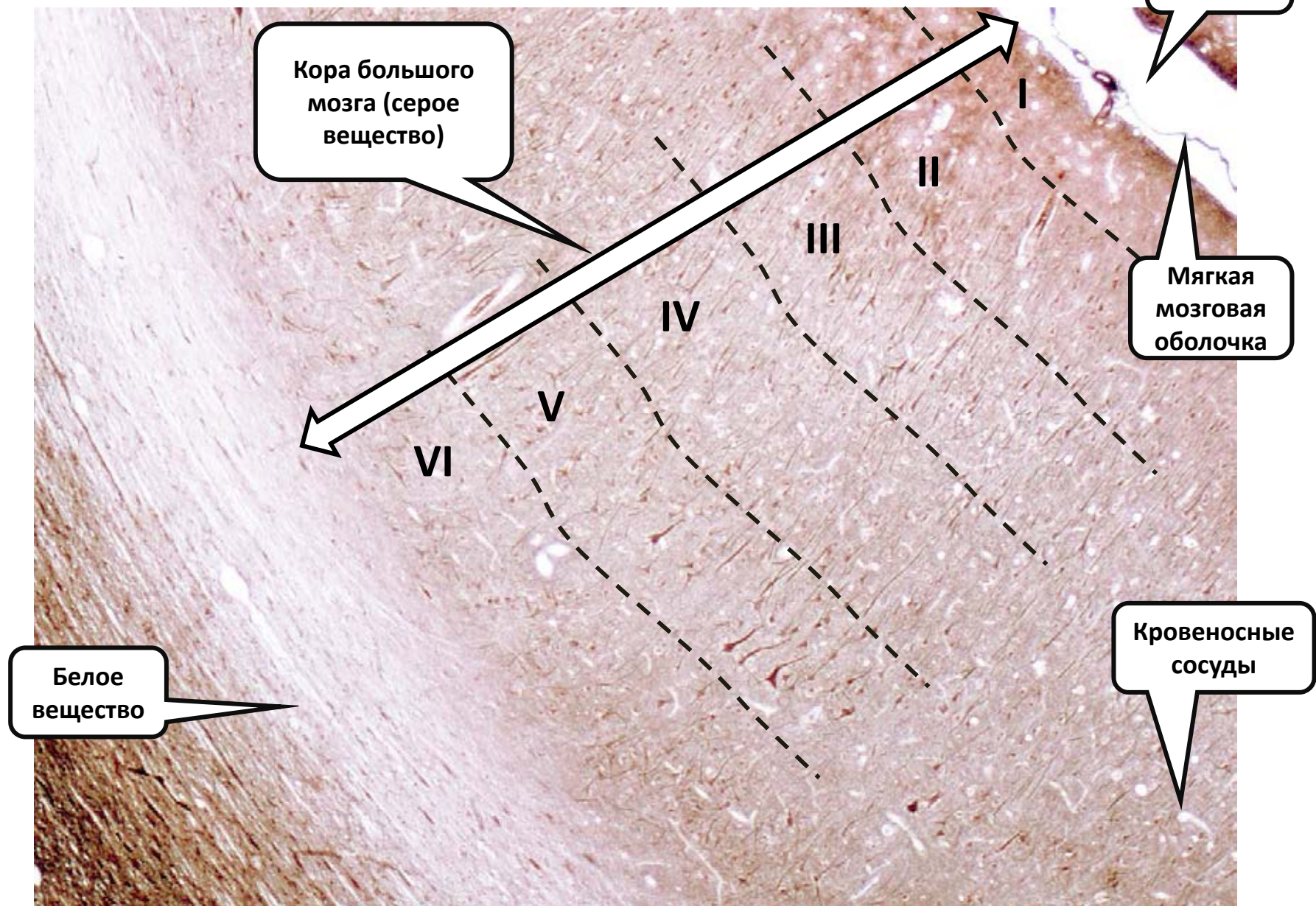

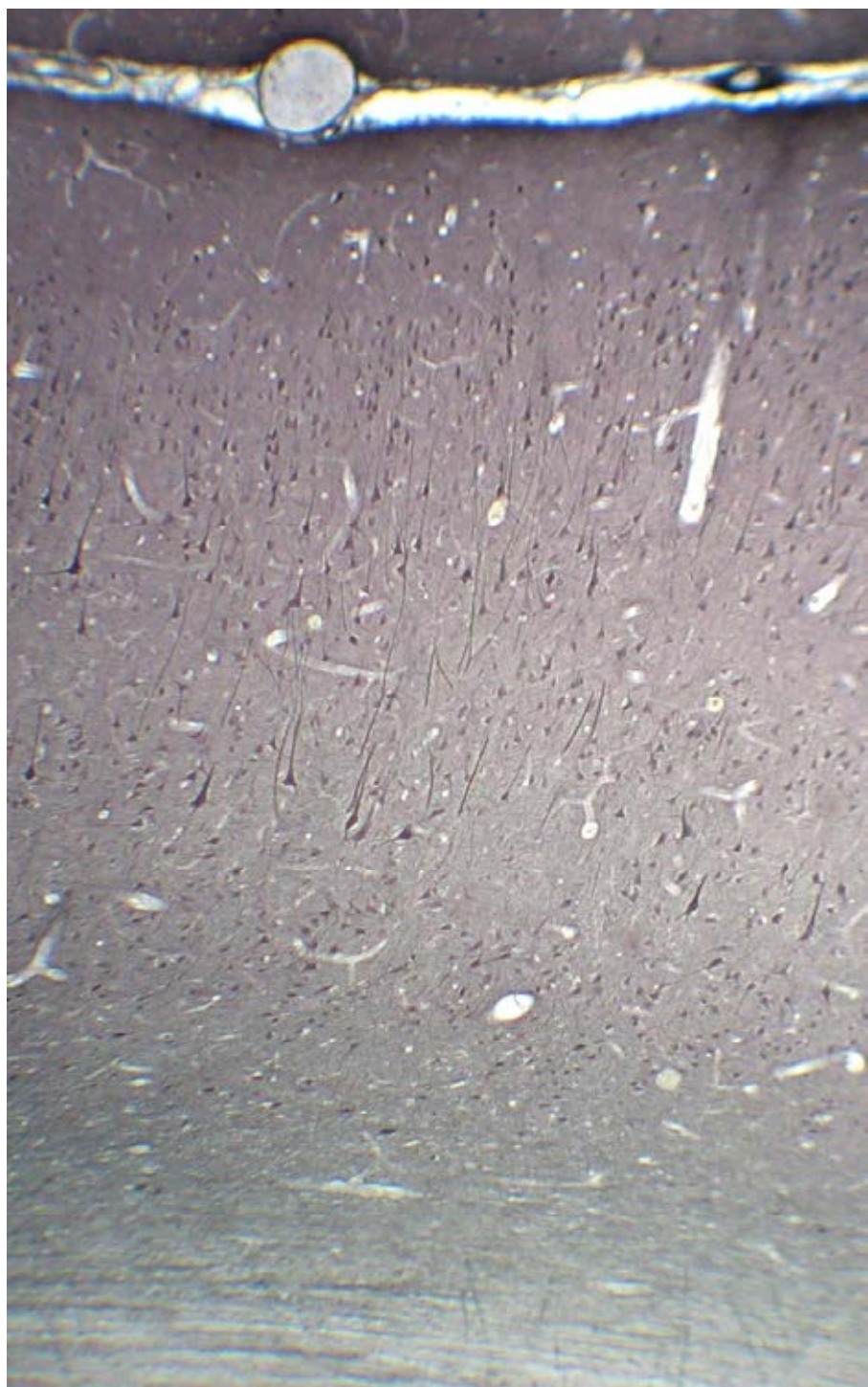

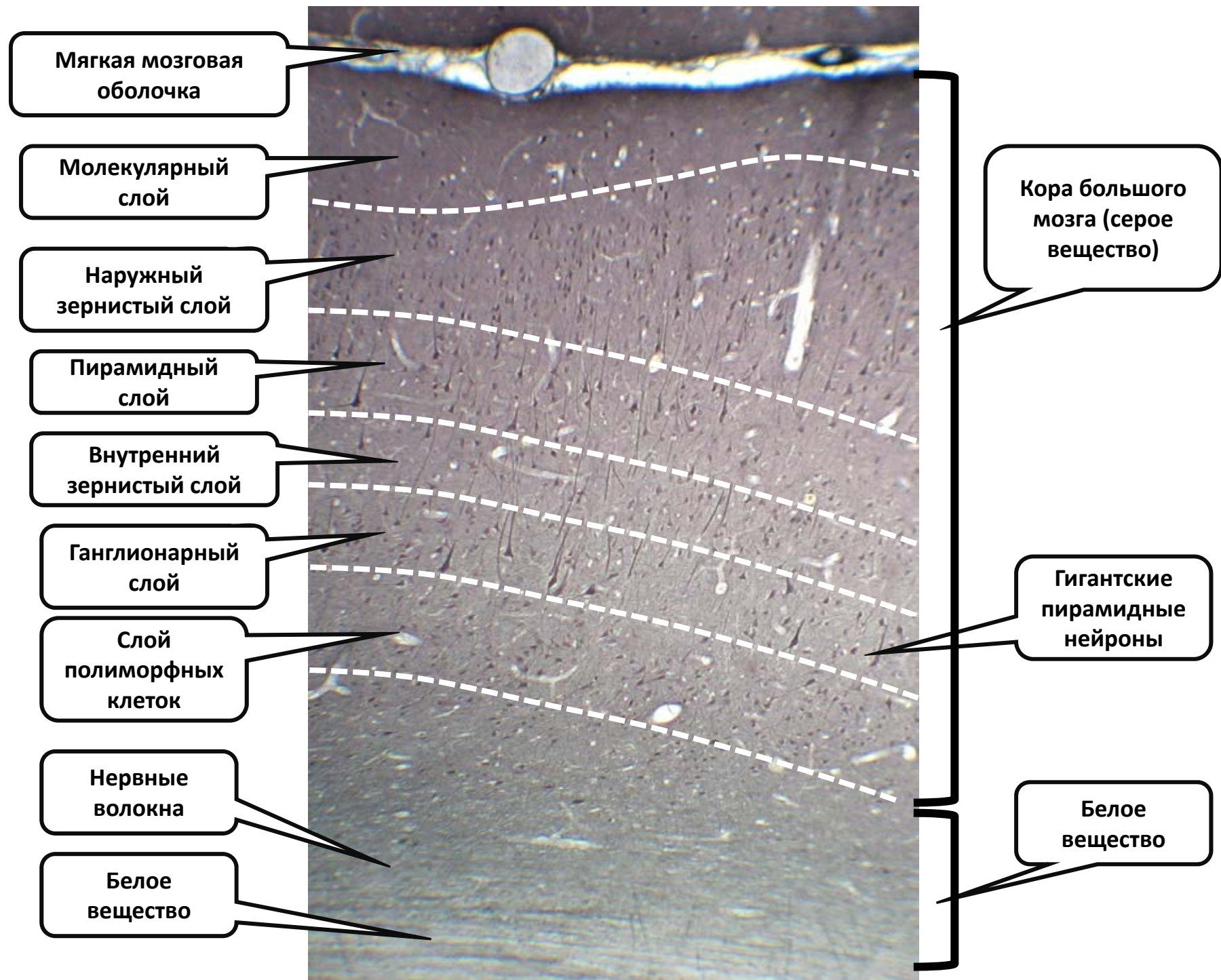

Препарат №92а «Кора большого мозга (неокортекс)»
Окраска: импрегнация солями серебра



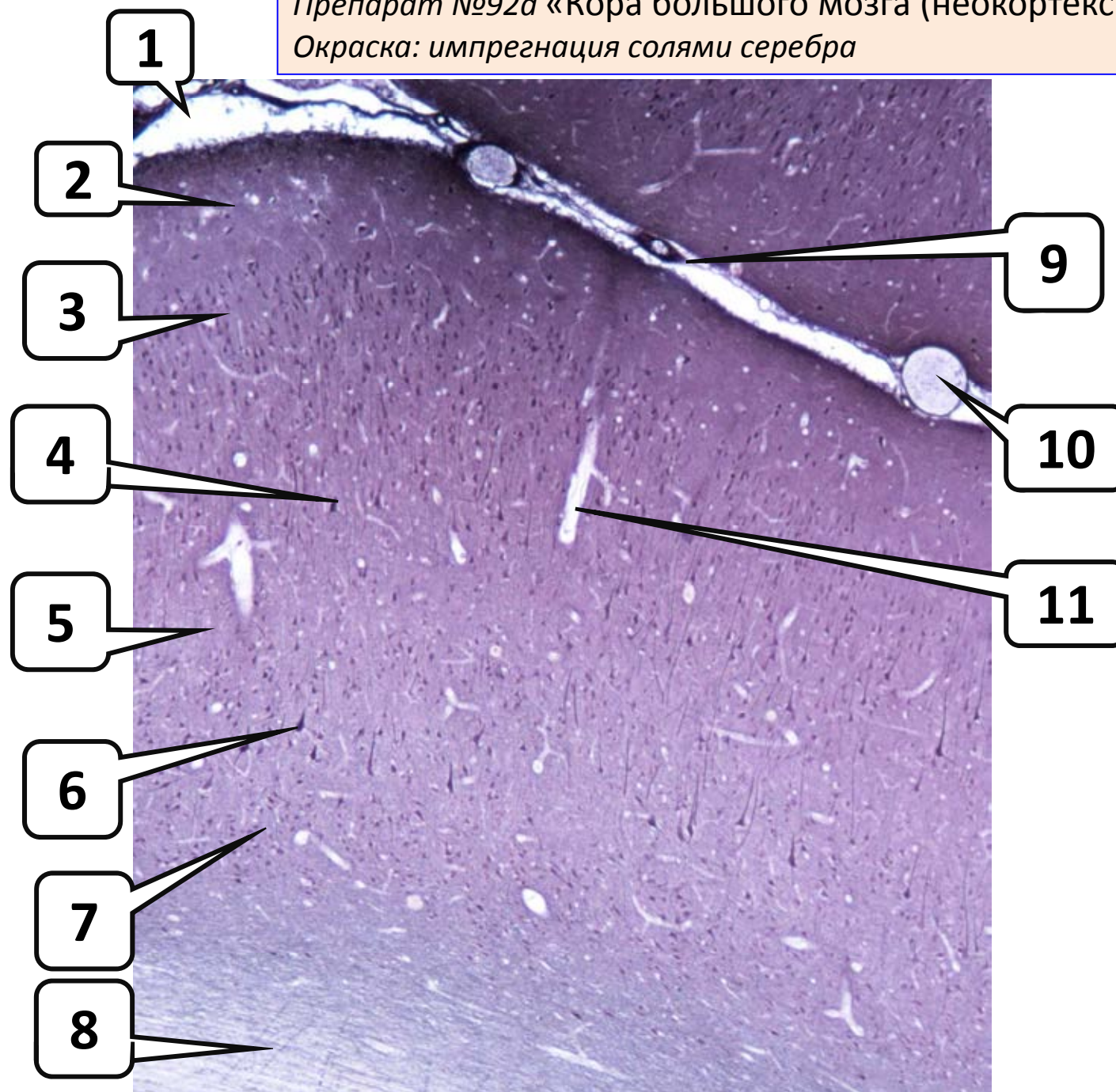

Препарат №92а «Кора большого мозга (неокортекс)»
Окраска: импрегнация солями серебра

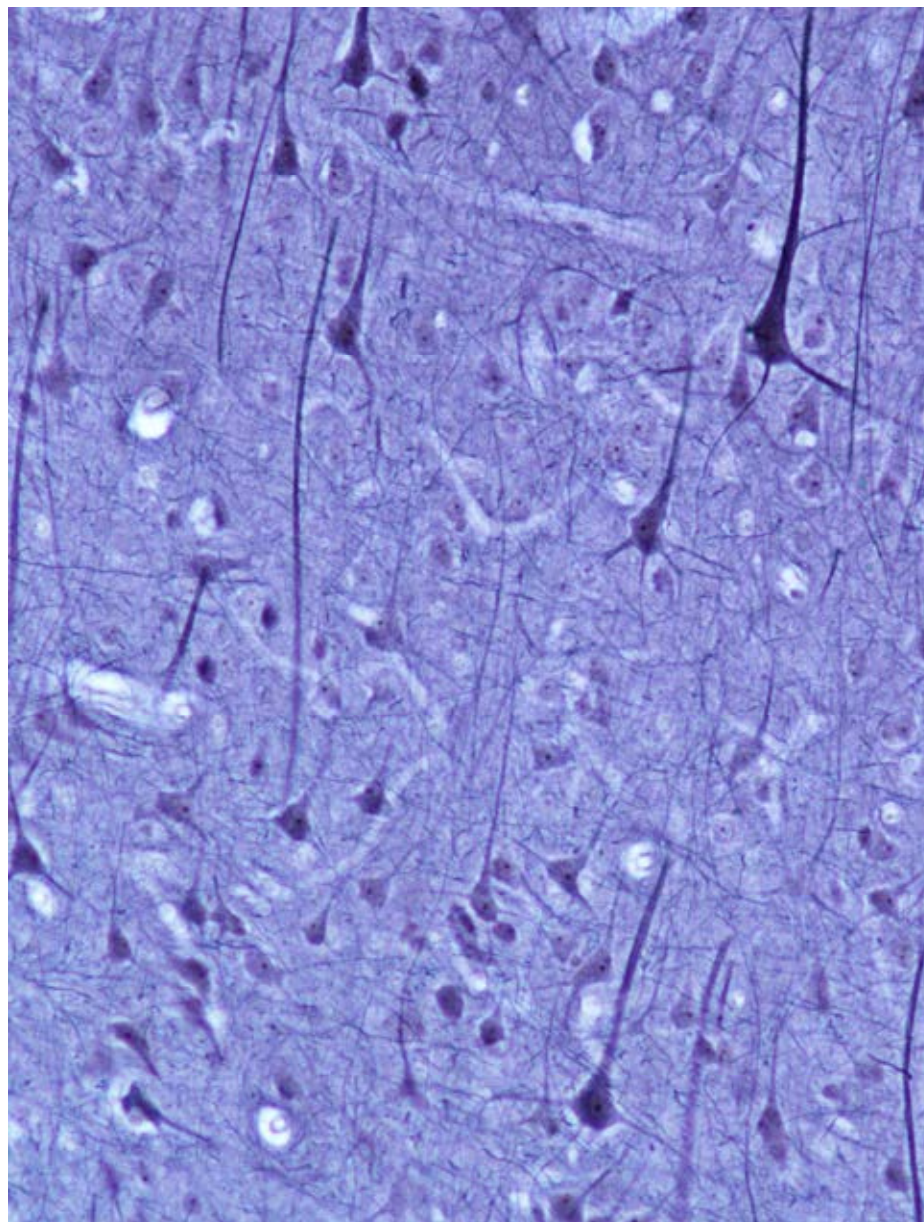

Препарат №92а «Кора большого мозга (неокортекс)»
Окраска: импрегнация солями серебра



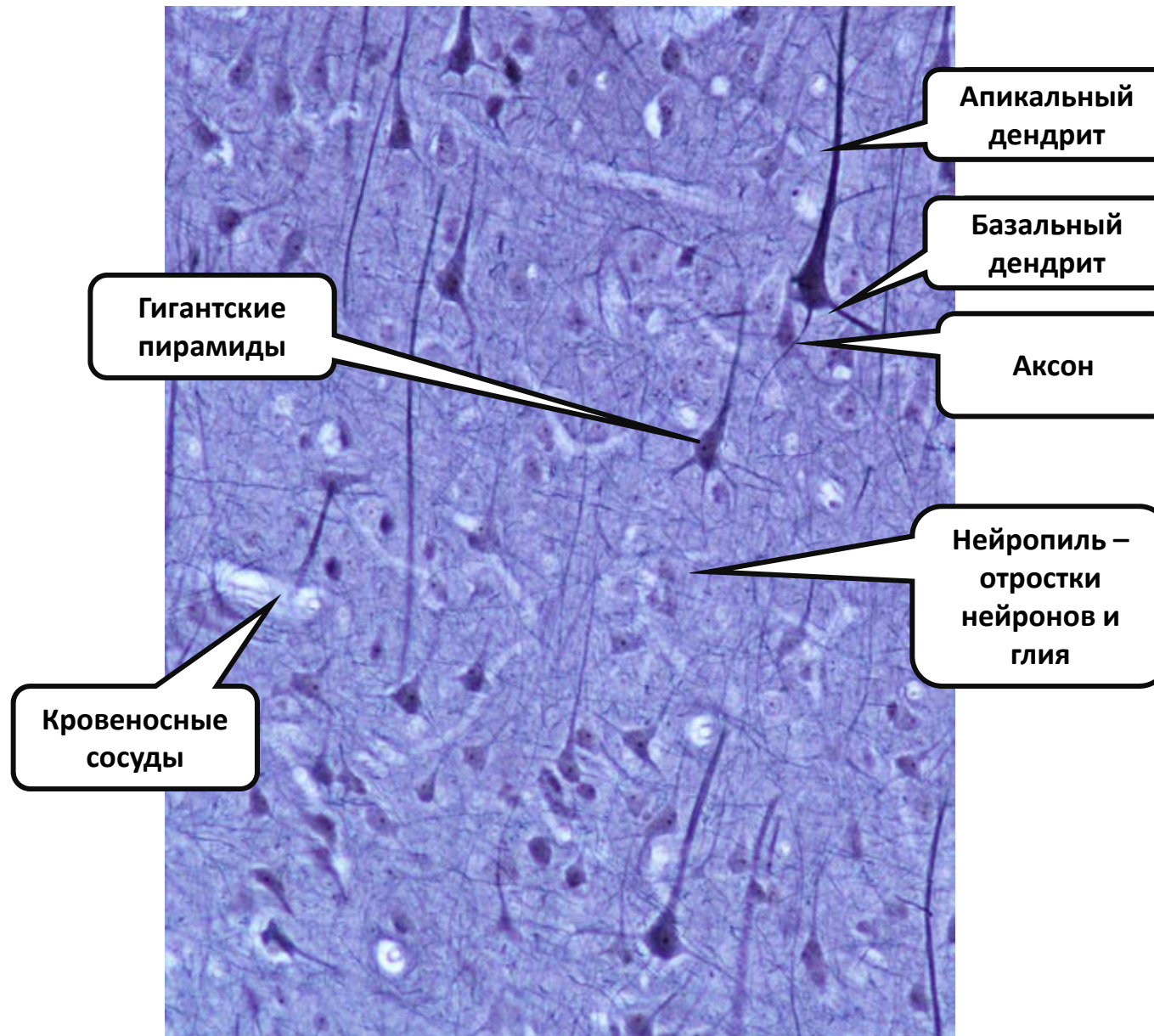

Препарат №85 «Спинномозговой (спинальный, сенсорный) узел»
Окраска: гематоксилин-эозин





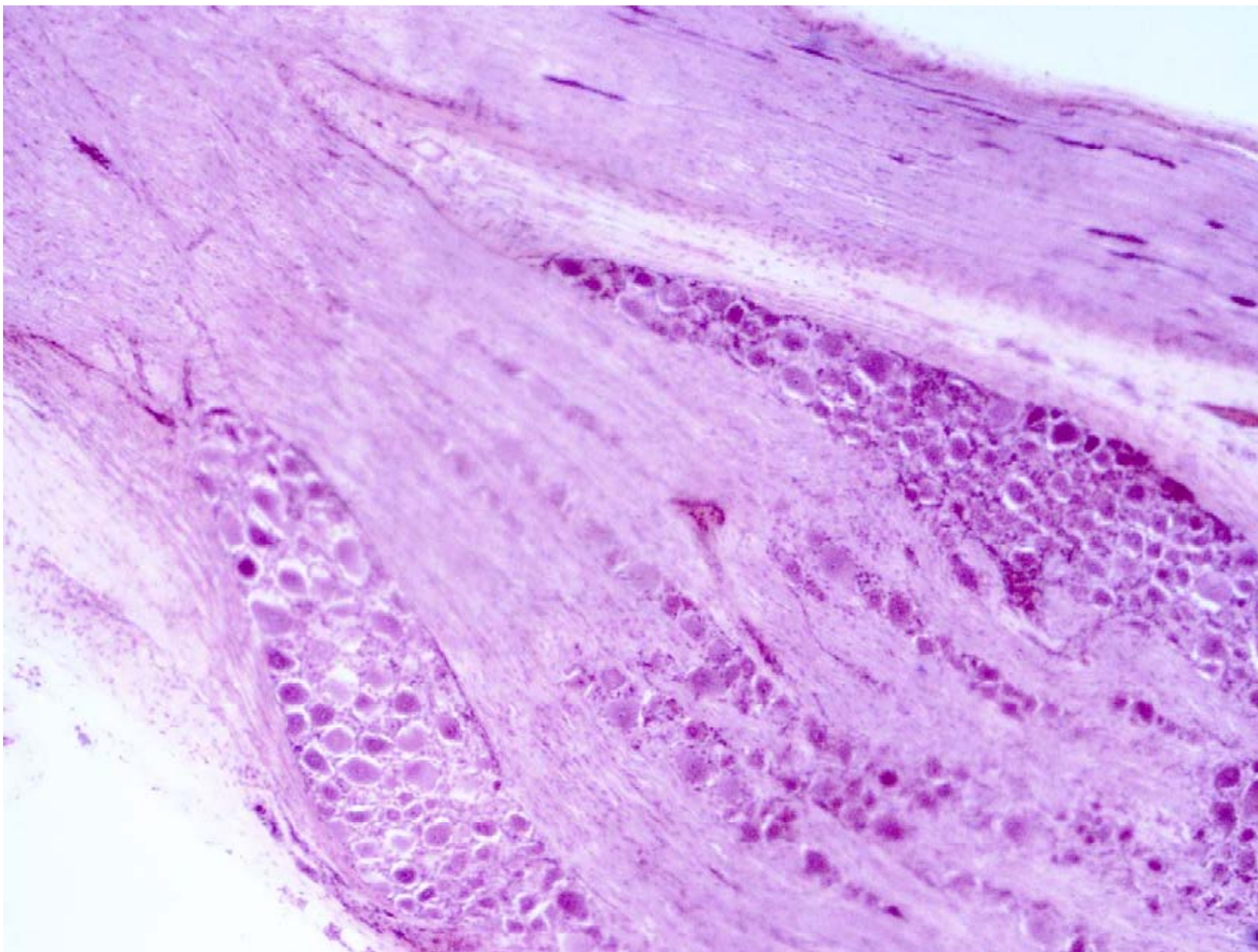

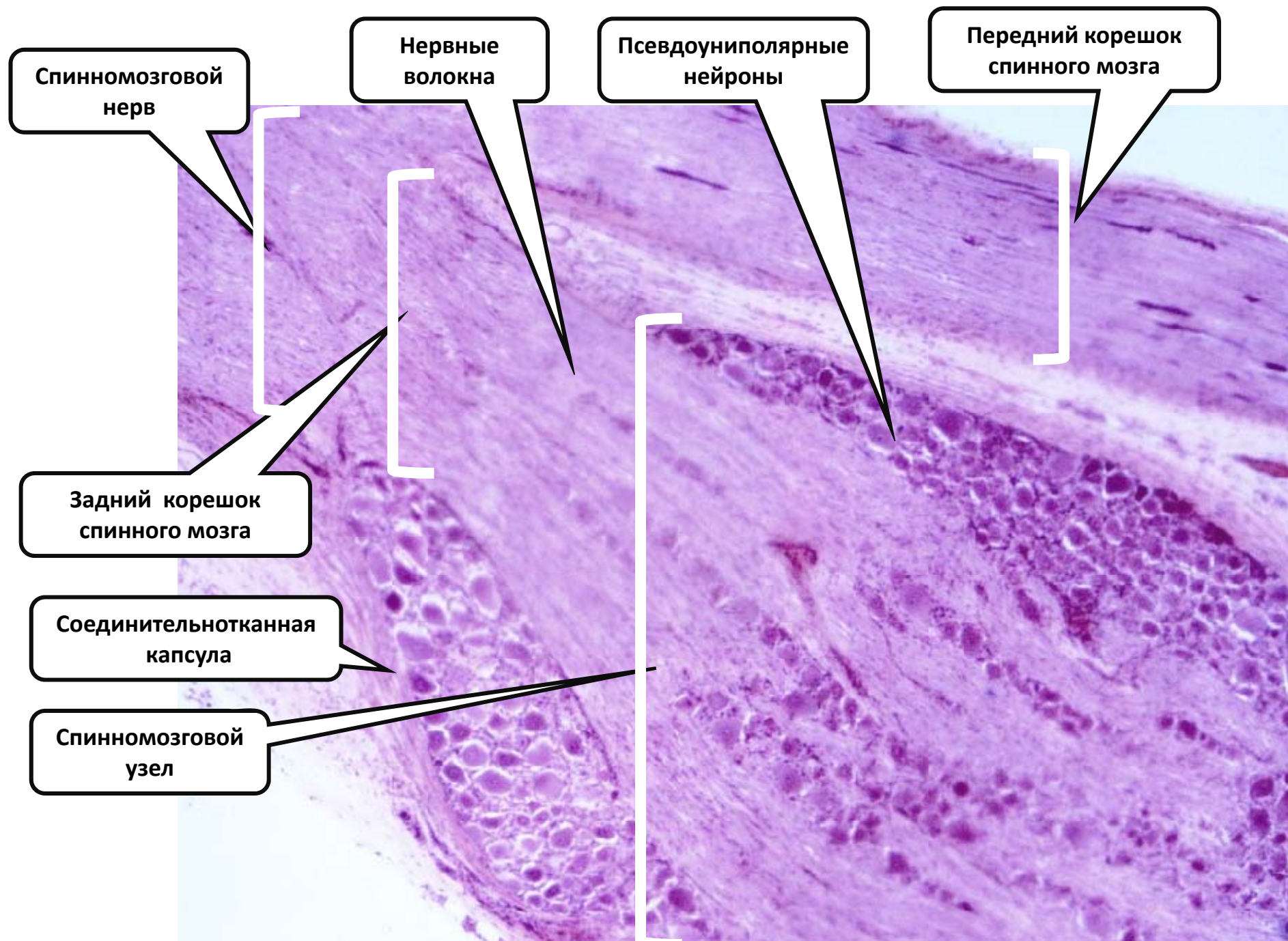

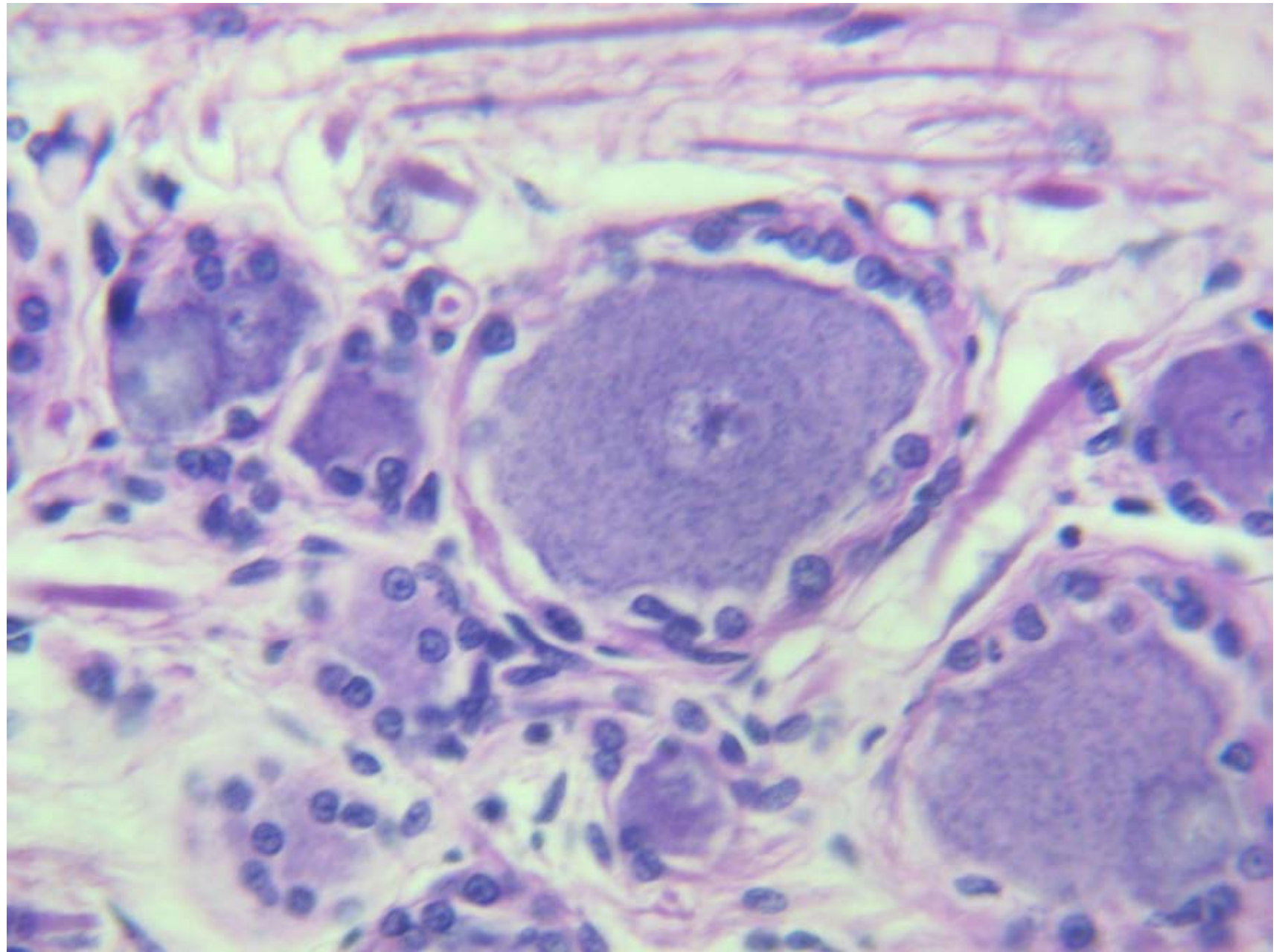

Нервные
волокна

Макроглиальные
глиоциты

Прослойки рыхлой
волокнистой
соединительной ткани

Псевдоуниполярные
нейроны



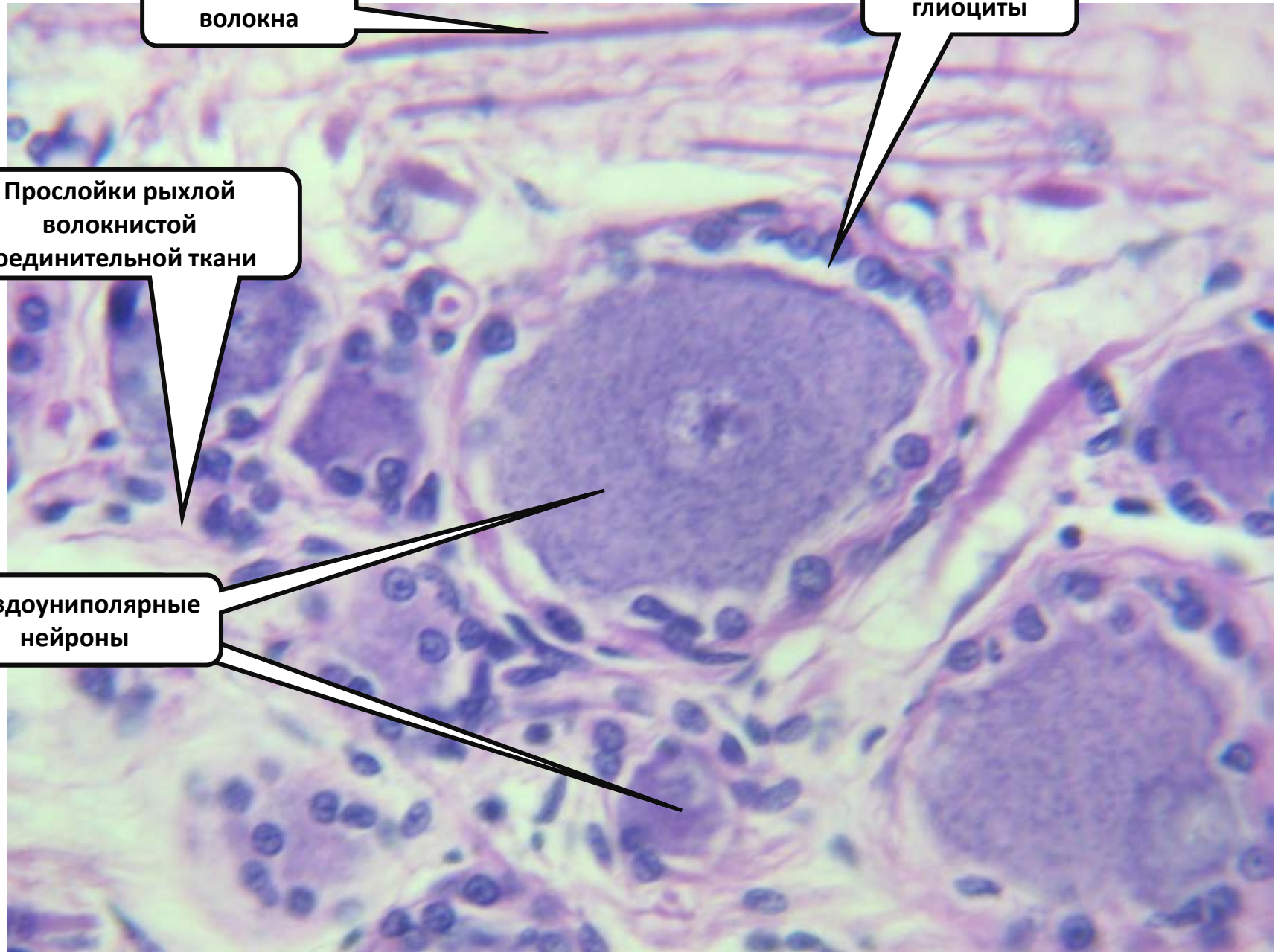

Препарат №85 «Спинномозговой (спинальный, сенсорный) узел»
Окраска: гематоксилин-эозин



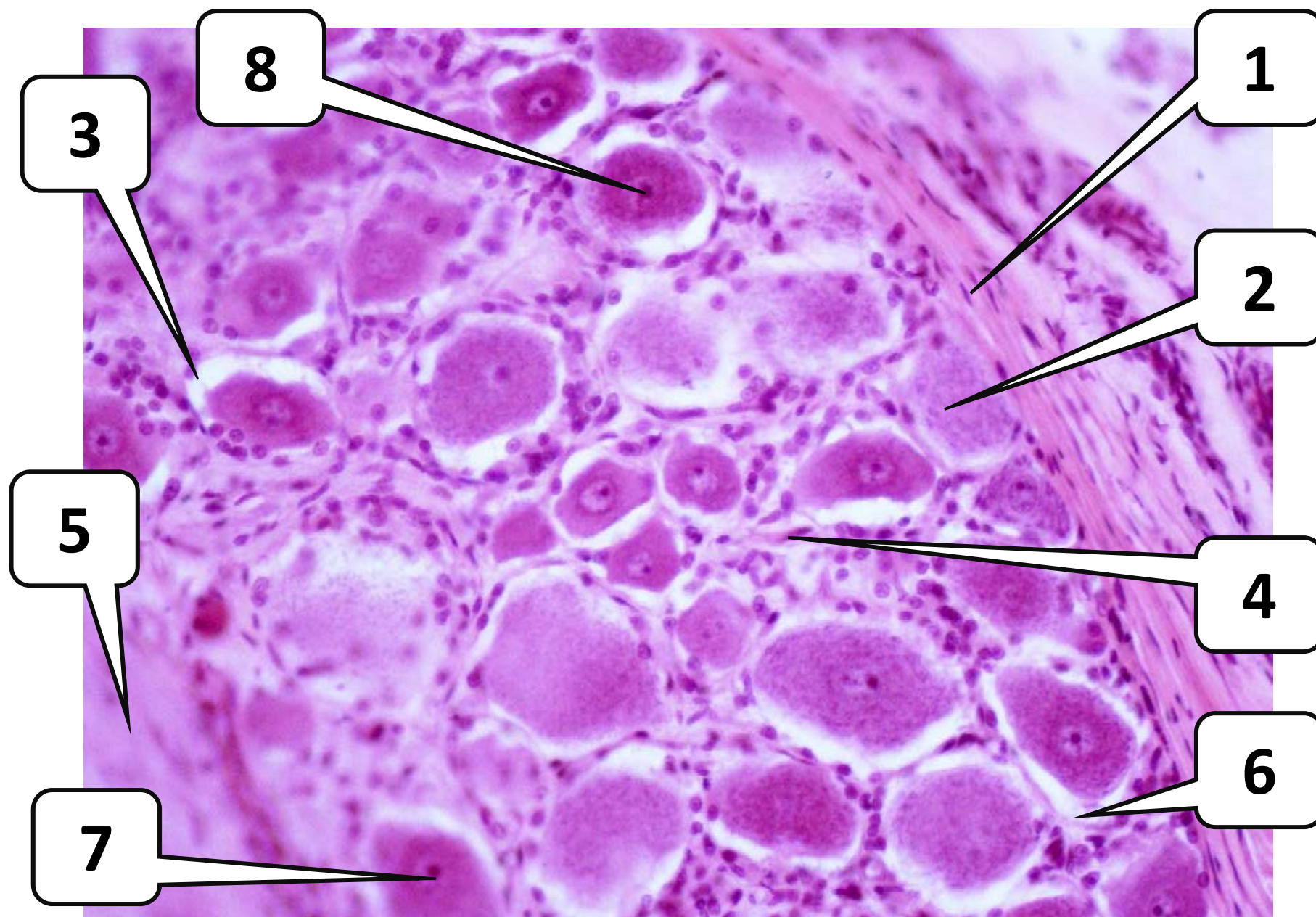

Препарат №85 «Спинномозговой (спинальный, сенсорный) узел»
Окраска: гематоксилин-эозин



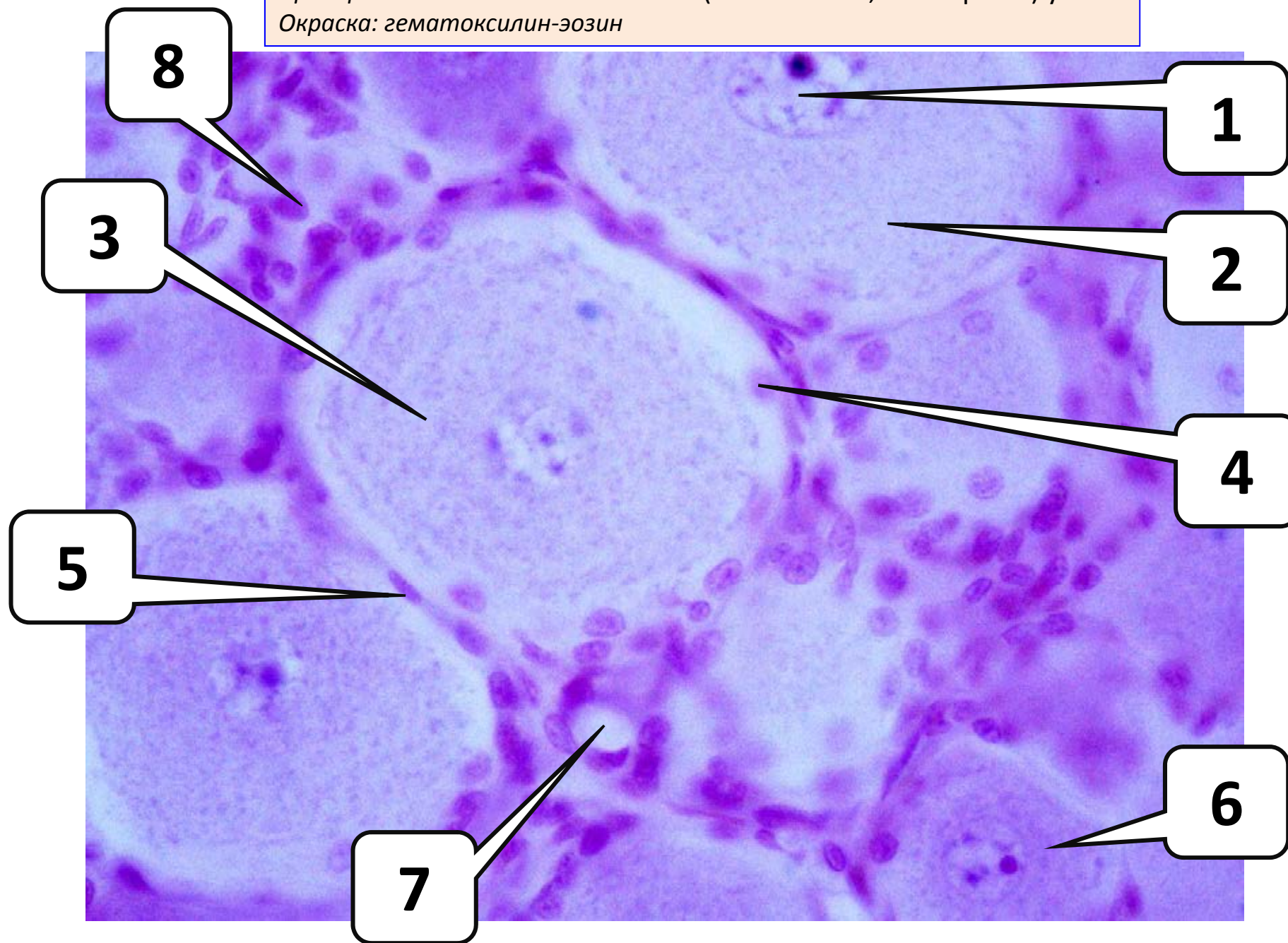

Препарат №89. Нервный ствол. Поперечный срез. (Поперечный срез периферического нерва)
Окраска: Гематоксилин-эозин



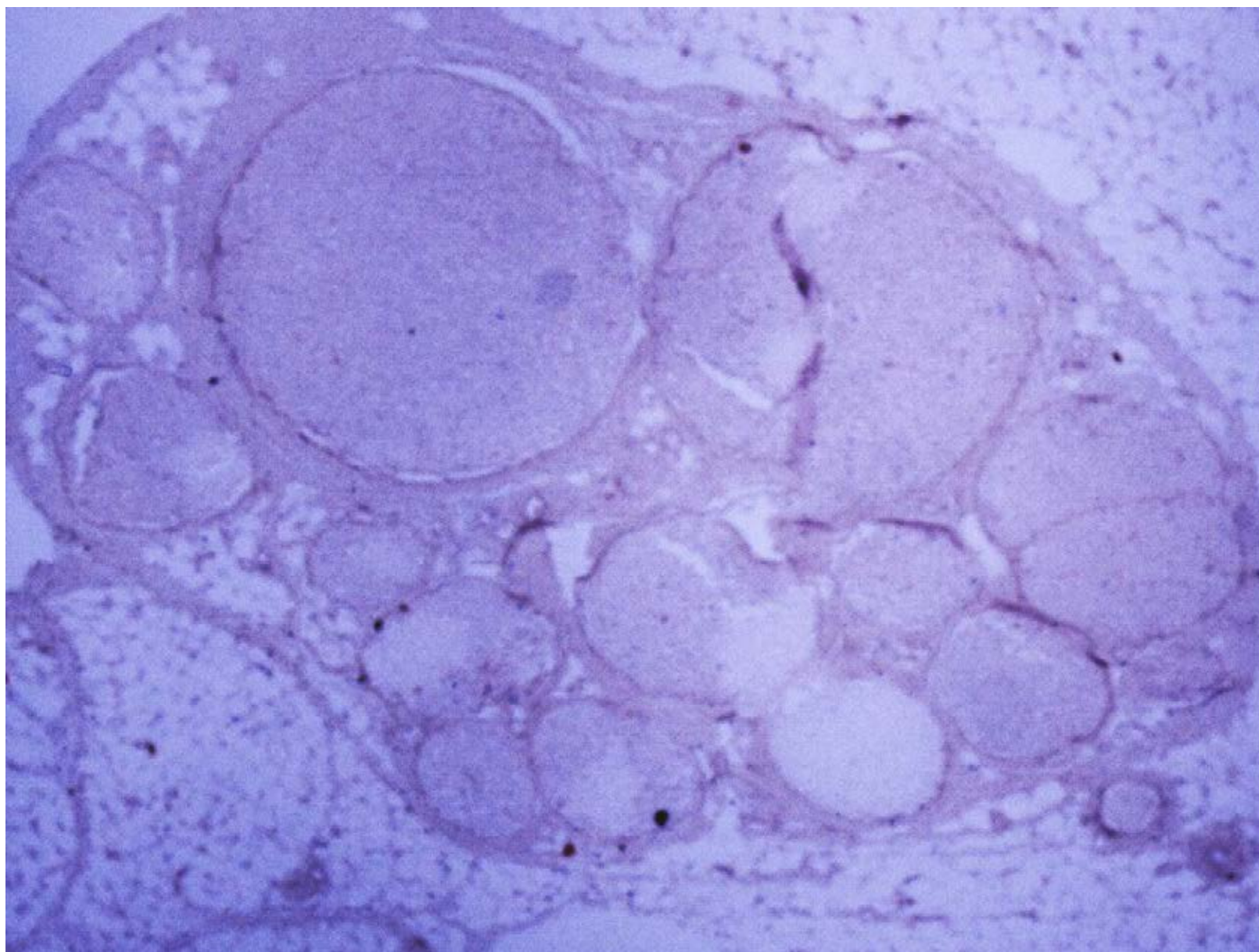

Препарат №89. Нервный ствол. Поперечный срез. (Поперечный срез периферического нерва)
Окраска: Гематоксилин-эозин



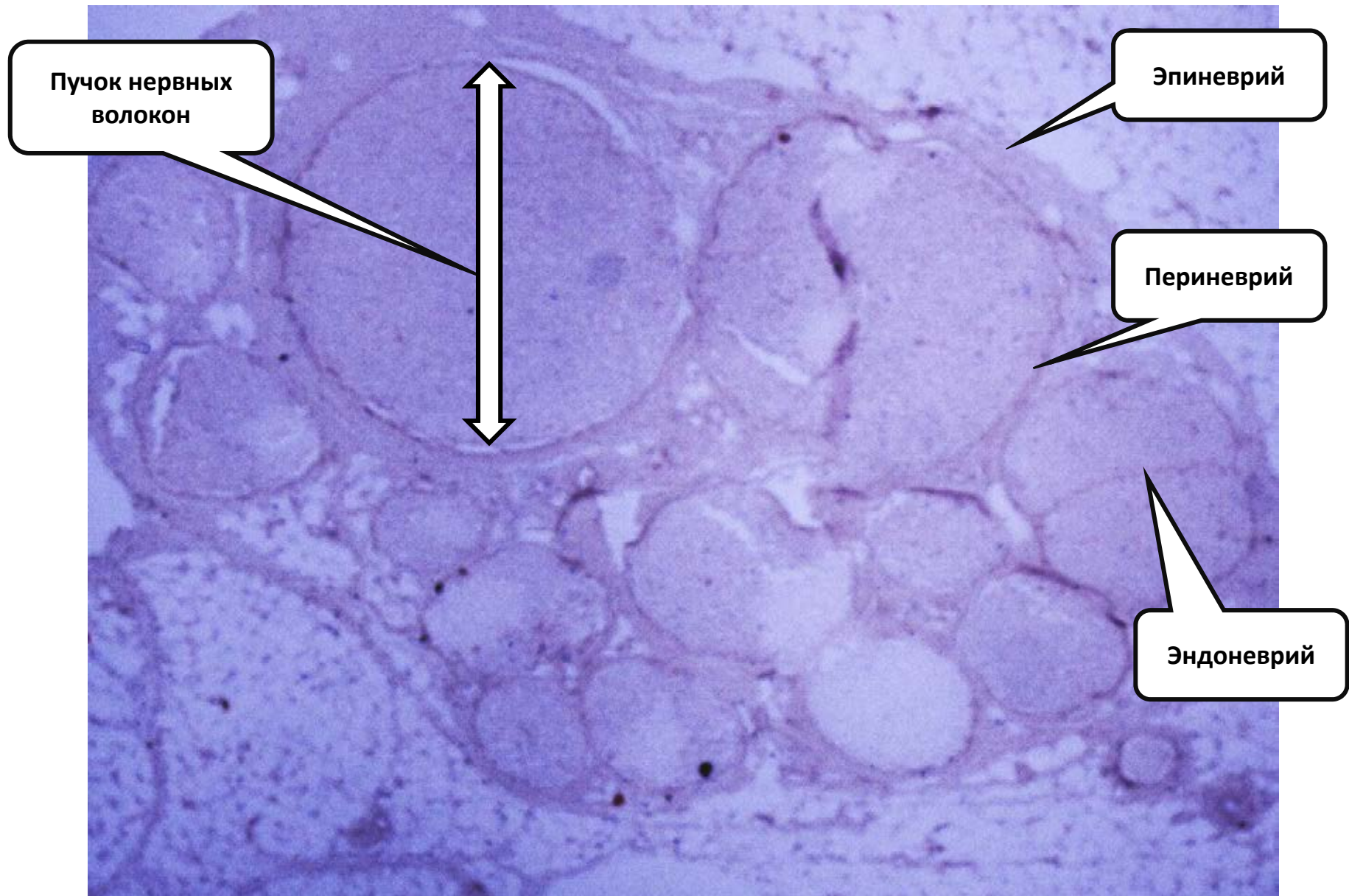

Препарат №89. Нервный ствол. Поперечный срез. (Поперечный срез периферического нерва)
Окраска: Гематоксилин-эозин



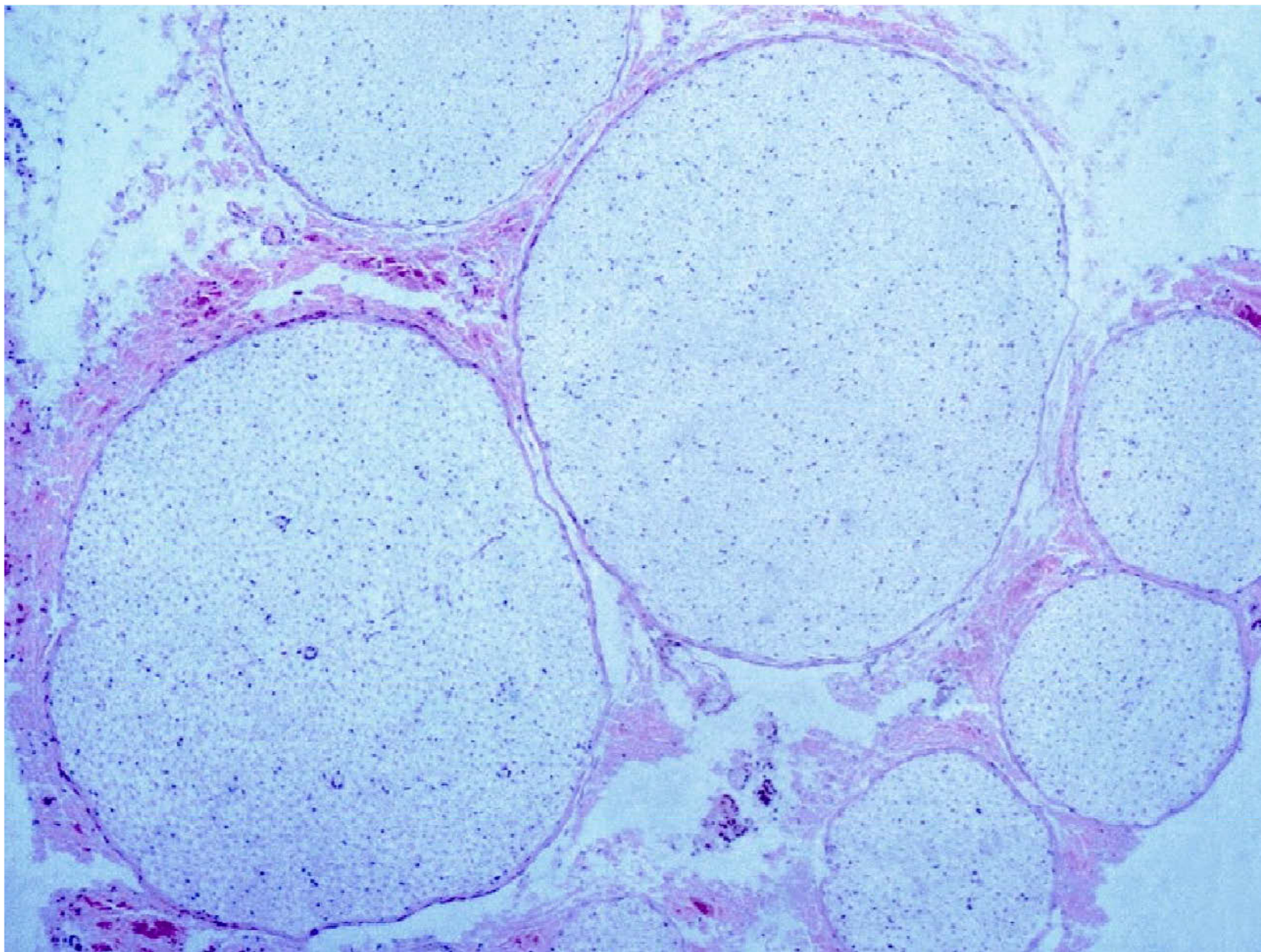

Препарат №89. Нервный ствол. Поперечный срез. (Поперечный срез периферического нерва)
Окраска: Гематоксилин-эозин



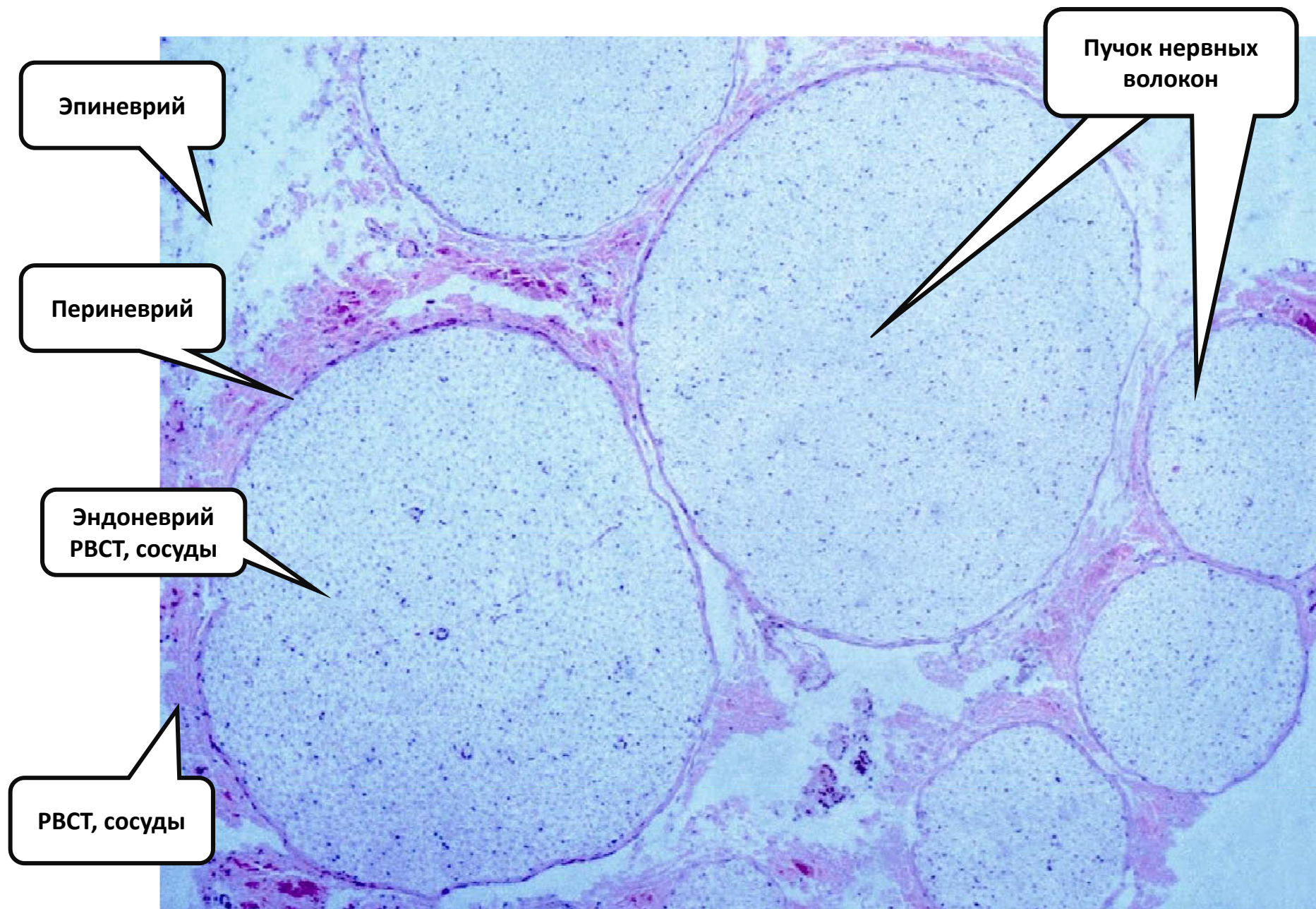

Препарат №89. Нервный ствол. Поперечный срез. (Поперечный срез периферического нерва)
Окраска: Гематоксилин-эозин



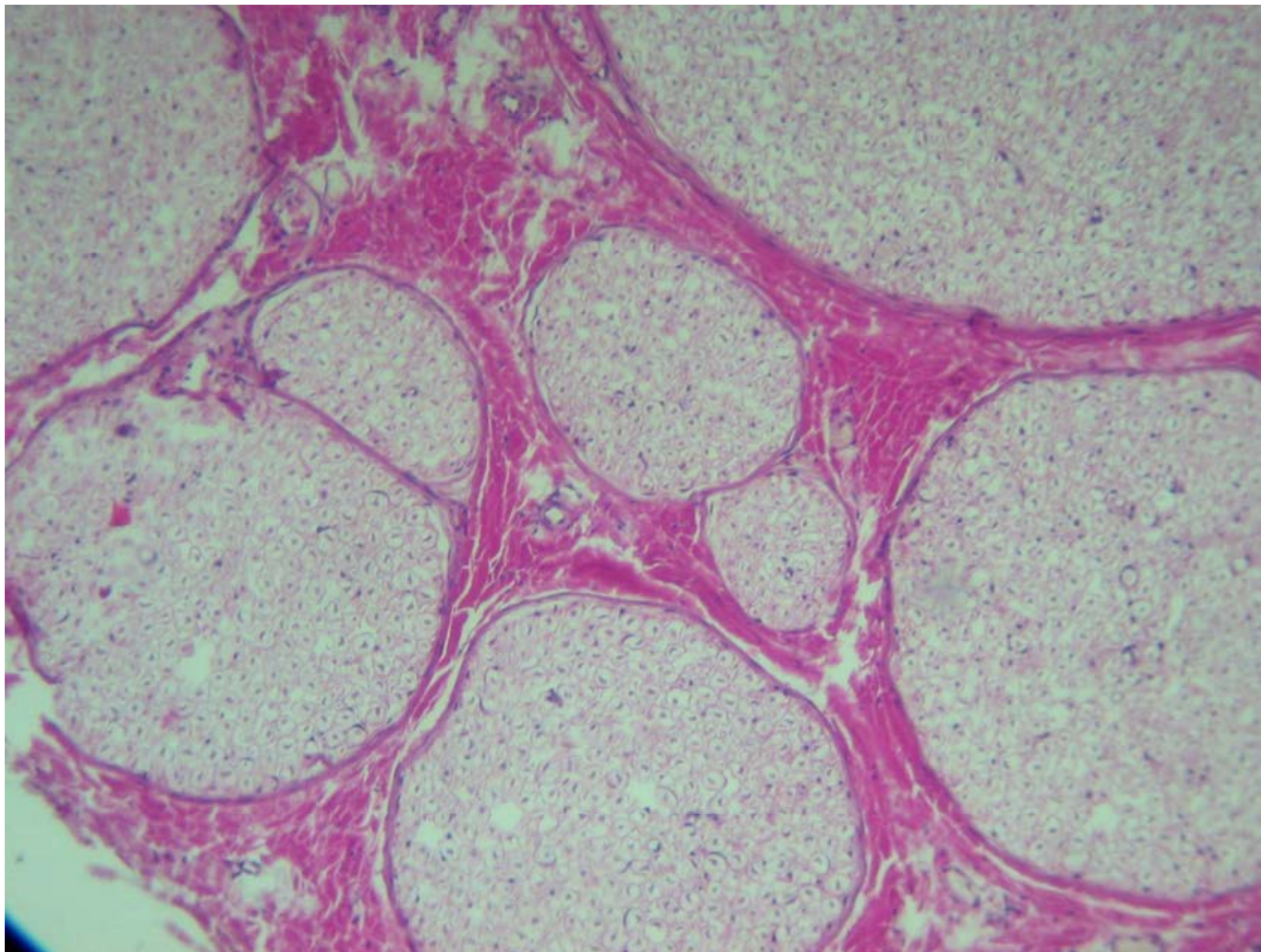

Препарат №89. Нервный ствол. Поперечный срез. (Поперечный срез периферического нерва)
Окраска: Гематоксилин-эозин



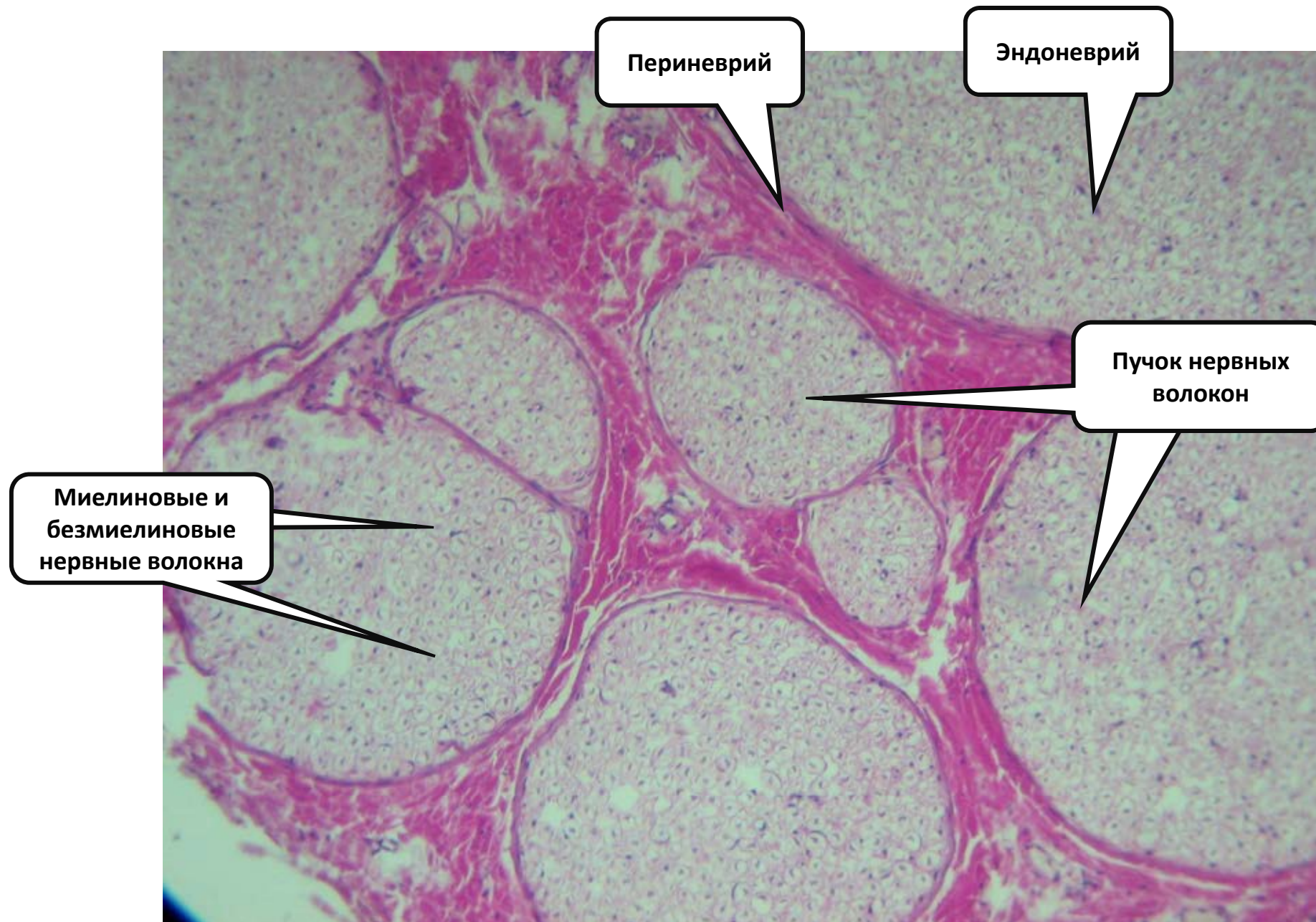

Препарат №89. Нервный ствол. Поперечный срез. (Поперечный срез периферического нерва)
Окраска: Гематоксилин-эозин



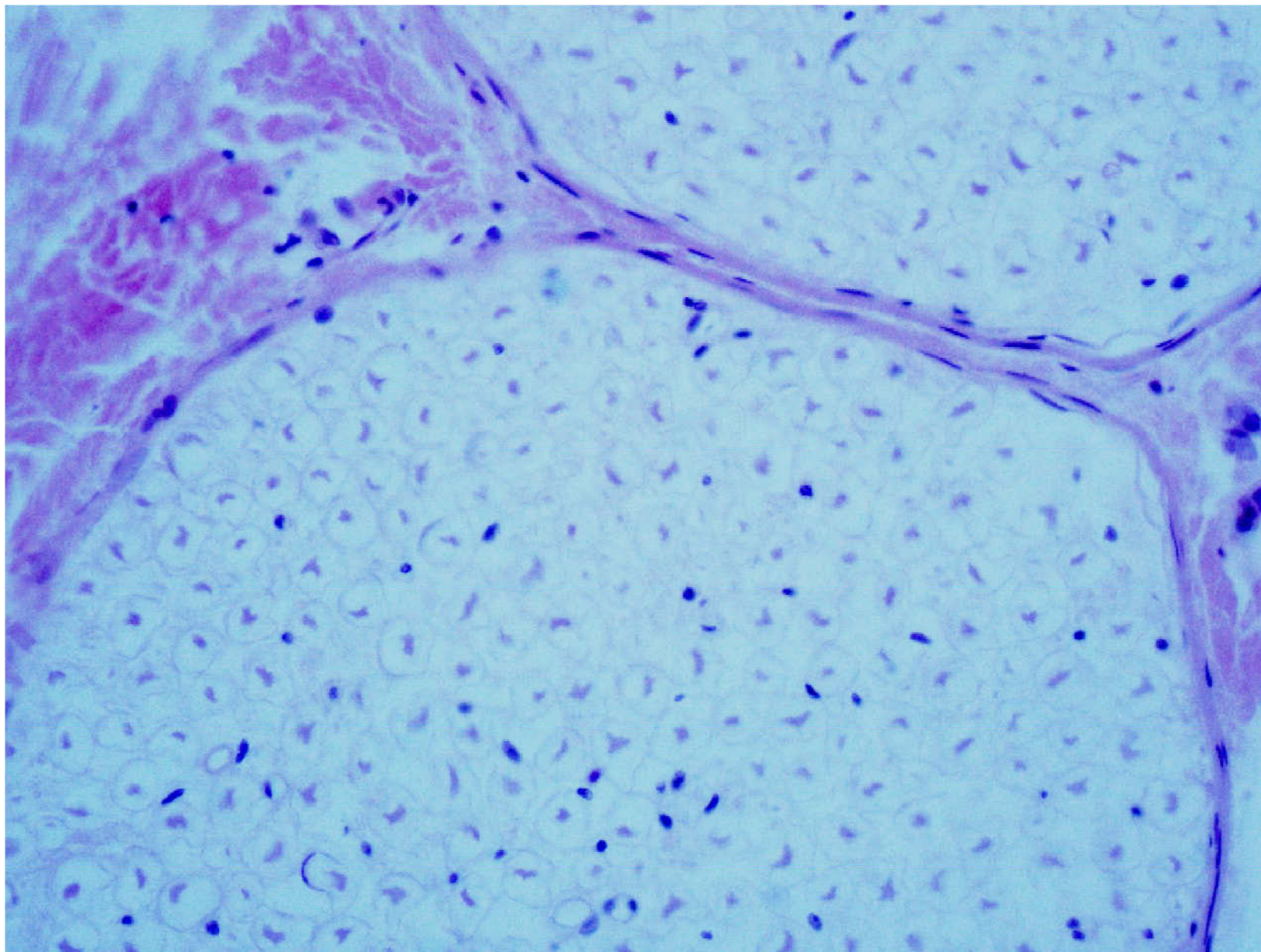

Препарат №89. Нервный ствол. Поперечный срез. (Поперечный срез периферического нерва)
Окраска: Гематоксилин-эозин



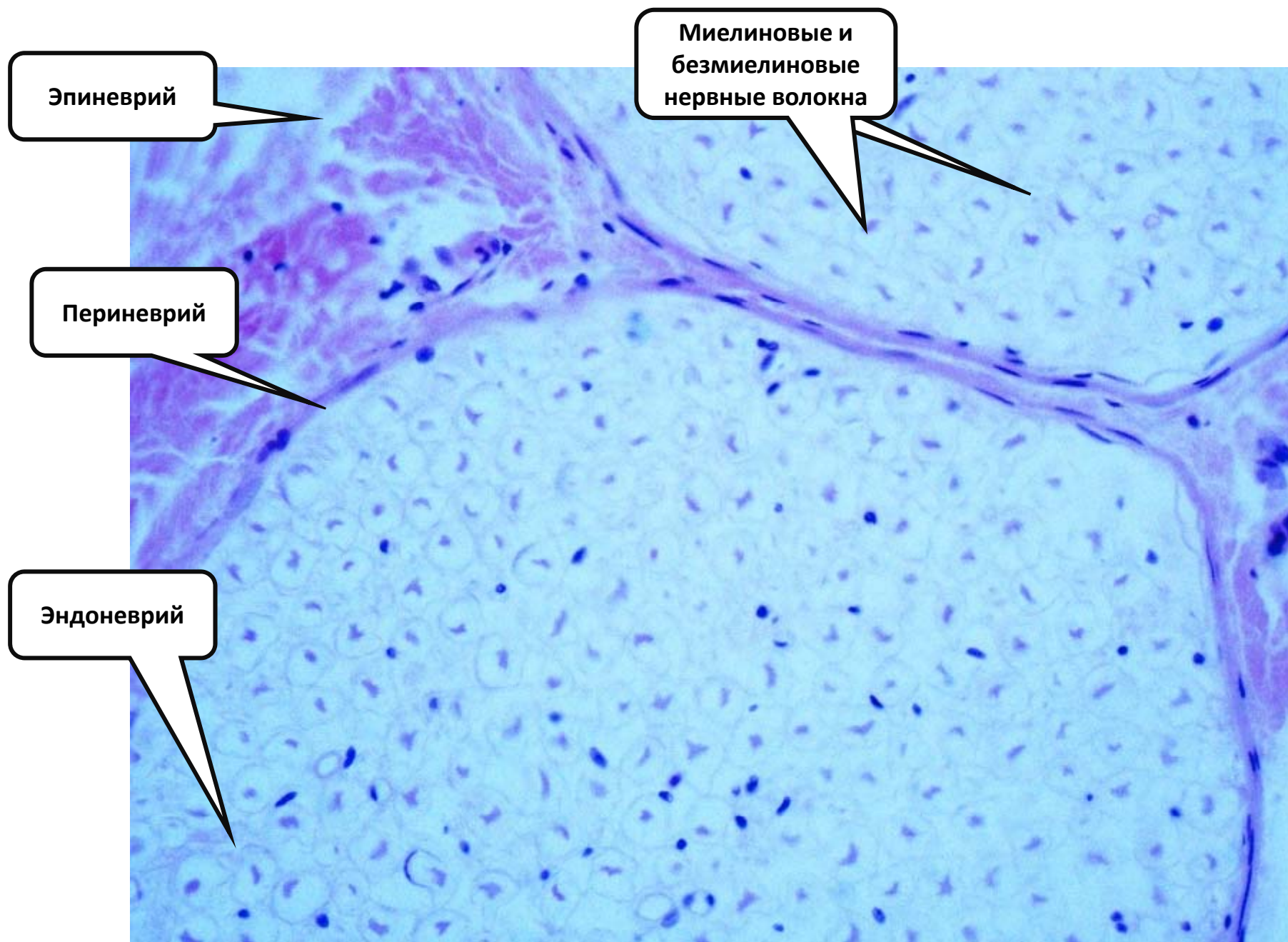

Препарат №89. Нервный ствол. Поперечный срез. (Поперечный срез периферического нерва)
Окраска: Гематоксилин-эозин



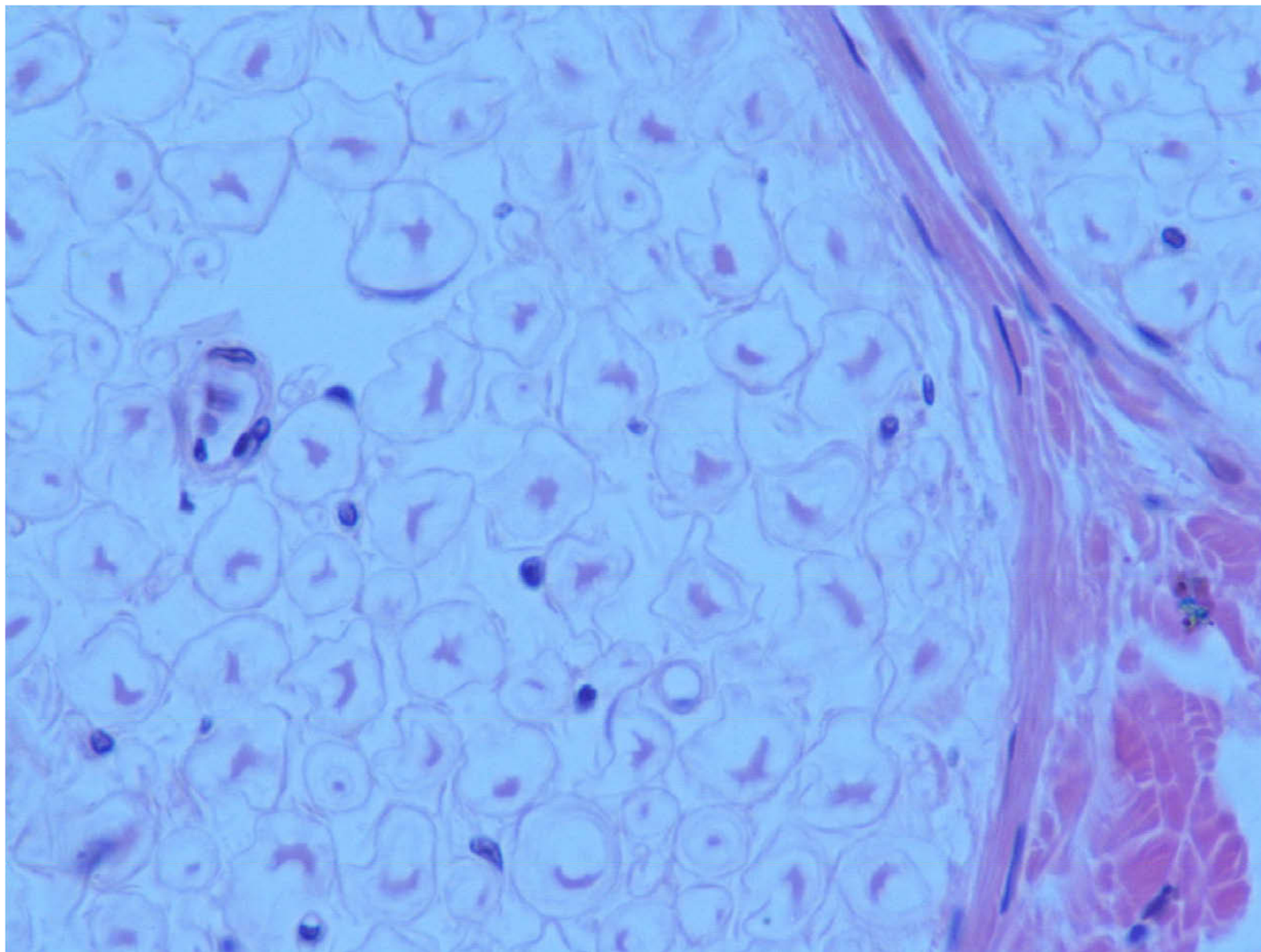

Препарат №89. Нервный ствол. Поперечный срез. (Поперечный срез периферического нерва)
Окраска: Гематоксилин-эозин



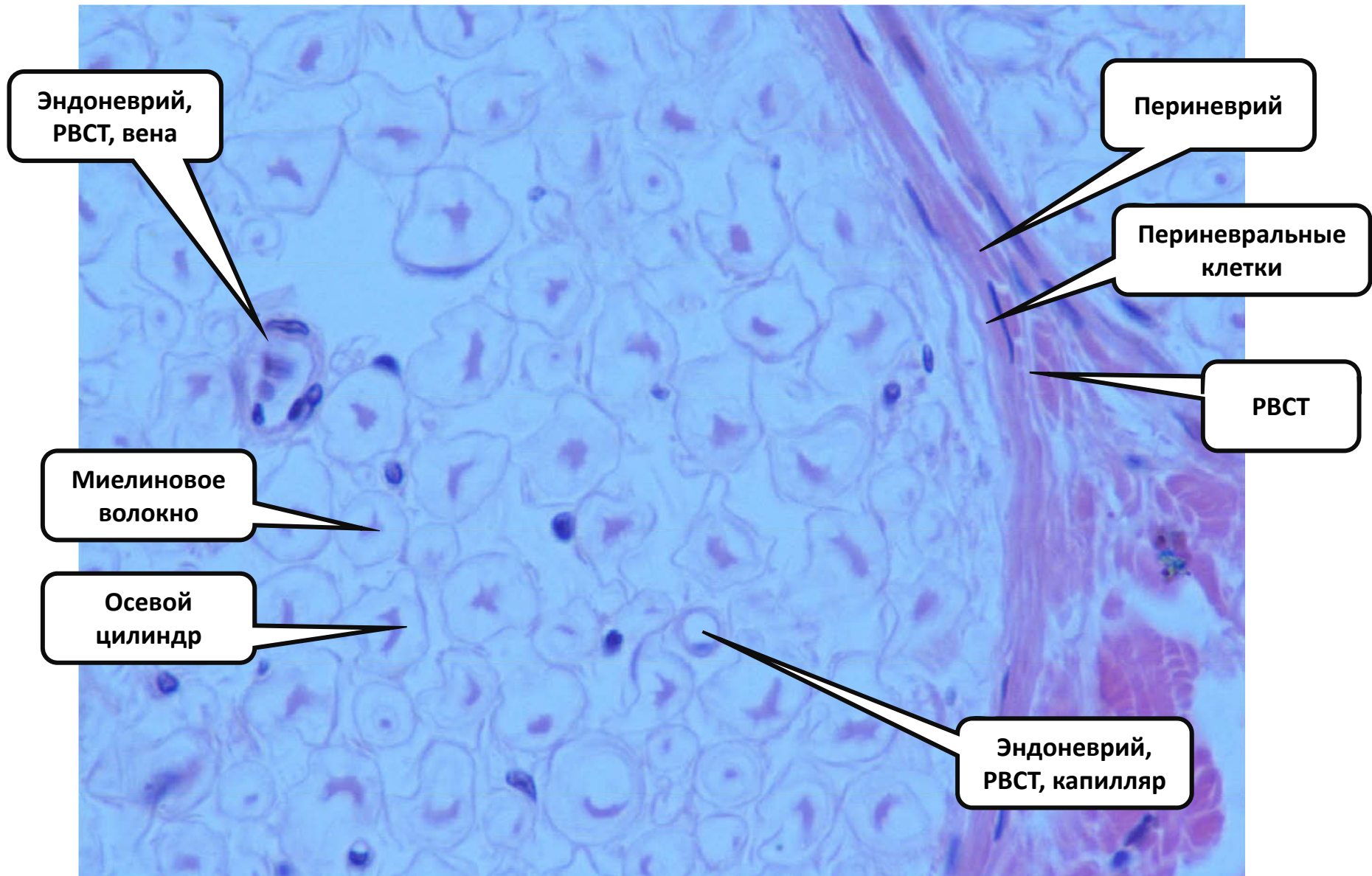

Препарат 87. Автономный вегетативный узел.
Симпатический отдел. Солнечное сплетение. *Окраска: импрегнация солями серебра*



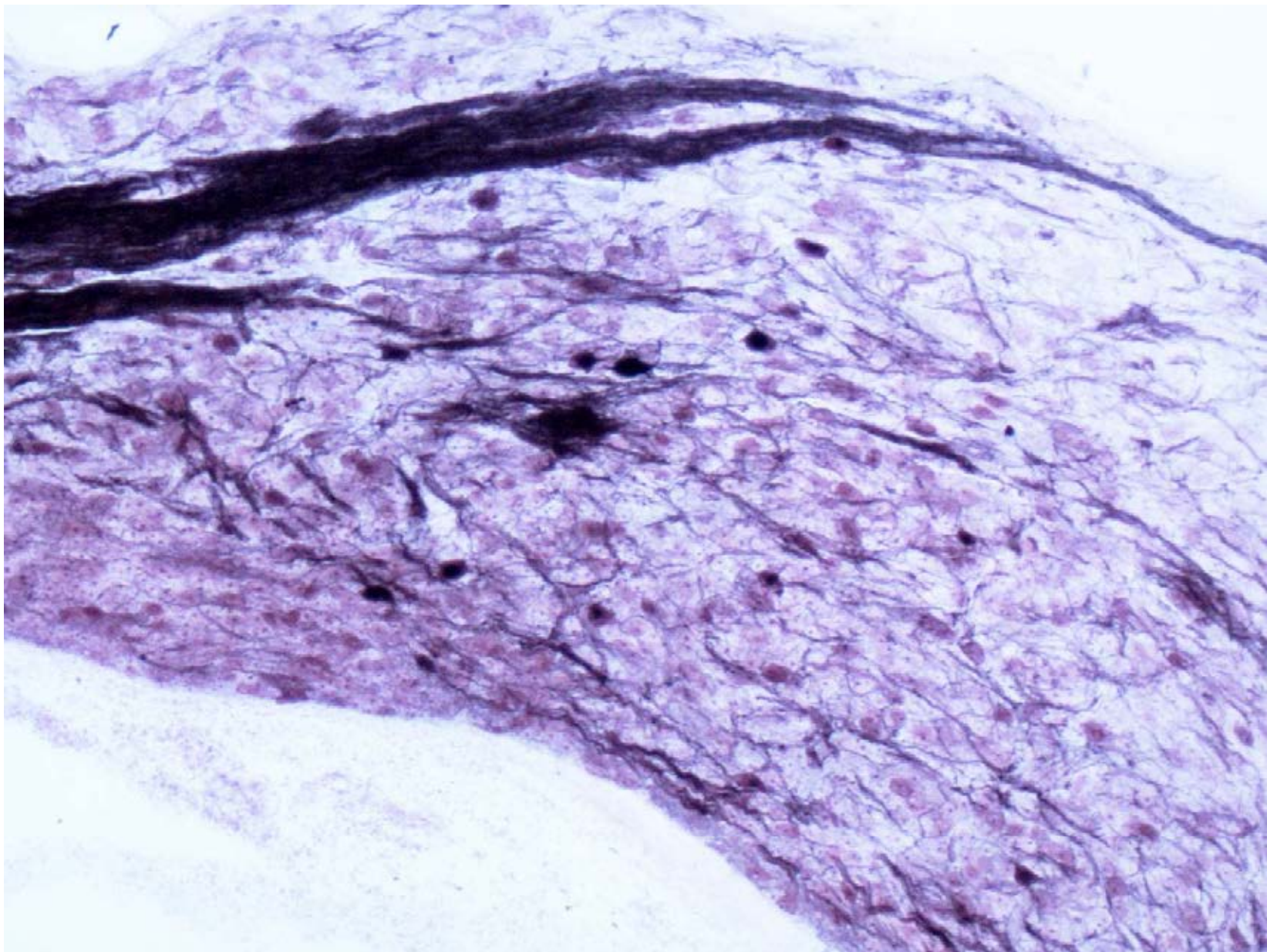

Препарат 87. Автономный вегетативный узел.
Симпатический отдел. Солнечное сплетение. Окраска: импрегнация солями серебра



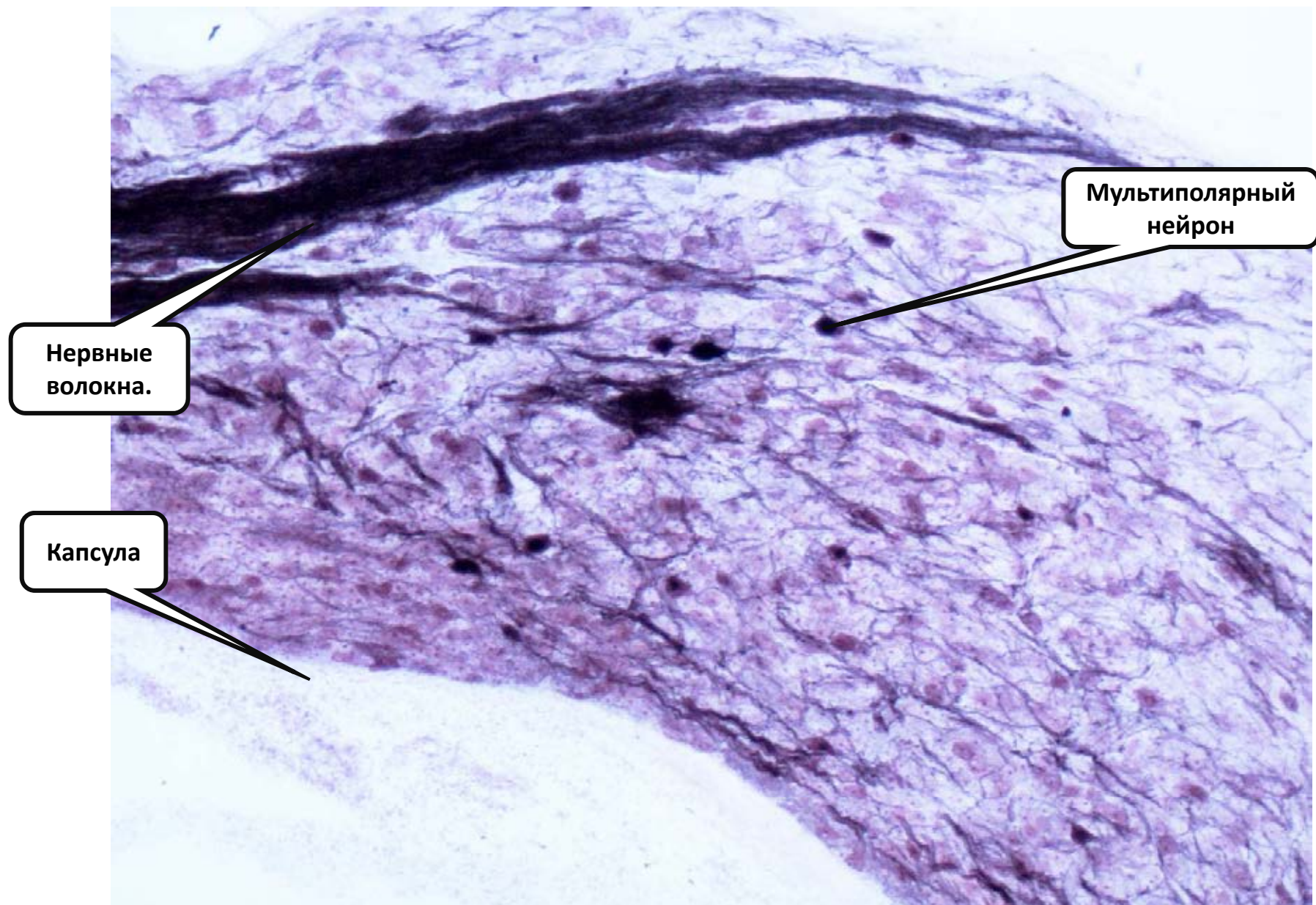

Препарат 87. Автономный вегетативный узел.
Симпатический отдел. Солнечное сплетение. Окраска: импрегнация солями серебра



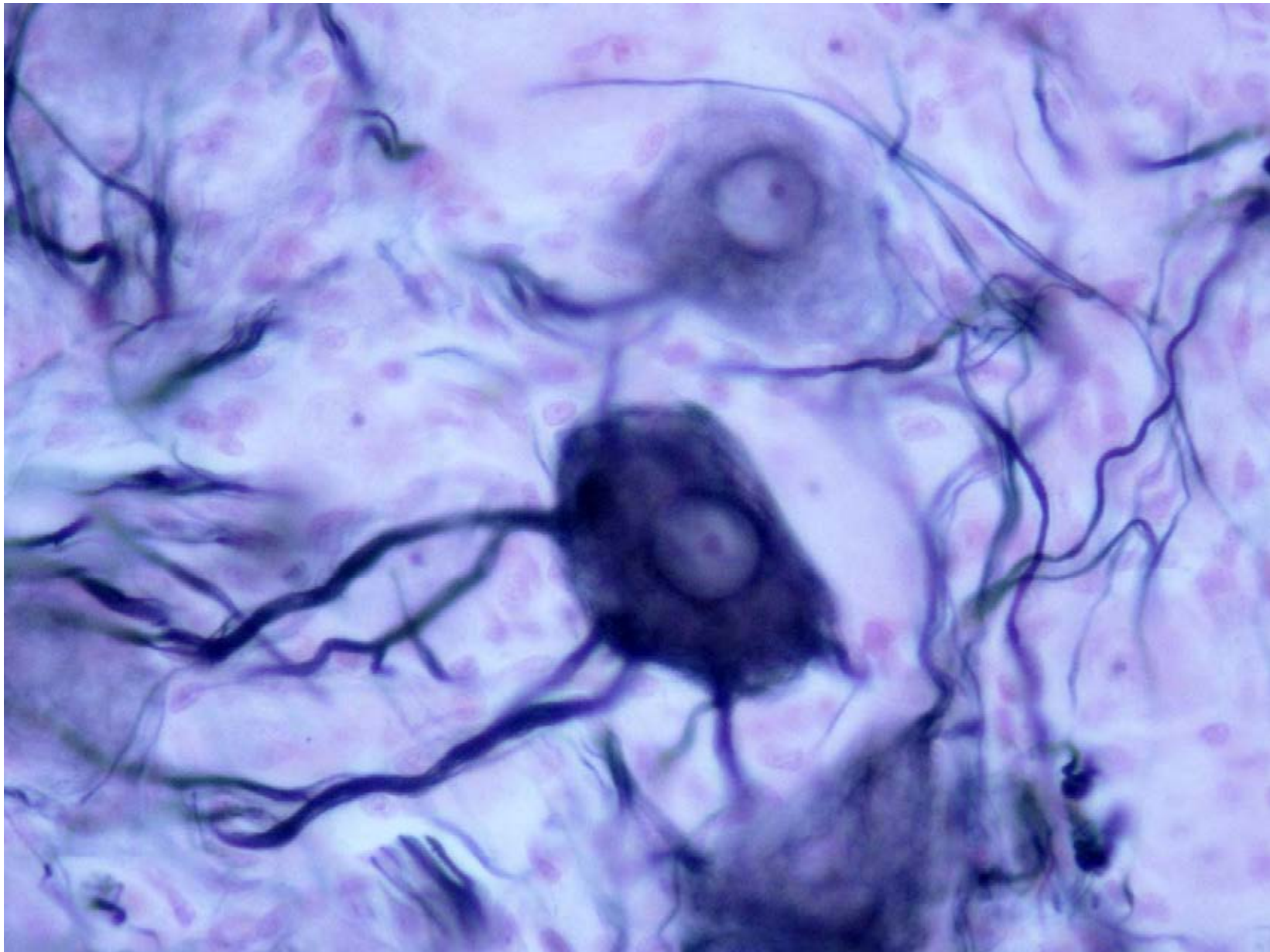

Препарат 87. Автономный вегетативный узел.
Симпатический отдел. Солнечное сплетение. Окраска: импрегнация солями серебра



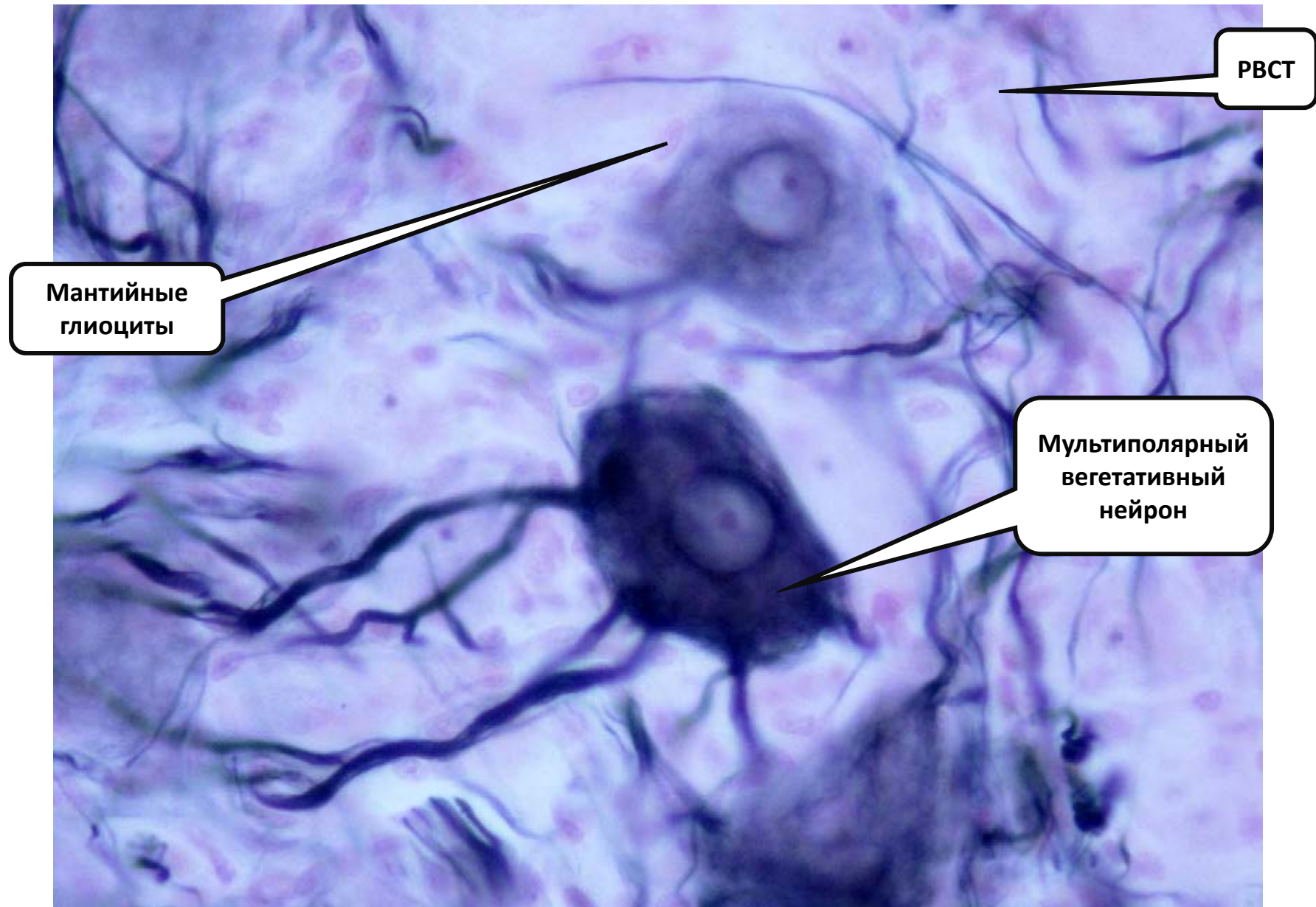

Препарат 87а. Внутриорганный нервный парасимпатический узел.
Окраска: импрегнация солями серебра



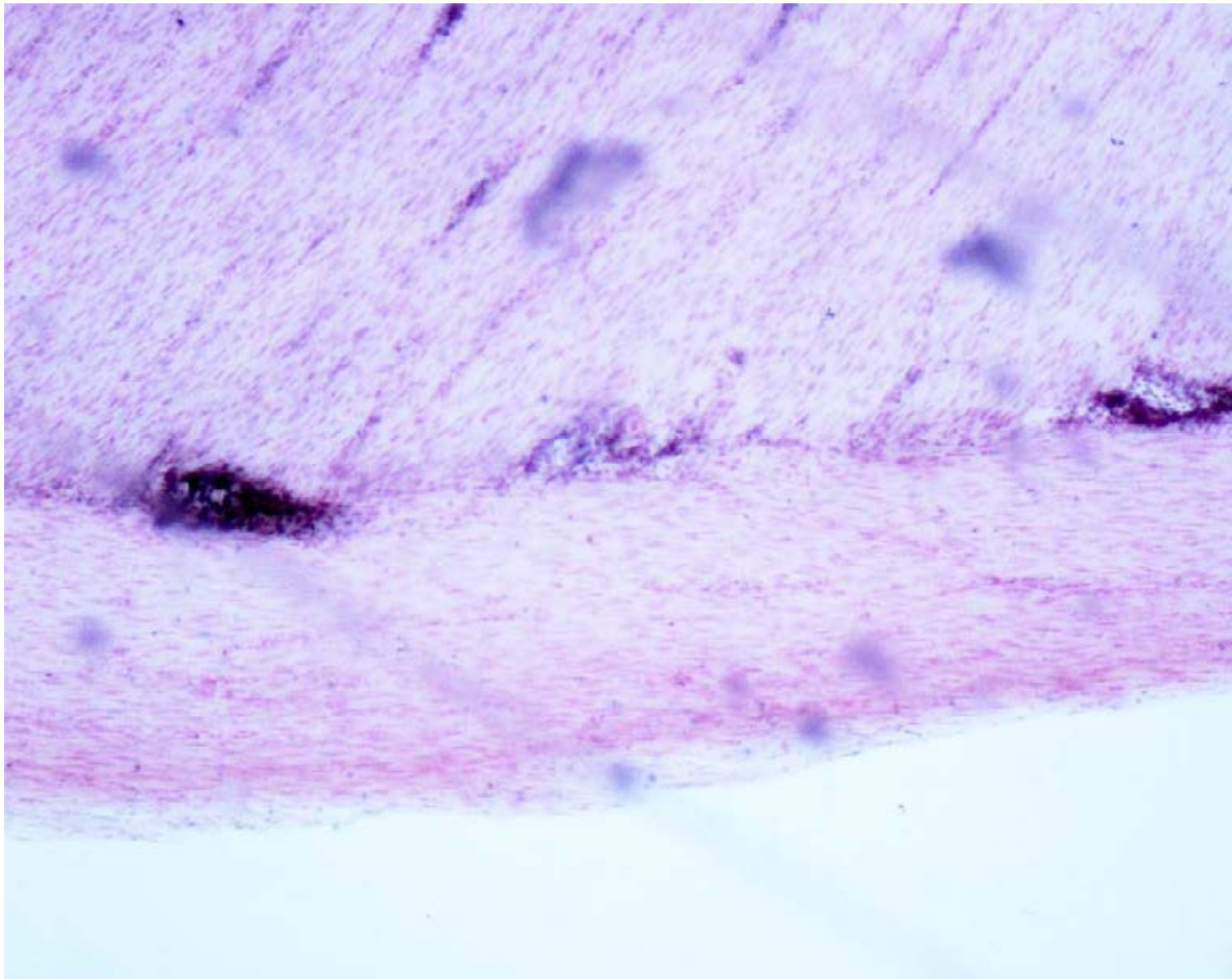

Препарат 87а. Внутриорганный нервный парасимпатический узел.
Окраска: импрегнация солями серебра



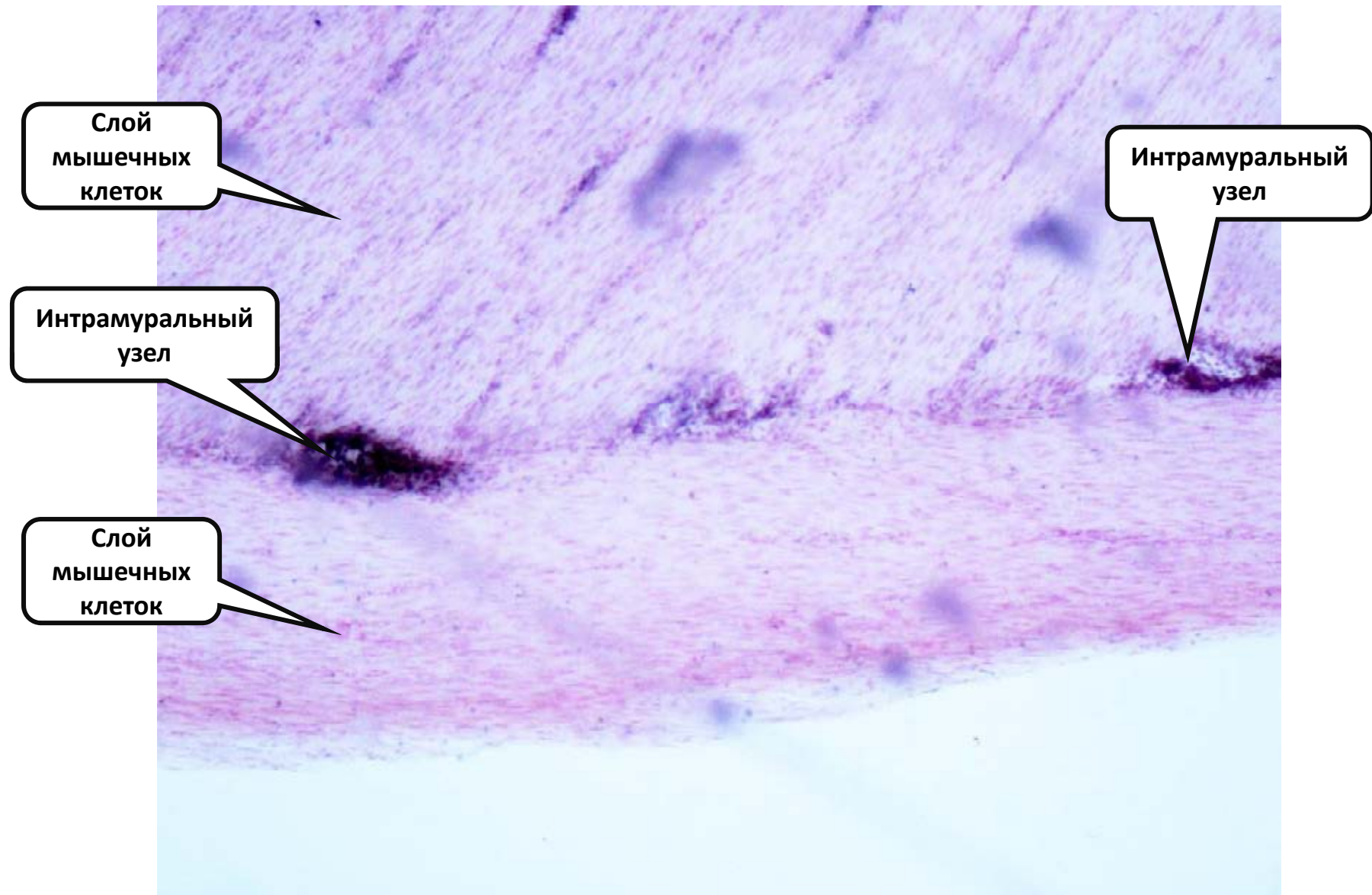

Препарат 87а. Внутриорганный нервный парасимпатический узел.
Окраска: импрегнация солями серебра



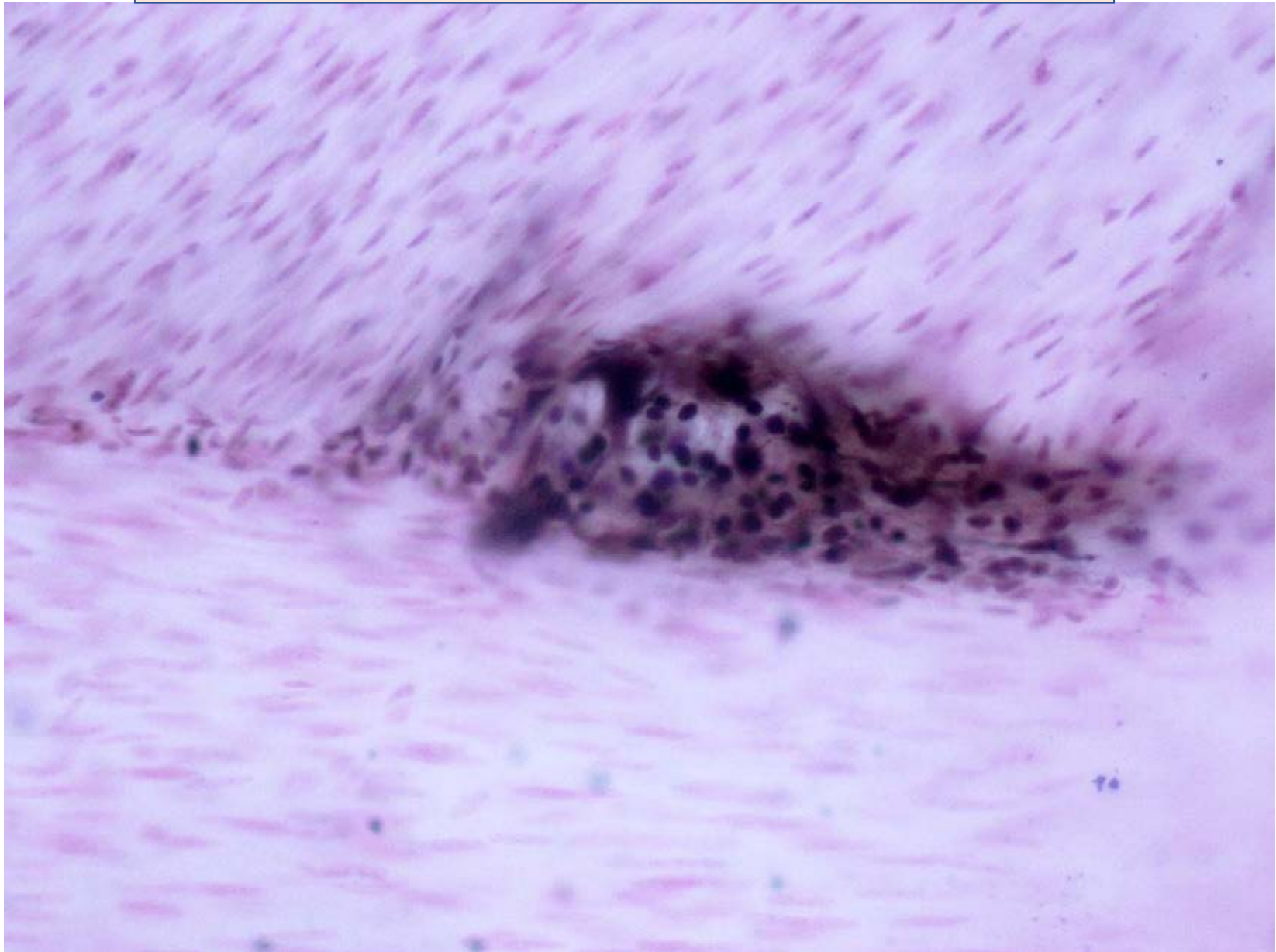

Препарат 87а. Внутриорганный нервный парасимпатический узел.
Окраска: импрегнация солями серебра

Слой
мышечных
клеток

Интрамуральный
узел

Слой
мышечных
клеток

РВСТ

Мультиполярный
вегетативный
нейрон



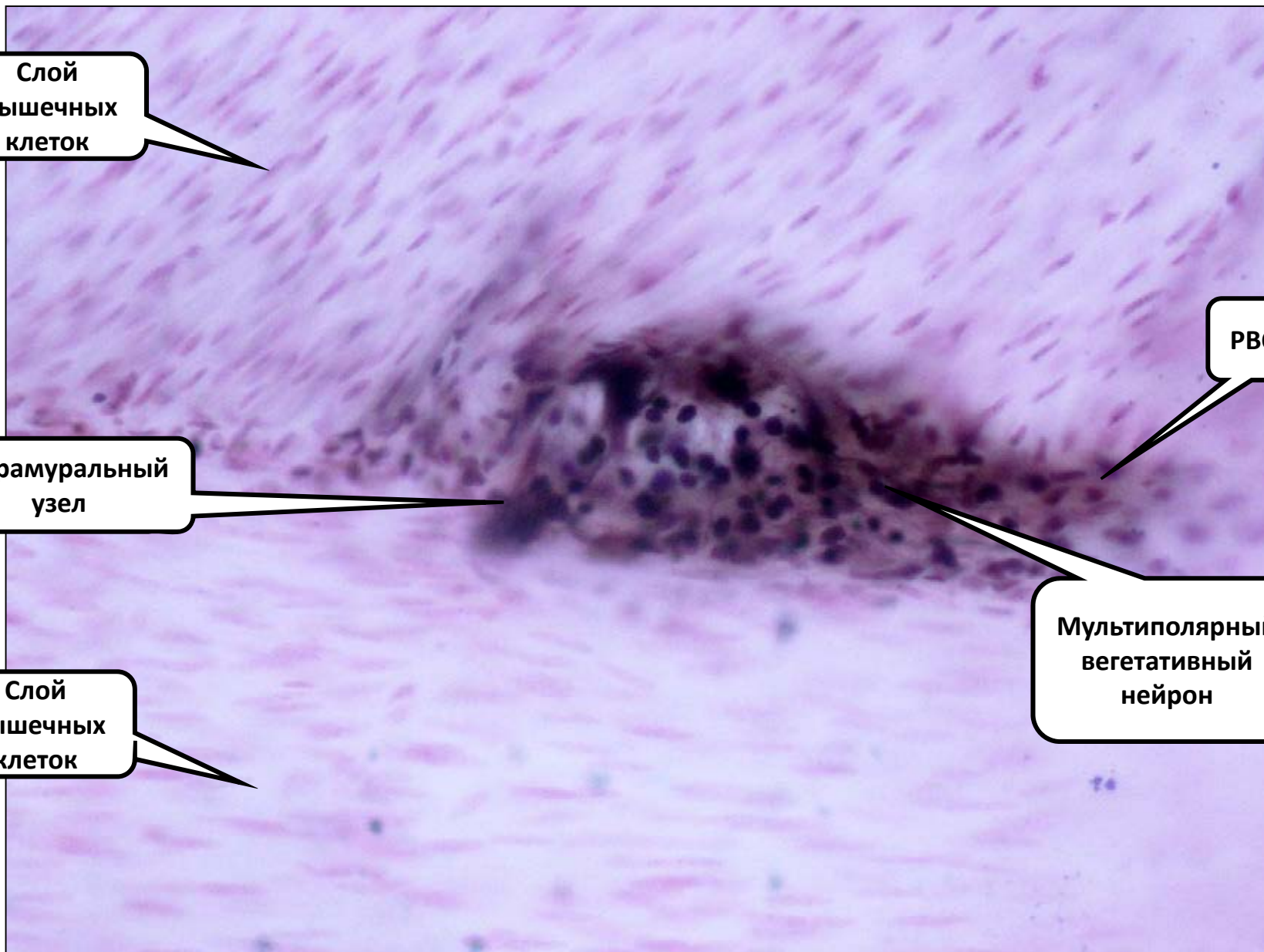

Препарат 87а. Внутриорганный нервный парасимпатический узел.
Окраска: импрегнация солями серебра



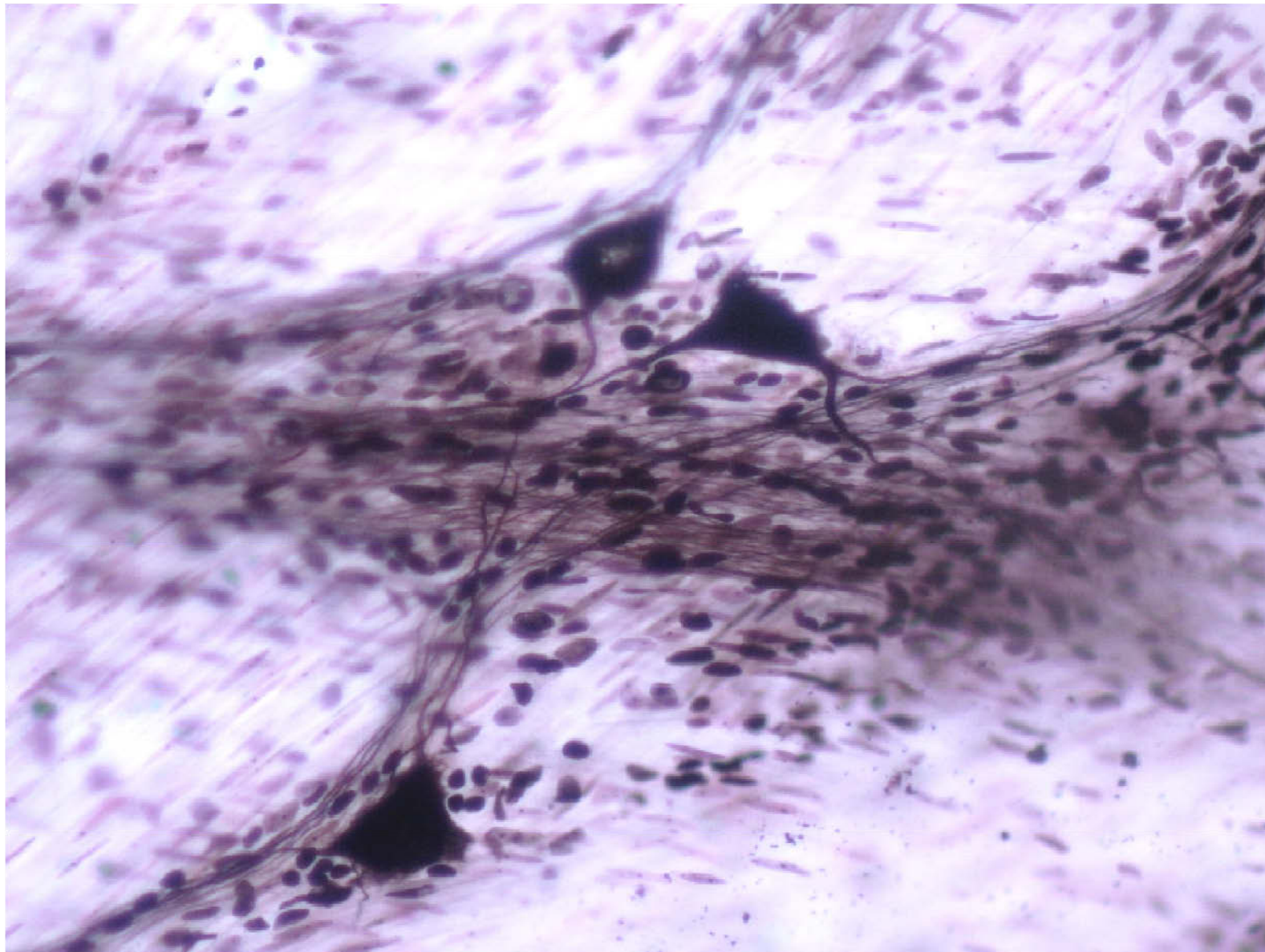

Препарат 87а. Внутриорганный нервный парасимпатический узел.
Окраска: импрегнация солями серебра

