

ОБЪЕКТЫ И МЕТОДЫ ГИСТОЛОГИЧЕСКИХ ИССЛЕДОВАНИЙ

*Кафедра гистологии, эмбриологии и цитологии л/ф
РНИМУ им. Н.И.Пирогова*

Препараты

Препарат № 1 «**Нервные клетки (нейроны) и клетки глии спинномозгового чувствительного узла**». *Окраска гематоксилин-эозин.*

Препарат № 2 «**Симпласт - поперечно-полосатое мышечное волокно. Срез скелетной мышцы человека**». *Окраска гематоксилин-эозин.*

Препарат № 3 «**Срез эластического хряща ушной раковины. Волокна межклеточного вещества**». *Окраска орсеин.*

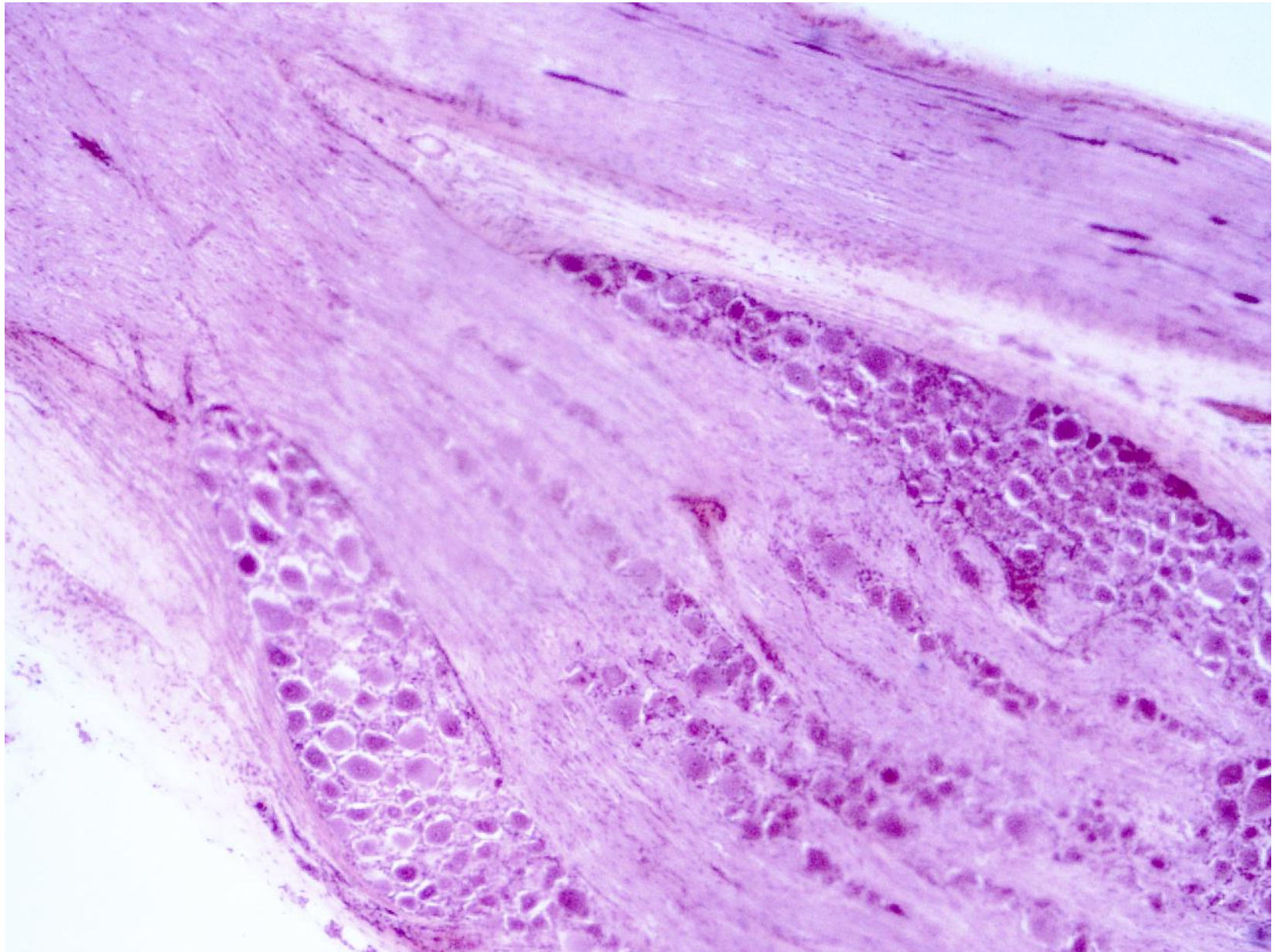

Препарат № 1 «Нервные клетки (нейроны) и клетки глии спинномозгового чувствительного узла». Окрашка гематоксилин-эозин.

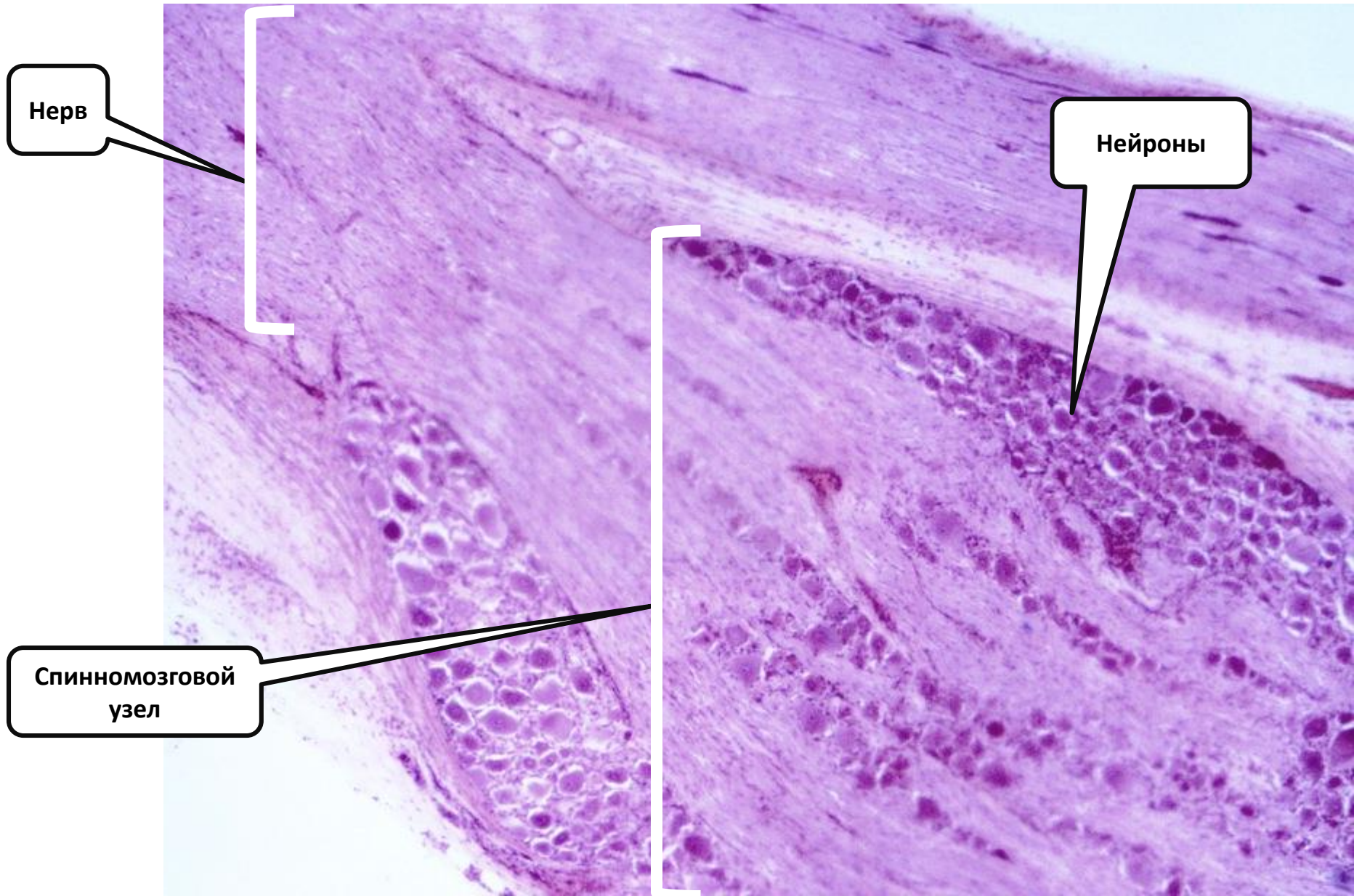

Препарат № 1 «Нервные клетки (нейроны) и клетки глии спинномозгового чувствительного узла».
Окраска гематоксилин-эозин.



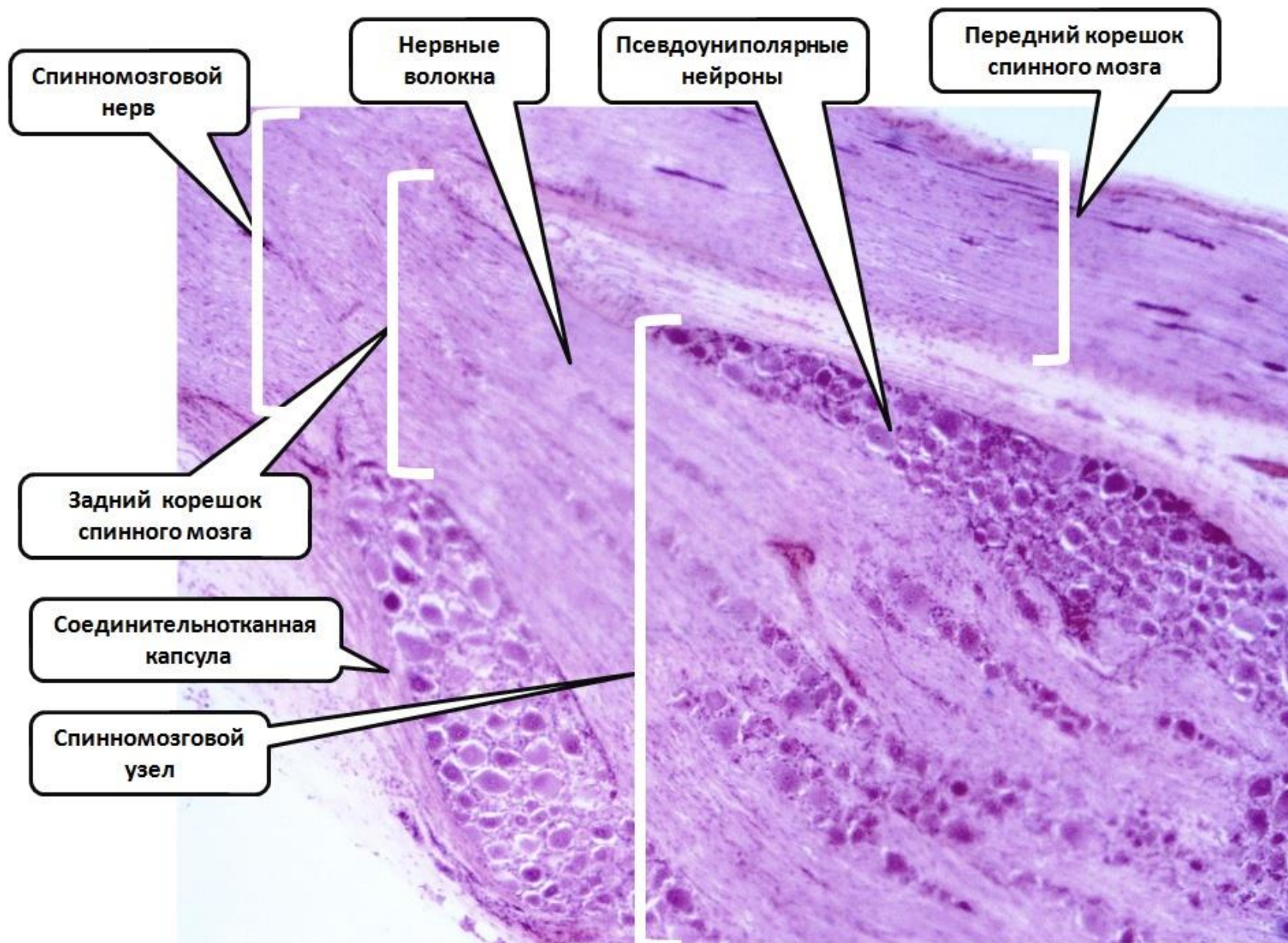

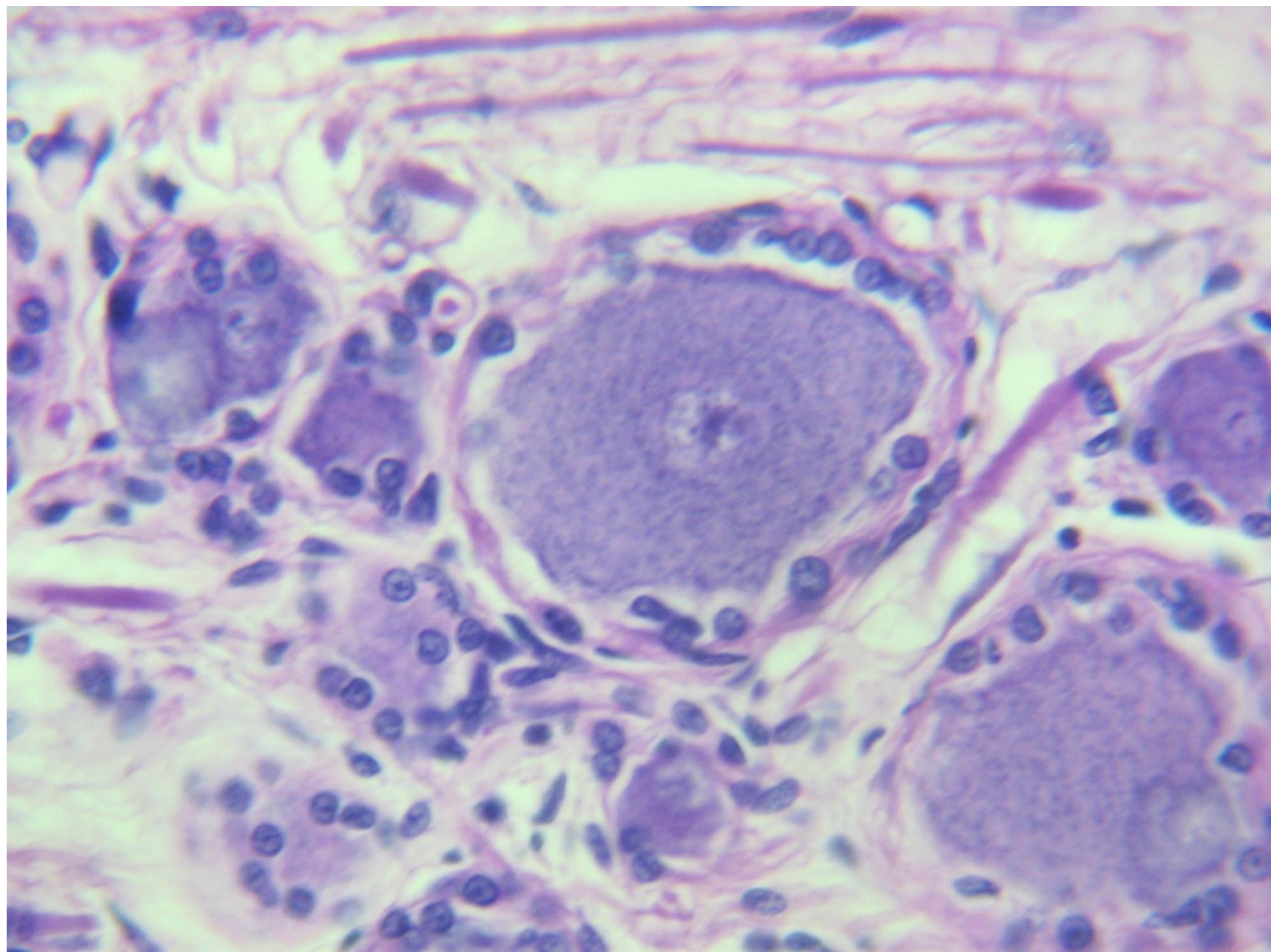

Препарат № 1 «Нервные клетки (нейроны) и клетки глии спинномозгового чувствительного узла».
Окраска гематоксилин-эозин.

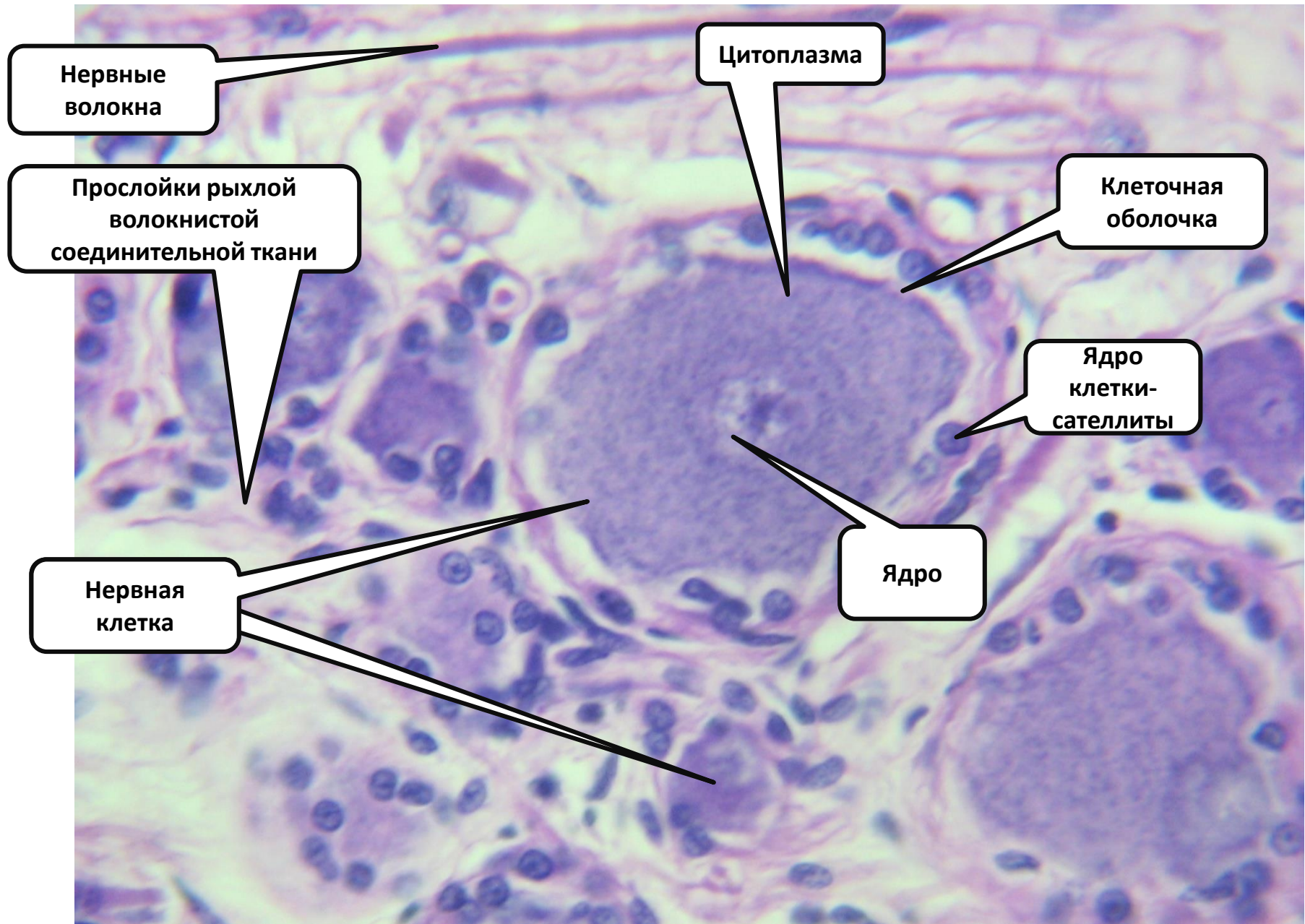

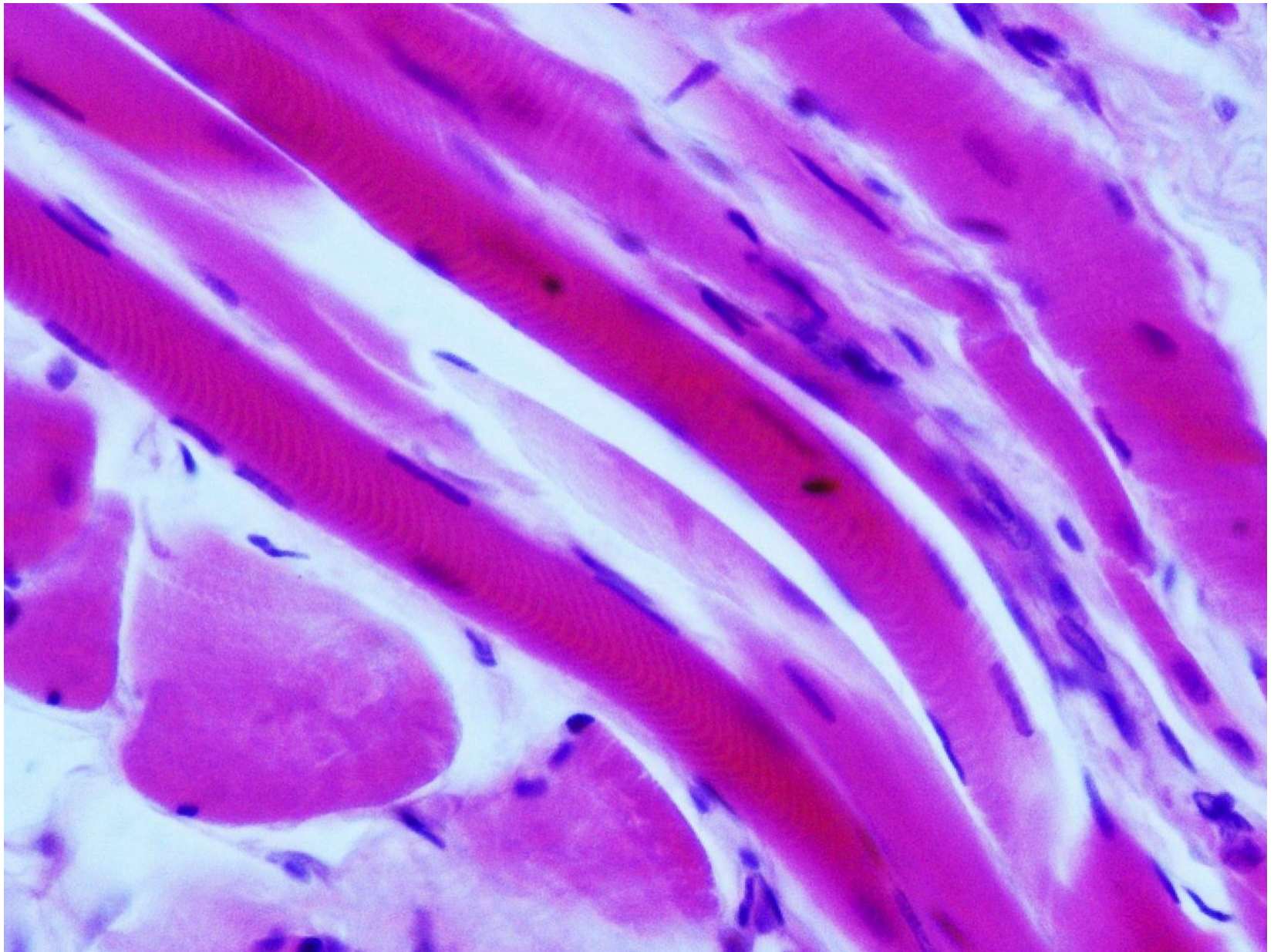

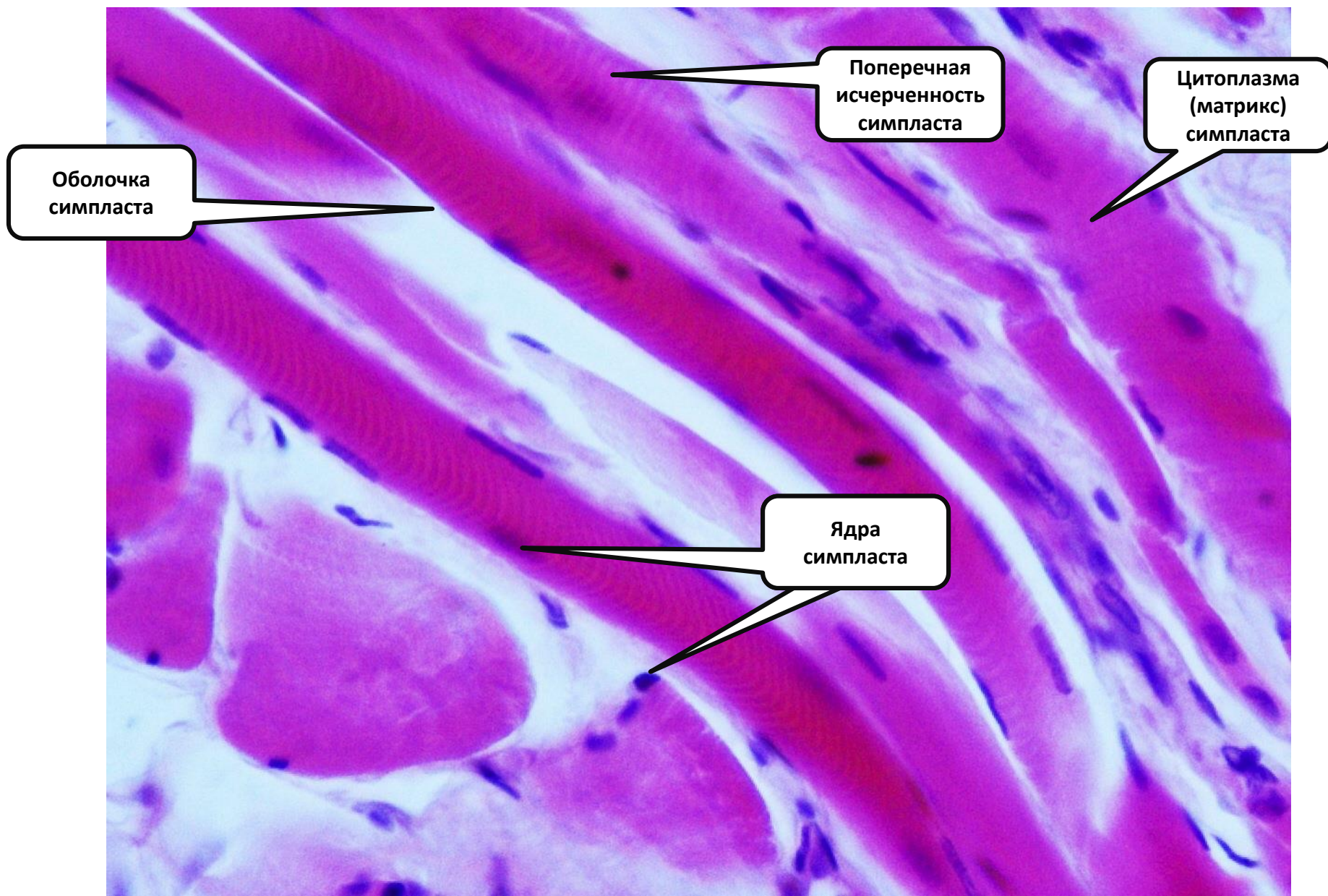

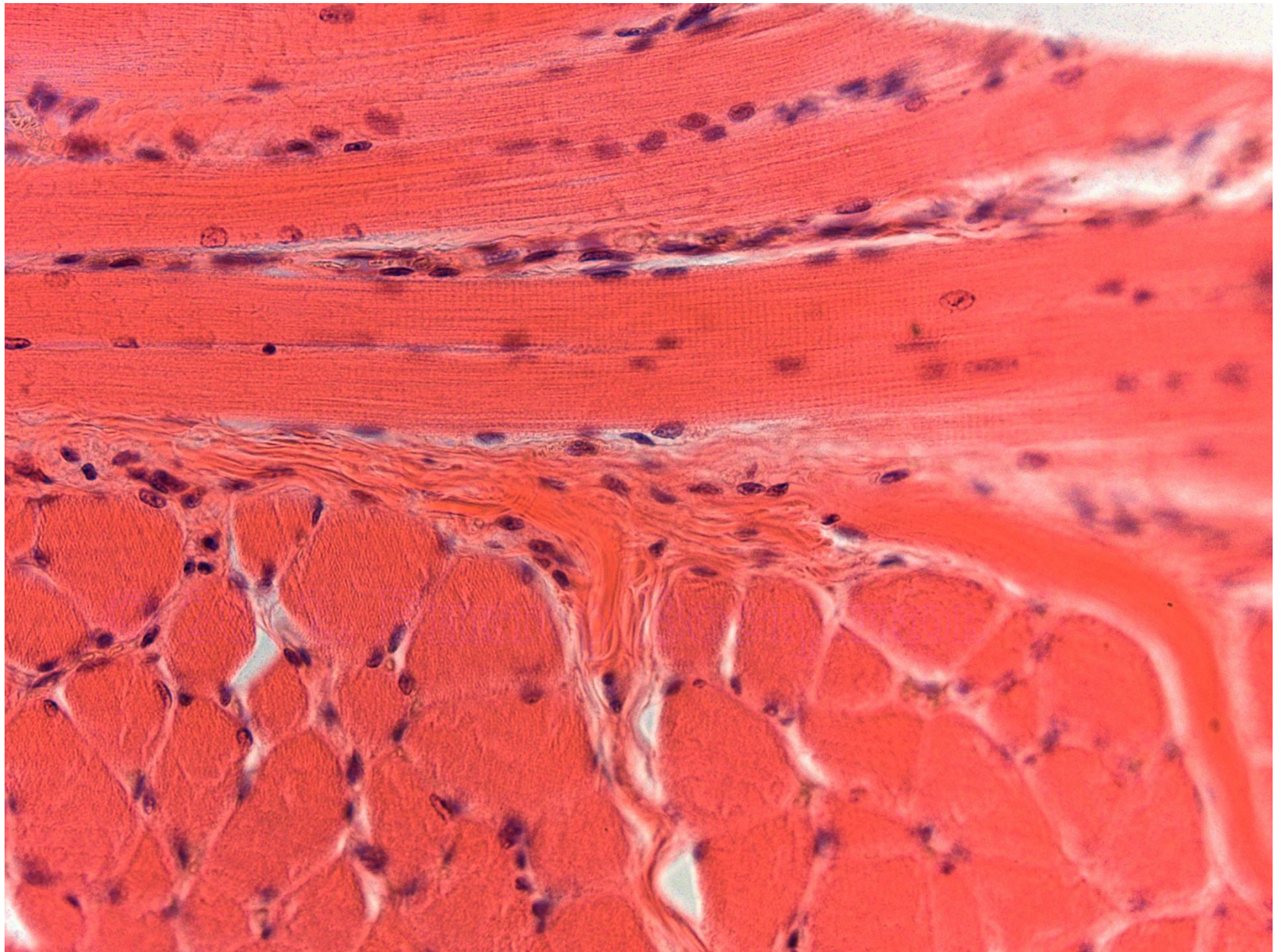

Препарат № 2 «Симпласт - поперечно-полосатое мышечное волокно. Срез скелетной мышцы человека».
Окраска гематоксилин-эозин

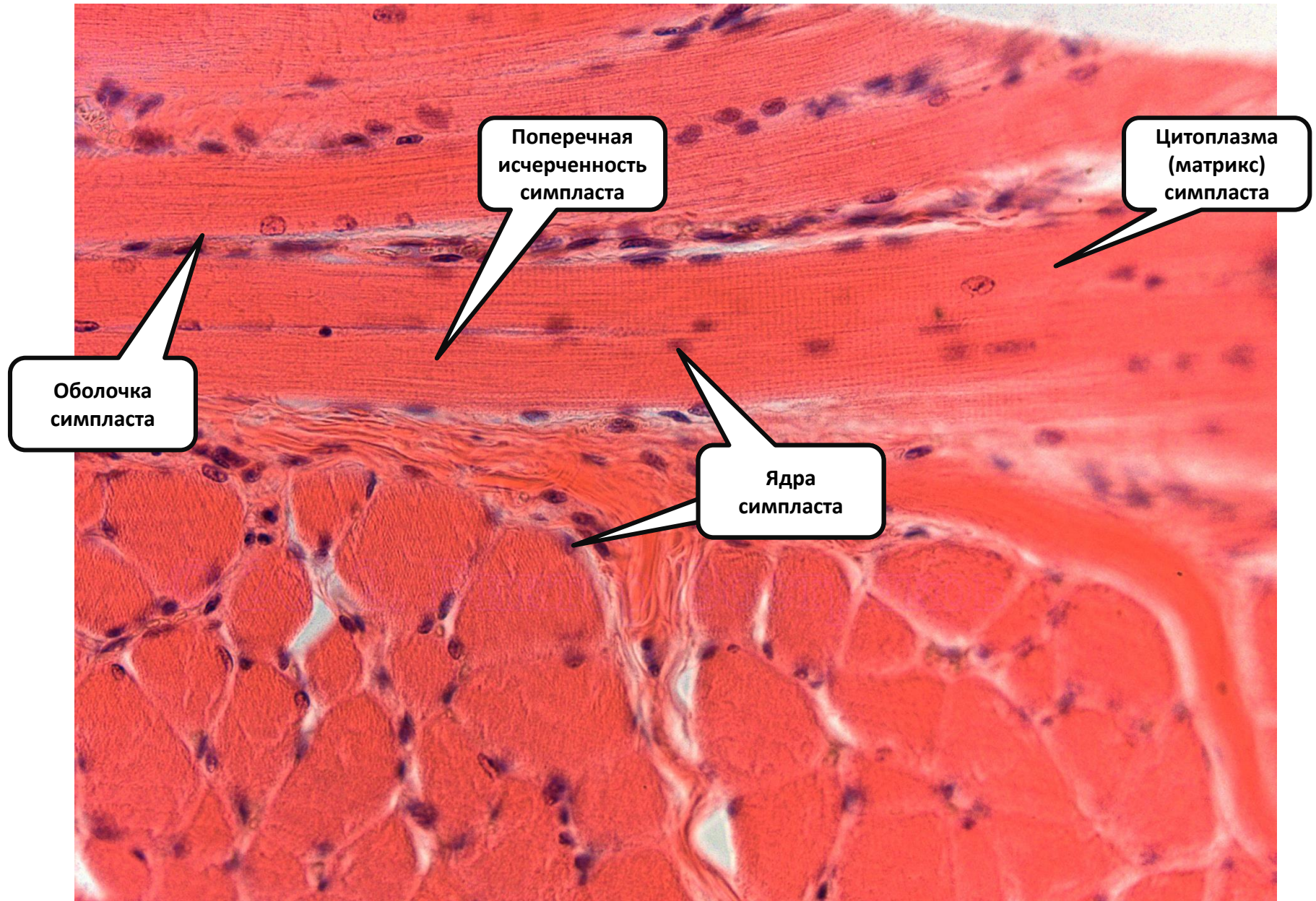

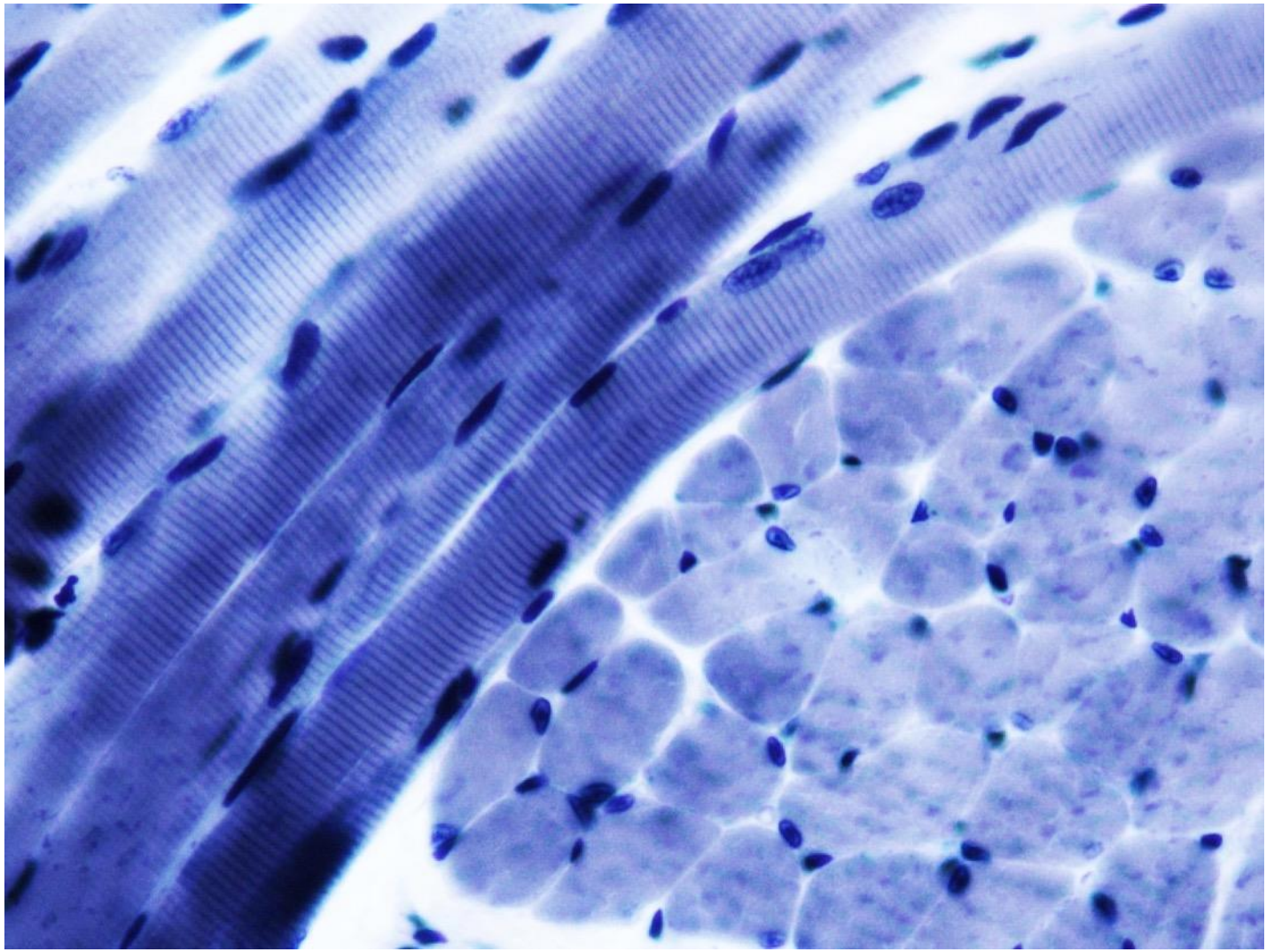

«Симпласт - поперечно-полосатое мышечное волокно. Срез скелетной мышцы человека».

Окраска железный гематоксилин



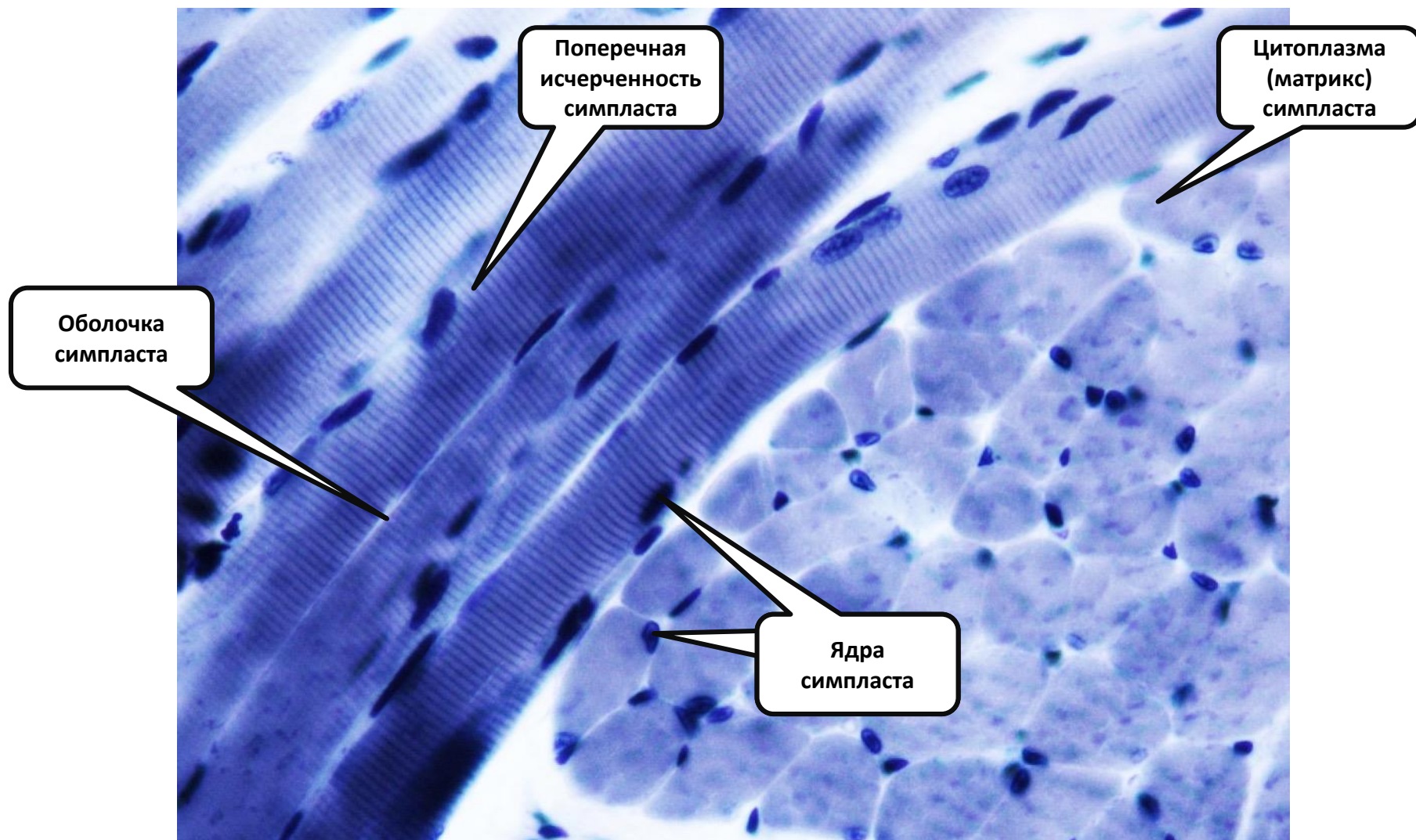

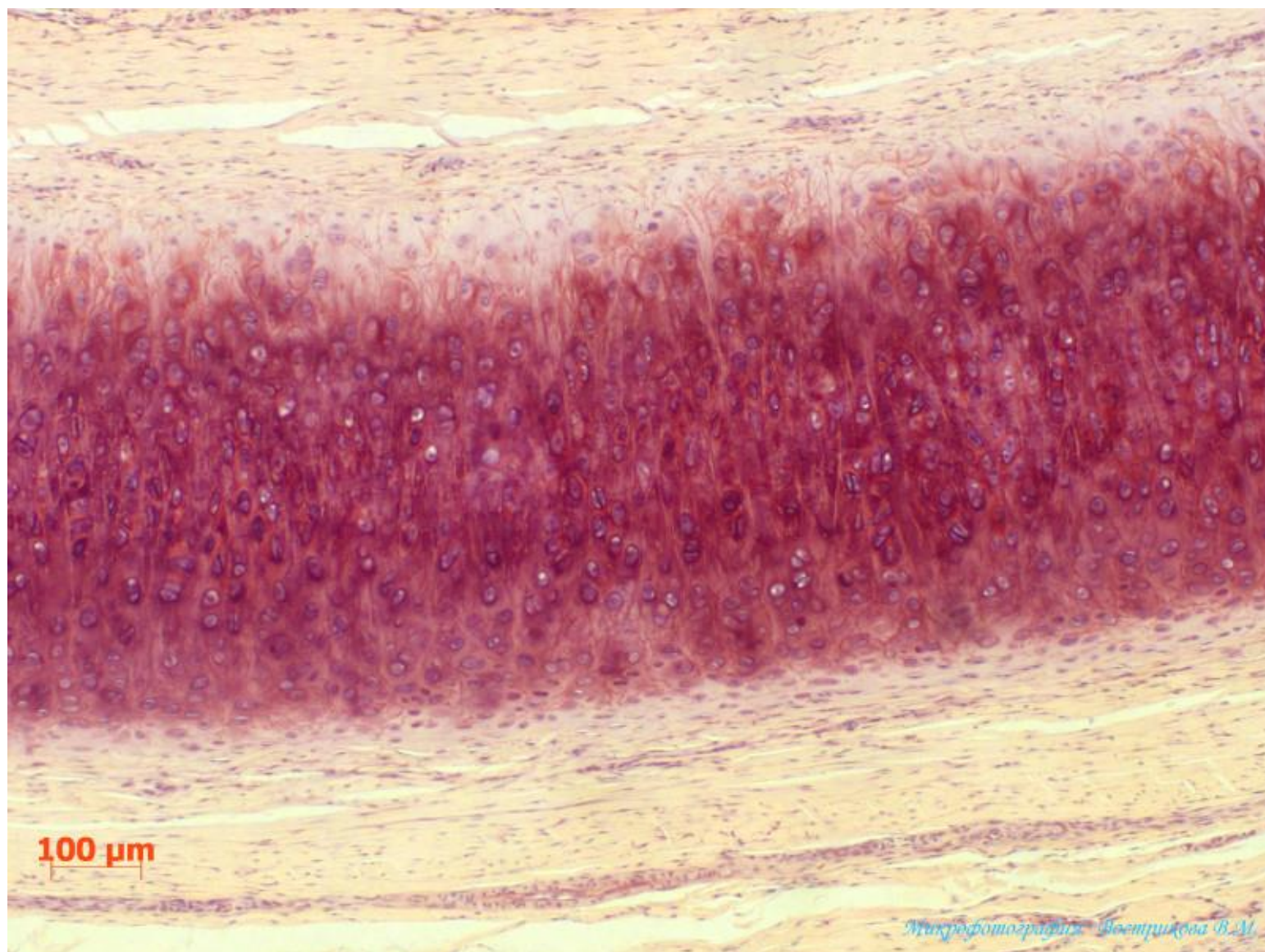

Препарат №3 «Эластическая хрящевая ткань. Срез ушной раковины»
Окраска орсеином



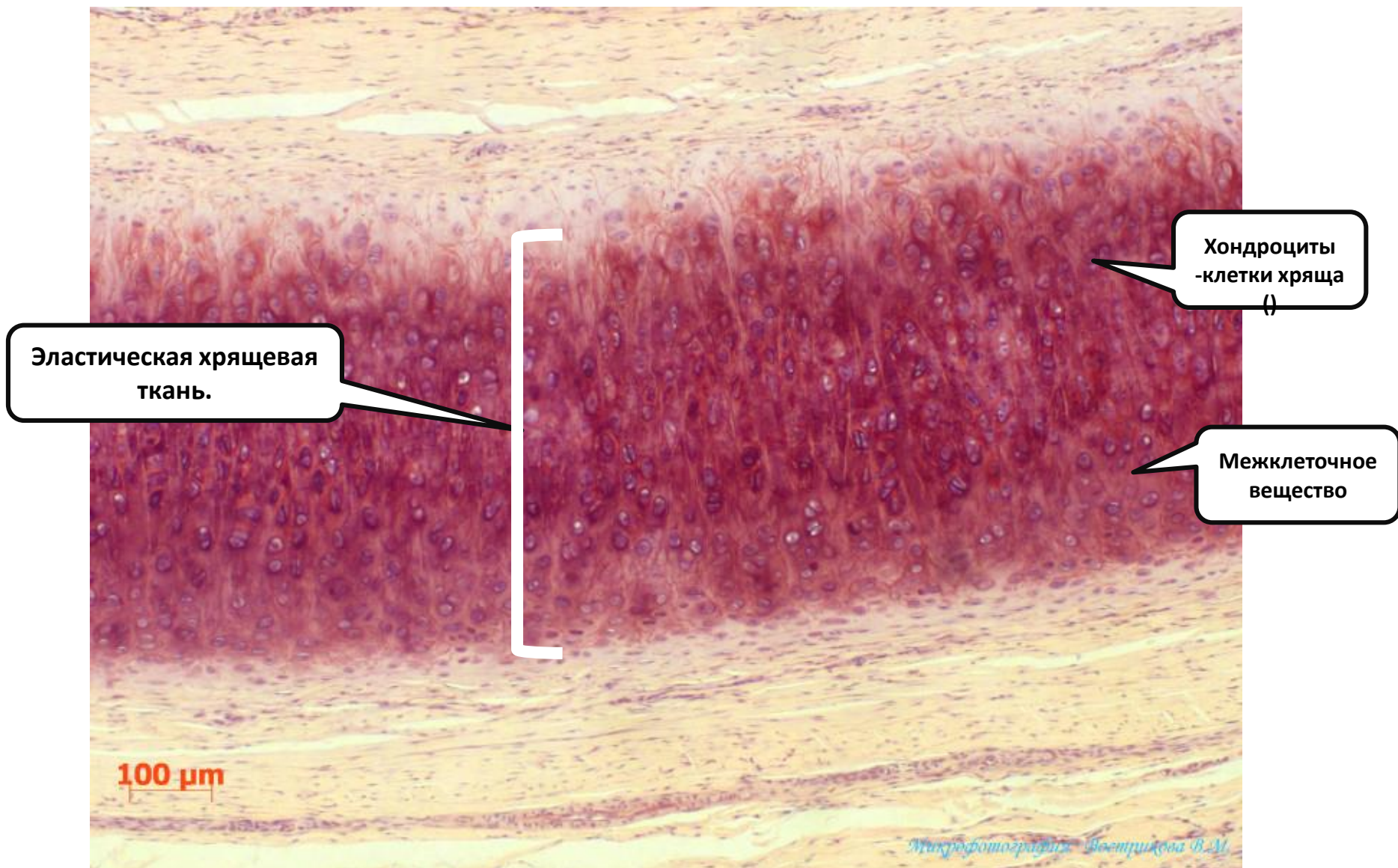

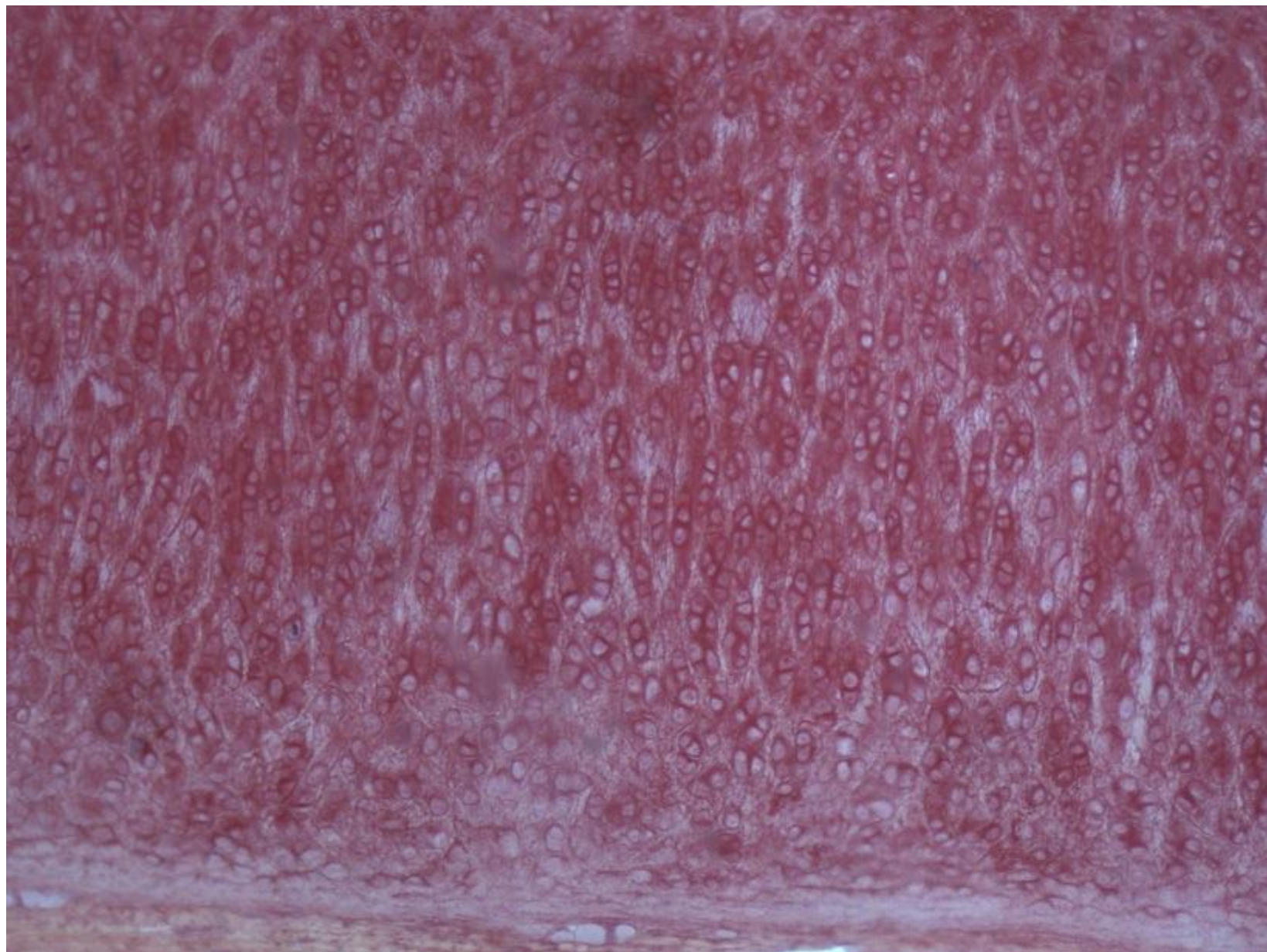

Препарат №3 «Эластическая хрящевая ткань. Срез ушной раковины»
Окраска орсеином

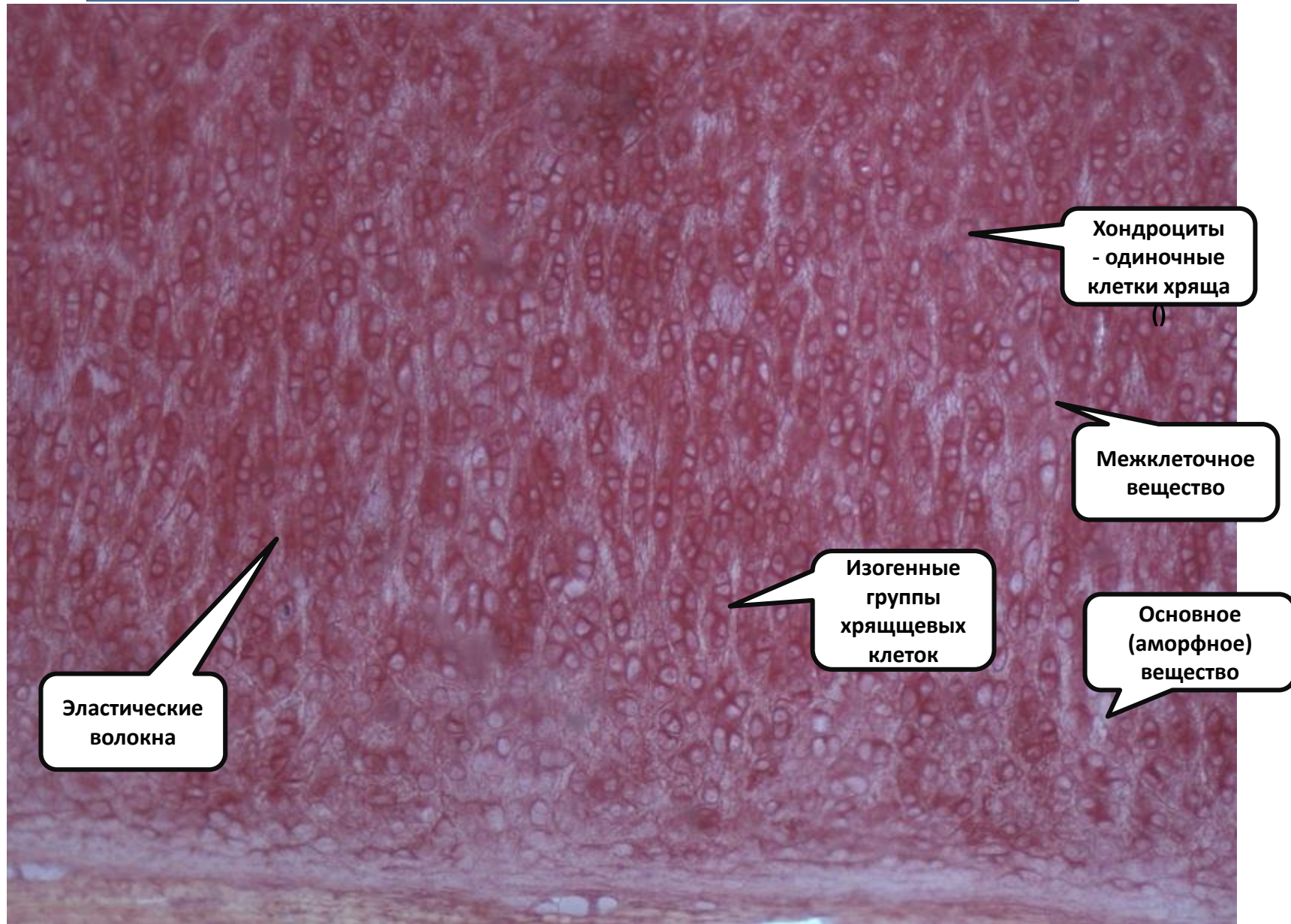

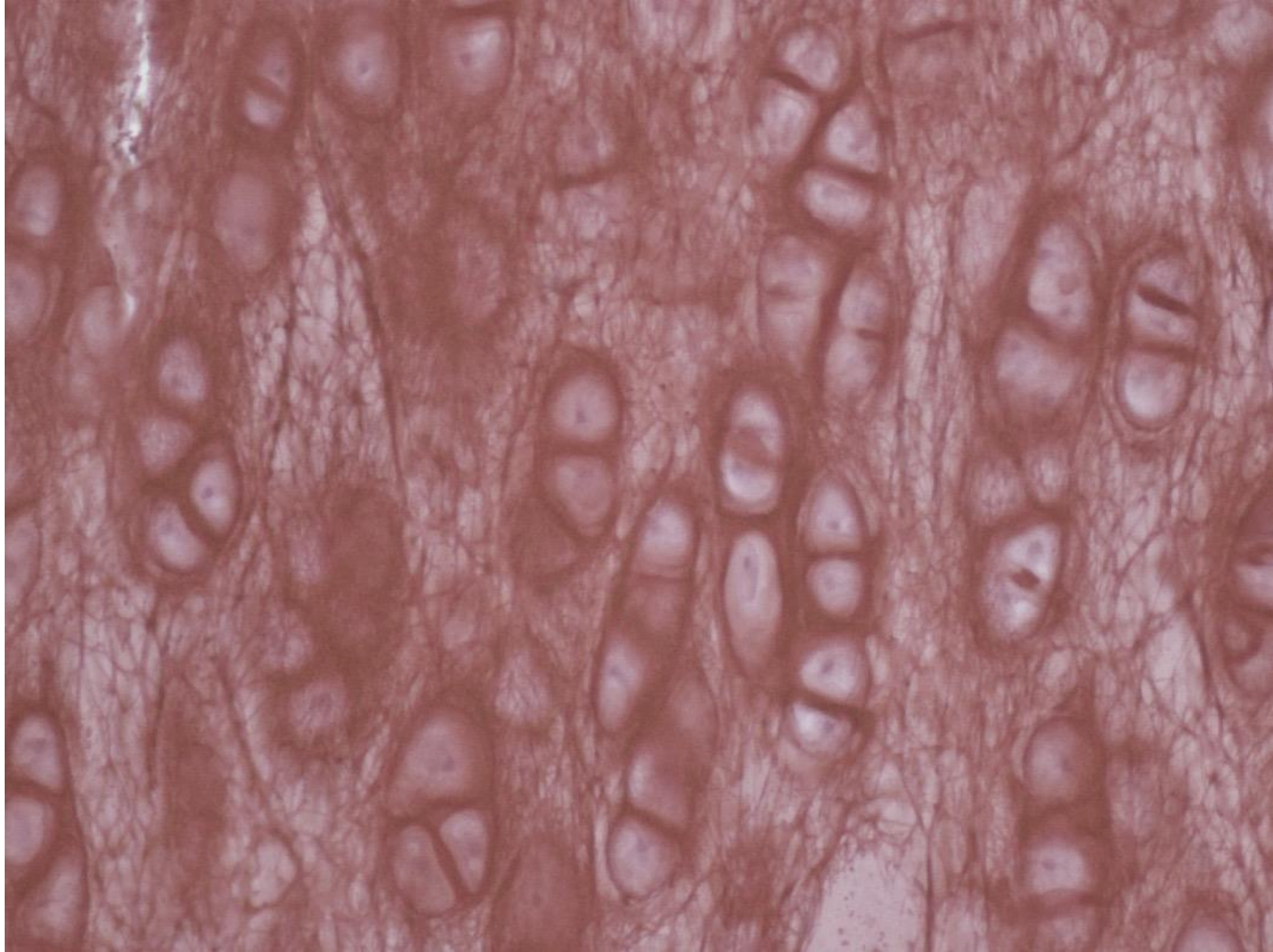

*Препарат №3 «Эластическая хрящевая ткань. Срез ушной раковины»
Окраска орсеином*



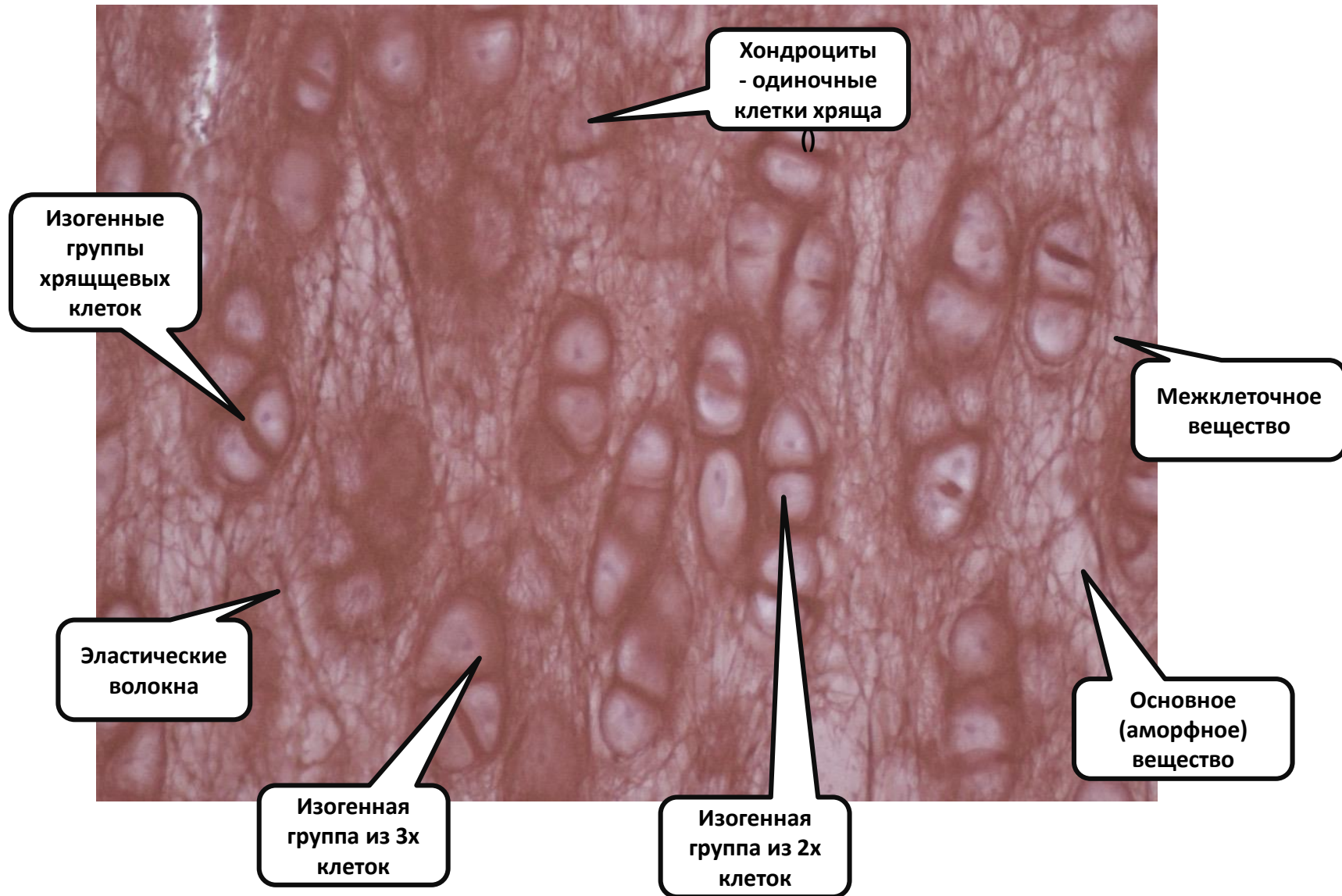

Препарат ?



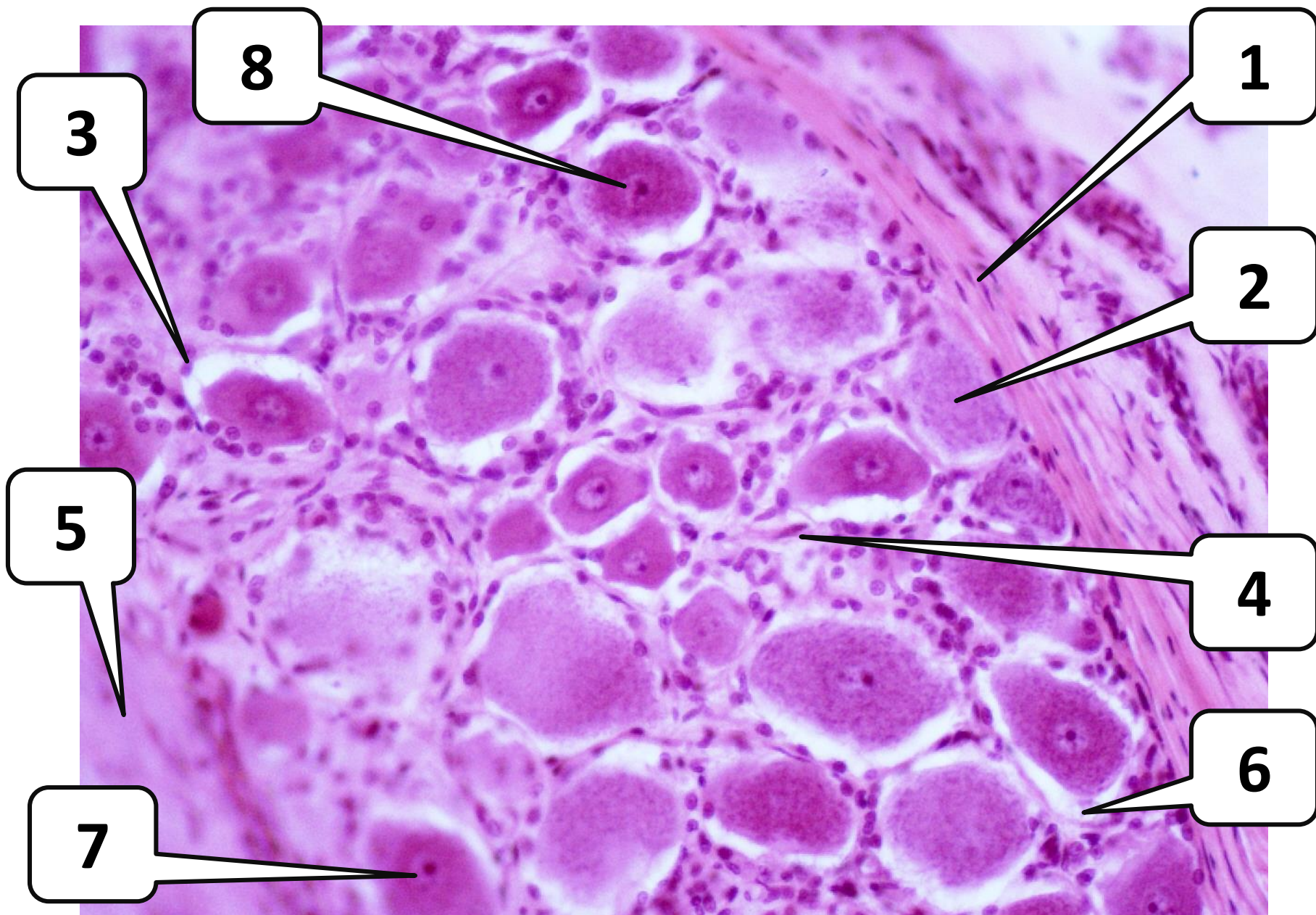

Препарат ?



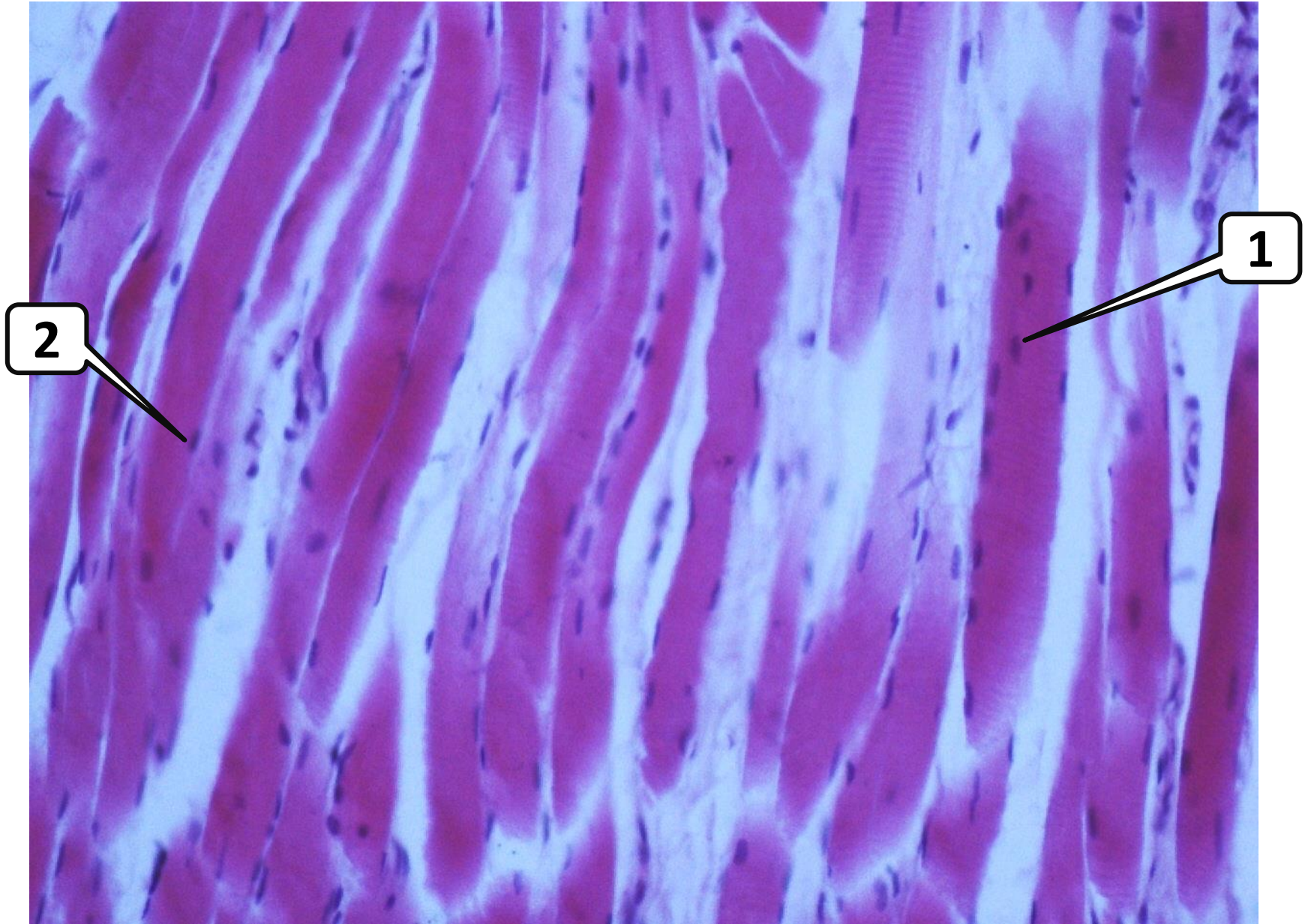

Препарат ?



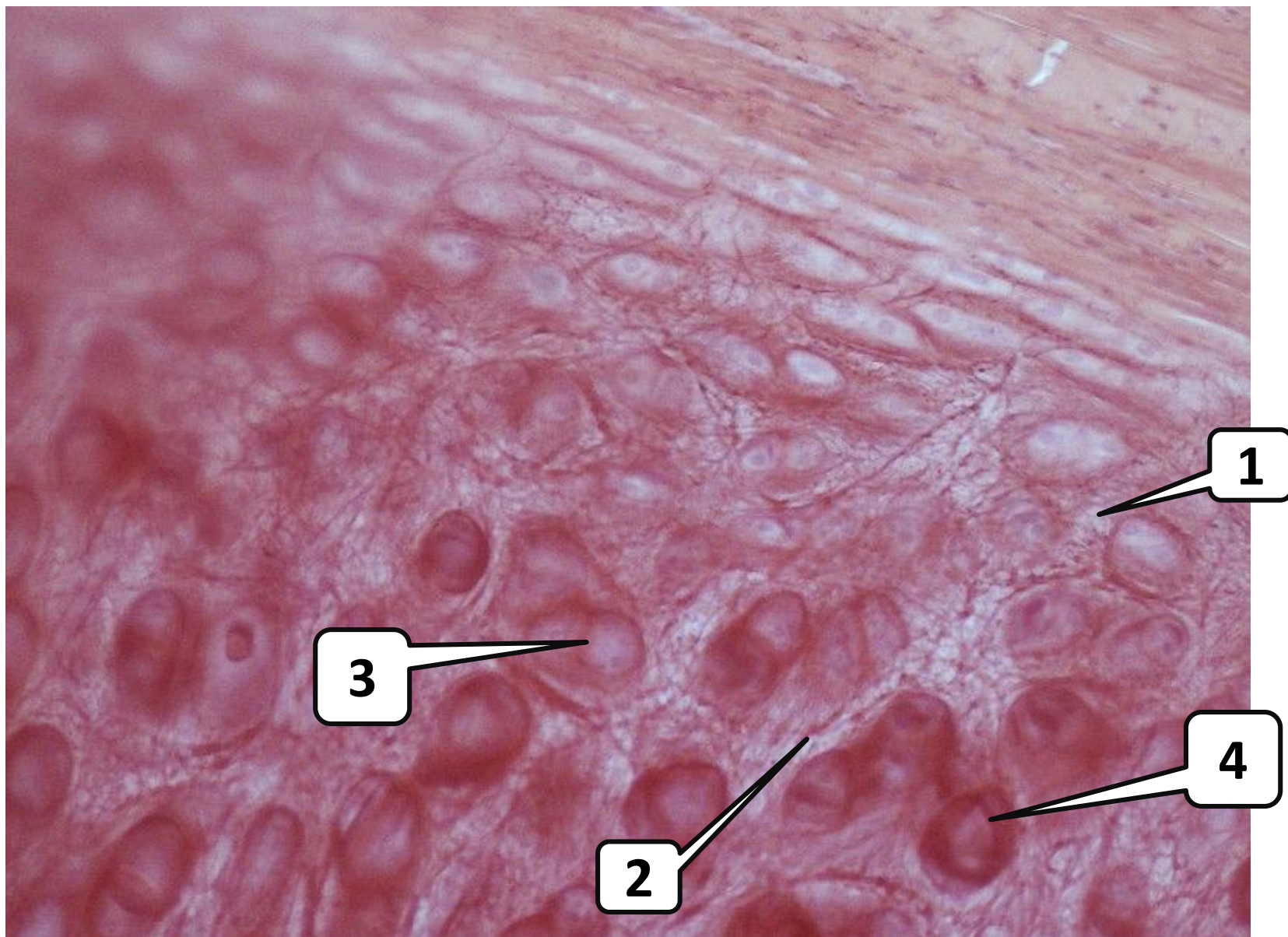

Препарат ?

8

3

5

7

1

2

4

6

