«ОРГАНЫ ЧУВСТВ»

*Кафедра гистологии, эмбриологии, цитологии л/ф
РНИМУ им.Н.И.Пирогова*

*Препарат №93 «Роговица глаза»
Окраска: гематоксинин-эозин*



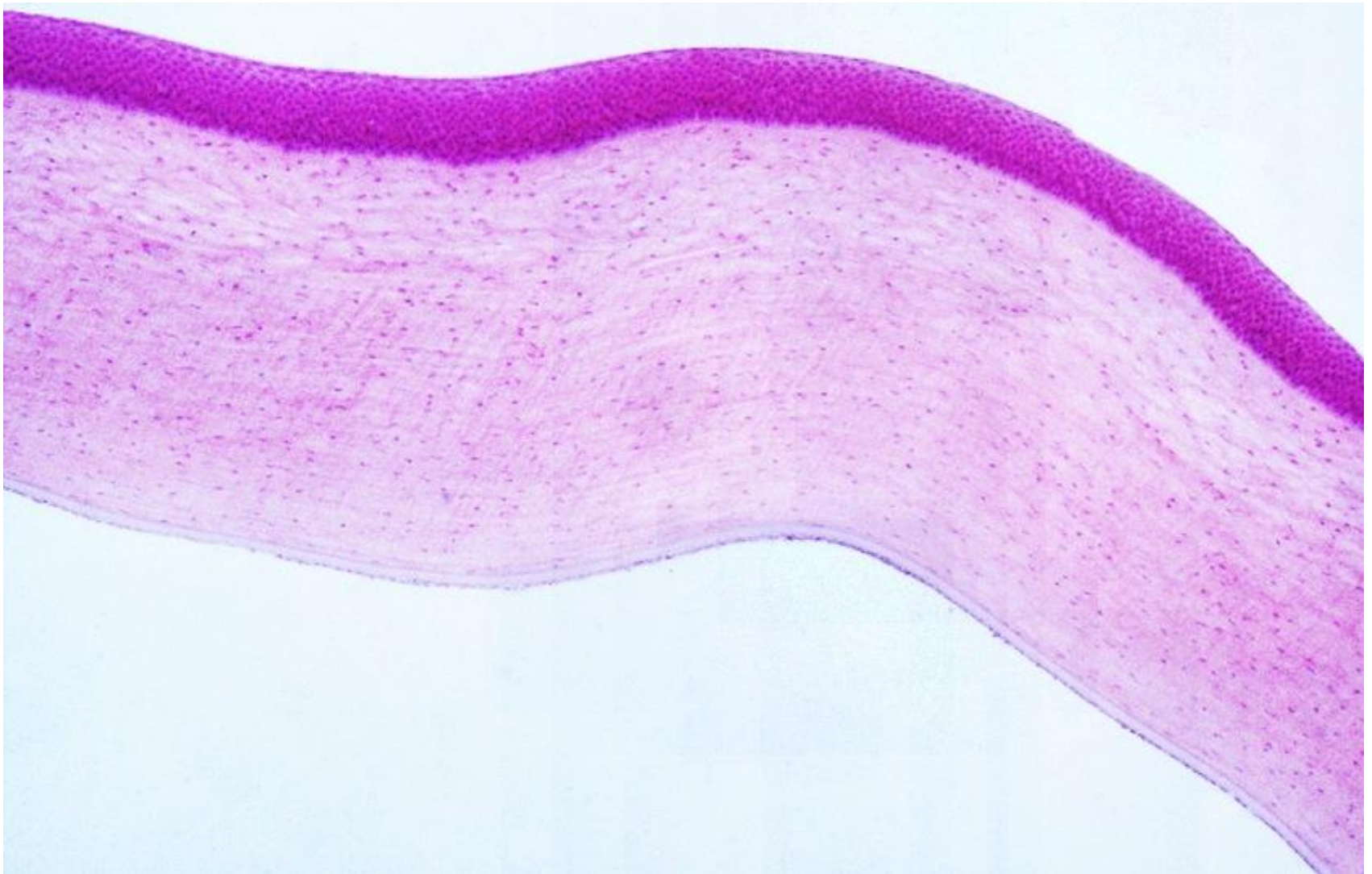

*Препарат №93 «Роговица глаза»
Окраска: гематоксинин-эозин*

Передний эпителий
(многослойный
плоский
неороговевающий)

Передняя
пограничная
мембрана
(боуменова)

Собственное
вещество
роговицы

Задняя
пограничная
мембрана
(десцеметова)

Задний
эпителий
(однослойный
плоский)





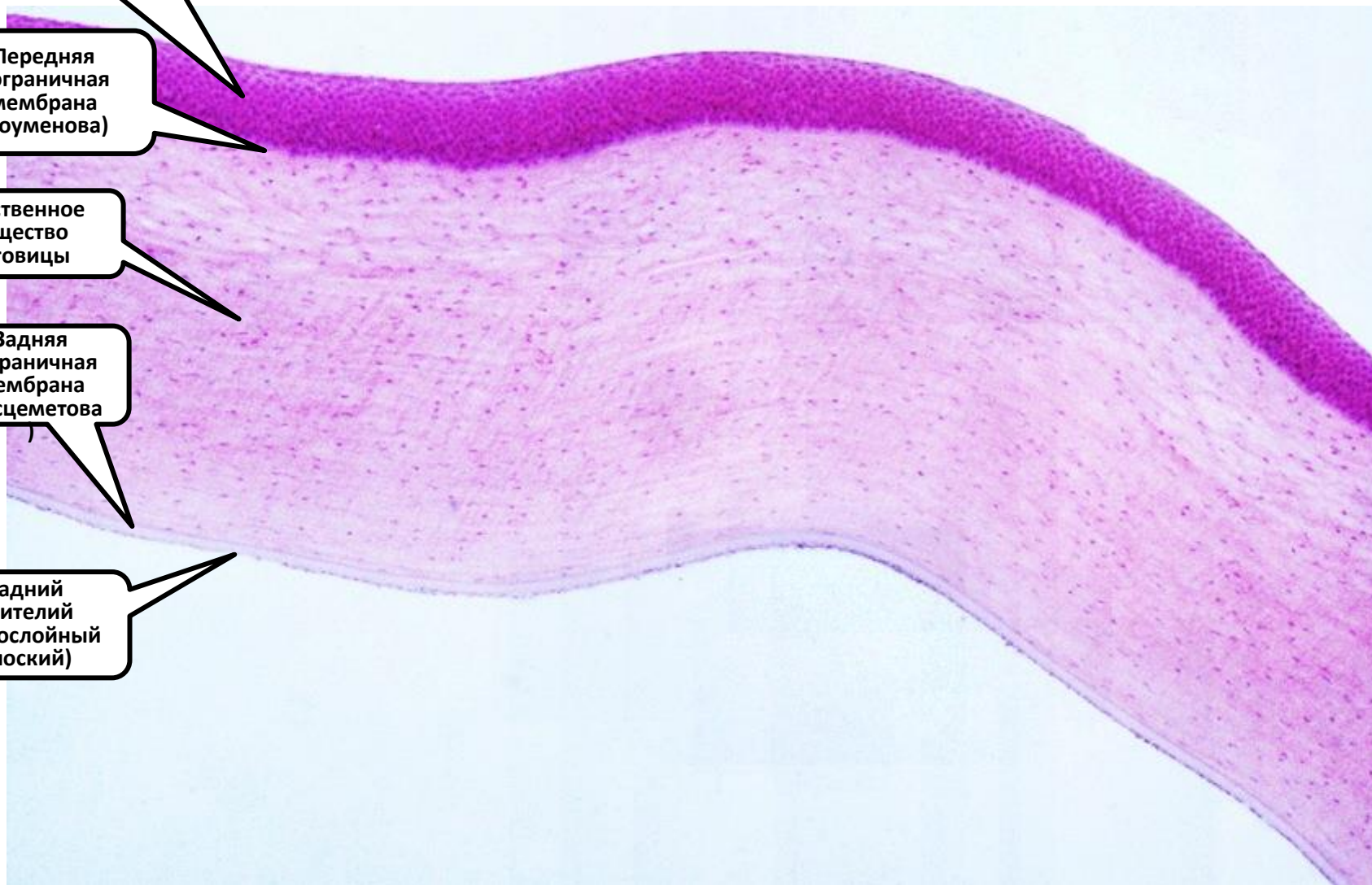

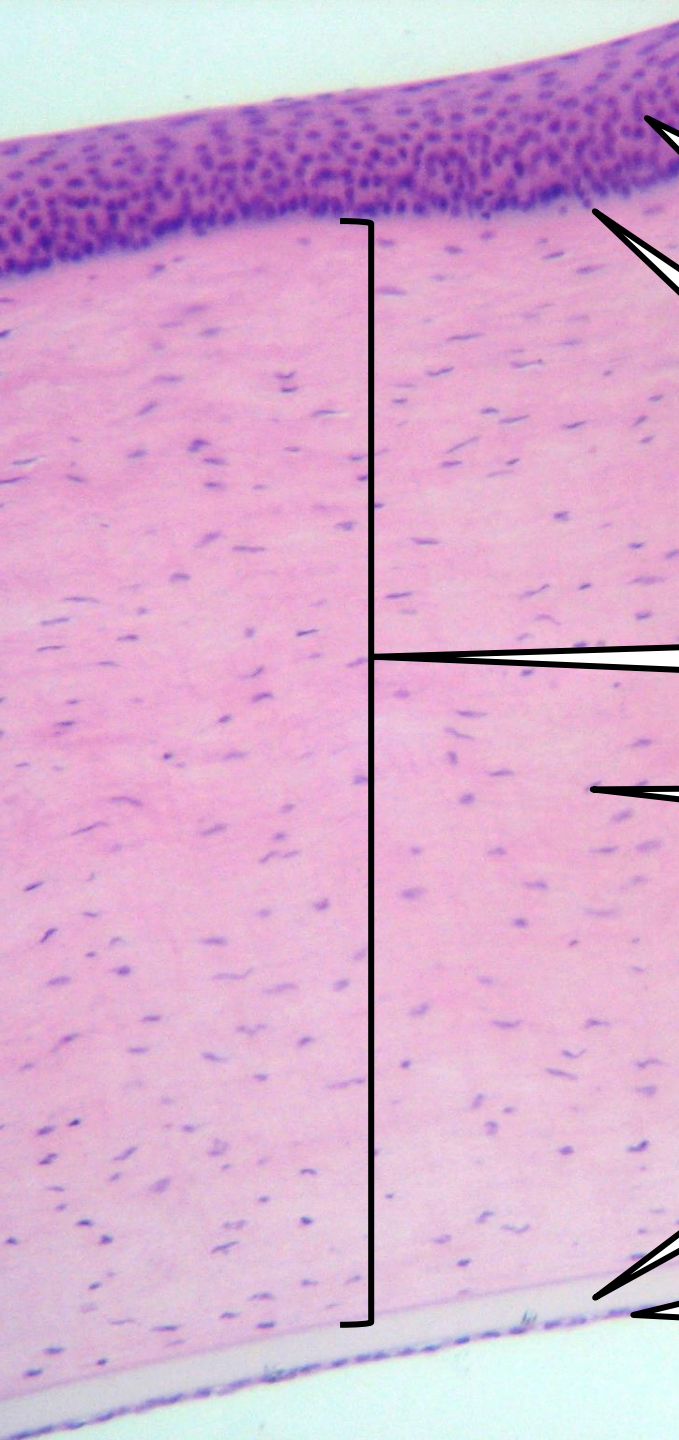

Передний
(многослойный
плоский
неороговевающий)
эпителий

Передняя
пограничная
мембрана
(боуменова)

Собственное
вещество
роговицы

Фibroциты

Пучки
коллагеновых
волокон

Задняя
пограничная
мембрана
(десцemetова)

Задний
эпителий
(однослойный
плоский)



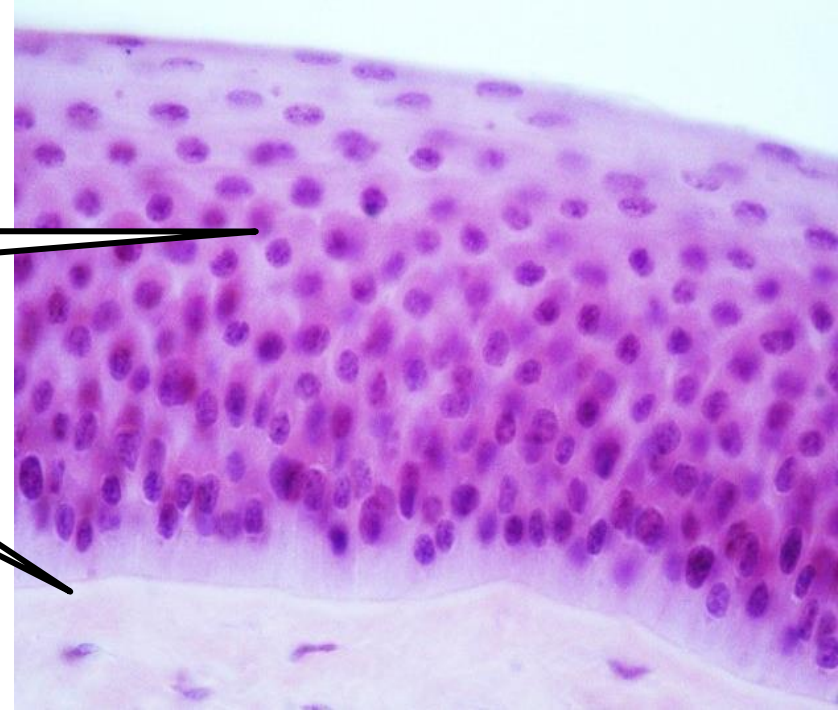

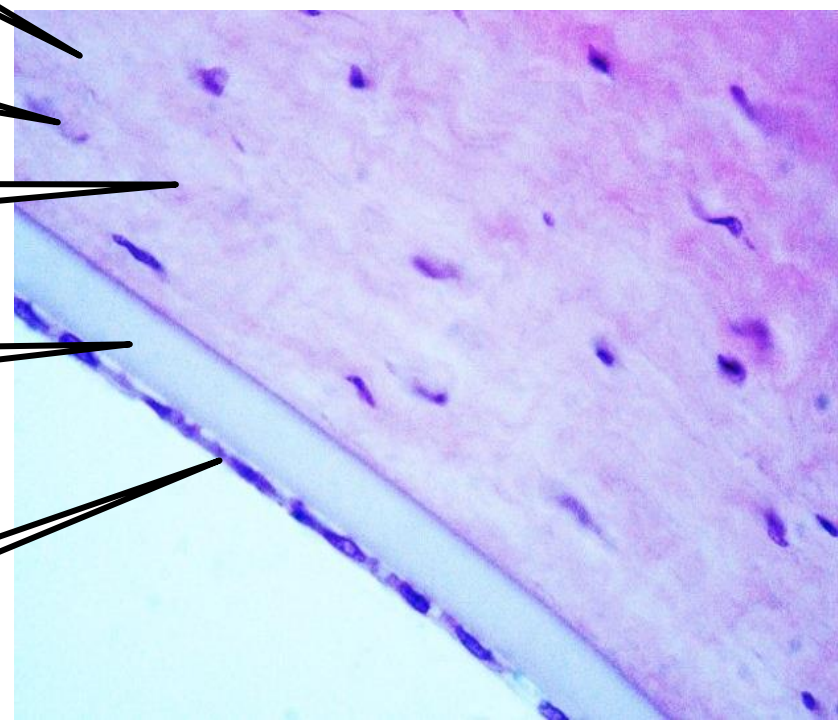

Препарат №95 «Задняя стенка глаза»
Окраска: гематоксинин-эозин



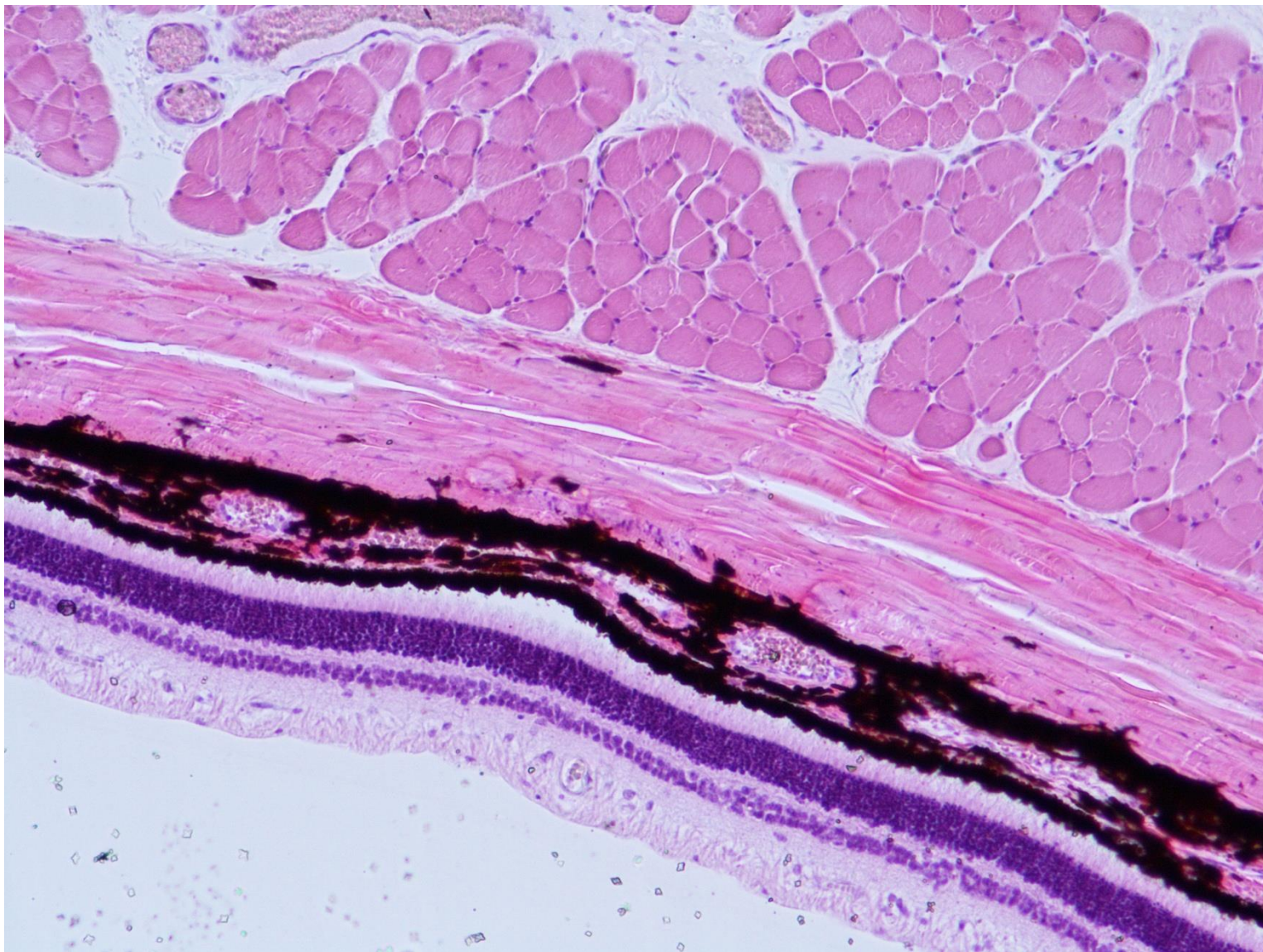

Препарат №95 «Задняя стенка глаза»
Окраска: гематоксинин-эозин

Вены

Ретробульбарная
клетчатка, РВСТ,
жировая ткань

Мышцы глазного
яблока

Фиброзная
оболочка
(склера)

Сосудистая
оболочка

Сетчатая
оболочка

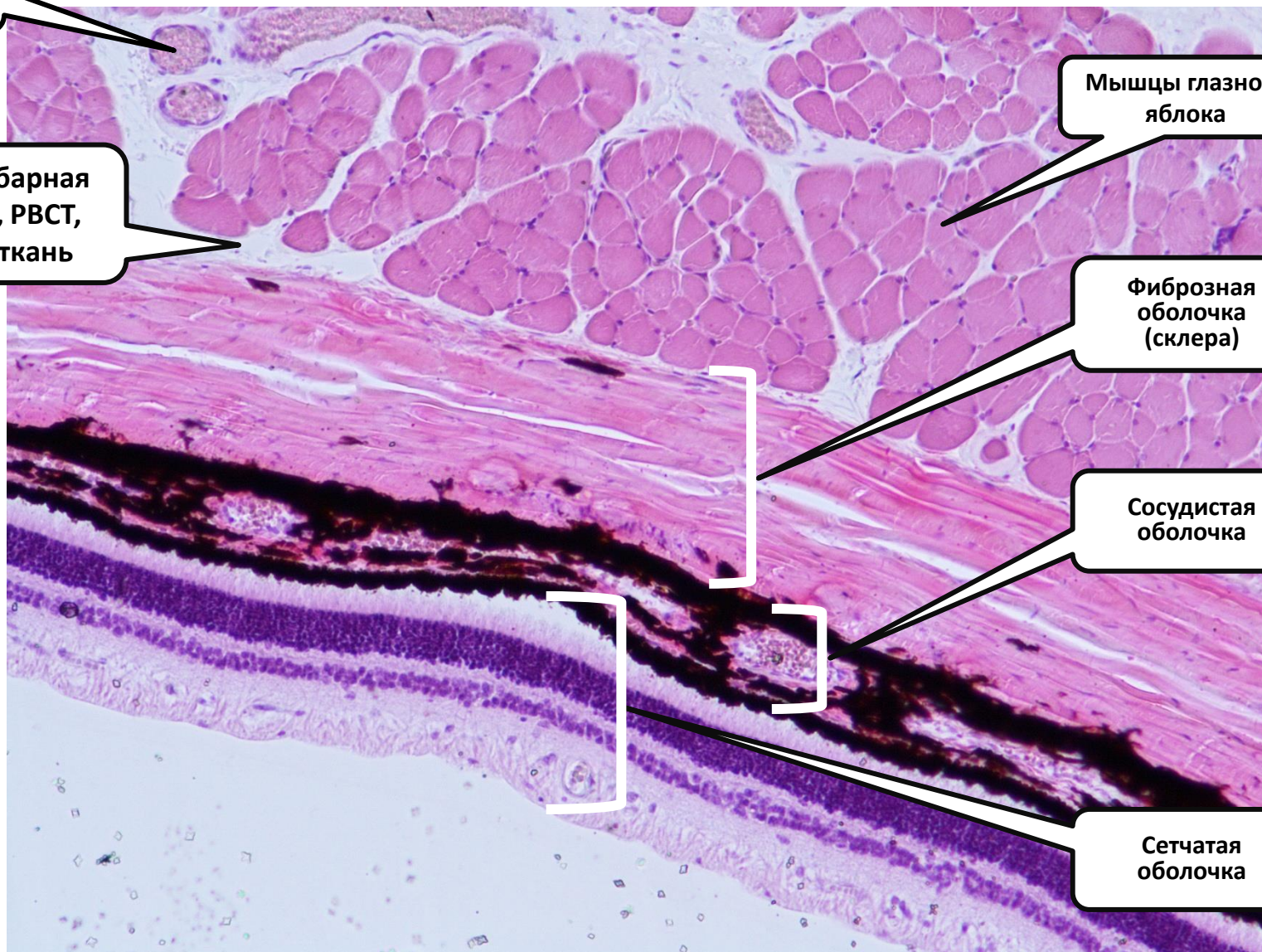

Препарат №95 «Задняя стенка глаза»
Окраска: гематоксин-эозин

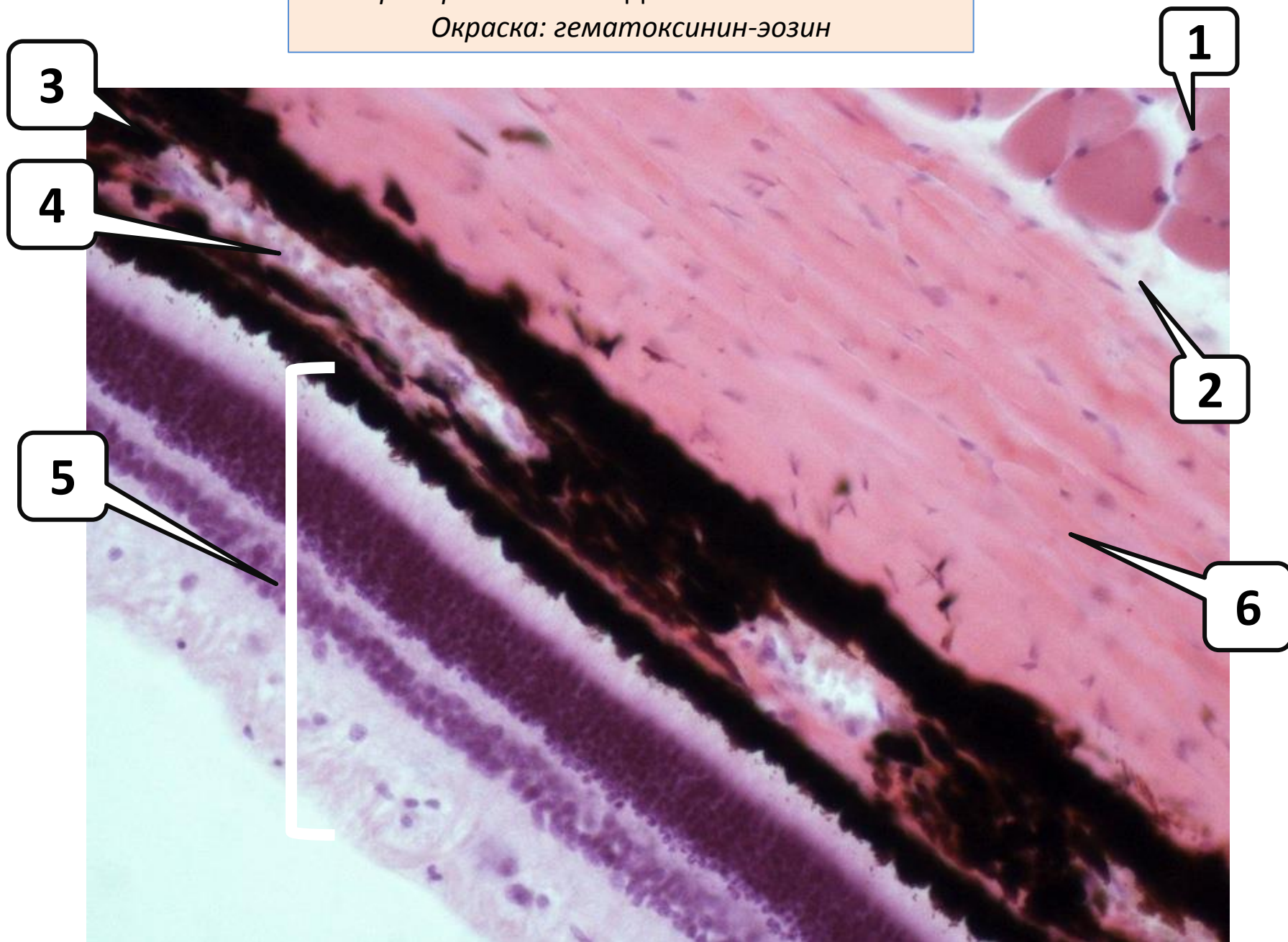

Препарат №95 «Задняя стенка глаза»
Окраска: гематоксин-эозин

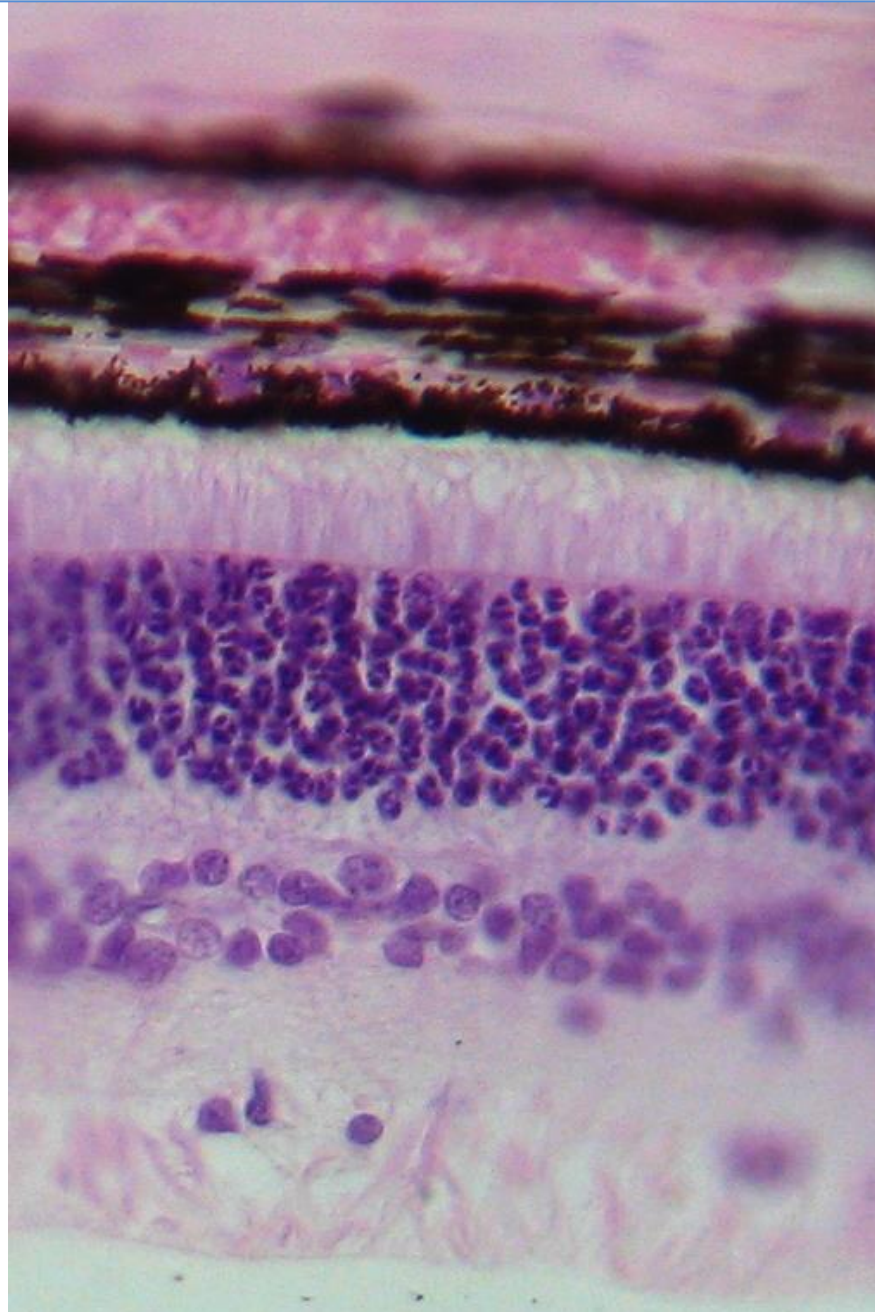

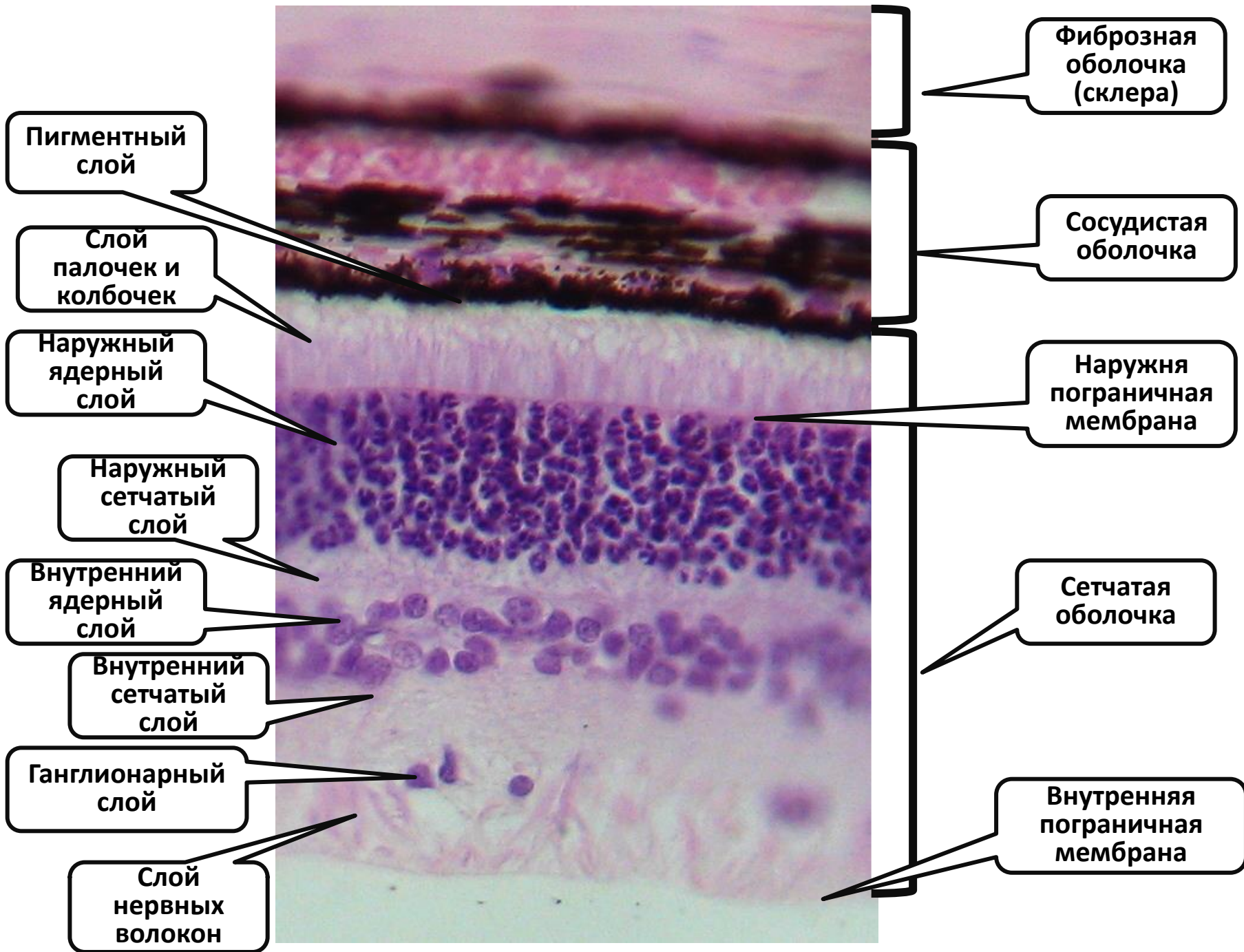

Препарат №95 «Задняя стенка глаза»
Окраска: гематоксинин-эозин

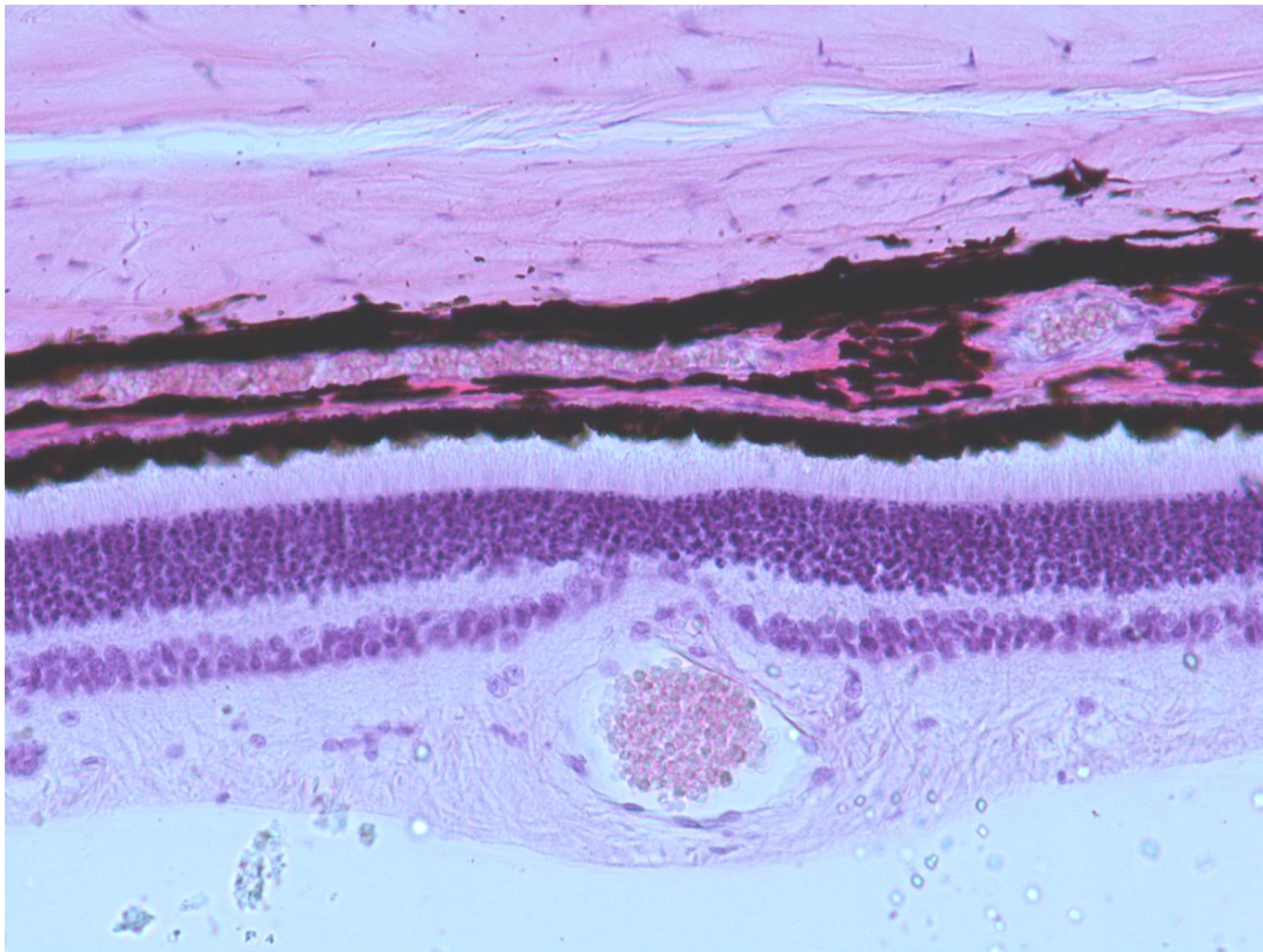

Препарат №95 «Задняя стенка глаза»
Окраска: гематоксинин-эозин



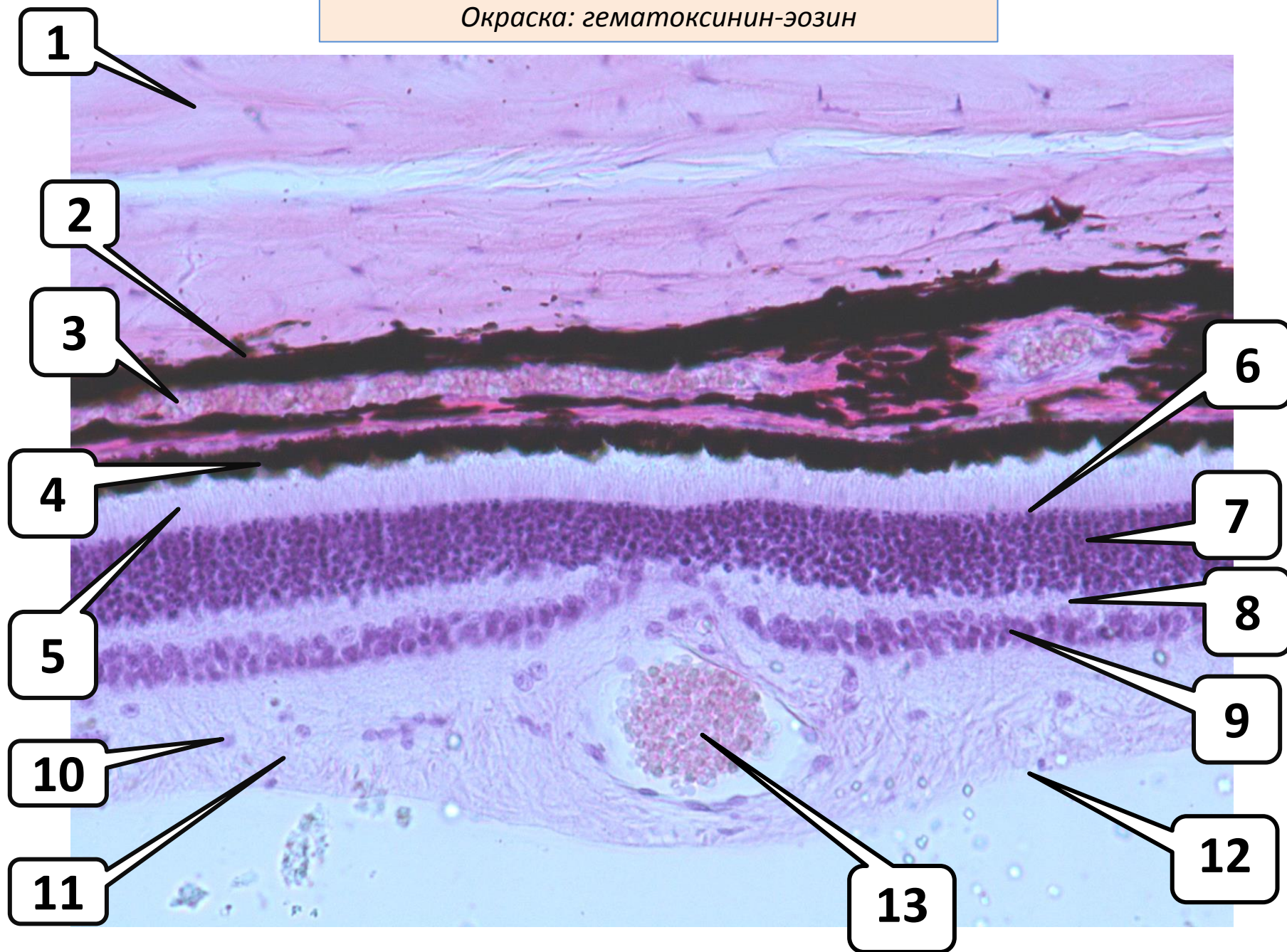

Препарат №95 «Задняя стенка глаза»
Окраска: гематоксин-эозин

Слепое пятно



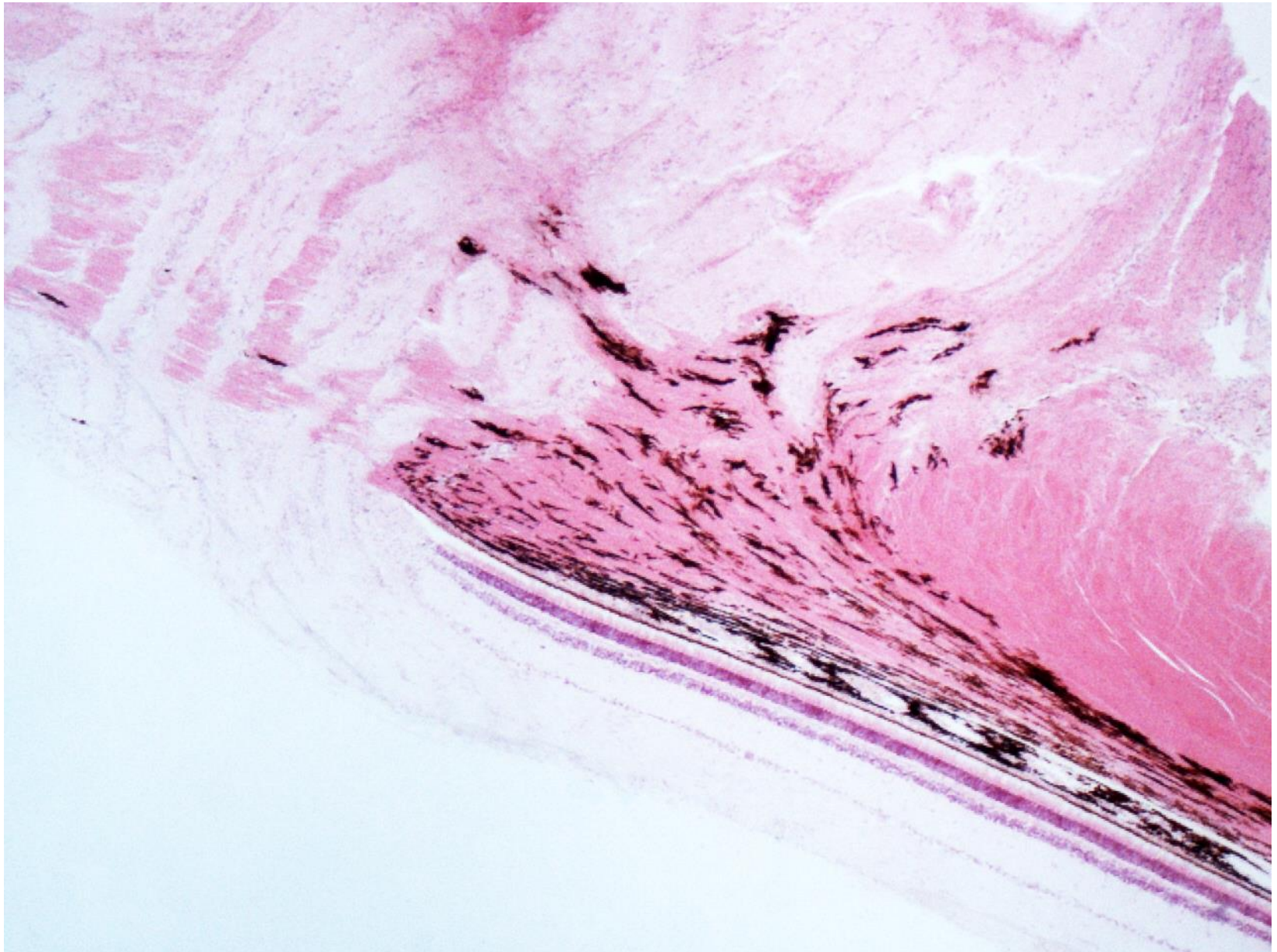

Препарат №95 «Задняя стенка глаза»
Окраска: гематоксин-эозин

Слепое пятно

Зрительный
нерв

Фиброзная
оболочка
(склера)

Сосудистая
оболочка

Зрительный
нерв

Сетчатая
оболочка

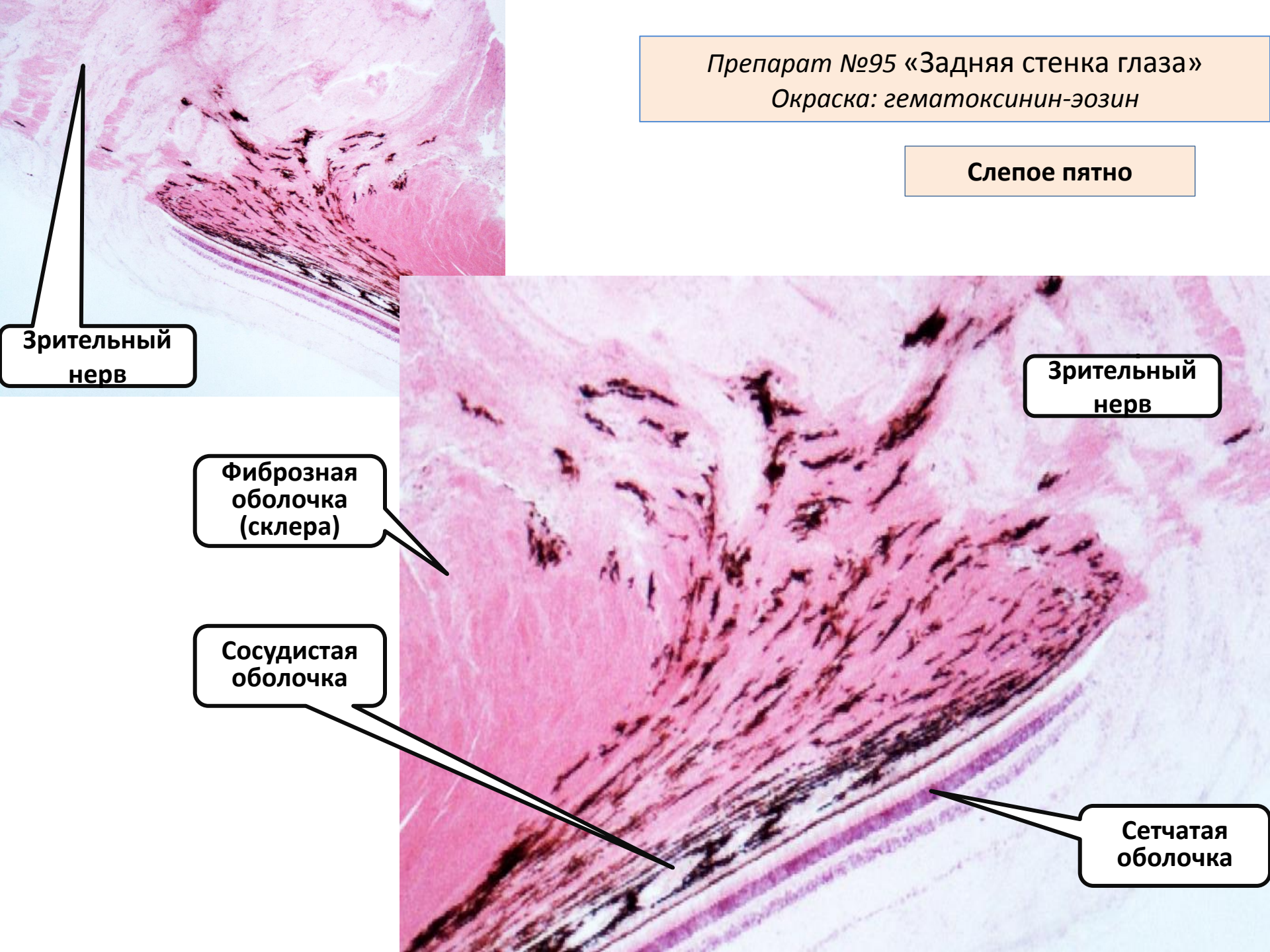

Препарат №95 «Задняя стенка глаза»
Окраска: гематоксинин-эозин

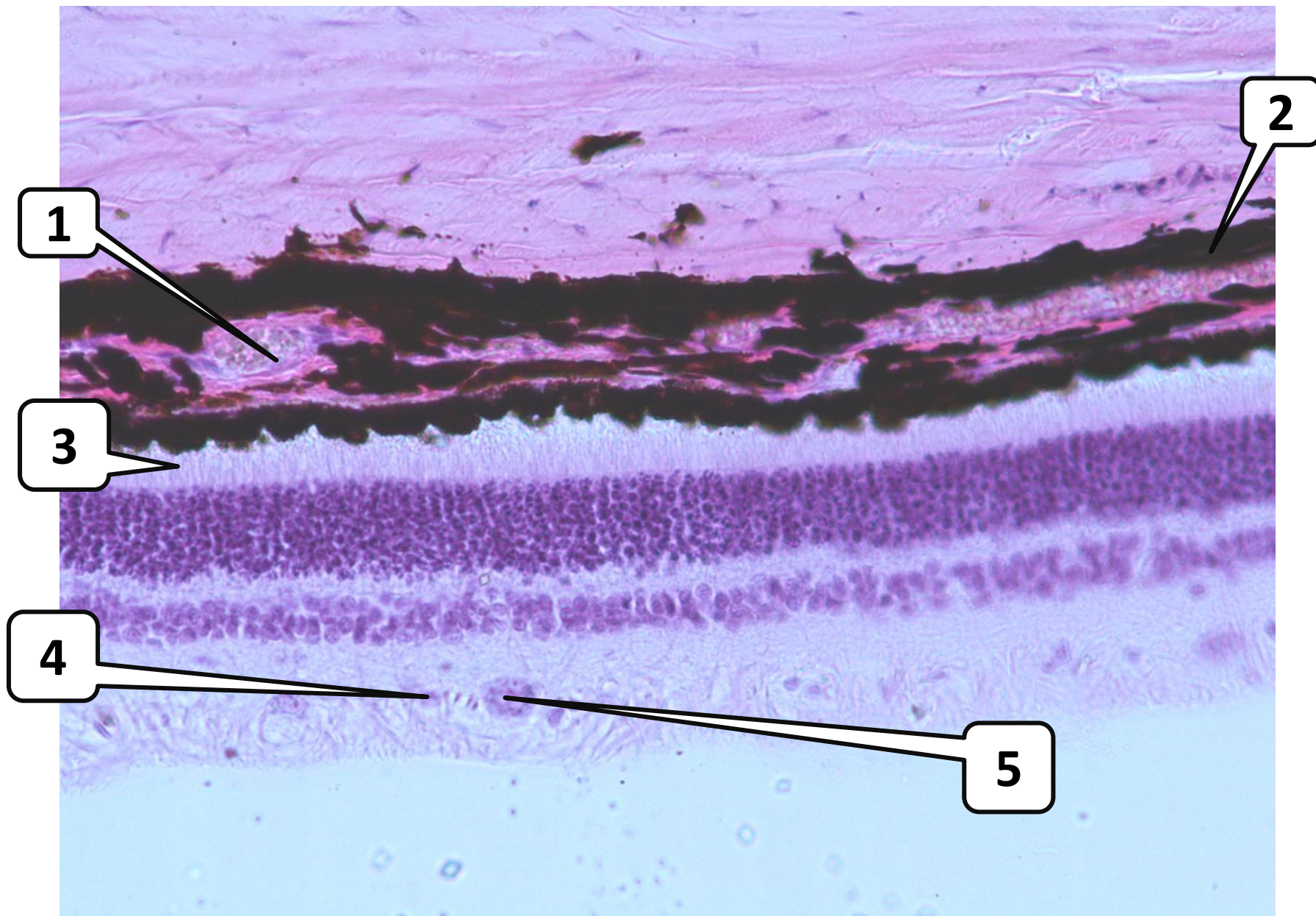

Препарат №96 «Улитка внутреннего уха. Аксиальный (осевой) срез»
Окраска: гематоксинин-эозин

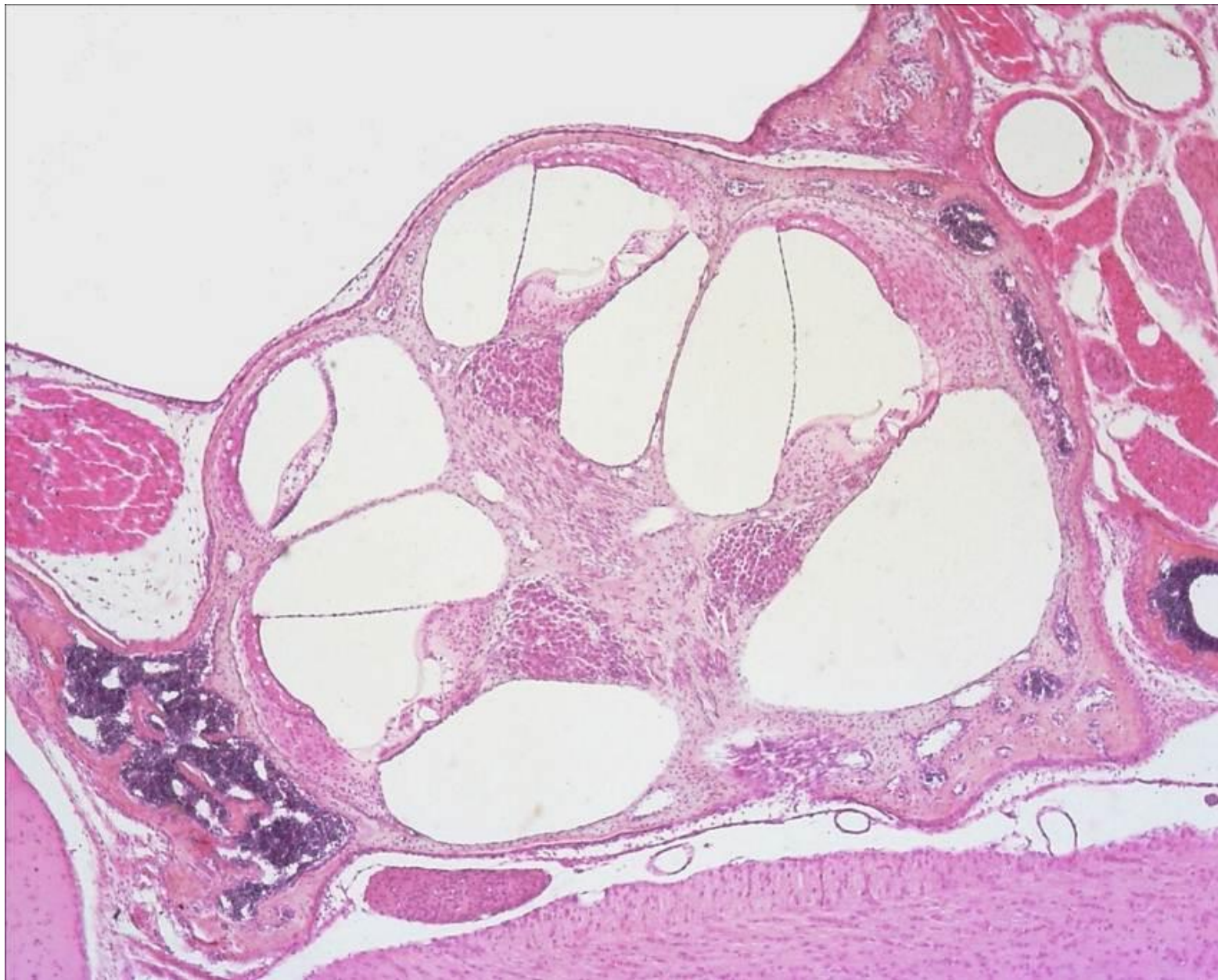

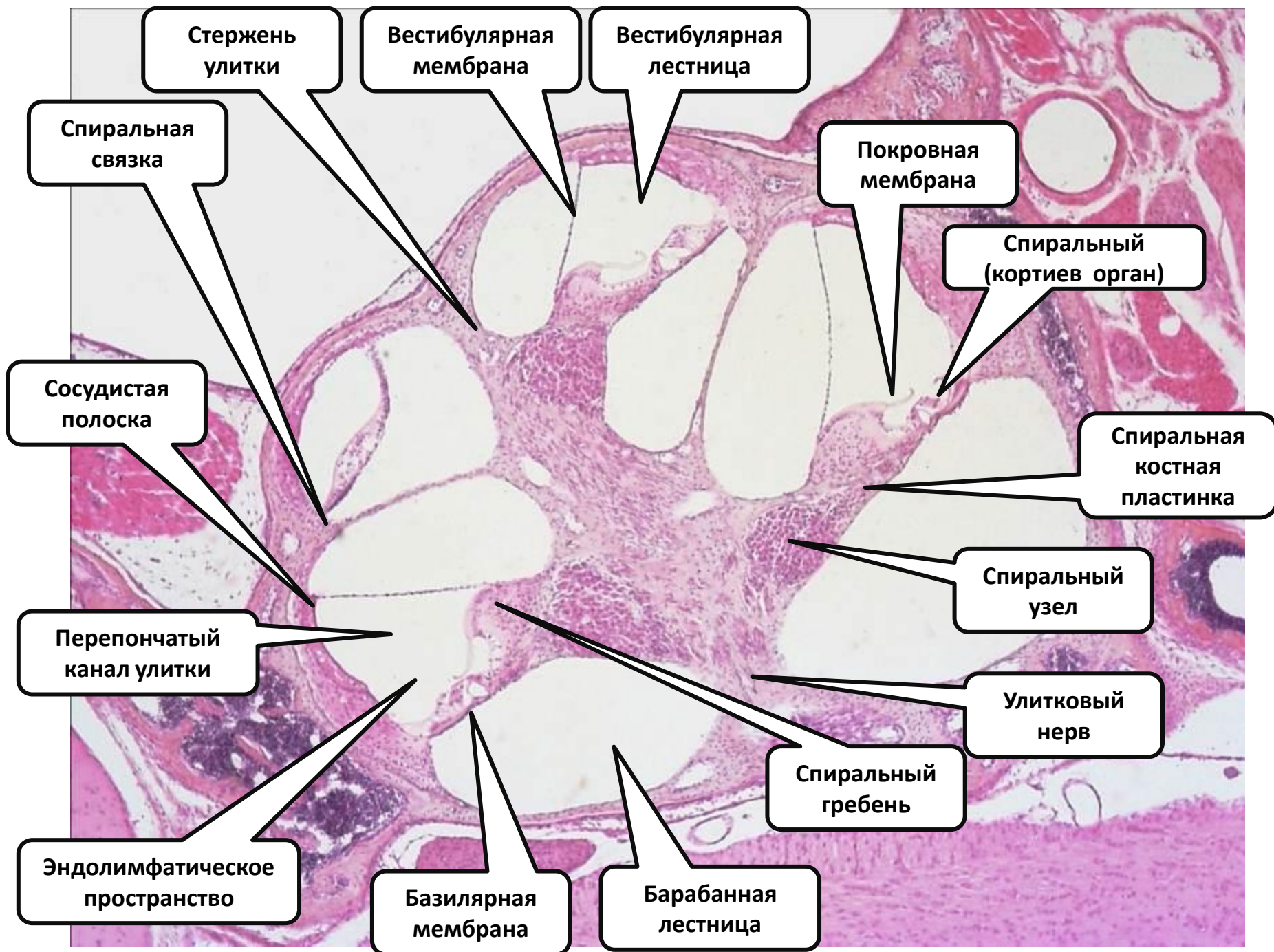

Препарат №96 «Улитка внутреннего уха. Аксиальный (осевой) срез»
Окраска: гематоксинин-эозин



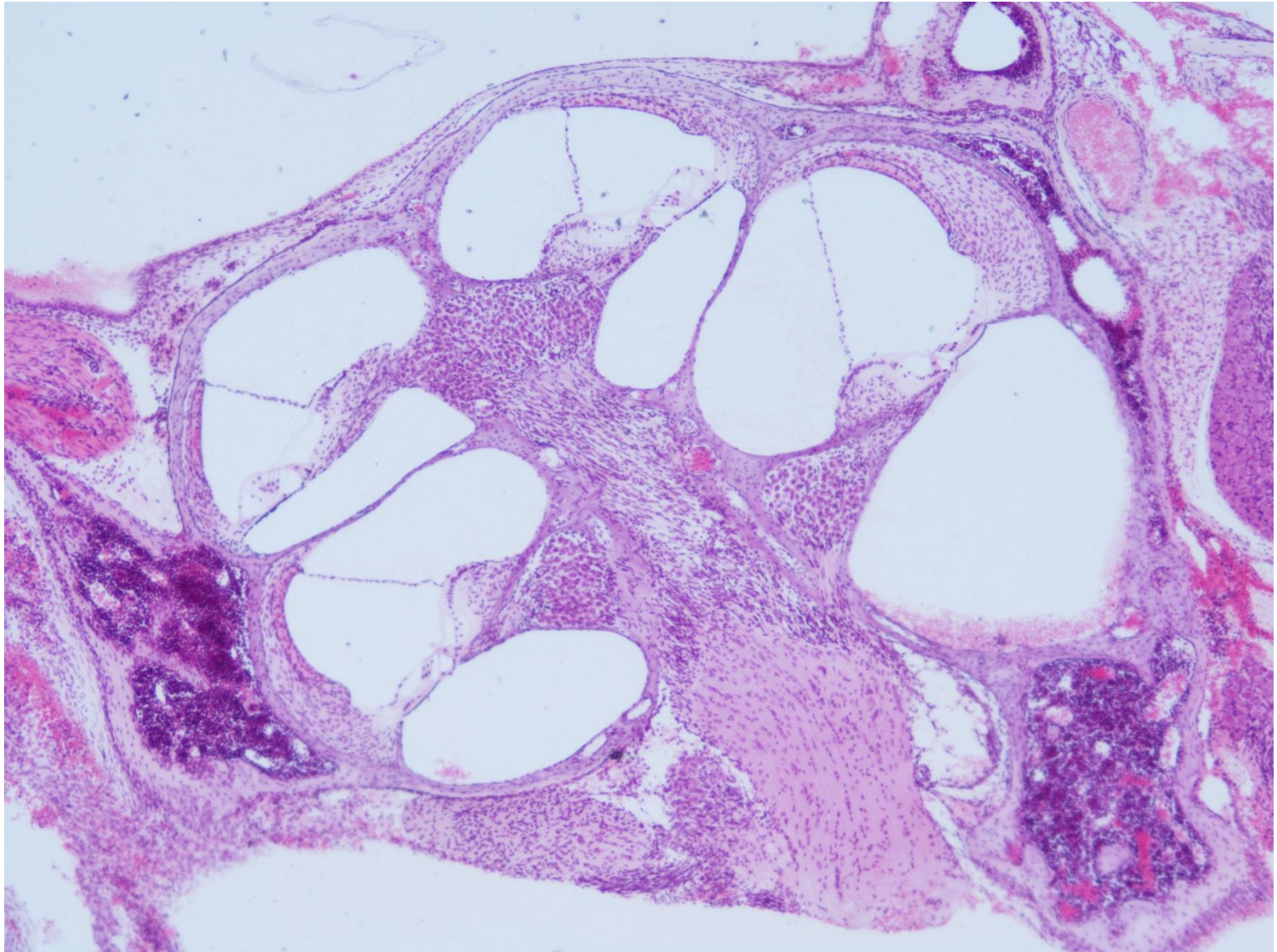

Препарат №96 «Улитка внутреннего уха. Аксиальный (осевой) срез»
Окраска: гематоксинин-эозин

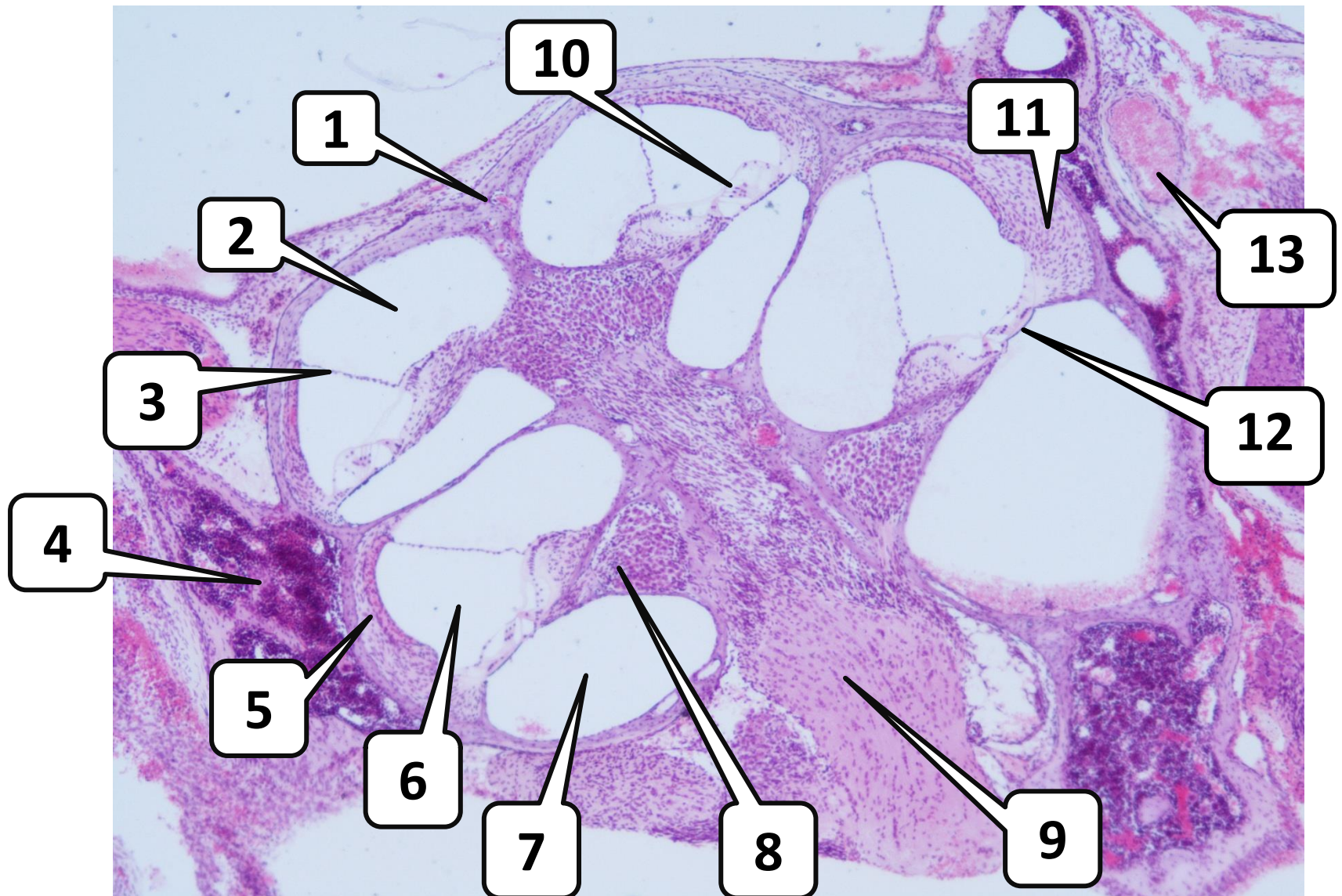

Препарат №96 «Улитка внутреннего уха. Аксиальный (осевой) срез»
Окраска: гематоксинин-эозин

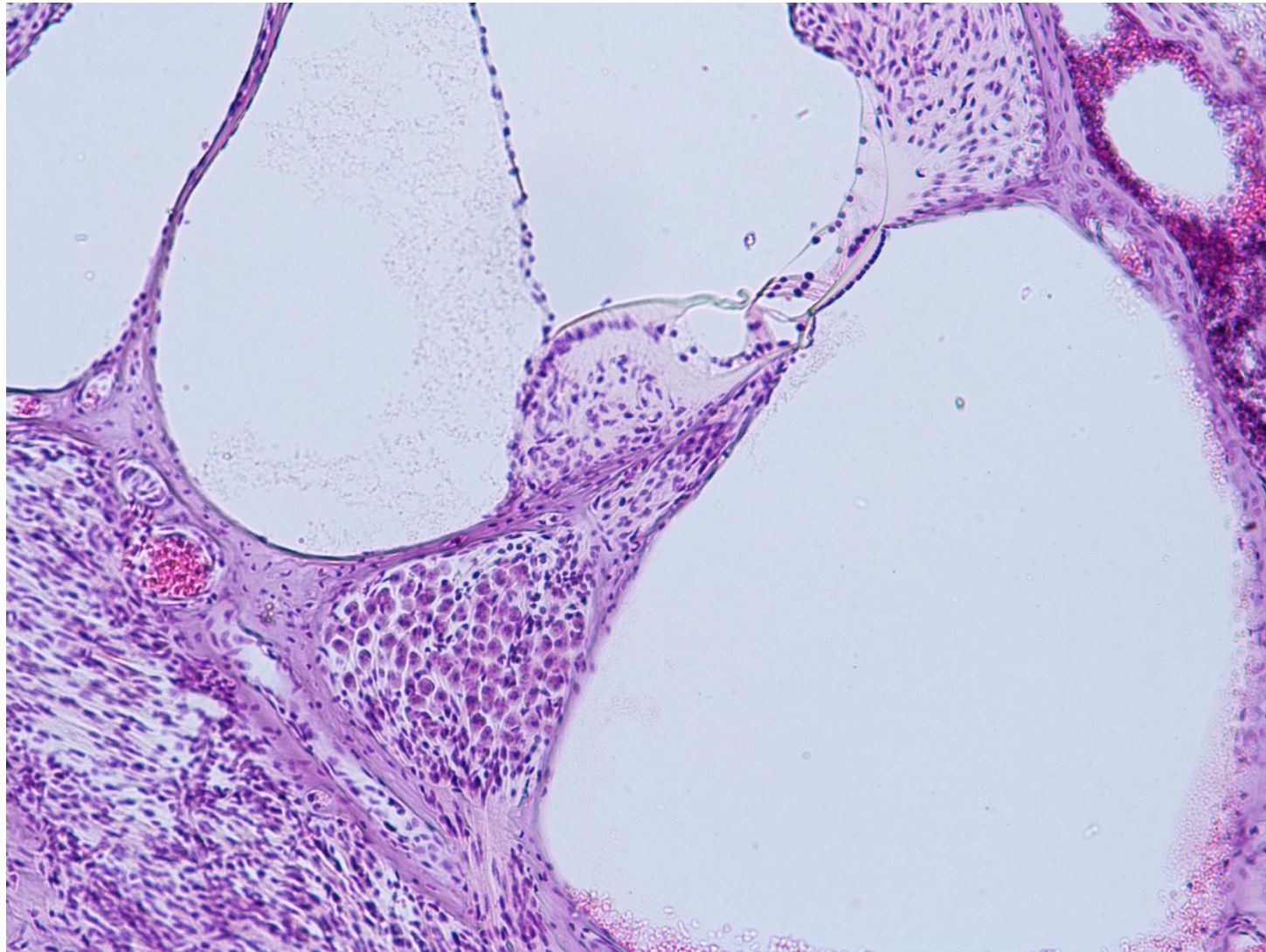

Препарат №96 «Улитка внутреннего уха. Аксиальный (осевой) срез»

Окраска: гематоксинин-эозин



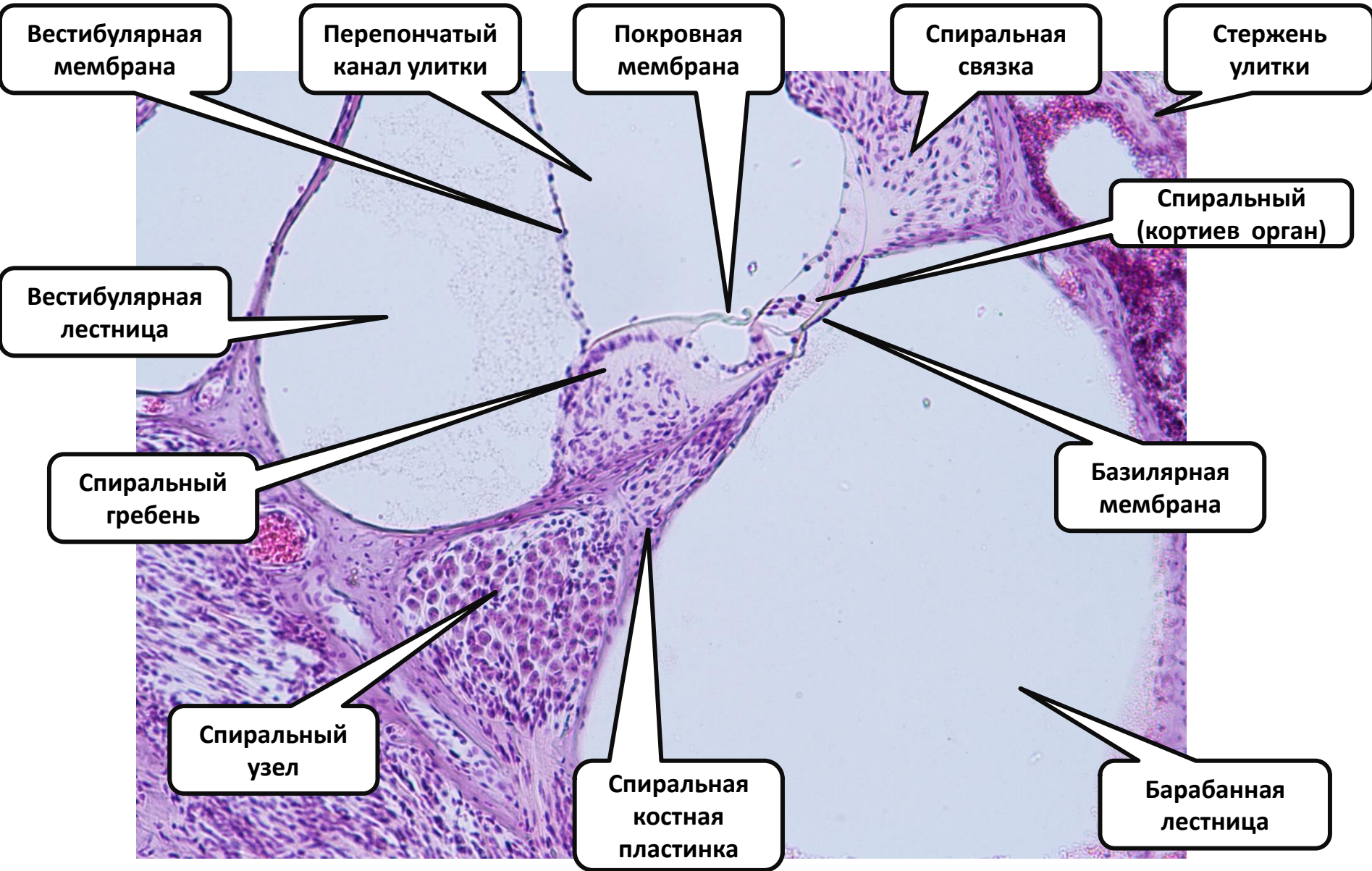

Препарат №96 «Улитка внутреннего уха. Аксиальный (осевой) срез»
Окраска: гематоксинин-эозин



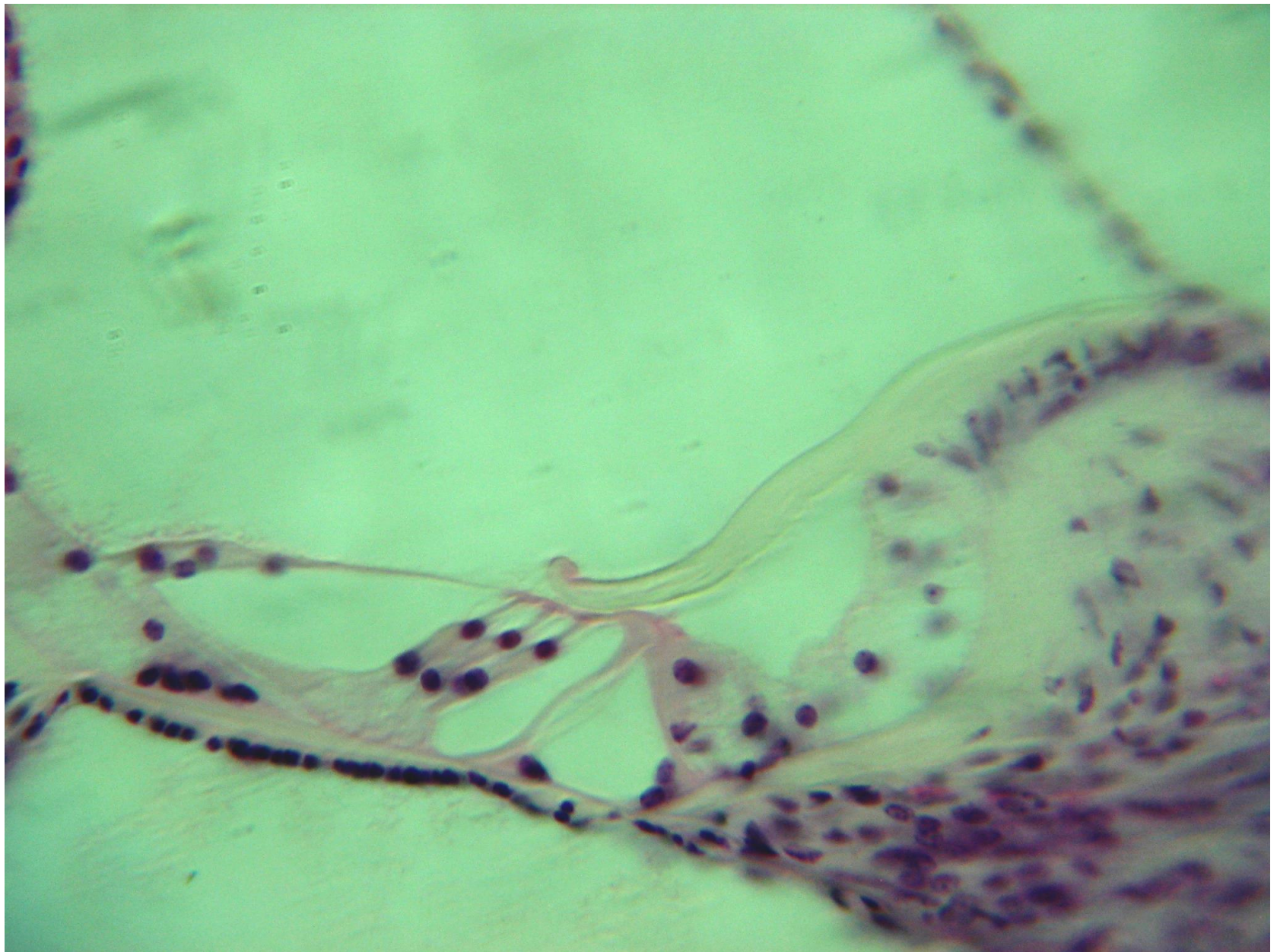

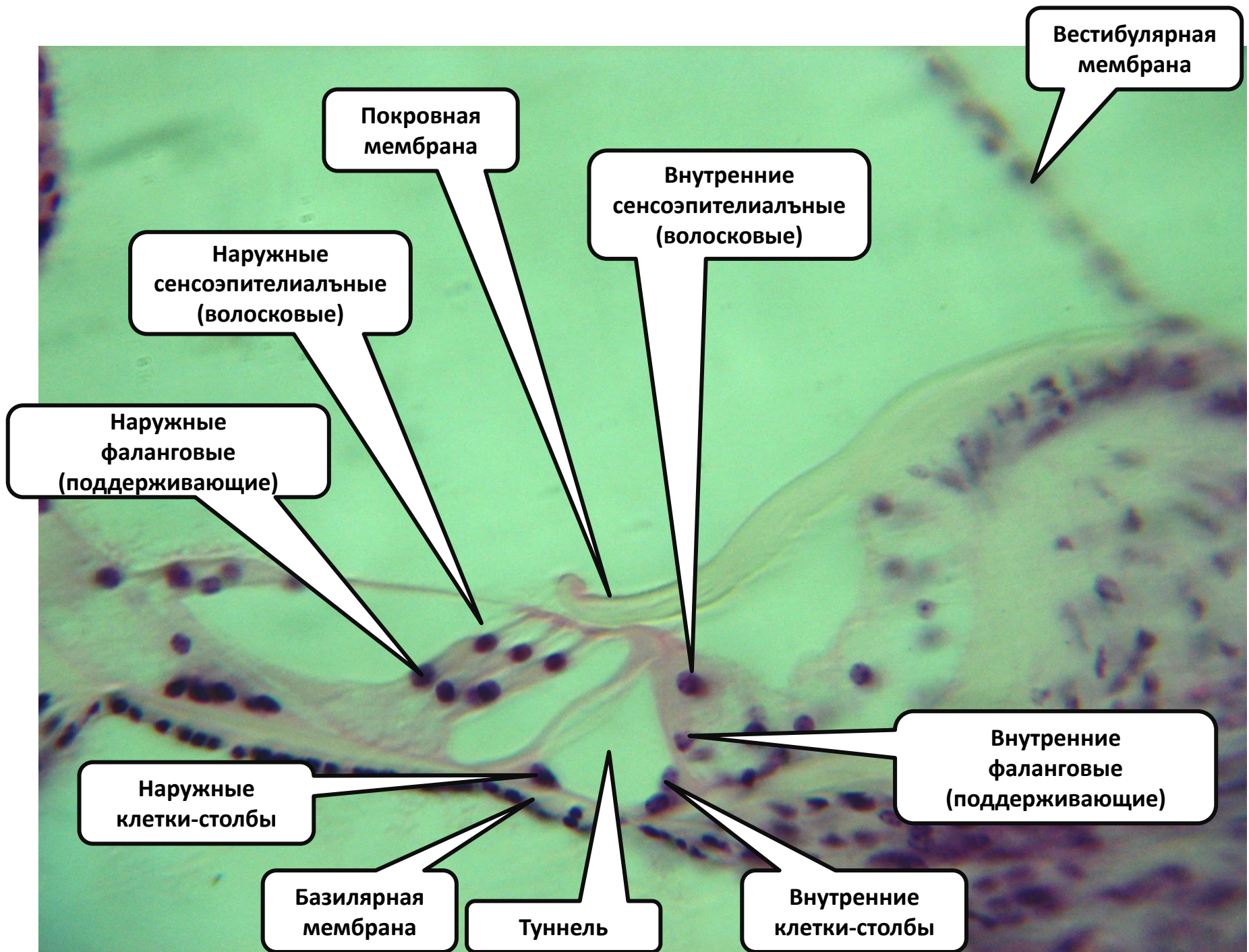

Препарат №96 «Улитка внутреннего уха. Аксиальный (осевой) срез»

Окраска: гематоксин-эозин



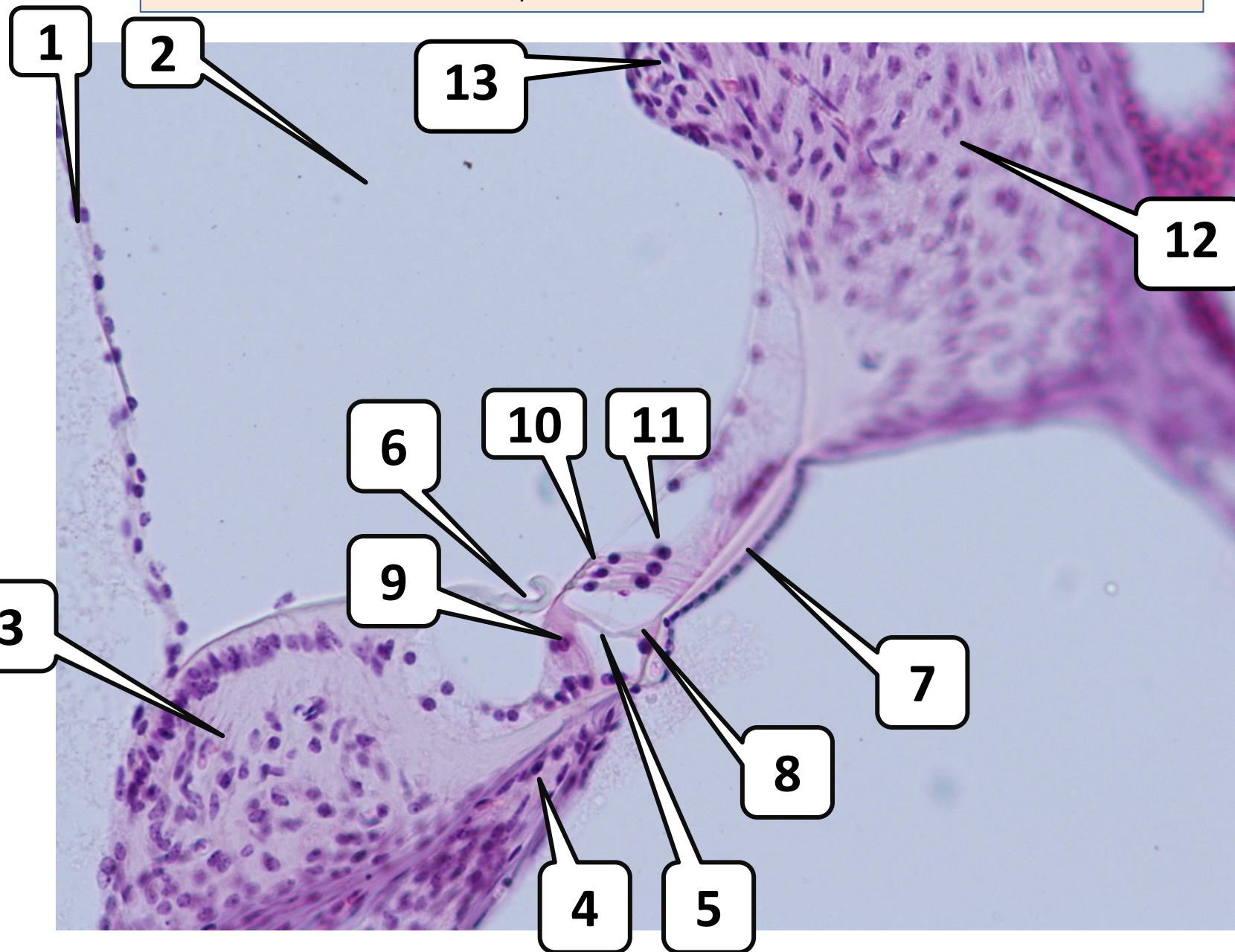

Препарат №98 «Вкусовые почки (луковицы) листовидных сосочков. Срез языка»
Окраска: гематоксинин-эозин



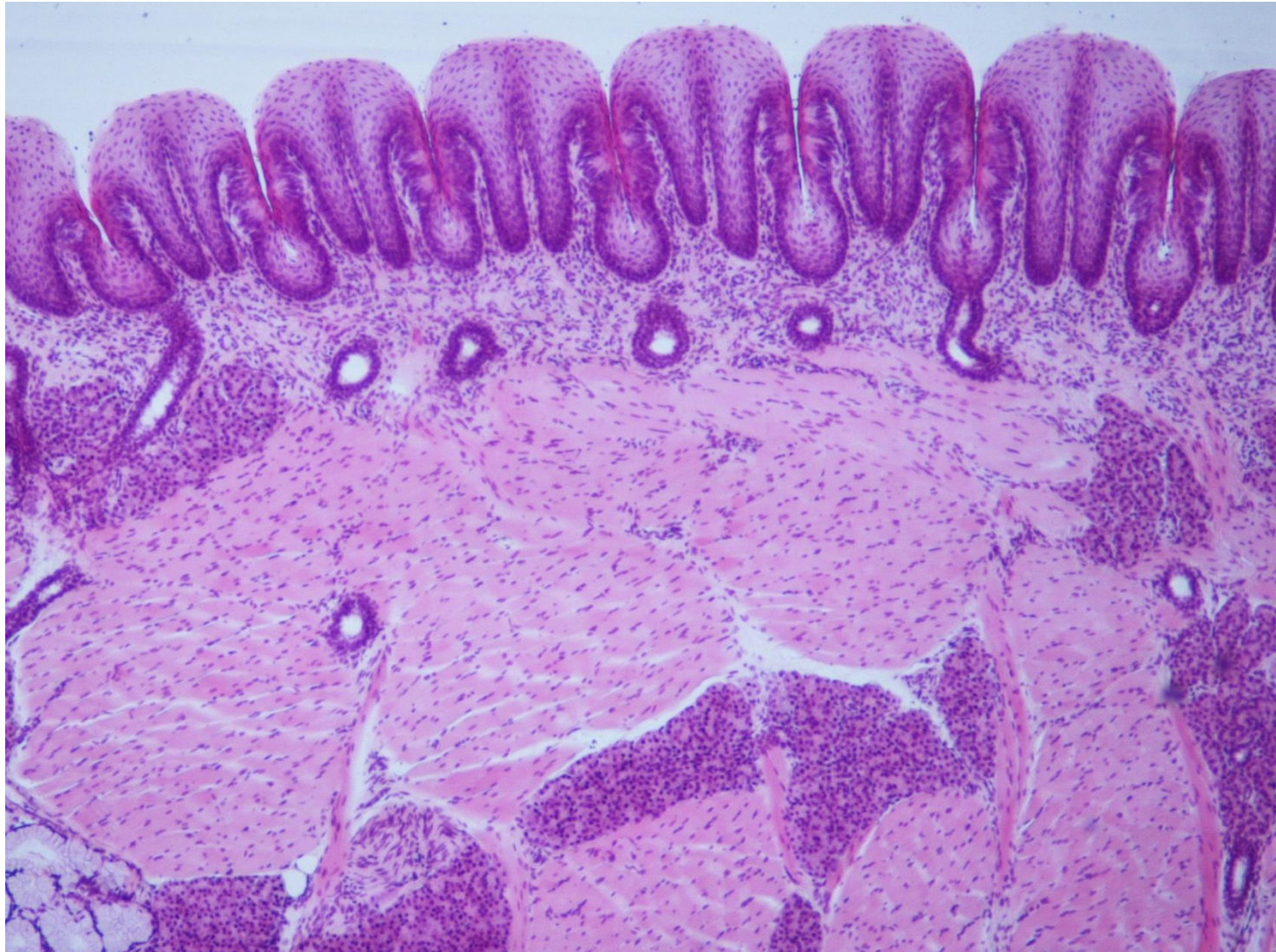

Препарат №98 «Вкусовые почки (луковицы) листовидных сосочков. Срез языка»
Окраска: гематоксинин-эозин

Листовидные
сосочки

Вкусовые
почки

Проток
железы

Слюнные
слизистые
железы

Слюнные
серозные
железы



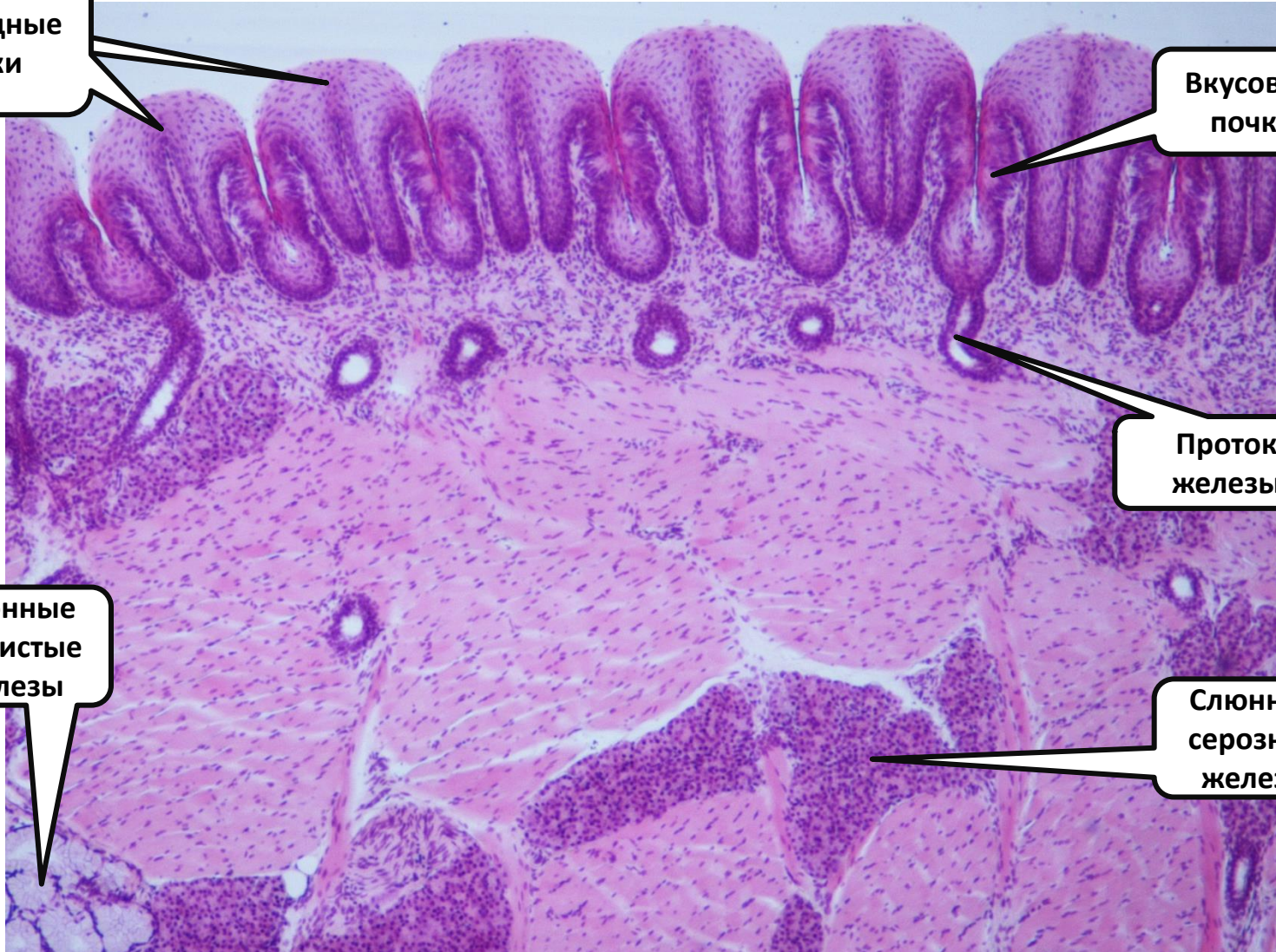

Препарат №98 «Вкусовые почки (луковицы) листовидных сосочков. Срез языка»
Окраска: гематоксинин-эозин



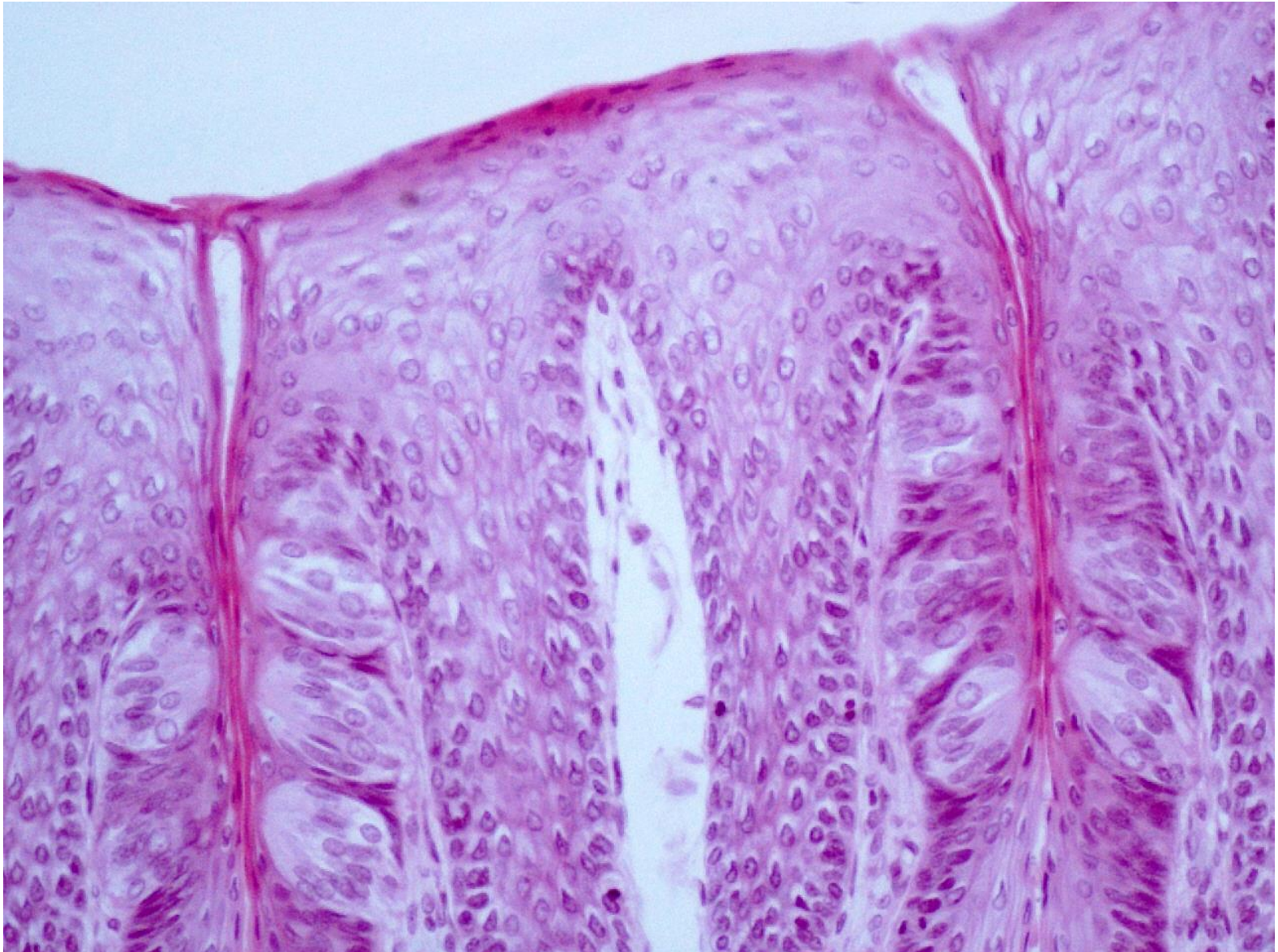

*Препарат №98 «Вкусовые почки (луковицы) листовидных сосочков. Срез языка»
Окраска: гематоксинин-эозин*



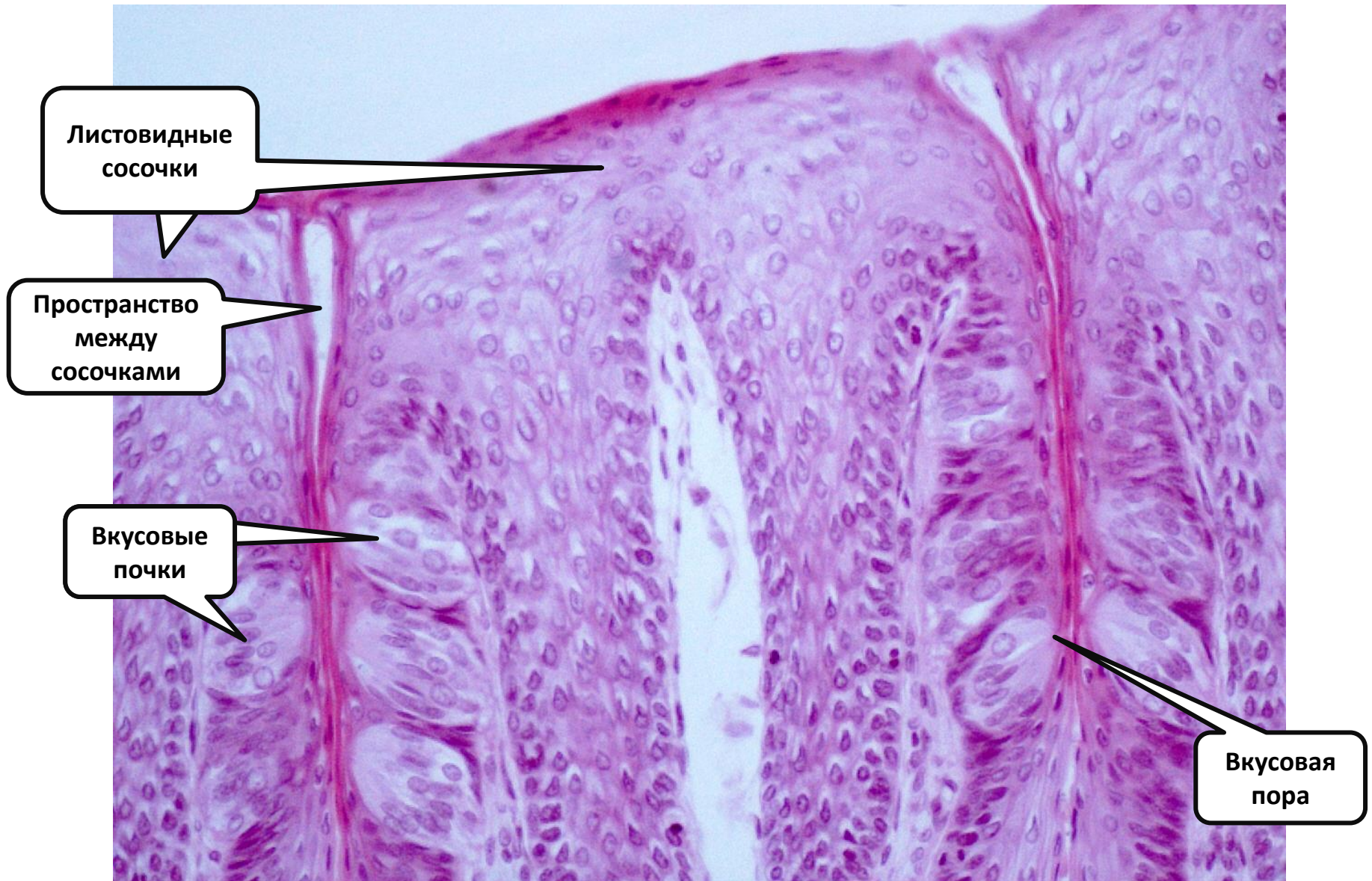

Препарат №98 «Вкусовые почки (луковицы) листовидных сосочков. Срез языка»
Окраска: гематоксинин-эозин



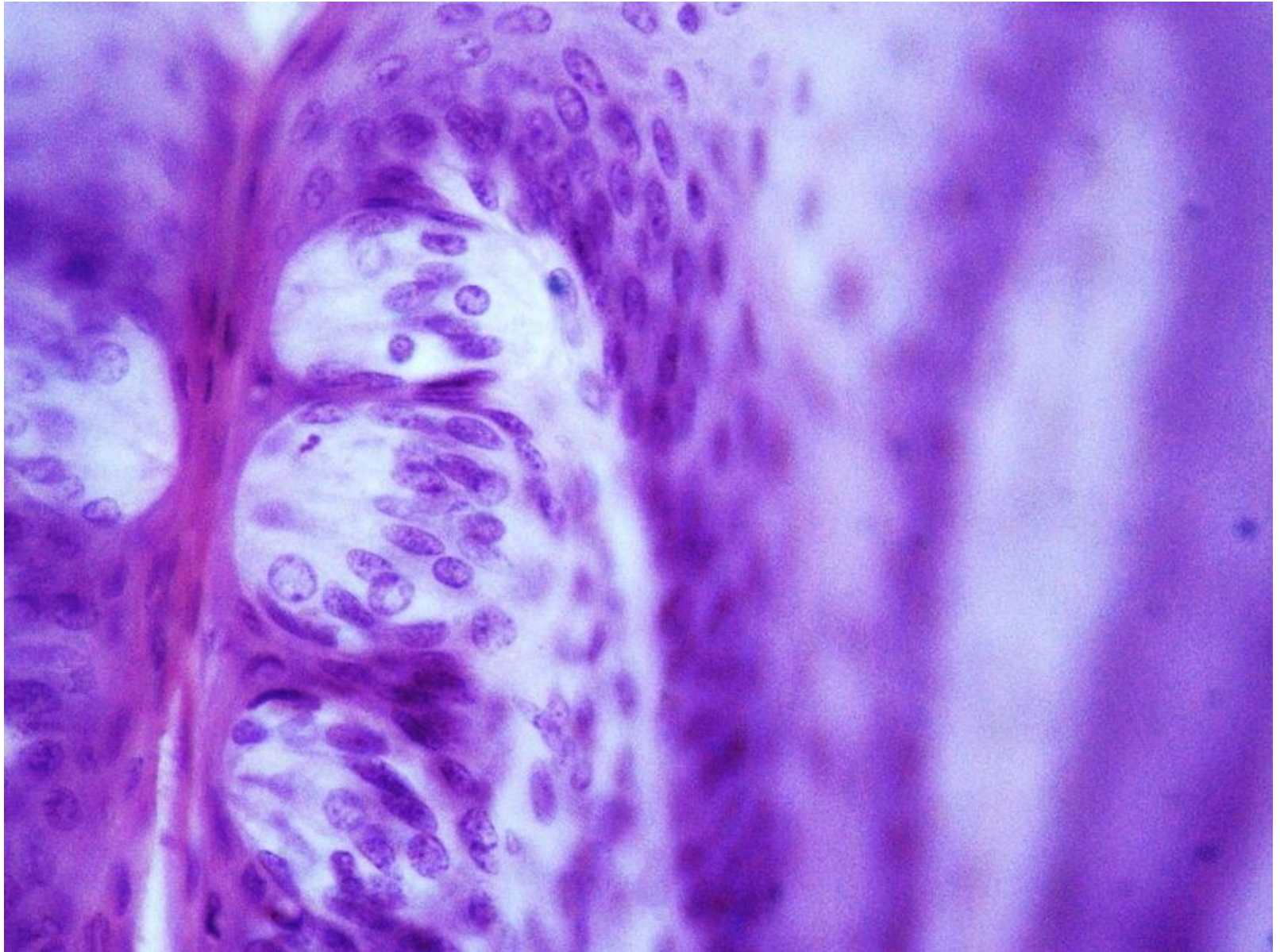

Препарат №98 «Вкусовые почки (луковицы) листовидных сосочков. Срез языка»

Окраска: гематоксинин-эозин

