СОЕДИНИТЕЛЬНЫЕ ТКАНИ (волокнистые, со специальными свойствами, эмбриональные)

Кафедра гистологии, эмбриологии и цитологии л/ф РНИМУ им.Н.И.Пирогова

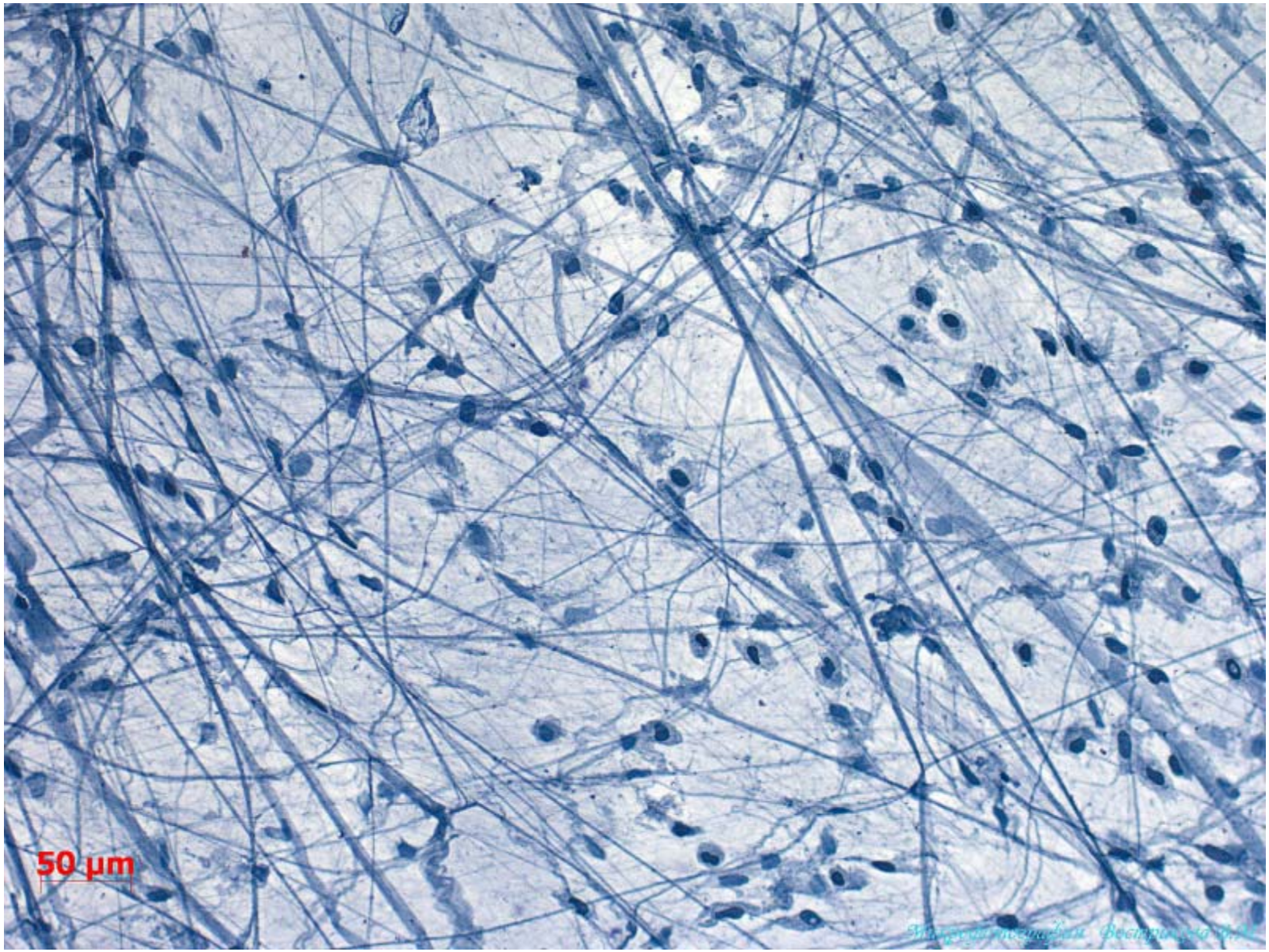
50 µm

Препарат №55 «Рыхлая волокнистая соединительная ткань. Пленочный препарат»
Окраска: железный гематоксилин

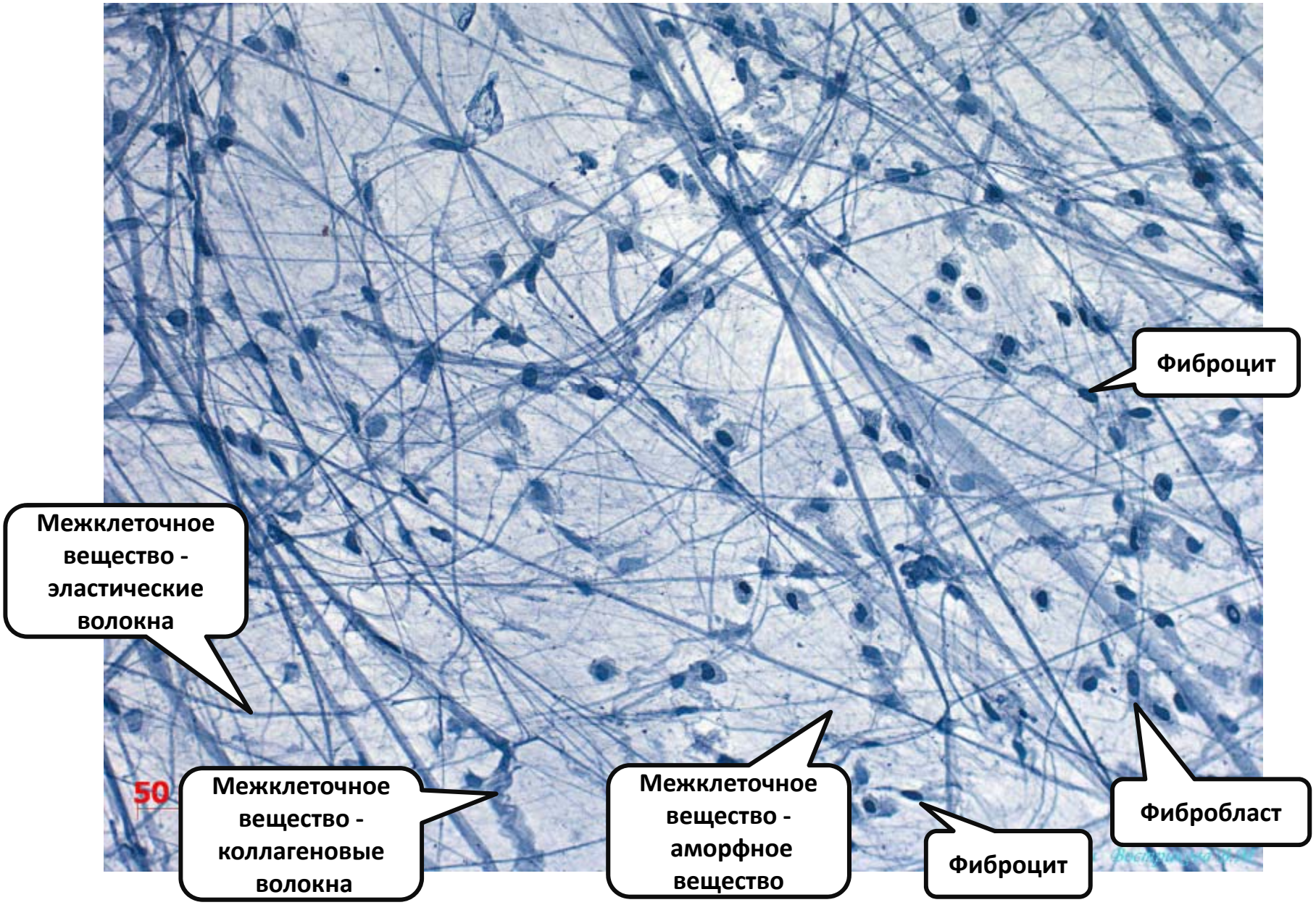

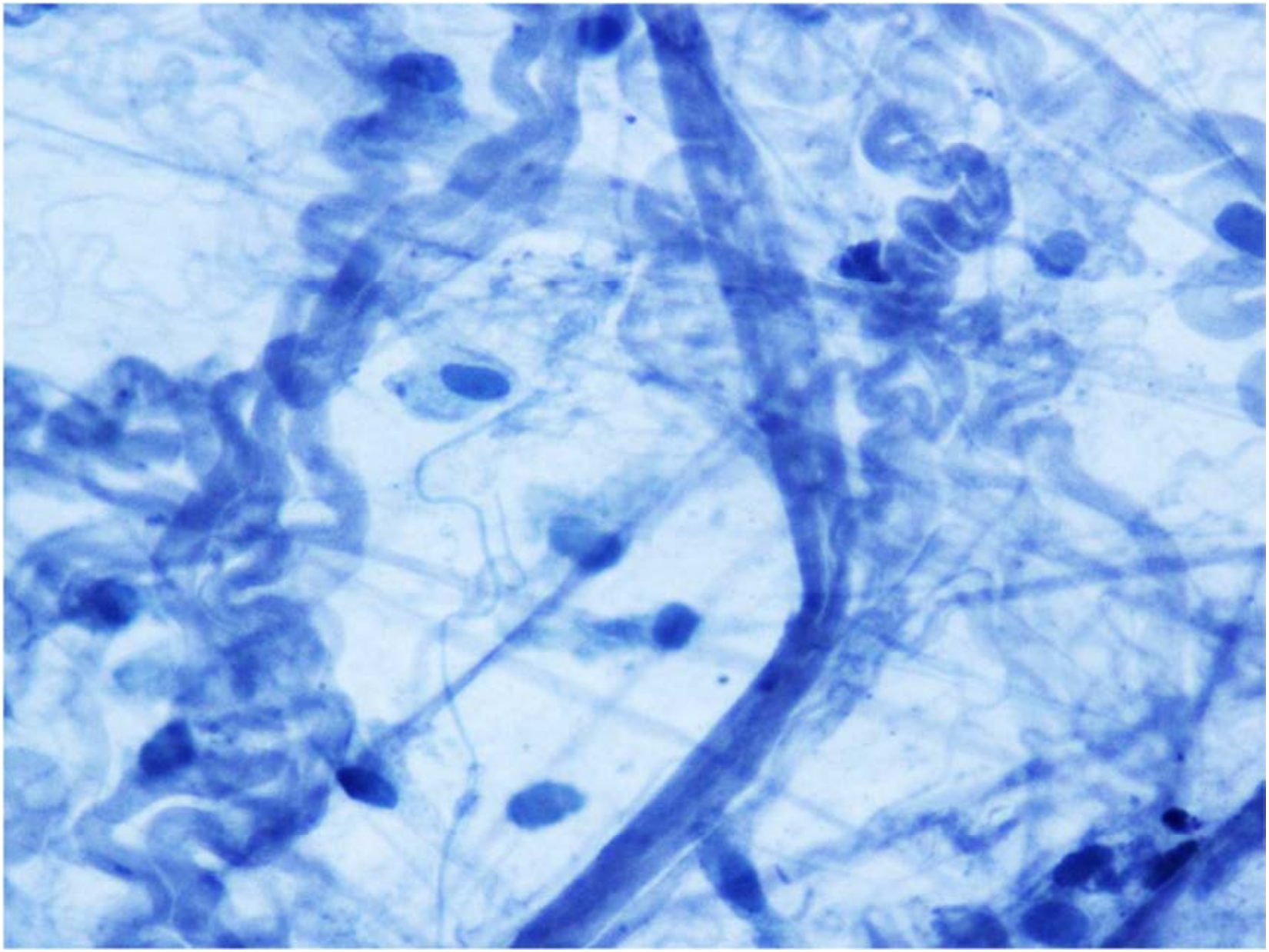

Препарат №55 «Рыхлая волокнистая соединительная ткань. Пленочный препарат»
Окраска: железный гематоксилин

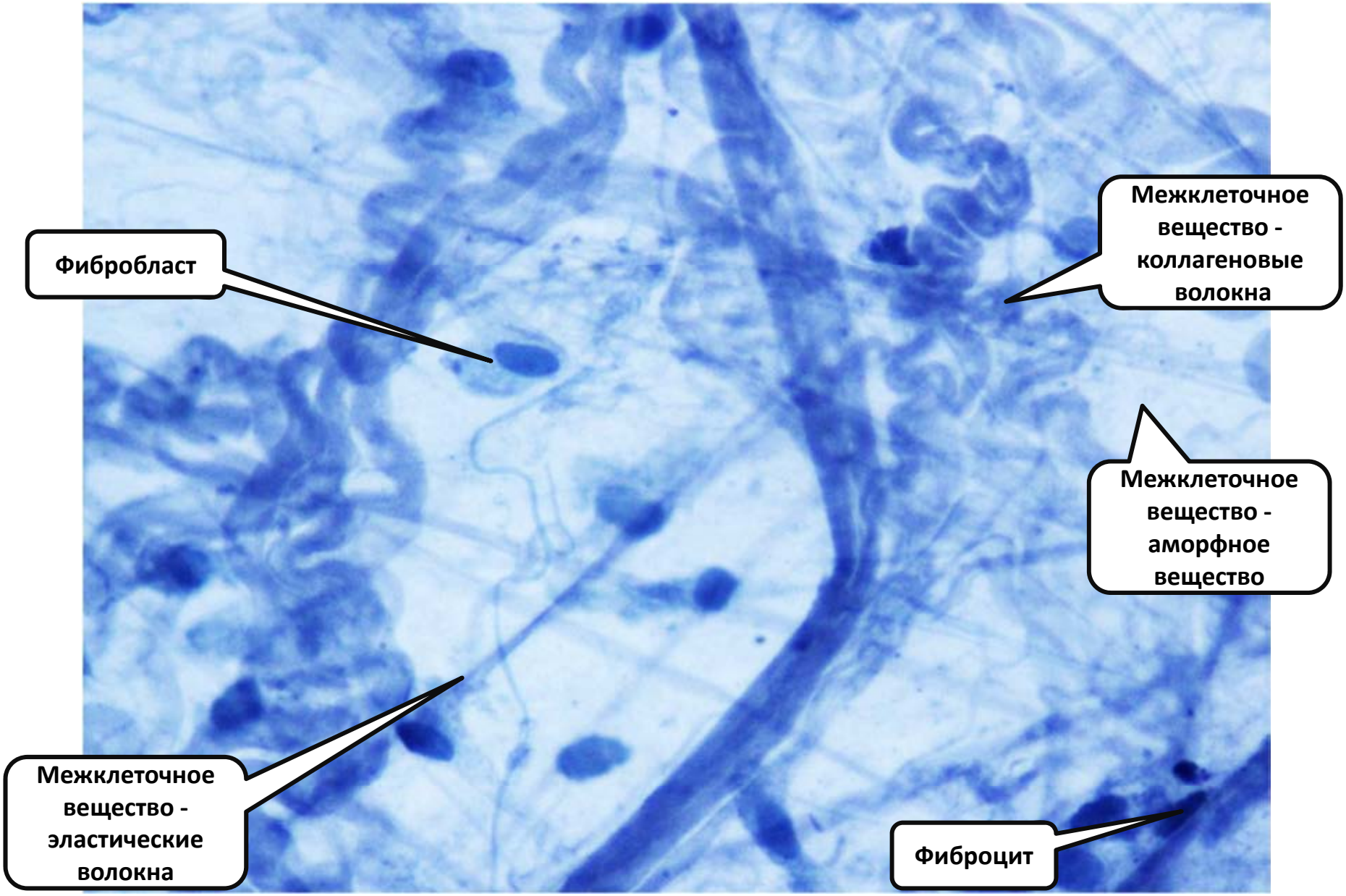

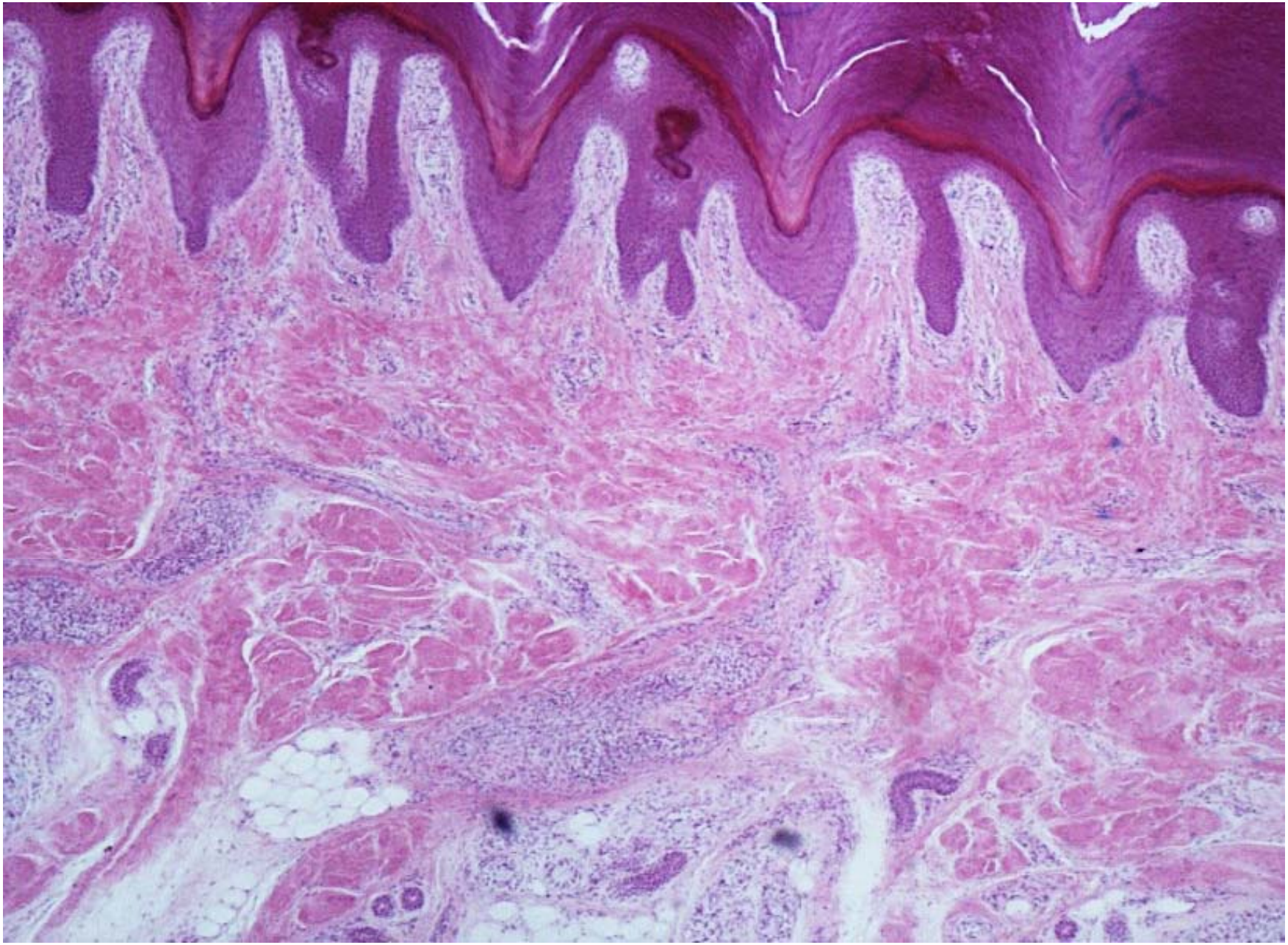

Препарат № 60, 61 «Срез кожи пальца»
Окраска: гематоксилин-эозин

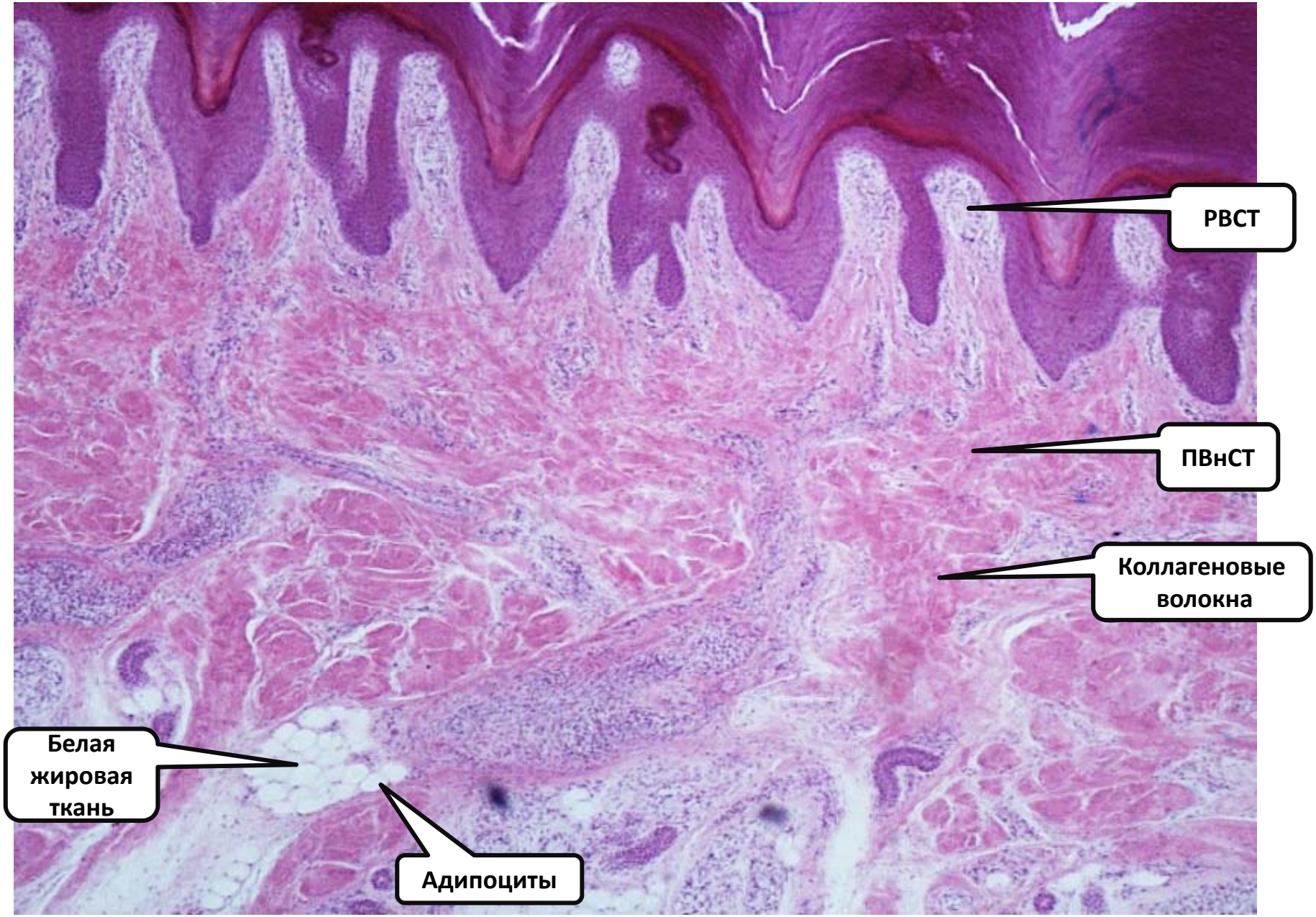

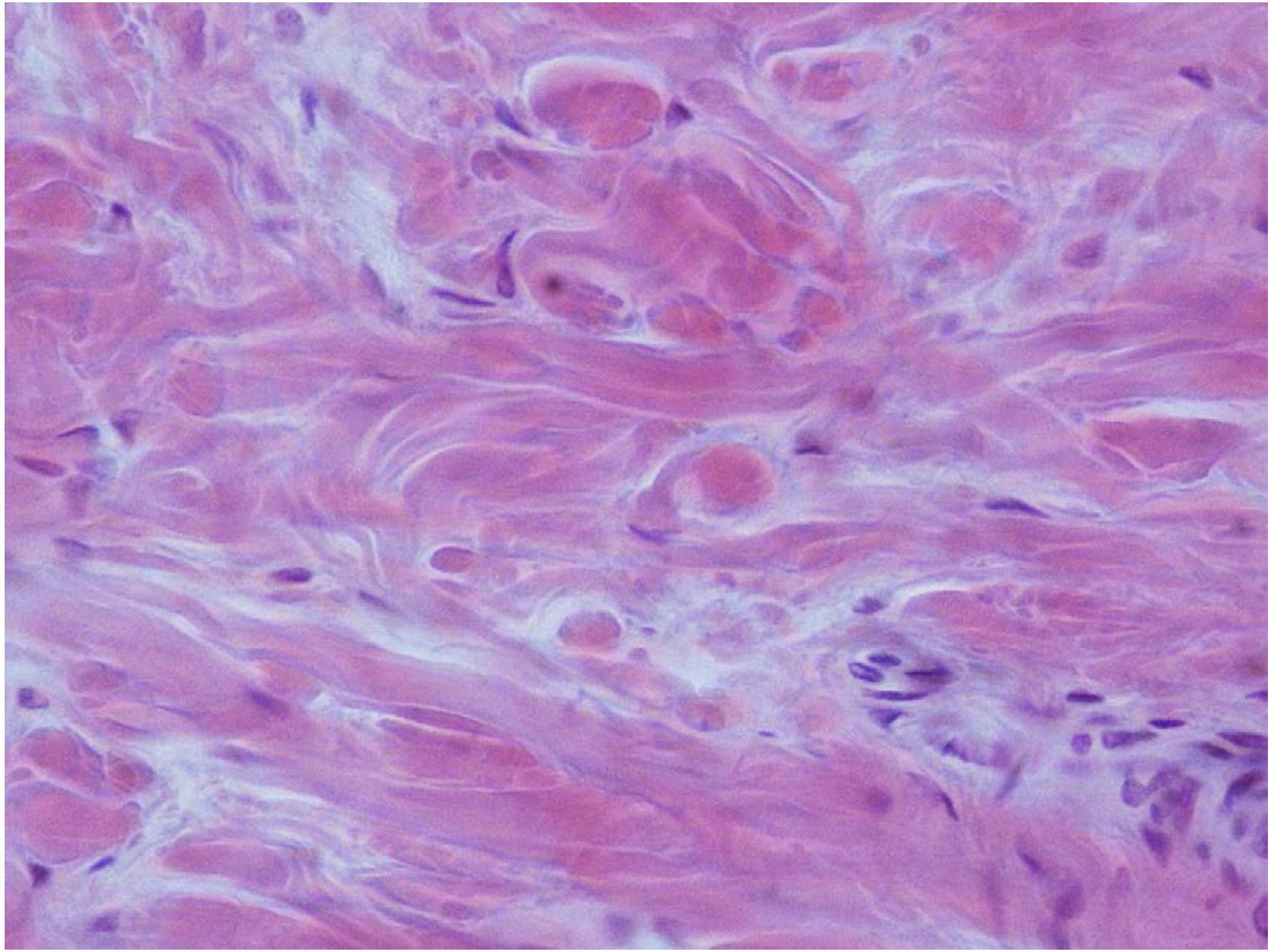

Препарат № 60, 61 «Плотная волокнистая неоформленная соединительная ткань. Срез кожи пальца»
Окраска: гематоксилин-эозин

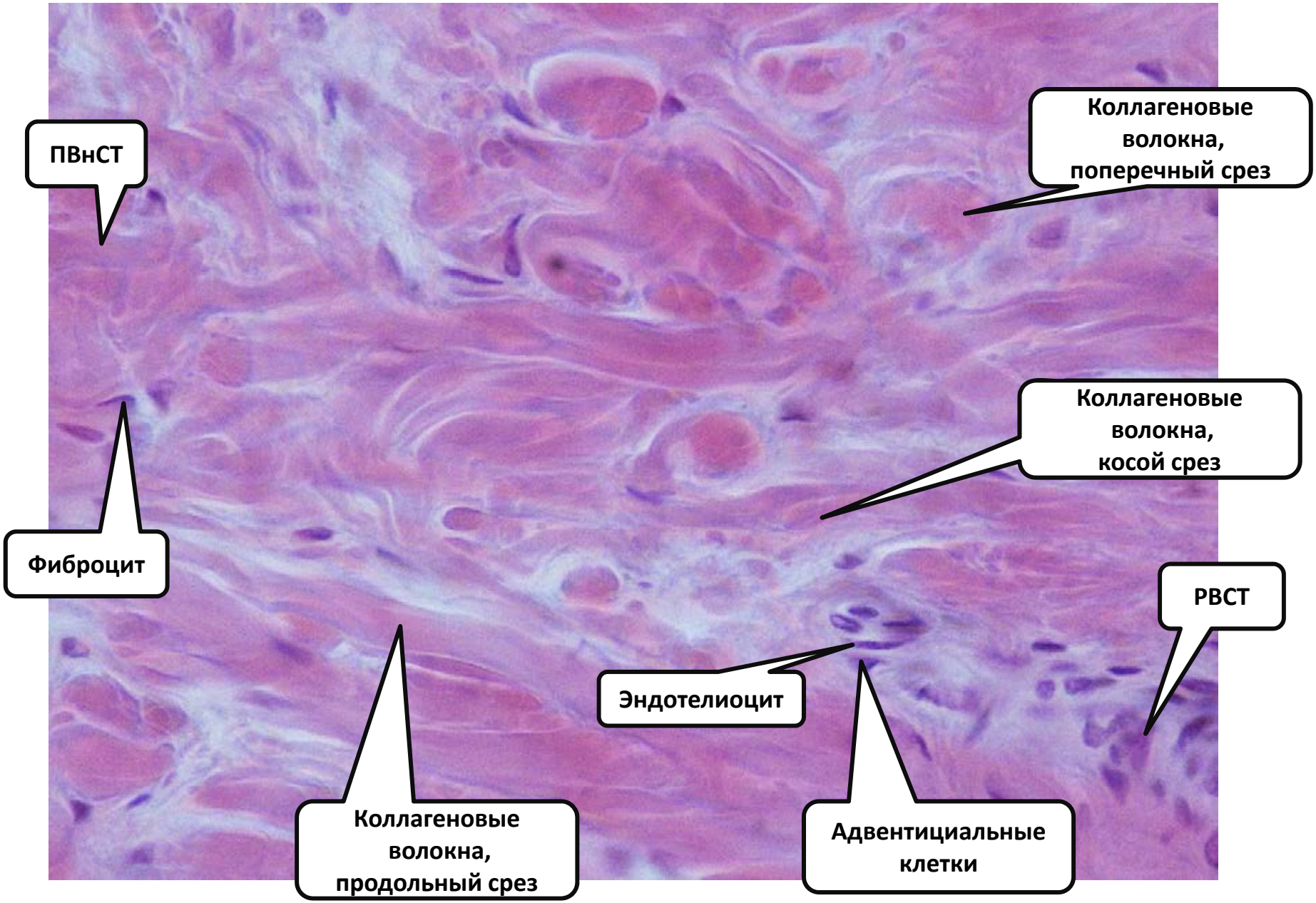

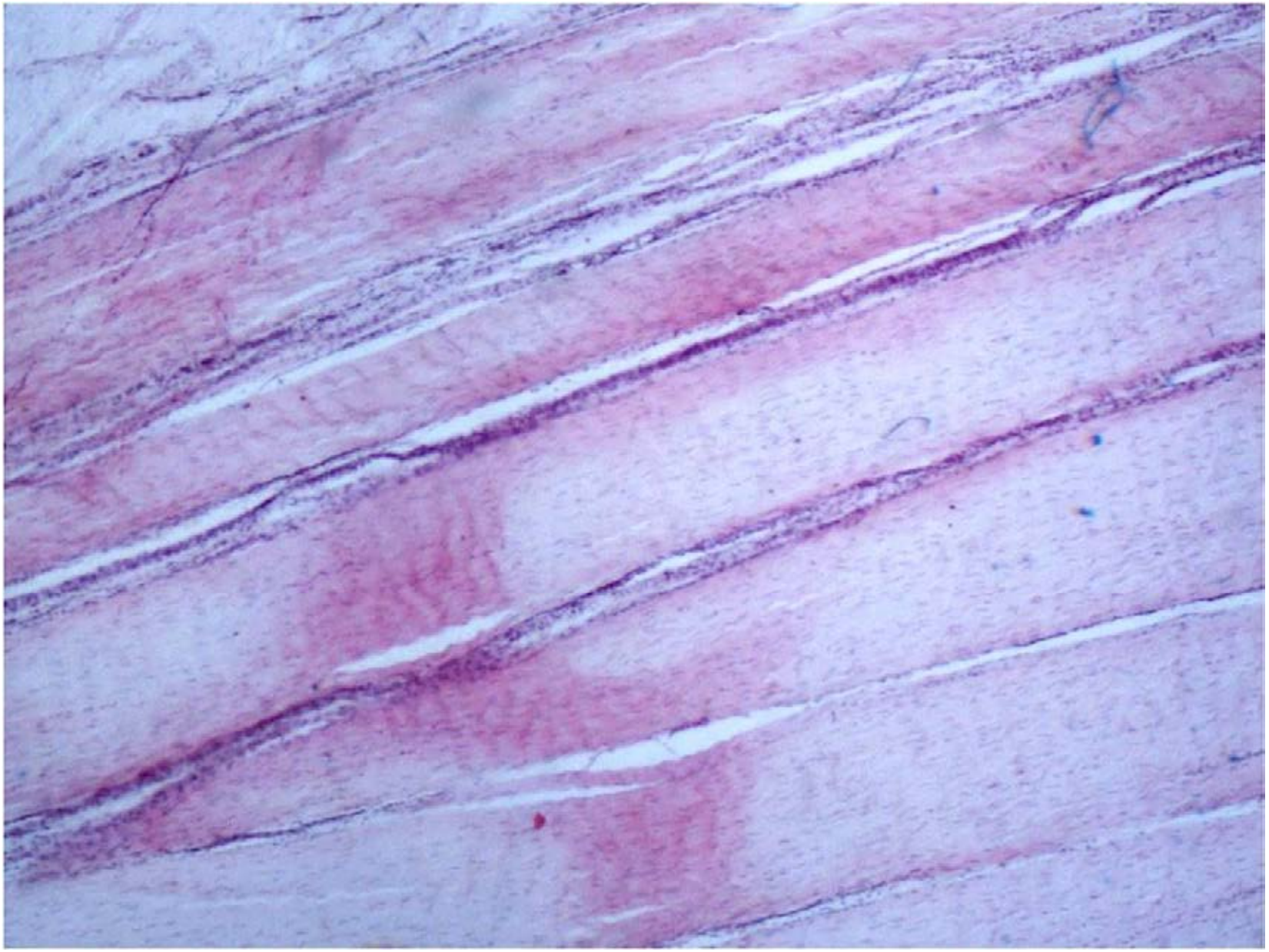

Препарат № 62«Плотная волокнистая оформленная соединительная ткань. Сухожилие. Продольный срез»
Окраска: гематоксилин-эозин

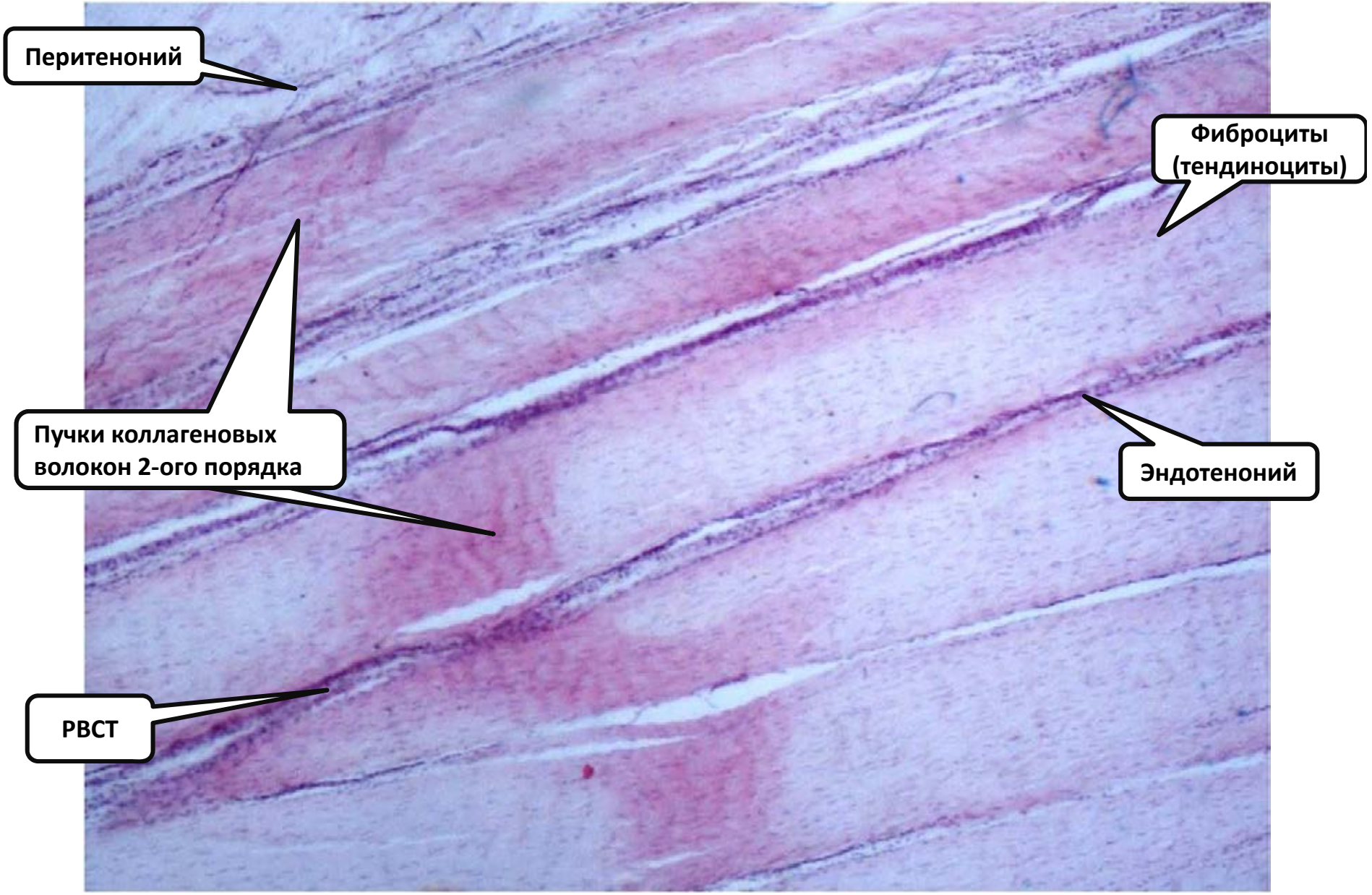

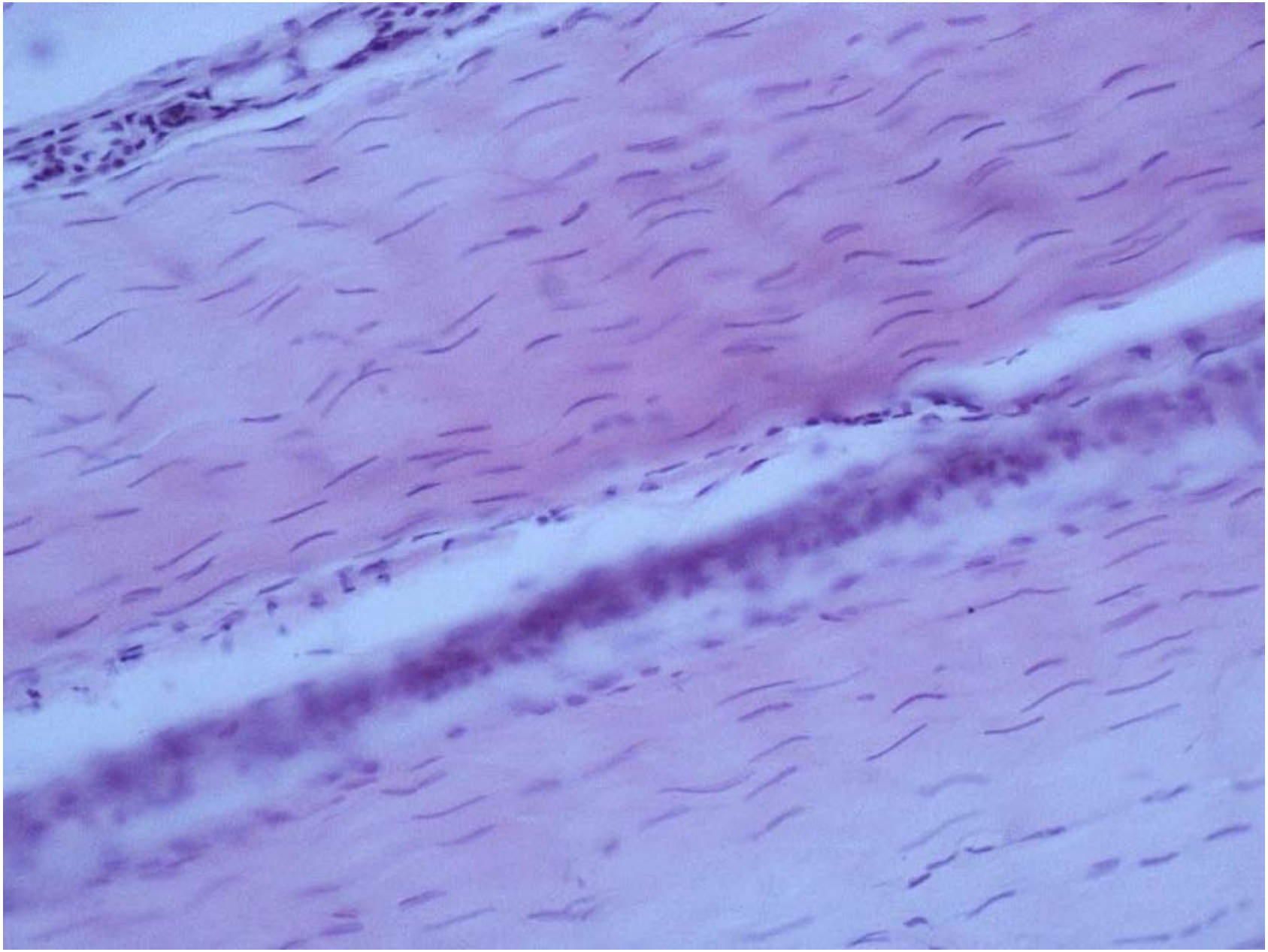

Препарат № 62«Плотная волокнистая оформленная соединительная ткань. Сухожилие.Продольный срез»
Окраска: гематоксилин-эозин

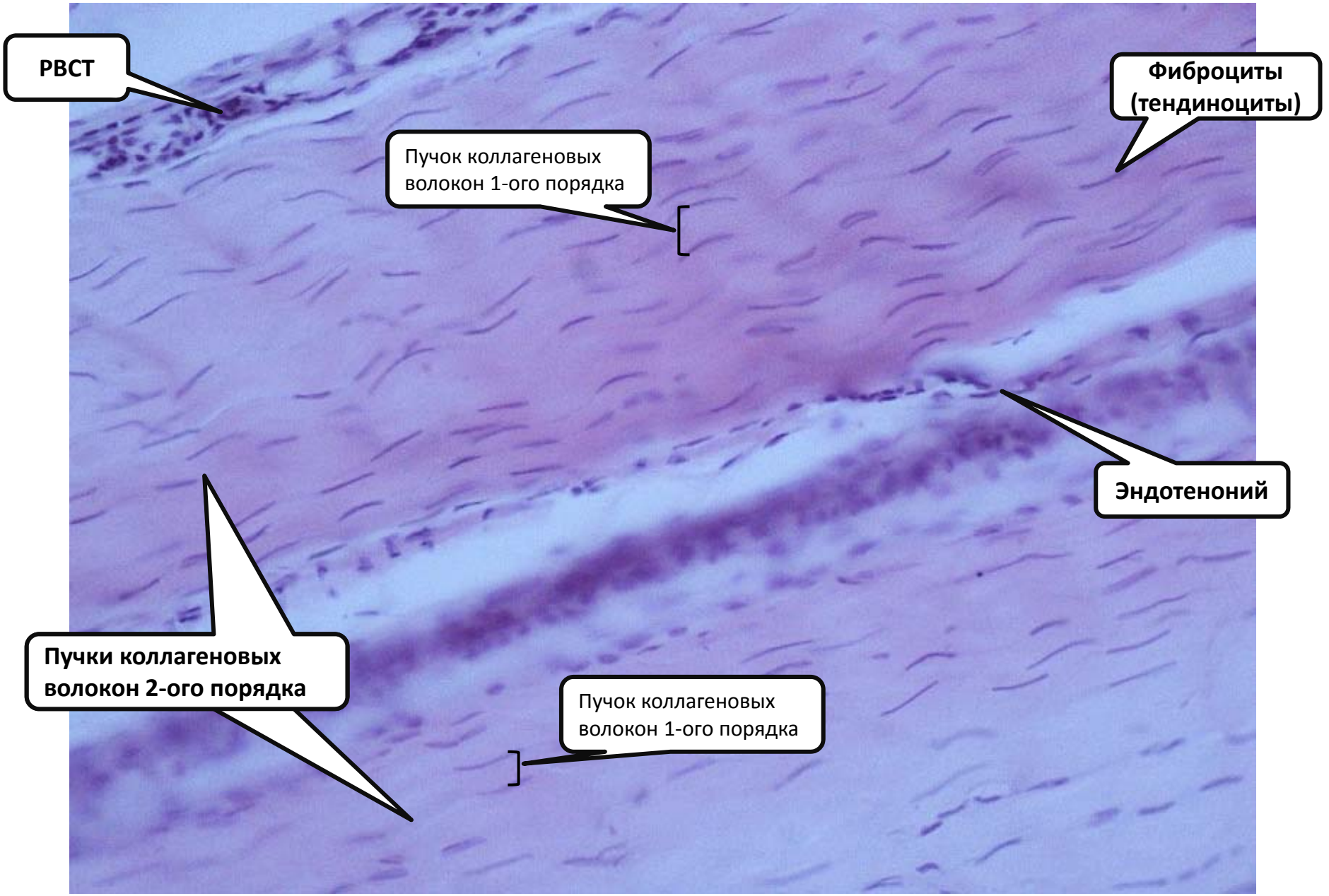

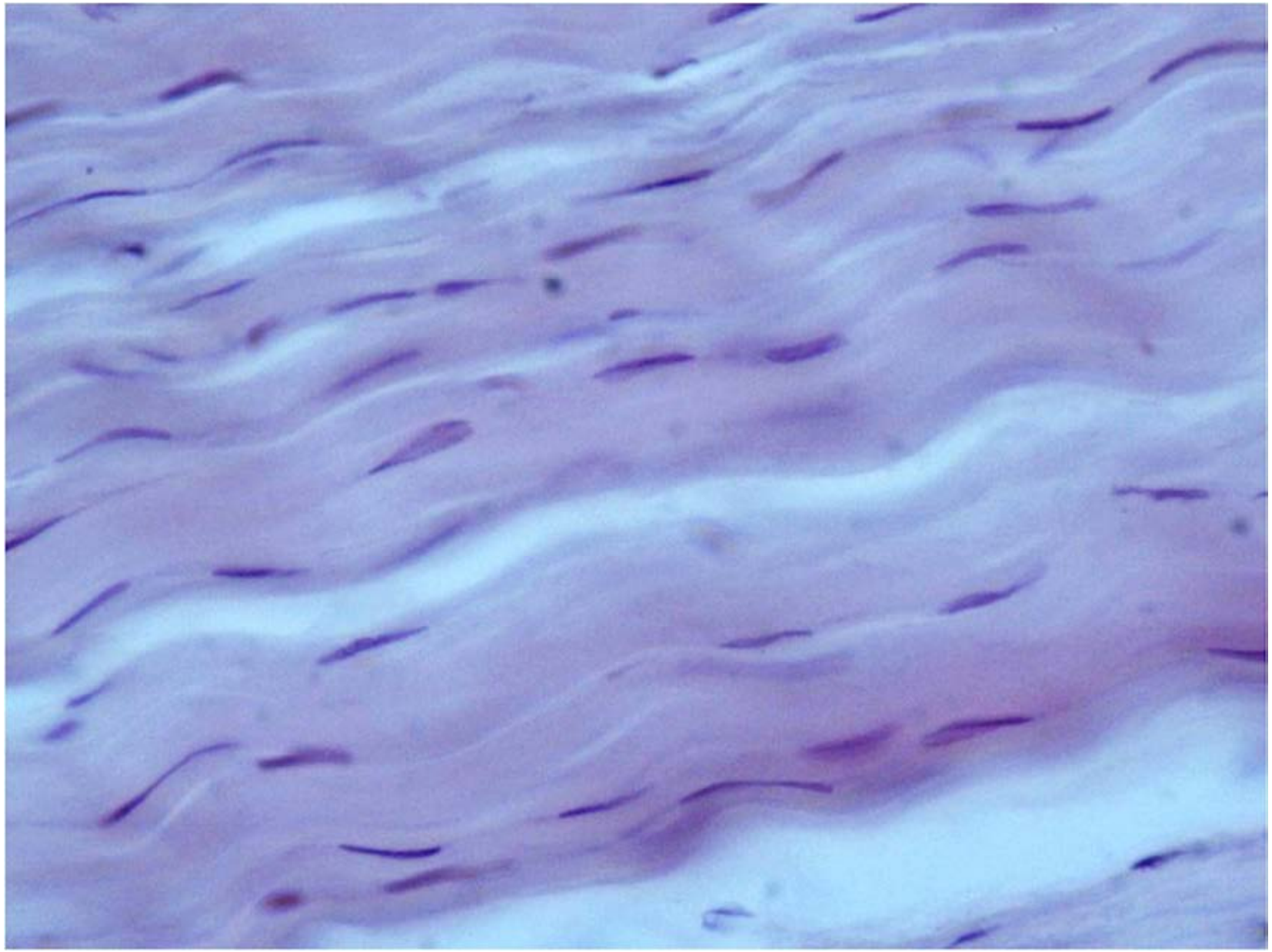

Препарат № 62«Плотная волокнистая оформленная соединительная ткань. Сухожилие.Продольный срез»
Окраска: гематоксилин-эозин

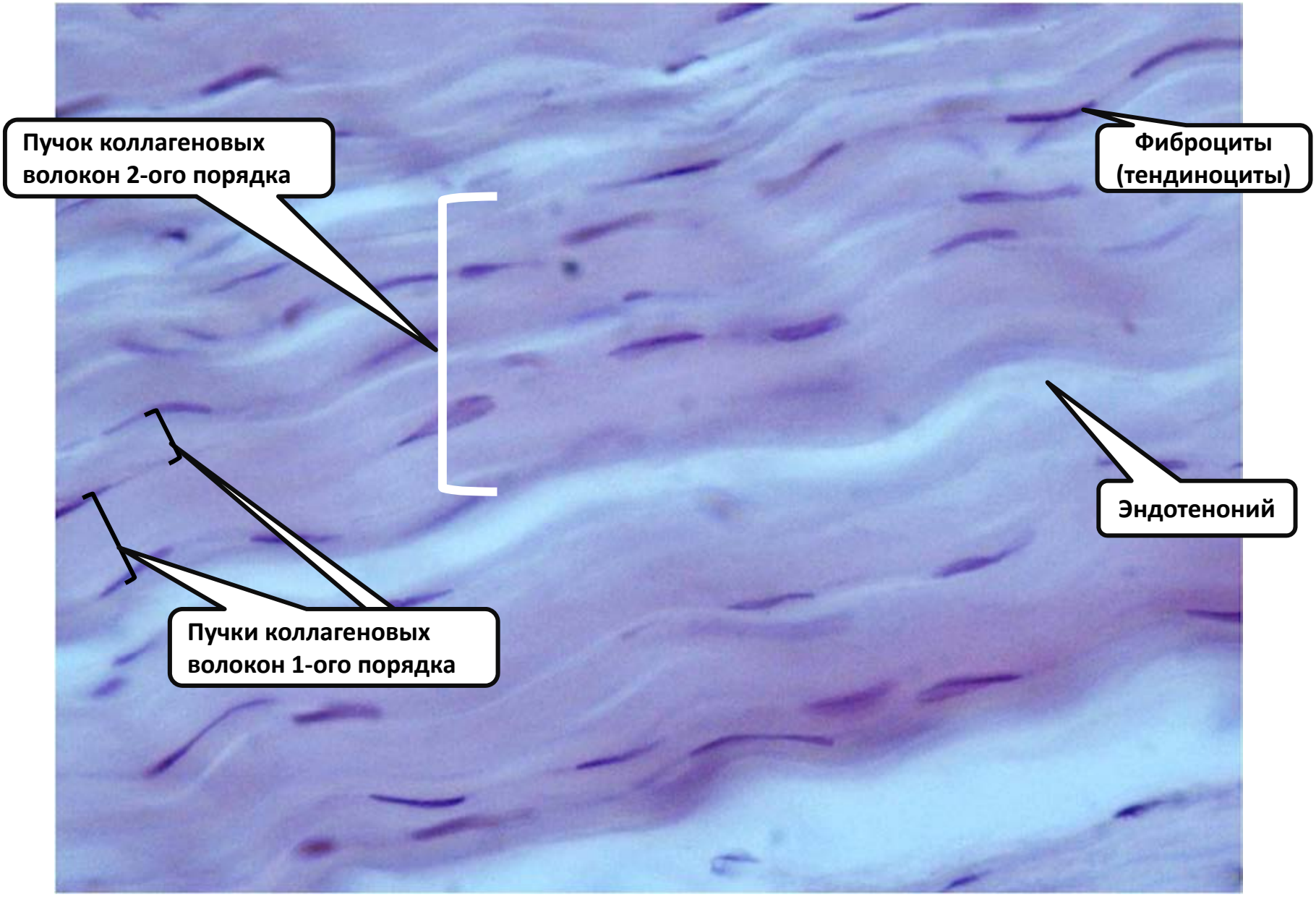

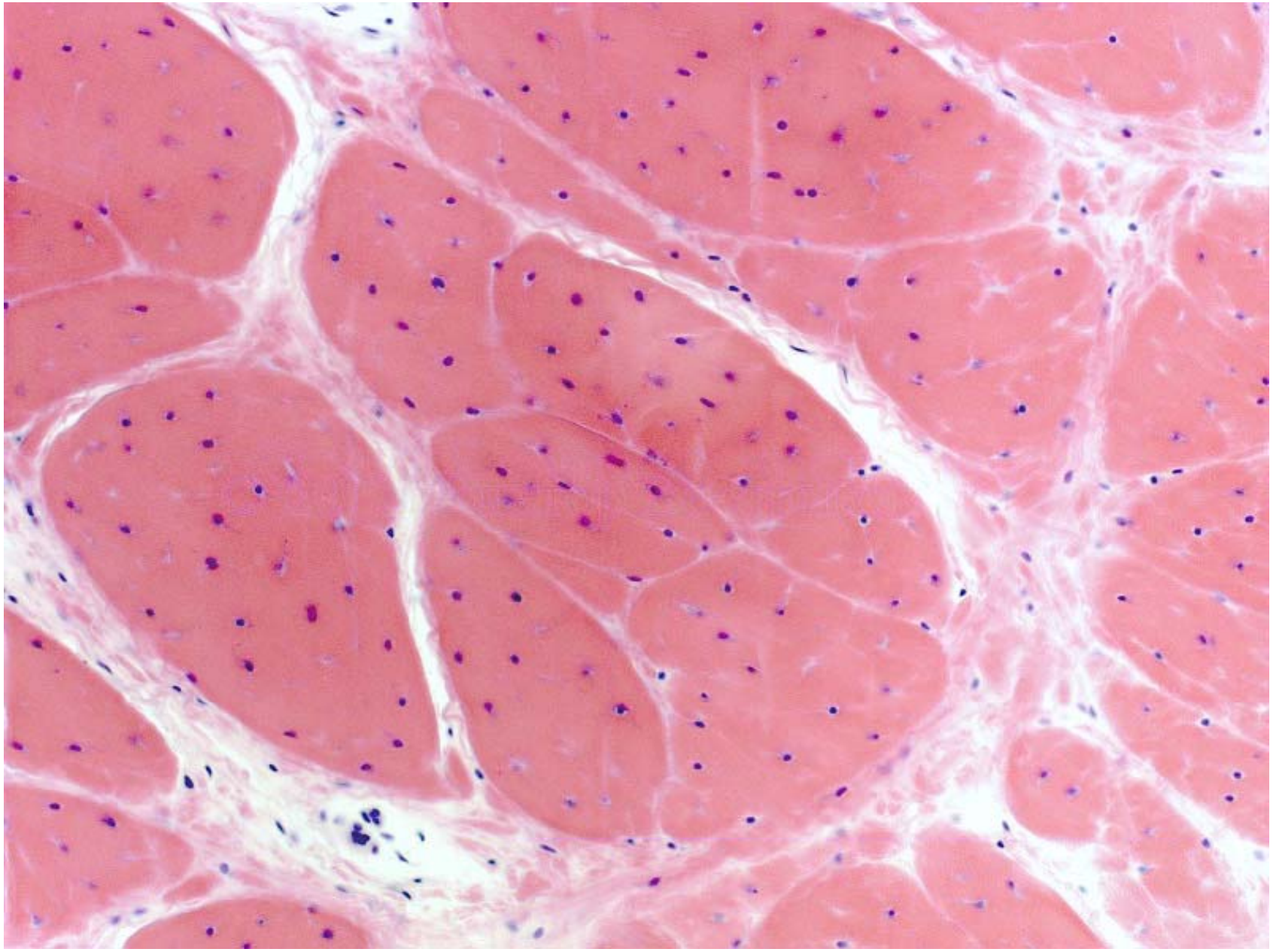

Препарат № 62а «Плотная волокнистая оформленная соединительная ткань. Поперечный срез сухожилия»
Окраска: гематоксилин-эозин

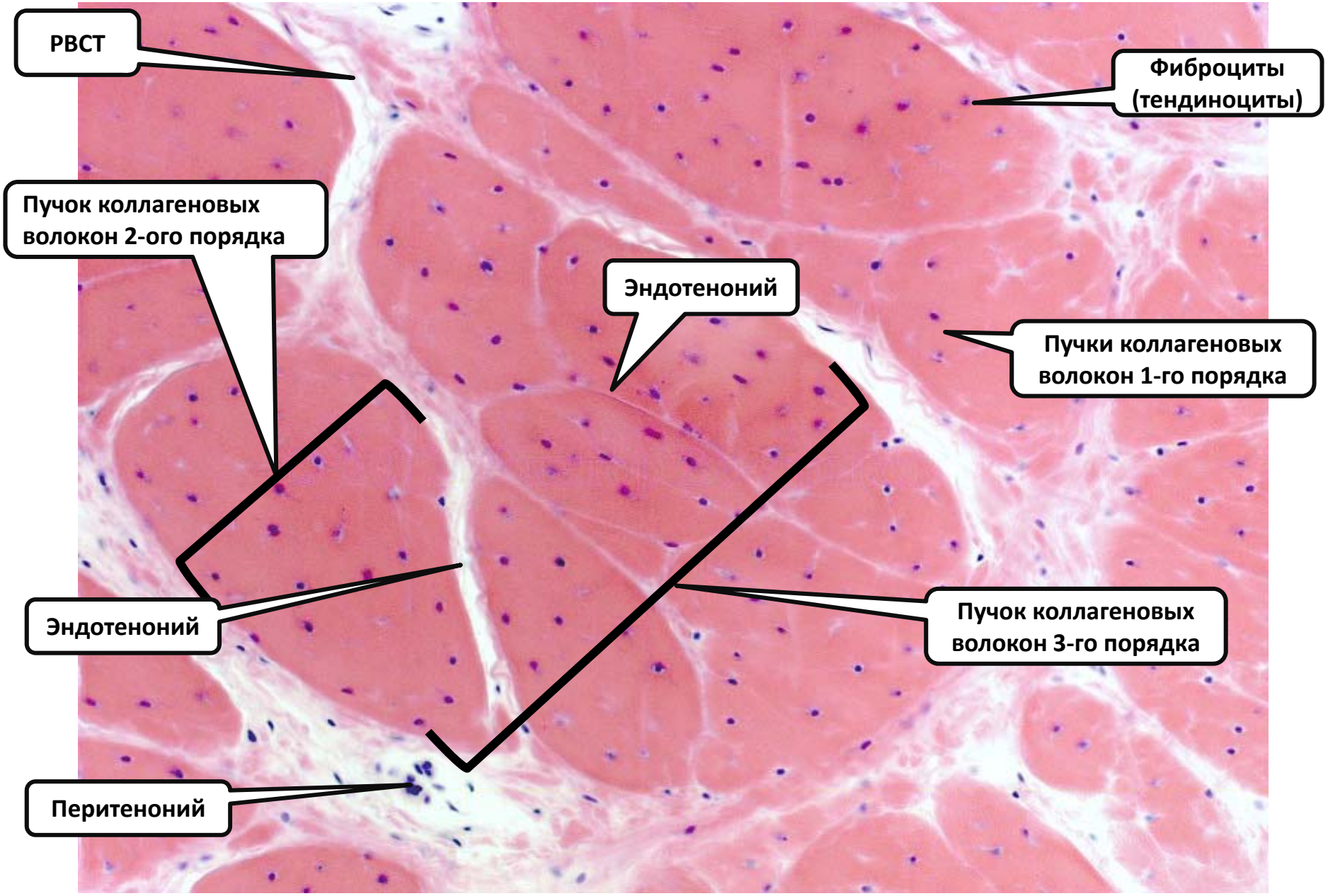

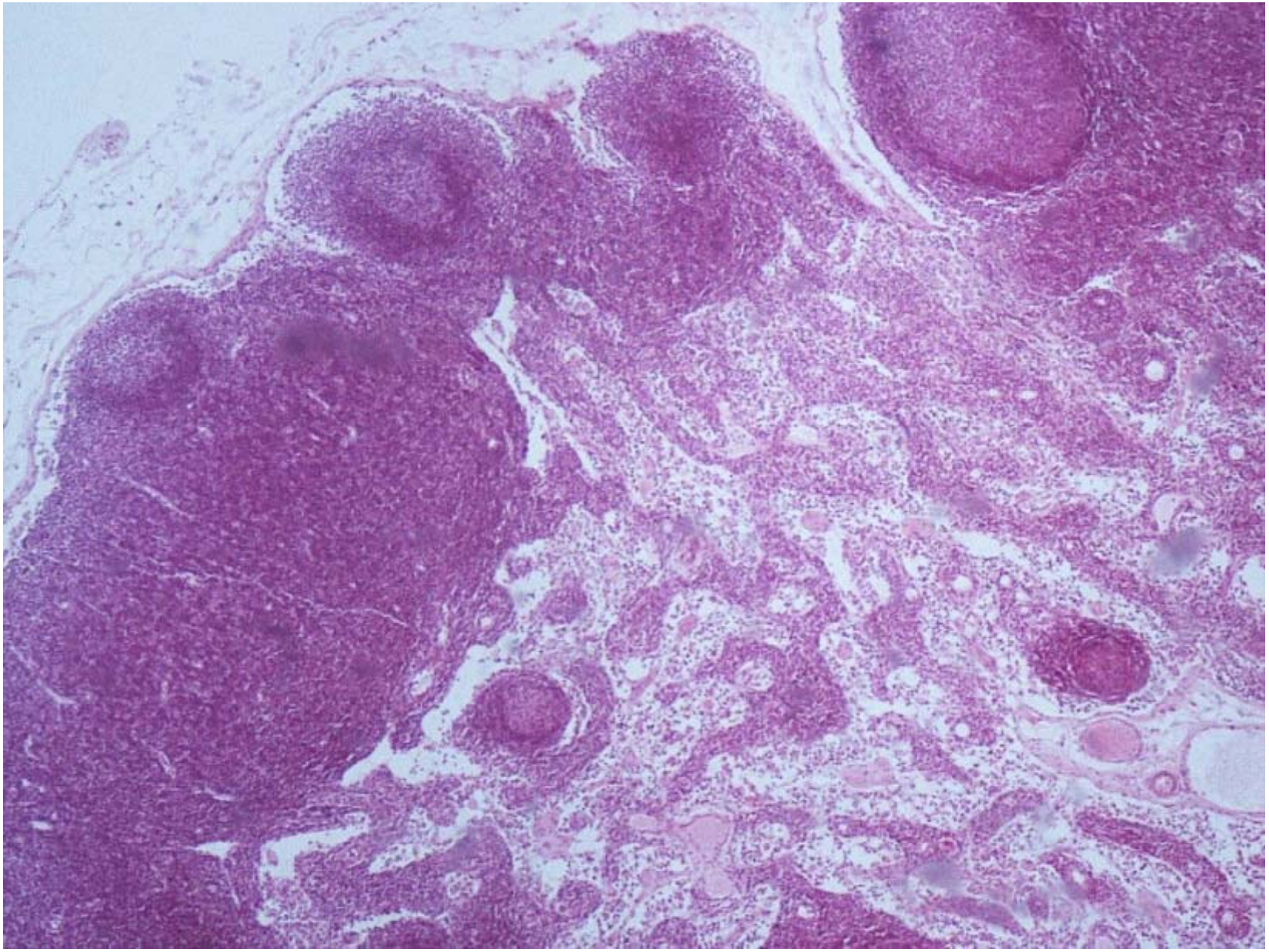

Препарат № 59 «Ретикулярная ткань. Срез лимфатического узла»
Окраска: гематоксилин-эозин

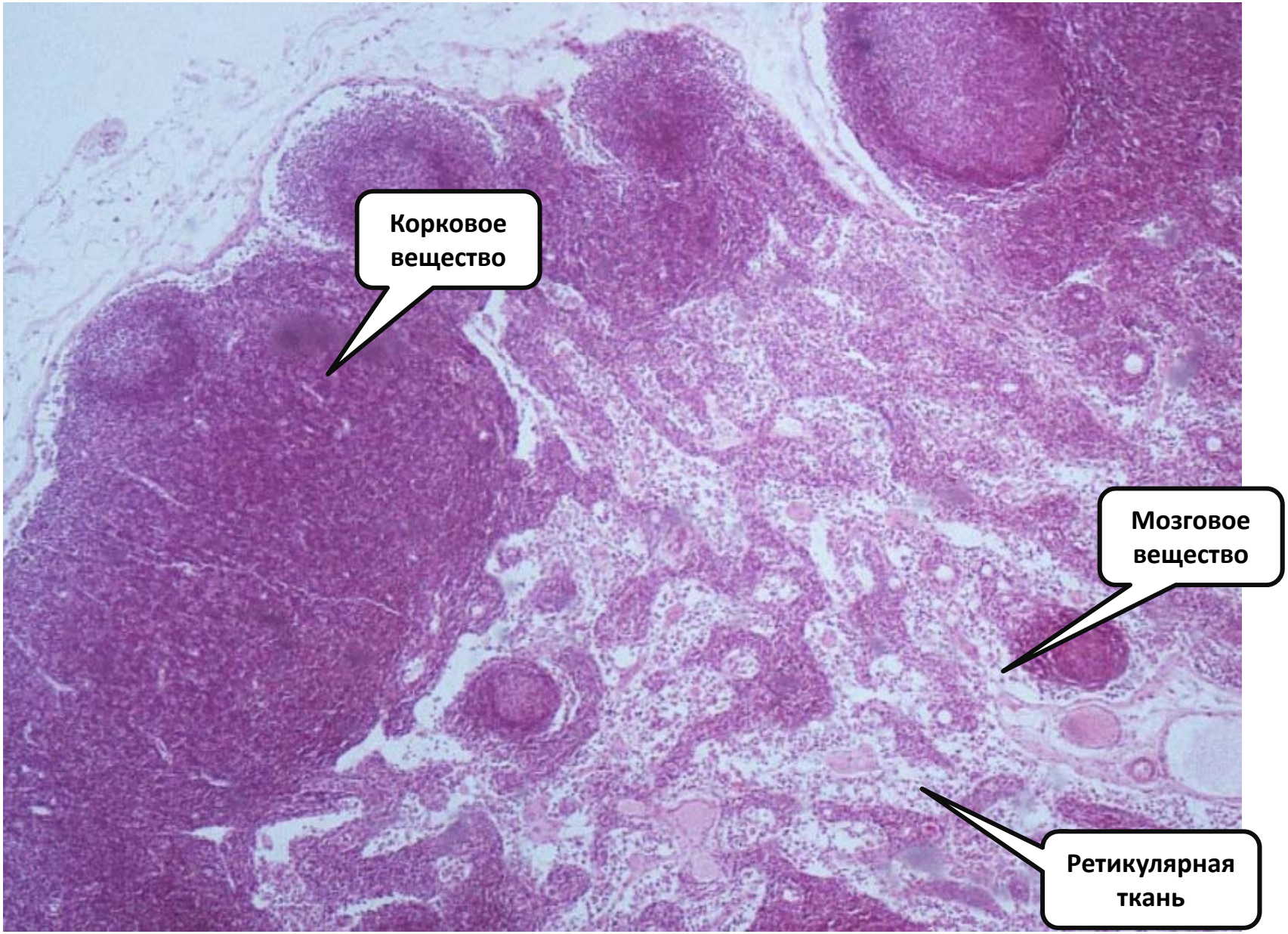

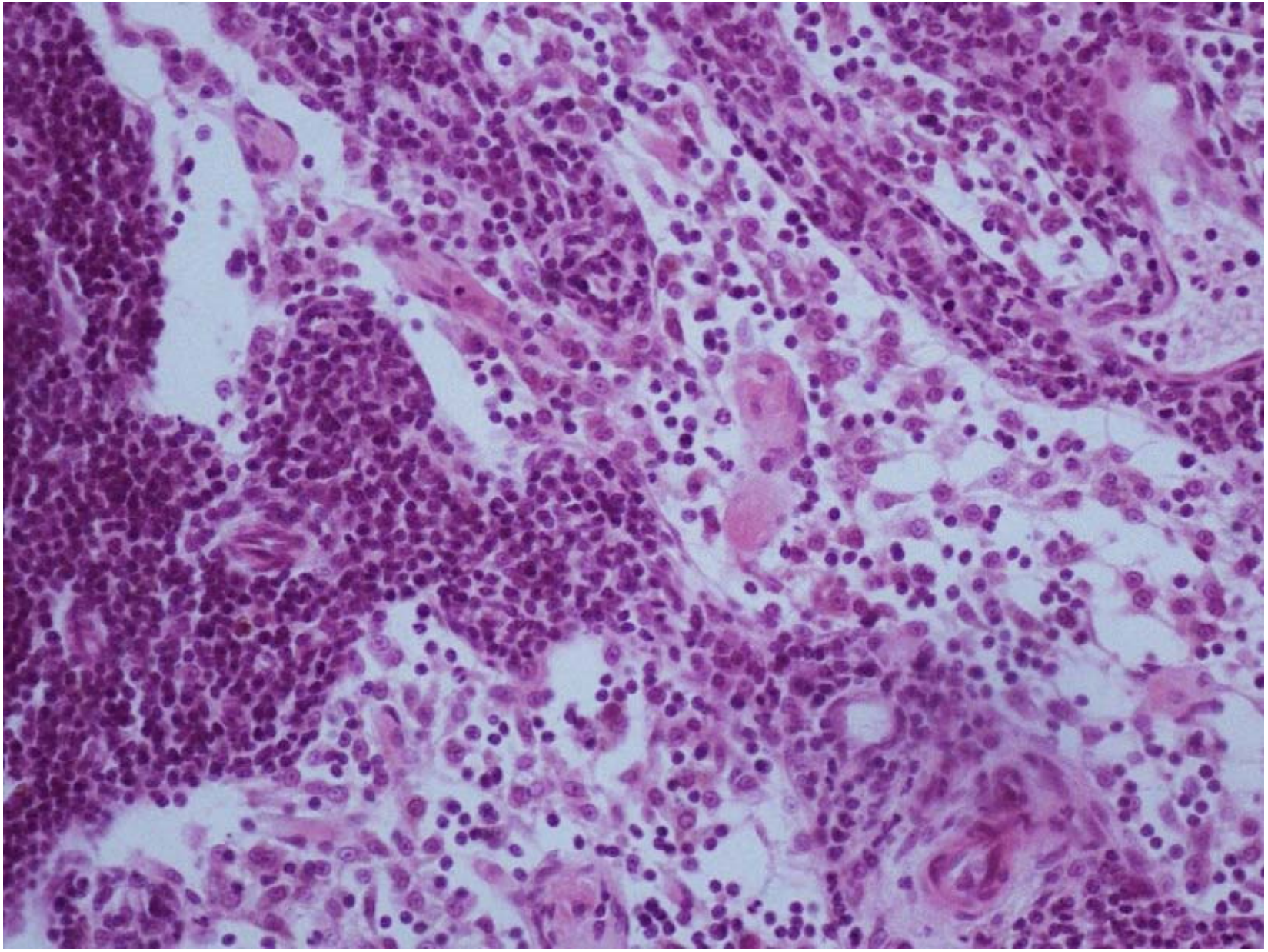

Препарат № 59 «Ретикулярная ткань. Срез лимфатического узла»
Окраска: гематоксилин-эозин

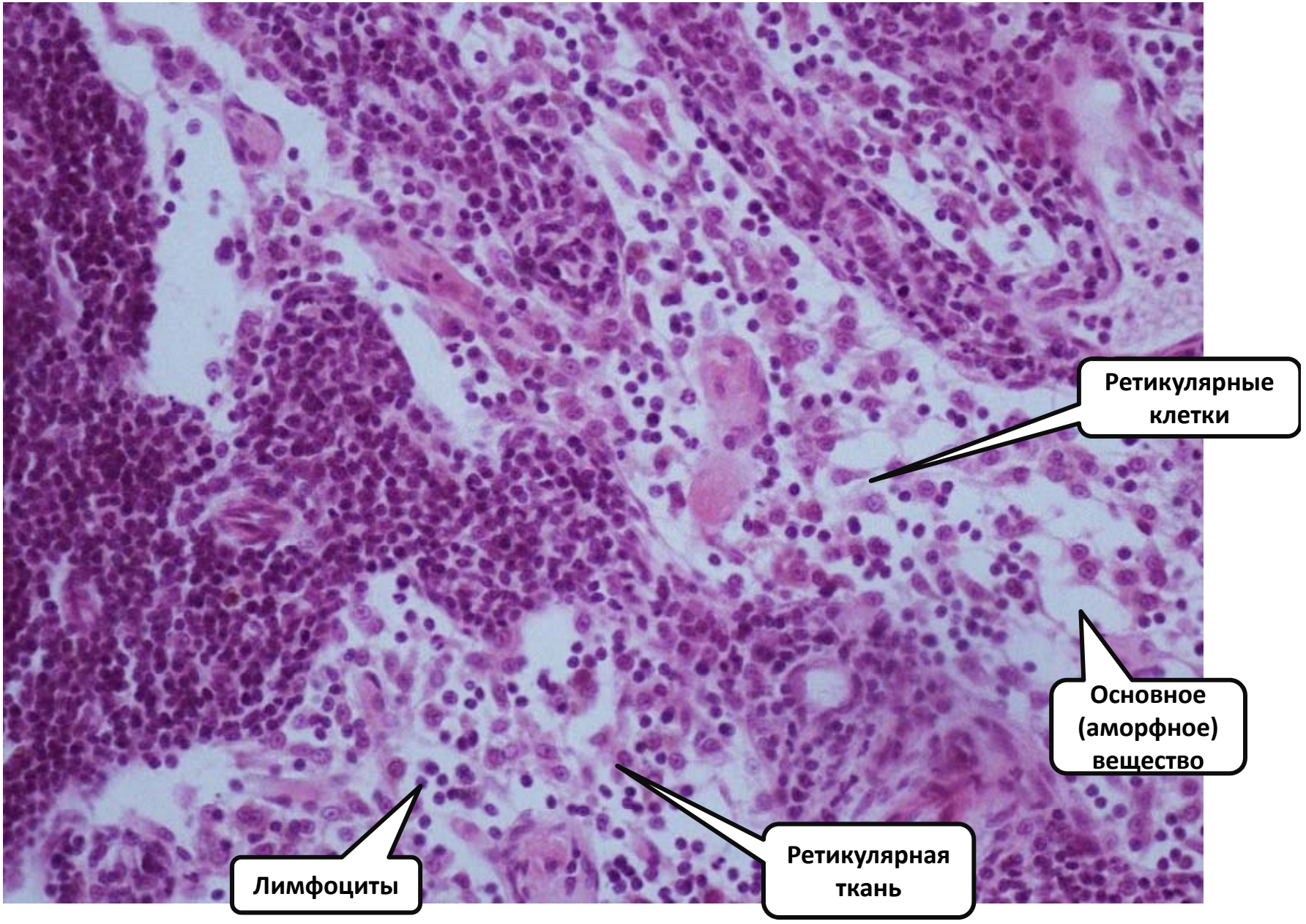

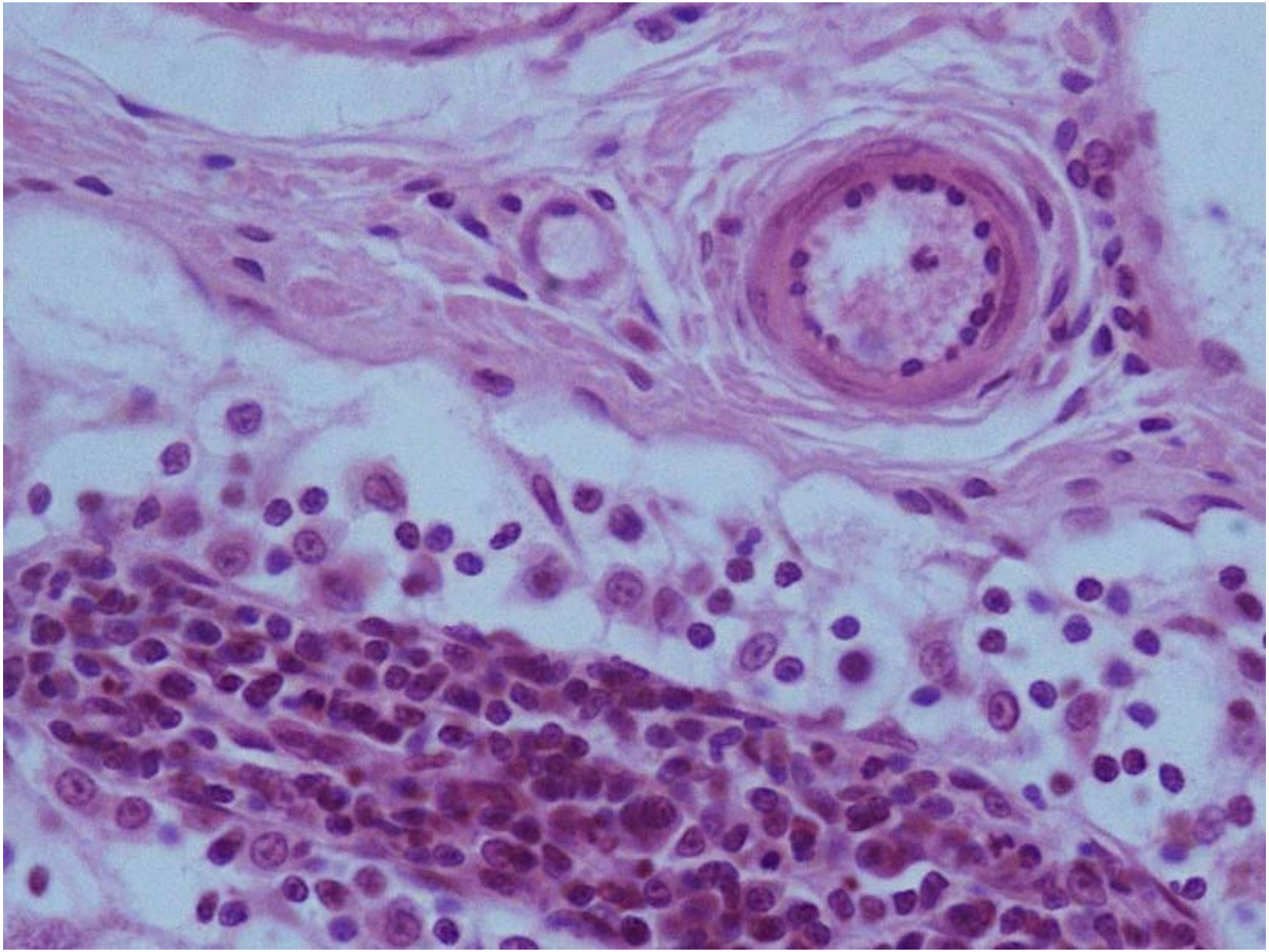

Препарат № 59 «Ретикулярная ткань. Срез лимфатического узла»
Окраска: гематоксилин-эозин

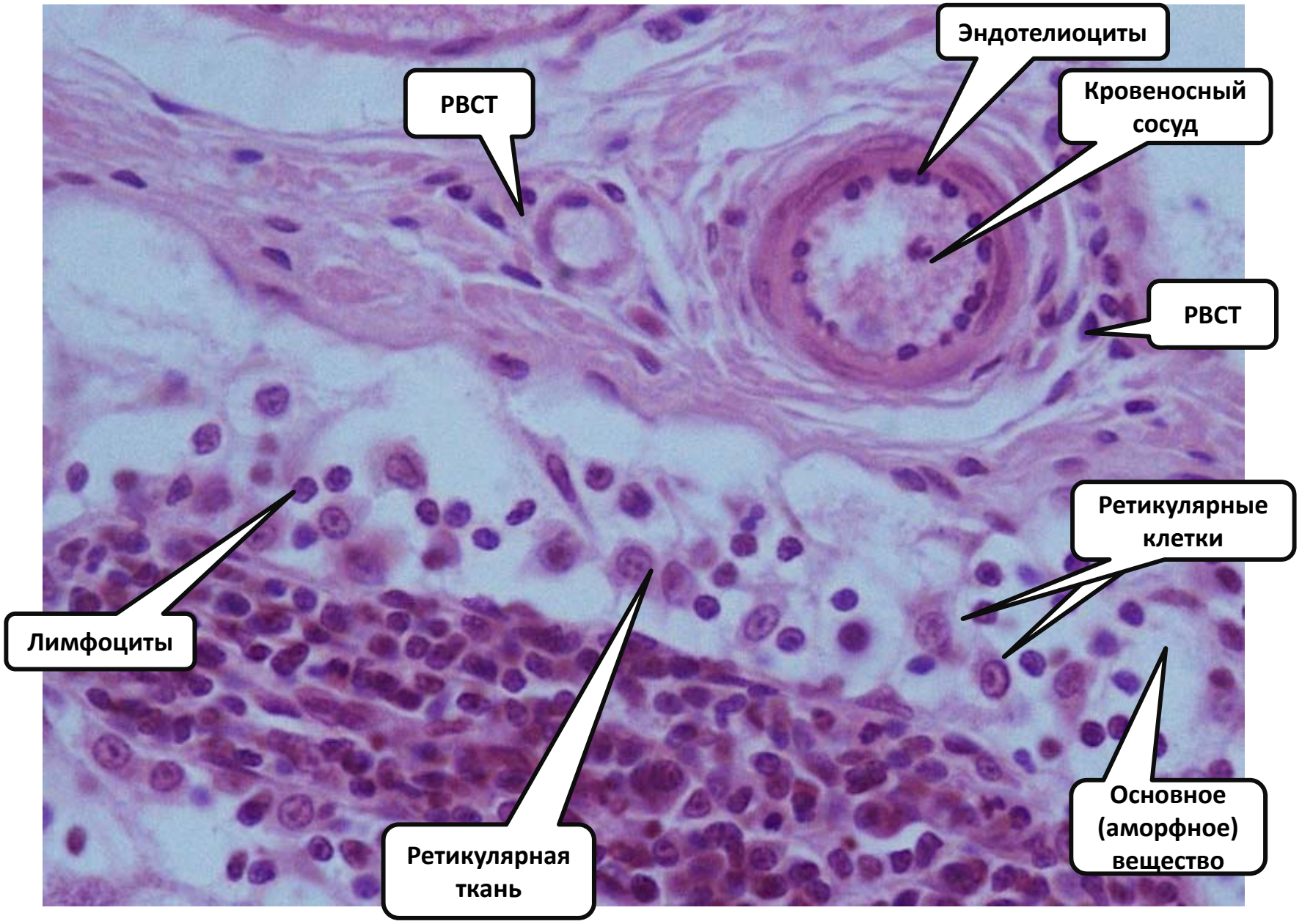

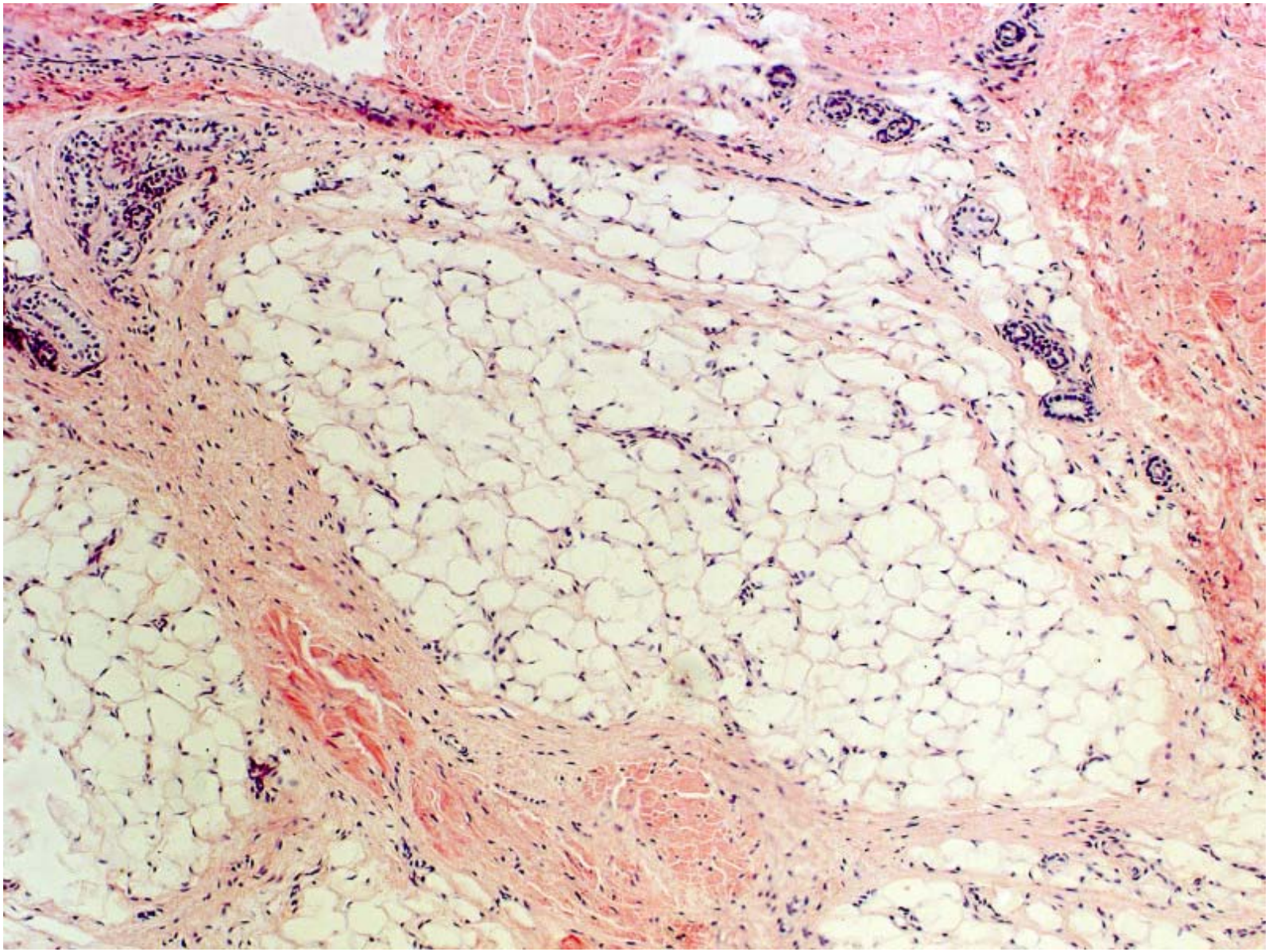

Препарат № 60, 61 «Срез кожи пальца. Жировая ткань»
Окраска: гематоксилин-эозин

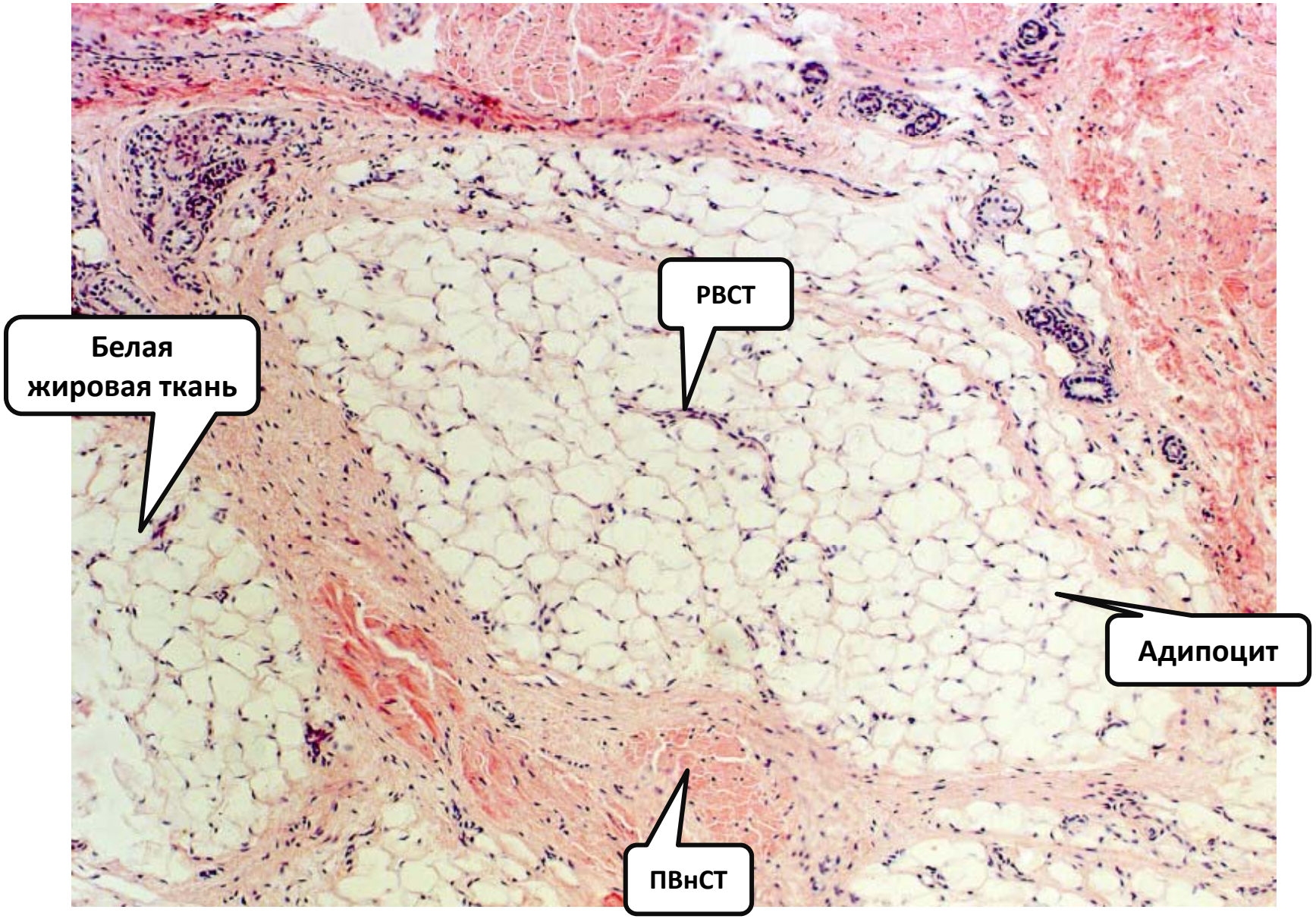

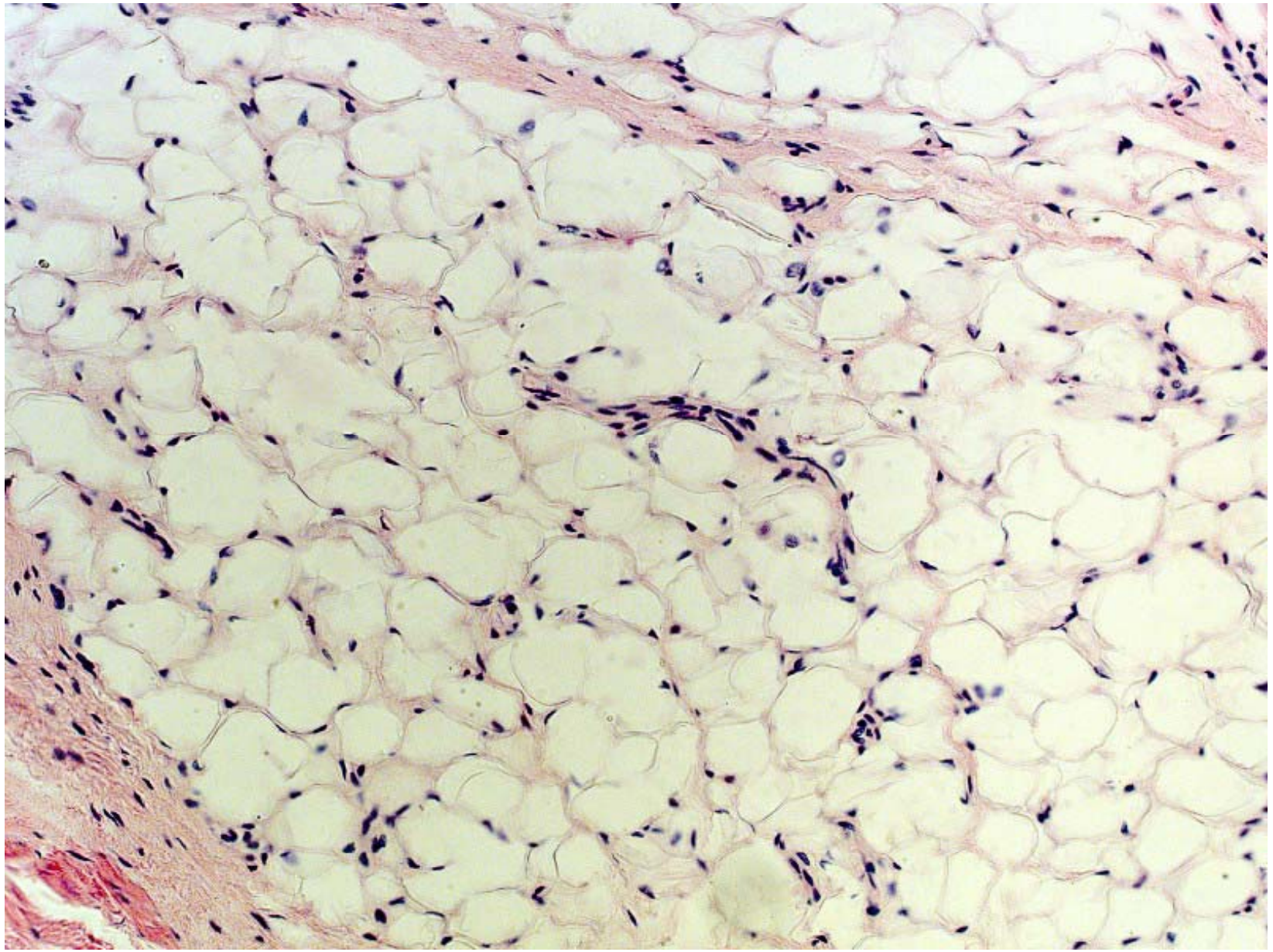

Препарат № 60, 61 «Срез кожи пальца. Жировая ткань»
Окраска: гематоксилин-эозин

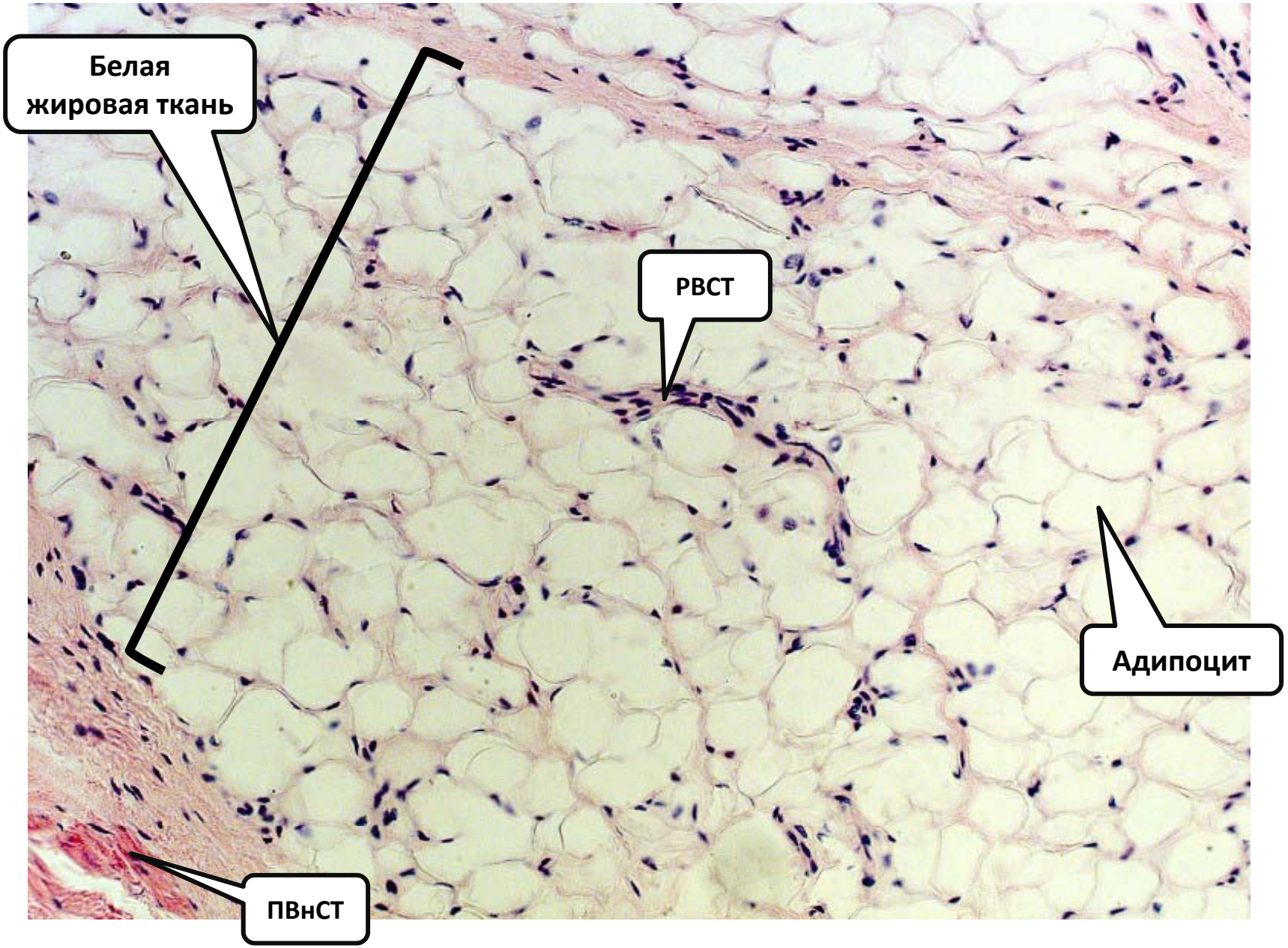

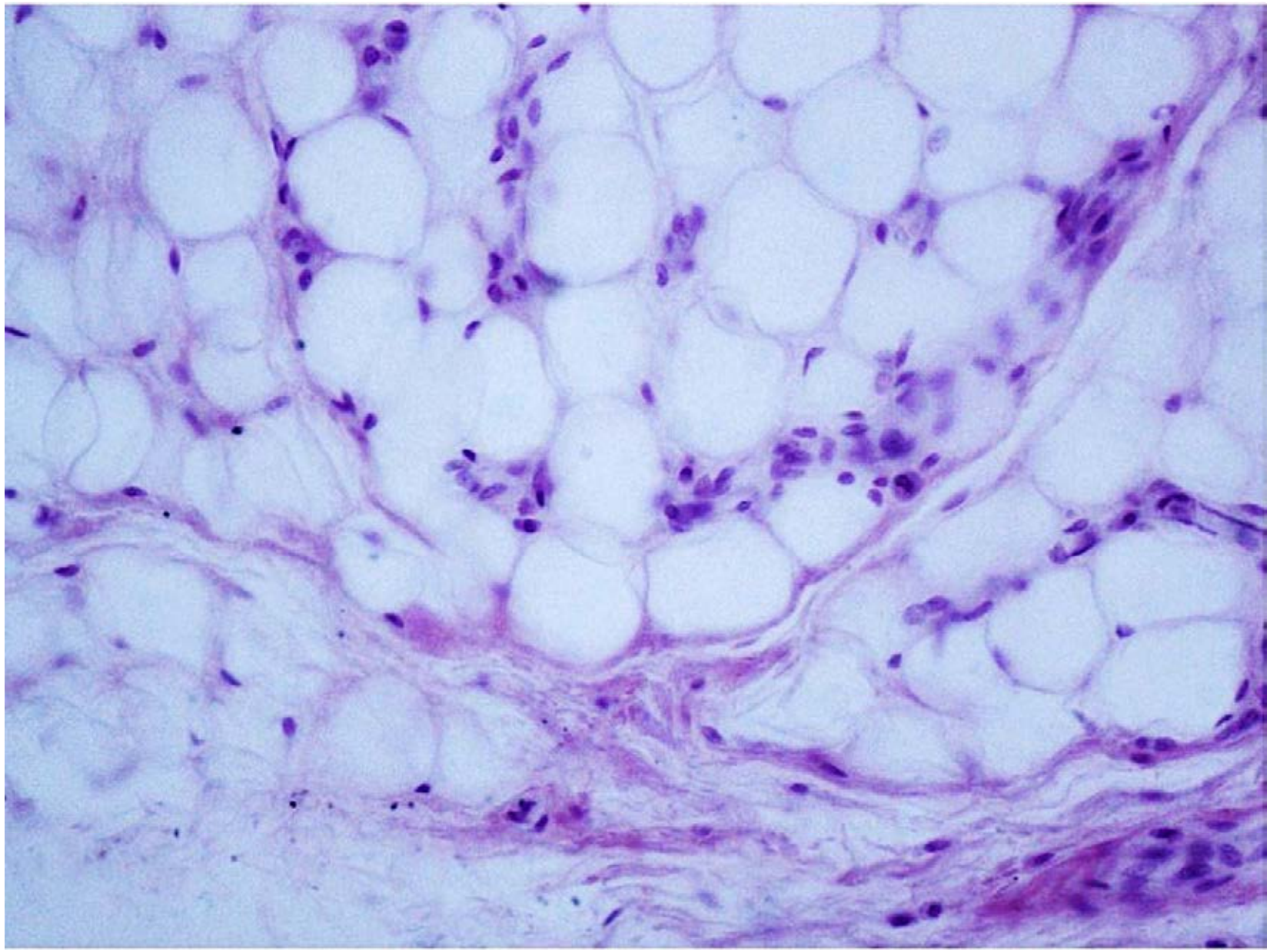

Препарат № 60, 61 «Срез кожи пальца. Жировая ткань»
Окраска: гематоксилин-эозин

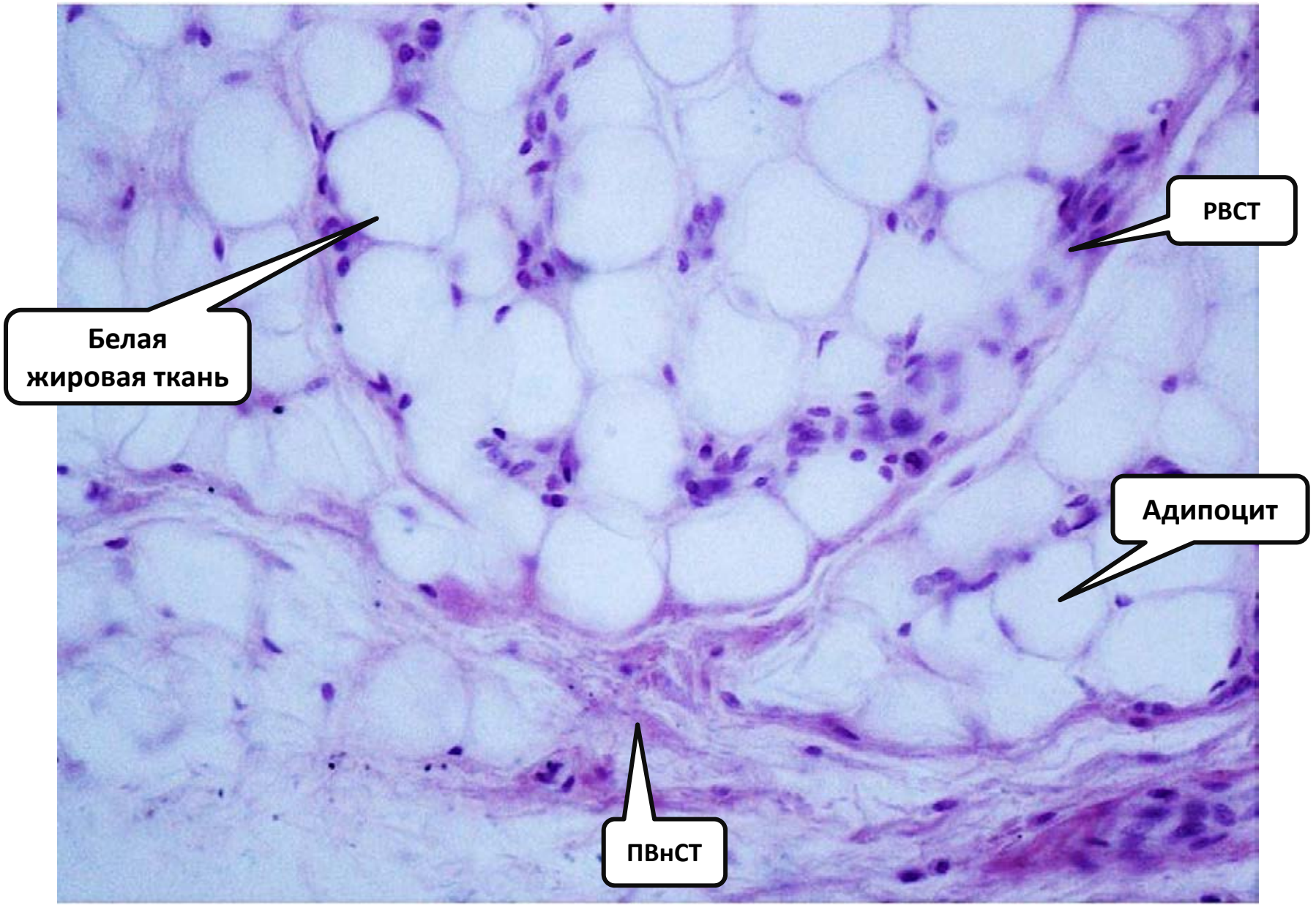

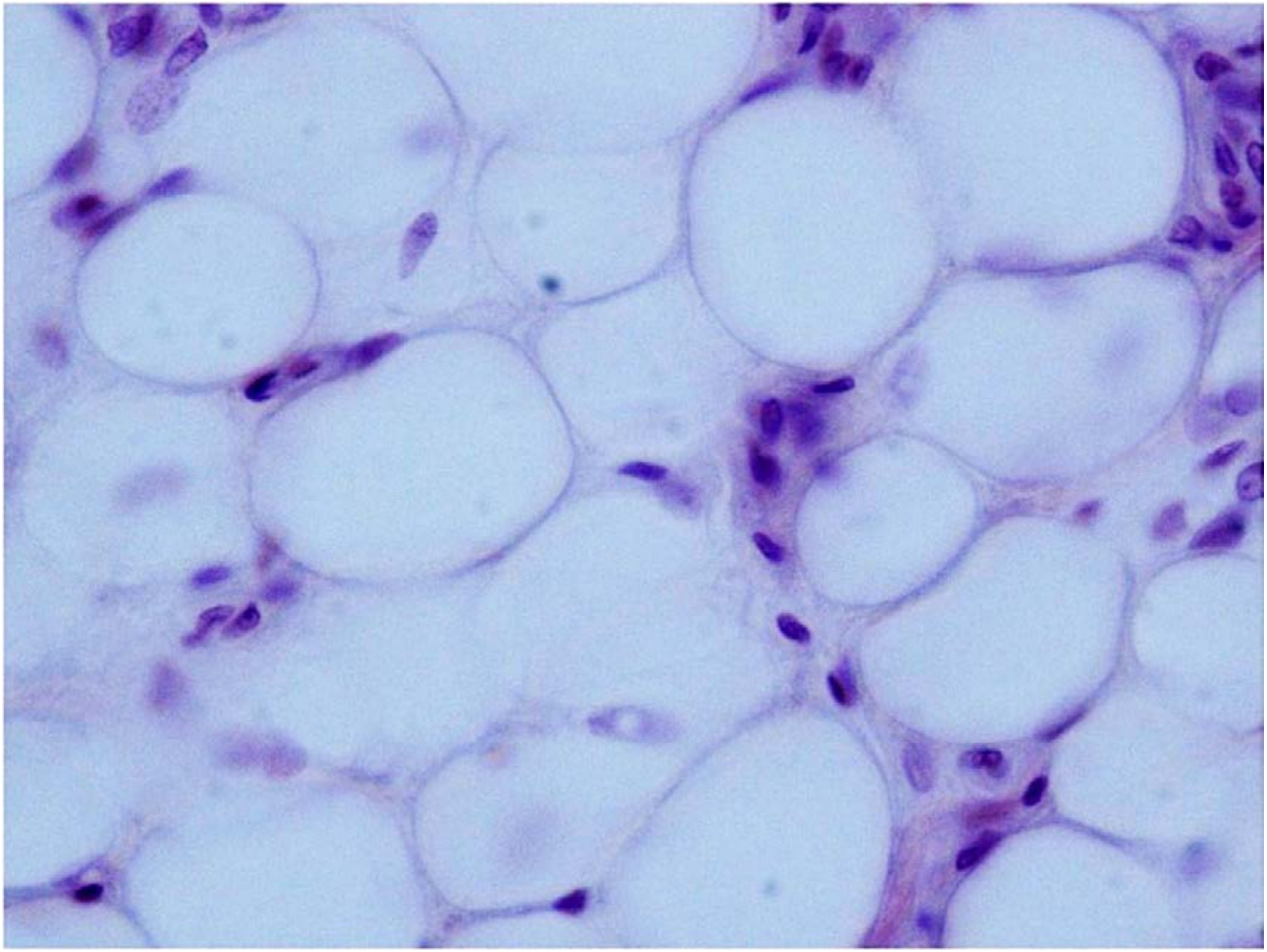

Препарат № 60, 61 «Срез кожи пальца. Жировая ткань»
Окраска: гематоксилин-эозин

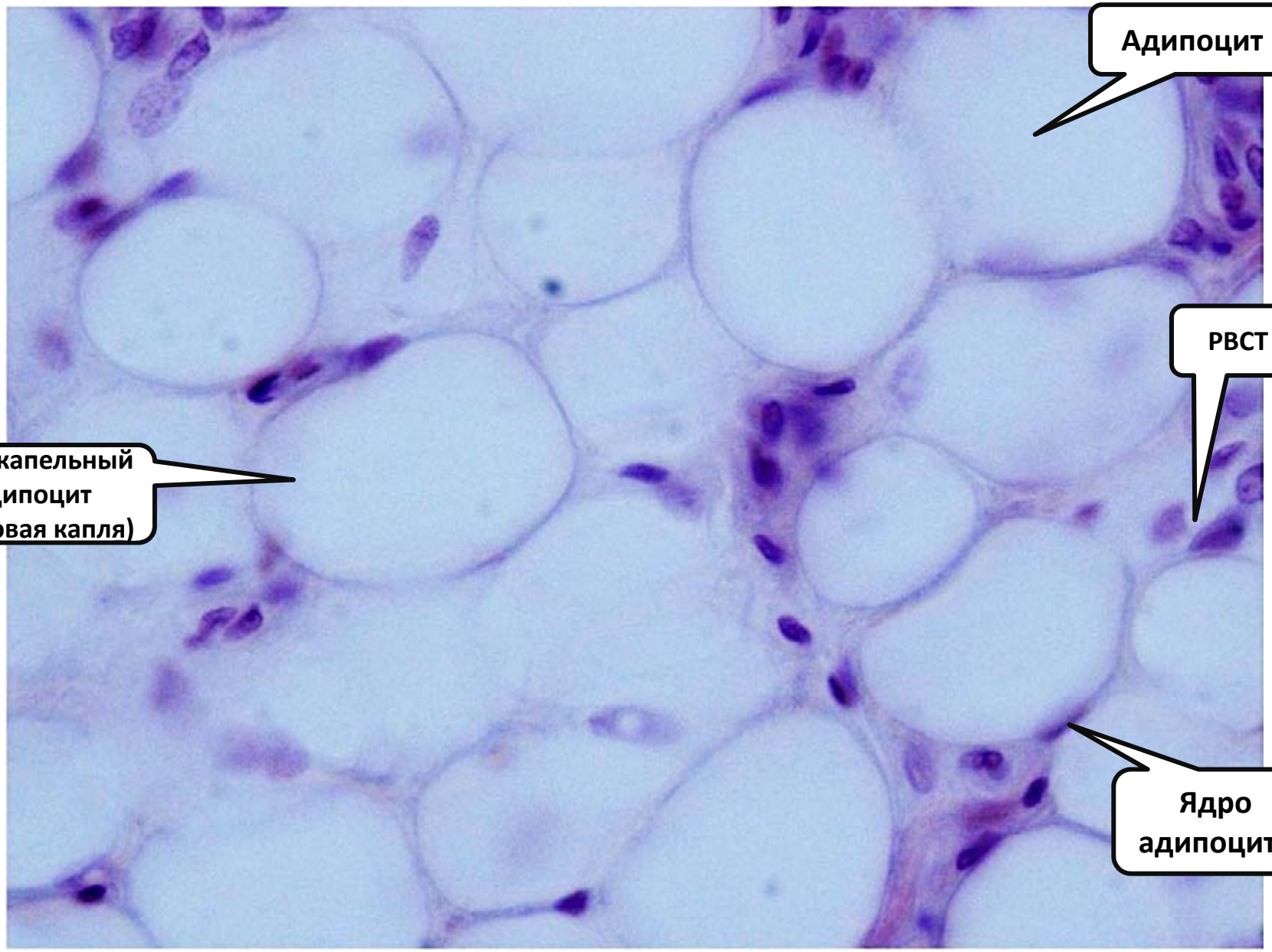

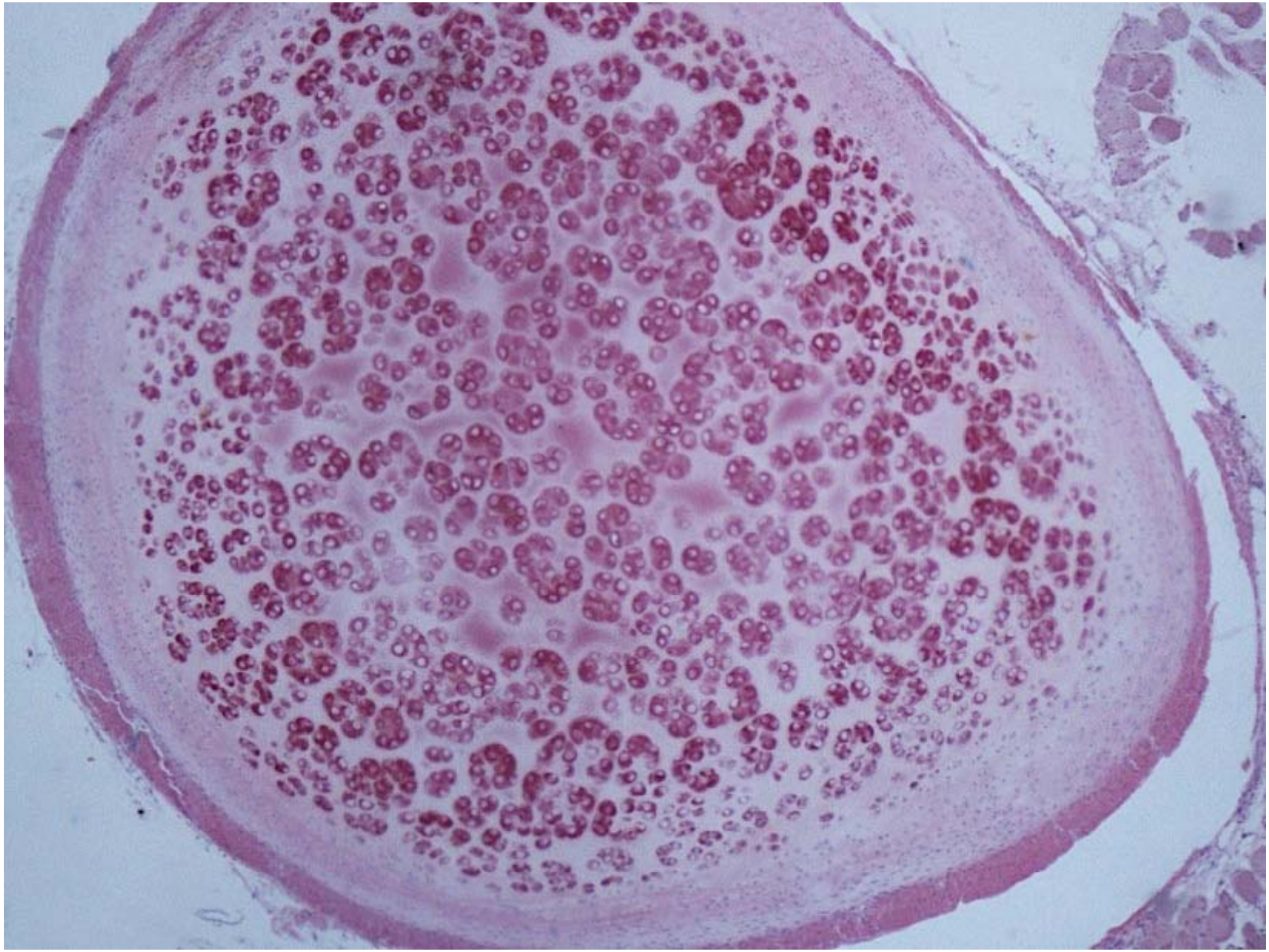

Препарат №63 «Гиалиновая хрящевая ткань. Поперечный срез ребра»
Окраска: гематоксилин - эозин

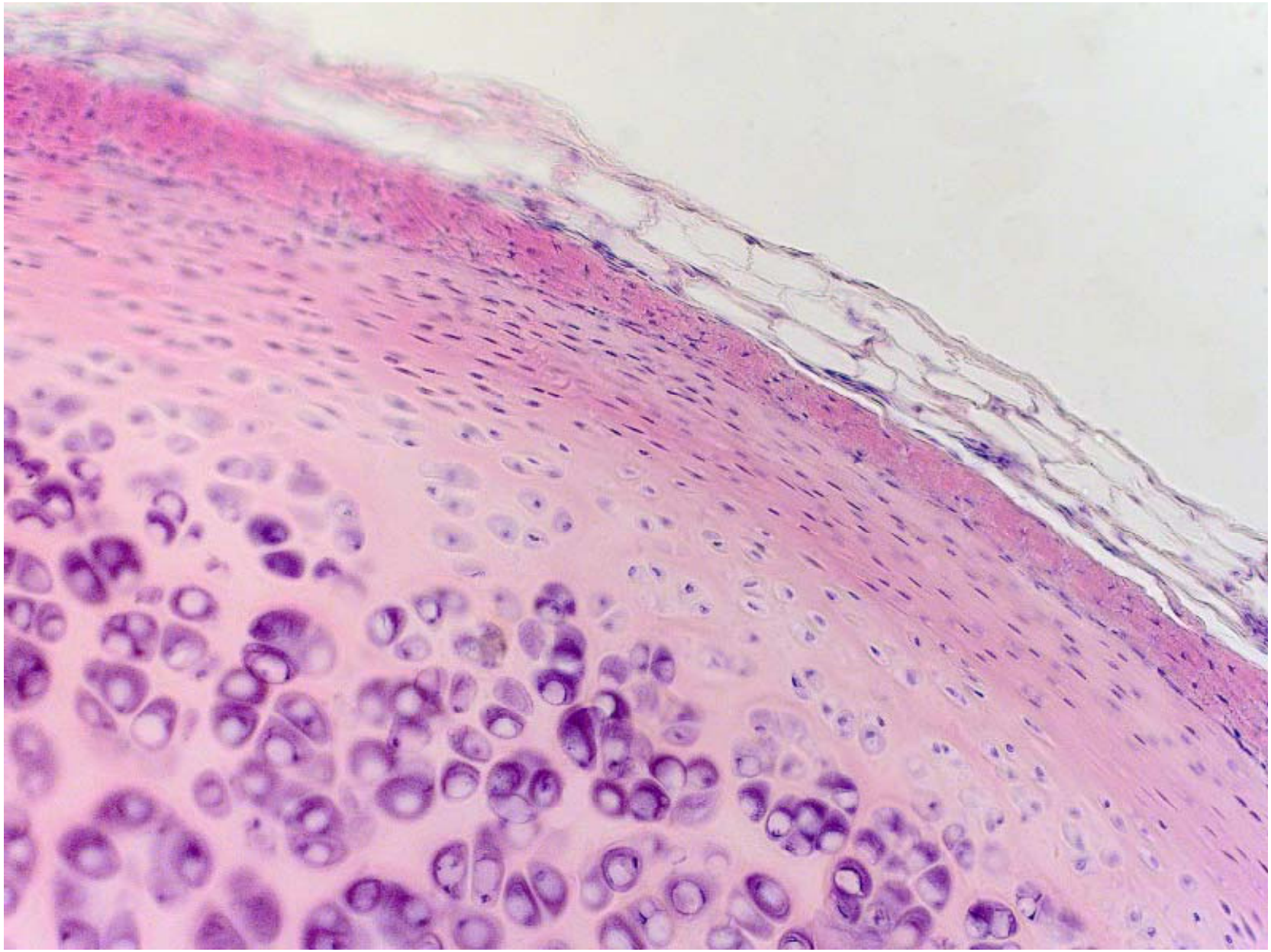

Препарат №63 «Гиалиновая хрящевая ткань. Поперечный срез ребра»
Окраска: гематоксилин - эозин

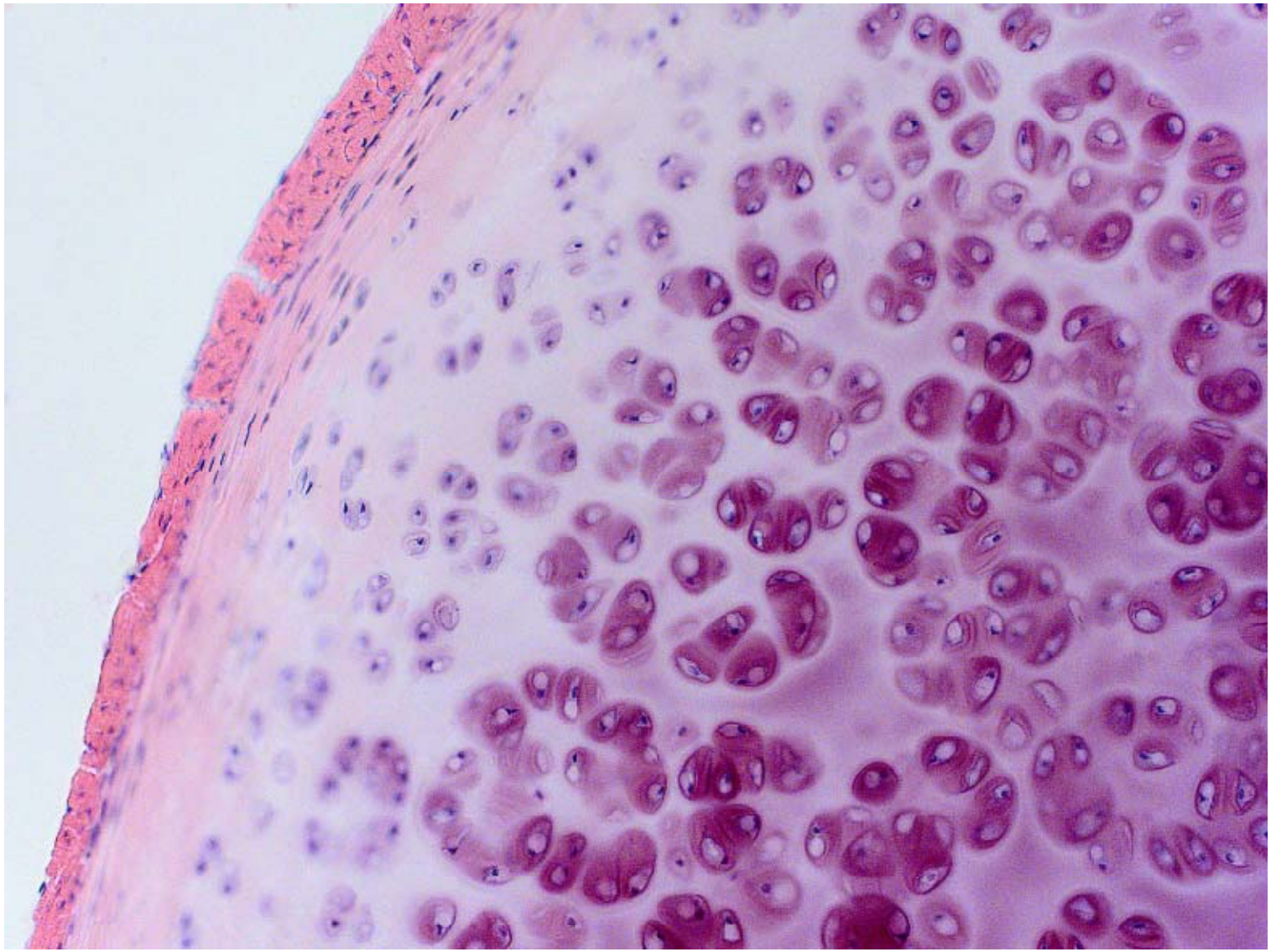

Препарат №63 «Гиалиновая хрящевая ткань. Поперечный срез ребра»
Окраска: гематоксилин - эозин

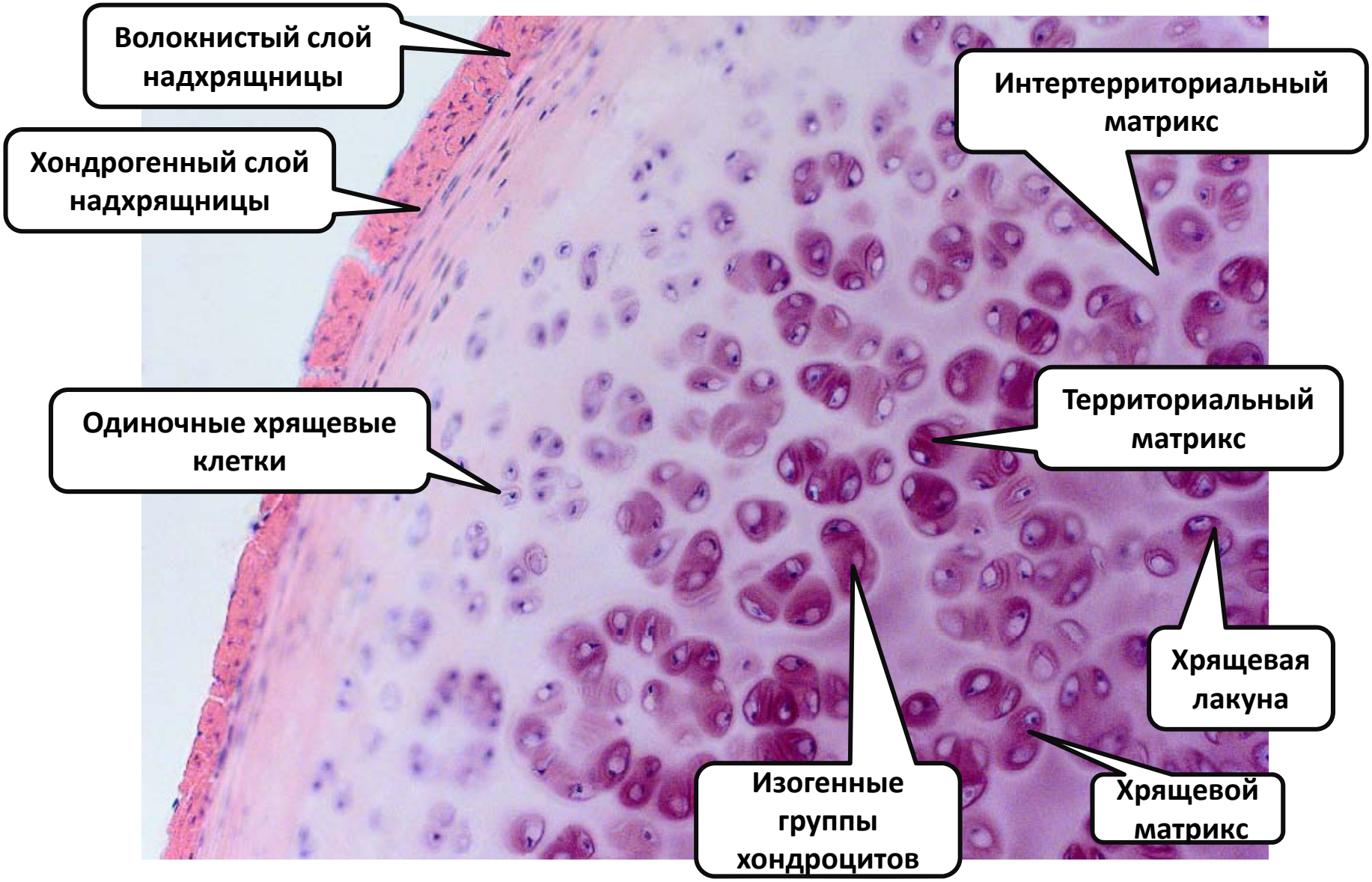

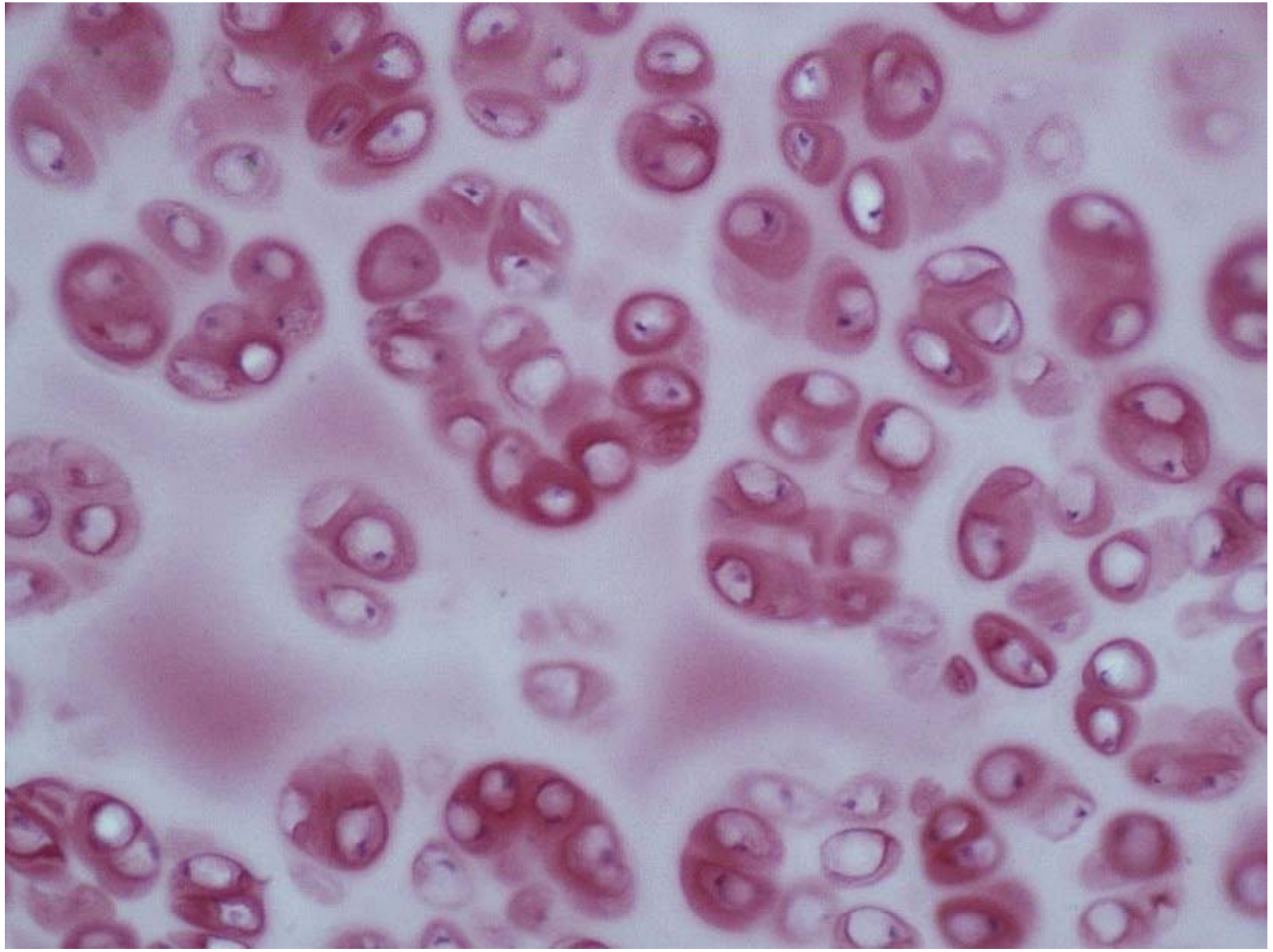

Препарат №63 «Гиалиновая хрящевая ткань. Поперечный срез ребра»
Окраска: гематоксилин - эозин

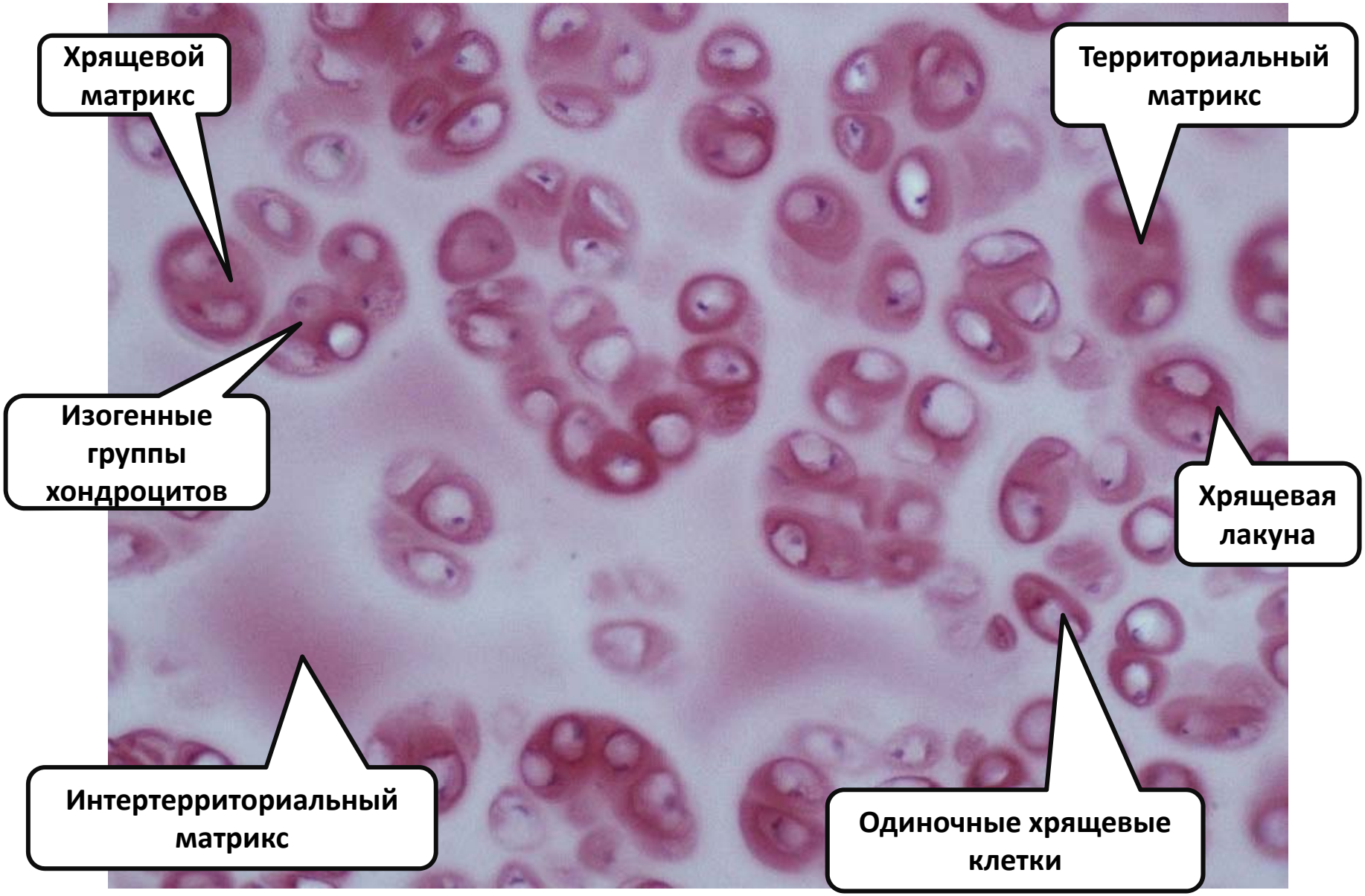

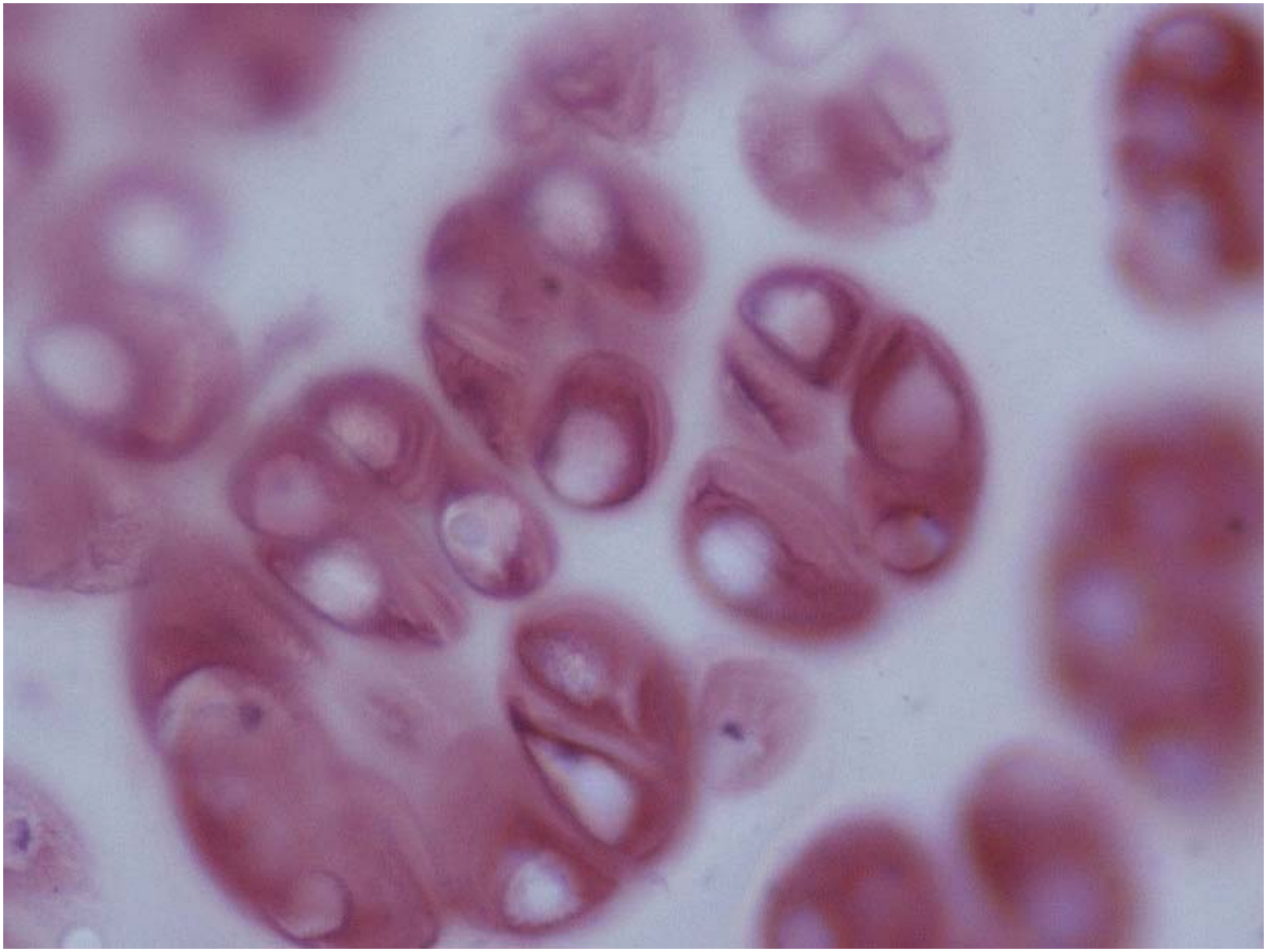

Препарат №63 «Гиалиновая хрящевая ткань. Поперечный срез ребра»
Окраска: гематоксилин - эозин

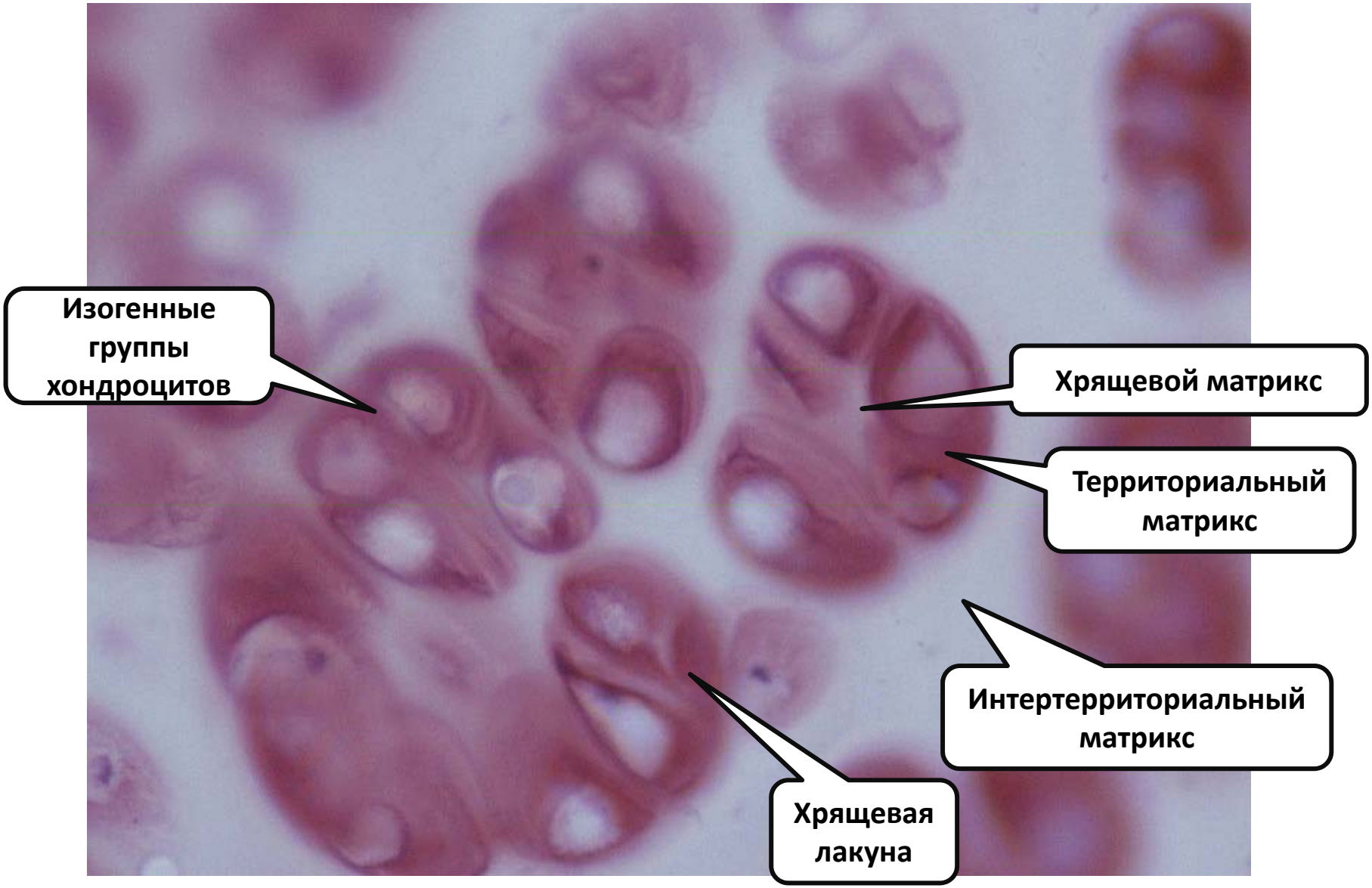

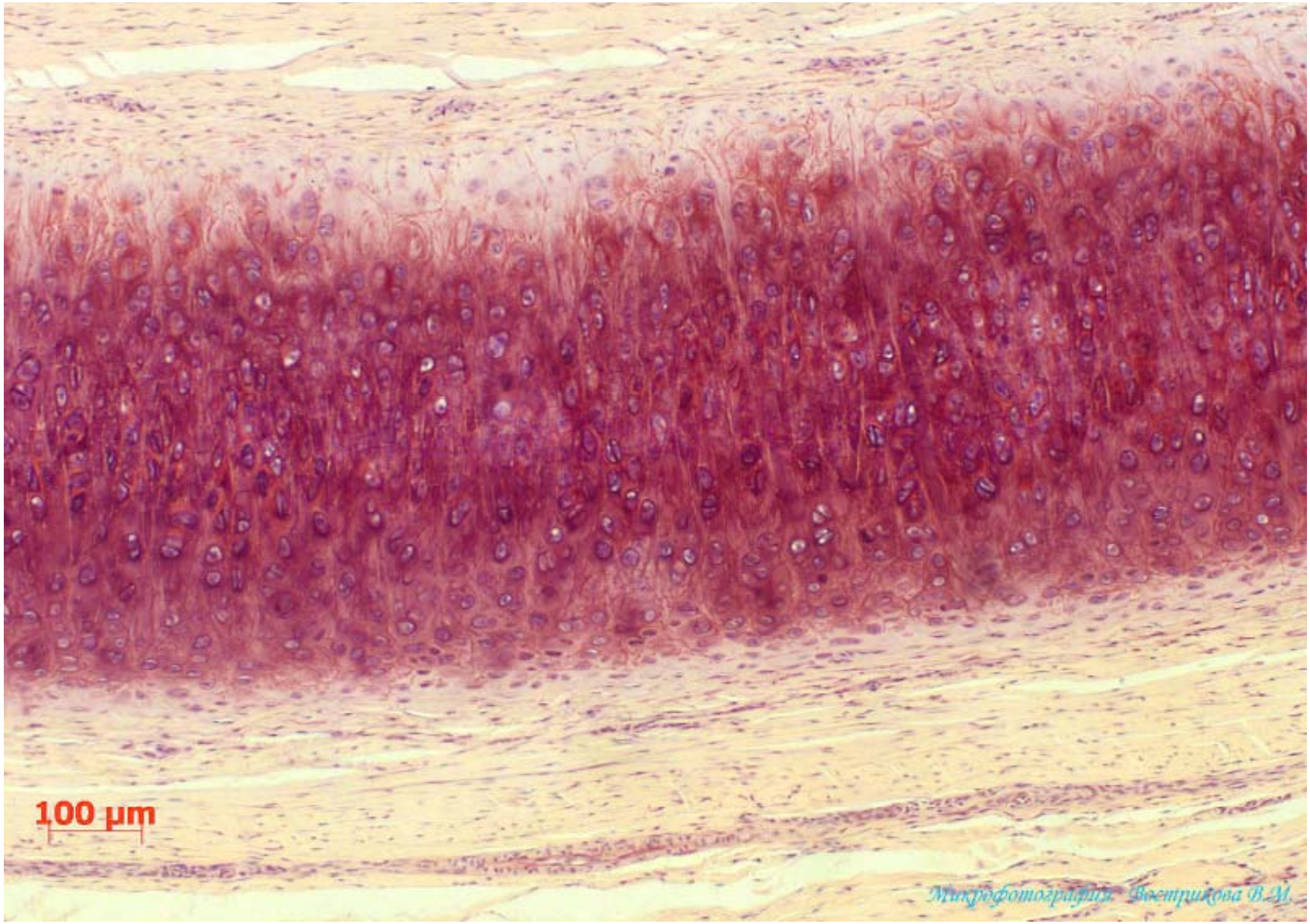
100 µm
Микрофотография Вострикова В.М.

Препарат №64 «Эластическая хрящевая ткань. Срез ушной раковины»
Окраска: орсеин

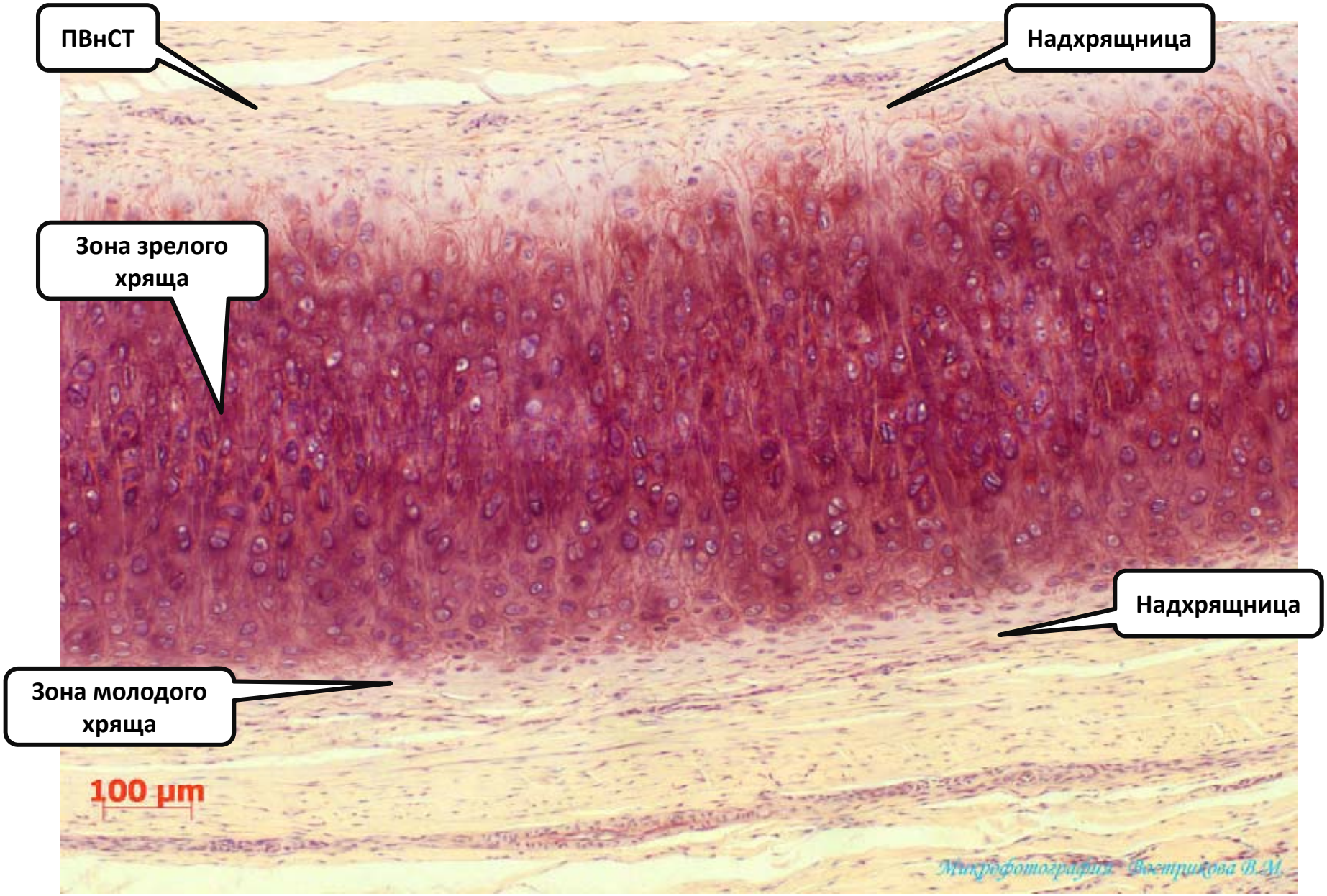

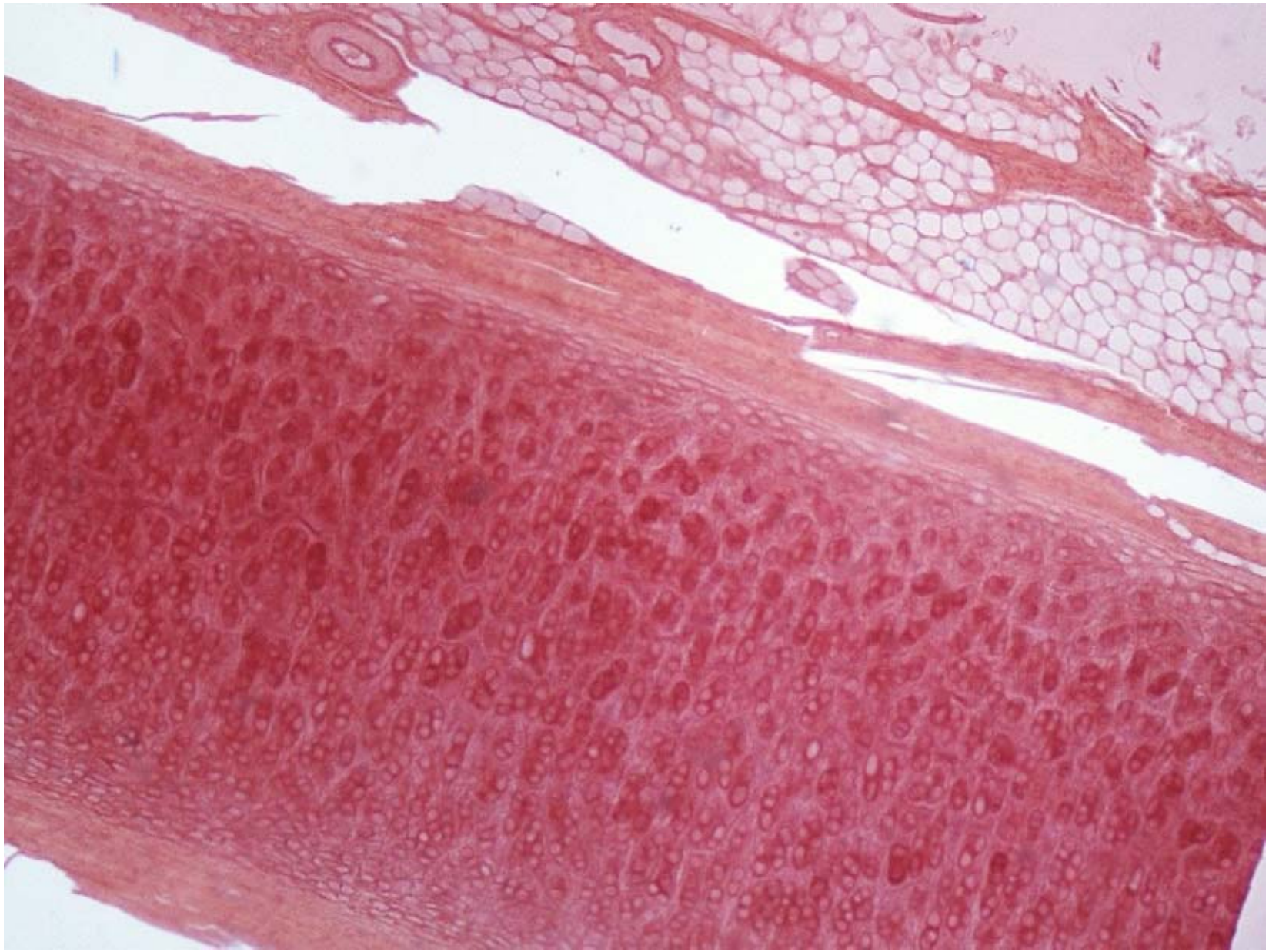

Препарат №64 «Эластическая хрящевая ткань. Срез ушной раковины»
Окраска: орсеин

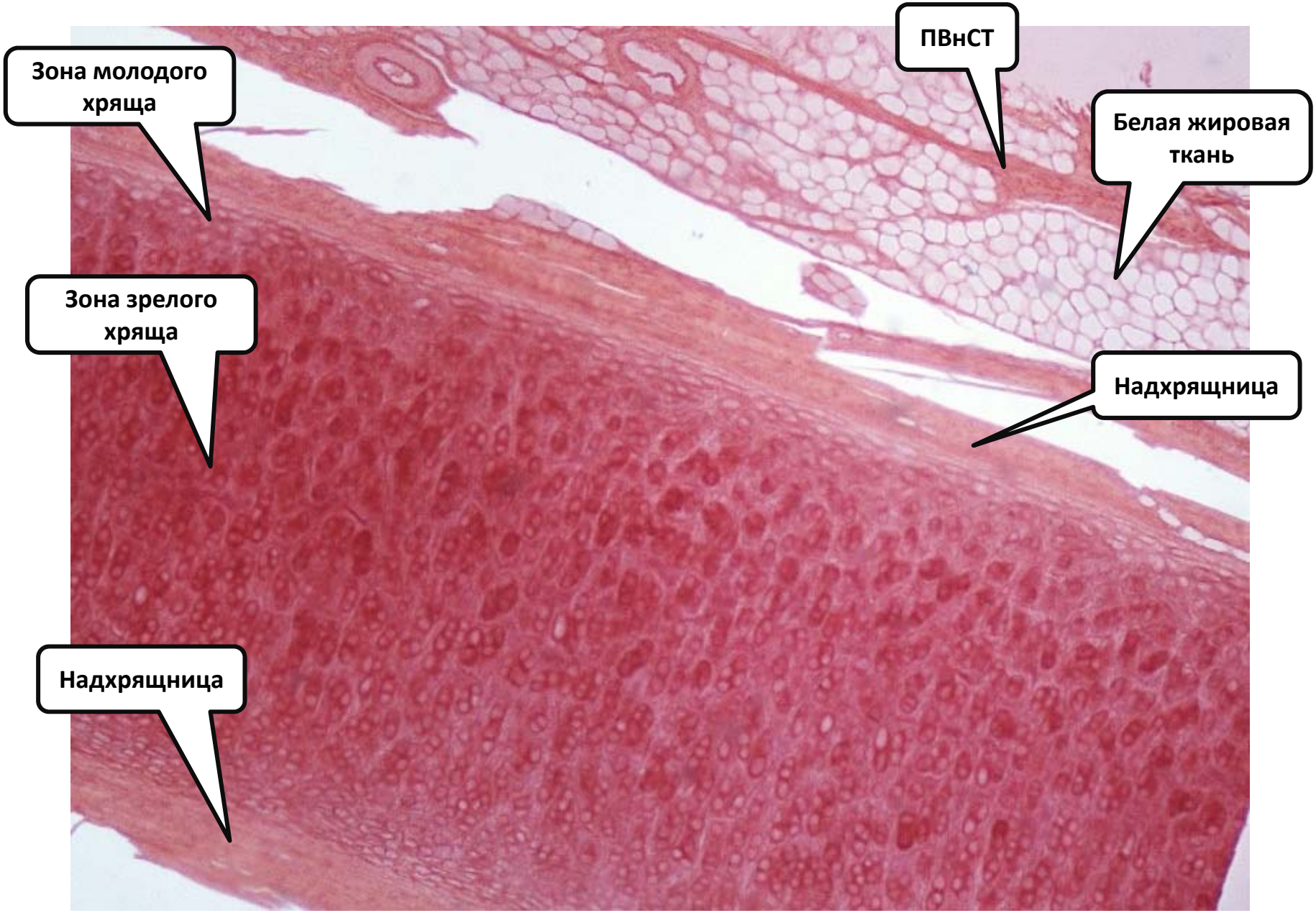

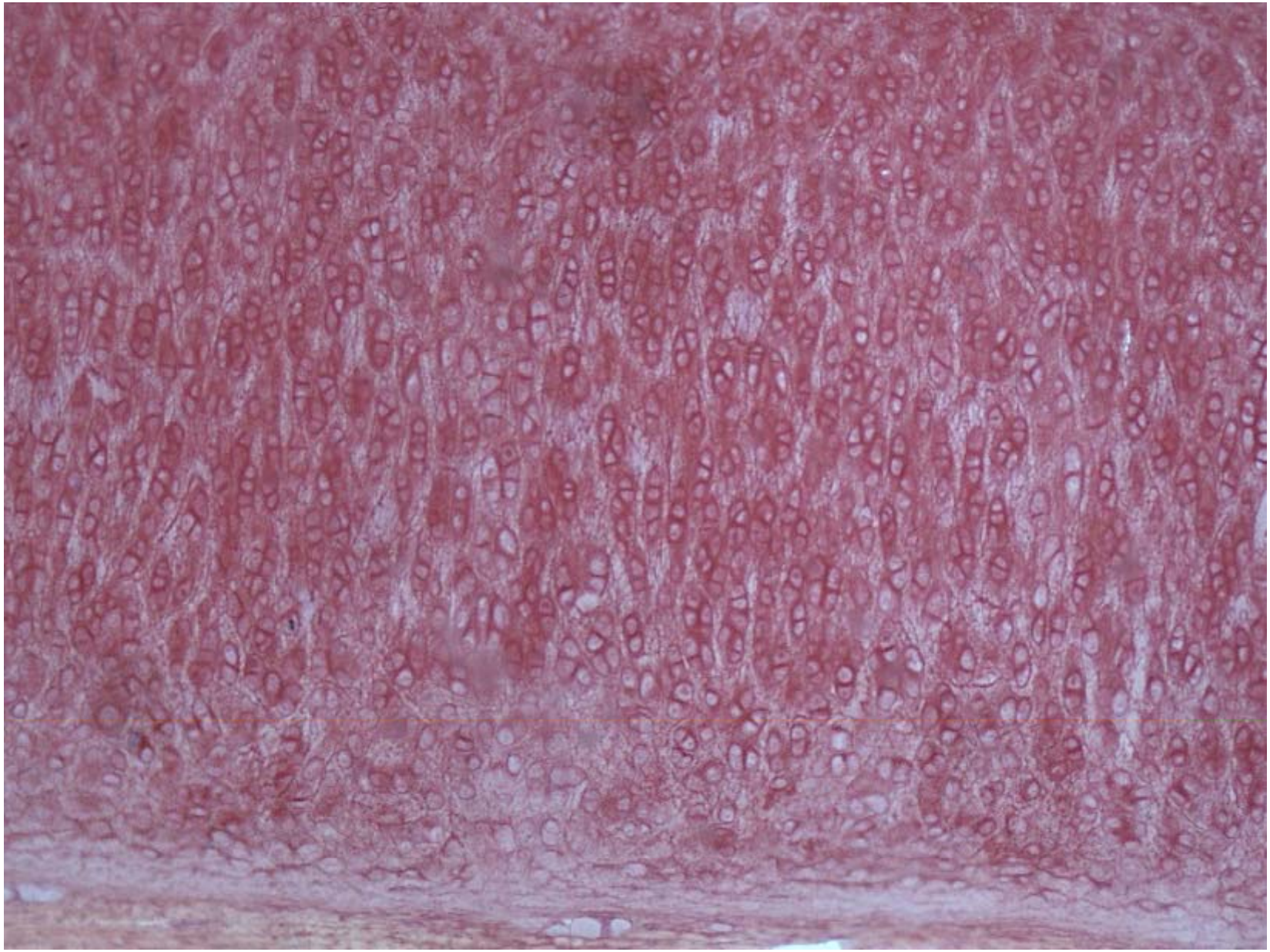

Препарат №64 «Эластическая хрящевая ткань. Срез ушной раковины»
Окраска: орсеин

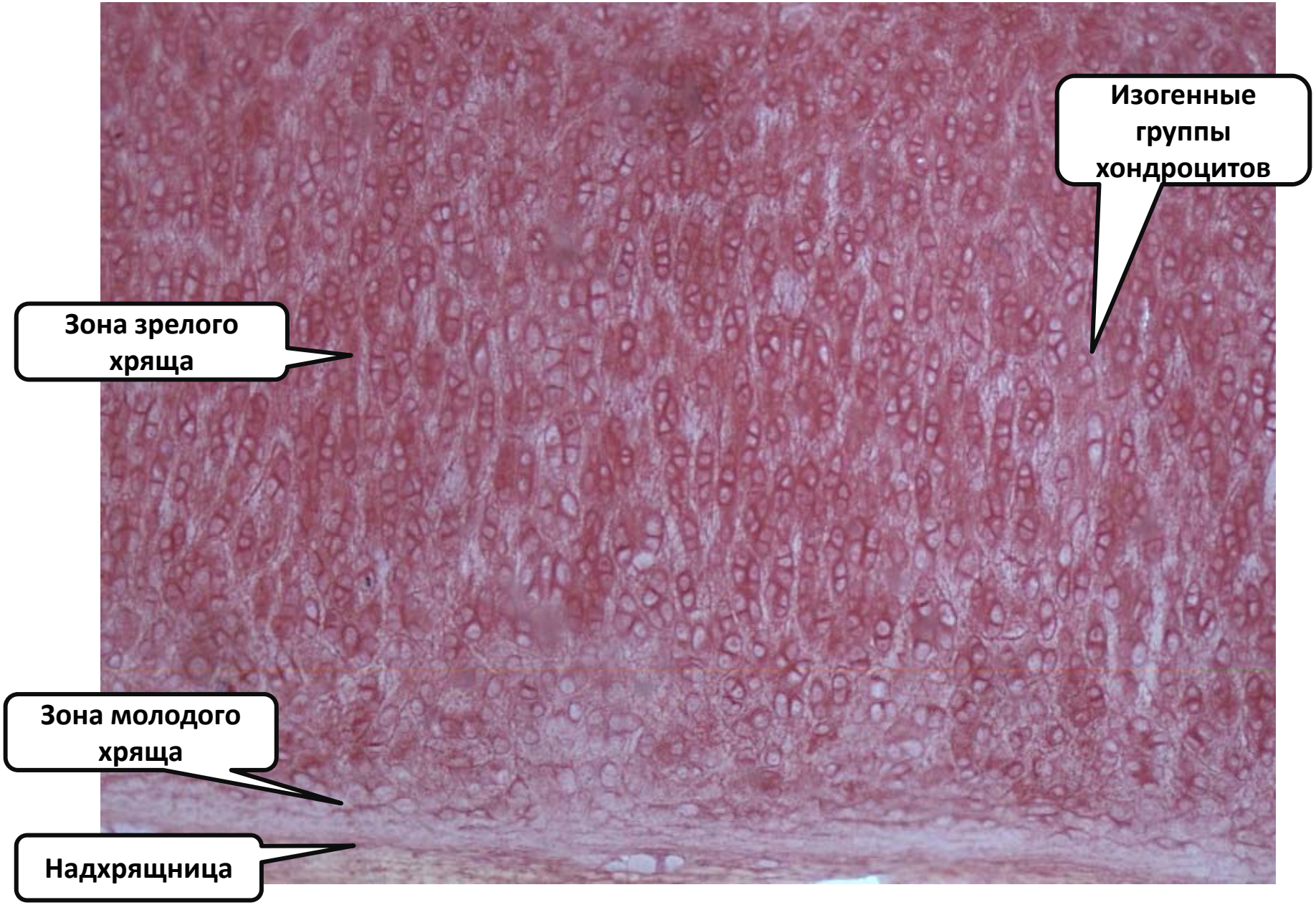

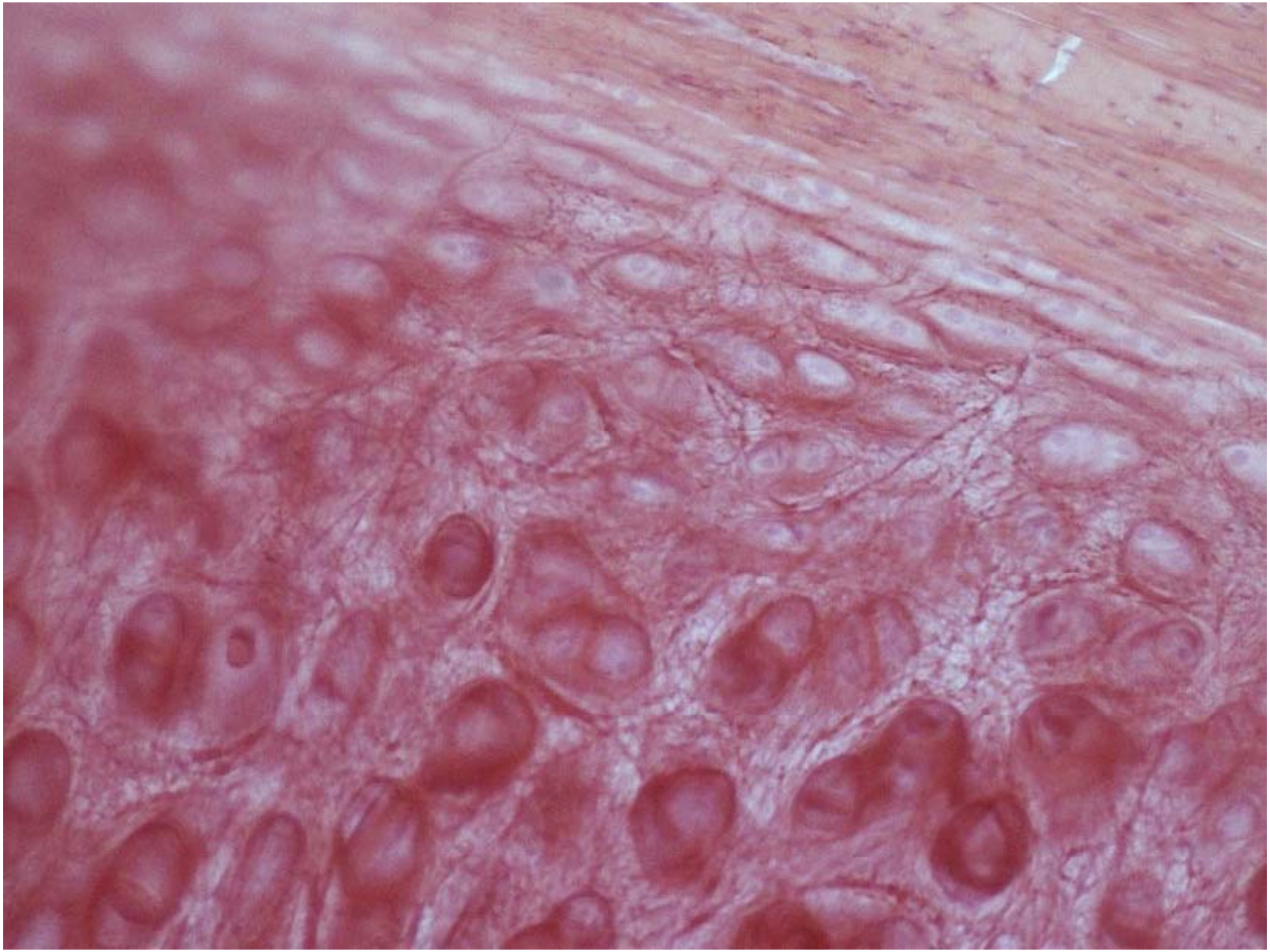

Препарат №64 «Эластическая хрящевая ткань. Срез ушной раковины»
Окраска: орсеин

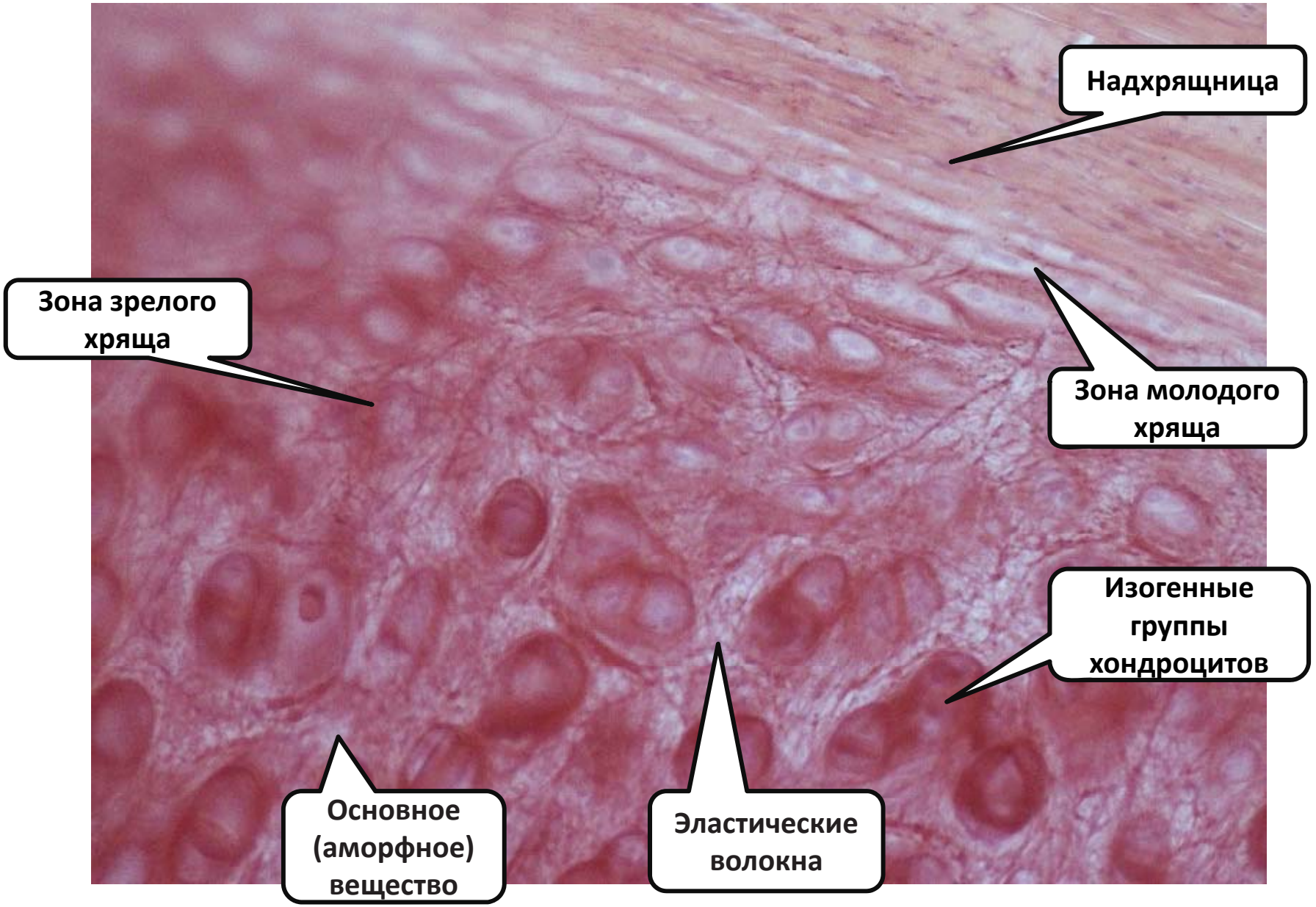

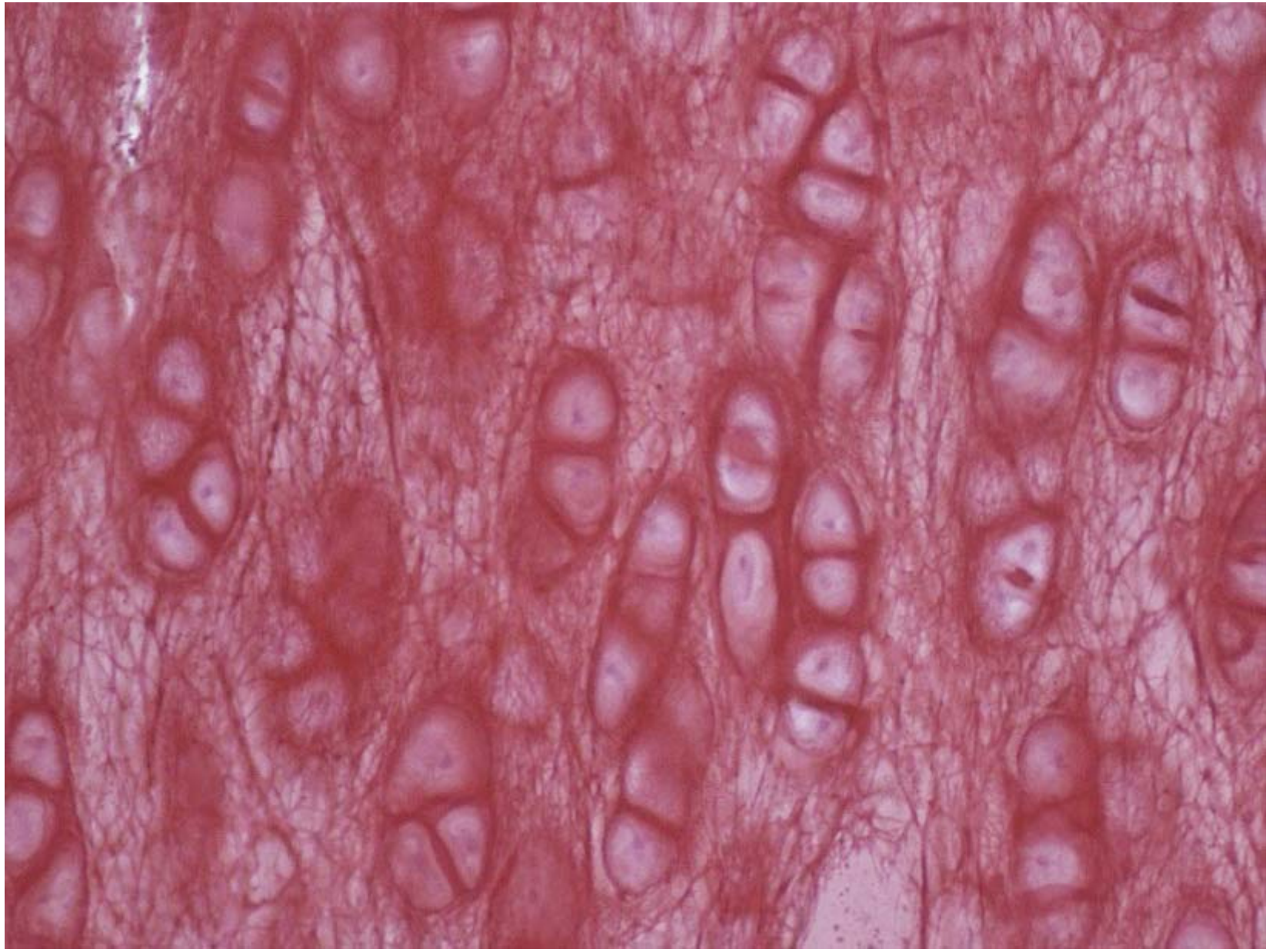

Препарат №64 «Эластическая хрящевая ткань. Срез ушной раковины»
Окраска: орсеин

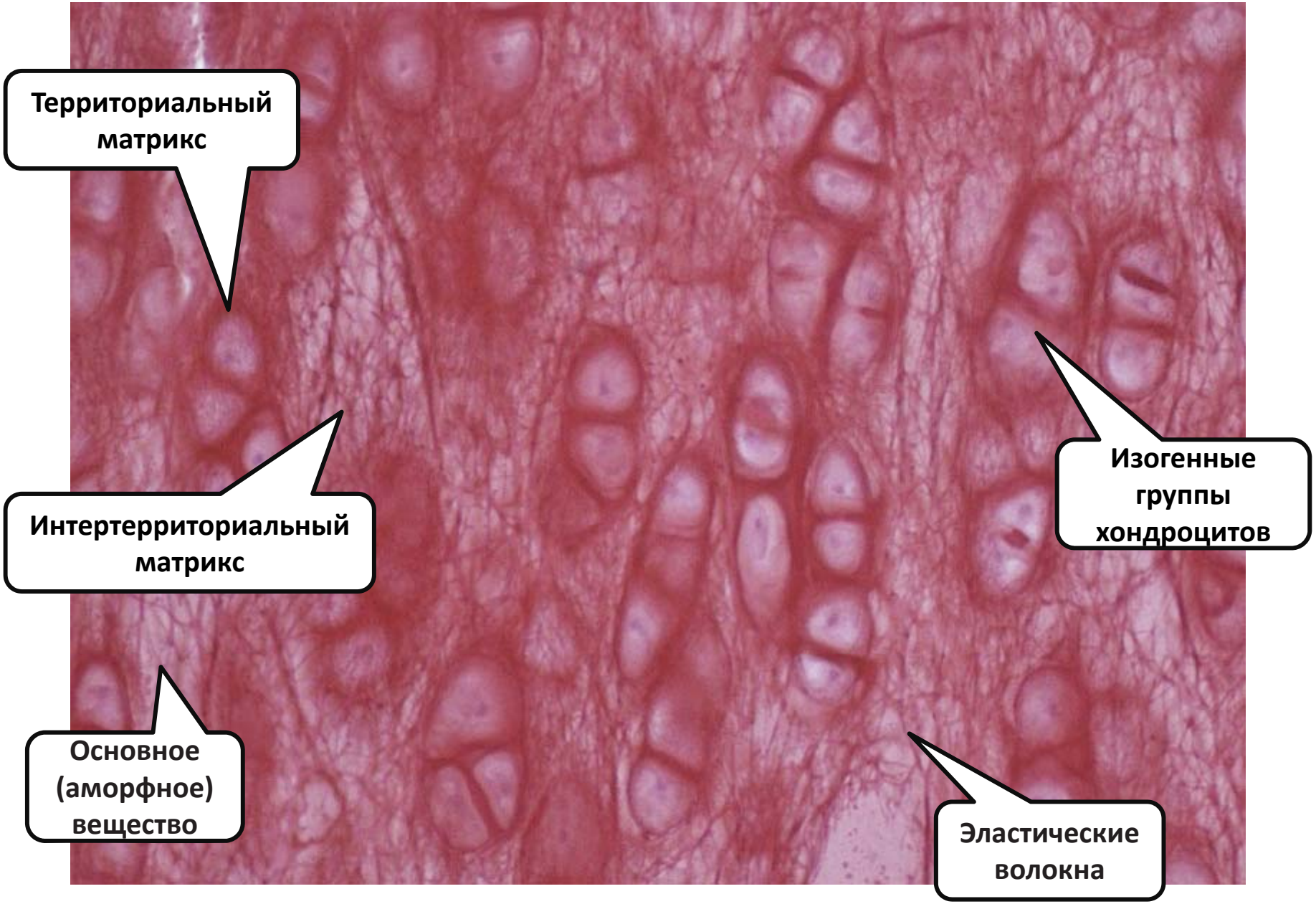

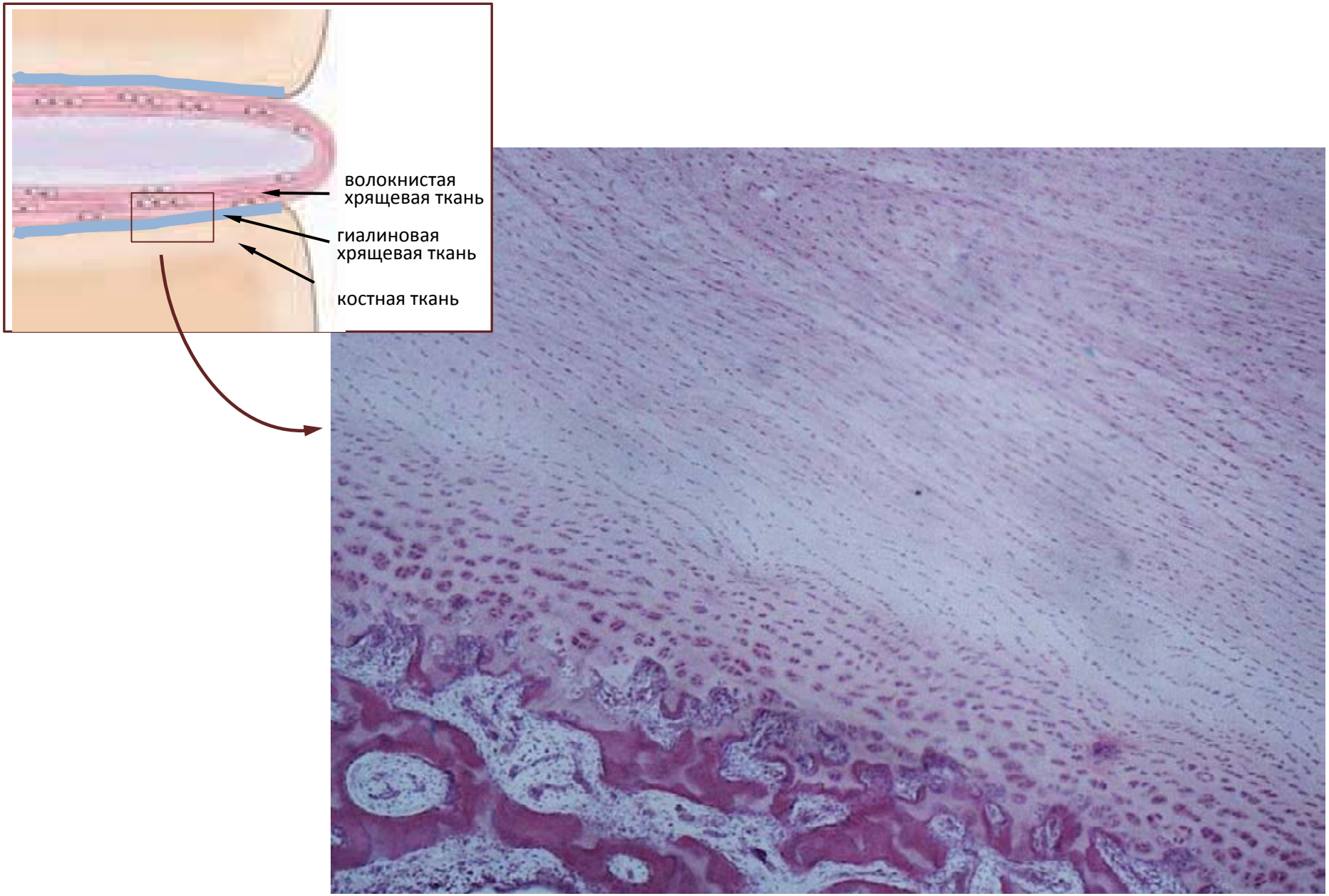
волокнистая
хрящевая ткань
гиалиновая
хрящевая ткань
костная ткань

Препарат №65 «Волокнистая хрящевая ткань. Срез межпозвоночного диска»
Окраска: гематоксилин-эозин

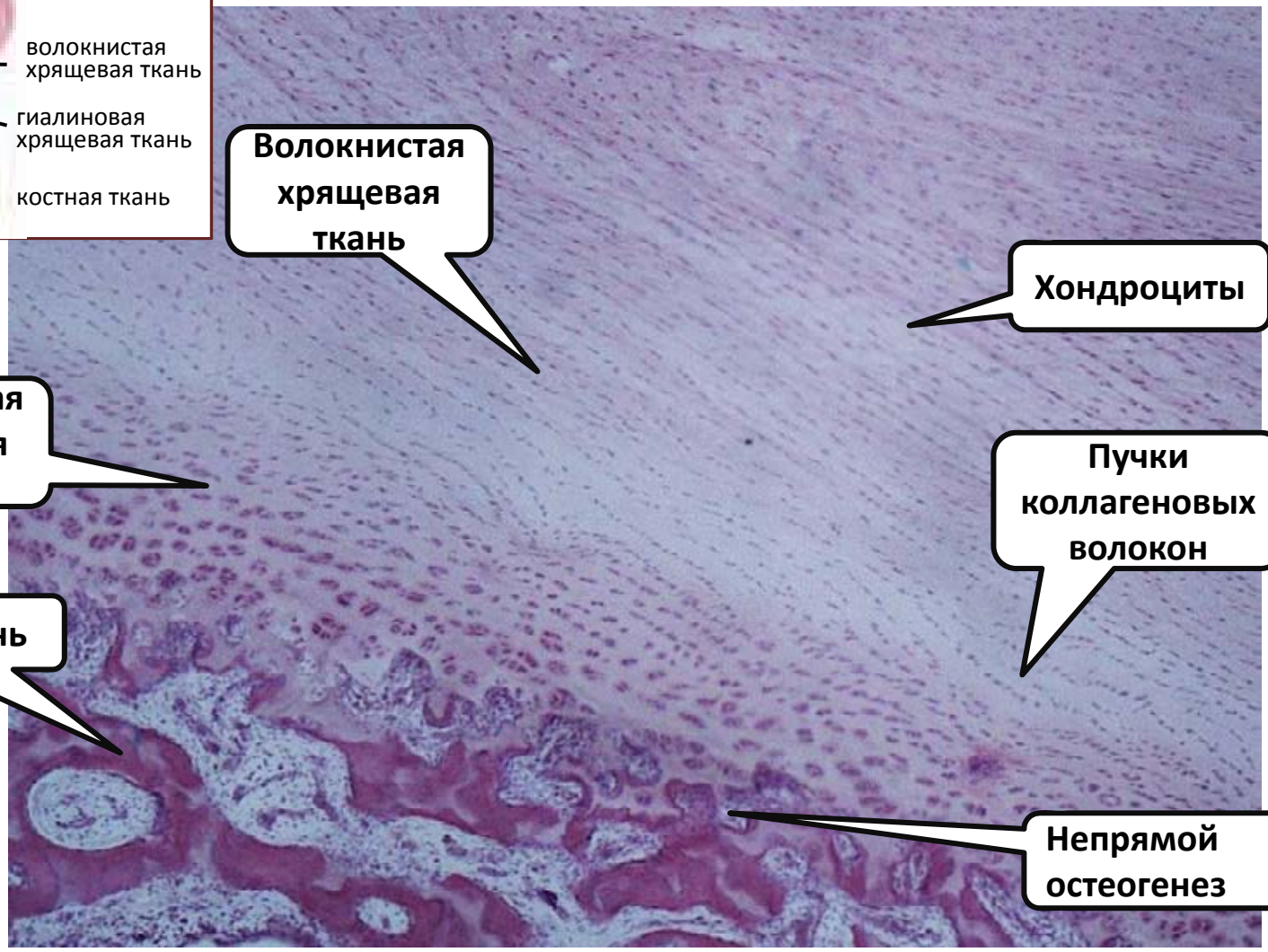

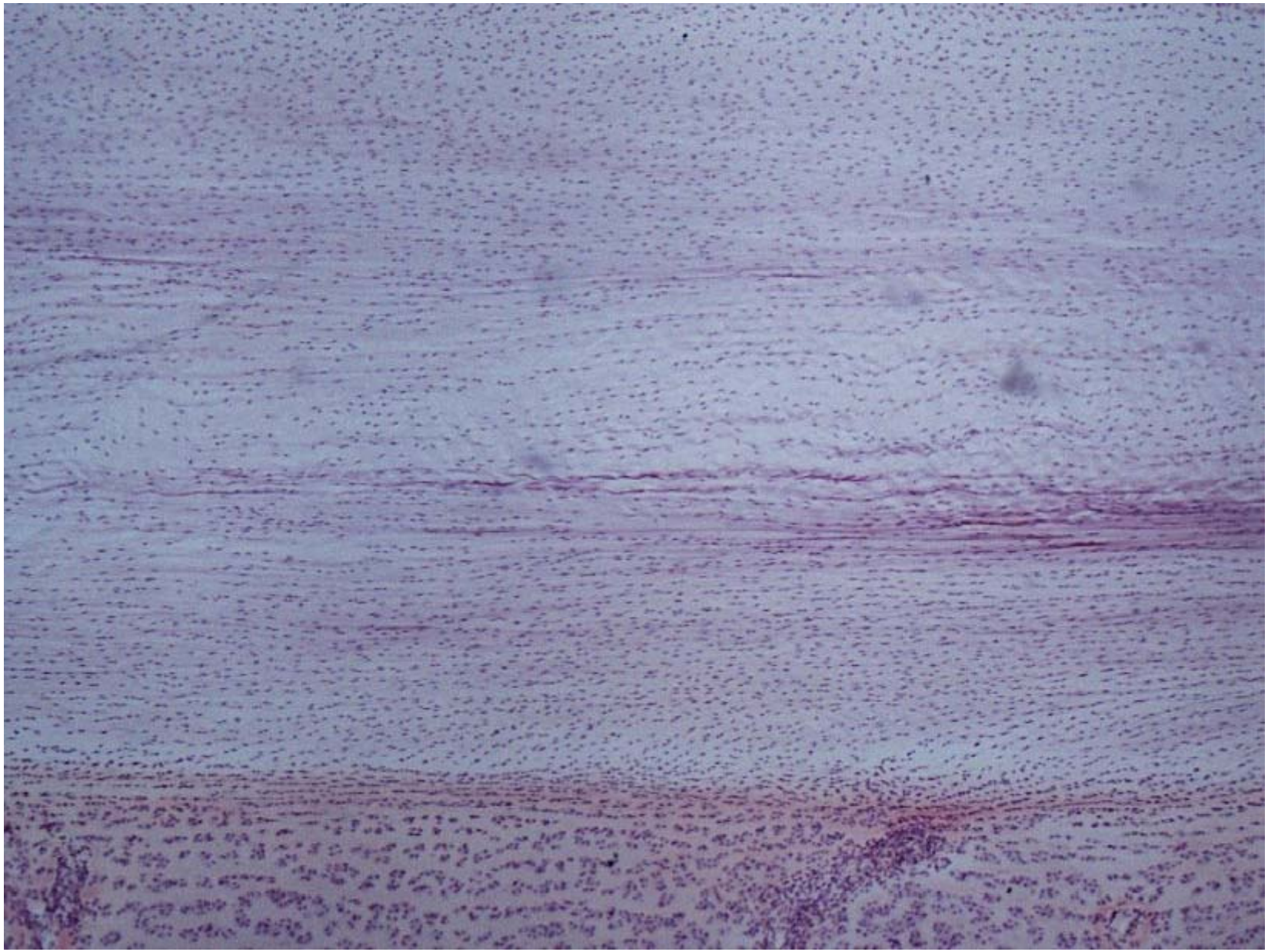

Препарат №65 «Волокнистая хрящевая ткань. Срез межпозвоночного диска»
Окраска: гематоксилин-эозин

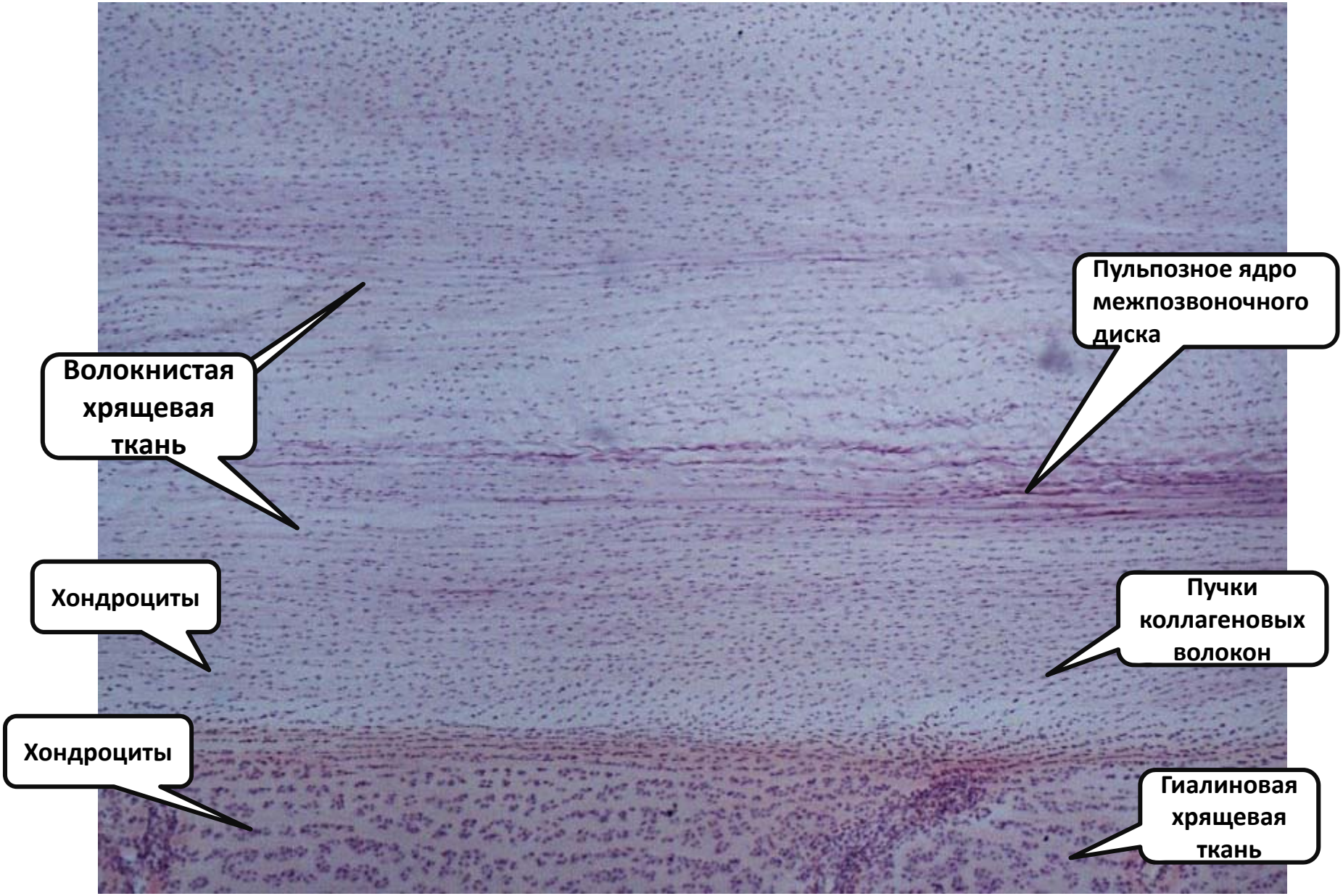

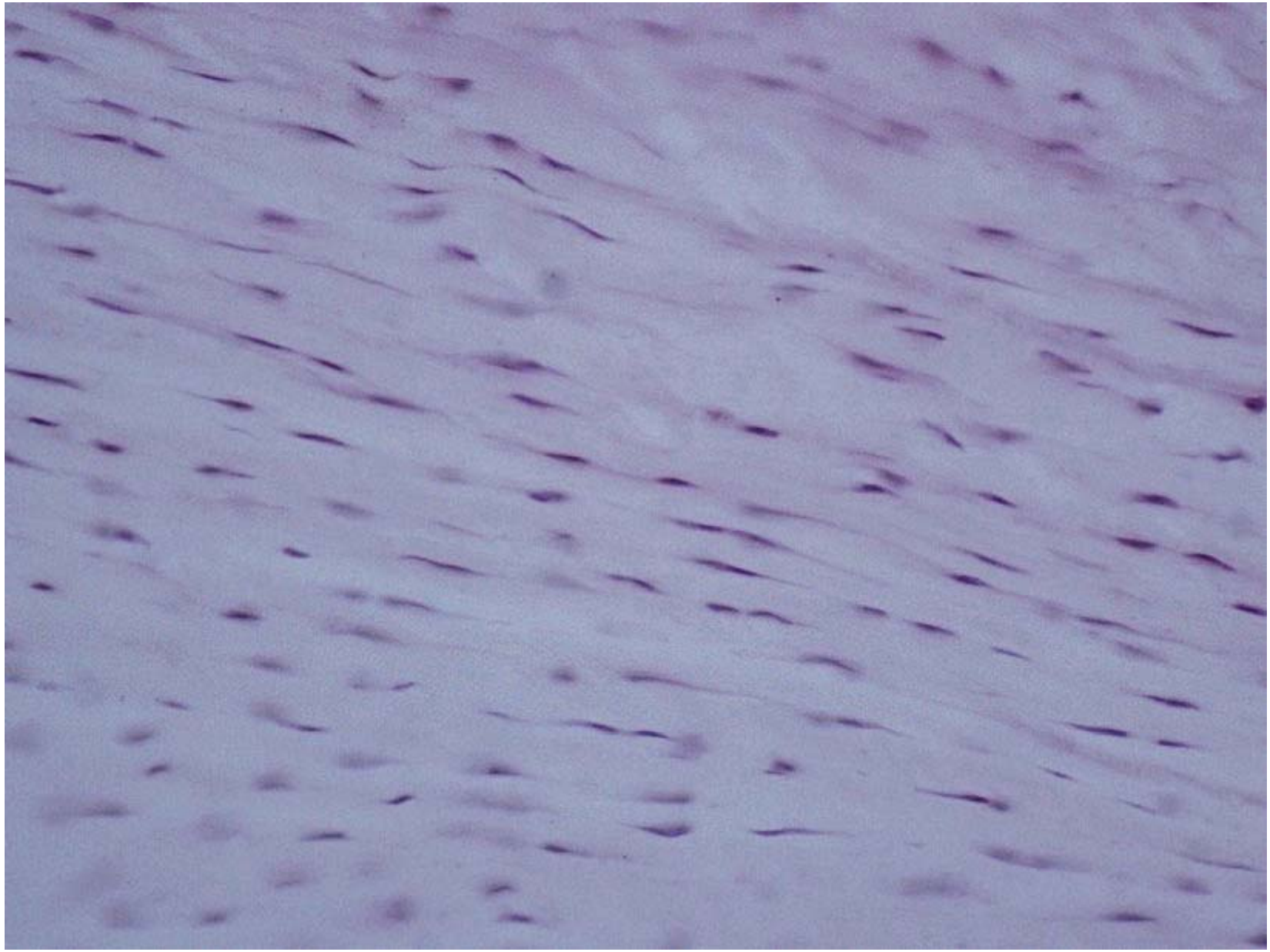

Препарат №65 «Волокнистая хрящевая ткань. Срез межпозвоночного диска»
Окраска: гематоксилин-эозин

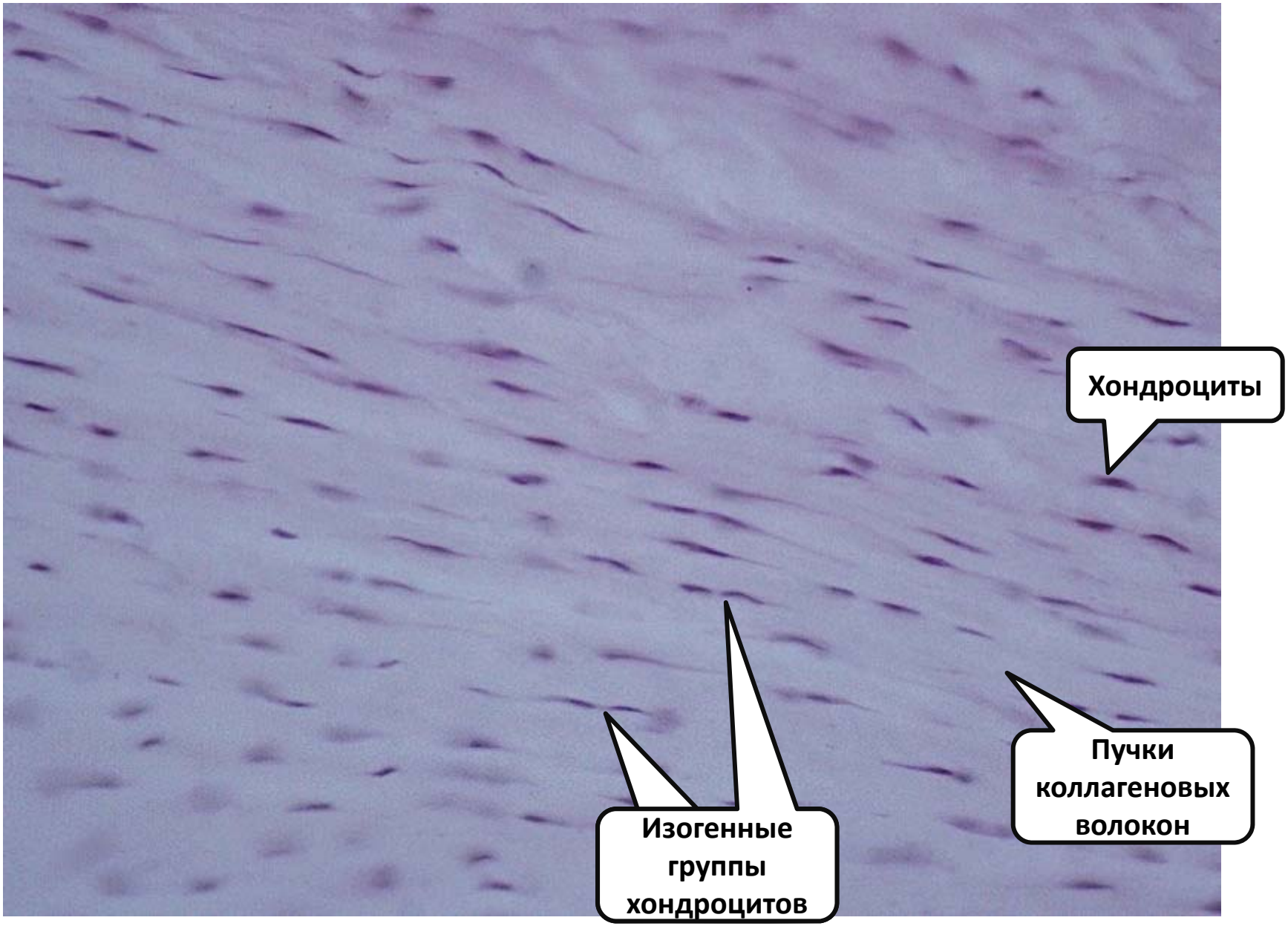

Название сюжета

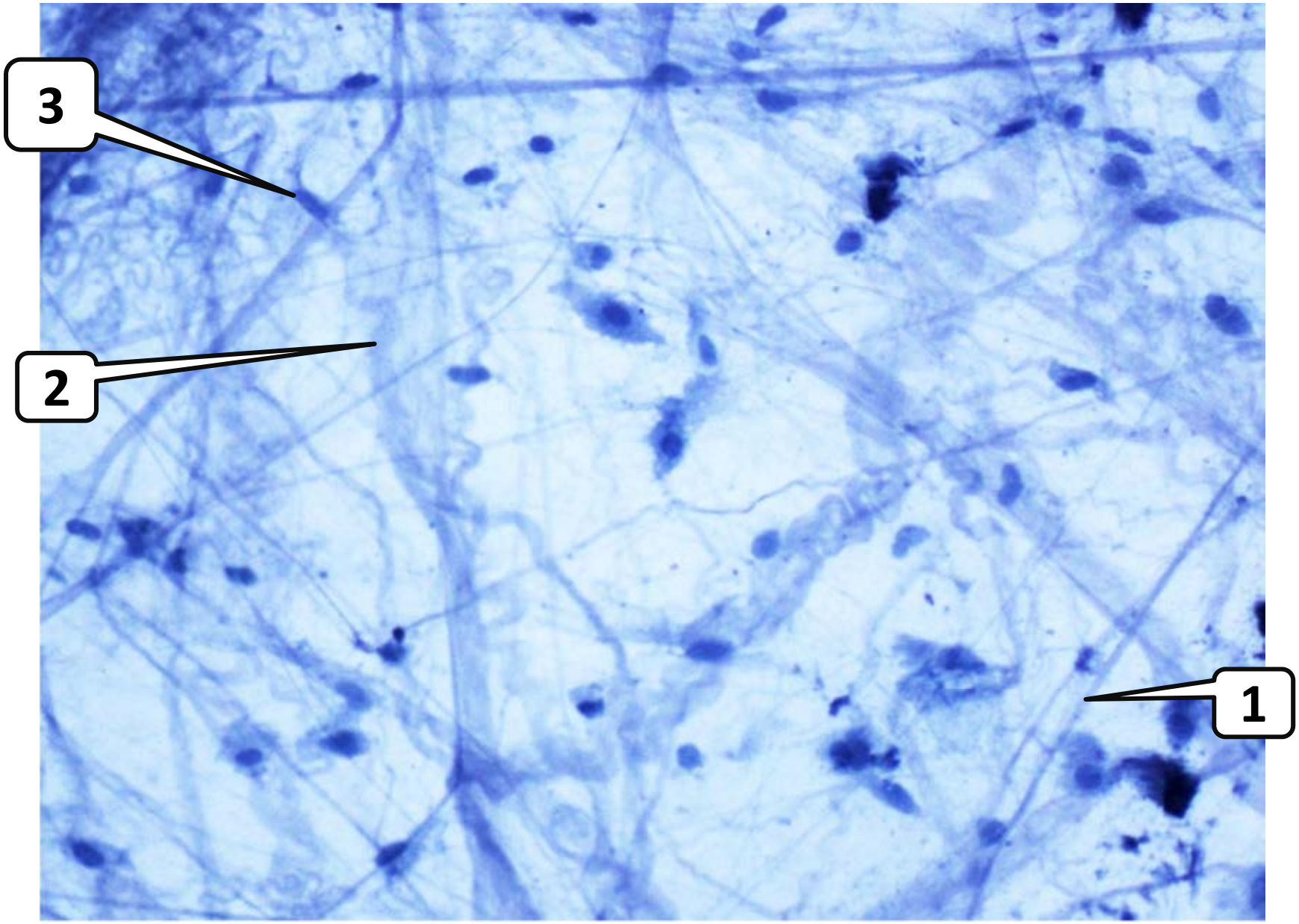

Название сюжета

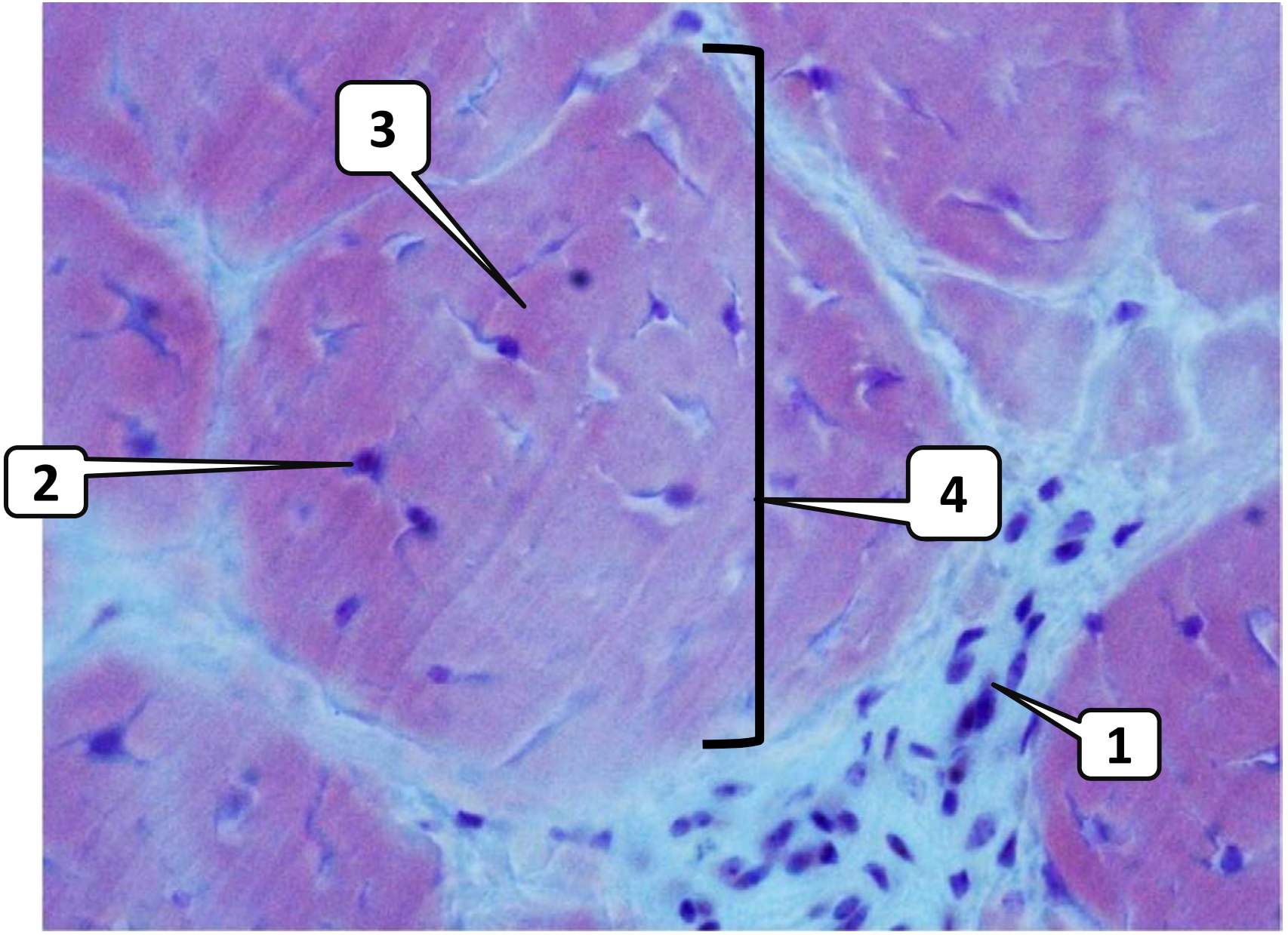
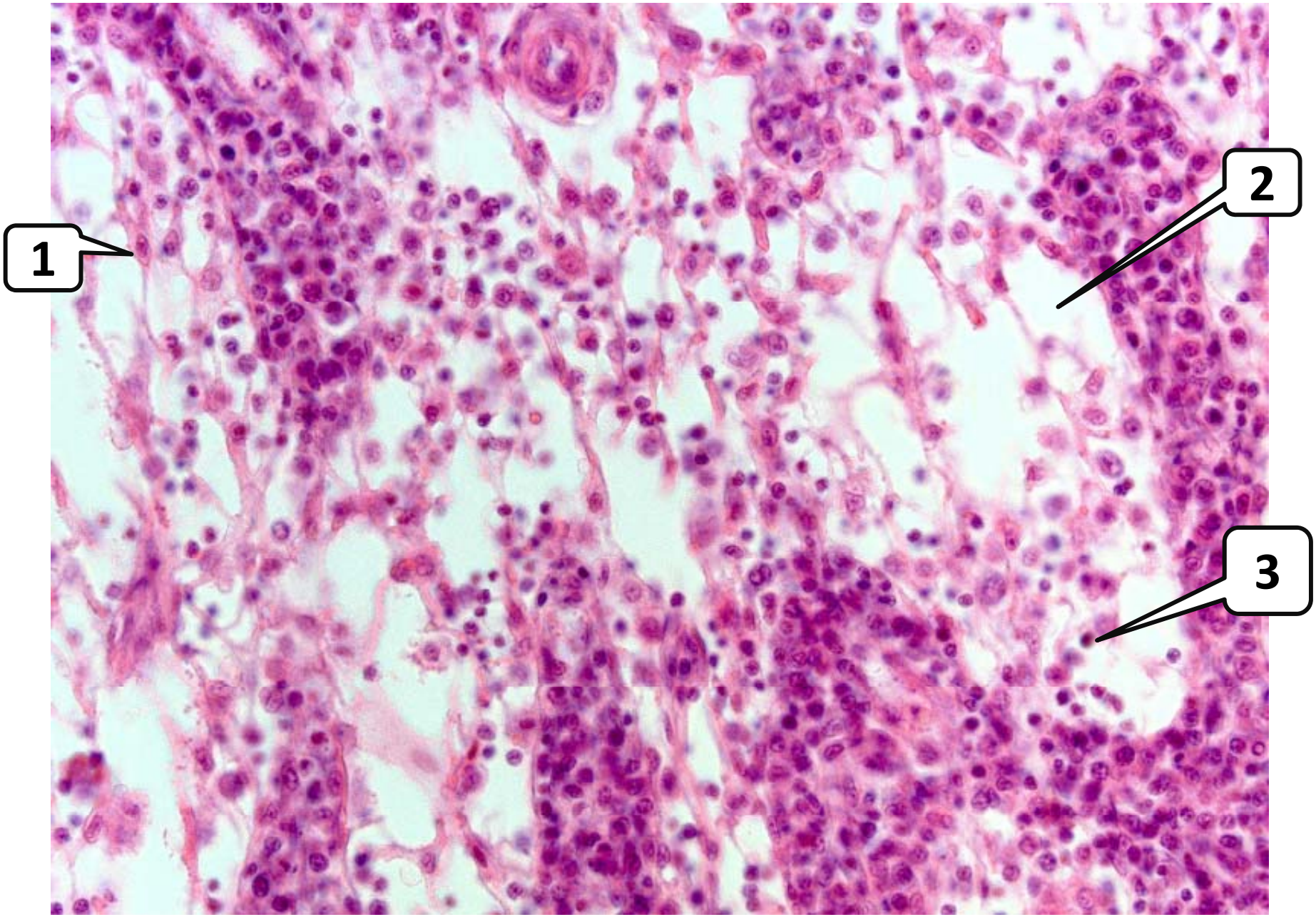
Название сюжета