Женская половая система.
Эмбриология.
(Строение плаценты).

*Кафедра гистологии, эмбриологии и
цитологии лечебного факультета*

Женская половая система. Эмбриология.
(Строение плаценты.)

- **№158** Плацента. Плодная (зародышевая) часть (гематоксилин-эозин)
- **№159** Плацента. Материнская часть. (гематоксилин-эозин)



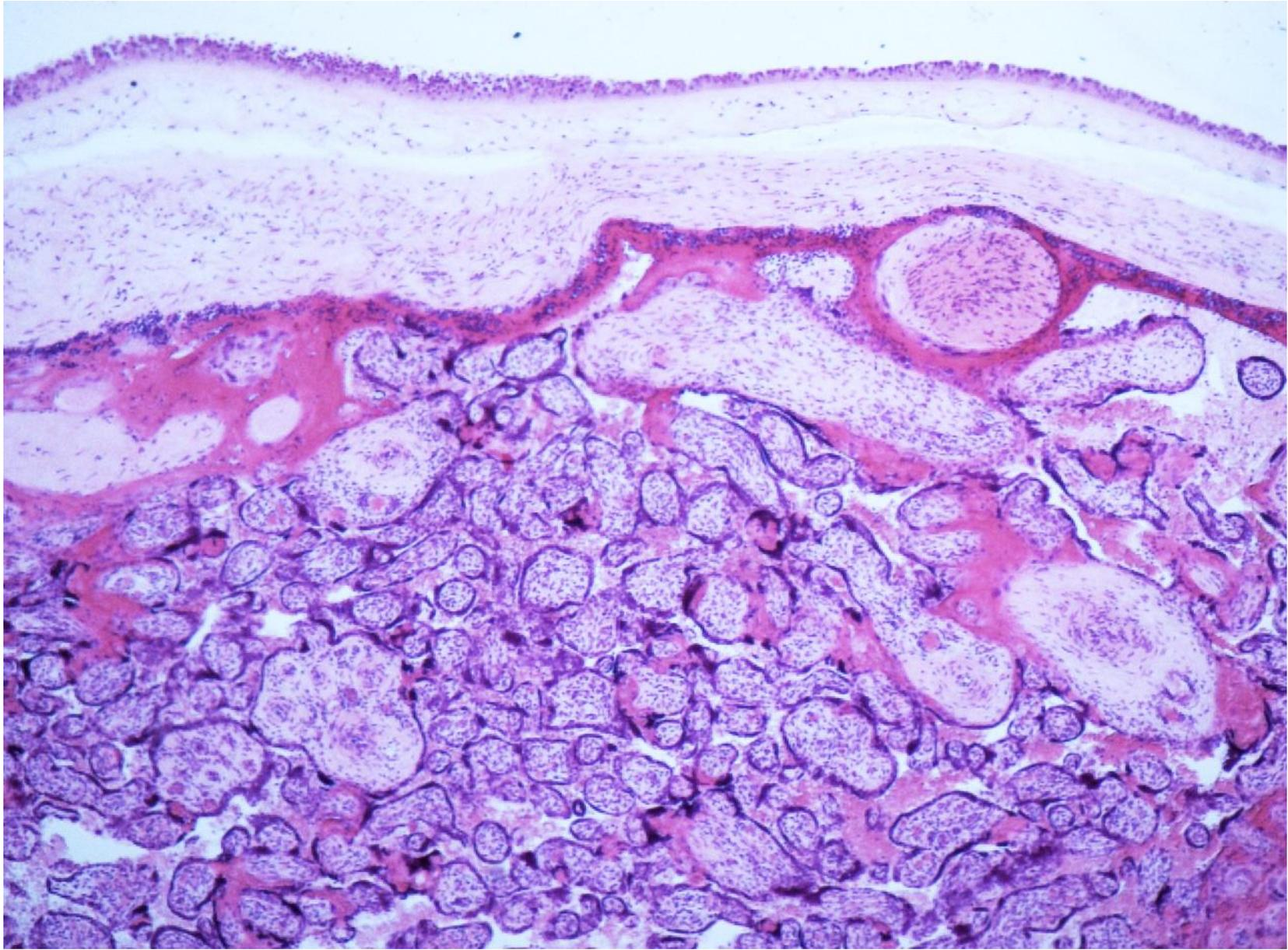

Препарат №158 «Плацента. Плодная (зародышевая) часть»
Окраска: гематоксилин-эозин

Амниотическая
оболочка

Амниотический
эпителий

Соединительная
ткань амниона

Соединительная
ткань хориона

Фибриноид
(Ниттабуха)

Цитотрофобласт

Симпластотрофобласт

Соединительная
ткань ворсинки
хориона

Хориальная
пластинка

Ворсина
хориона

Экзоцел
ом

Гемохориальное
пространство



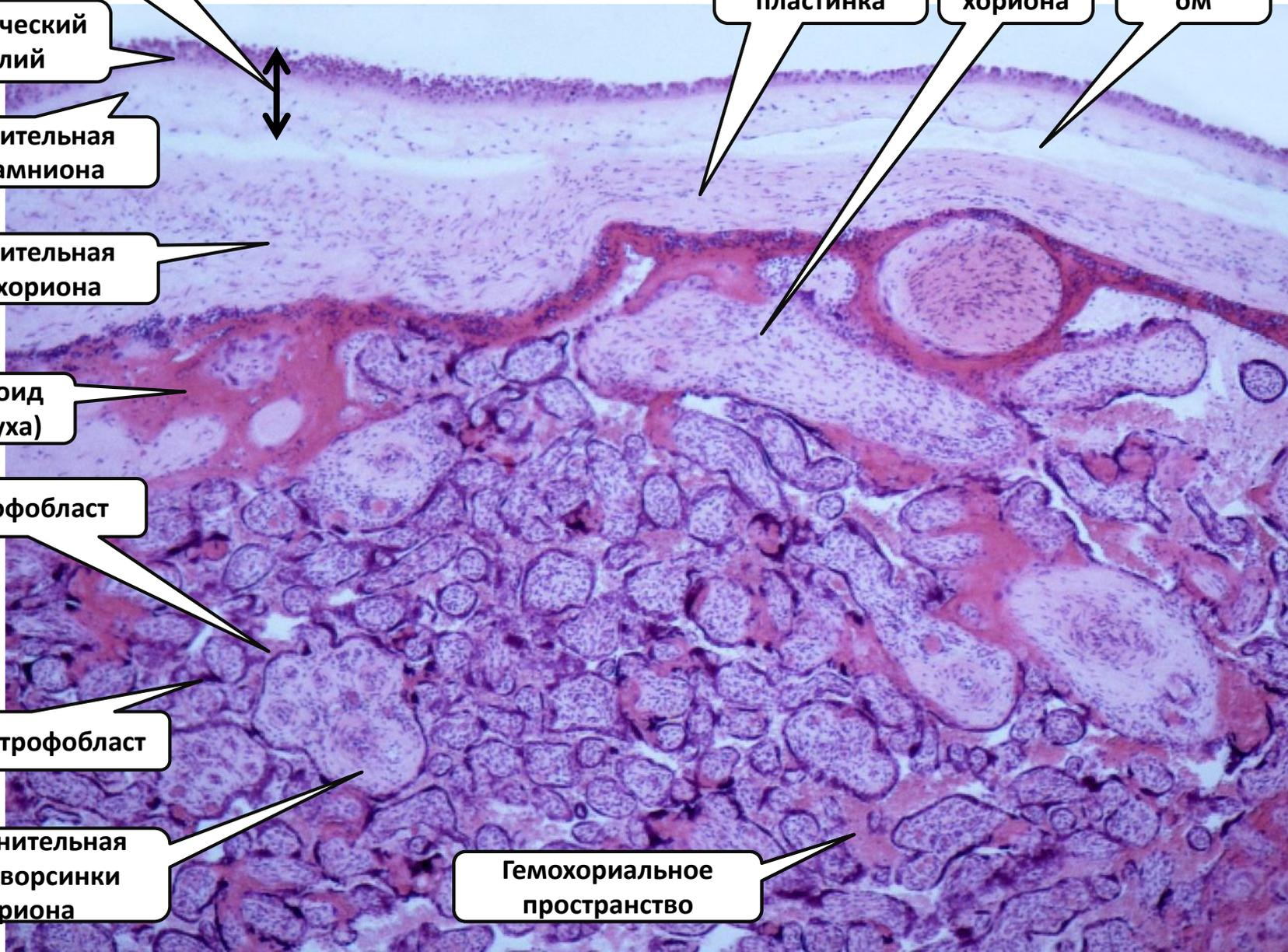

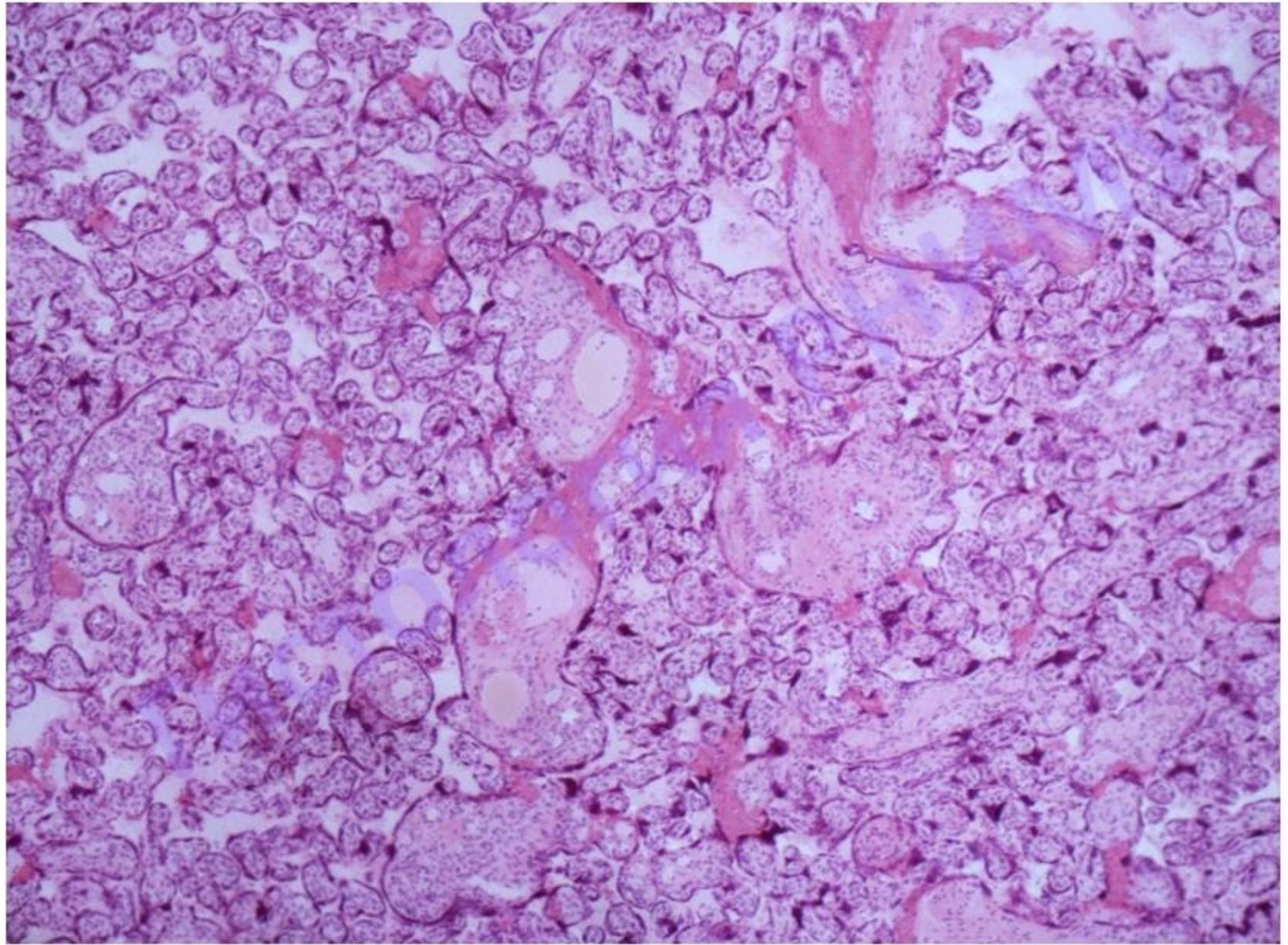

Препарат №158 «Плацента. Плодная (зародышевая) часть »
Окраска: гематоксилин-эозин



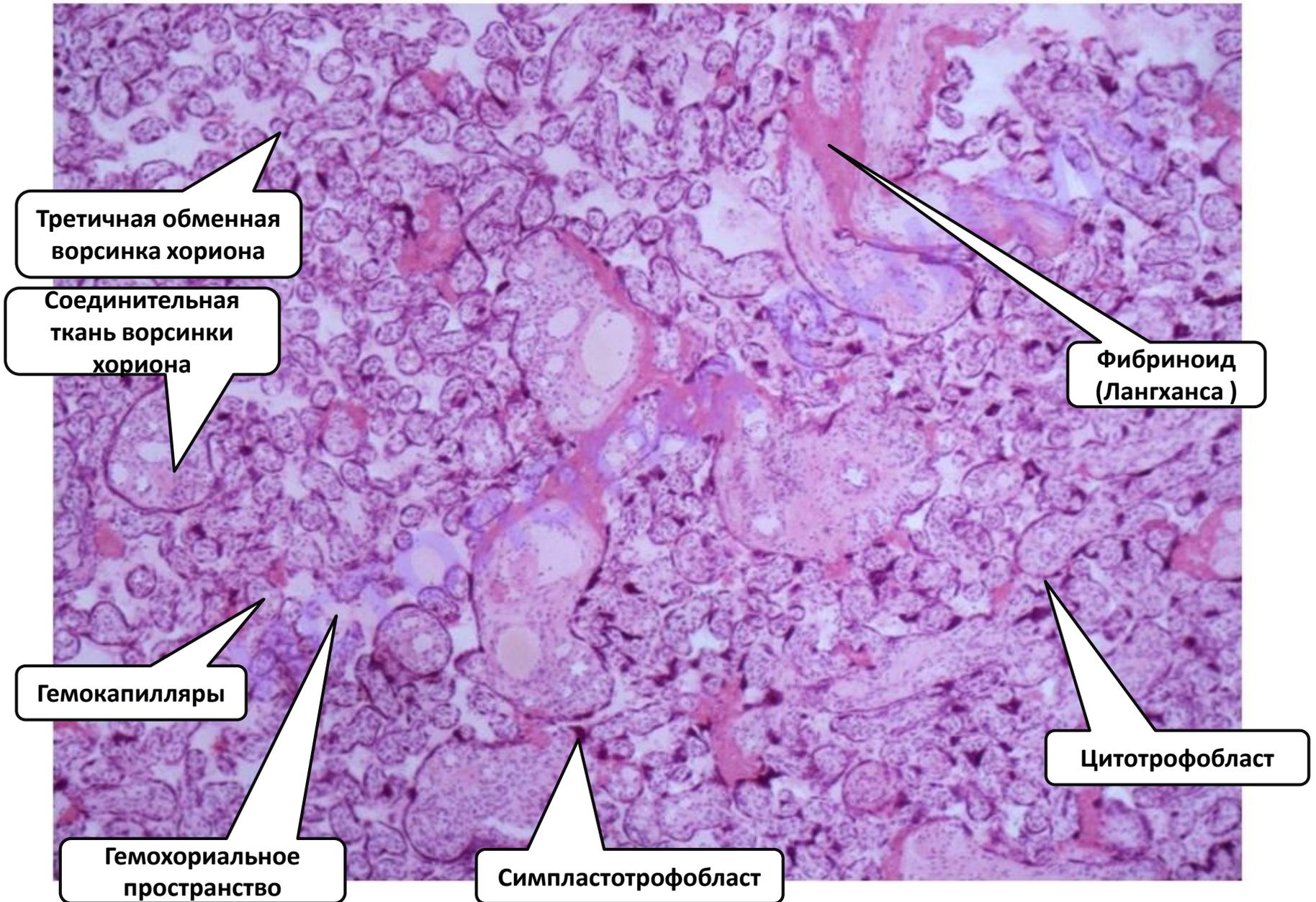

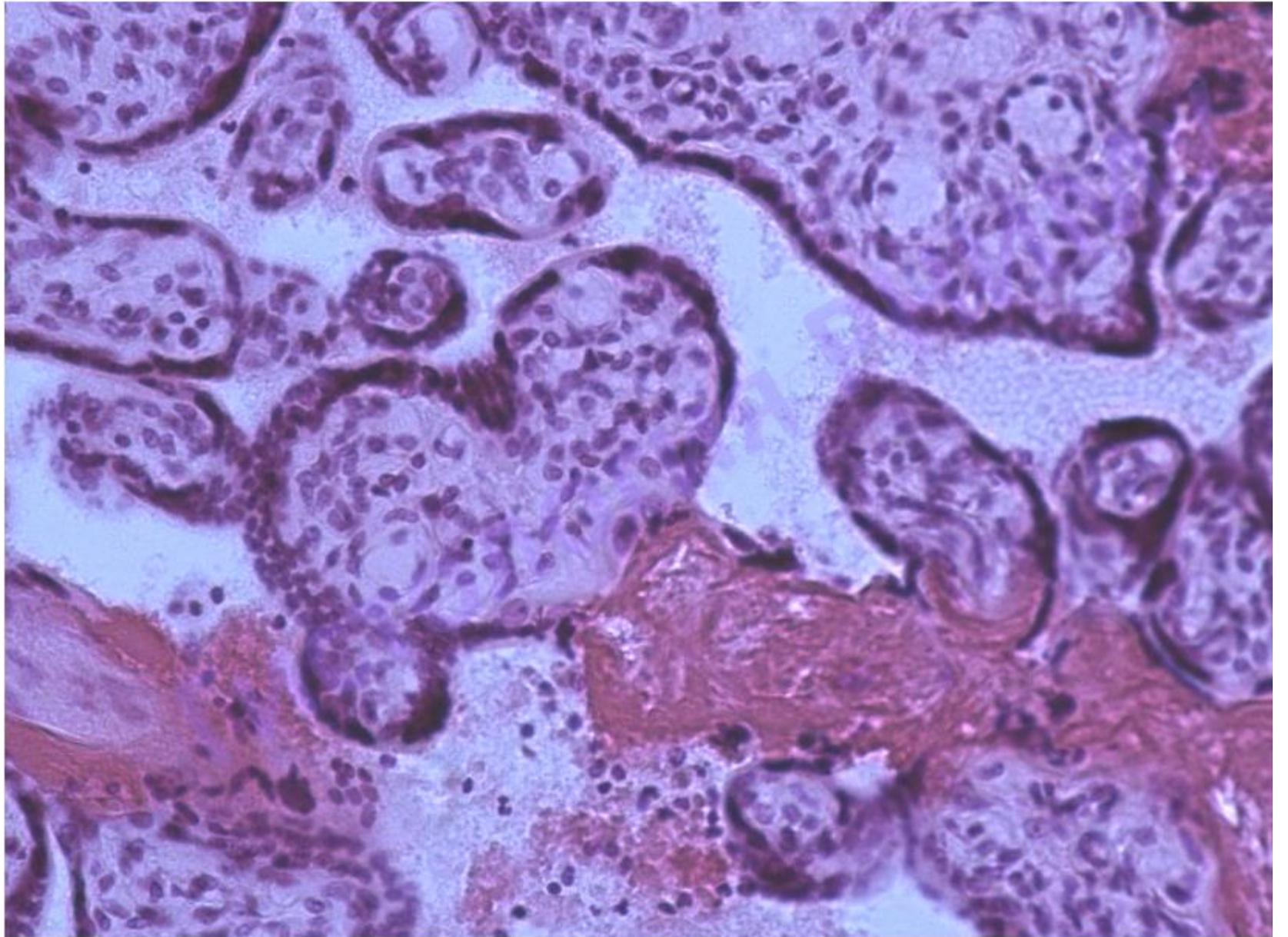

Препарат №158 «Плацента. Плодная (зародышевая) часть »
Окраска: гематоксилин-эозин





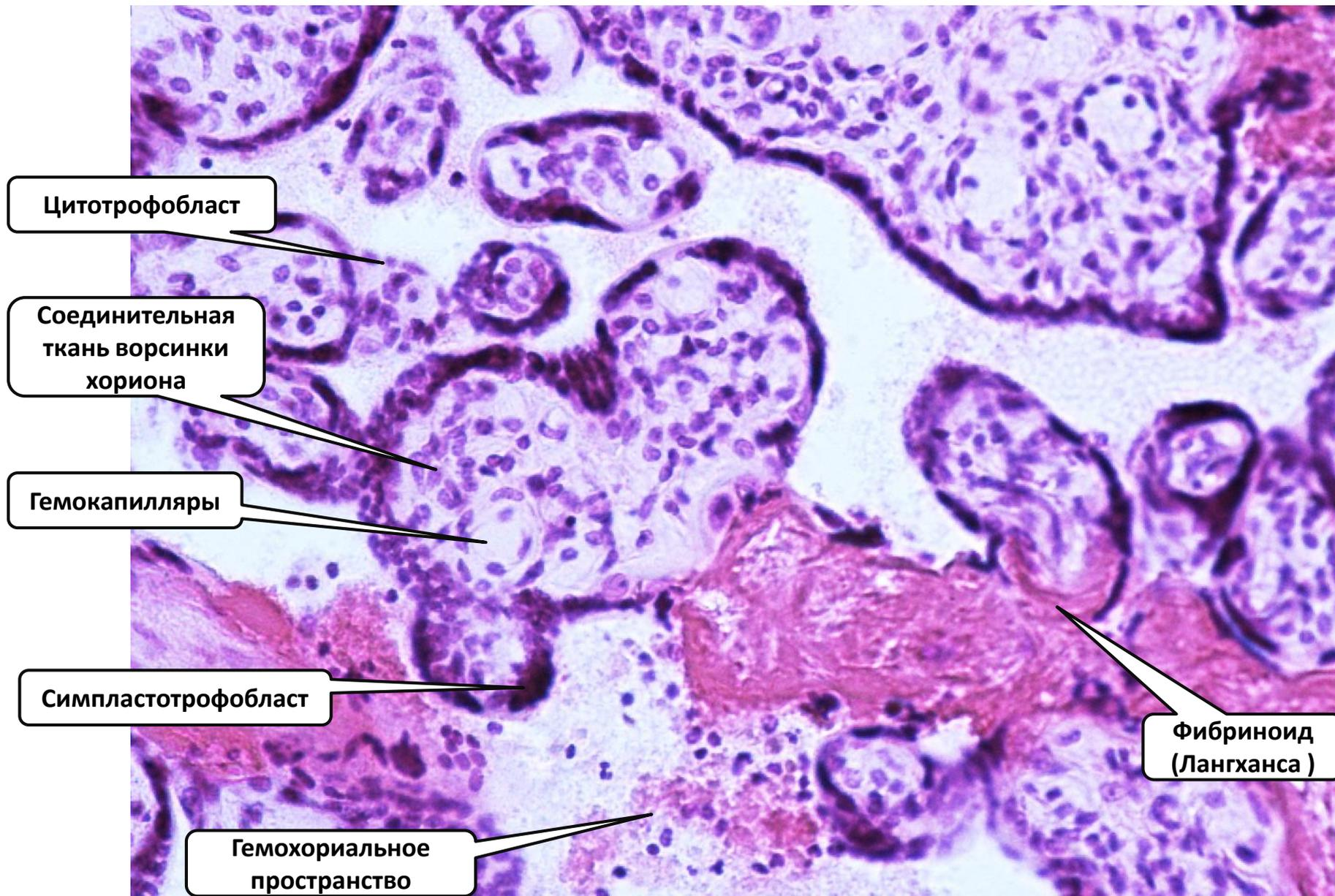

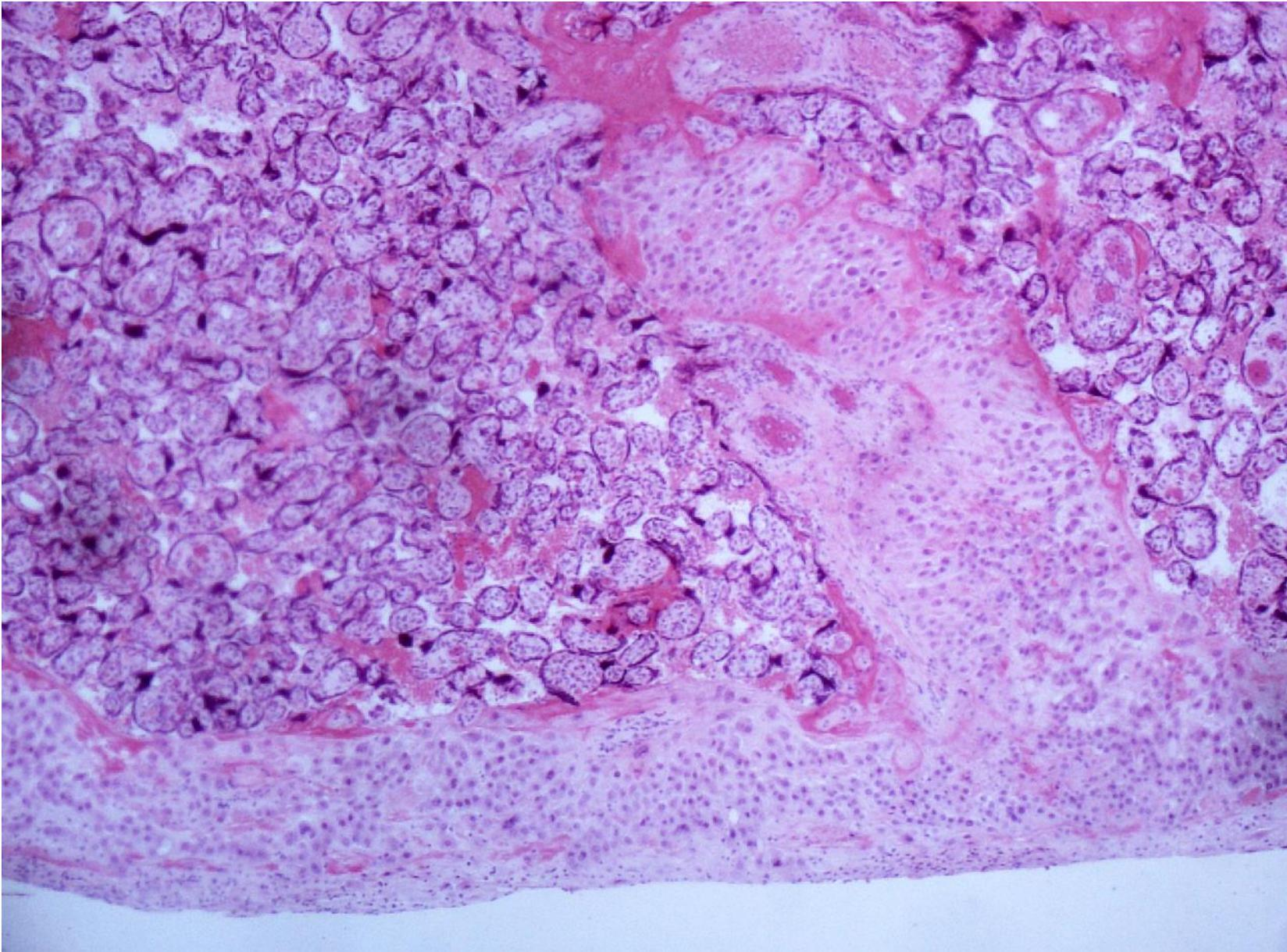

Препарат №159. «Плацента. (Материнская часть.)»
Окраска: гематоксилин-эозин



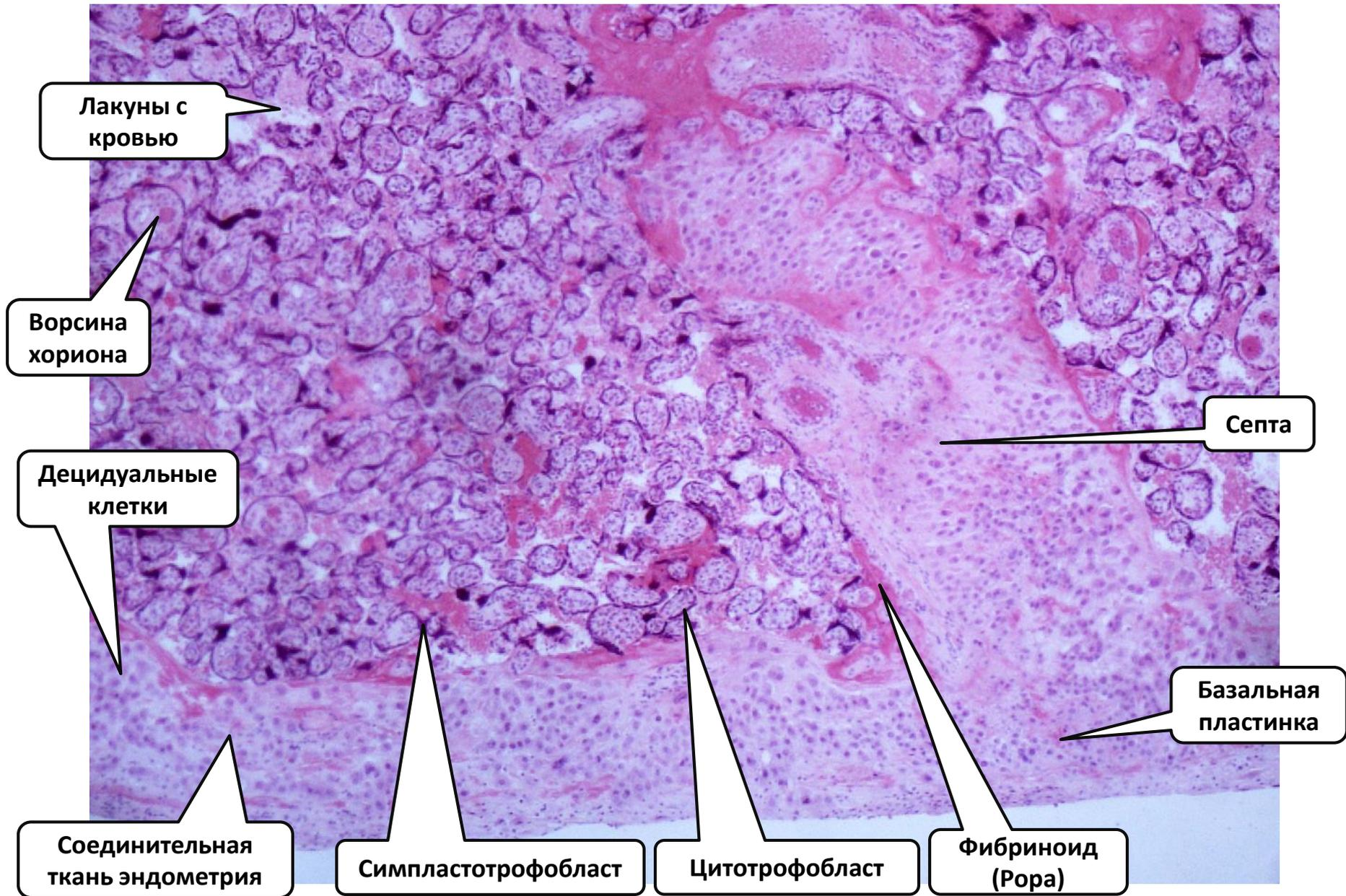

Лакуны с кровью

Ворсина хориона

Децидуальные клетки

Соединительная ткань эндометрия

Симпластотрофобласт

Цитотрофобласт

Фибриноид (Ропа)

Септа

Базальная пластинка



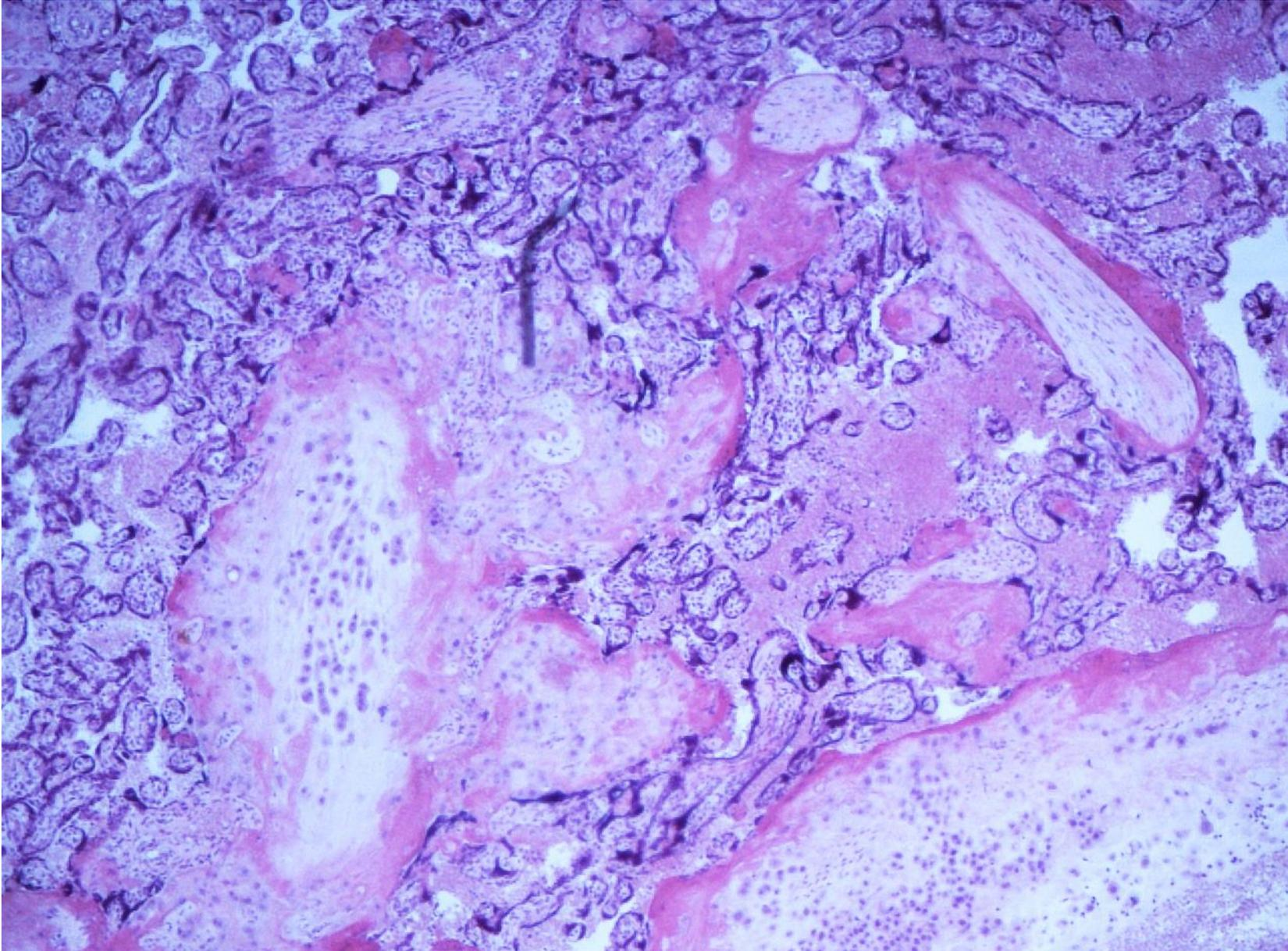

Препарат №159. «Плацента. (Материнская часть.)»
Окраска: гематоксилин-эозин





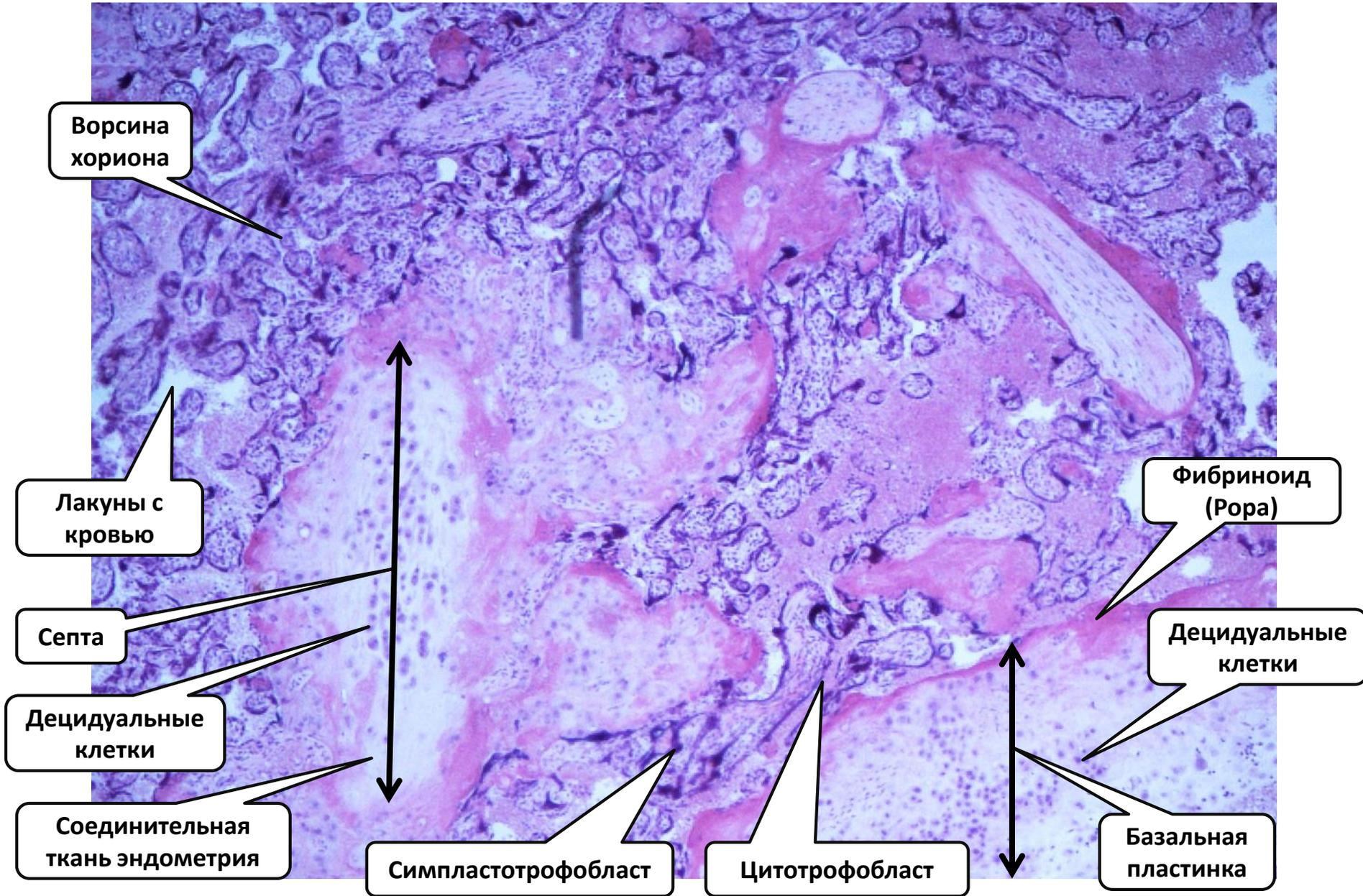

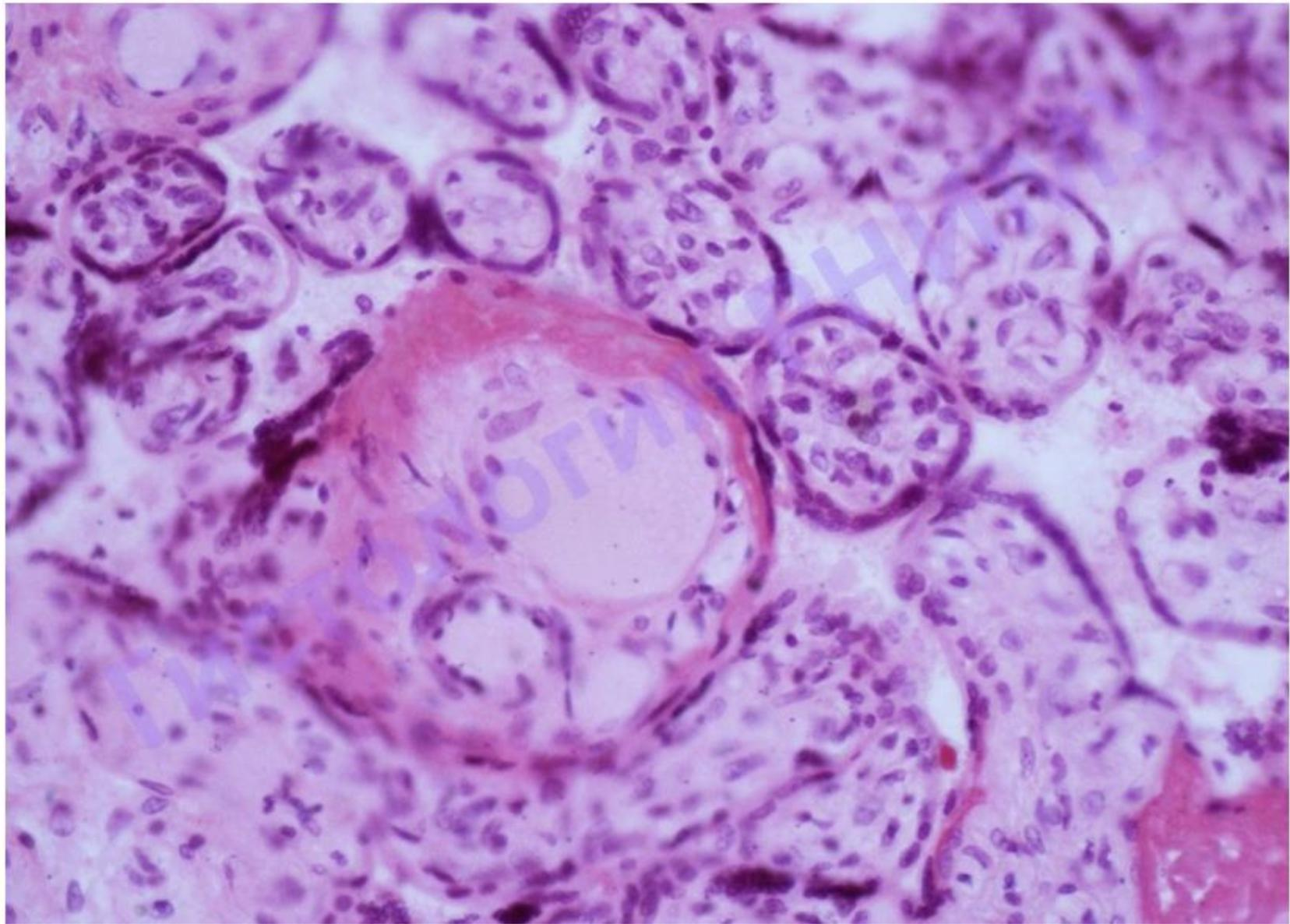

Препарат №158 «Плацента. Плодная (зародышевая) часть »
Окраска: гематоксилин-эозин

Гемокапилляры

Симпластотрофобласт

Симпластотрофобласт

Цитотрофобласт

Гемохориальное
пространство

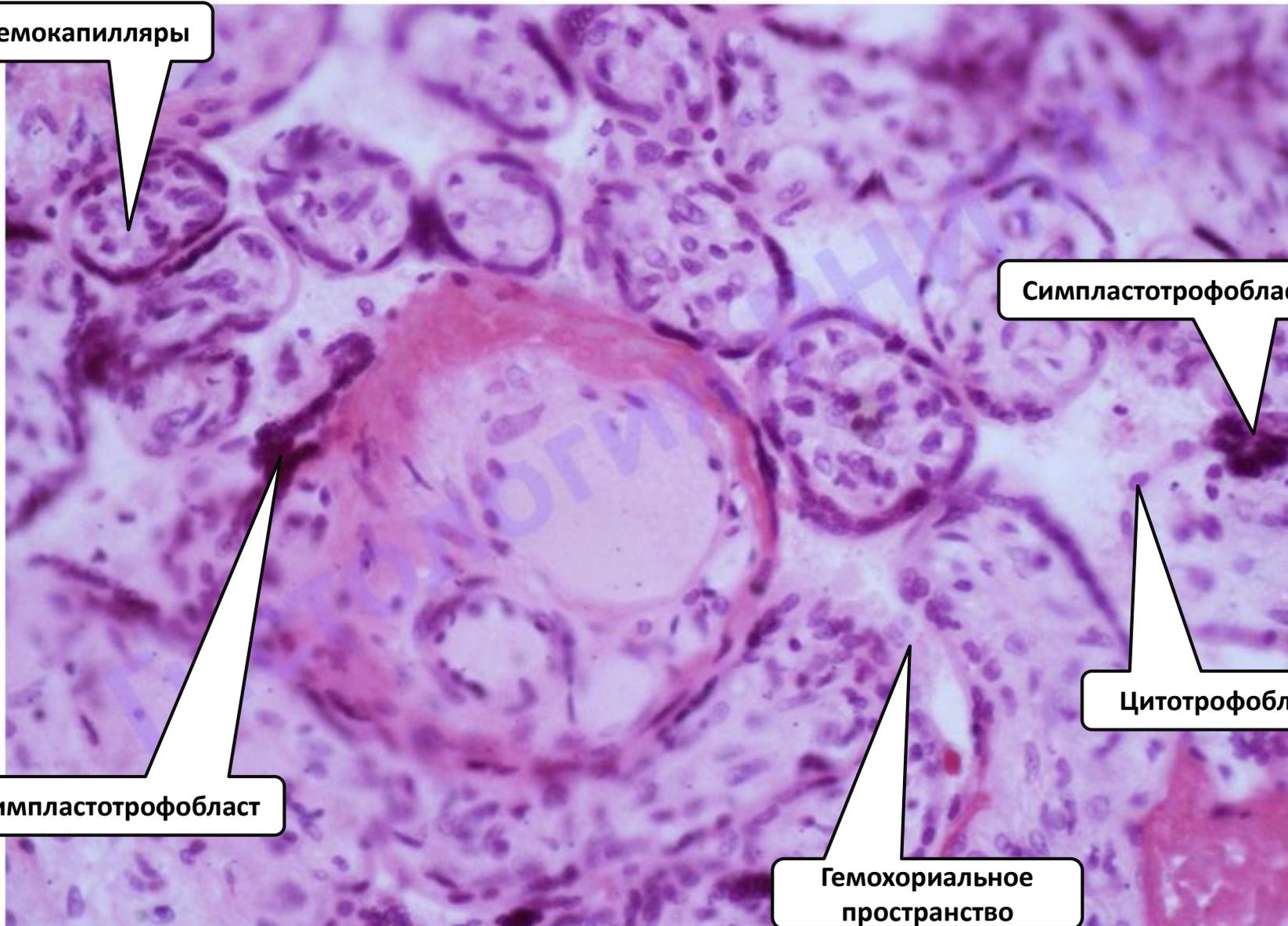

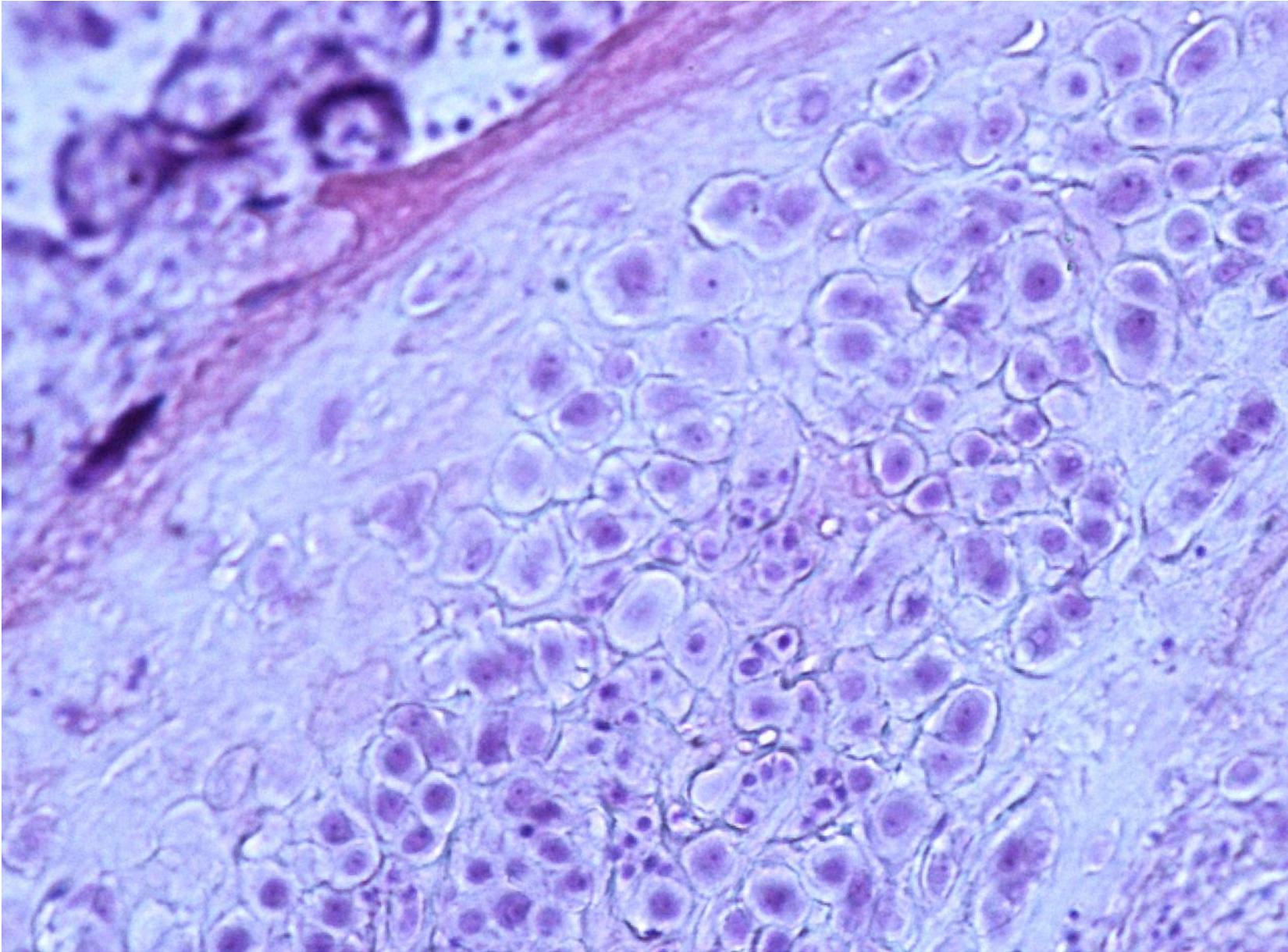

Препарат №159. «Плацента. (Материнская часть.)»
Окраска: гематоксилин-эозин



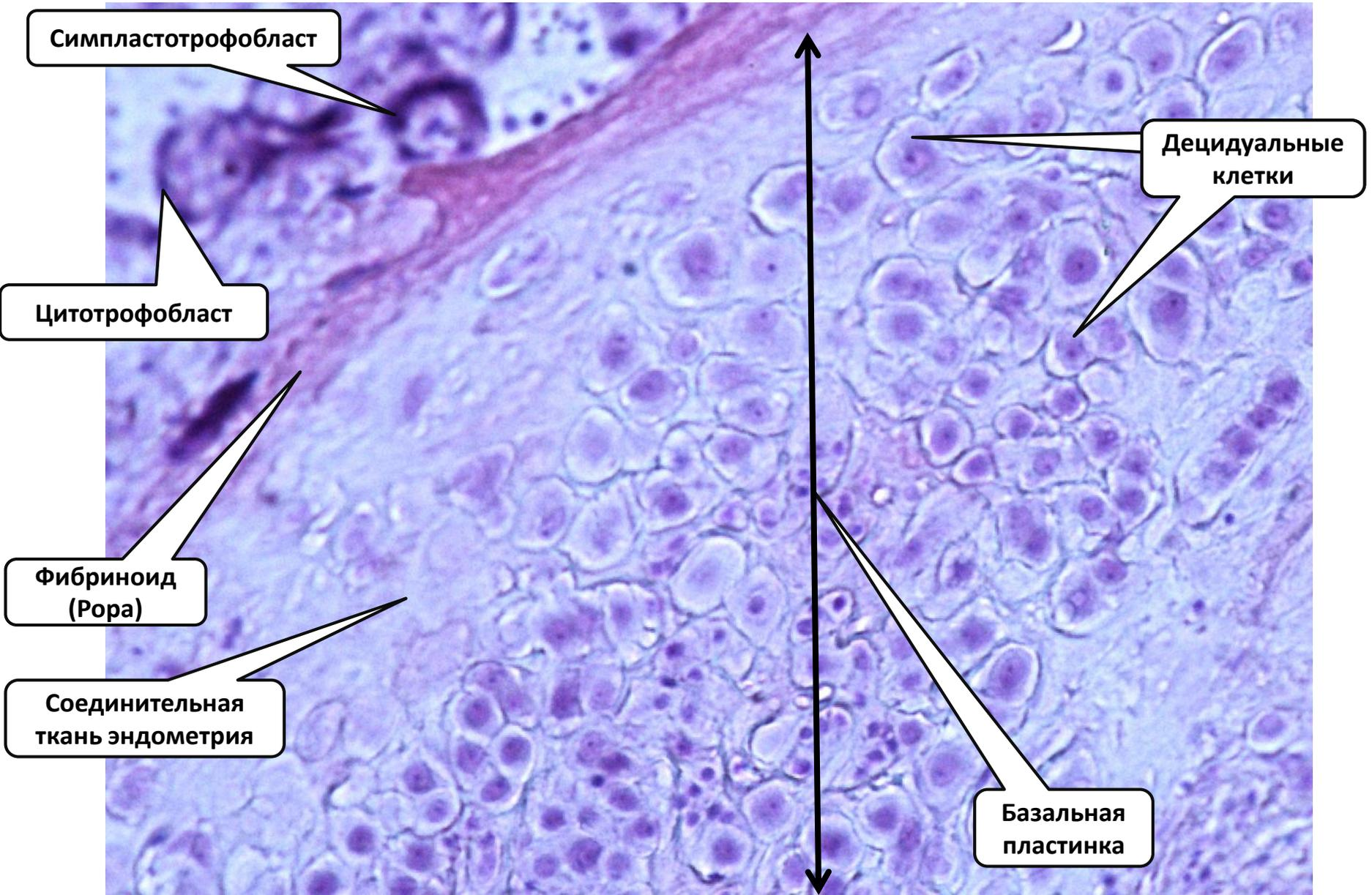

Препарат ?



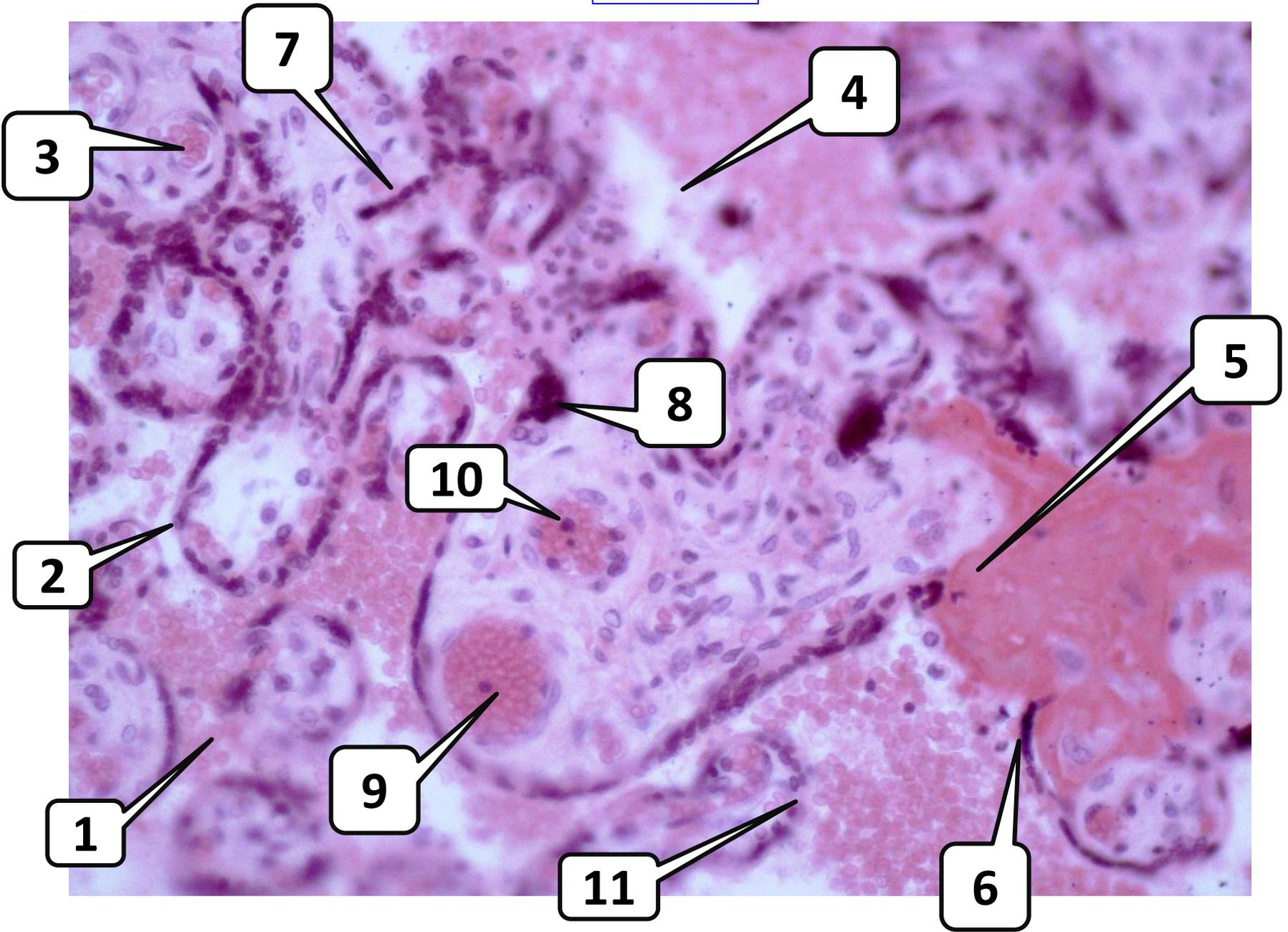

Препарат ?



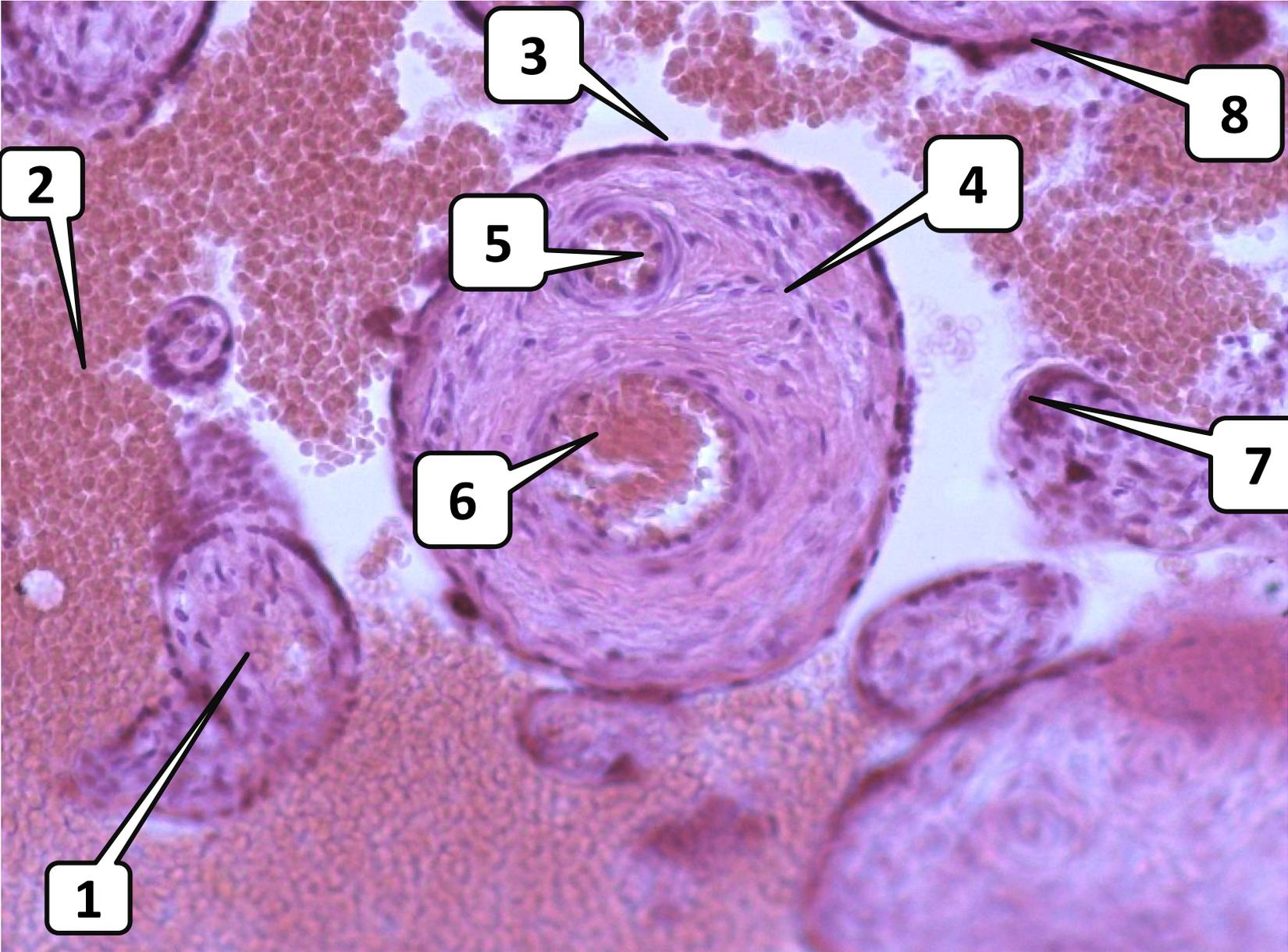

Препарат ?



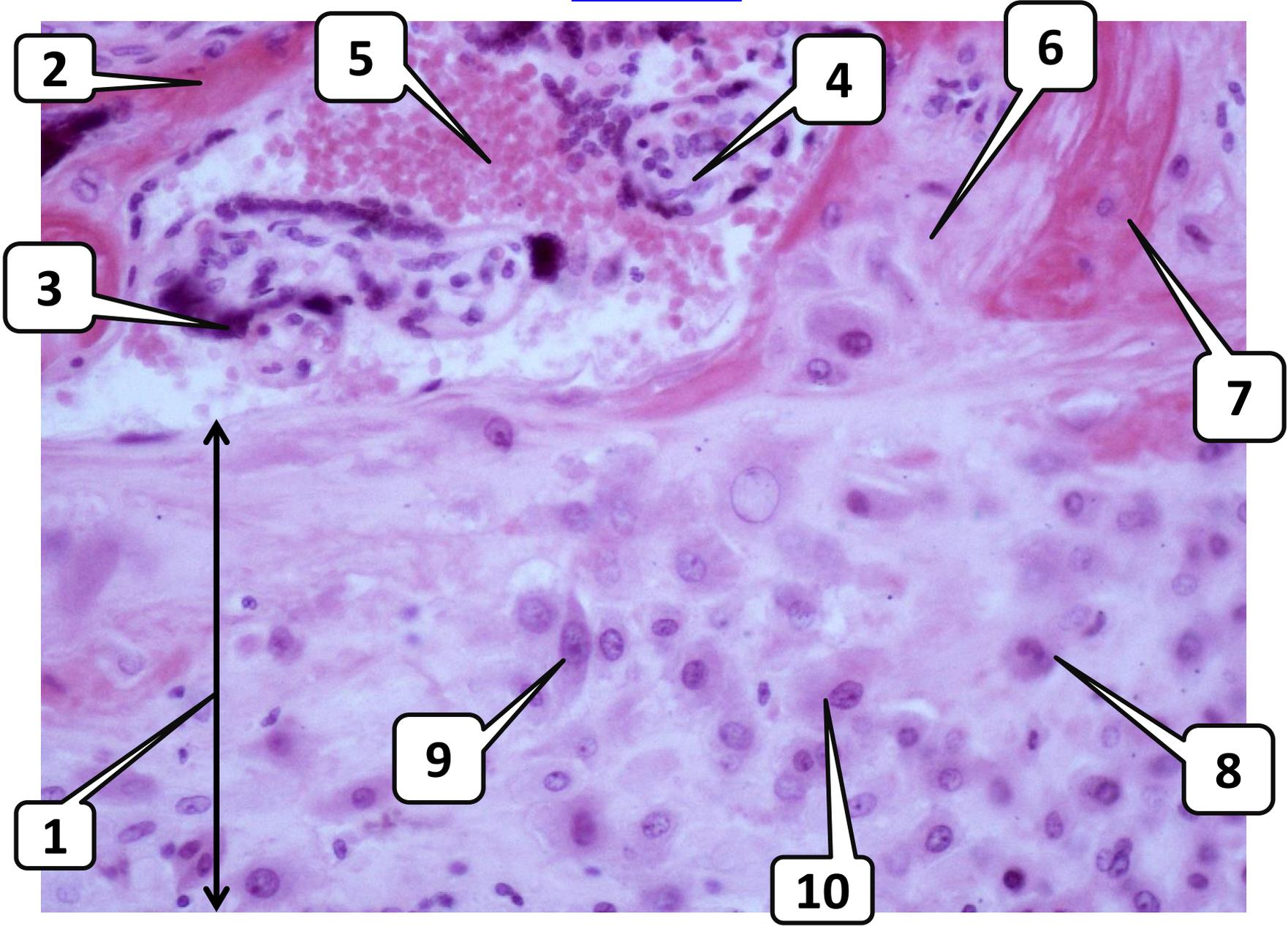

Препарат ?



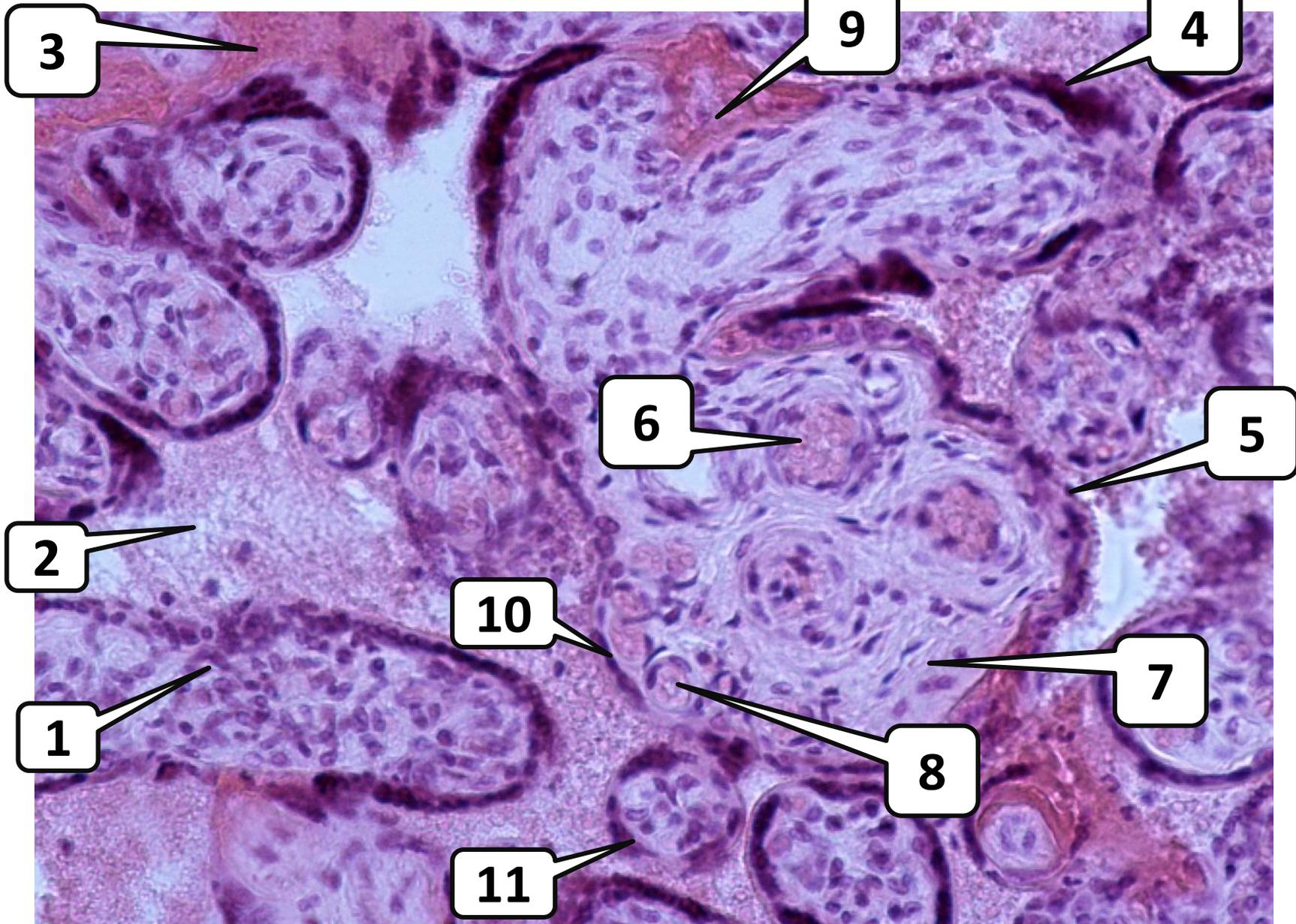

Препарат ?

