**Макропрепараты по патологической  
анатомии для проведения рубежного  
контроля по 2 разделу**

**Общий курс**

**Институт стоматологии**

# Гипертрофия миокарда стенки левого желудочка



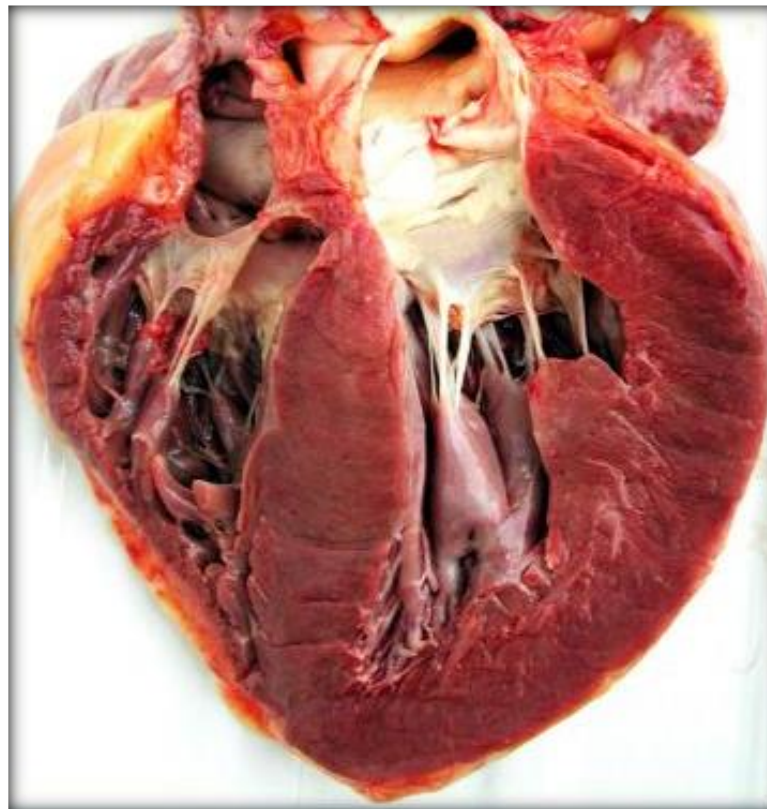

**1.**

# Фибринозный перикардит



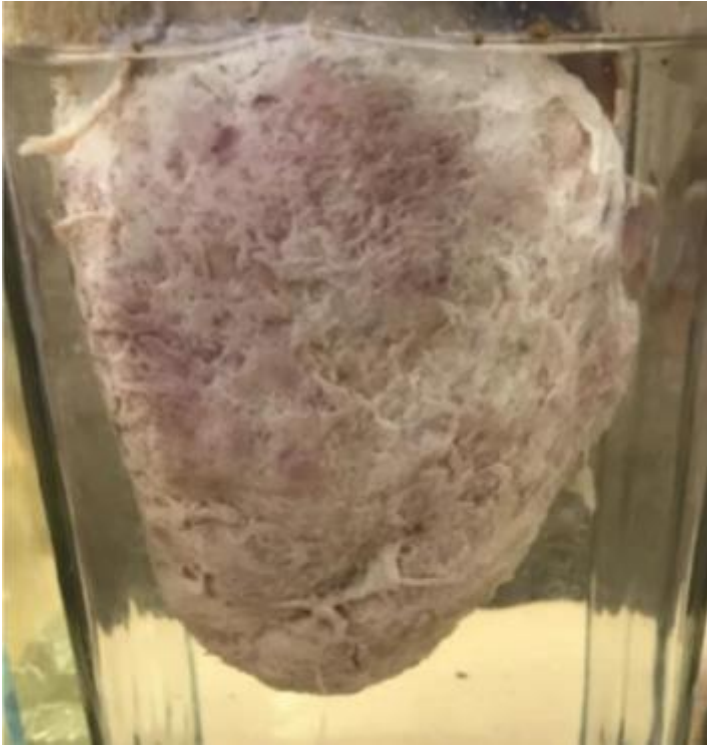

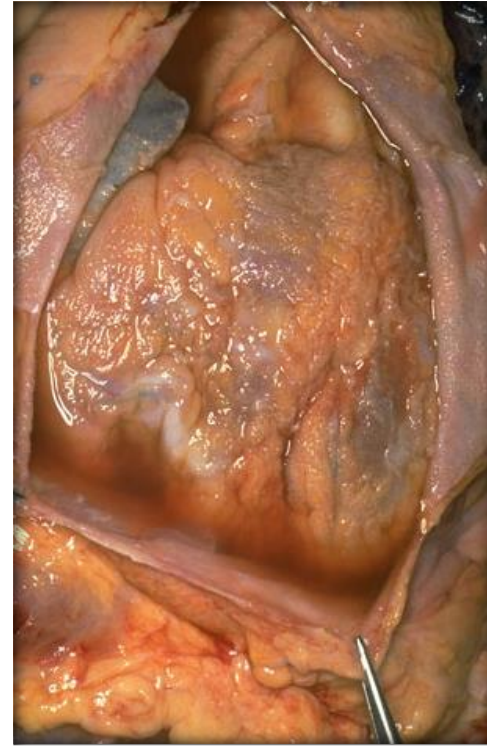

2.

# Абсцесс печени



3.

# Фунгозный рак желудка



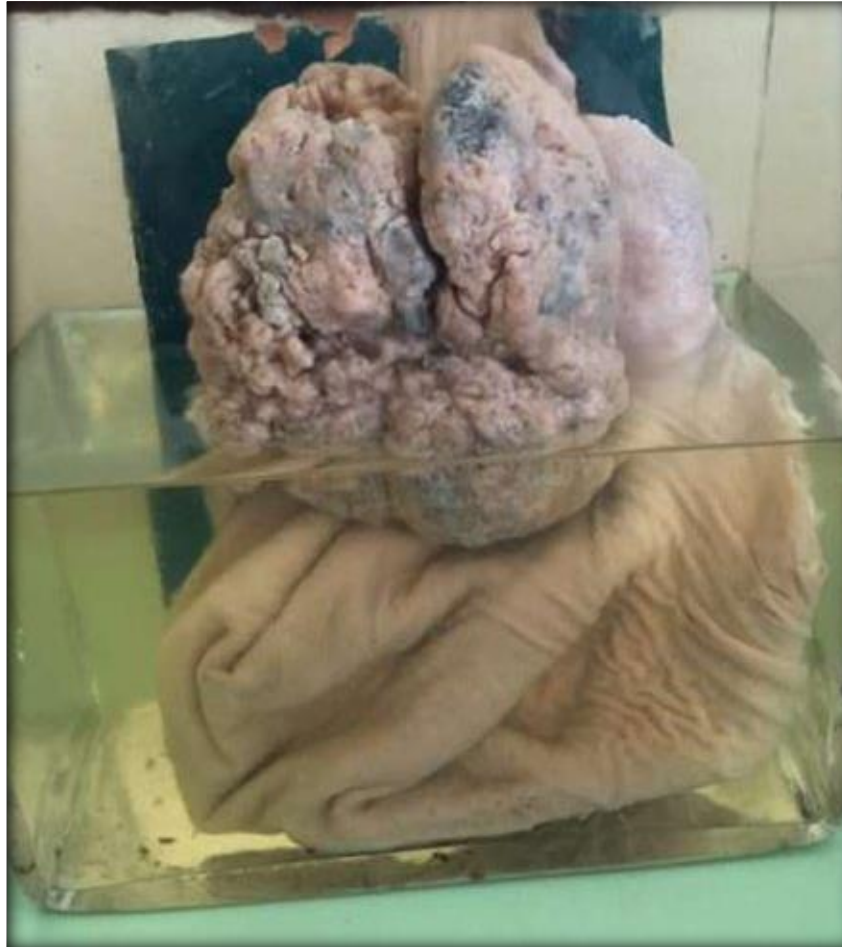

4.

## Фиброма внутренней поверхности губы



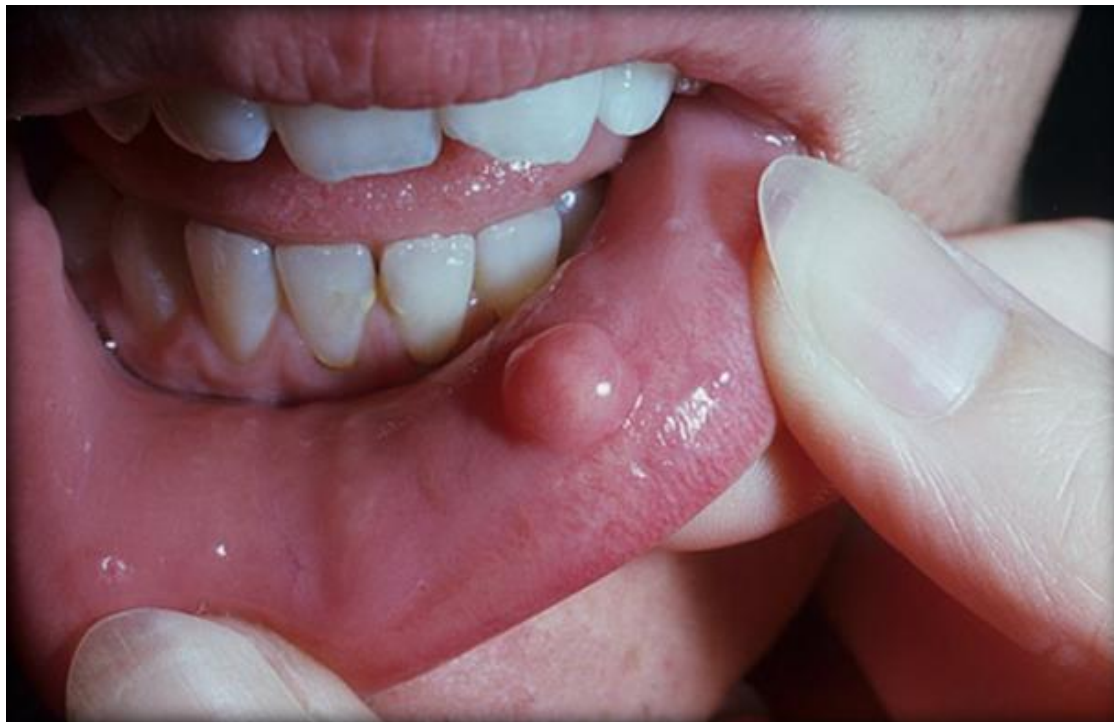

5.

# Плеоморфная аденома

6.



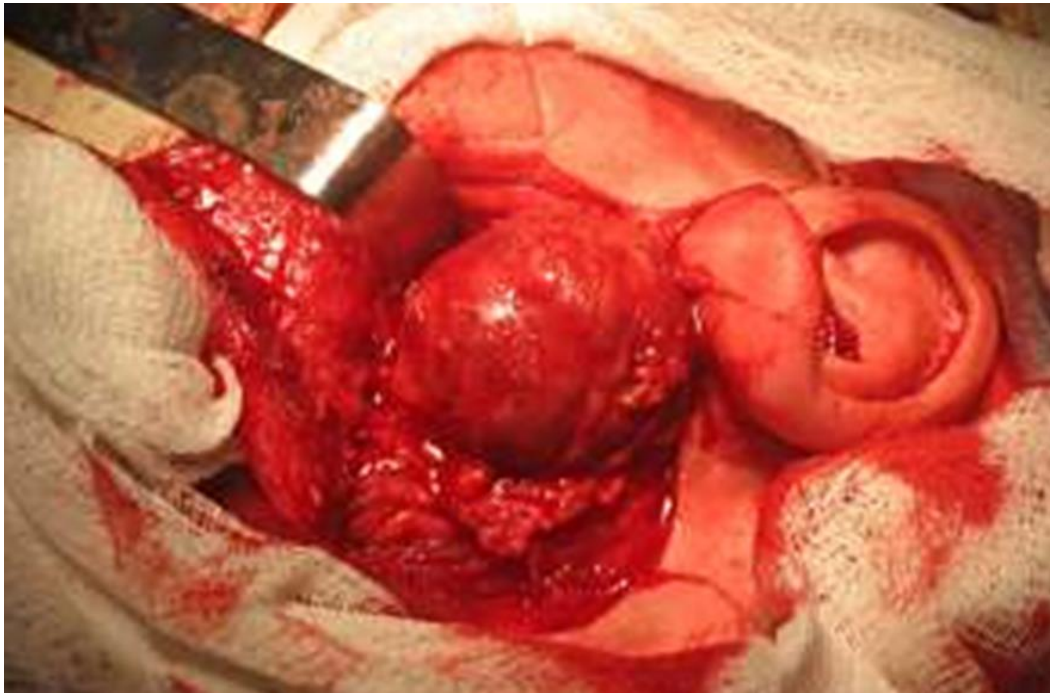

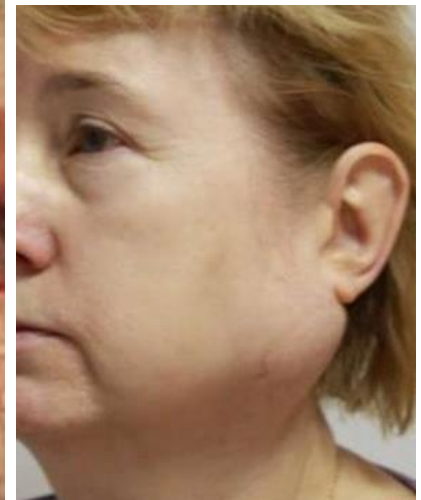

# Амелобластома



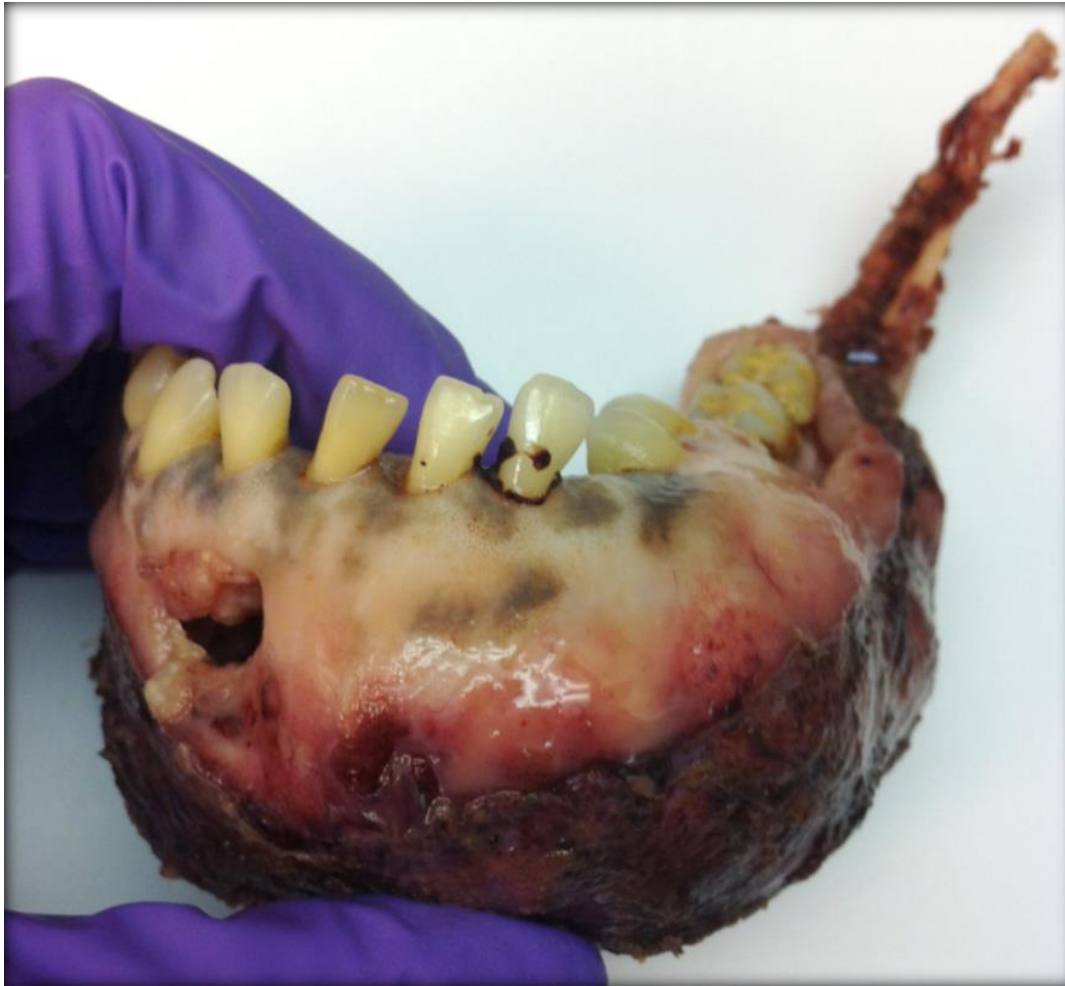

7.



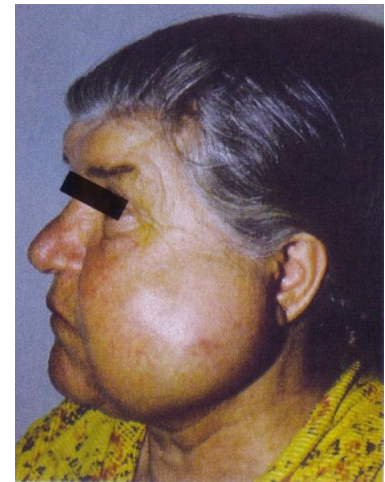

# Папилломы кожи



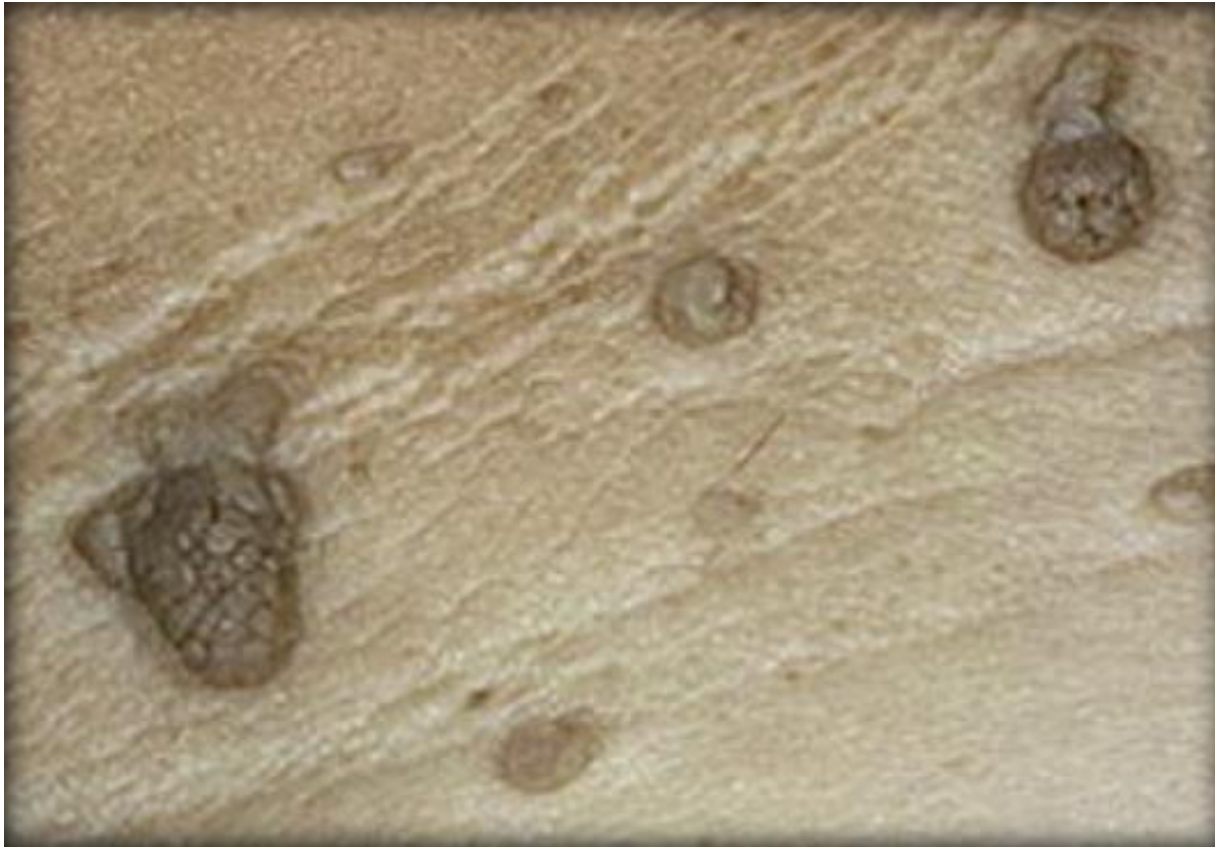

8.

# Периферические лимфоузлы при лимфоме Ходжкина



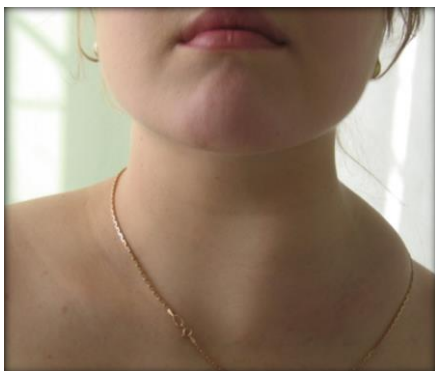

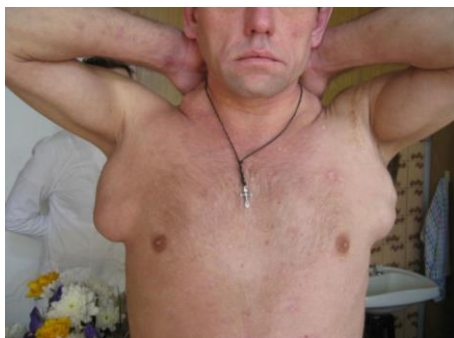

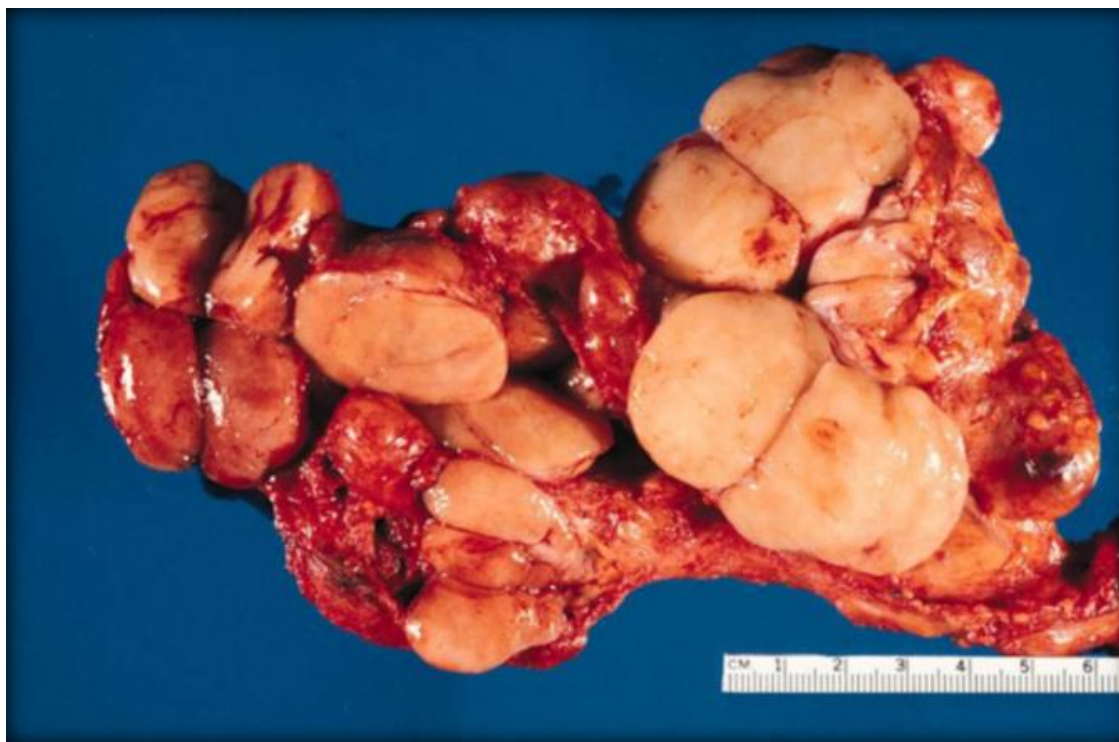

9.