The background of the slide is a light gray gradient, decorated with numerous realistic water droplets of various sizes. Some droplets are large and prominent, while others are small and scattered. They are positioned around the central text, adding a clean, scientific aesthetic.

МАКРОСКОПИЧЕСКИЕ
ПРЕПАРАТЫ ЭКЗАМЕНА ПО
ПАТОЛОГИЧЕСКОЙ АНАТОМИИ,
КЛИНИЧЕСКОЙ
ПАТОЛОГИЧЕСКОЙ АНАТОМИИ



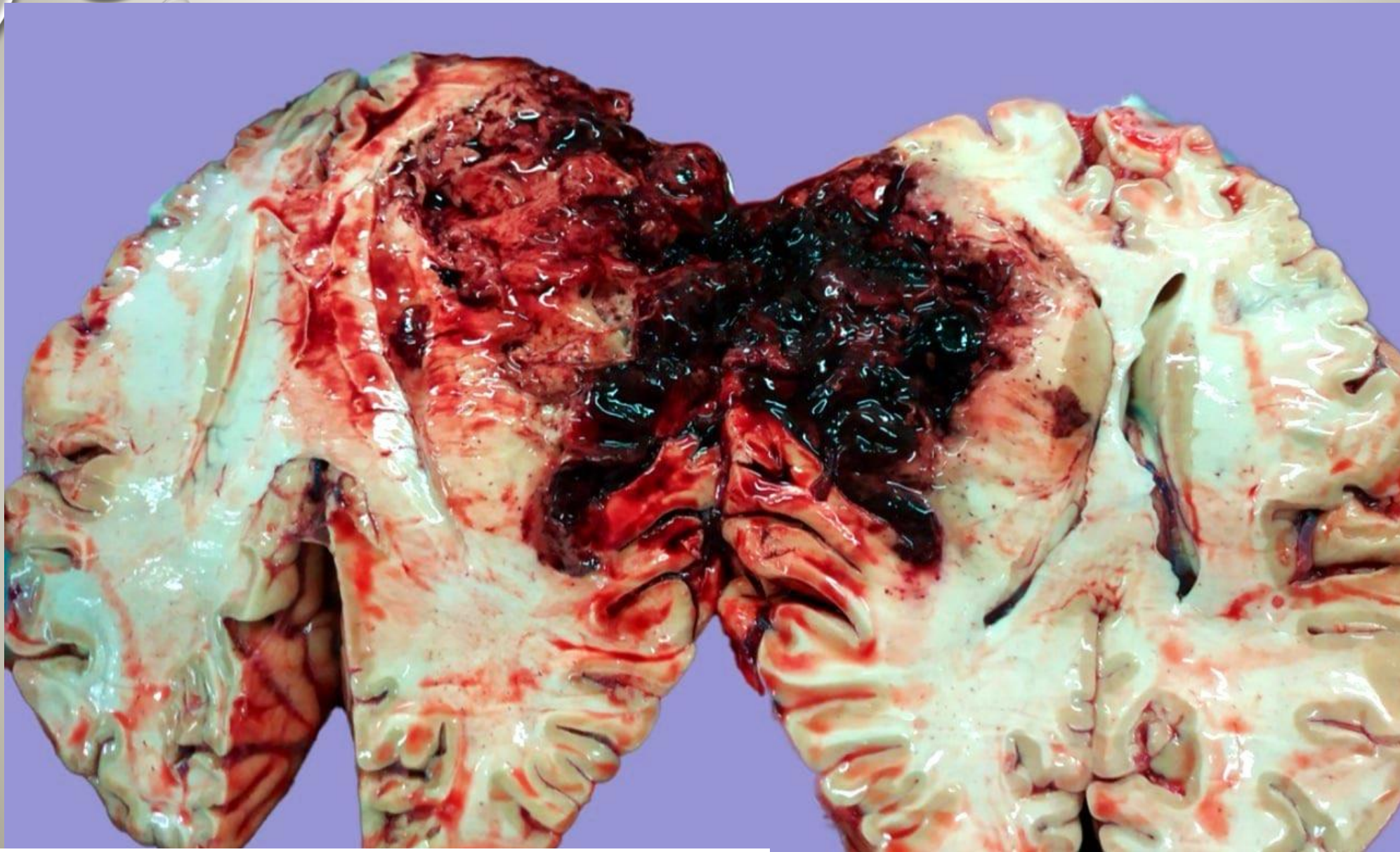

Кровоизлияние в головной мозг по типу гематомы



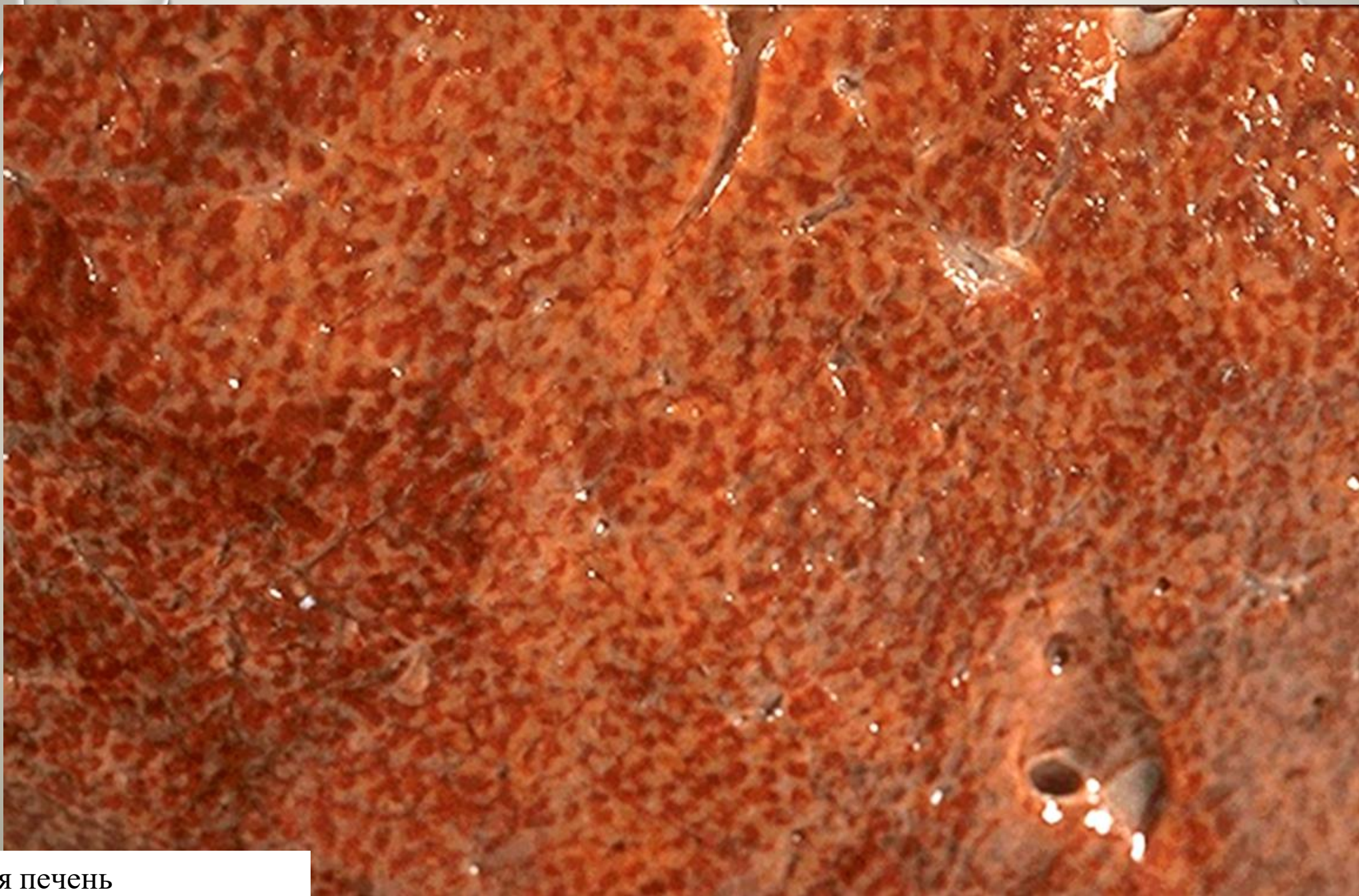

Мускатная печень



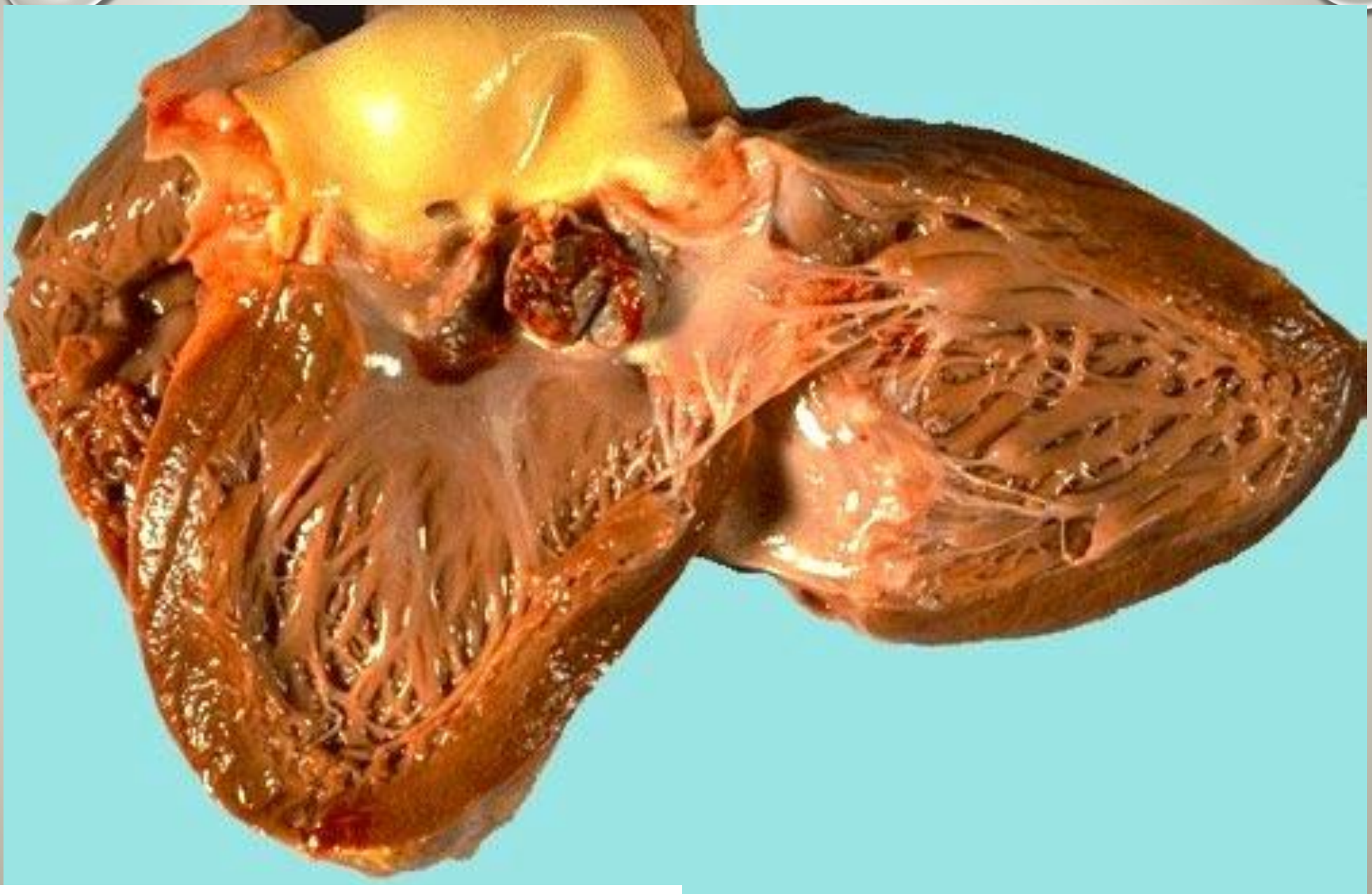

Полипозно-язвенный эндокардит аортального клапана



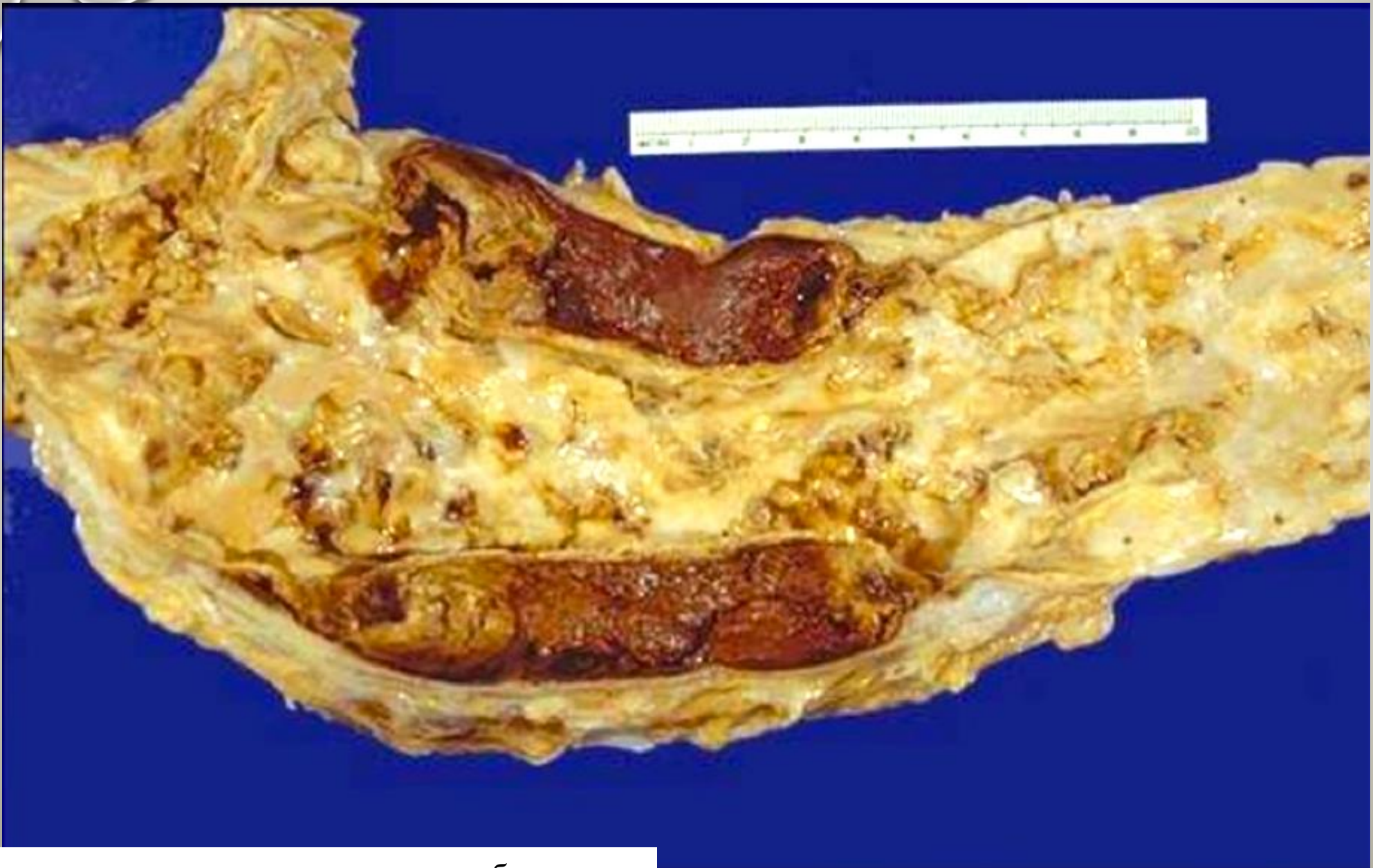

Атеросклероз аорты с пристеночными тромбами



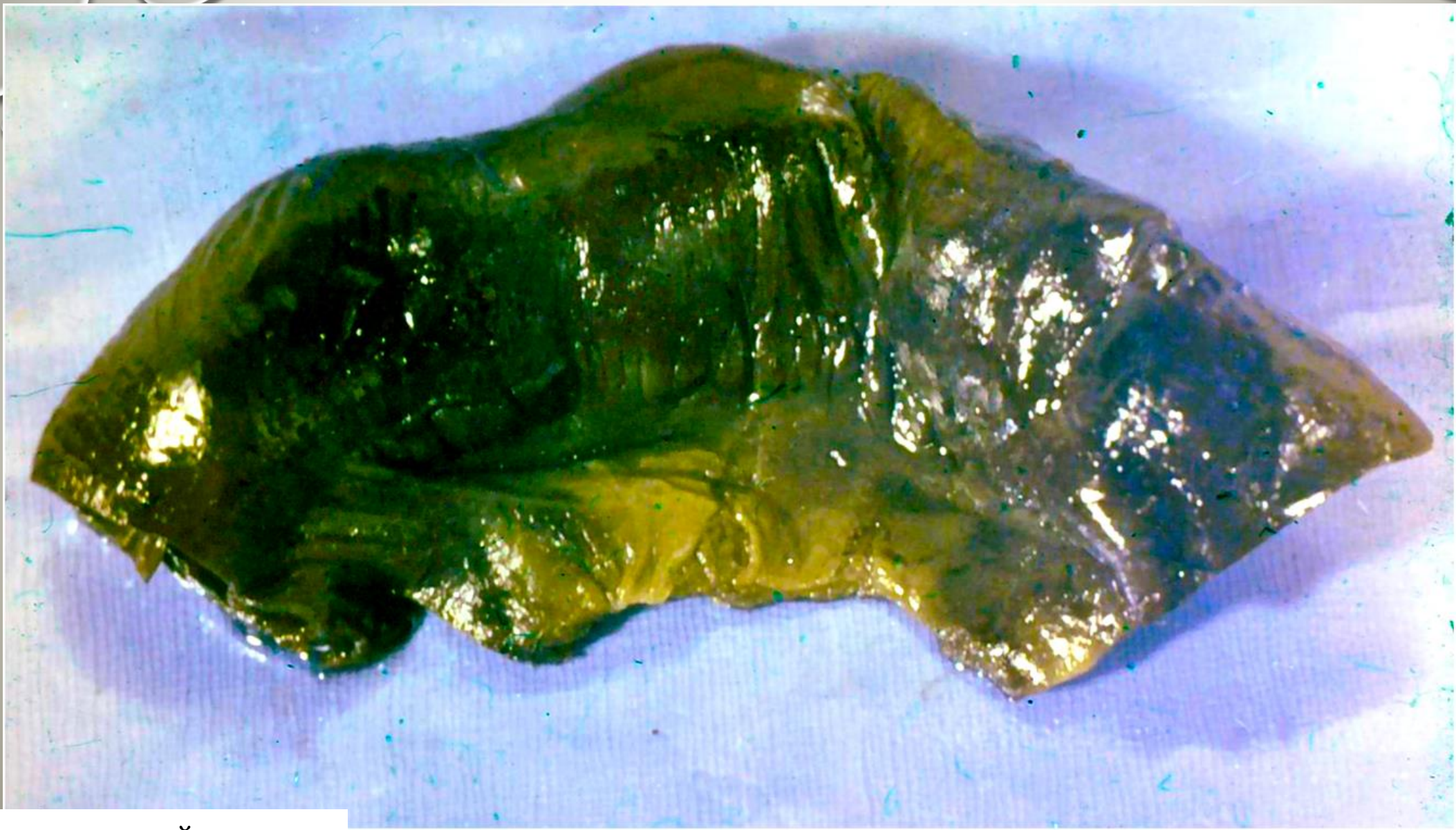

Гангрена тонкой кишки



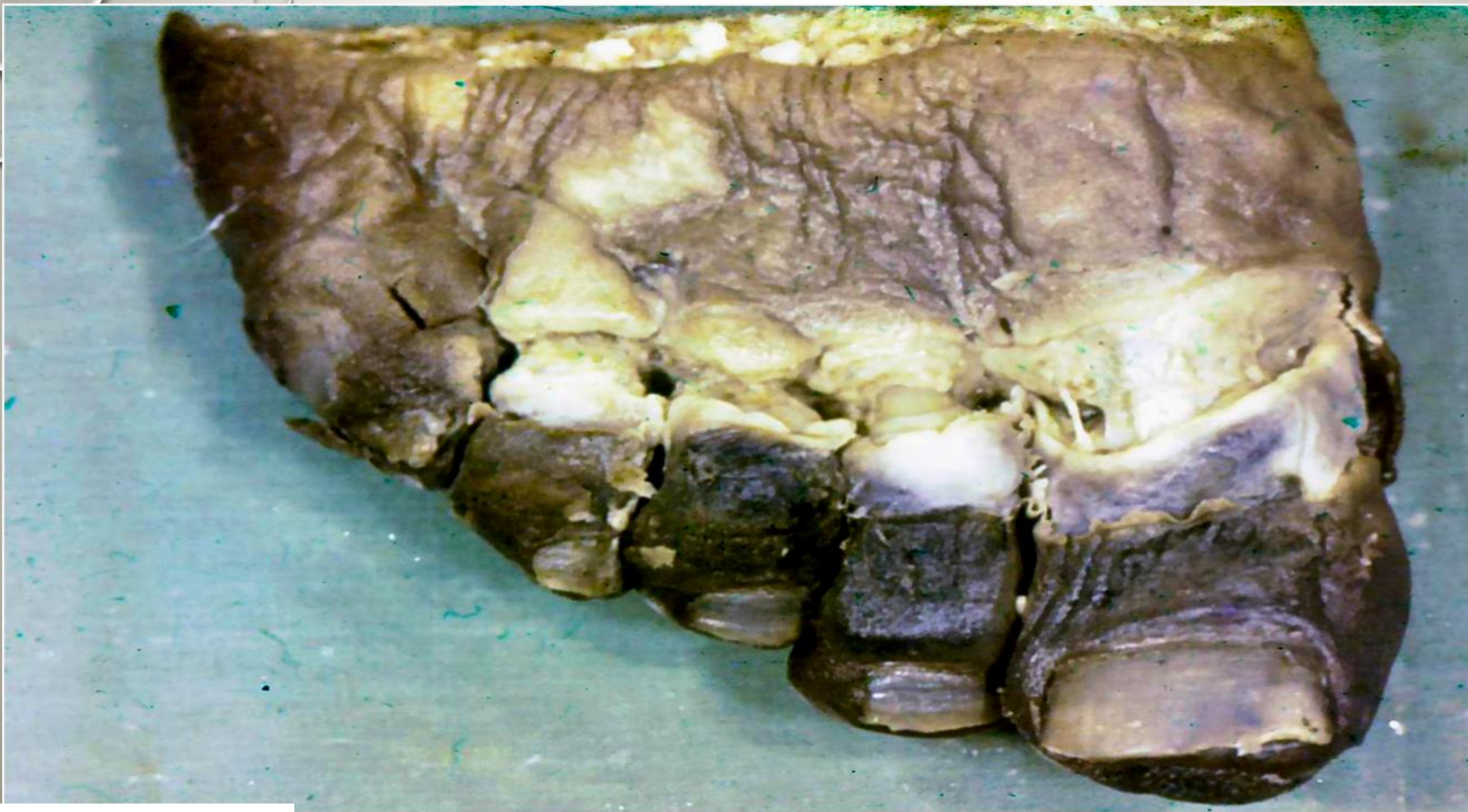

Гангрена стопы



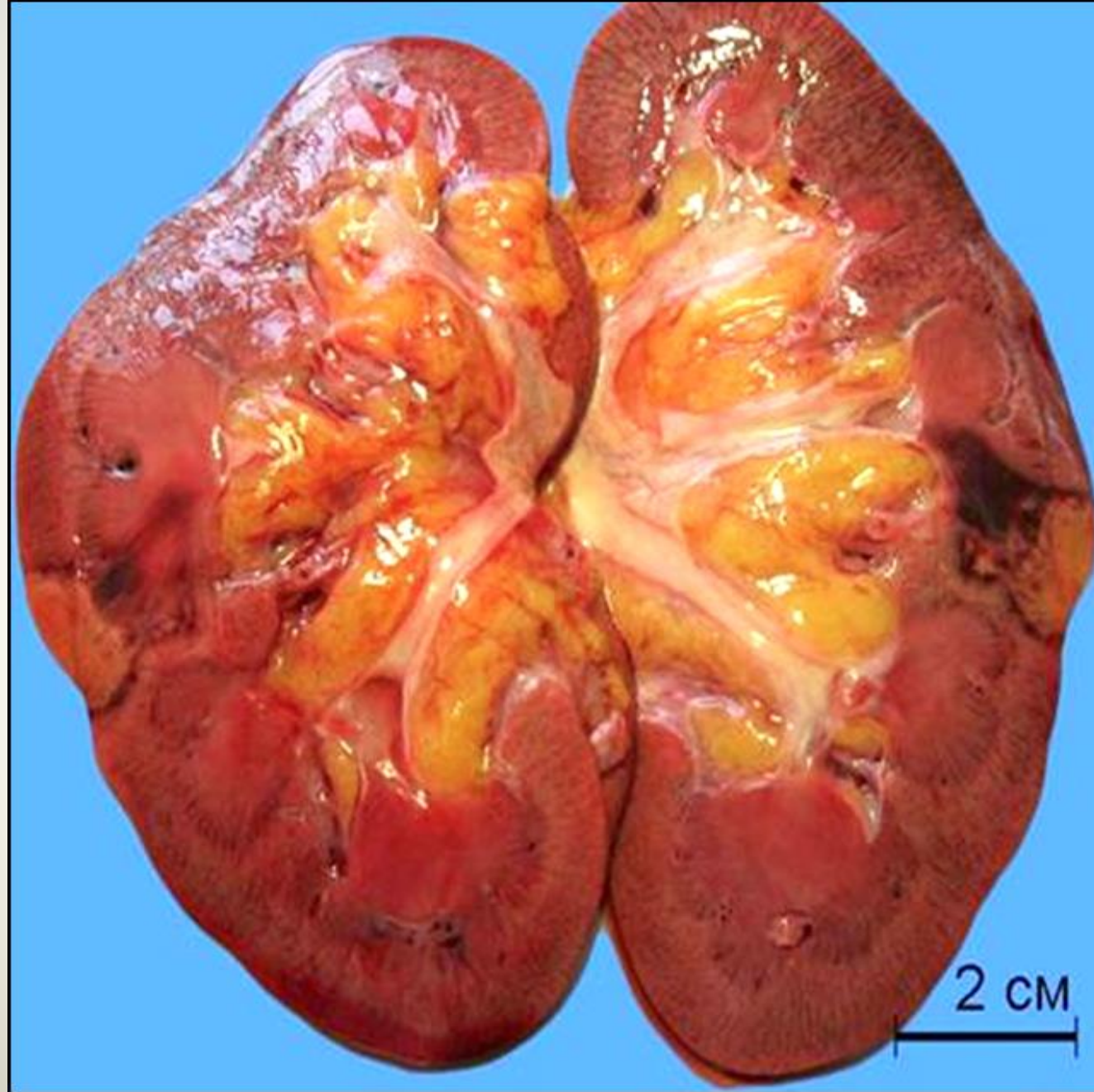

Инфаркт почки



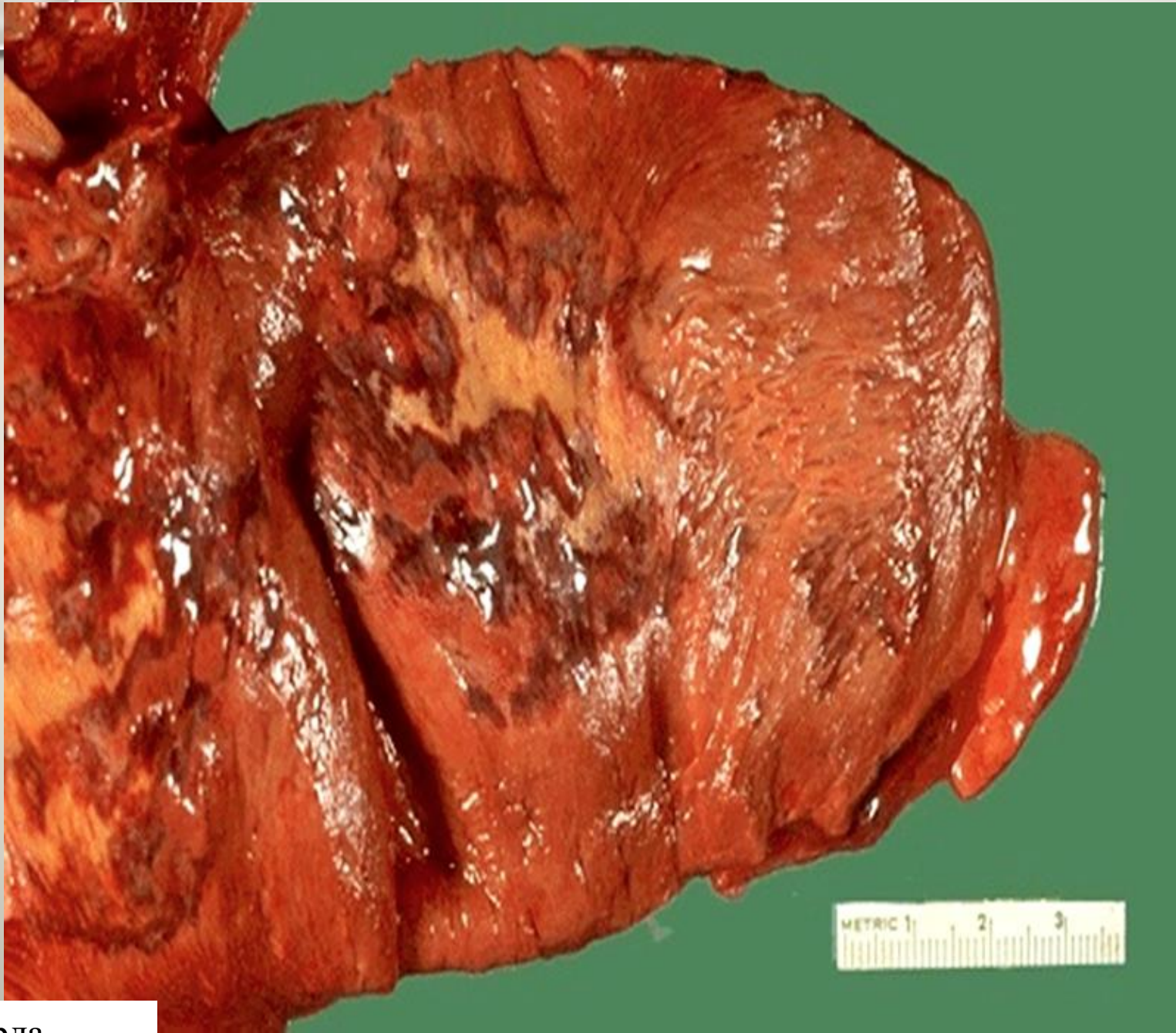

Инфаркт миокарда



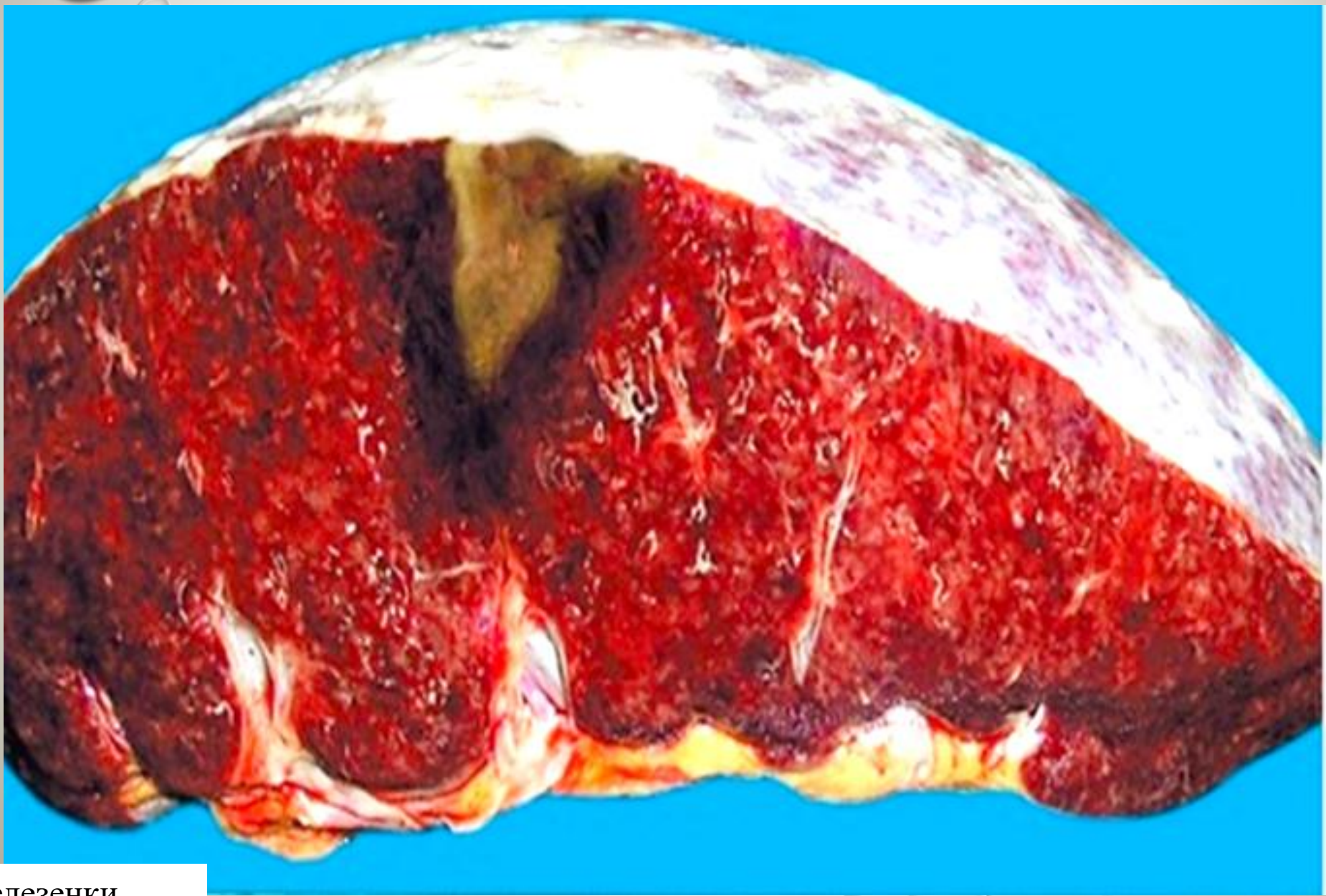

Инфаркт селезенки



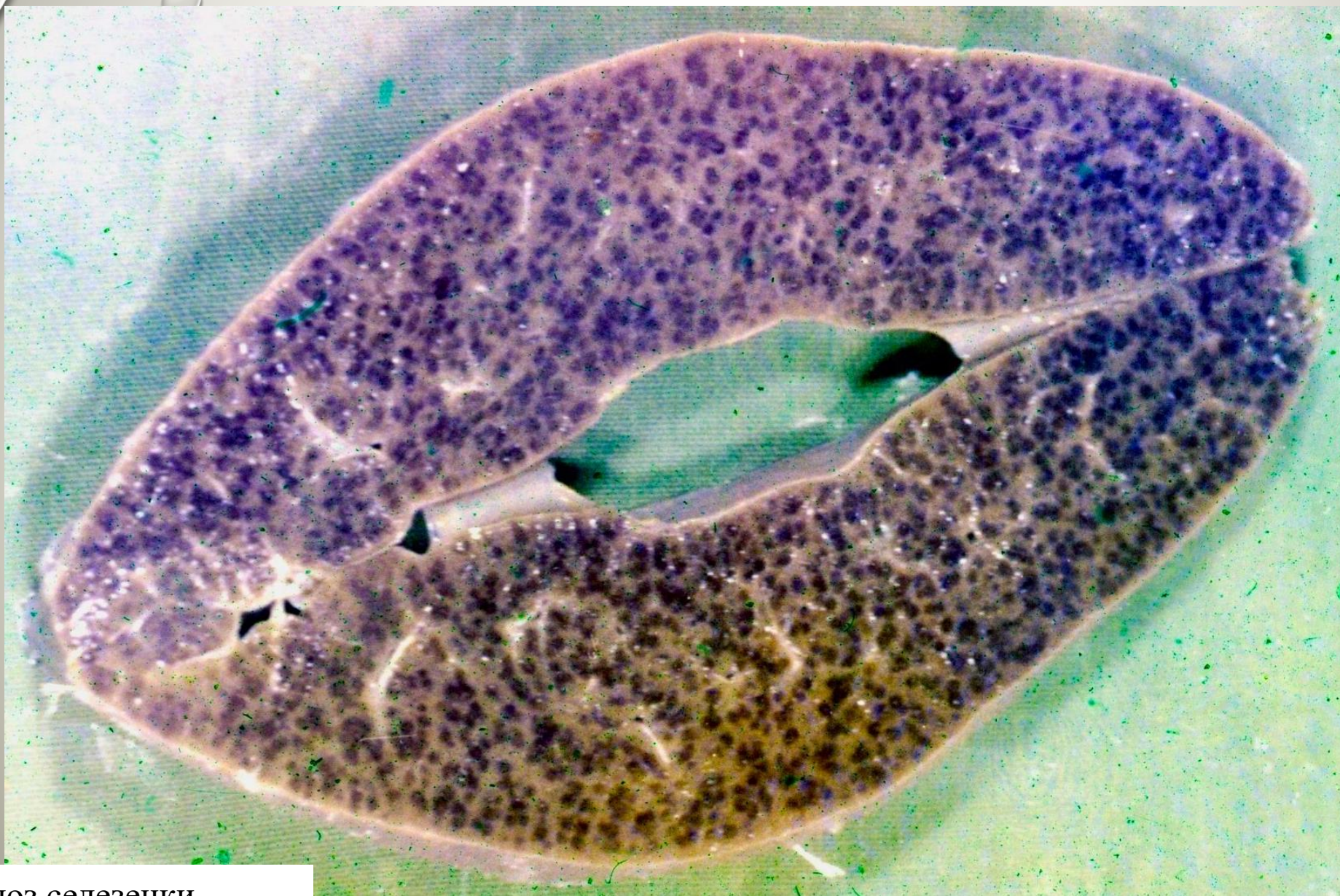

Амилоидоз селезенки



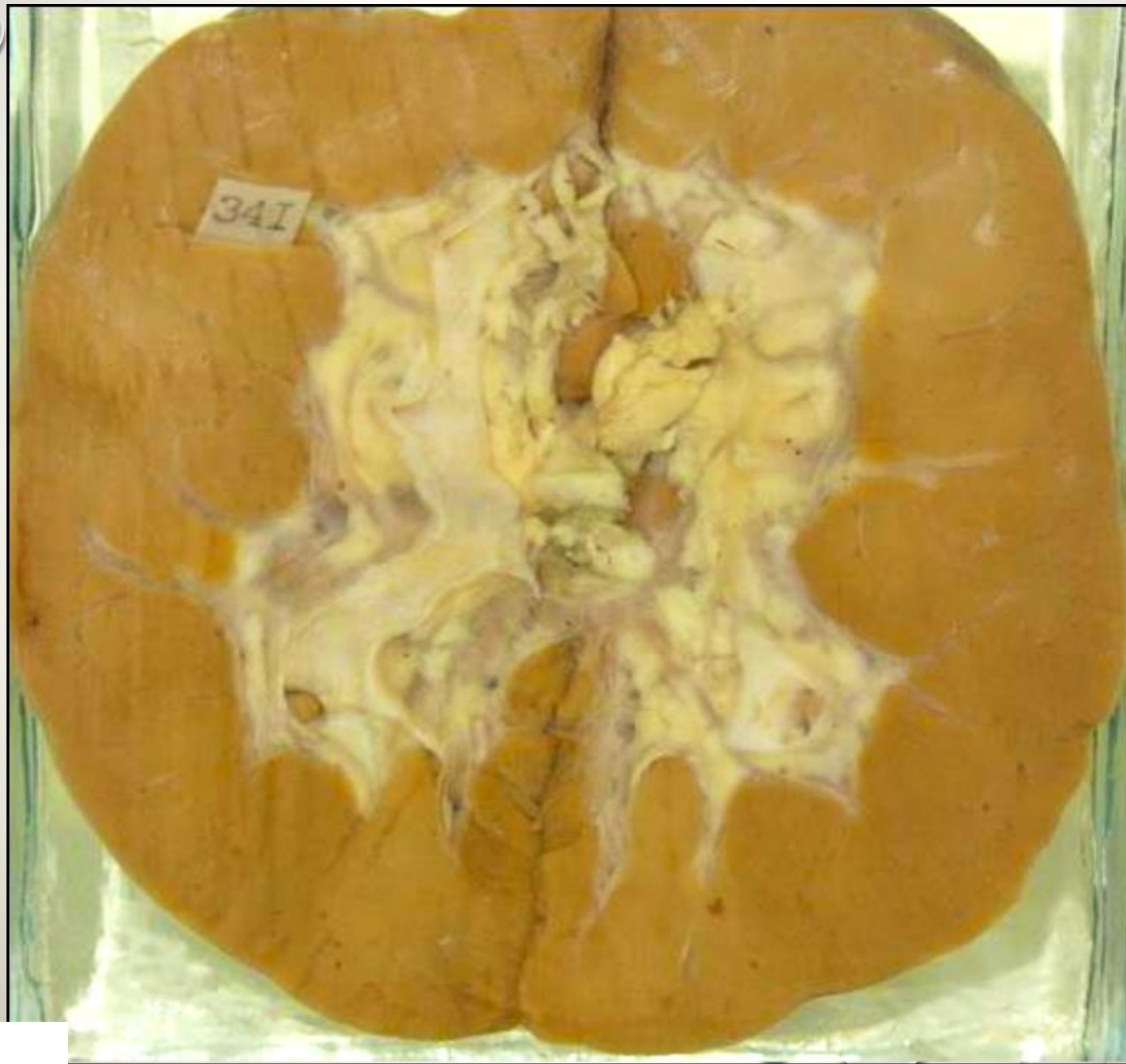

Амилоидоз почек



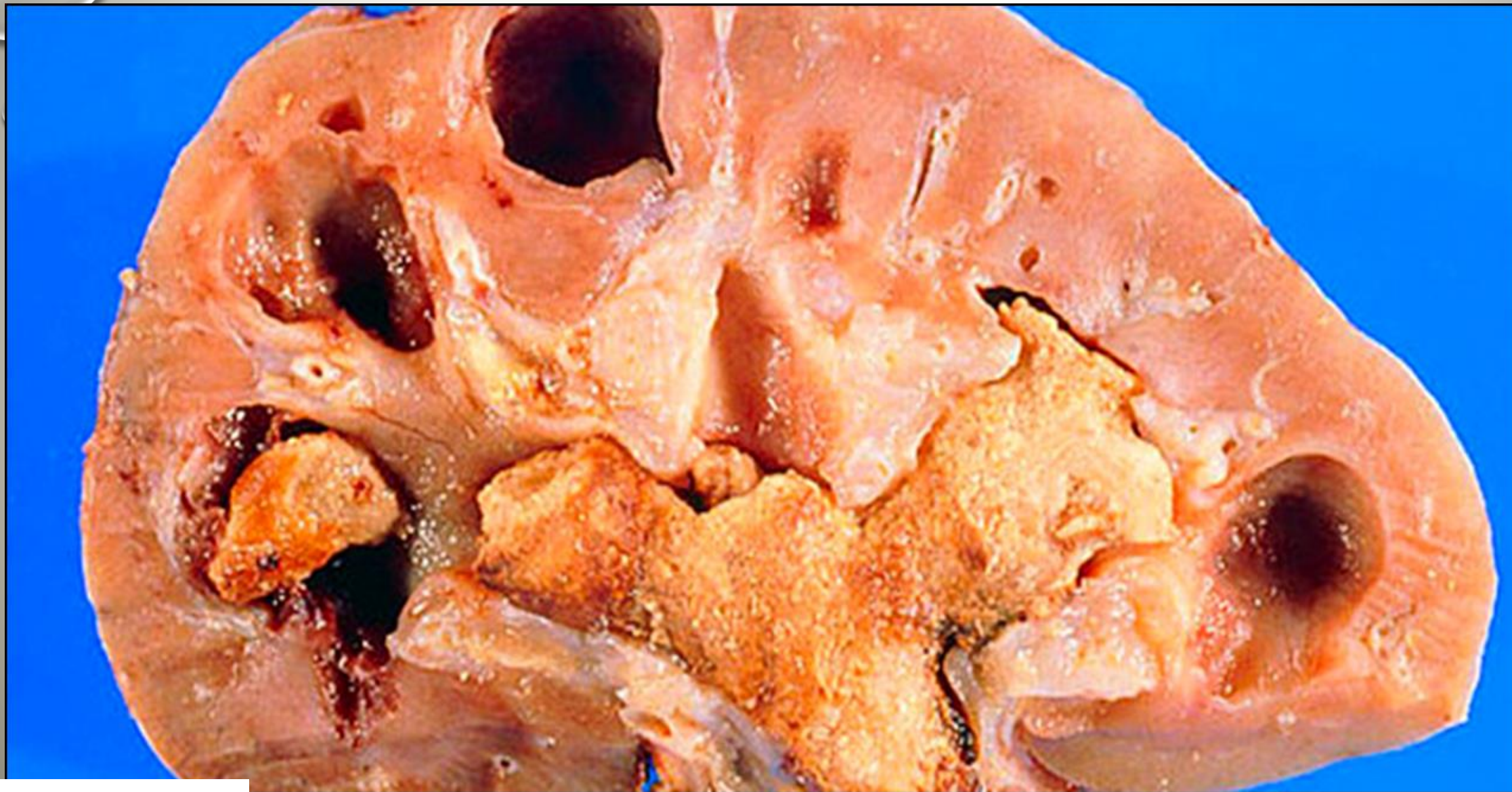

Камни в почке



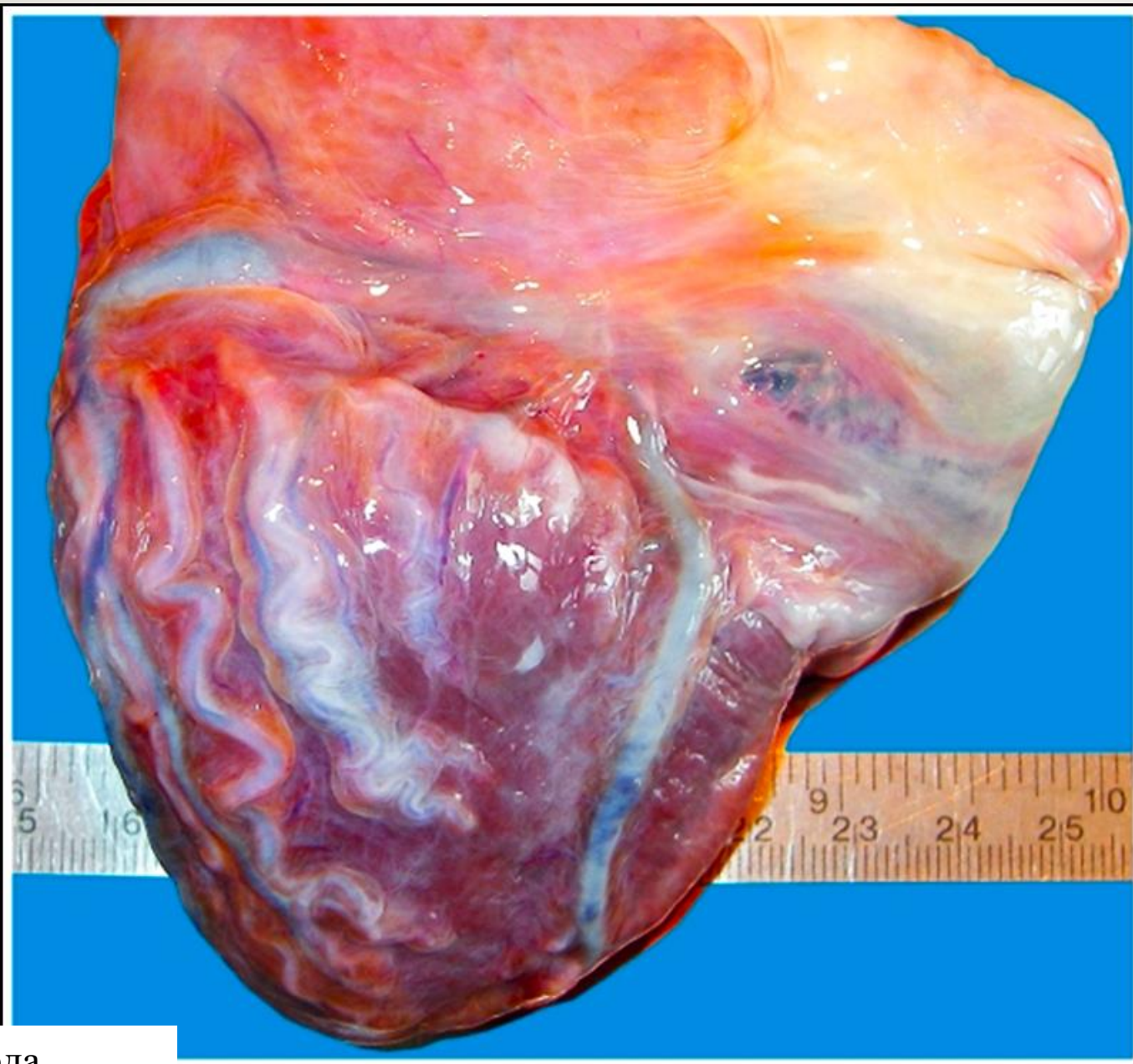

Бурая атрофия миокарда



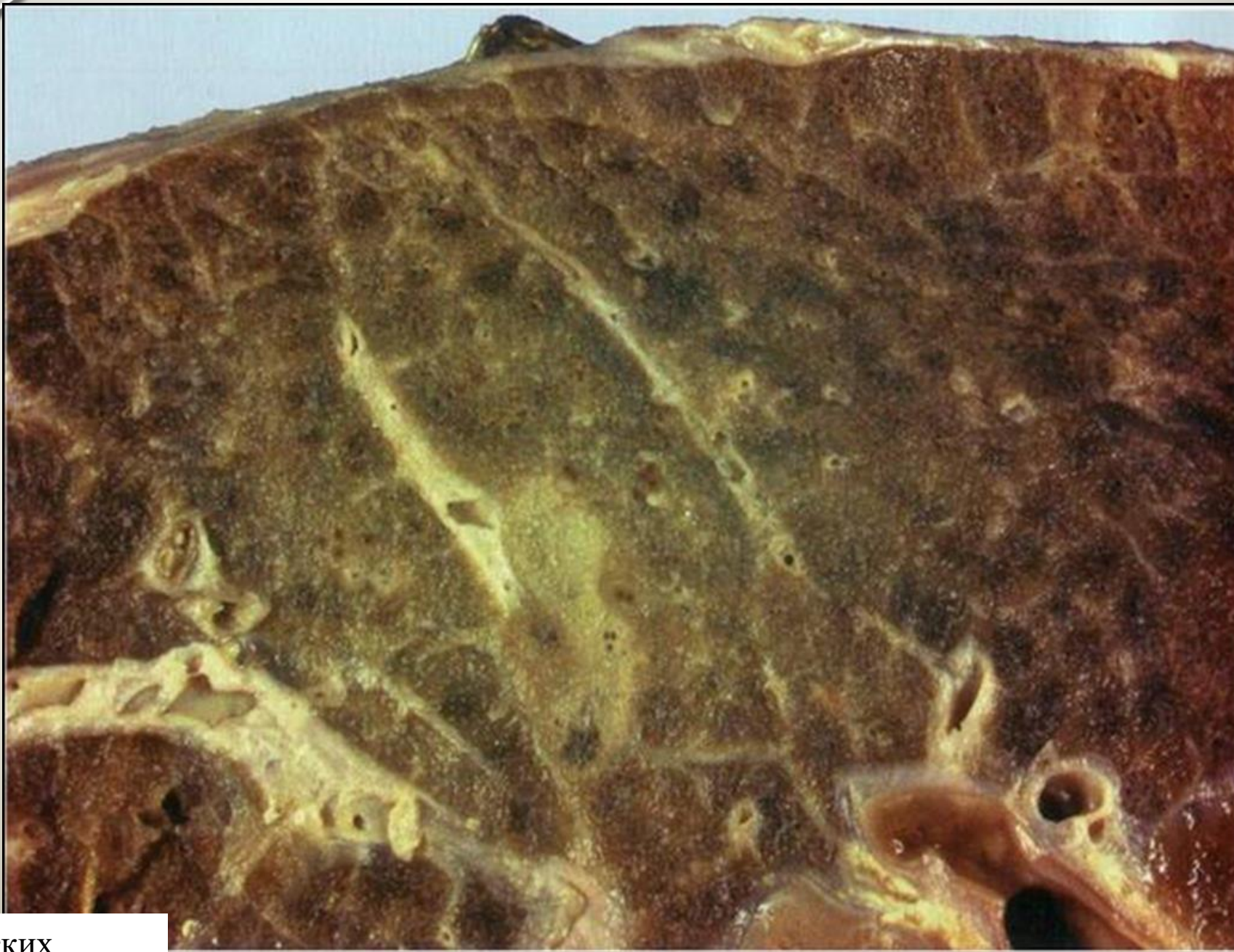

Бурая индурация легких



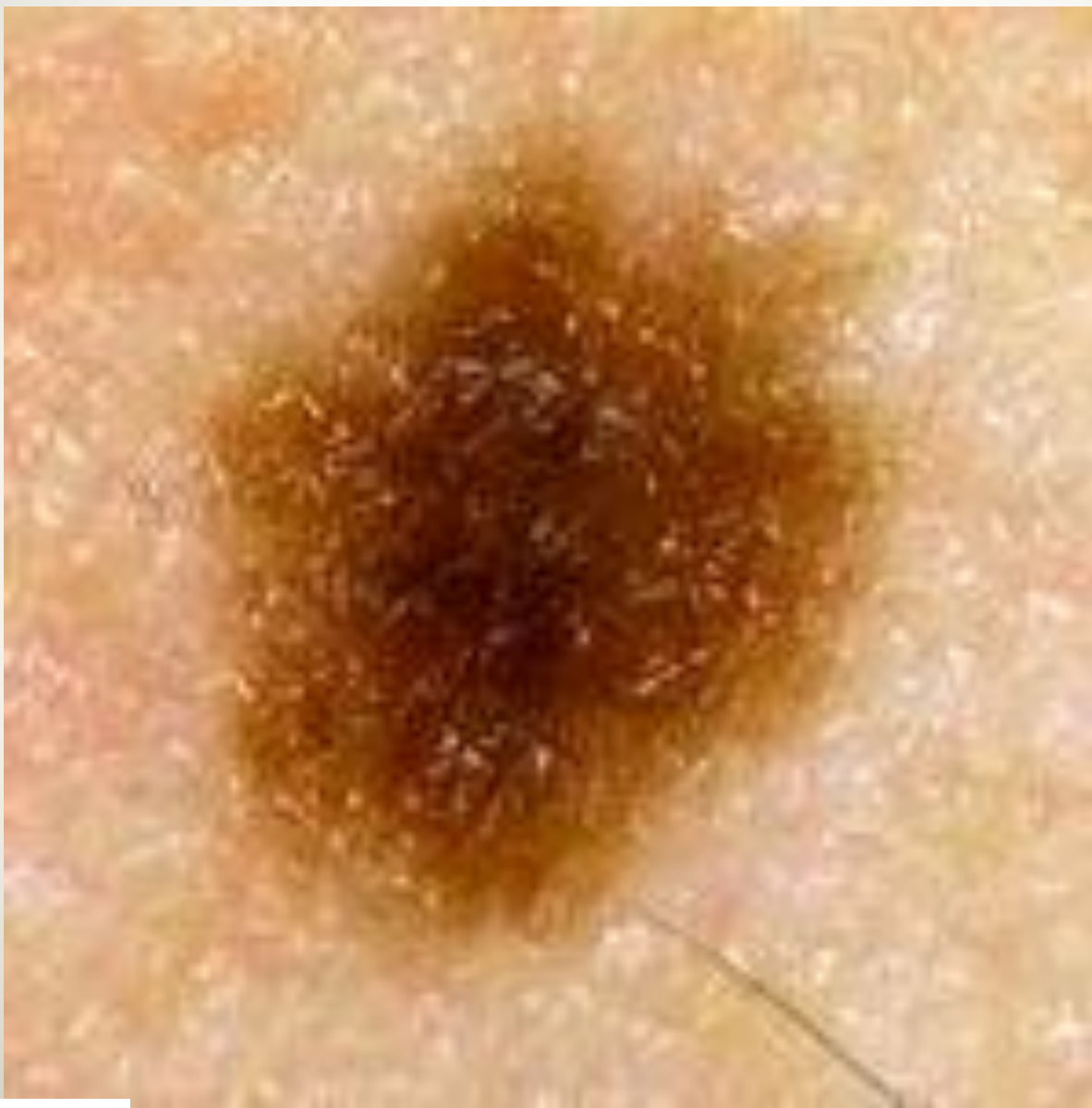

Гиперпигментация кожи



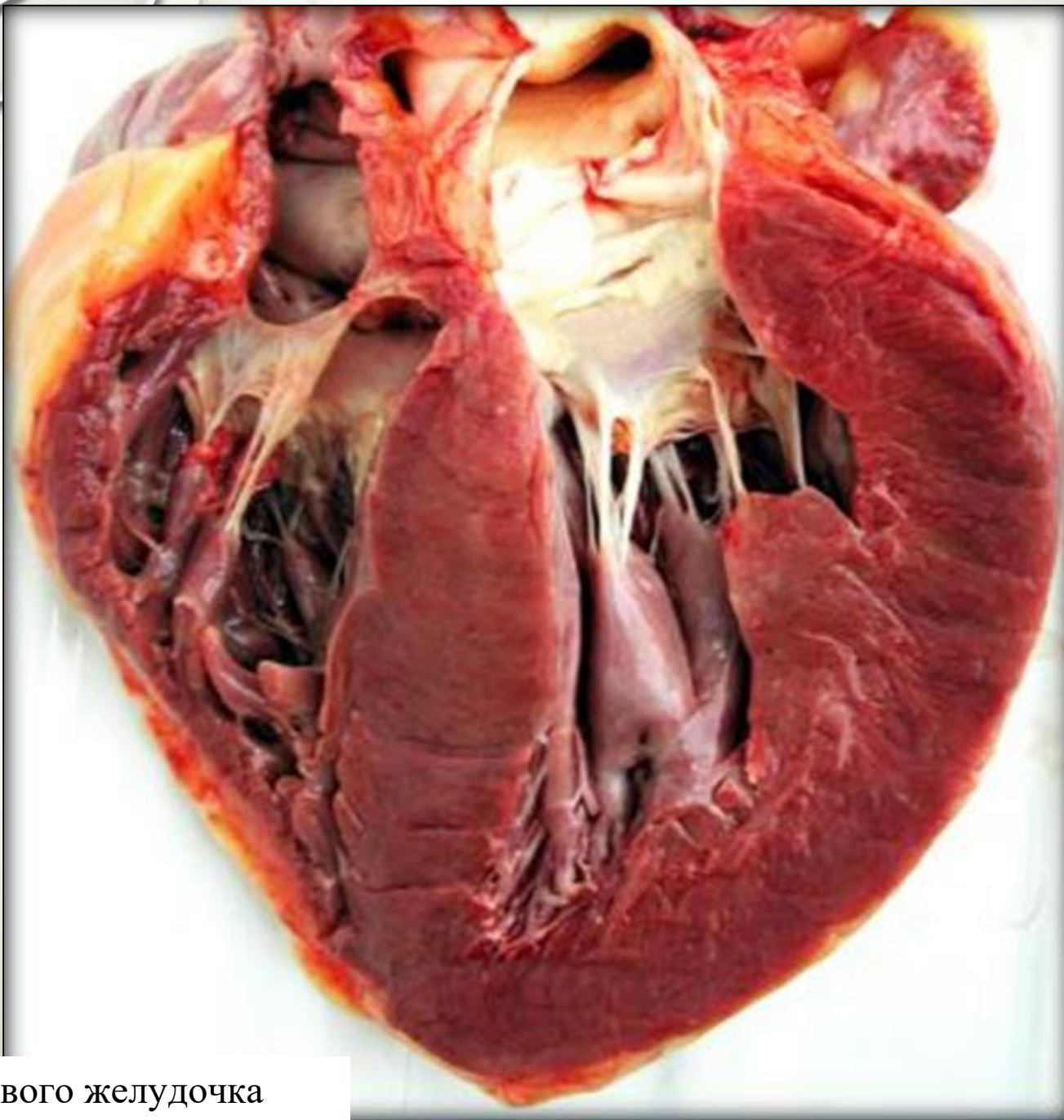

Гипертрофия миокарда левого желудочка



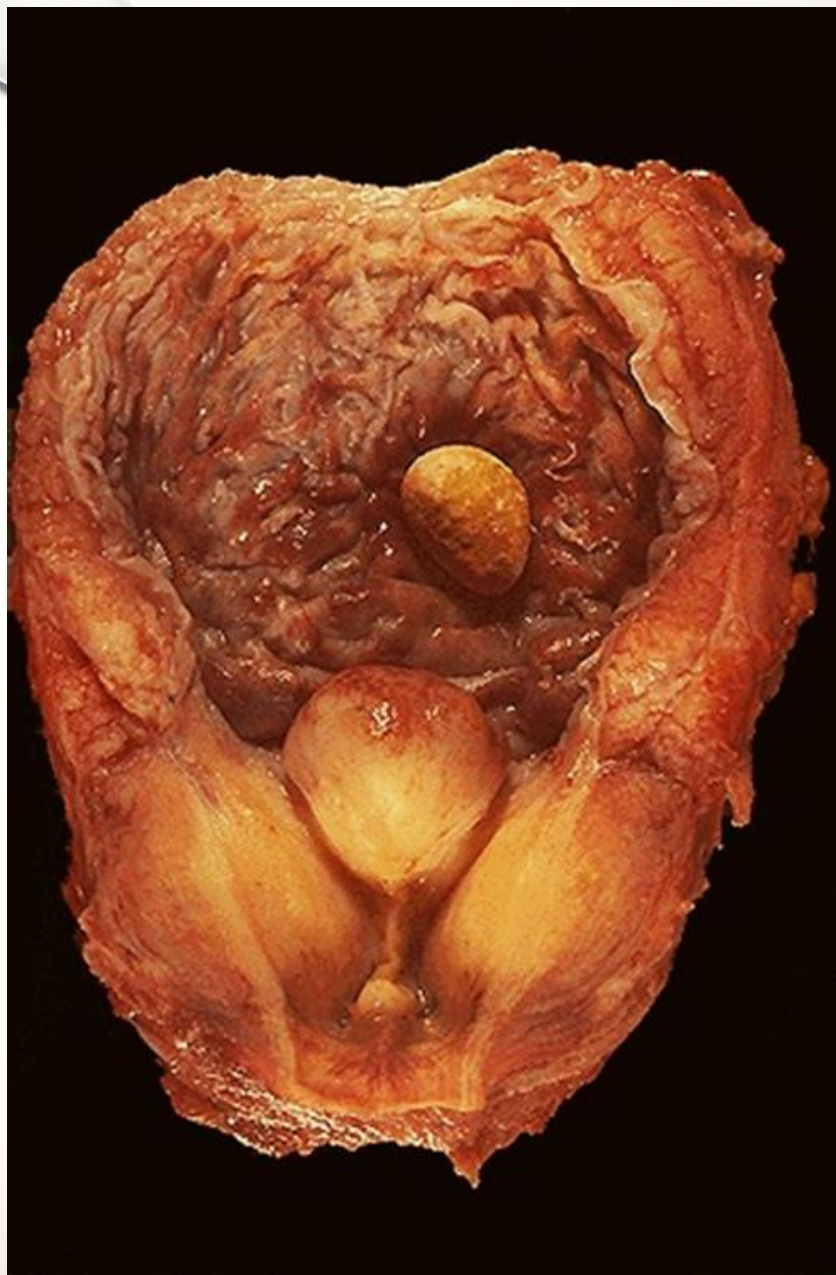

Нодулярная гиперплазия простаты с гипертрофией стенки мочевого пузыря

Гидронефроз

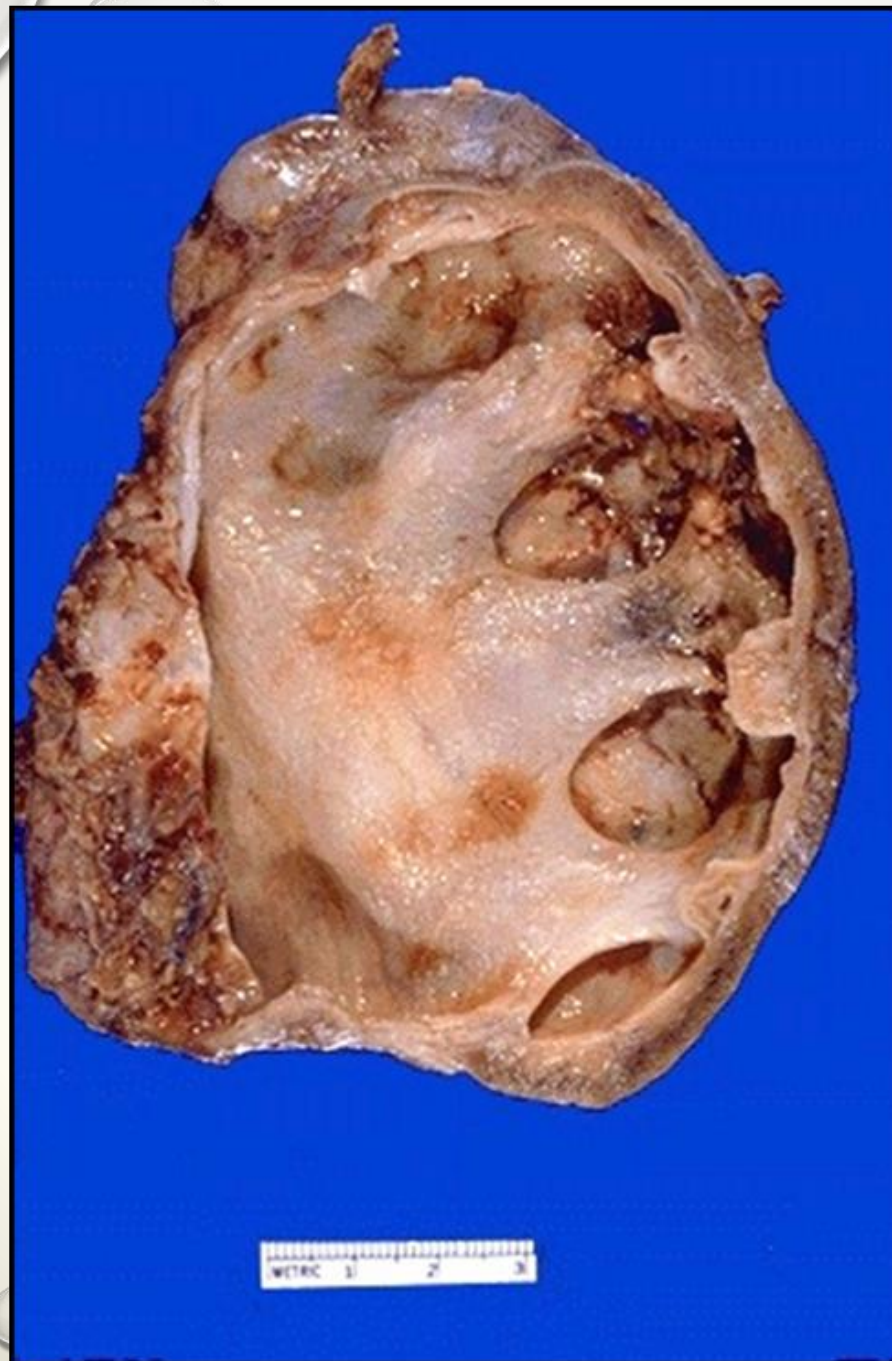

Абсцесс печени



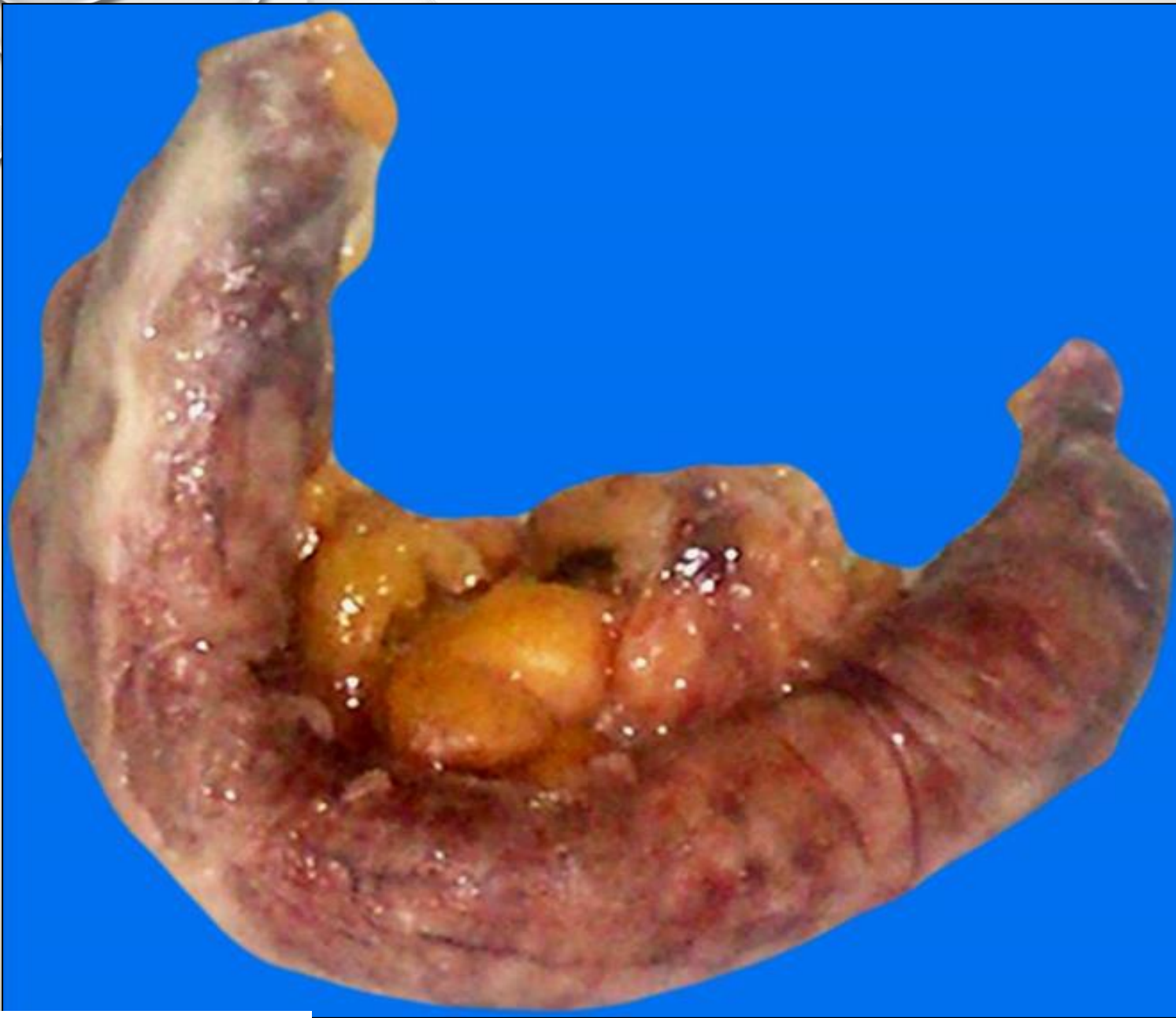

Флегмонозный аппендицит



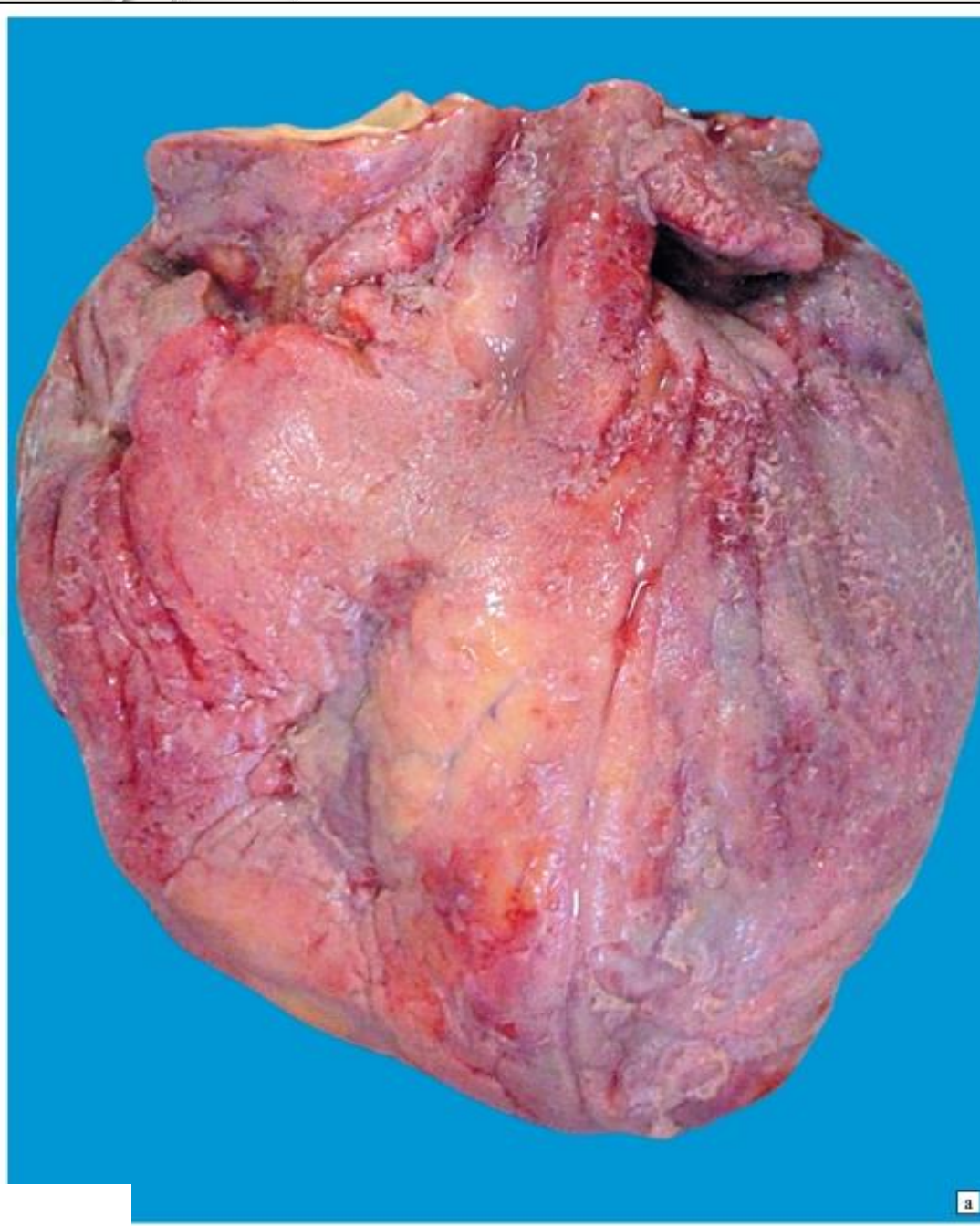

Фибринозный перикардит



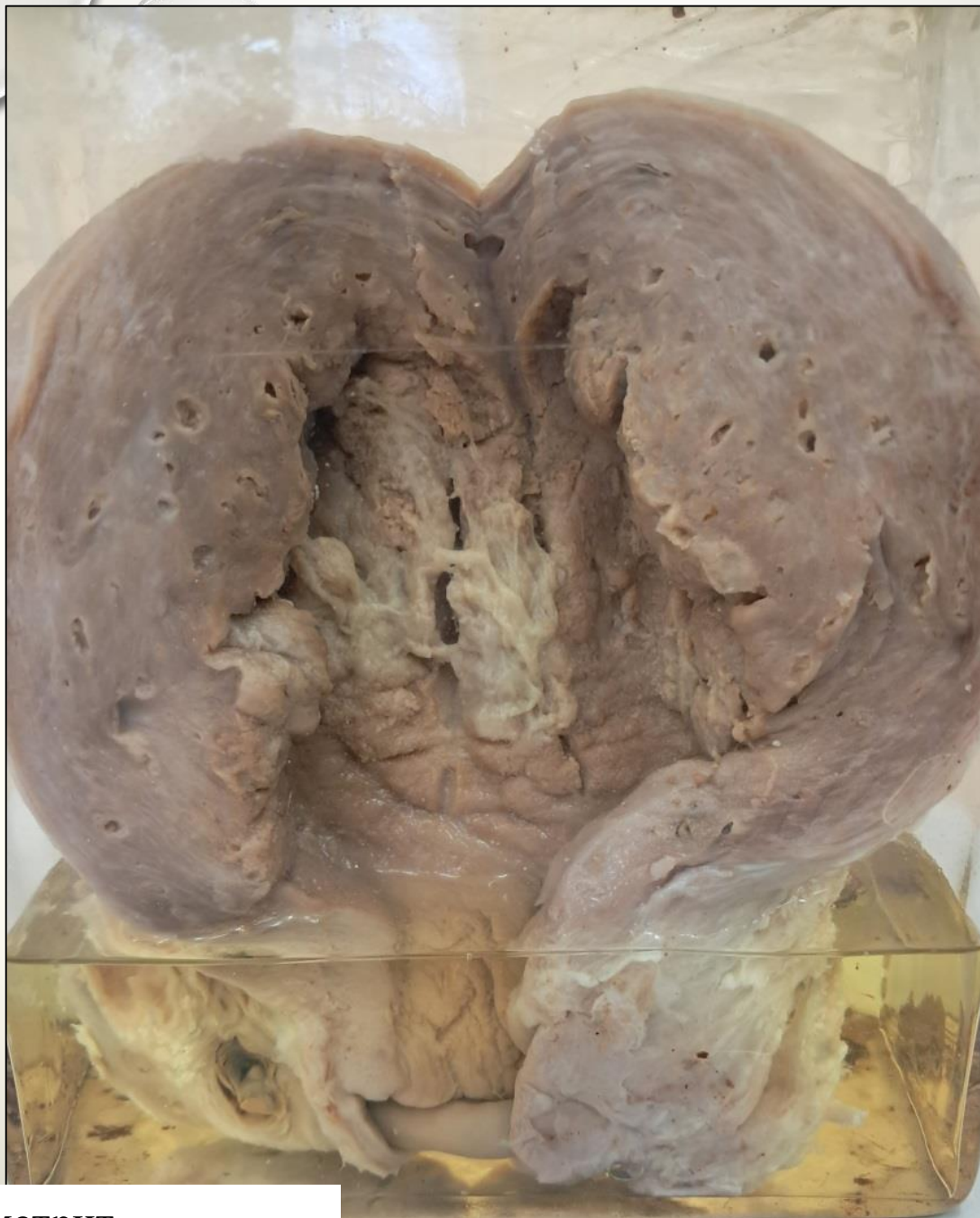

Послеродовый гнойный эндометрит



Аневризма восходящего отдела аорты



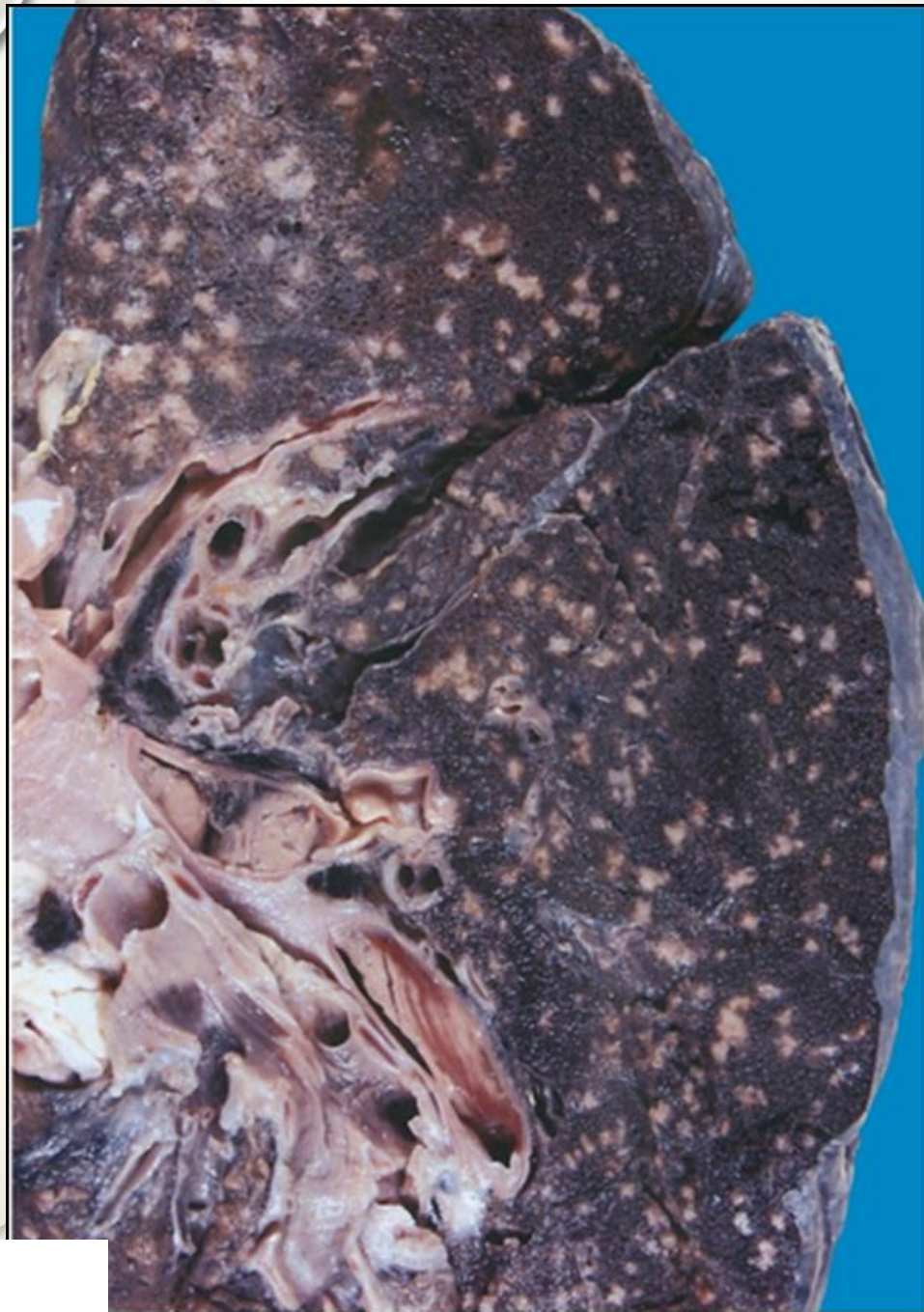

Милиарный туберкулез легких



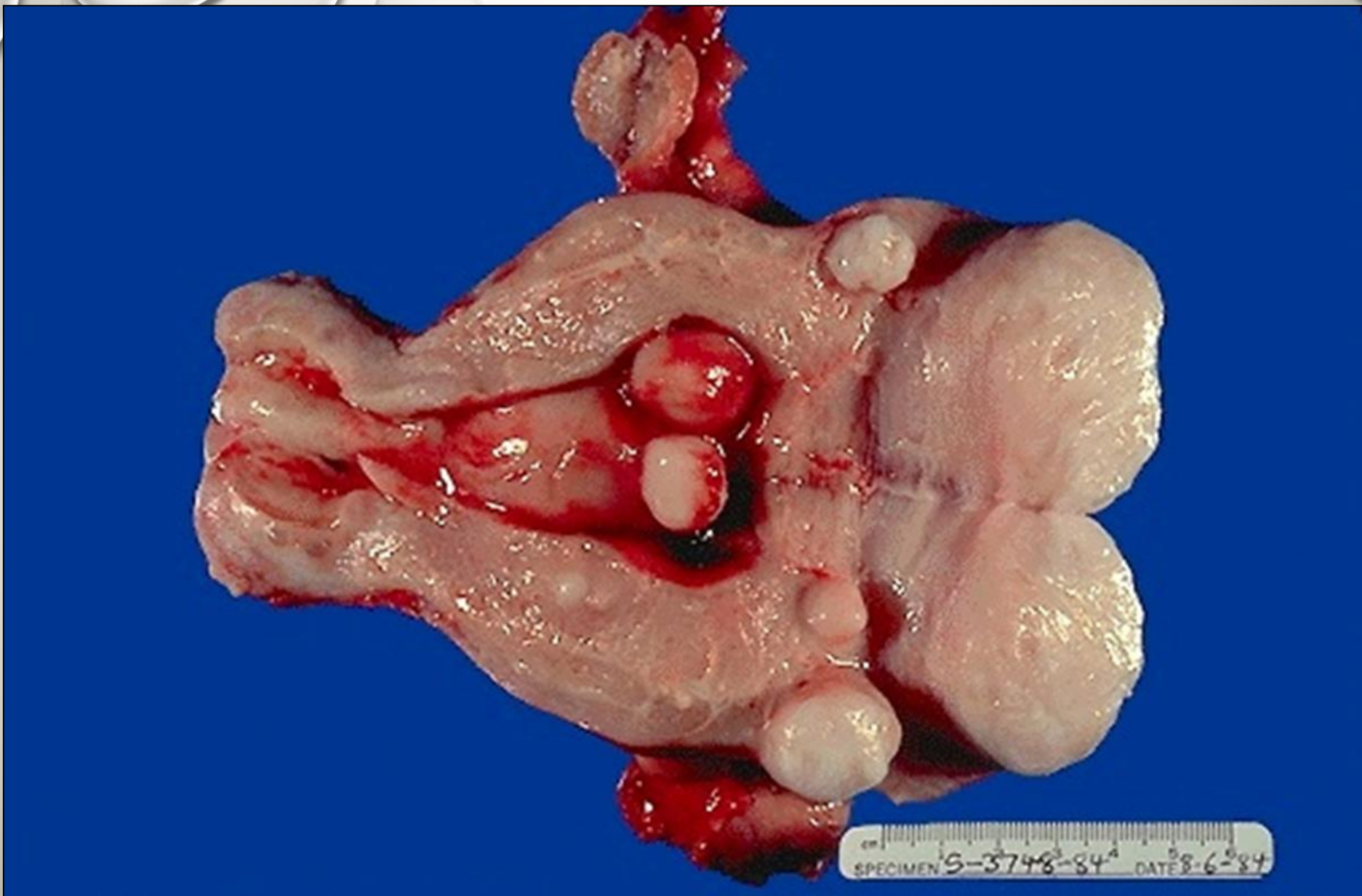

Лейомиома тела матки



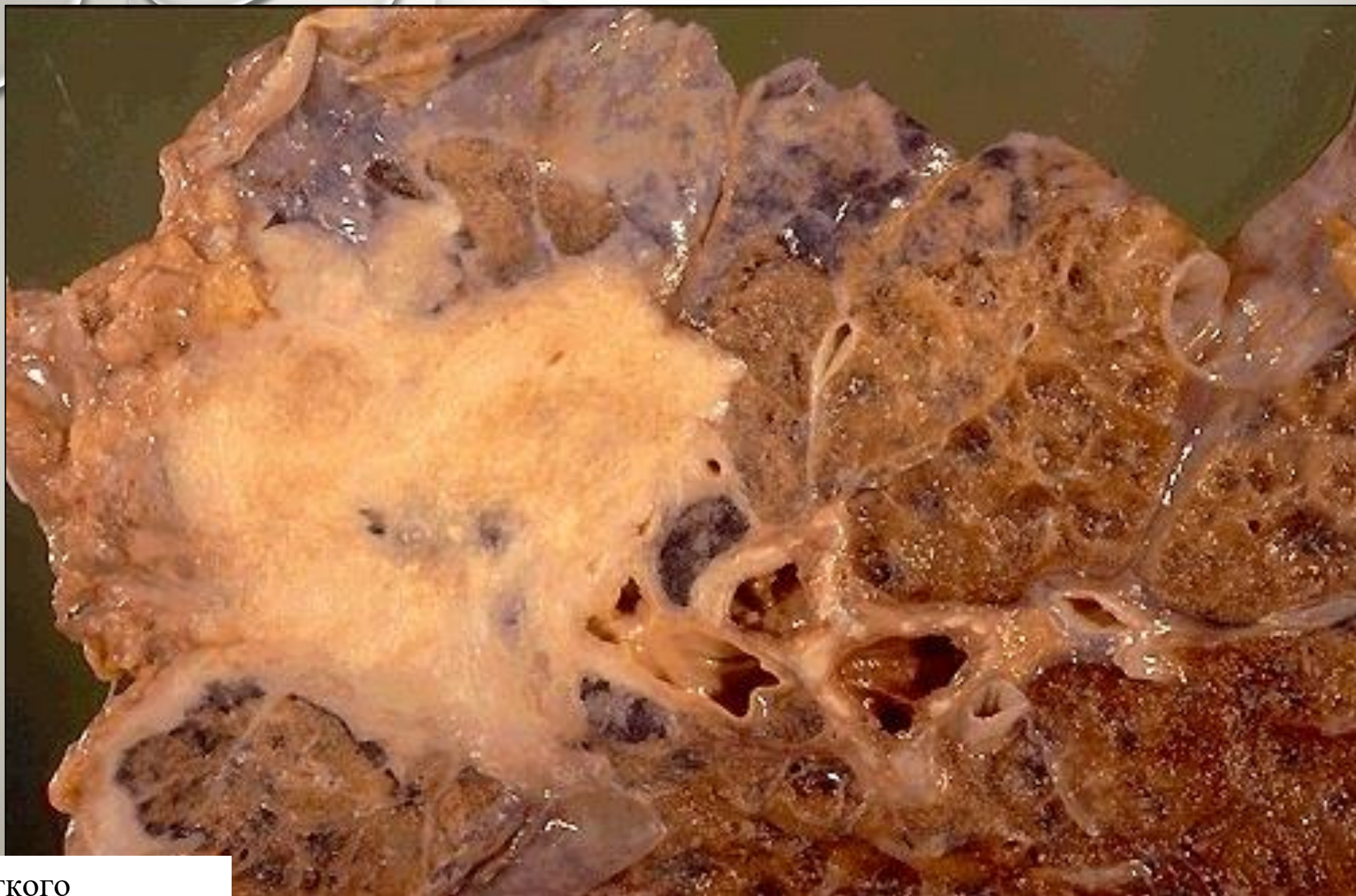

Рак легкого



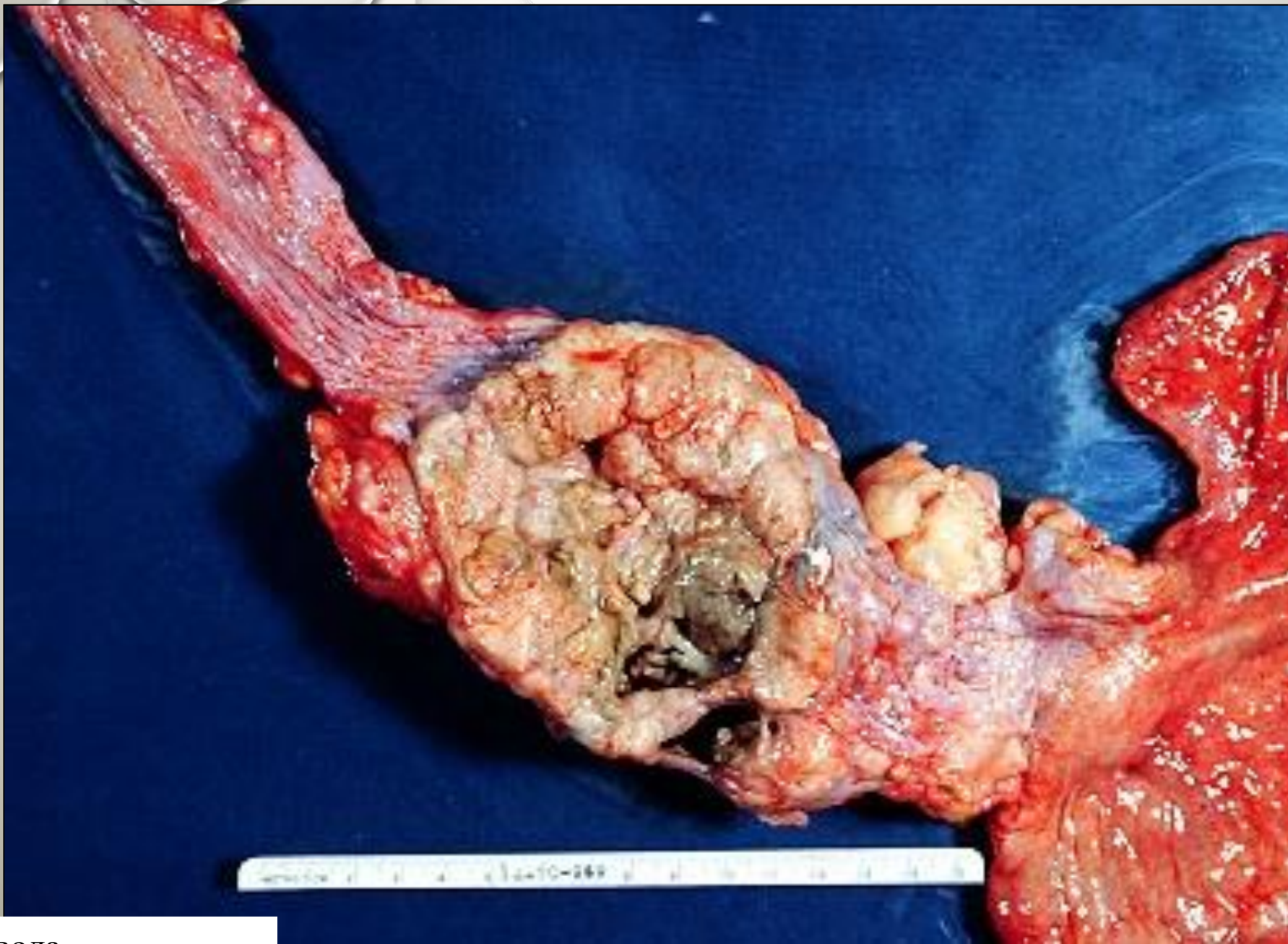

Рак пищевода



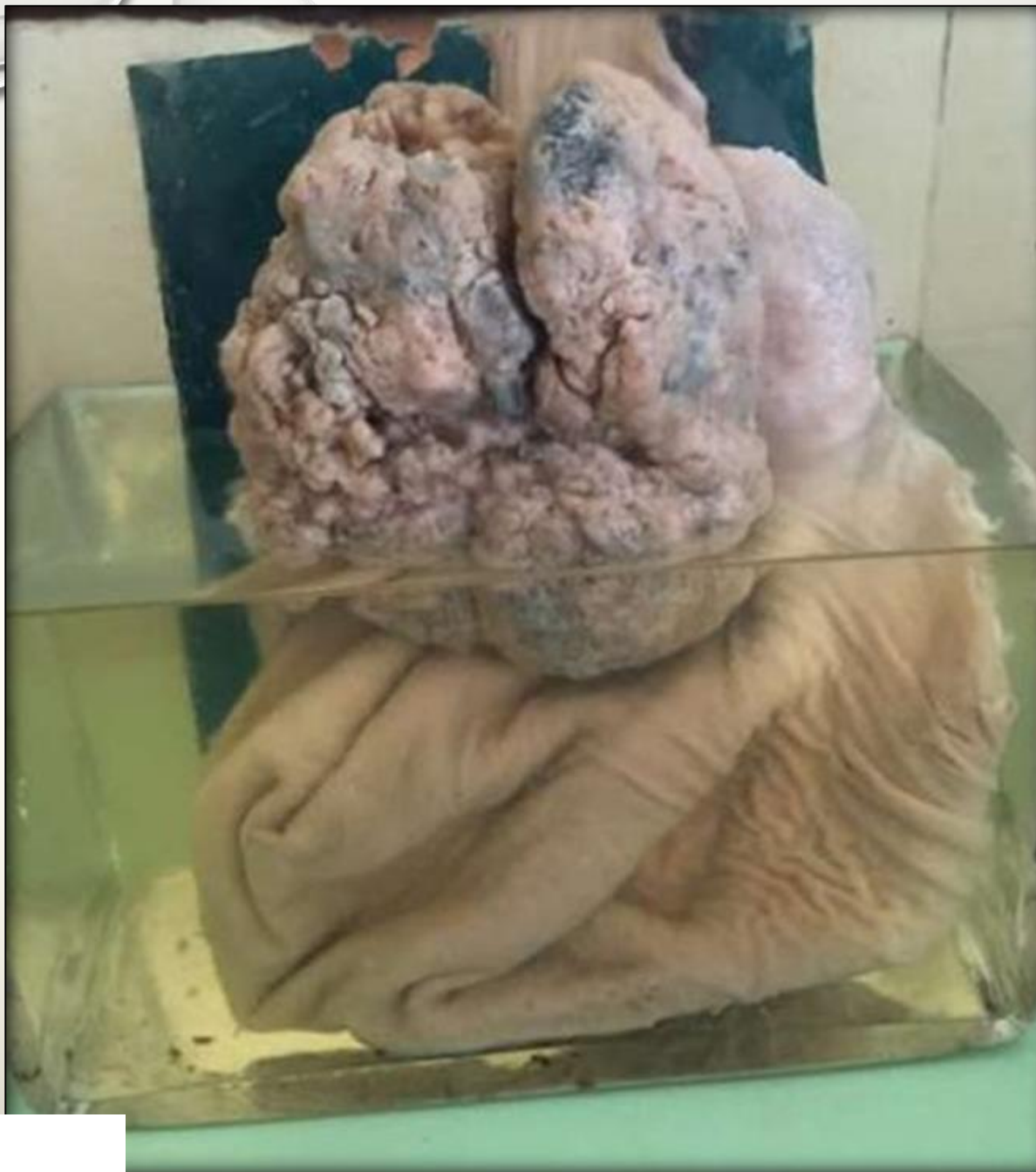

Фунгозный рак желудка



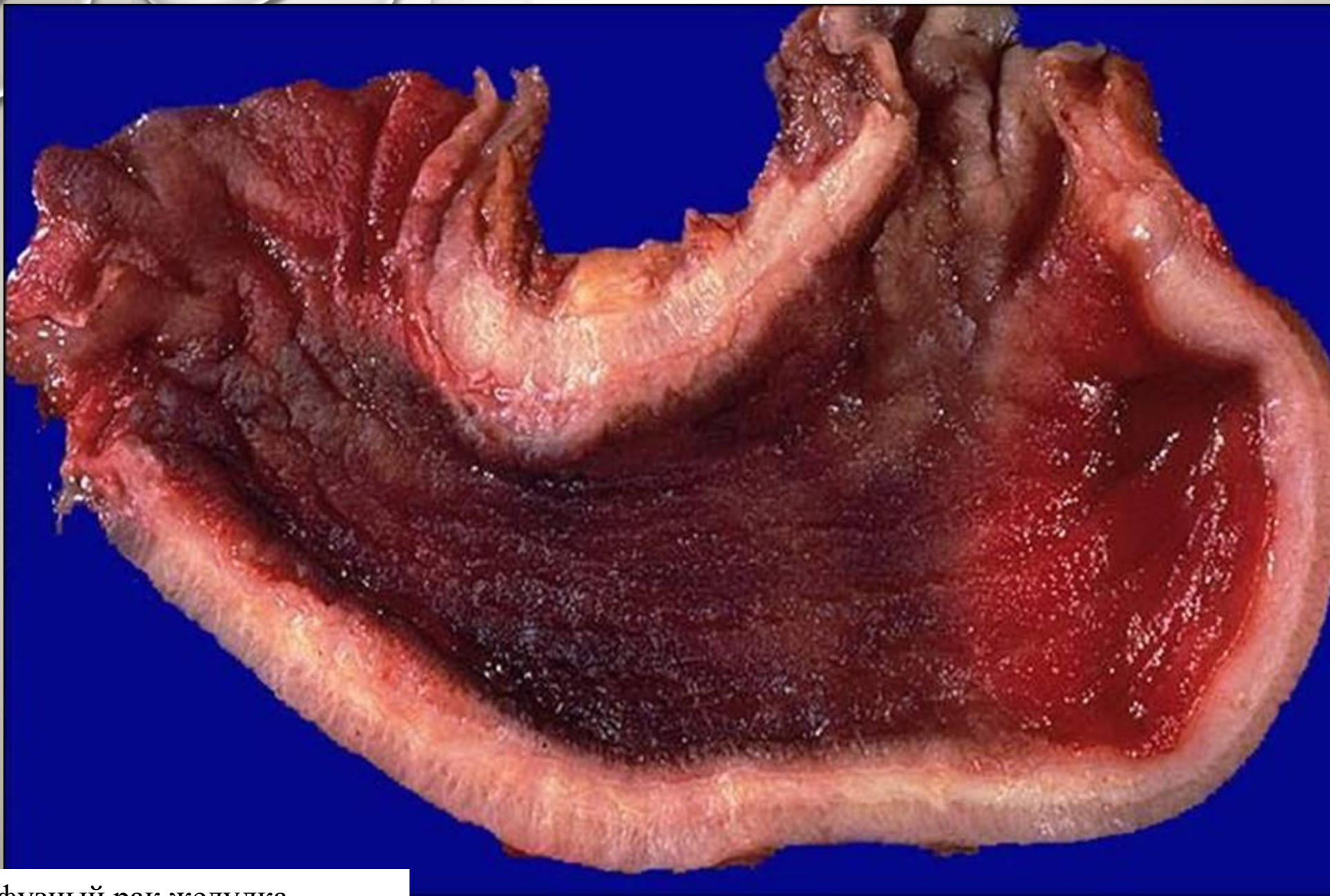

Диффузный рак желудка



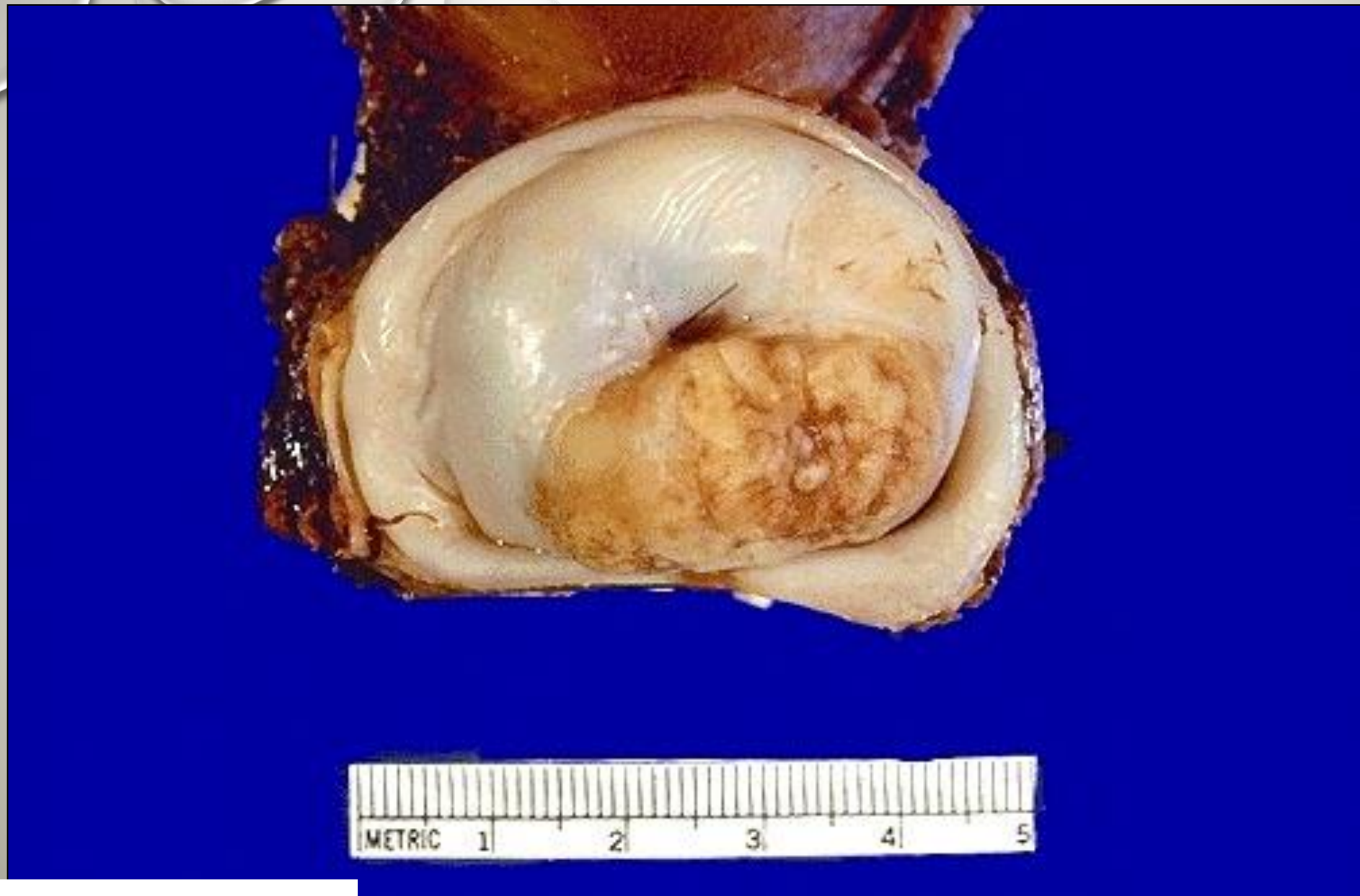

Рак шейки матки



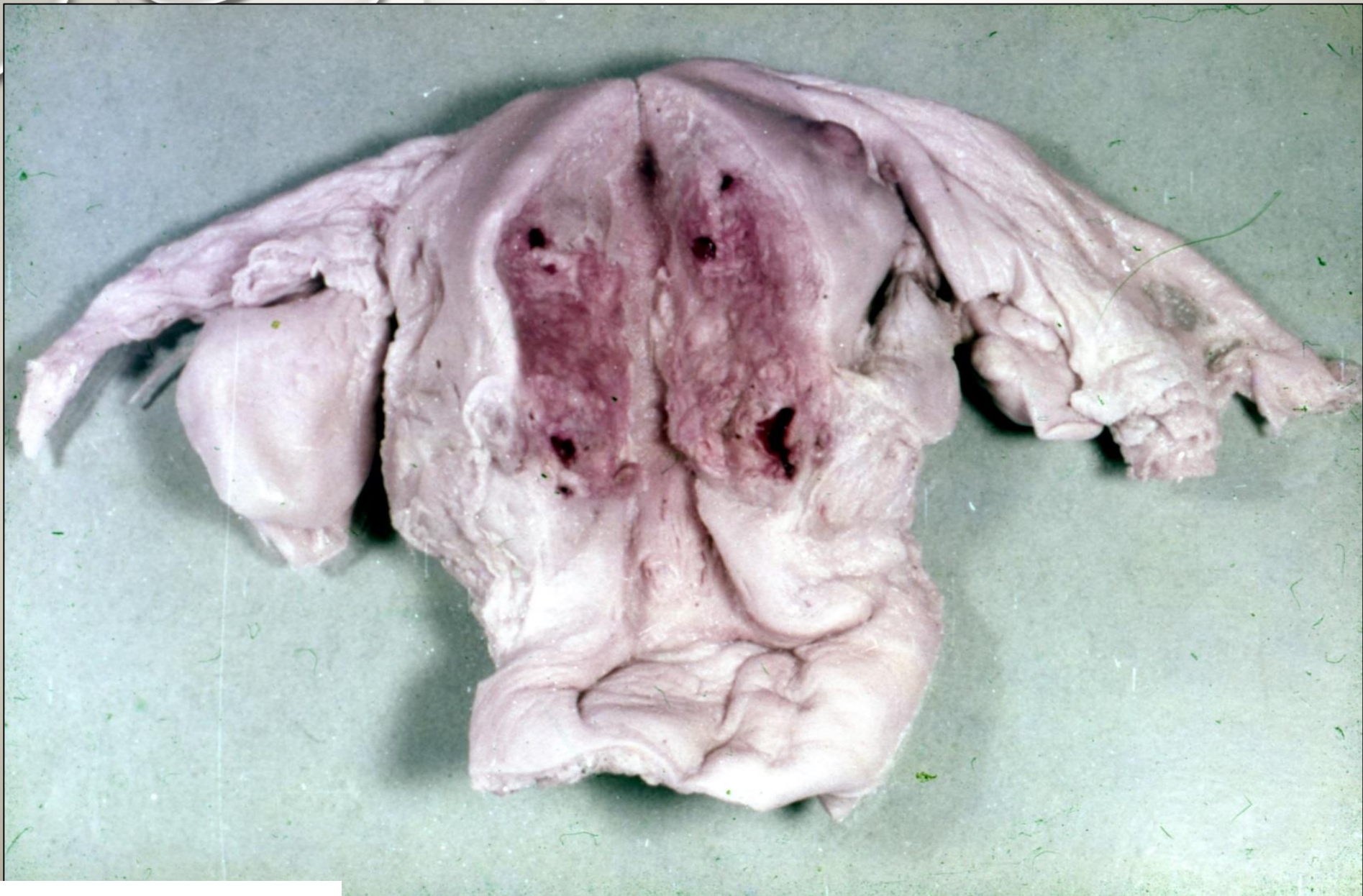

Рак тела матки



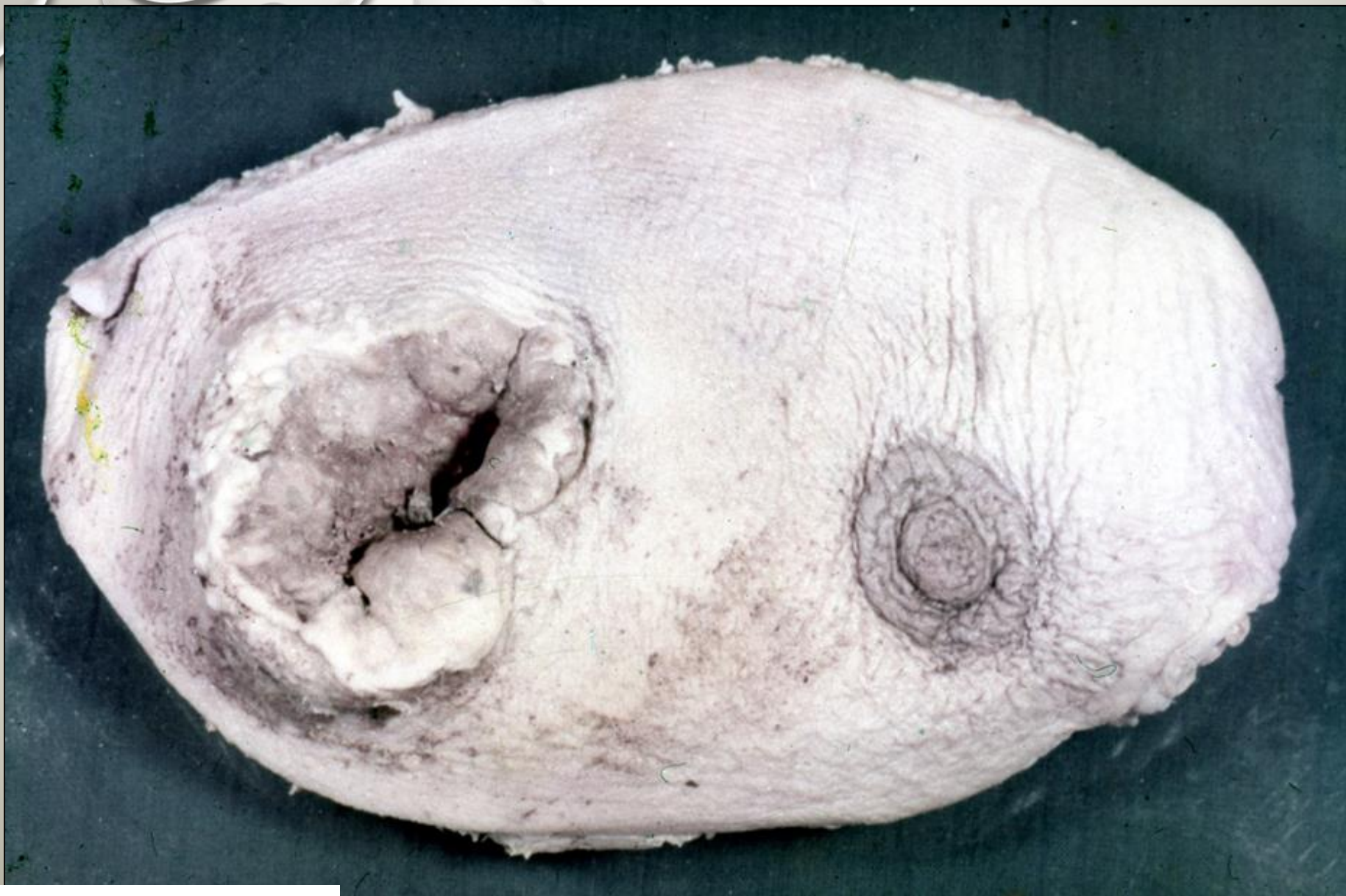

Рак молочной железы



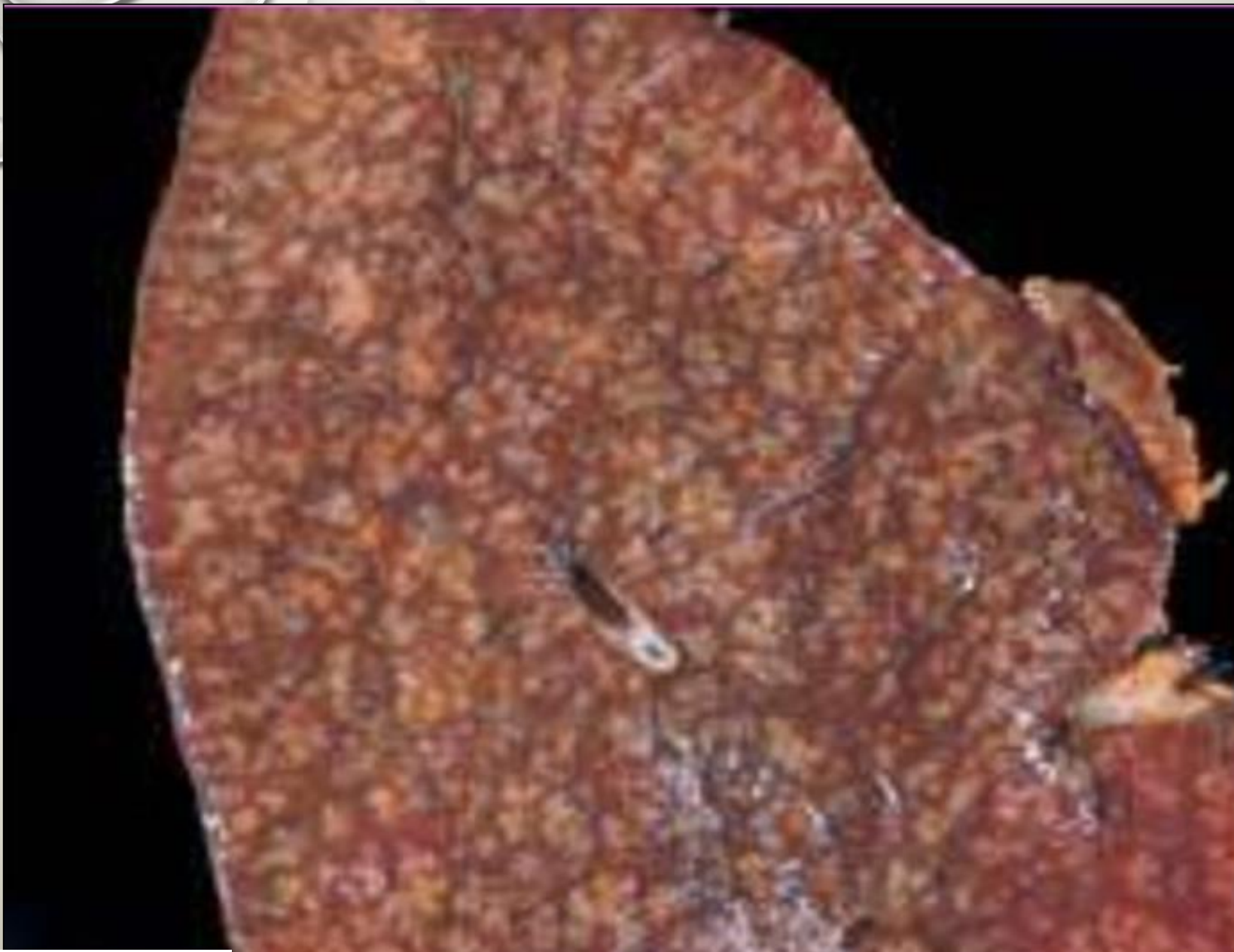

«Порфировая» селезенка



Метастазы рака в печень



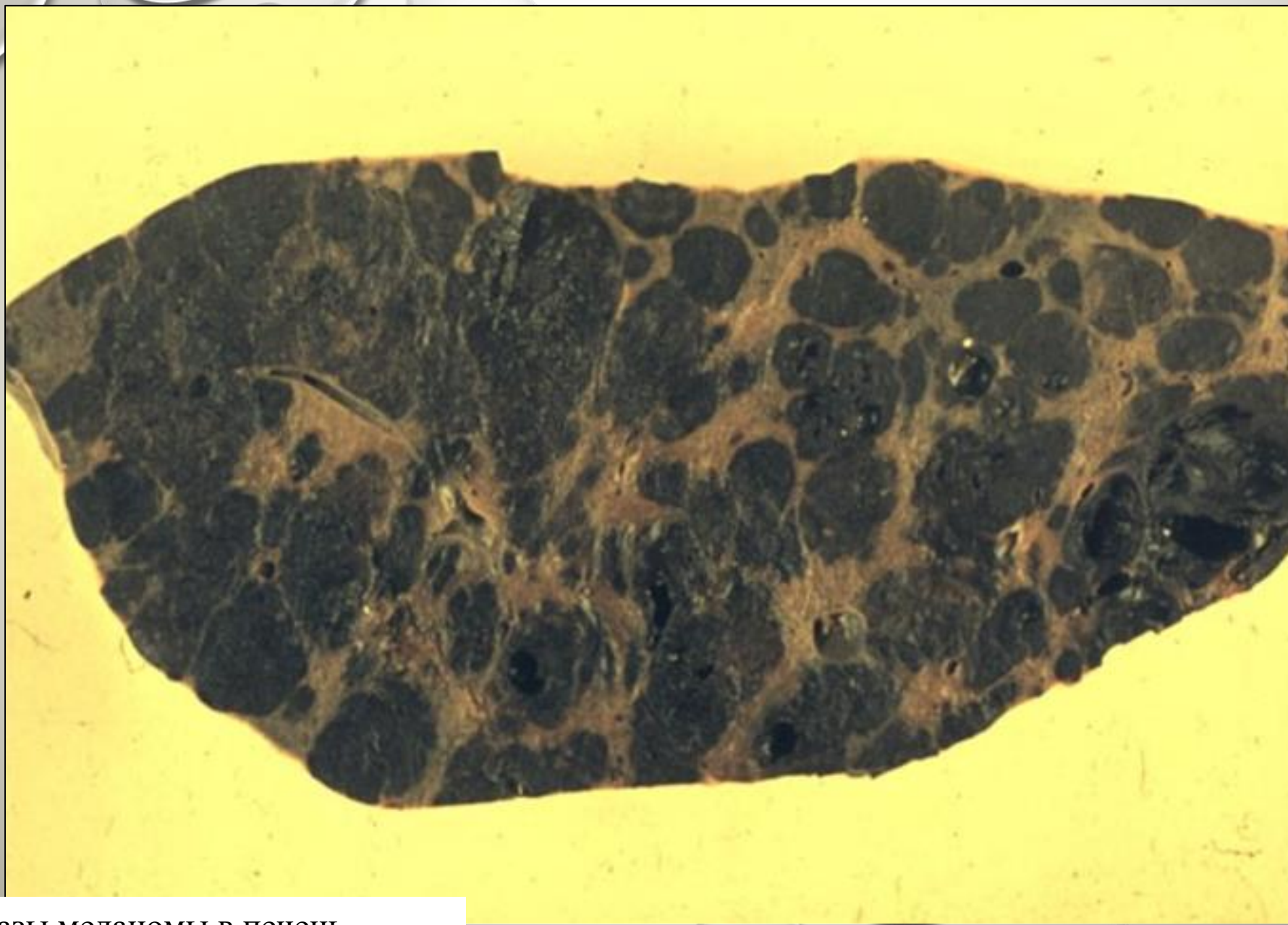

Метастазы меланомы в печень



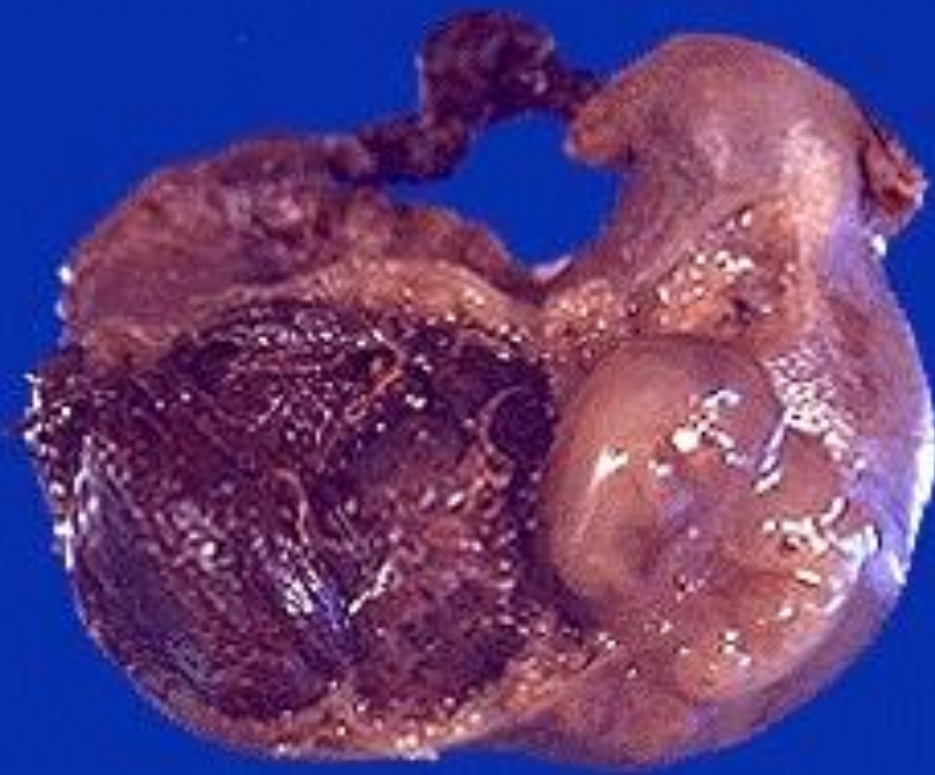

Трубная беременность



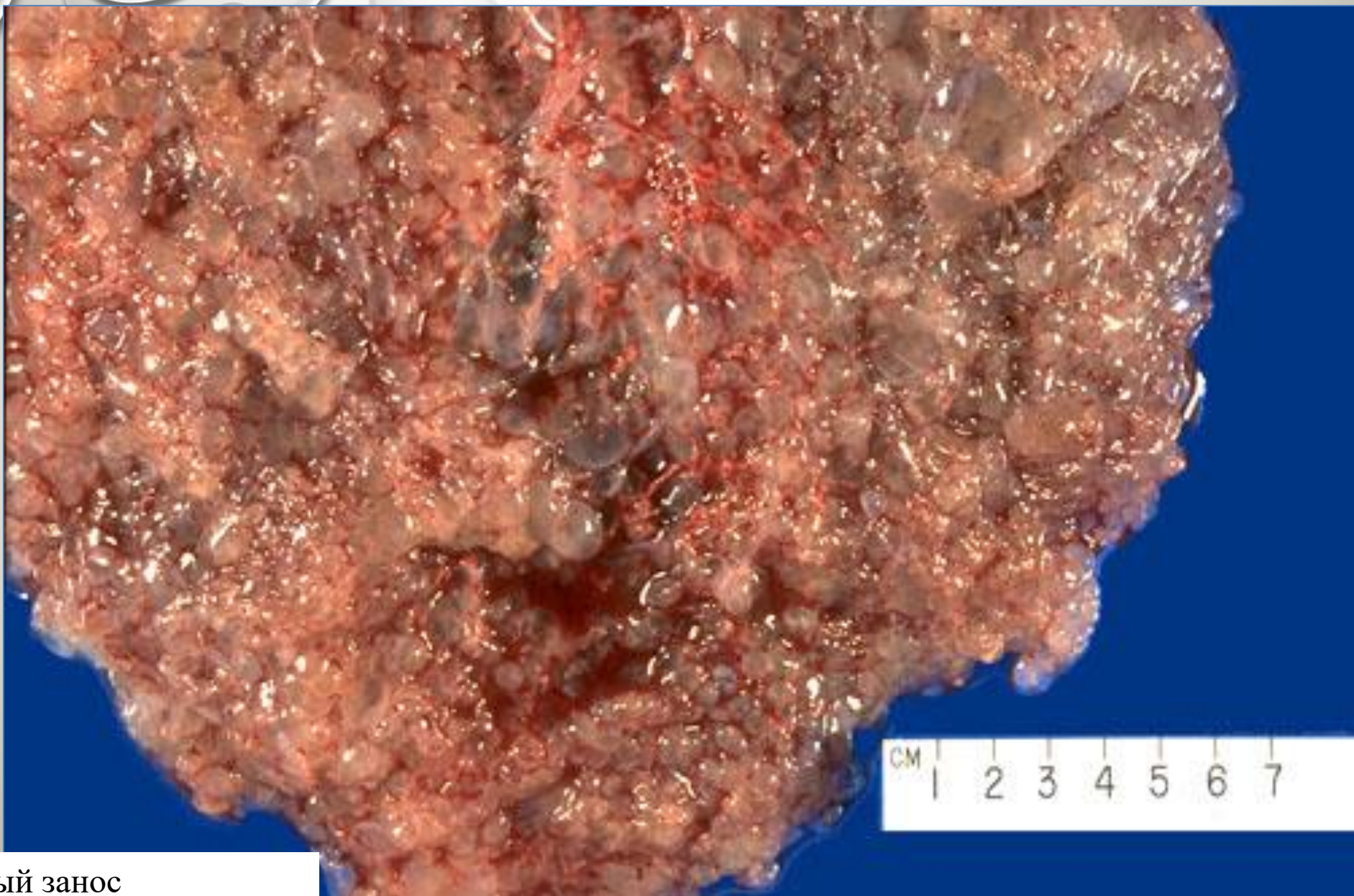

Пузырный занос



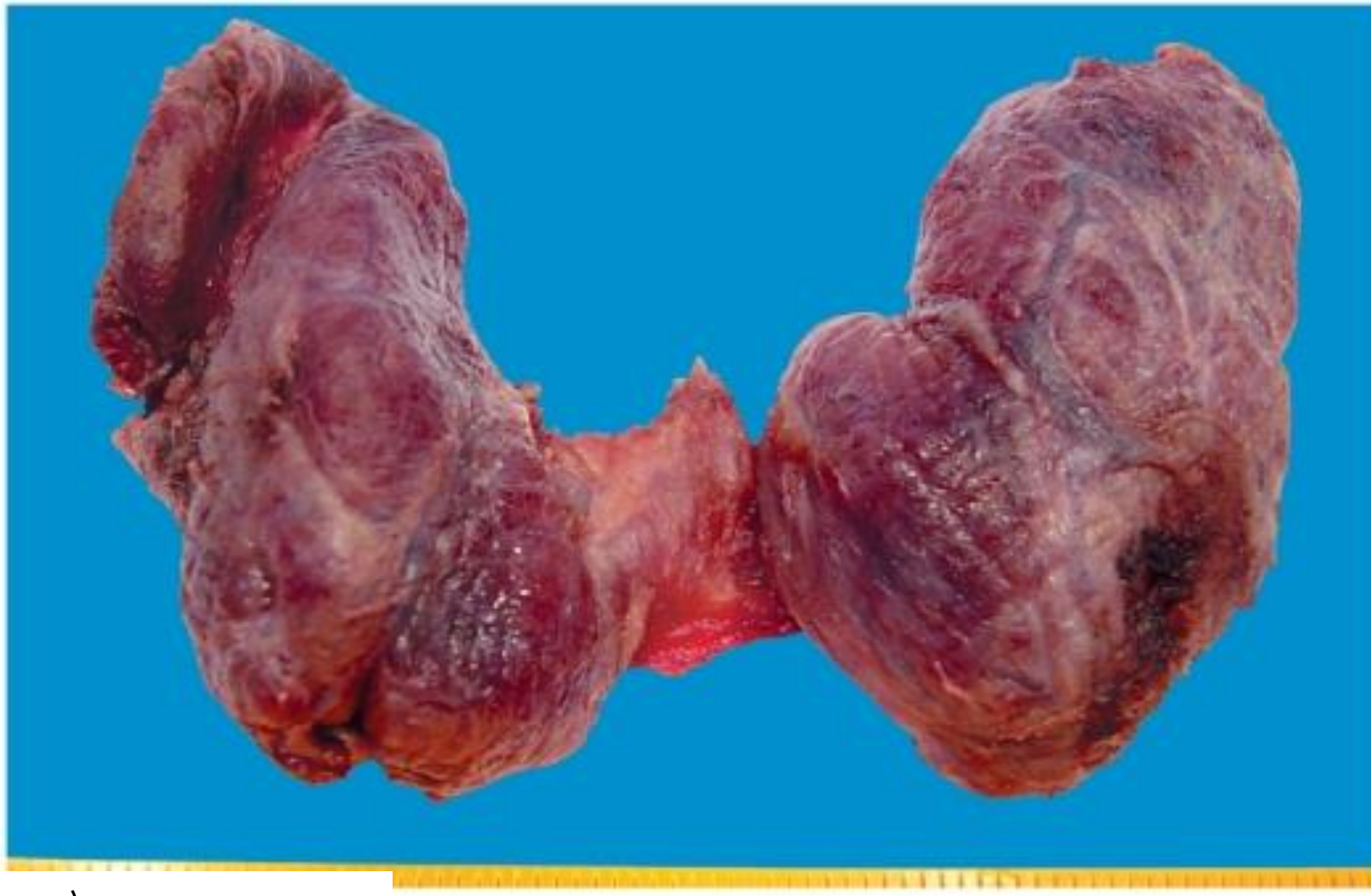

Зоб (струма)



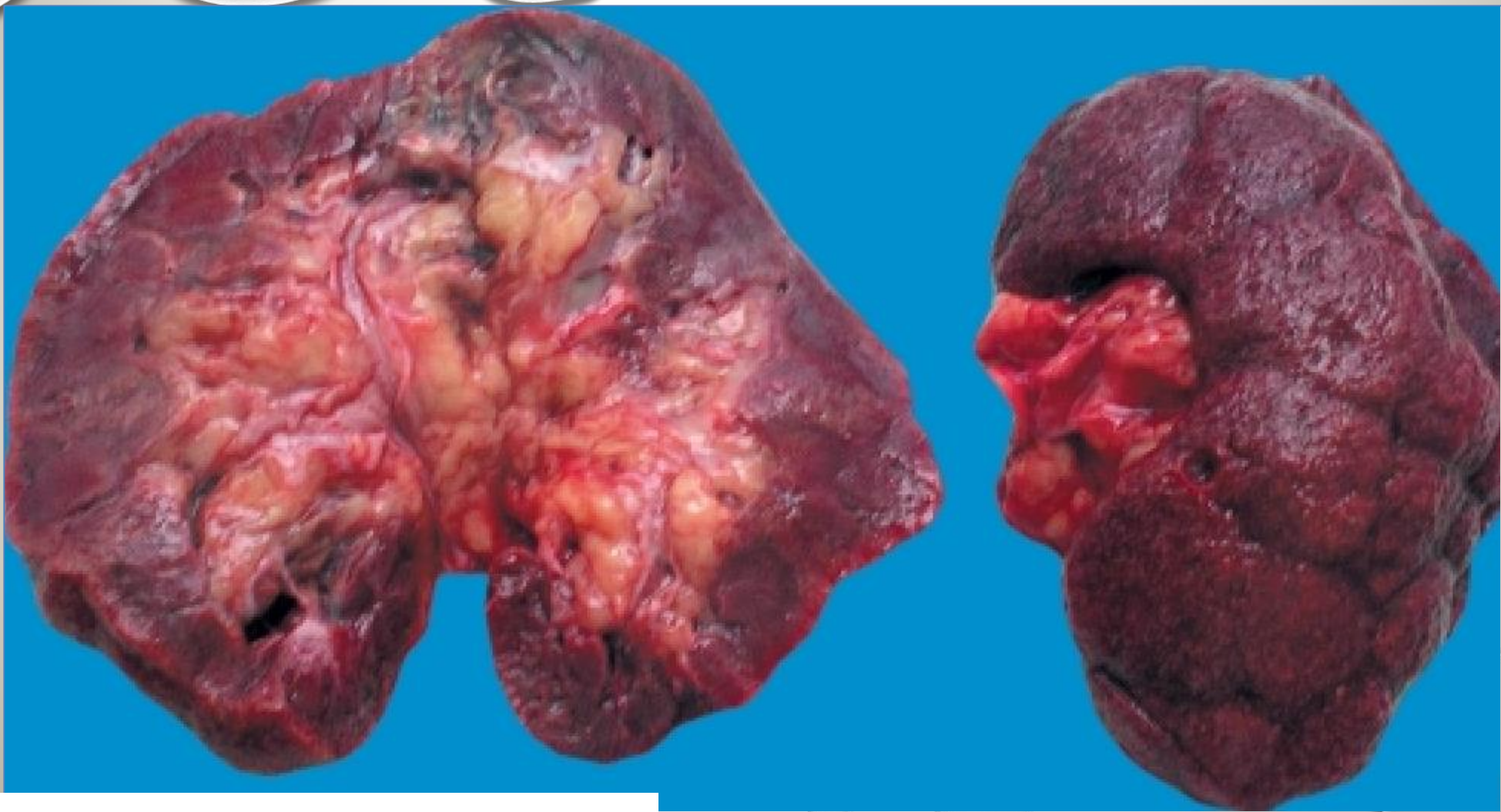

Нефросклероз



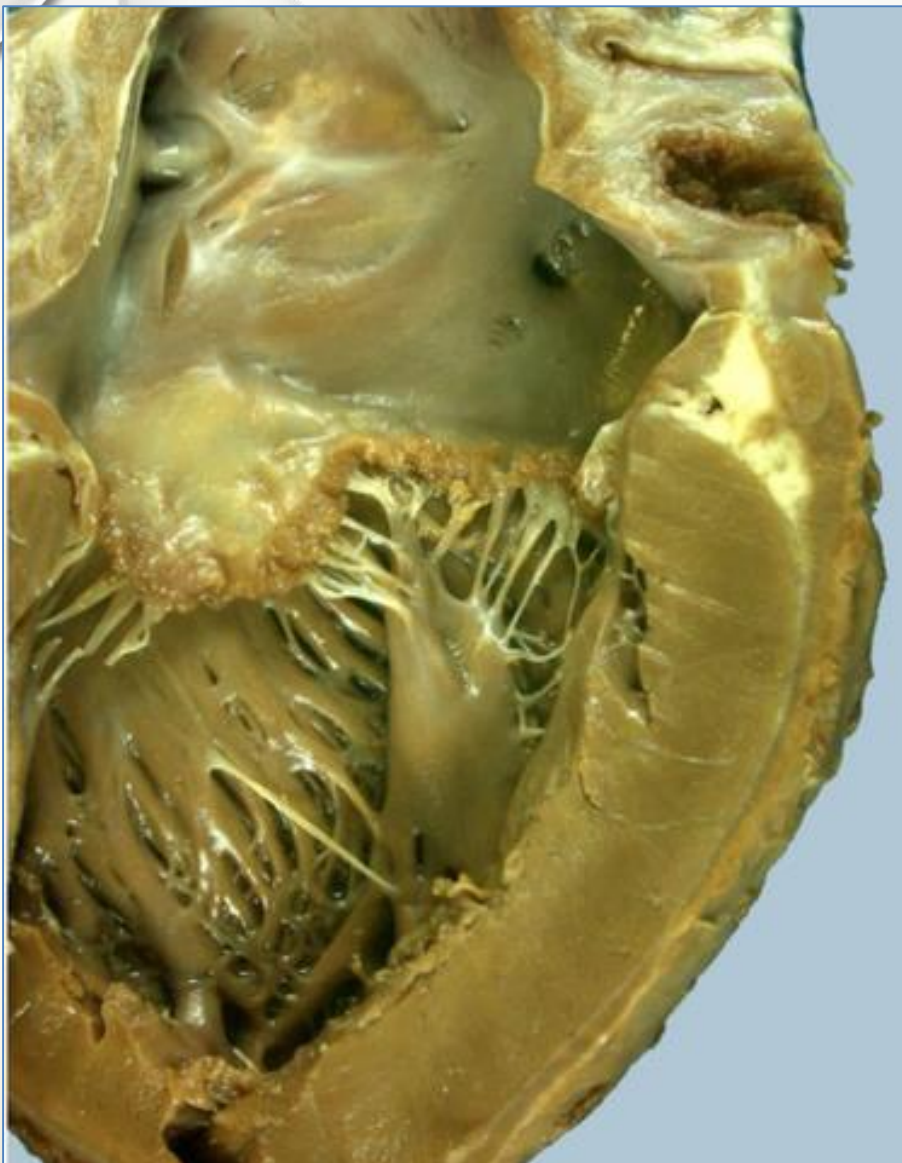

Бородавчатый эндокардит митрального клапана



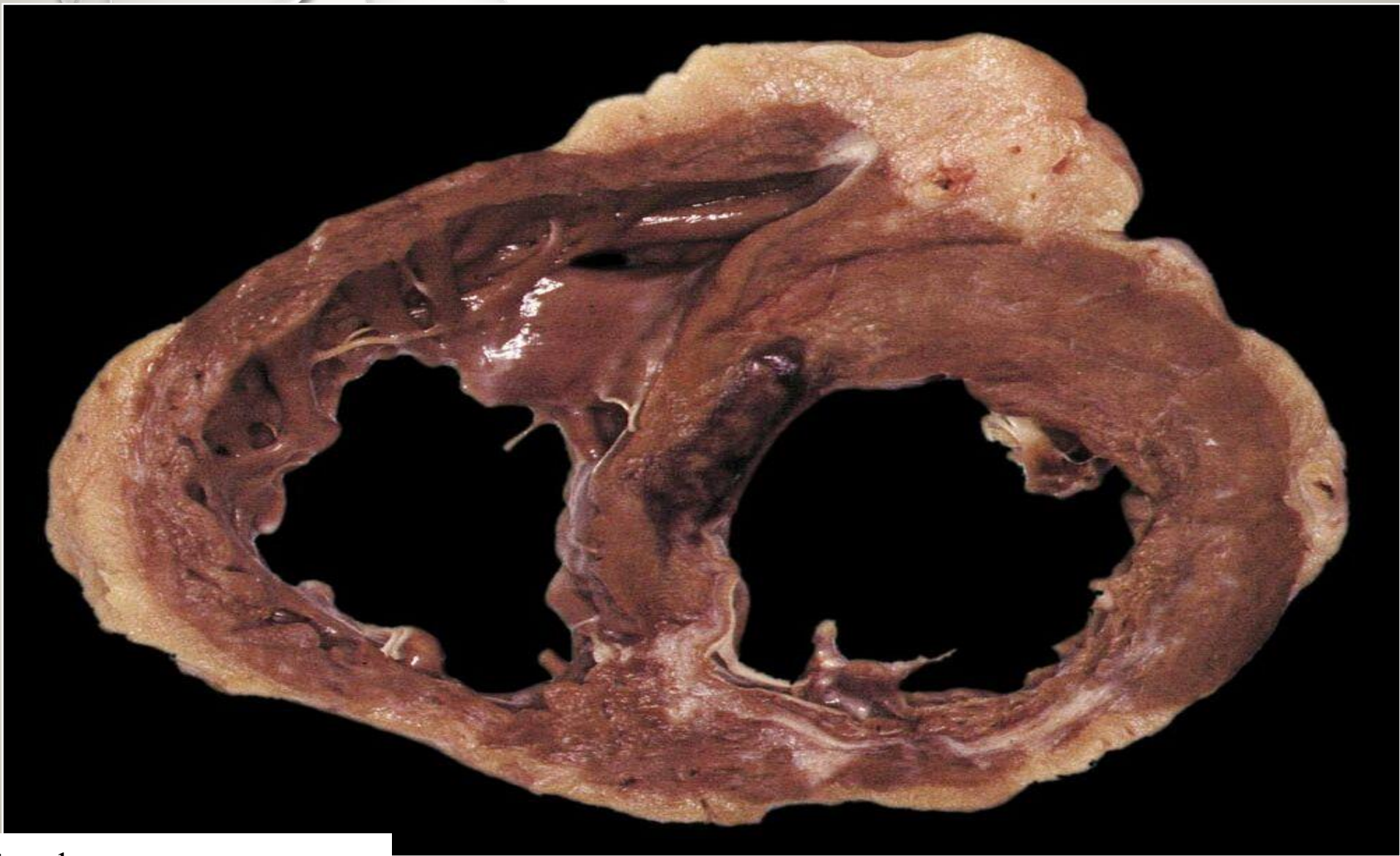

Повторный инфаркт миокарда



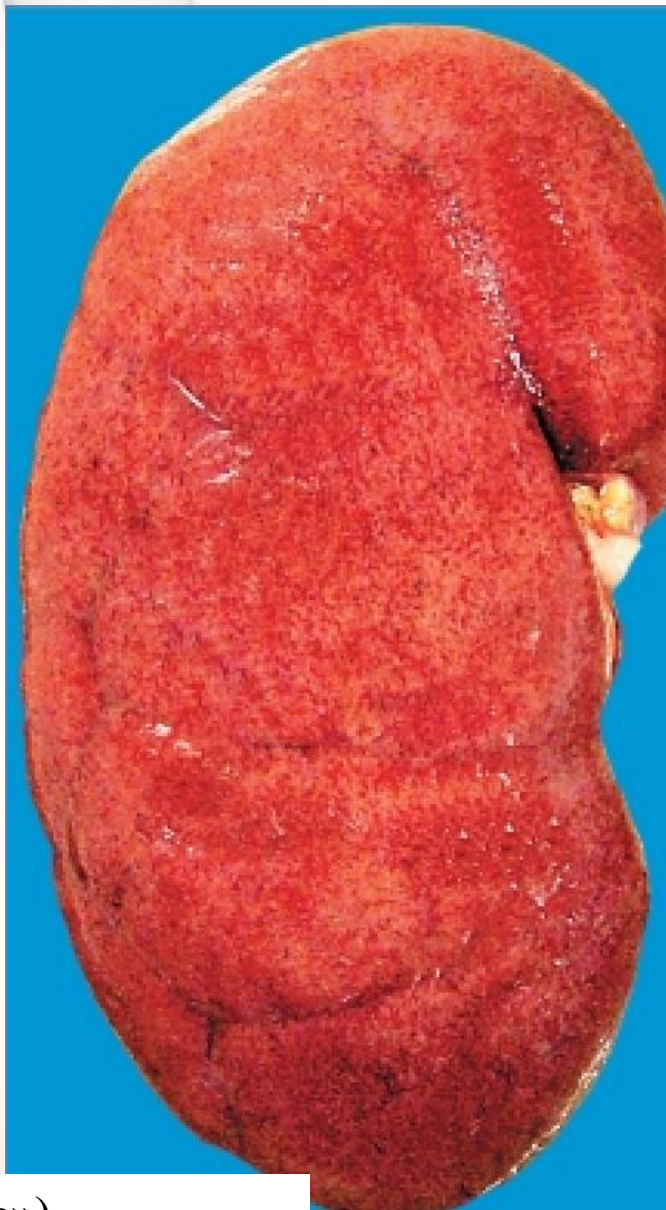

Гломерулонефрит («пестрая почка»)



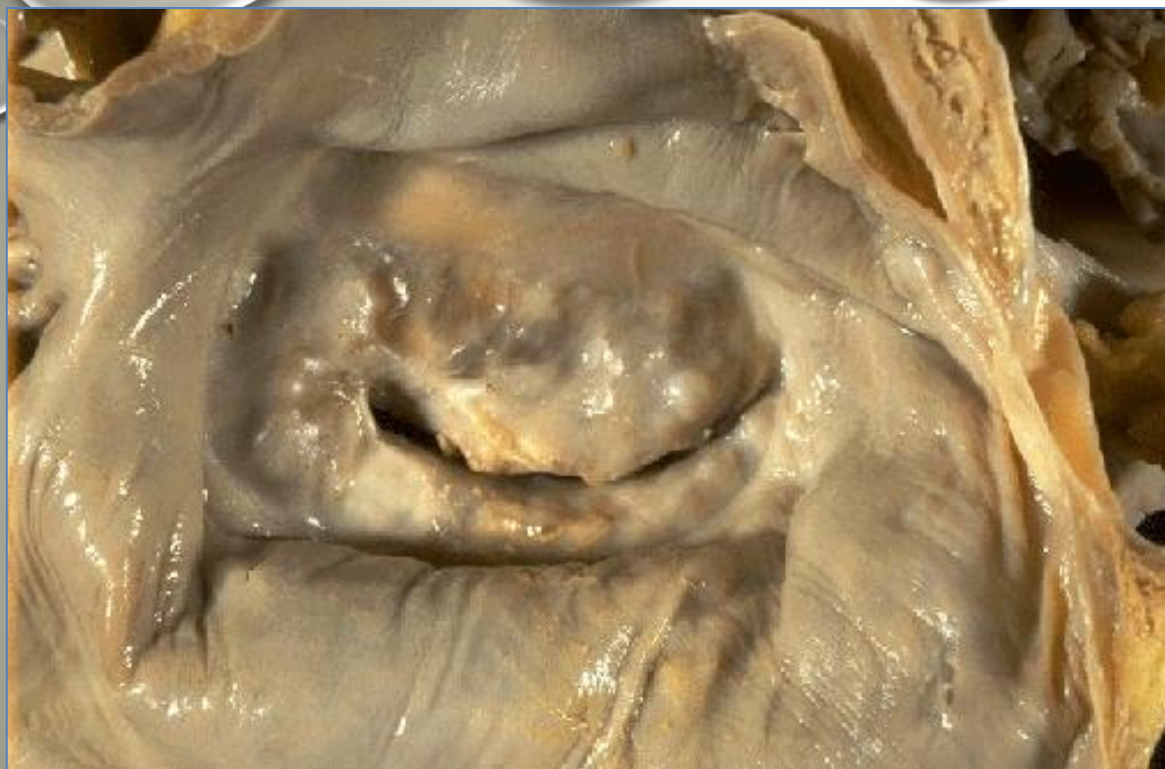

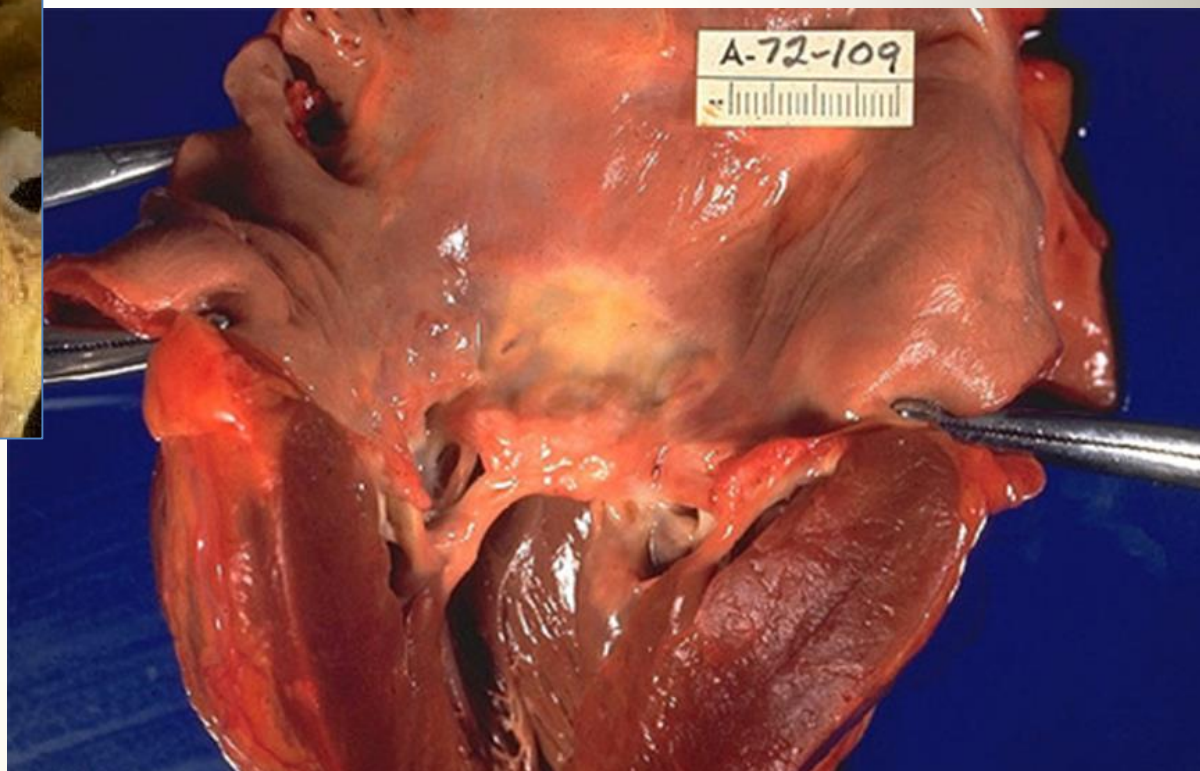

Стеноз митрального клапана



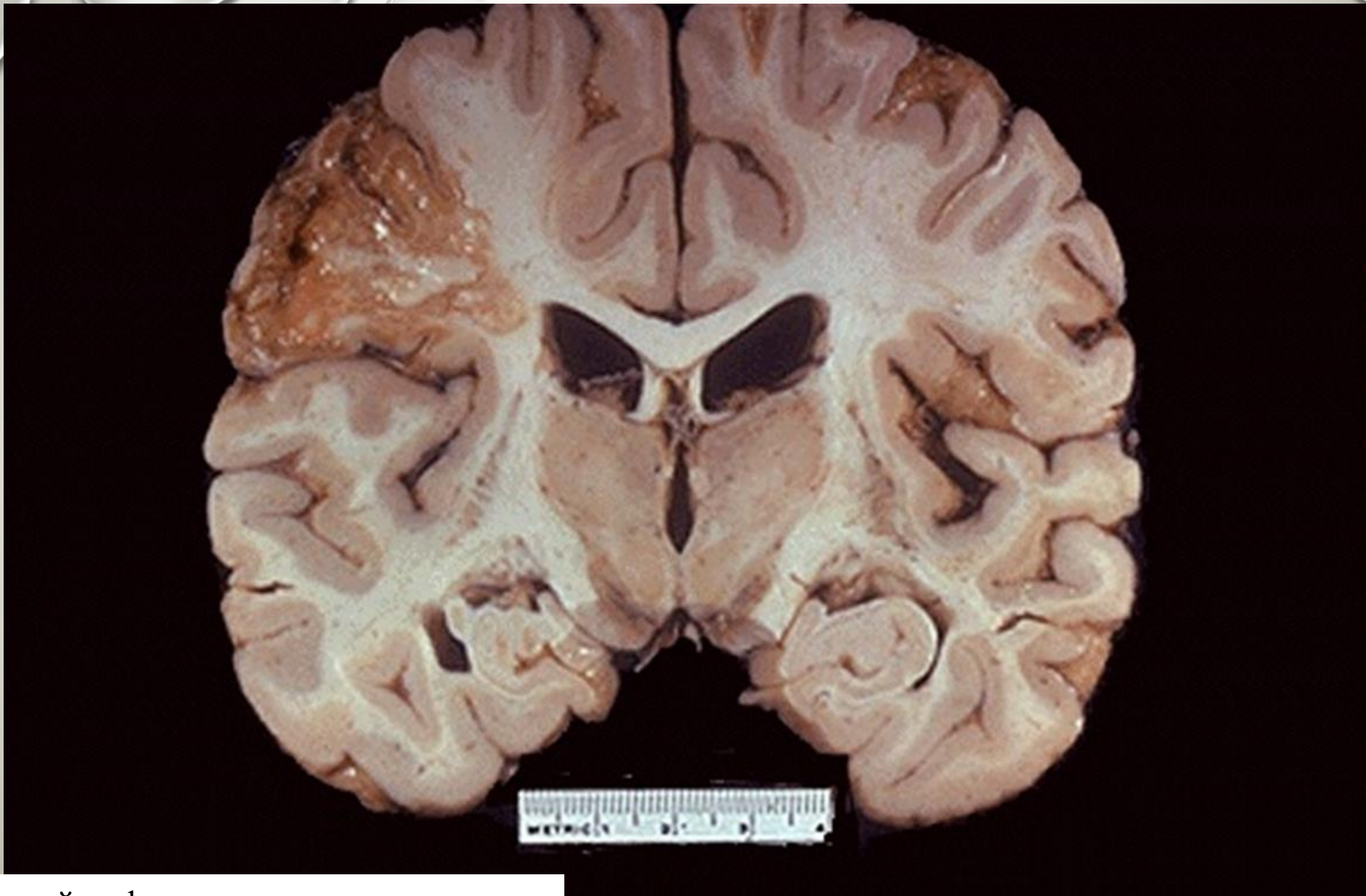

Ишемический инфаркт головного мозга



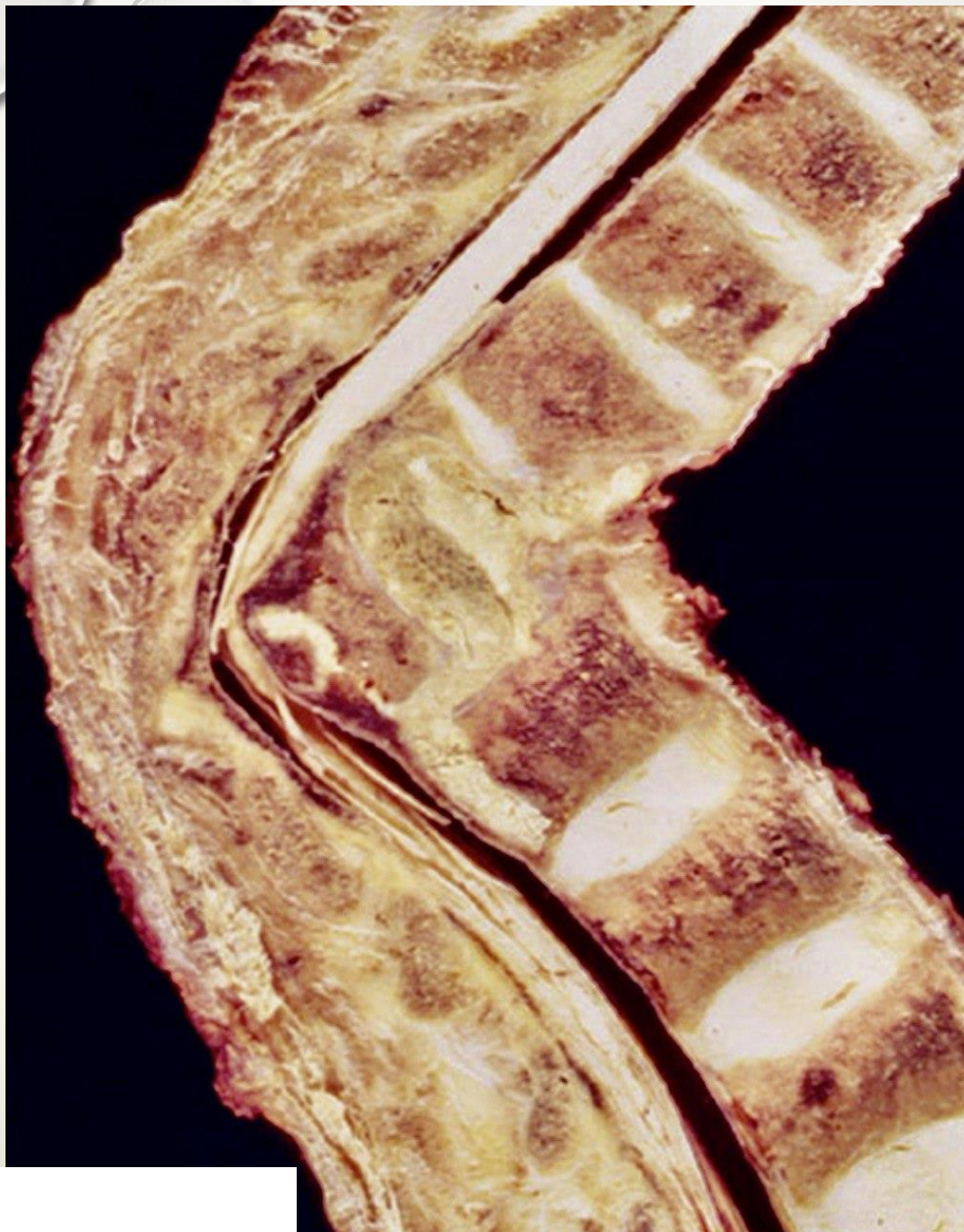

Туберкулезный спондилит



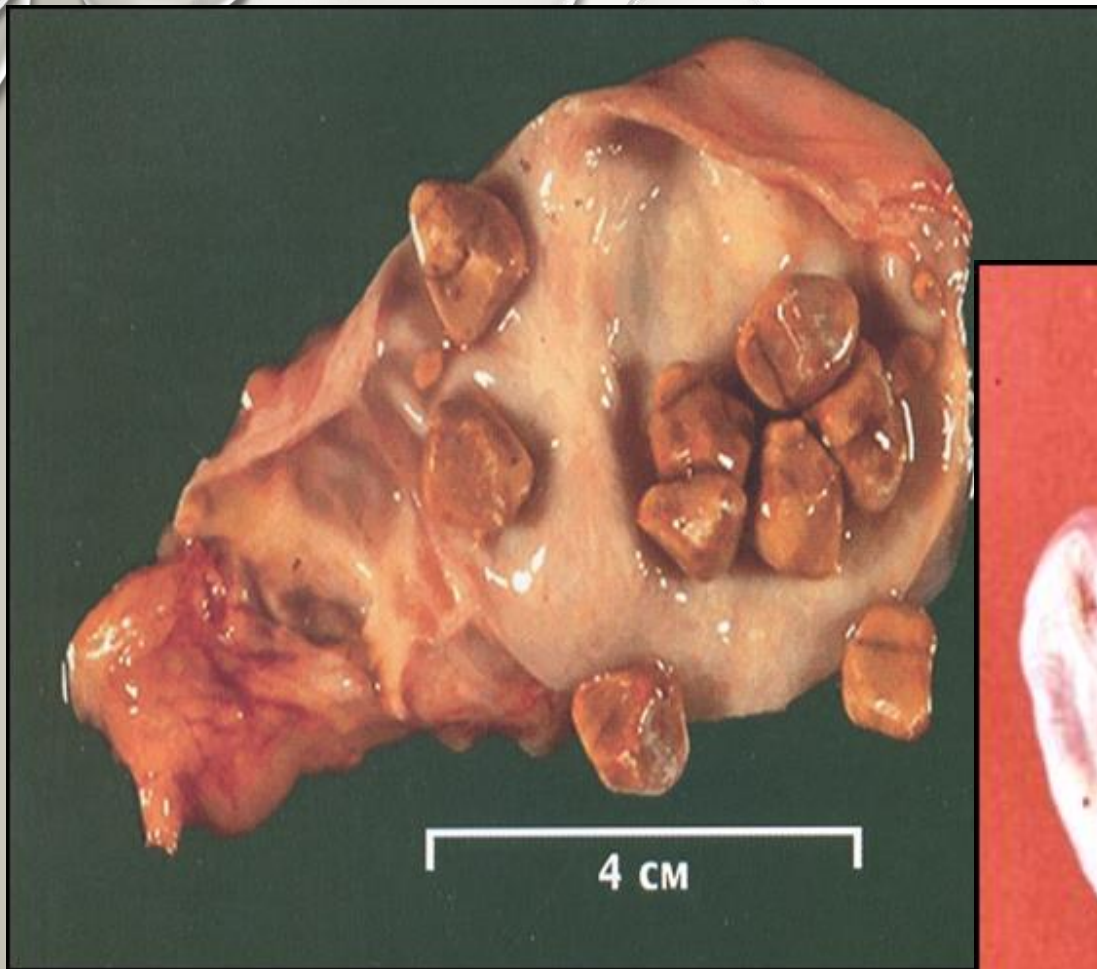

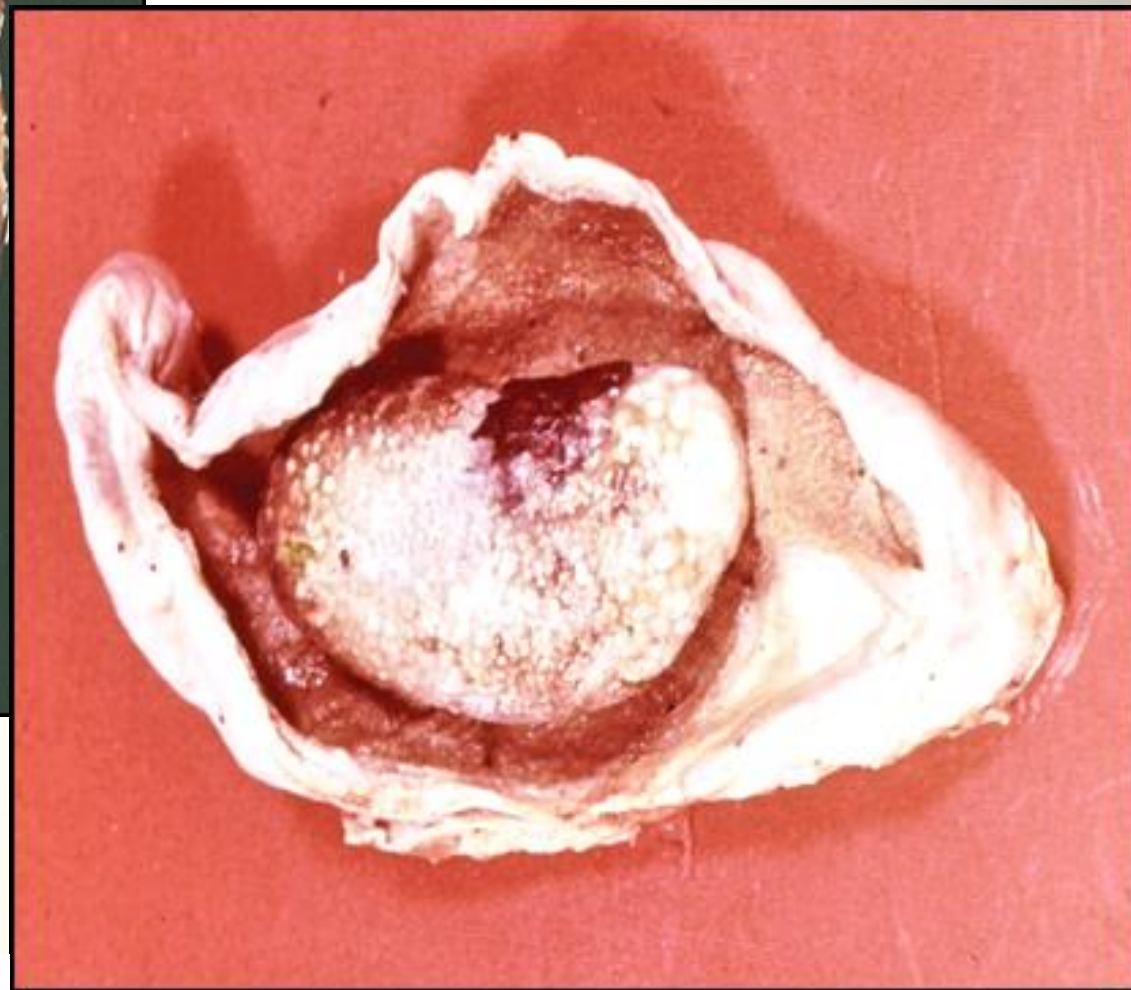

Калькулезный холецистит



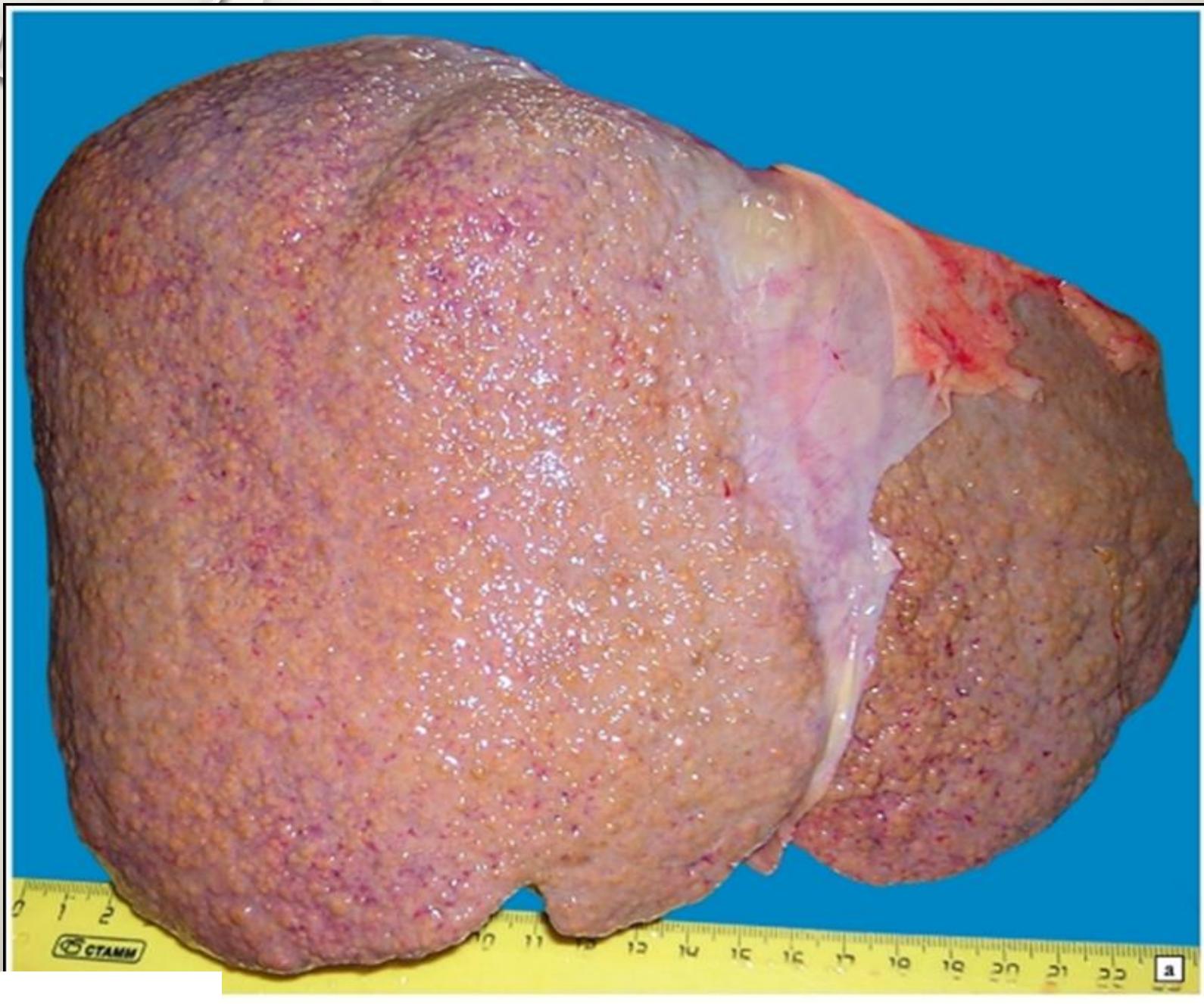

Цирроз печени



Бронхоэктазы



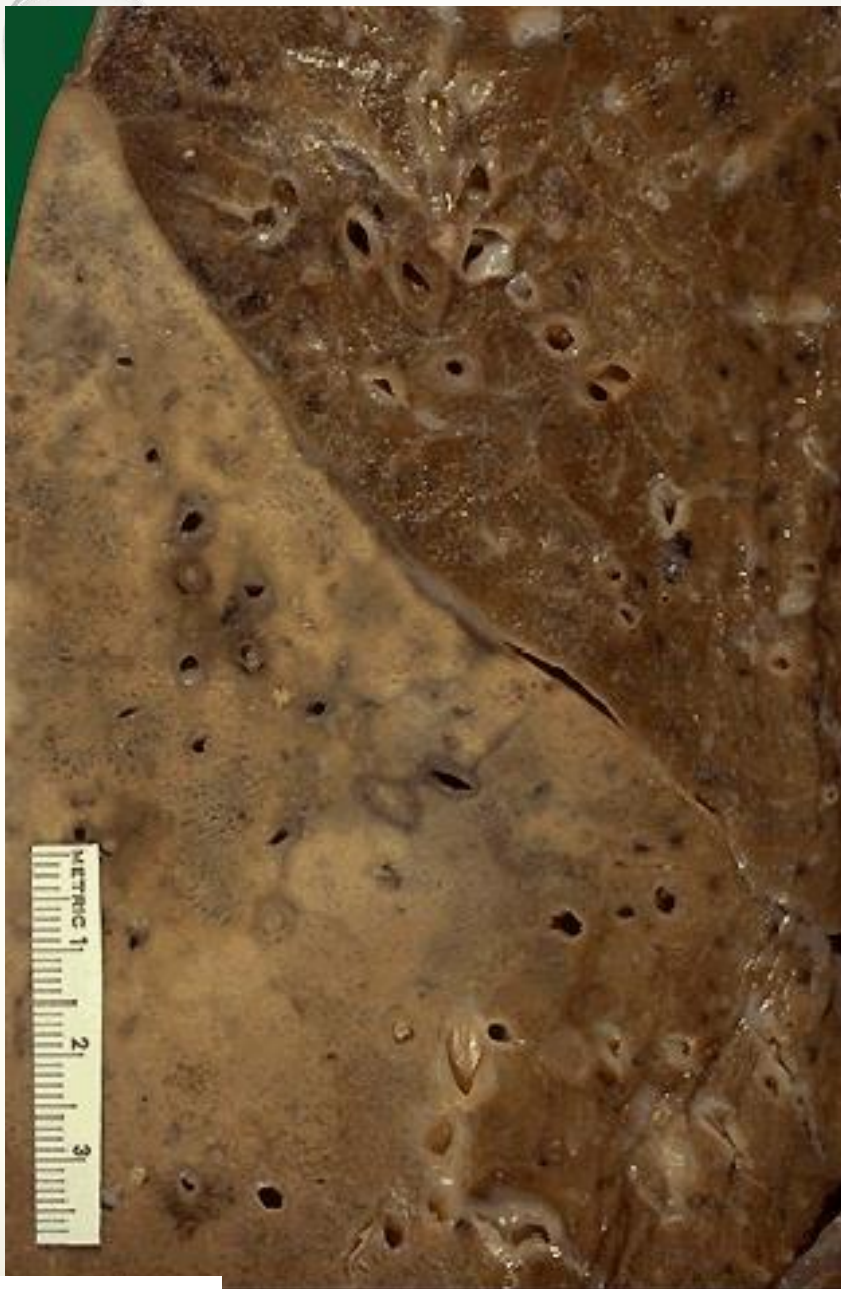

Крупозная пневмония



Бронхопневмония



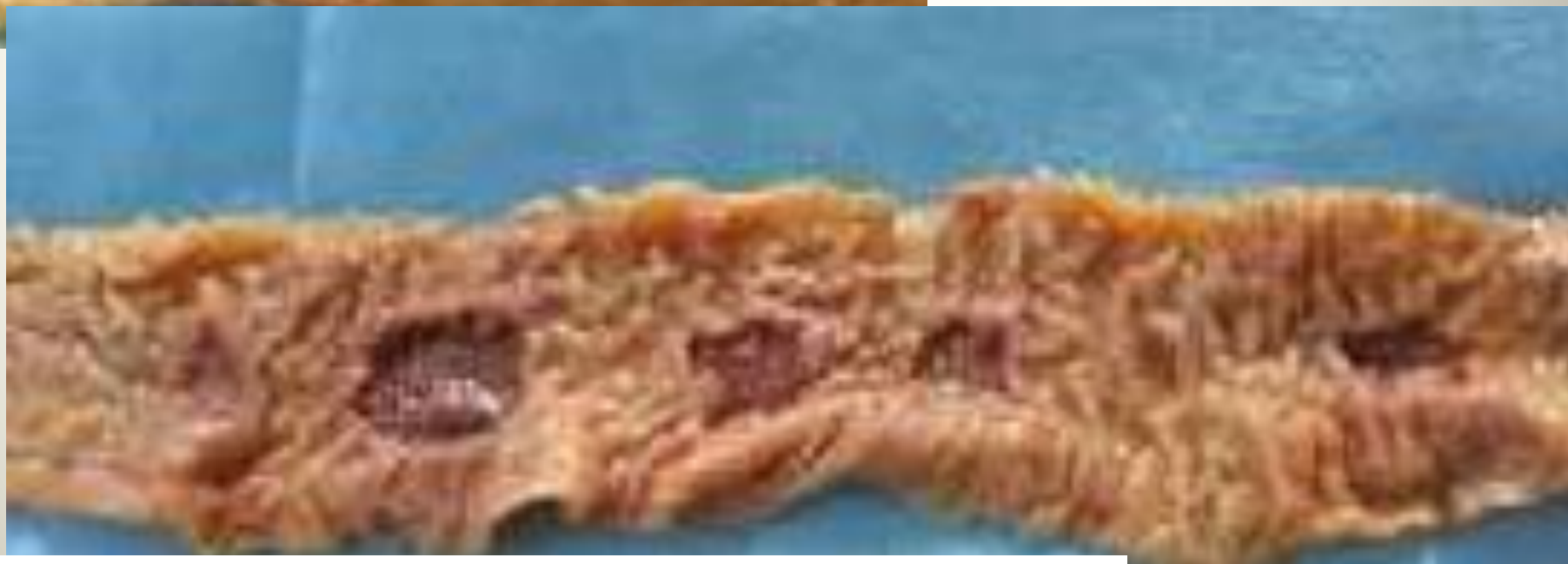

Изменения пейеровых бляшек при брюшном тифе



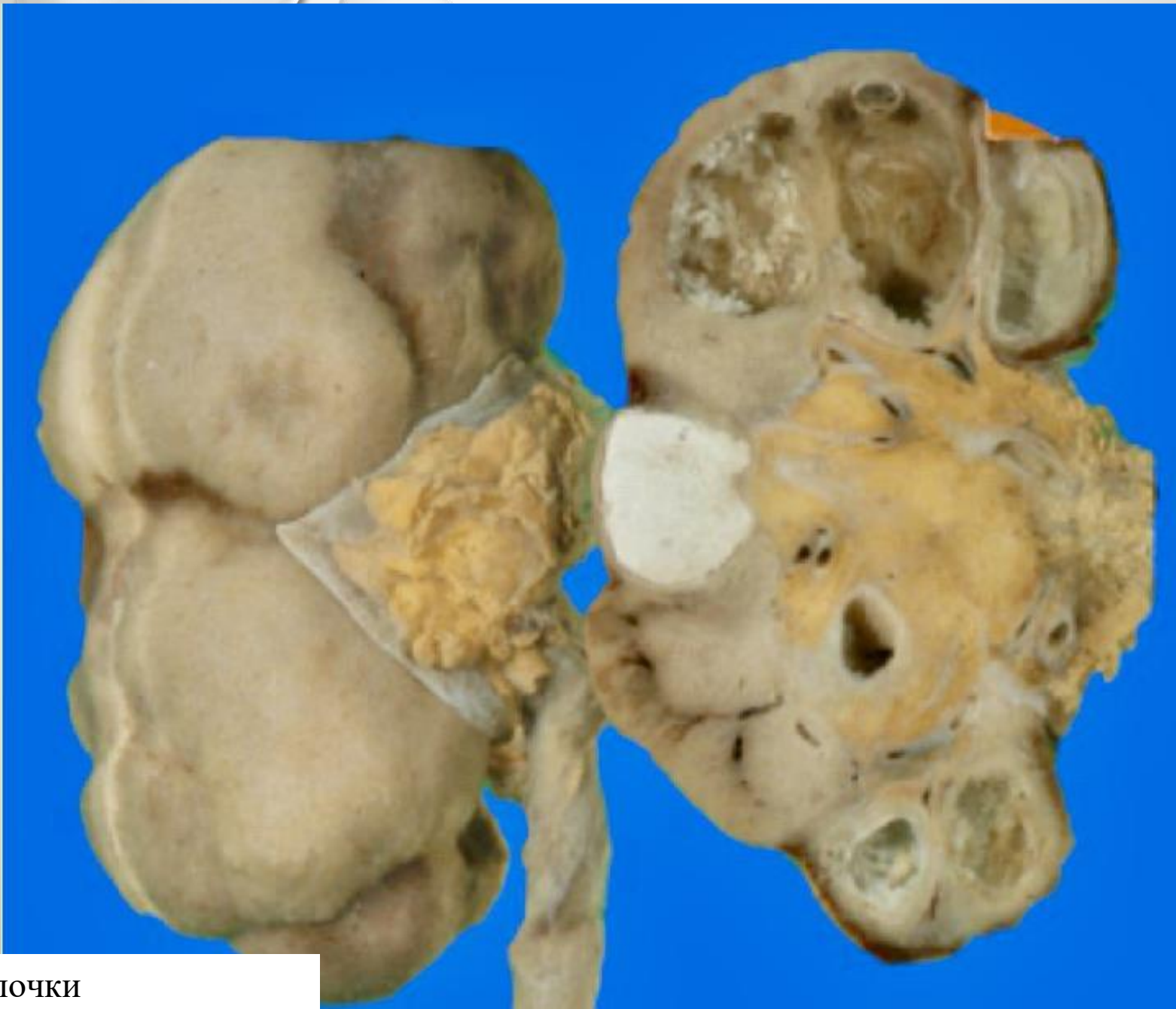

Туберкулез почки



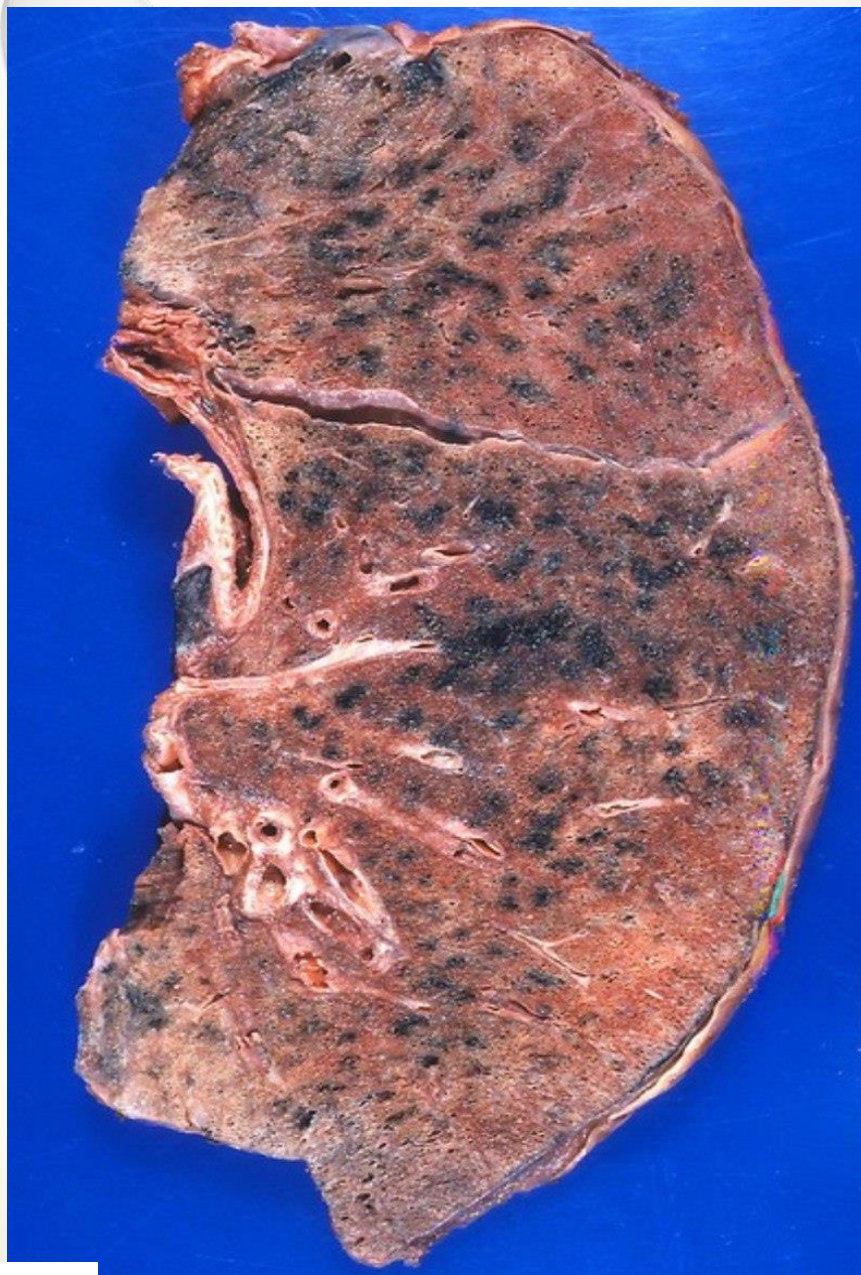

Антракоз легких



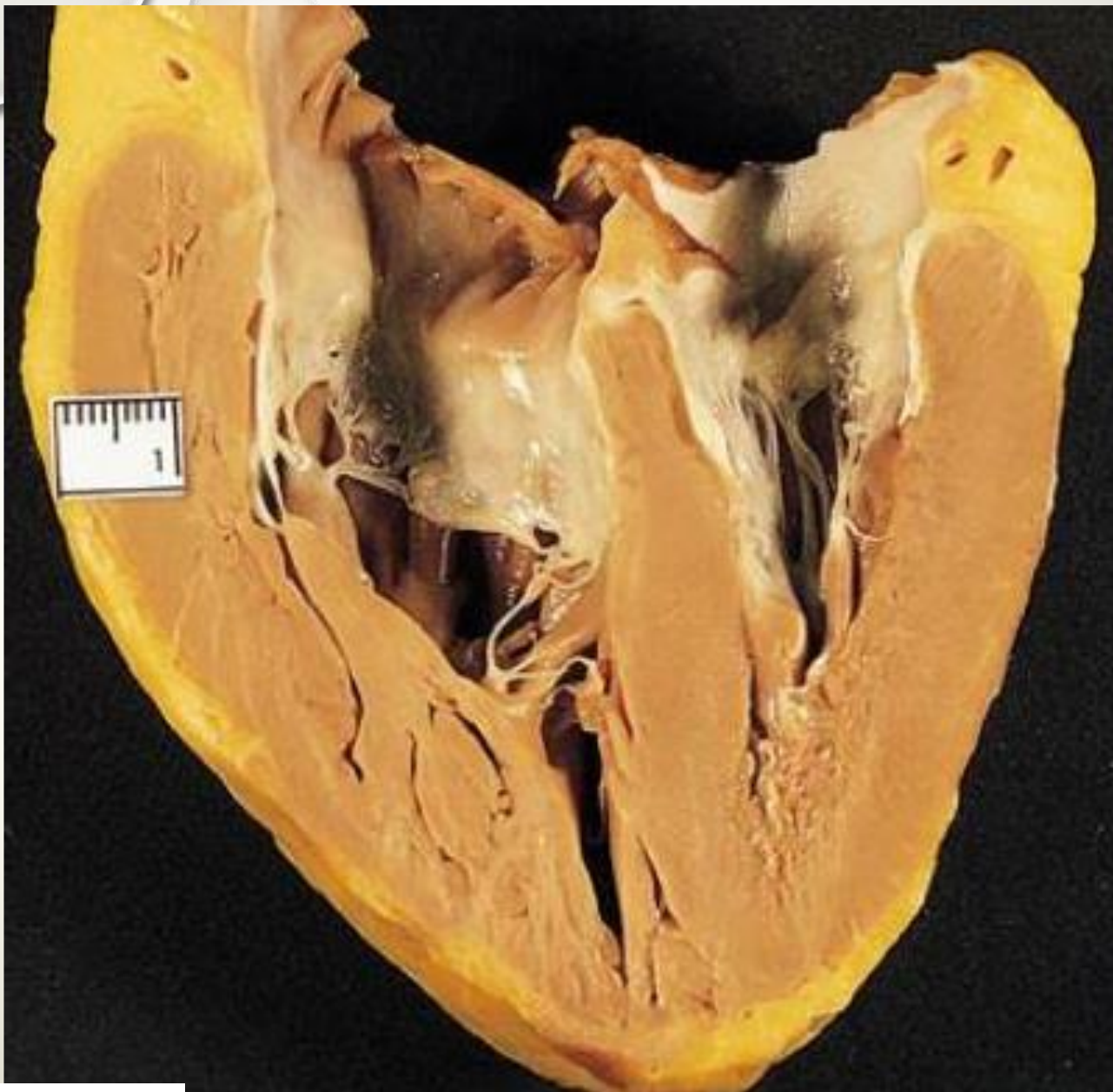

«Легочное сердце»



Фибринозный колит



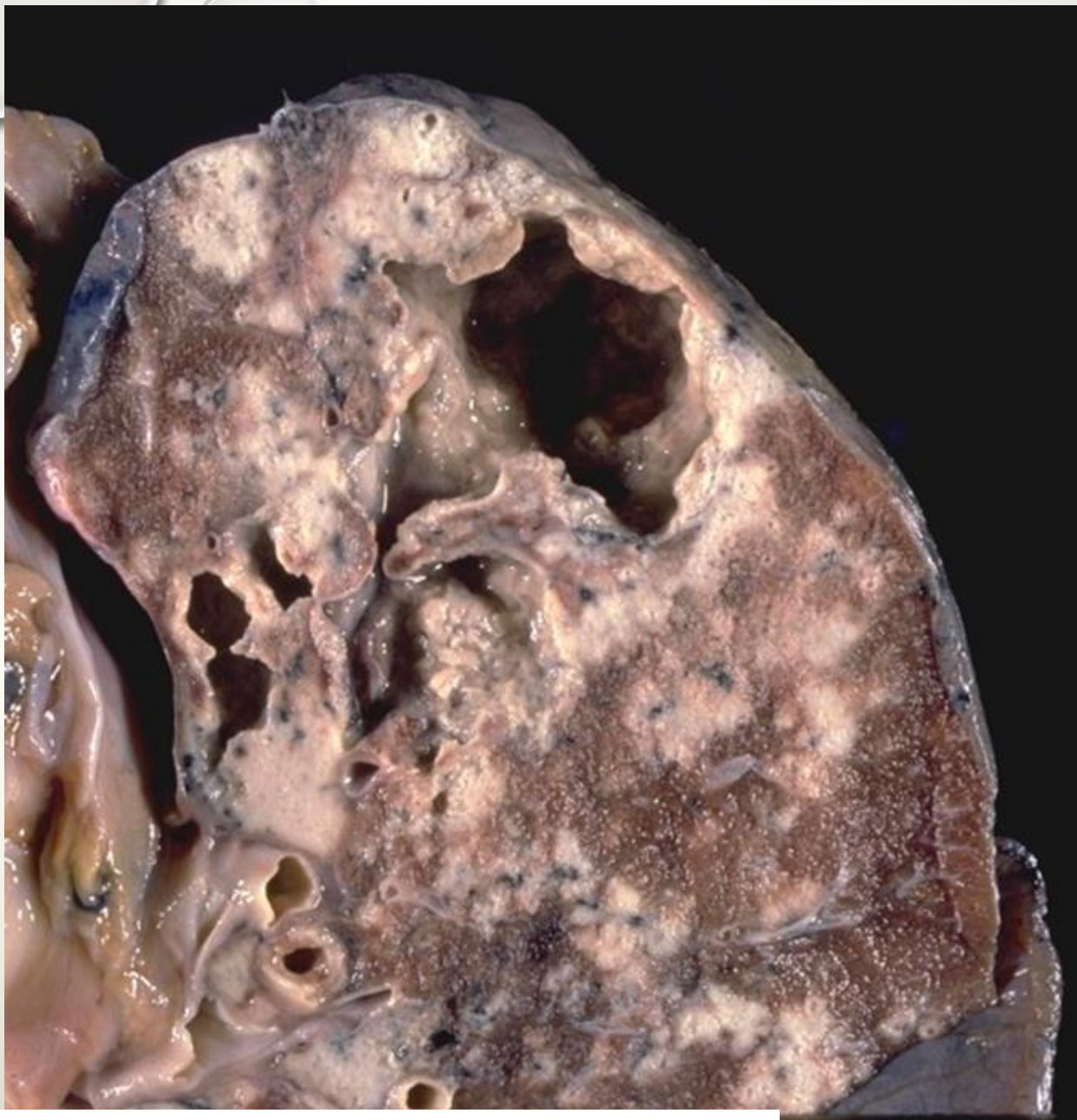

Фиброзно-кавернозный туберкулез легких



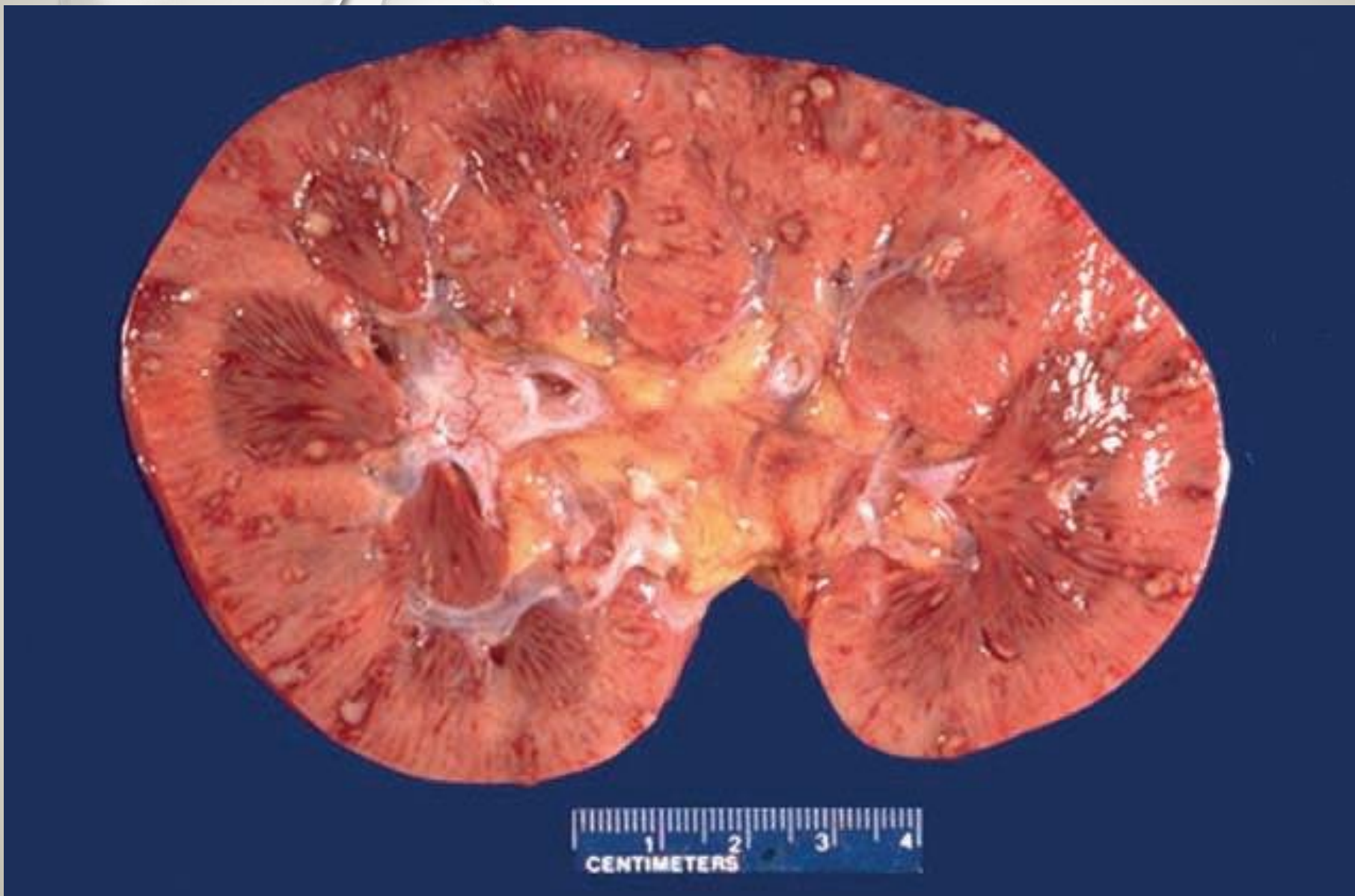

Апостематозный нефрит



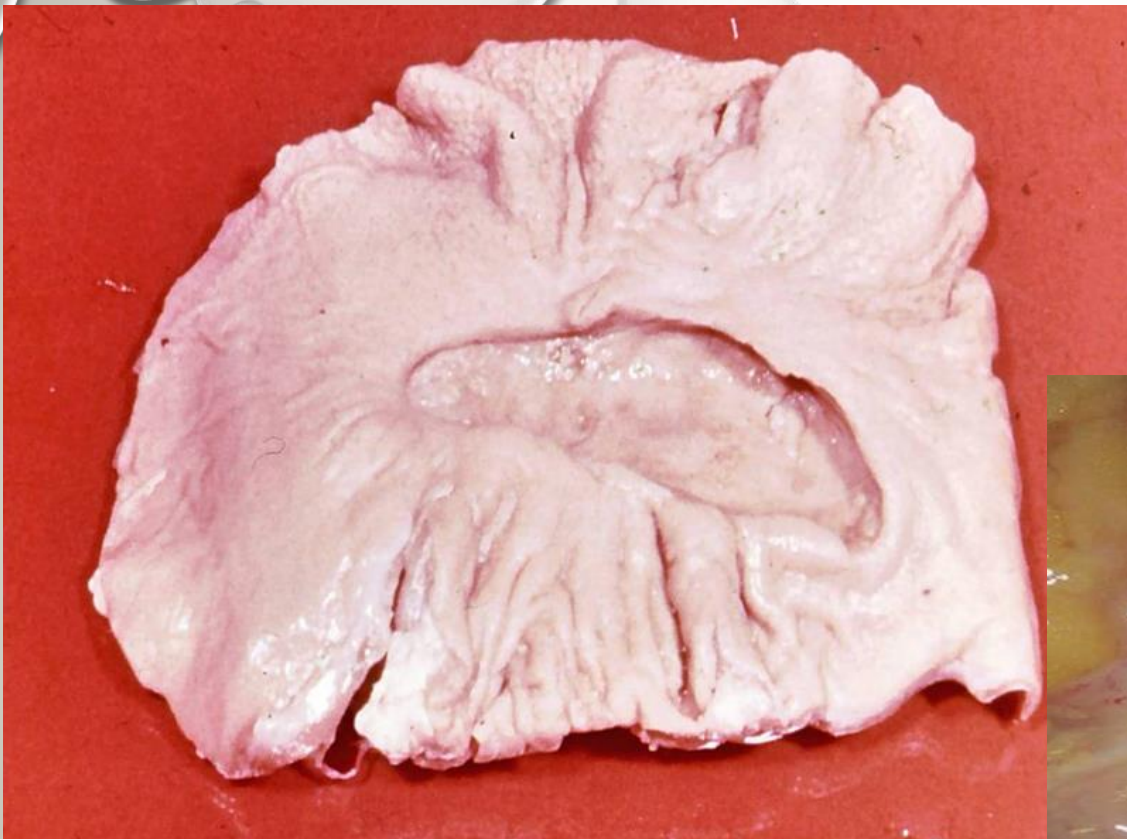

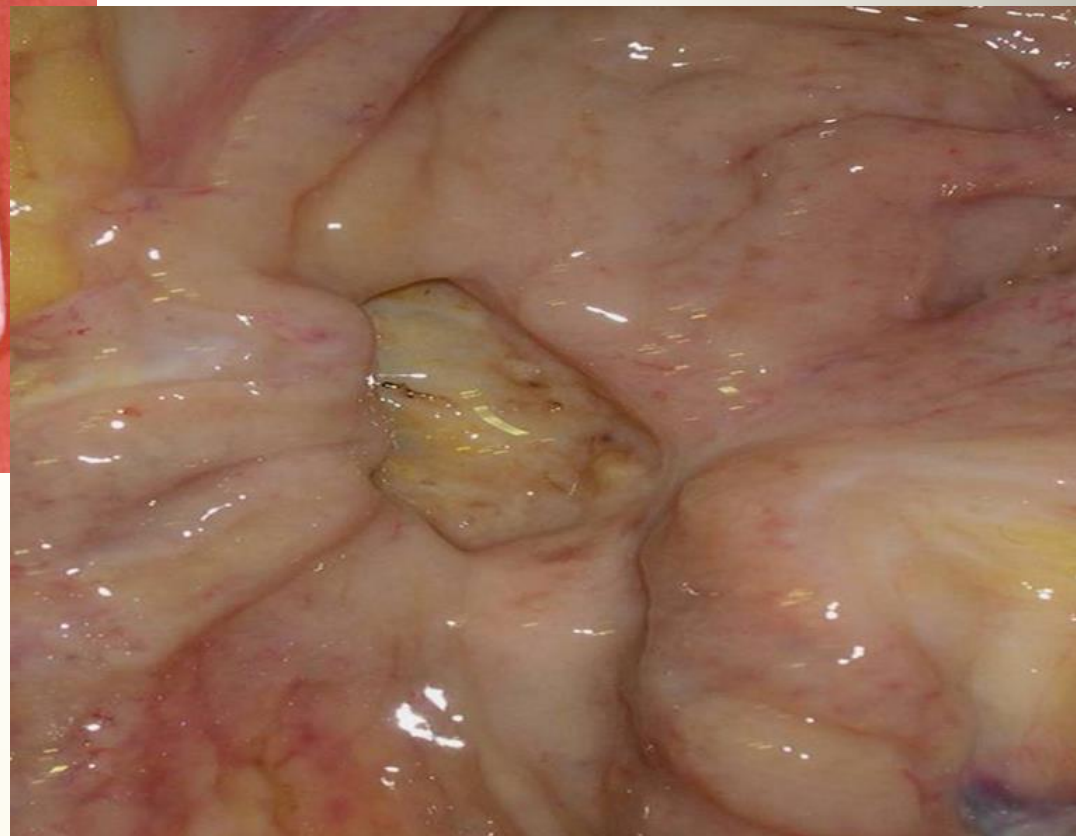

Хроническая язва желудка



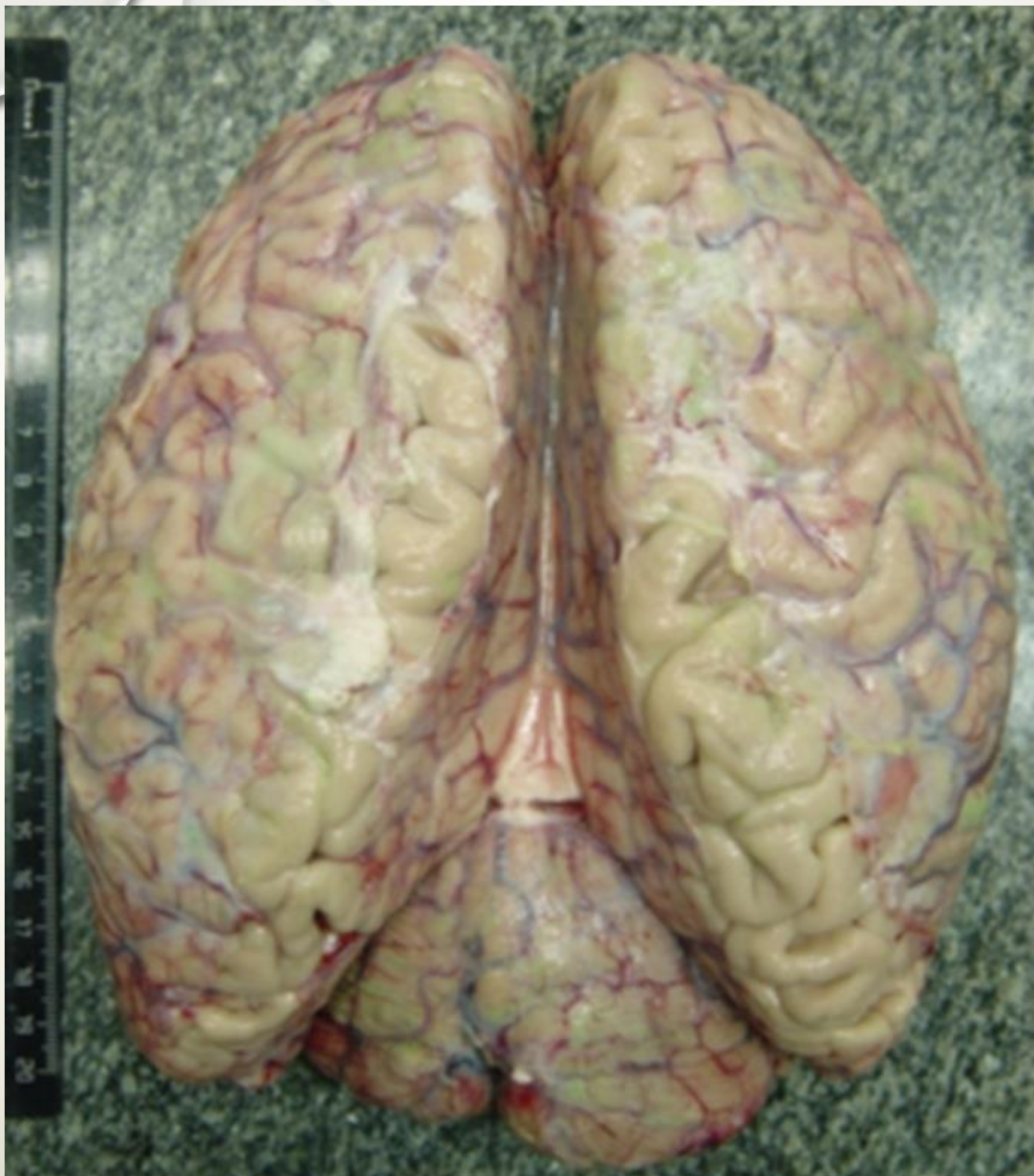

Гнойный лептоменингит



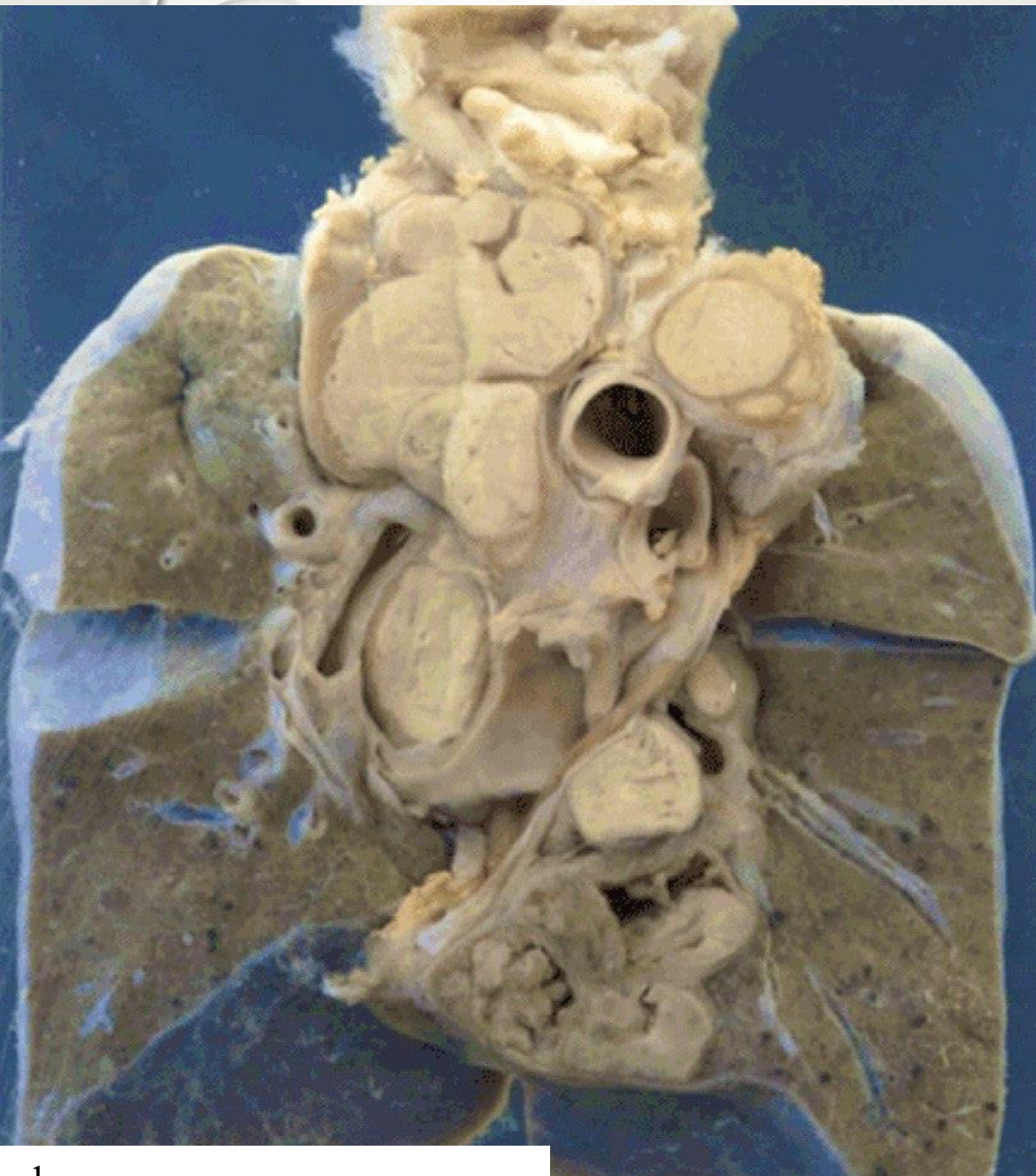

Первичный туберкулез, лимфогенная генерализация



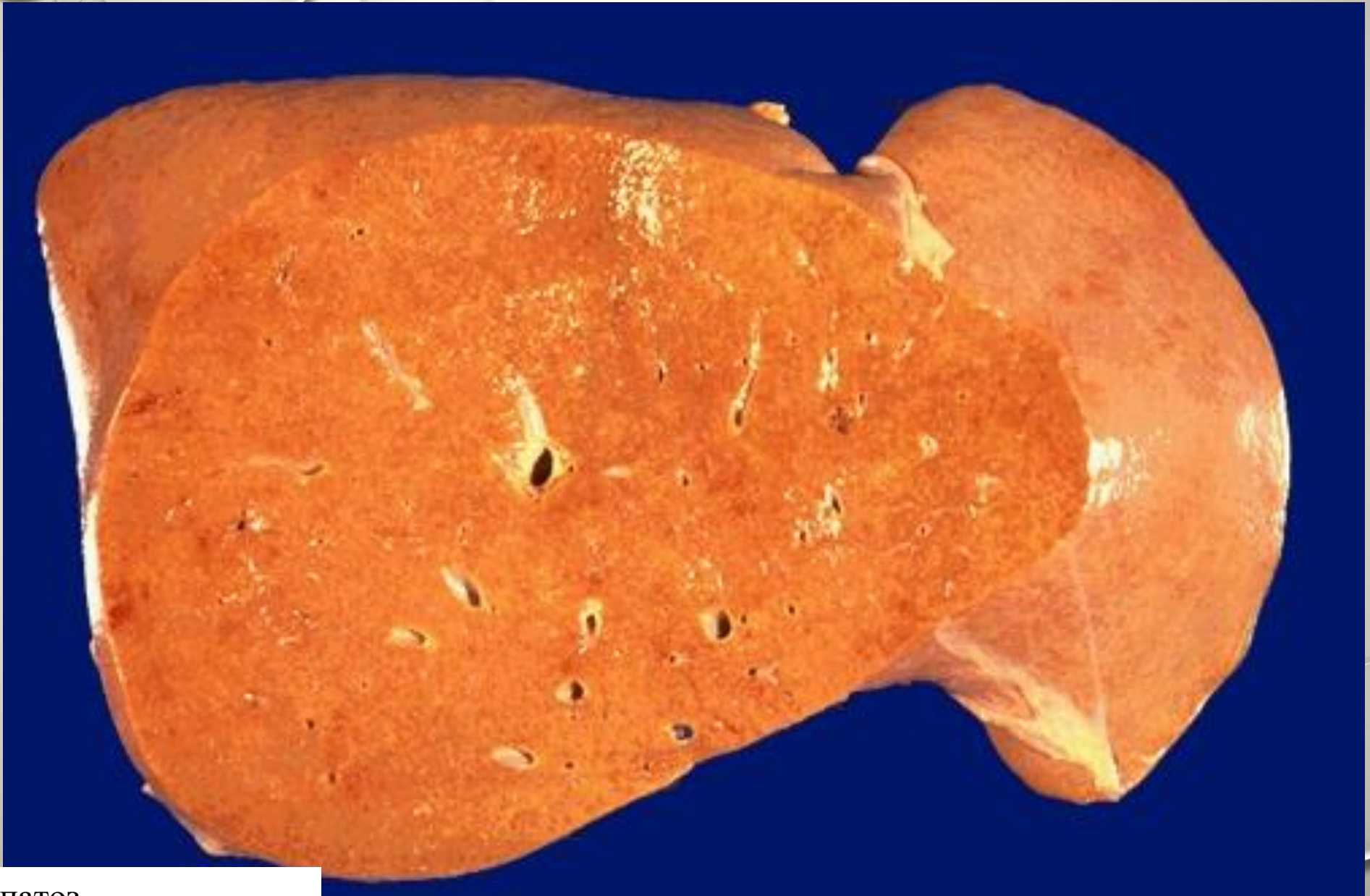

Жировой гепатоз