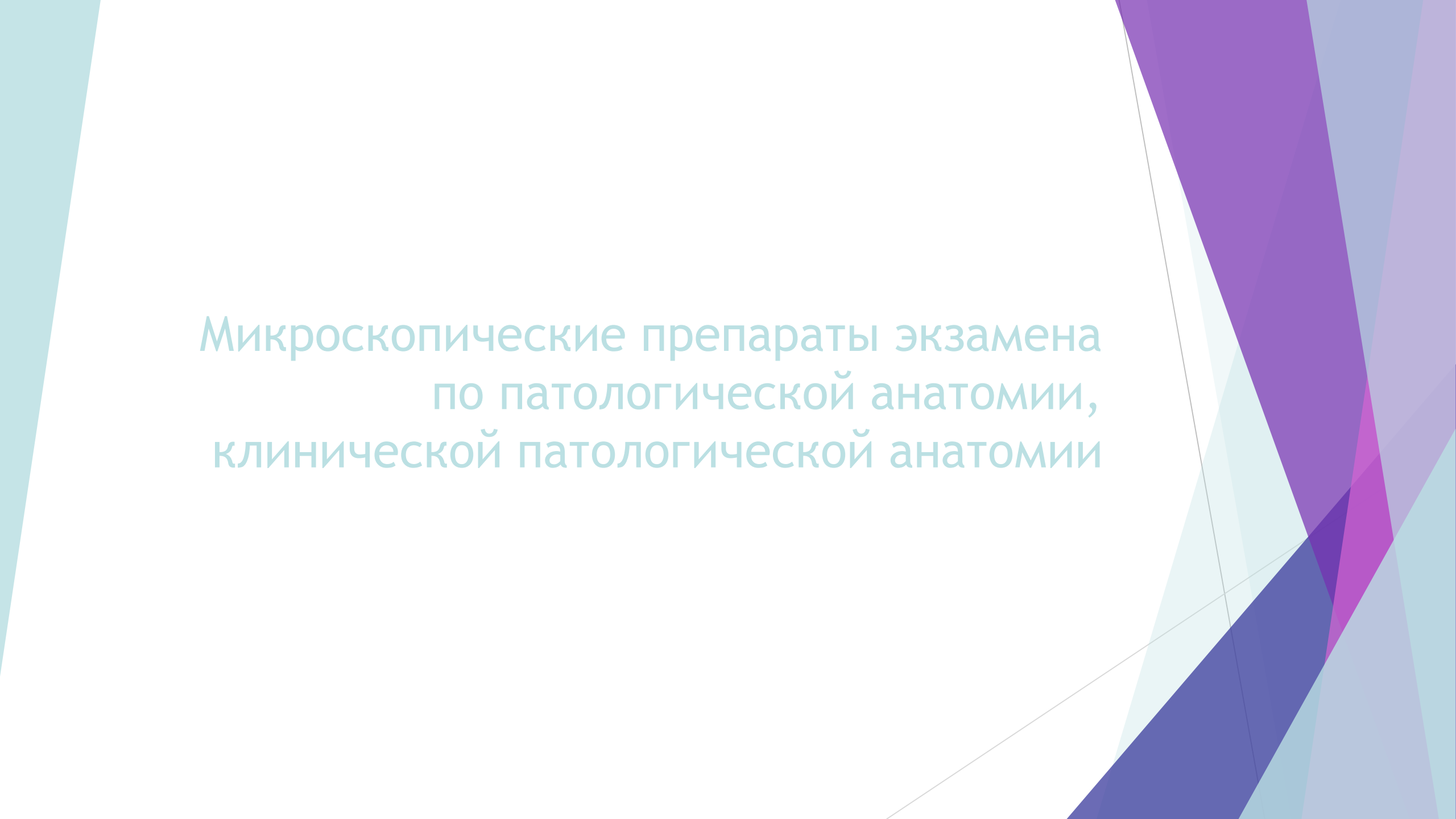
Микроскопические препараты экзамена
по патологической анатомии,
клинической патологической анатомии



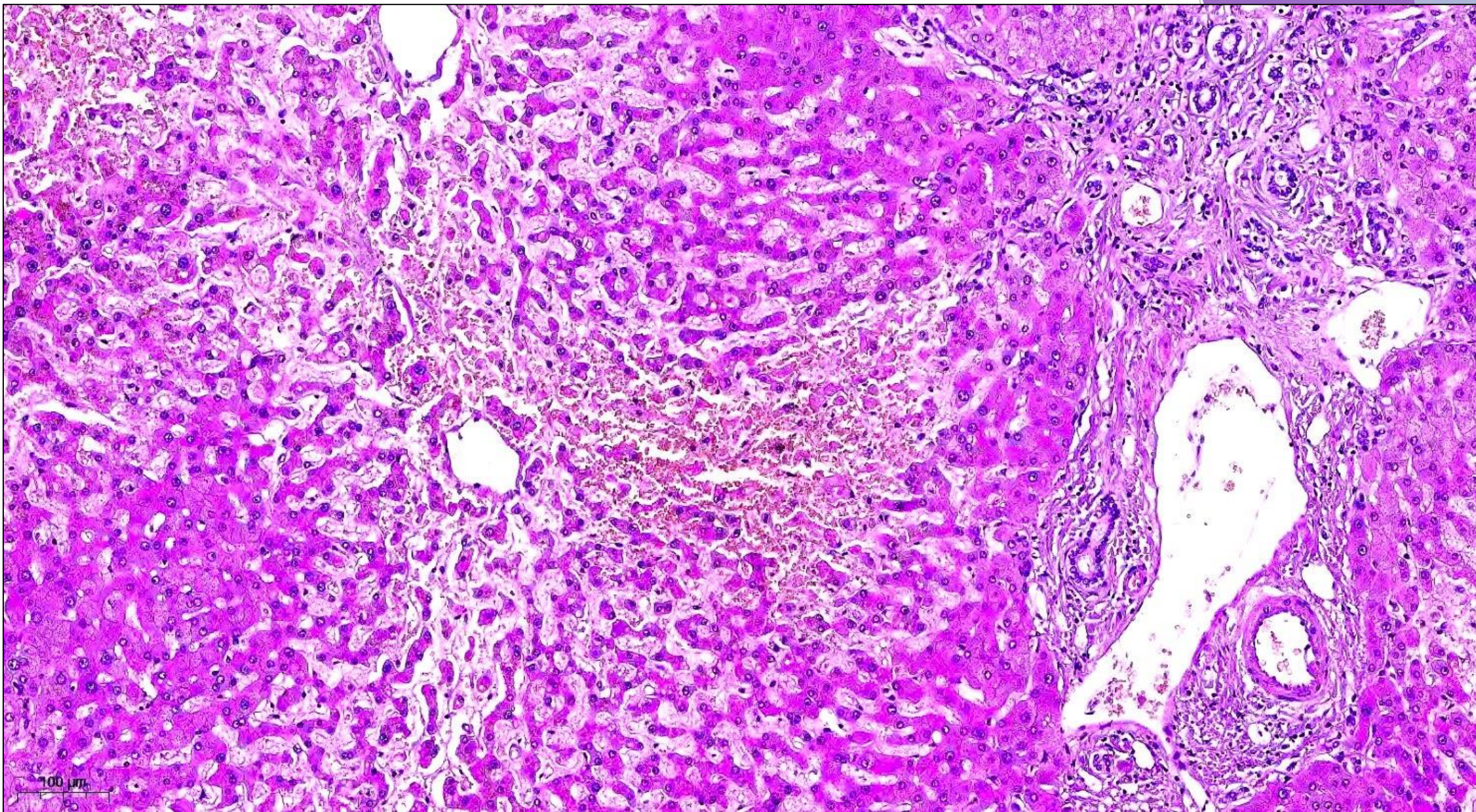

Мускатная печень



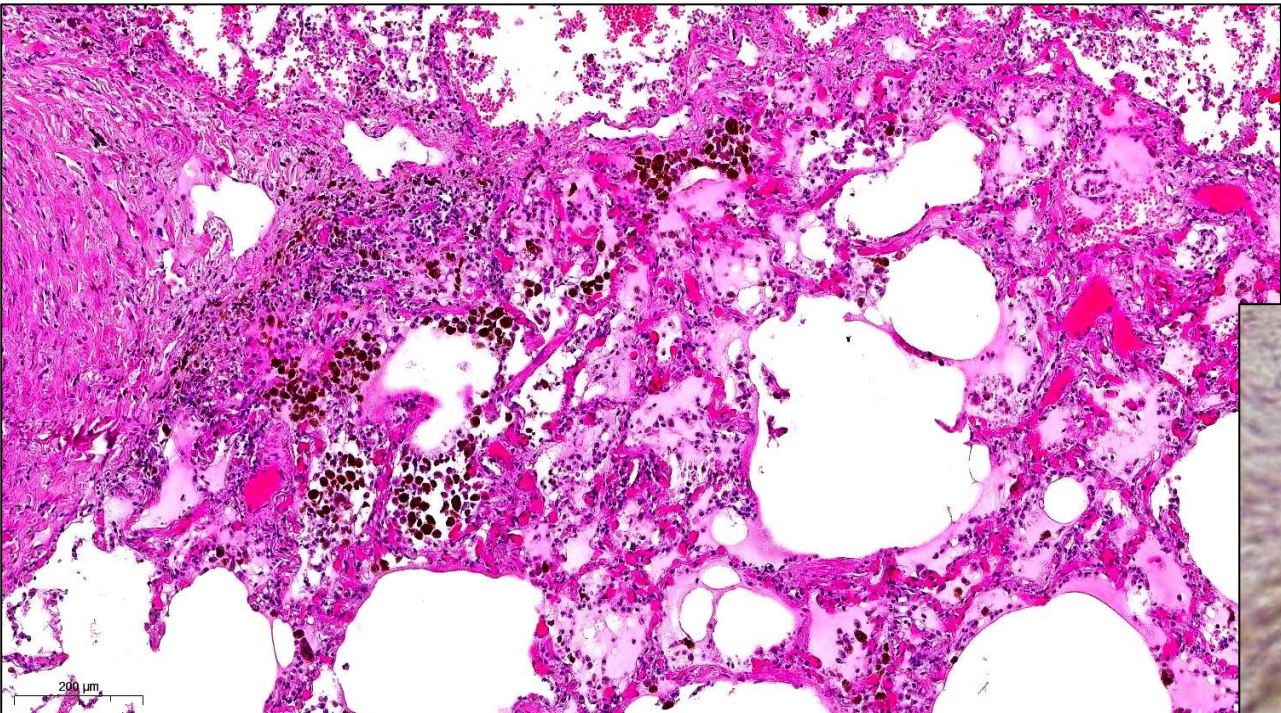

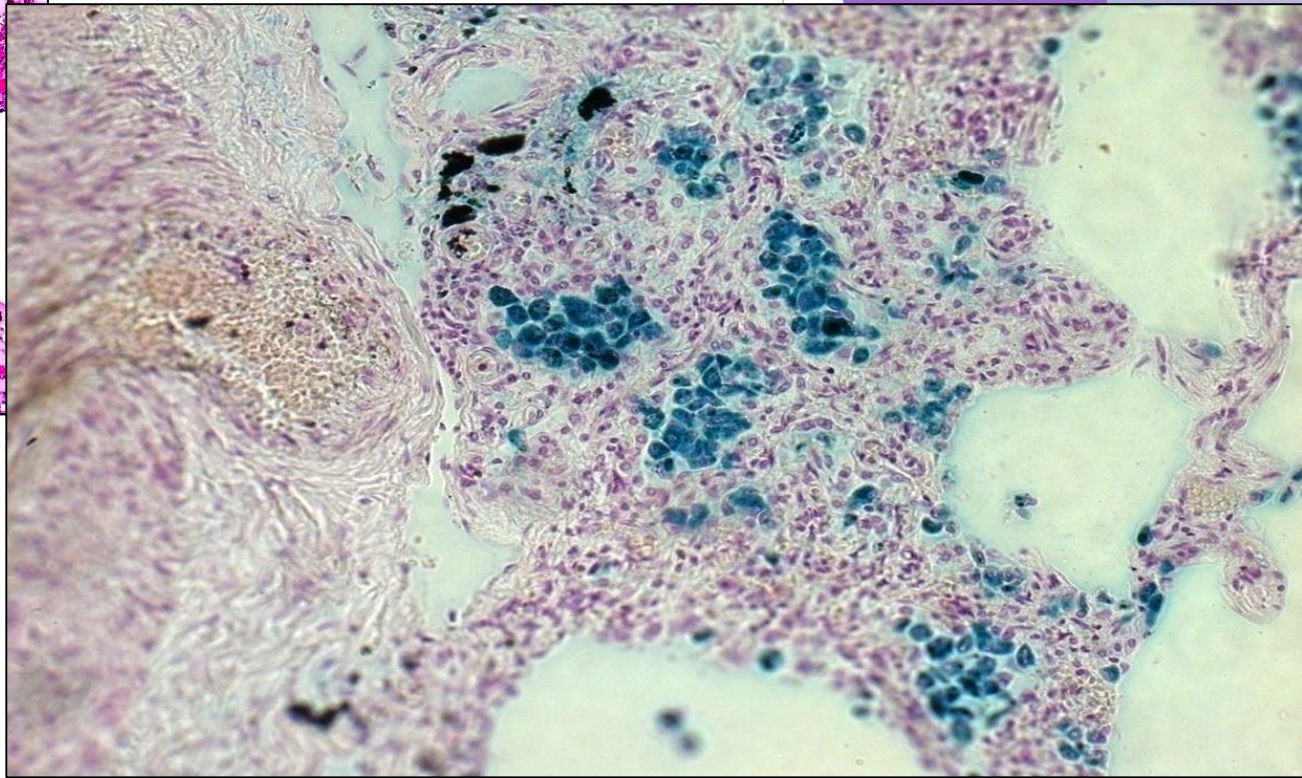

Бурая индурация легких



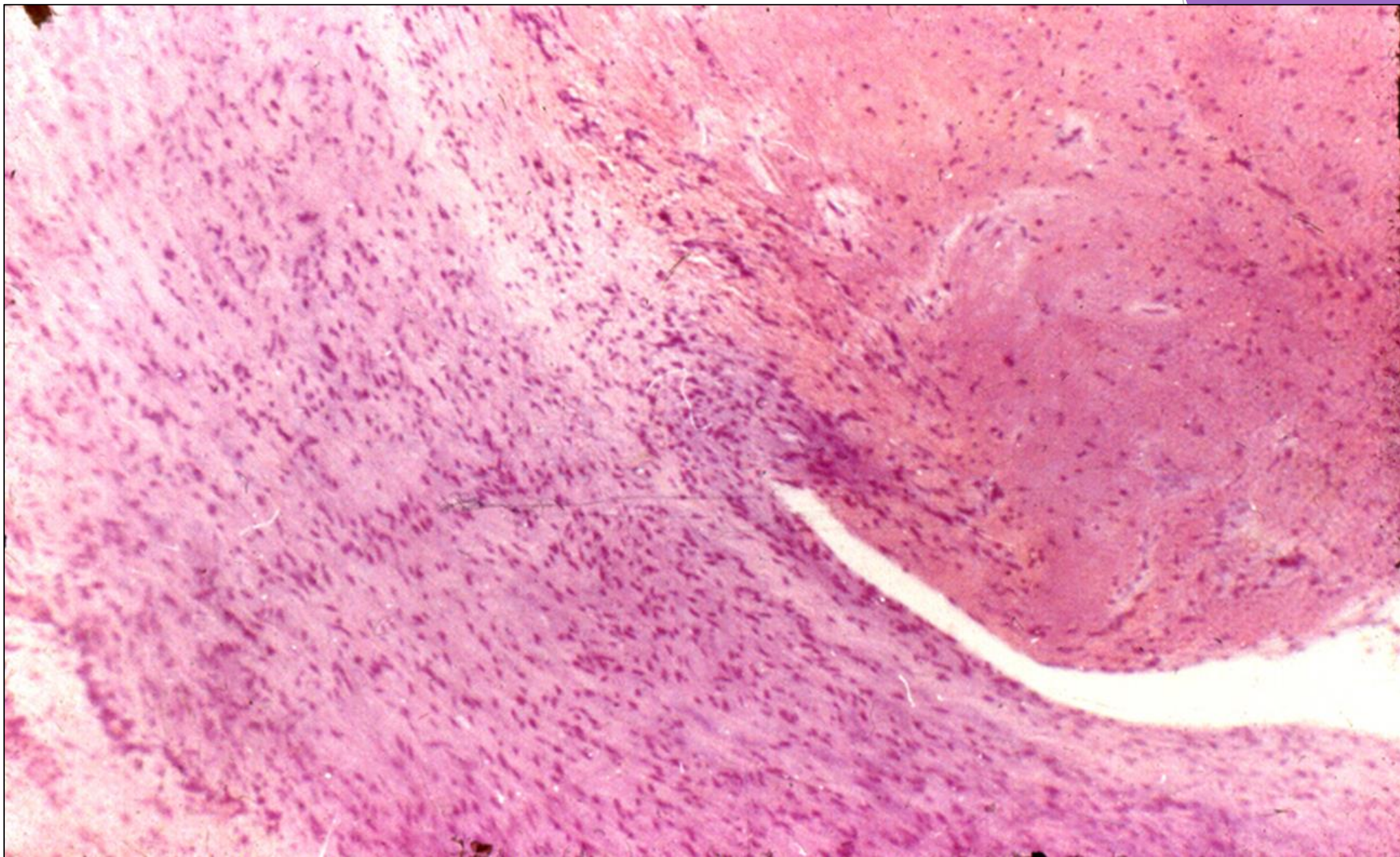

Смешанный тромб с началом организации



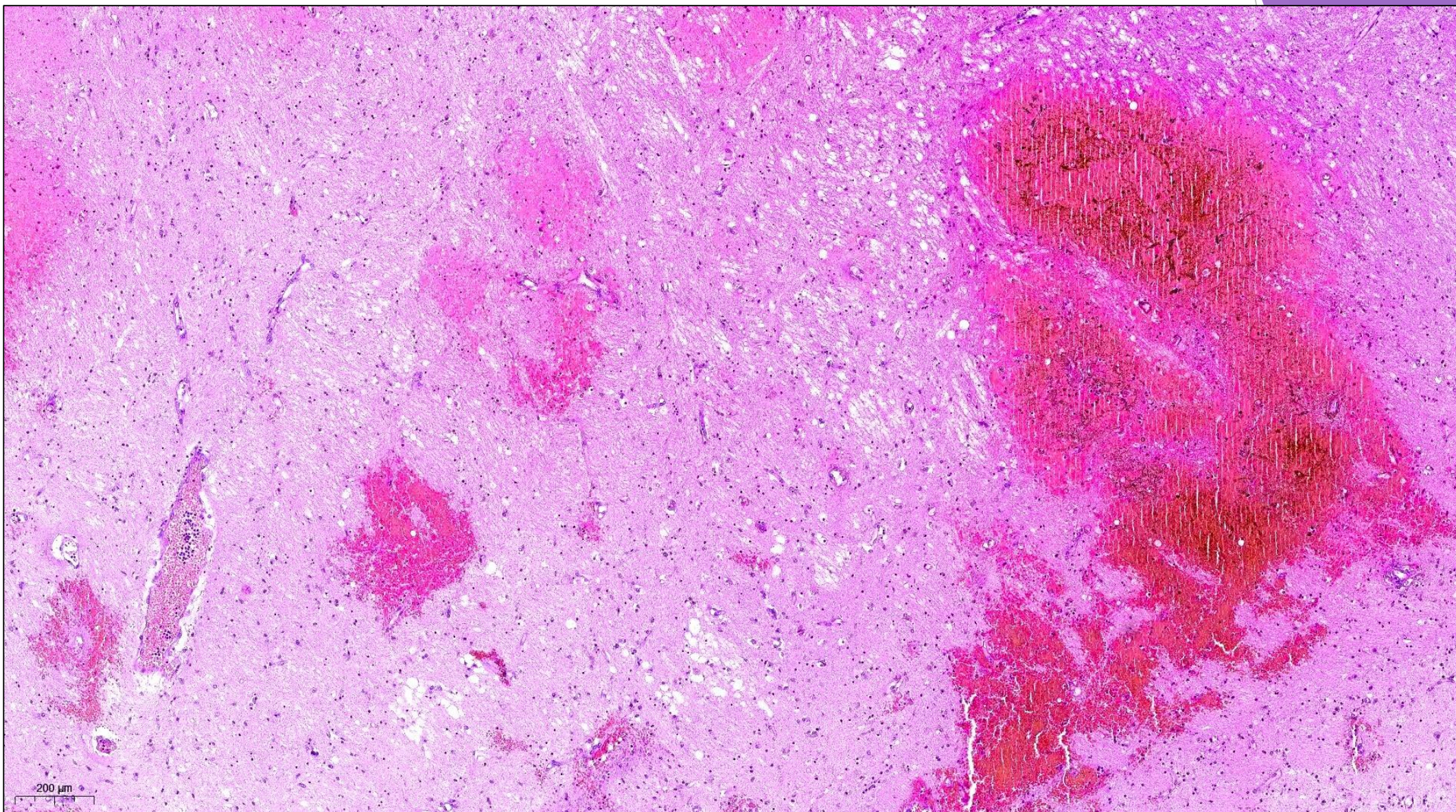

Кровоизлияние в головной мозг по типу геморрагической инфильтрации



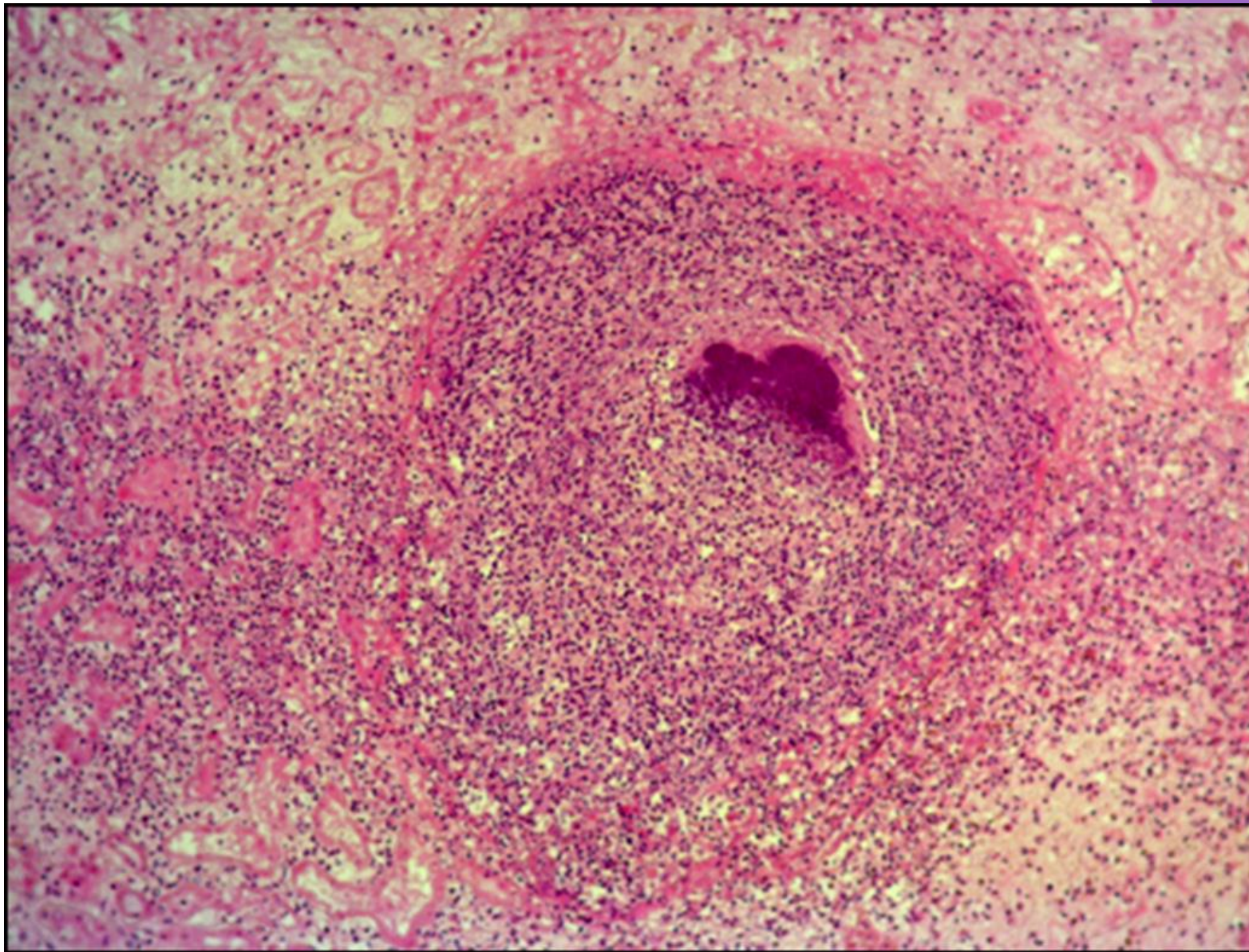

Микробная эмболия почки



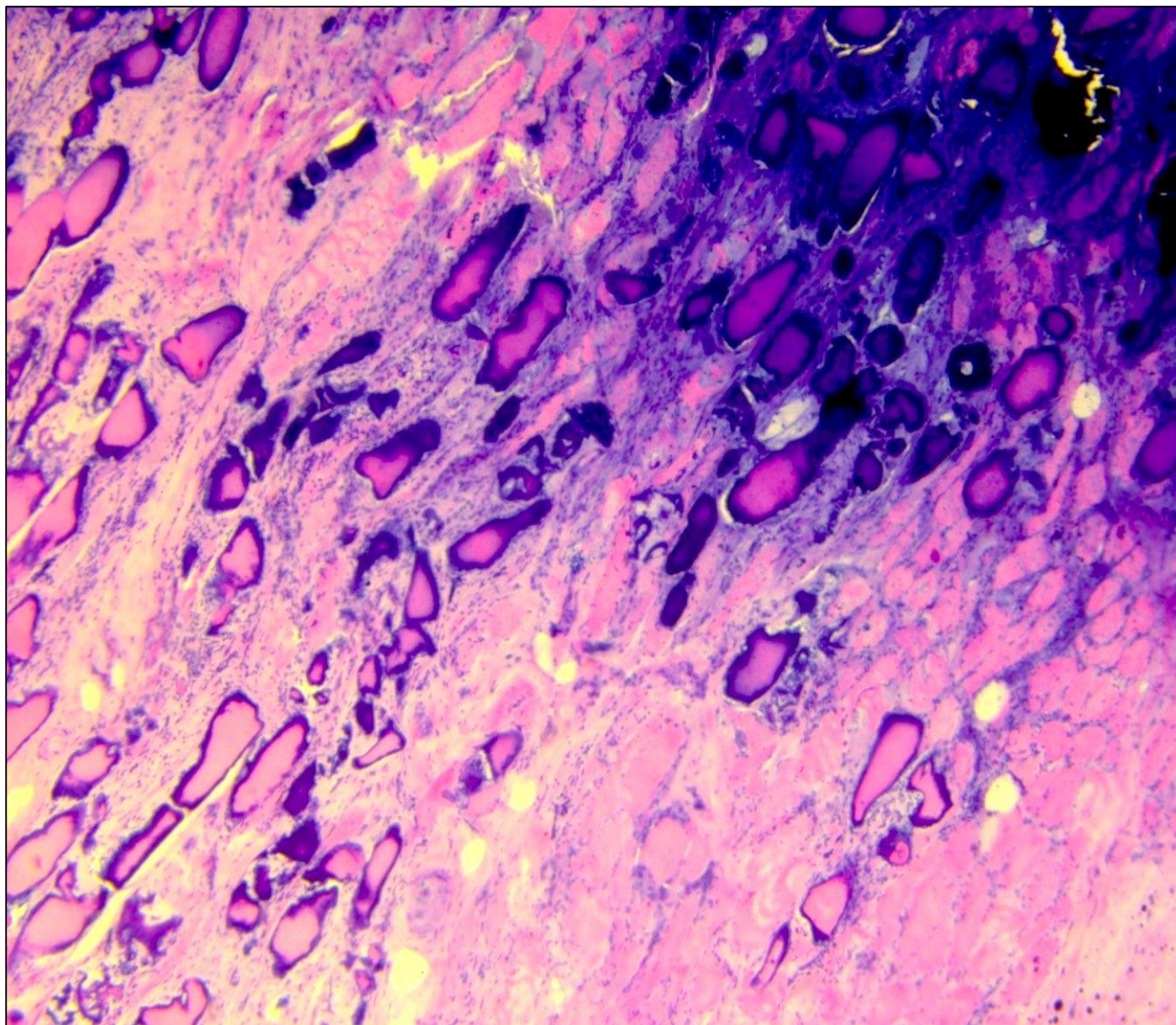

Некроз скелетной мышцы с петрификацией



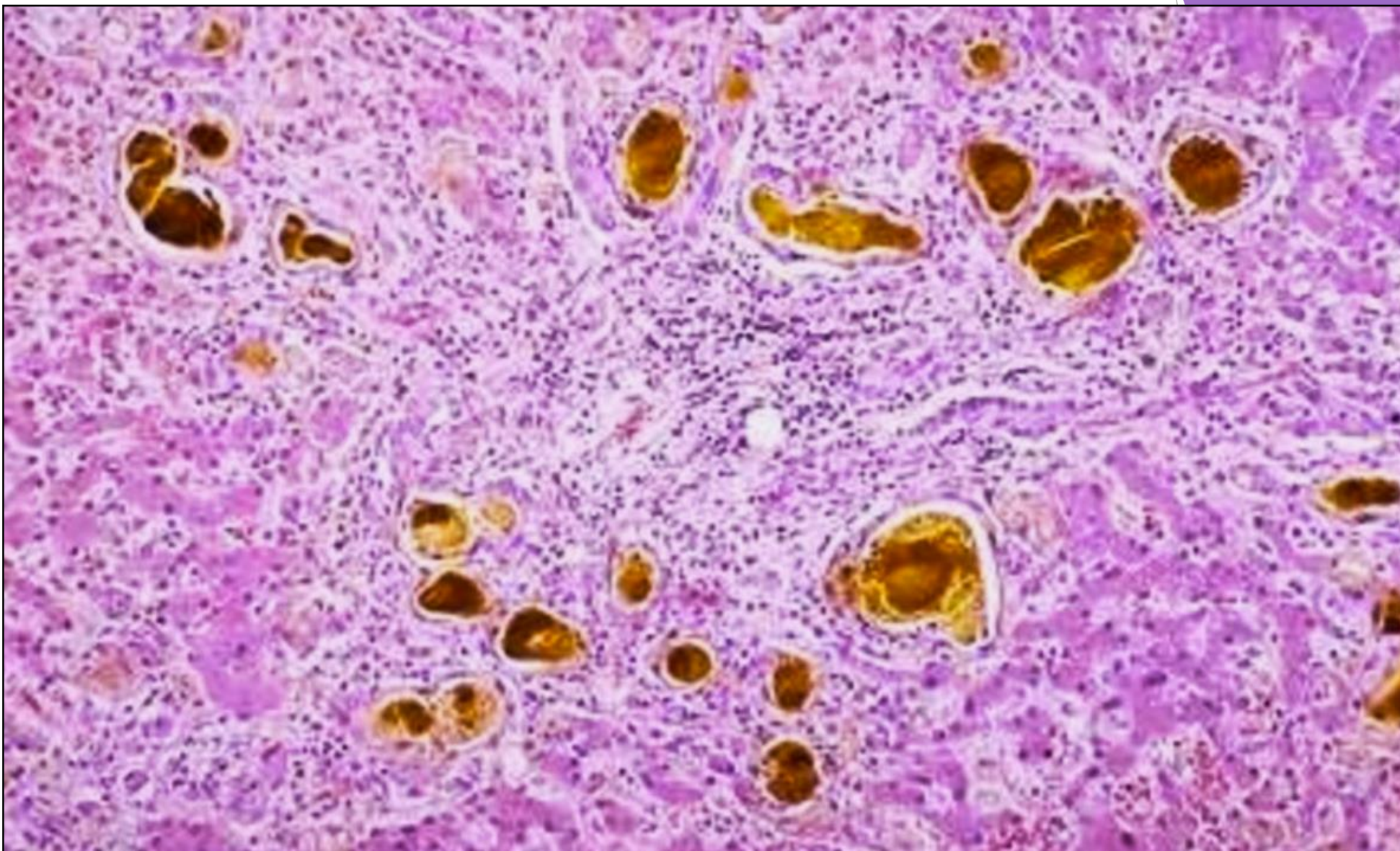

Печень при механической желтухе



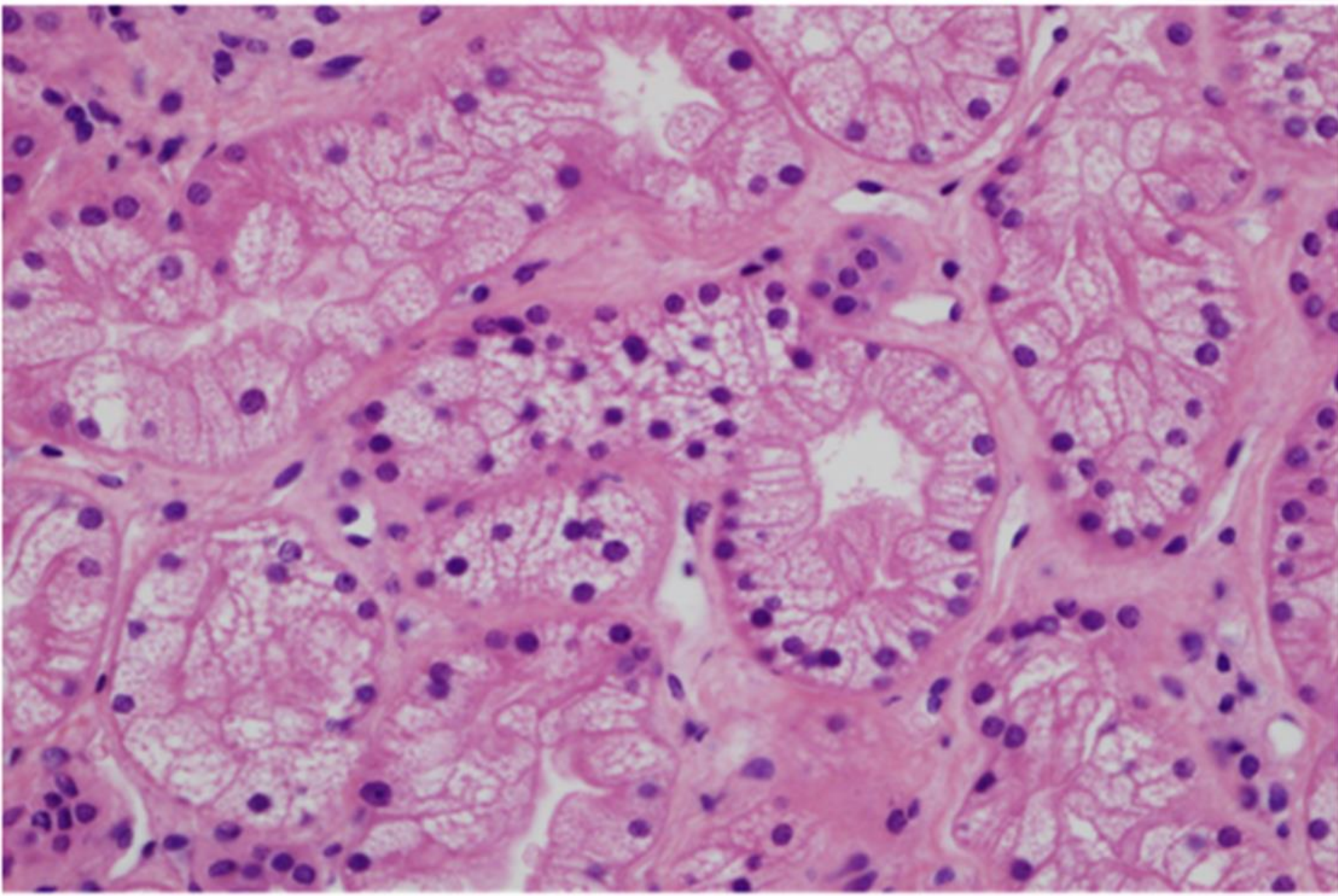

Гидропическая дистрофия



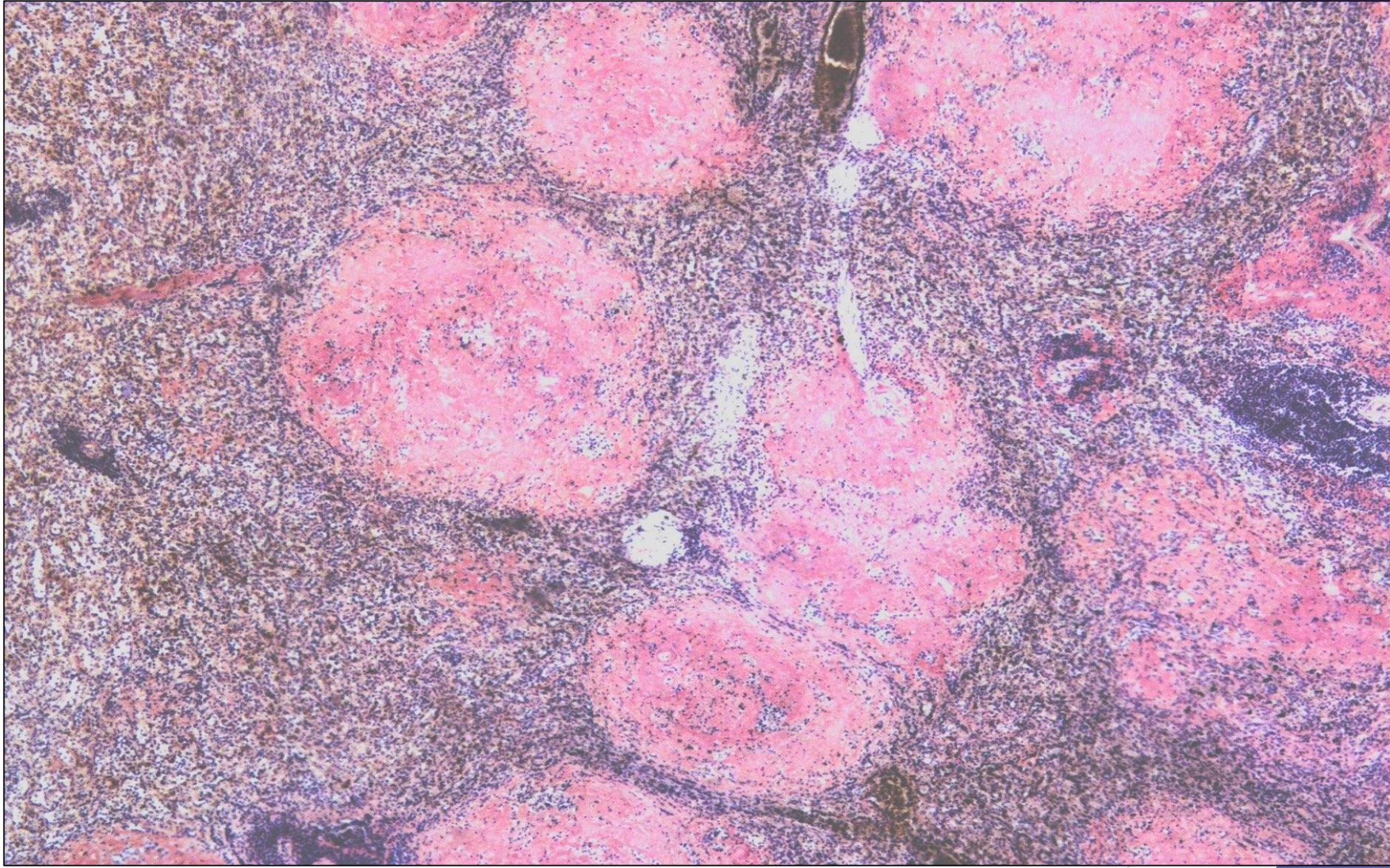

Амилоидоз фолликулов селезенки



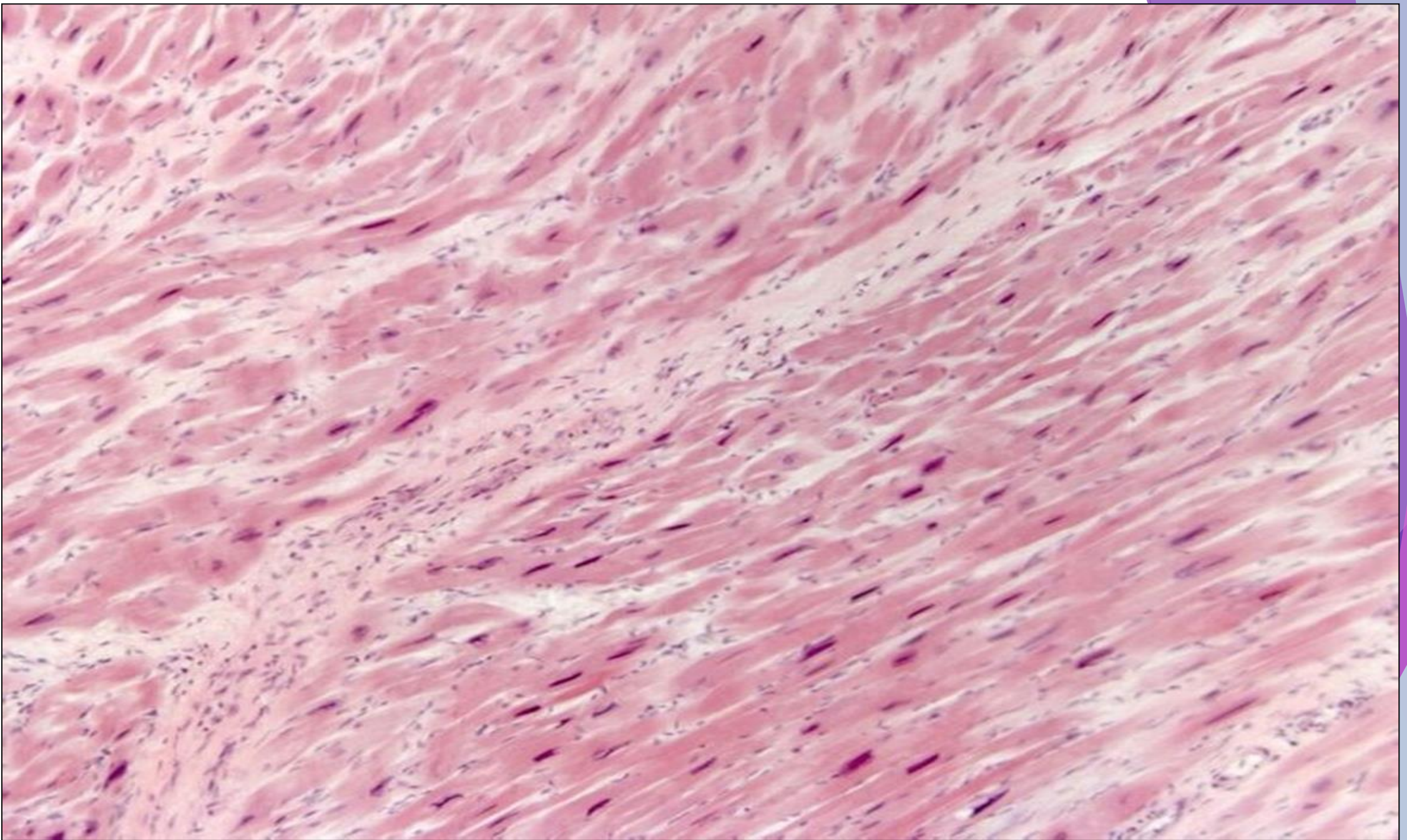

Гипертрофия миокарда



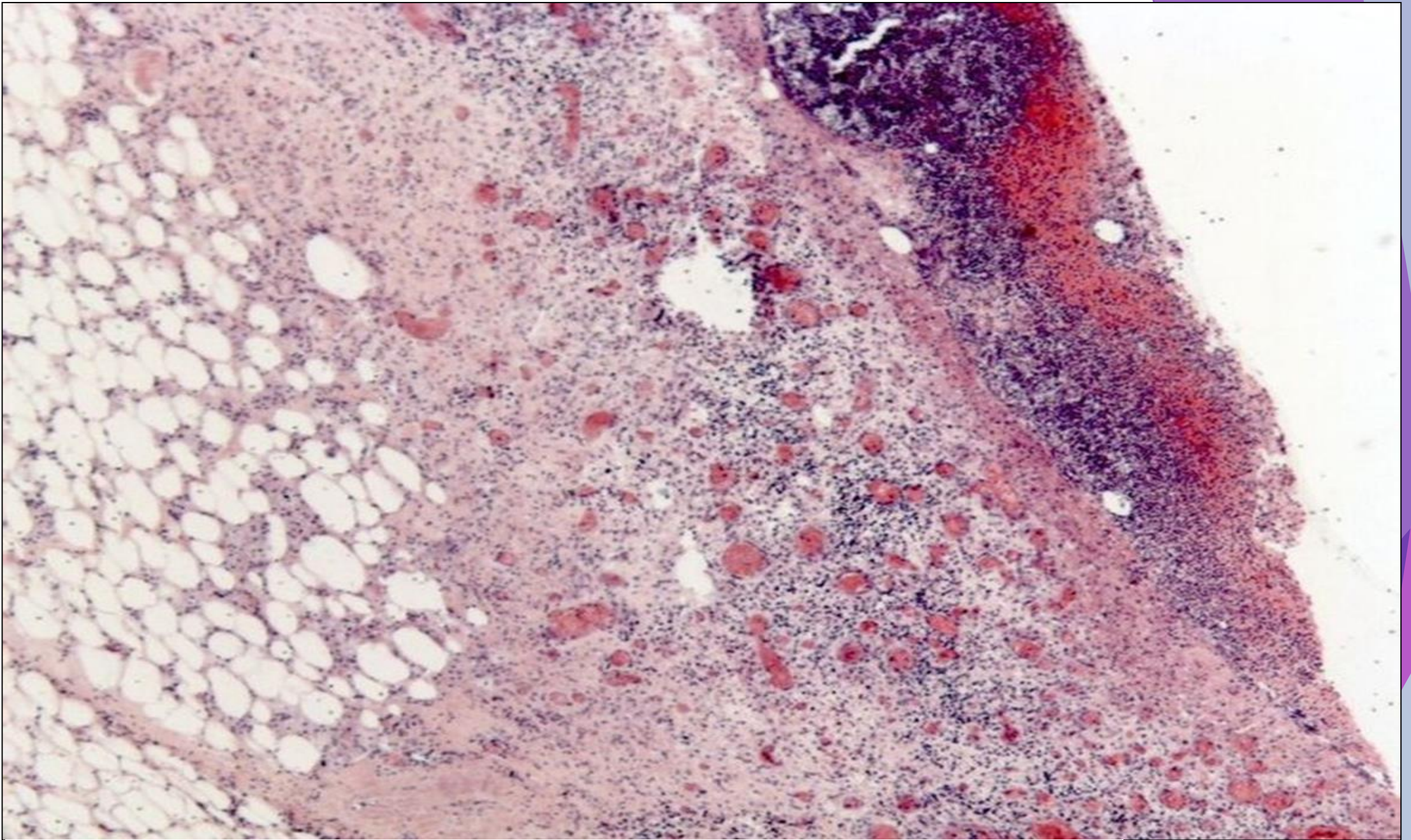

Грануляционная ткань



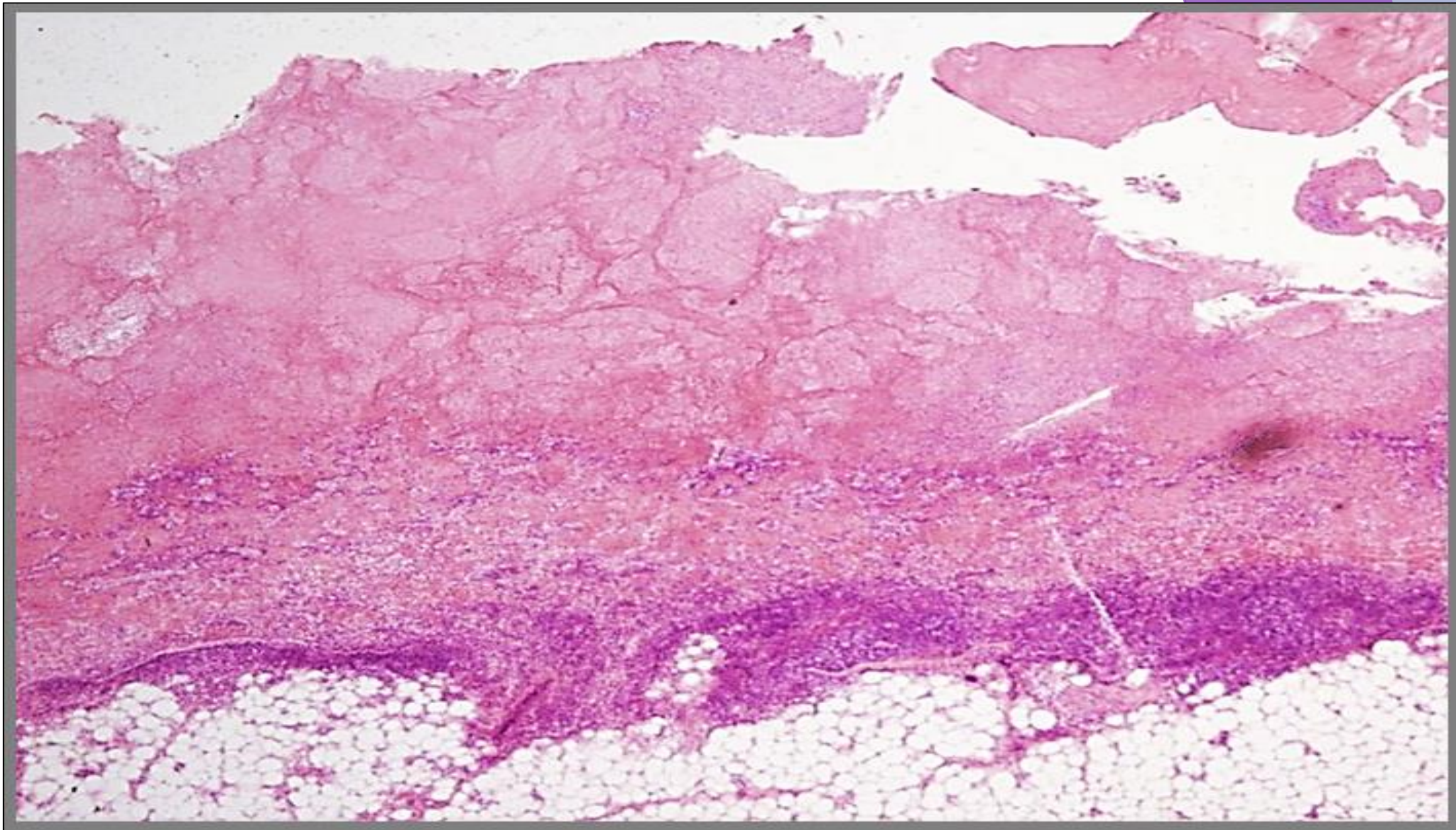

Фибринозный перикардит



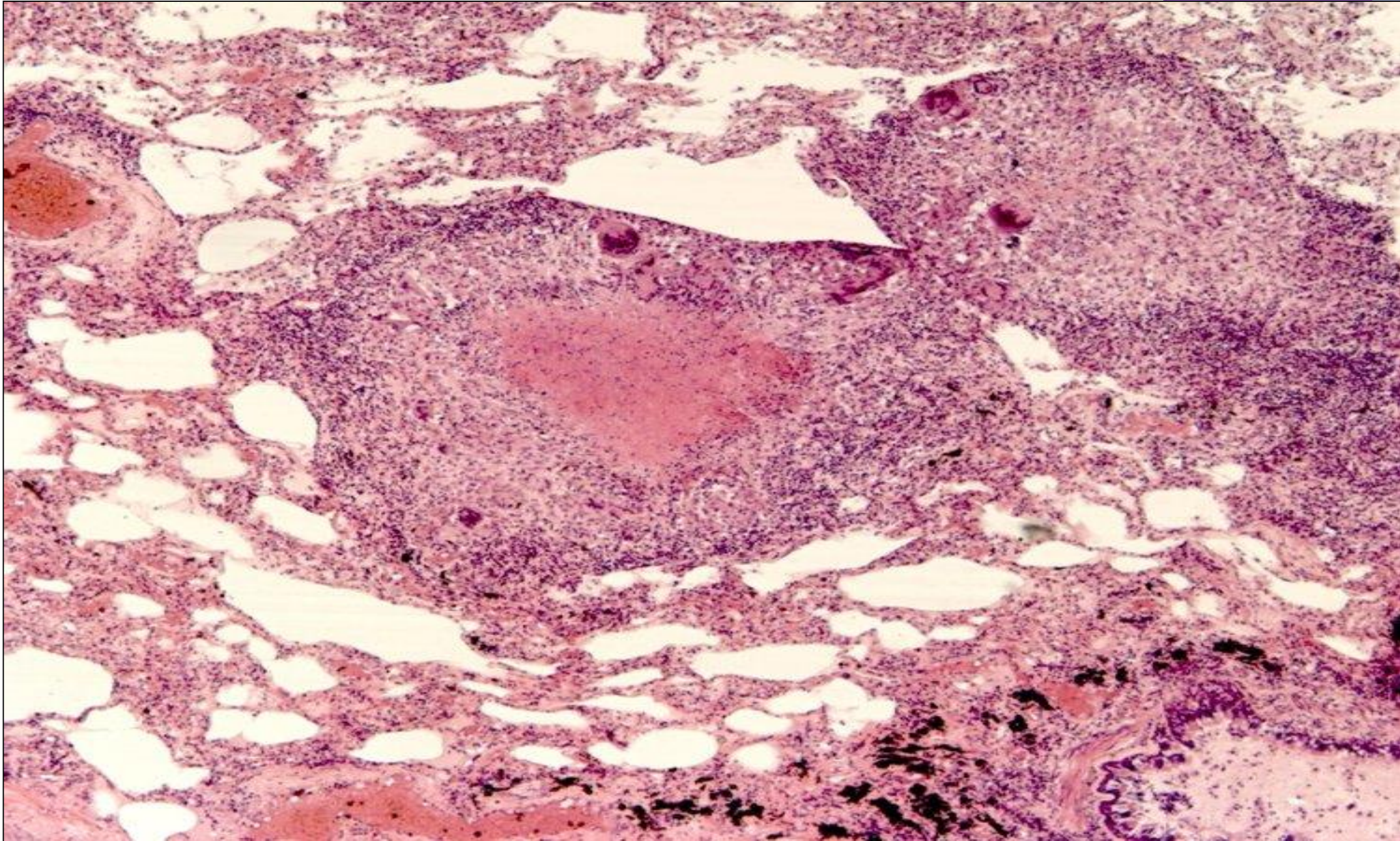

Туберкулезная гранулема (милиарный туберкулез легких)



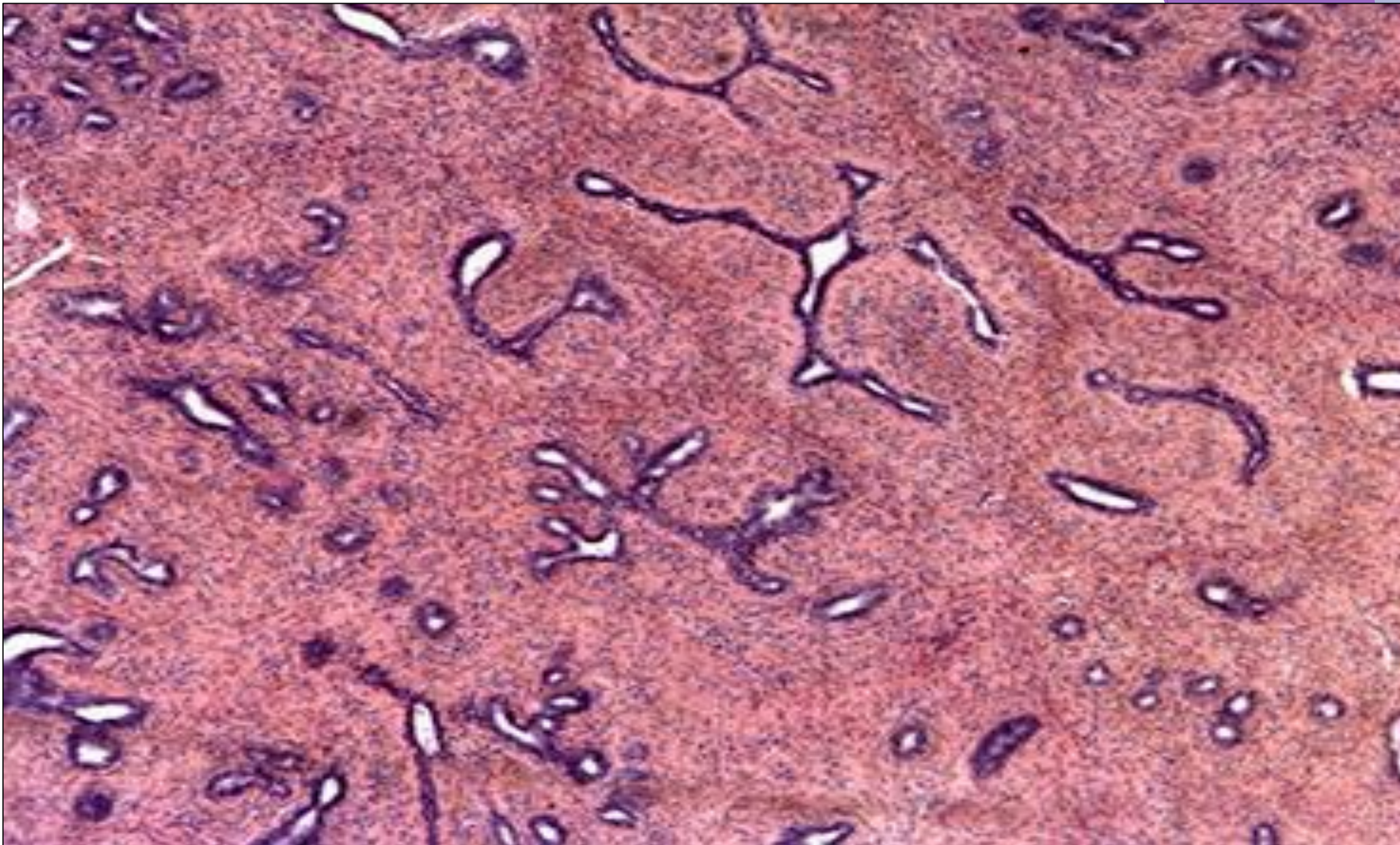

Фиброаденома молочной железы



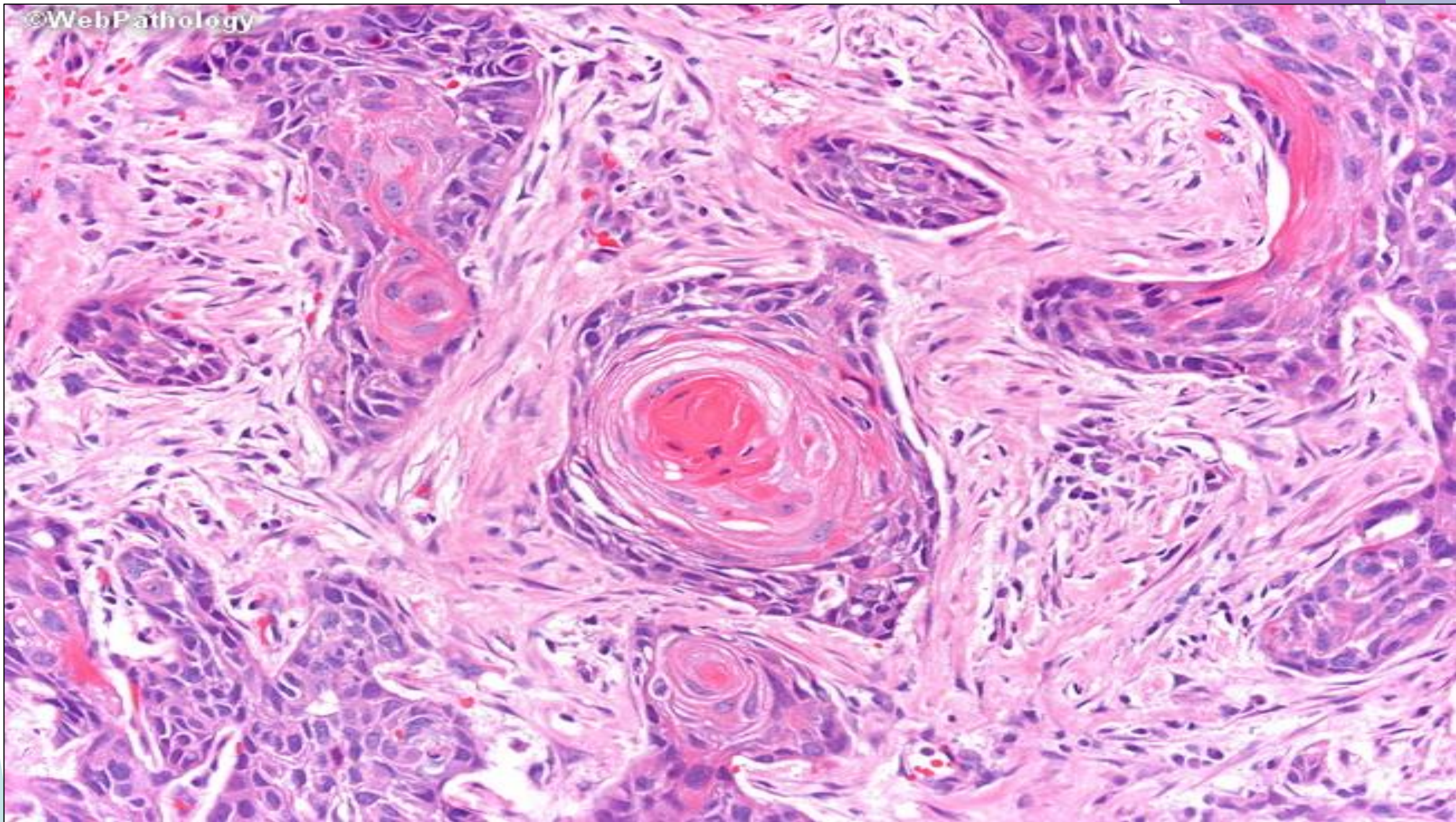

Плоскоклеточный ороговевающий рак пищевода



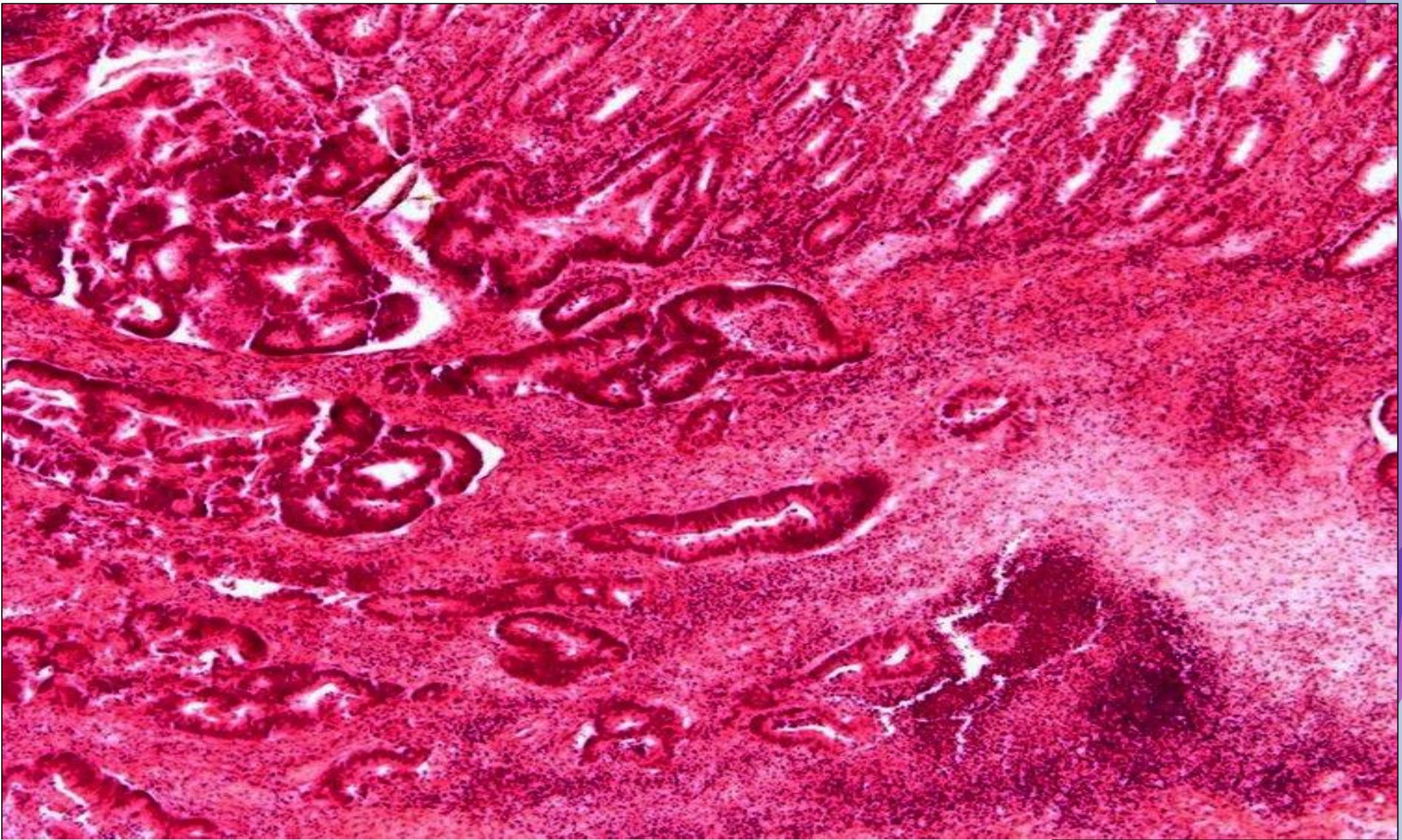

Аденокарцинома желудка



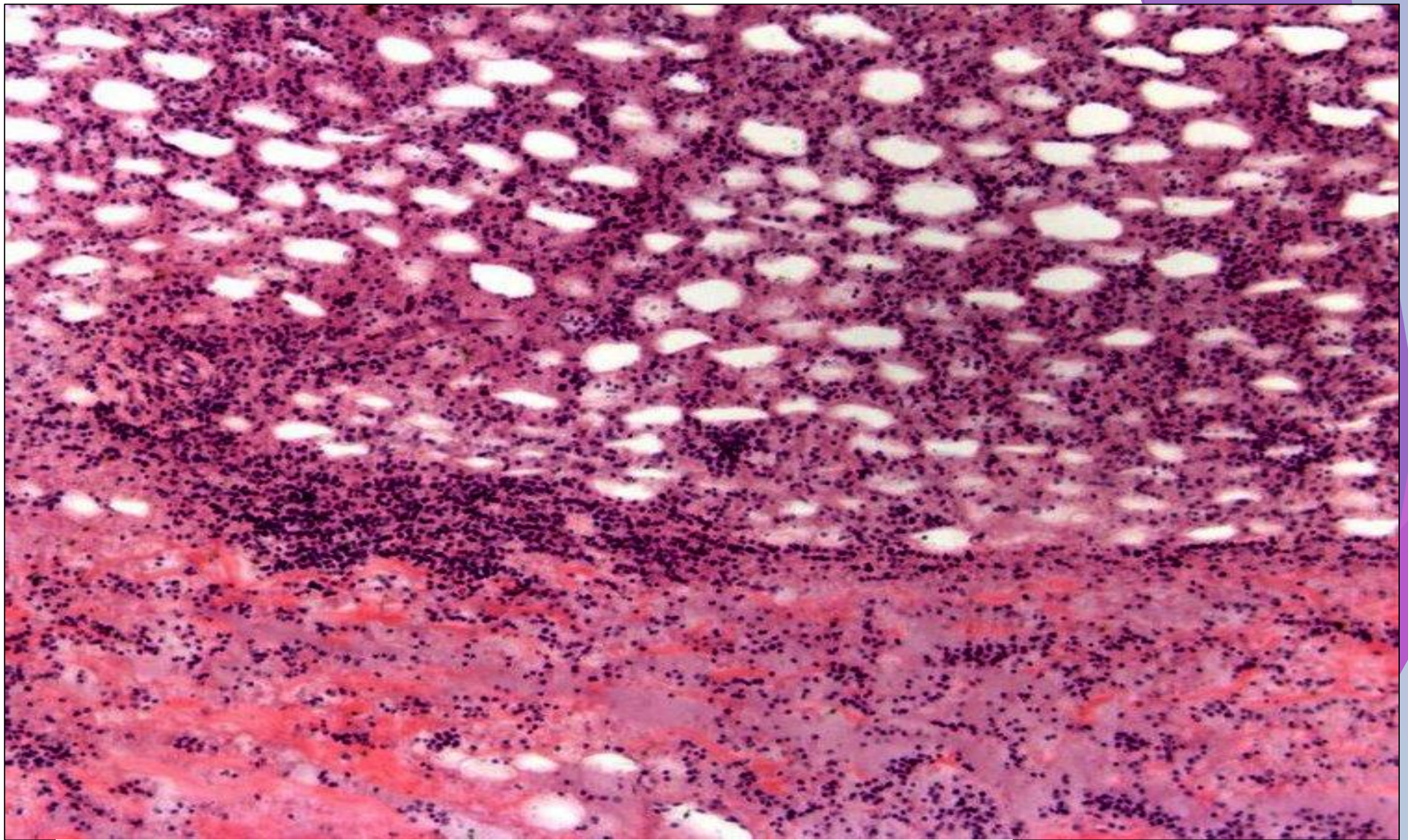

Флегмона подкожной клетчатки



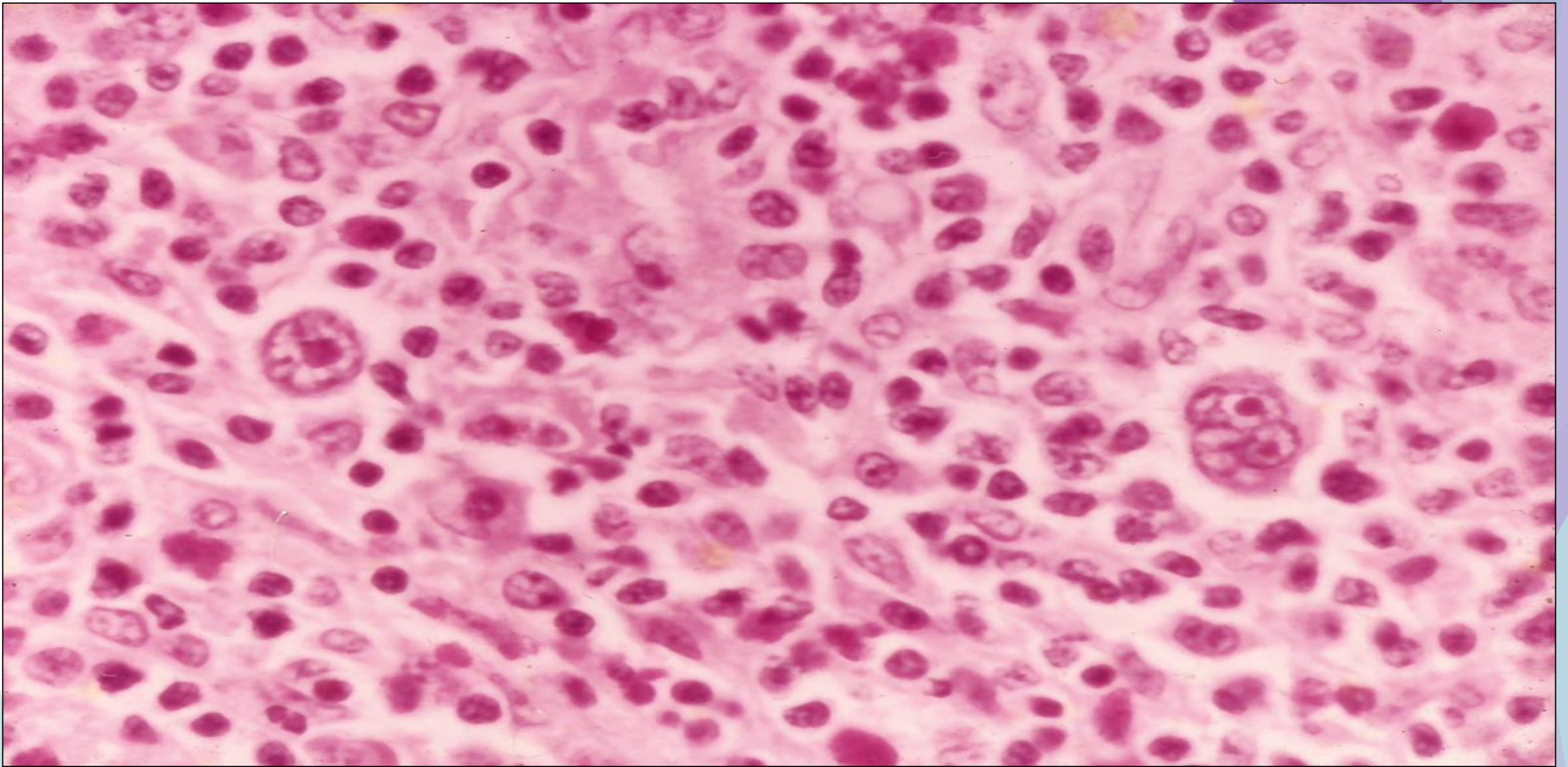

Лимфатический узел при лимфоме Ходжкина



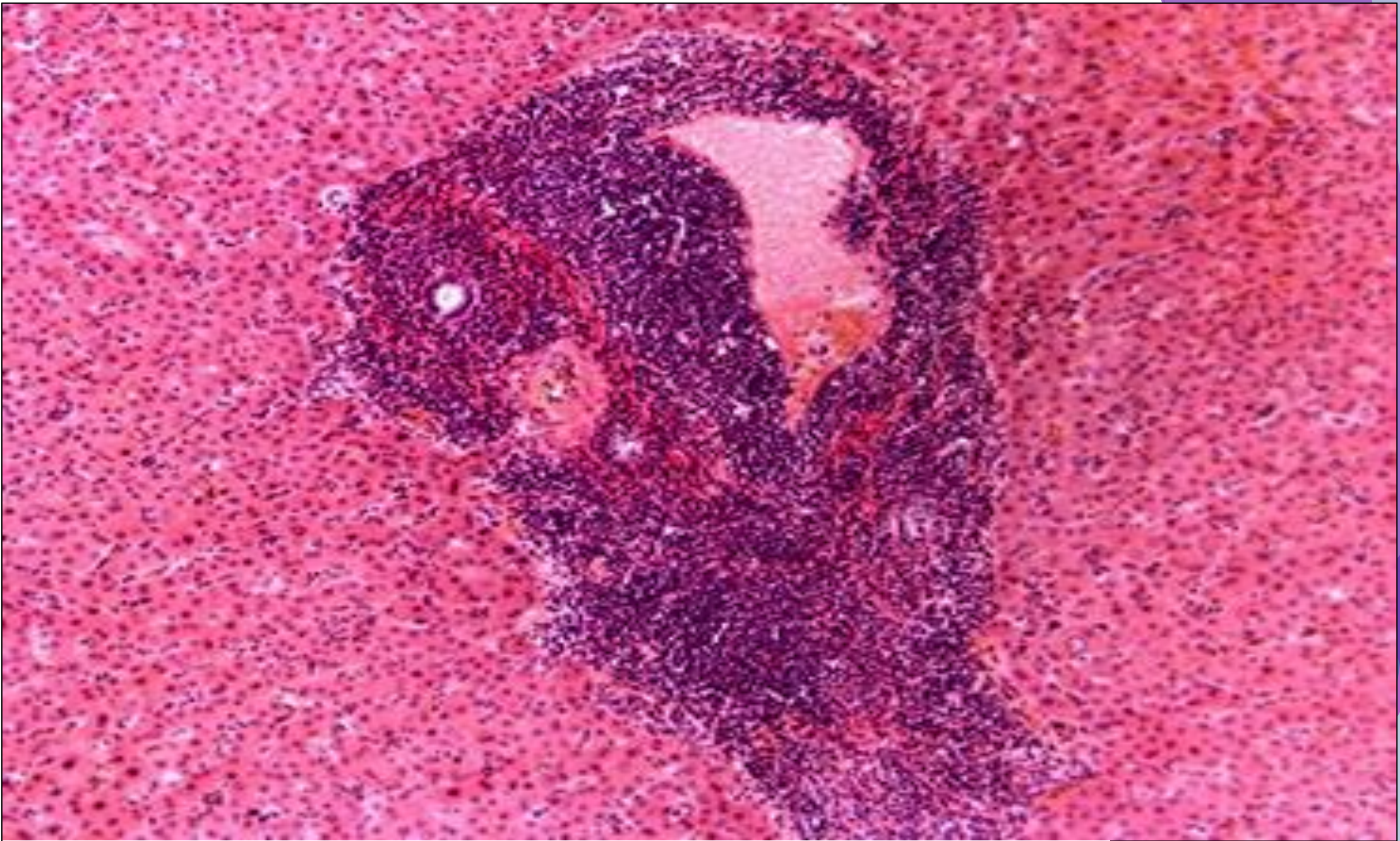

Печень при лимфоцитарном лейкозе



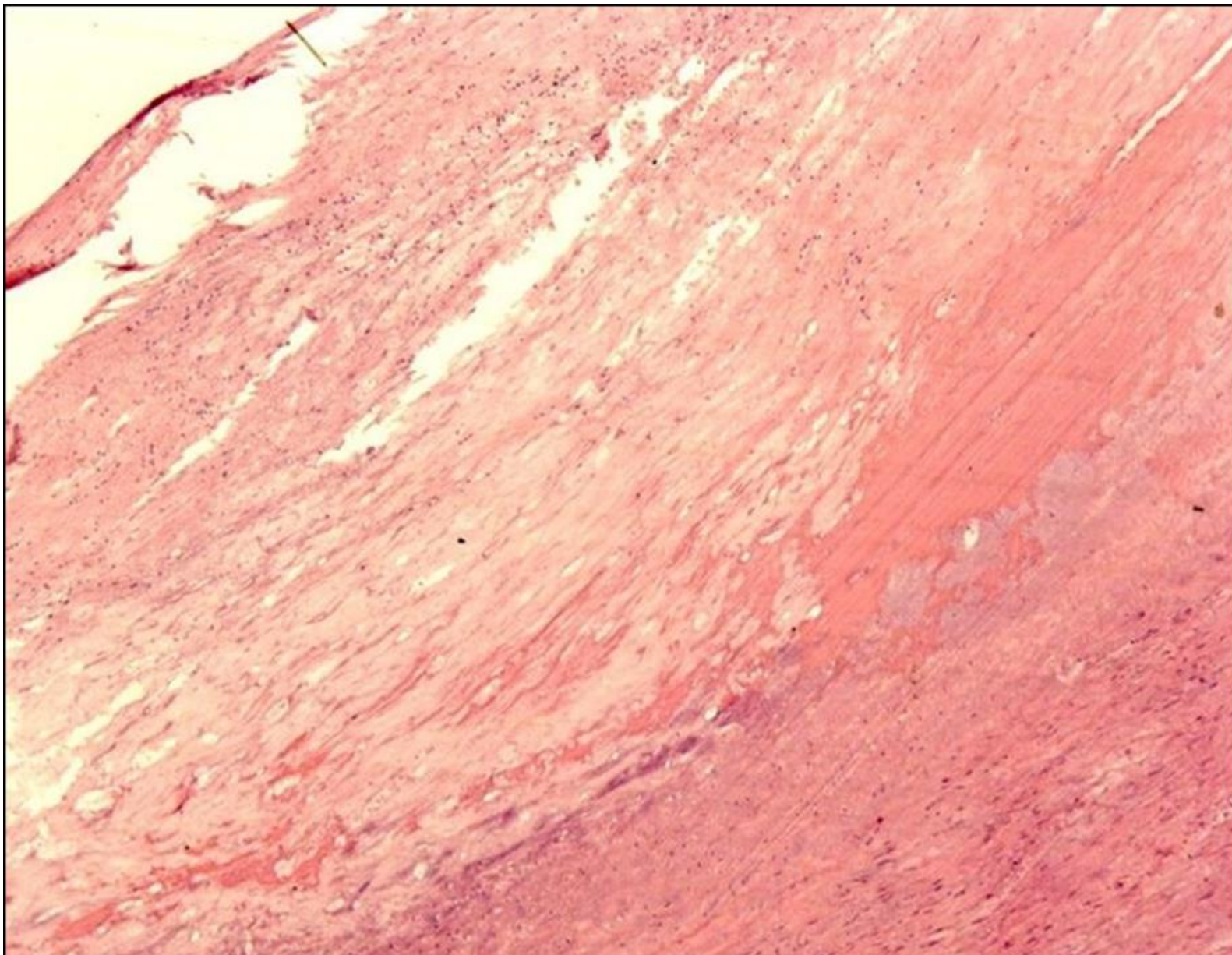

Атеросклеротическая бляшка в аорте



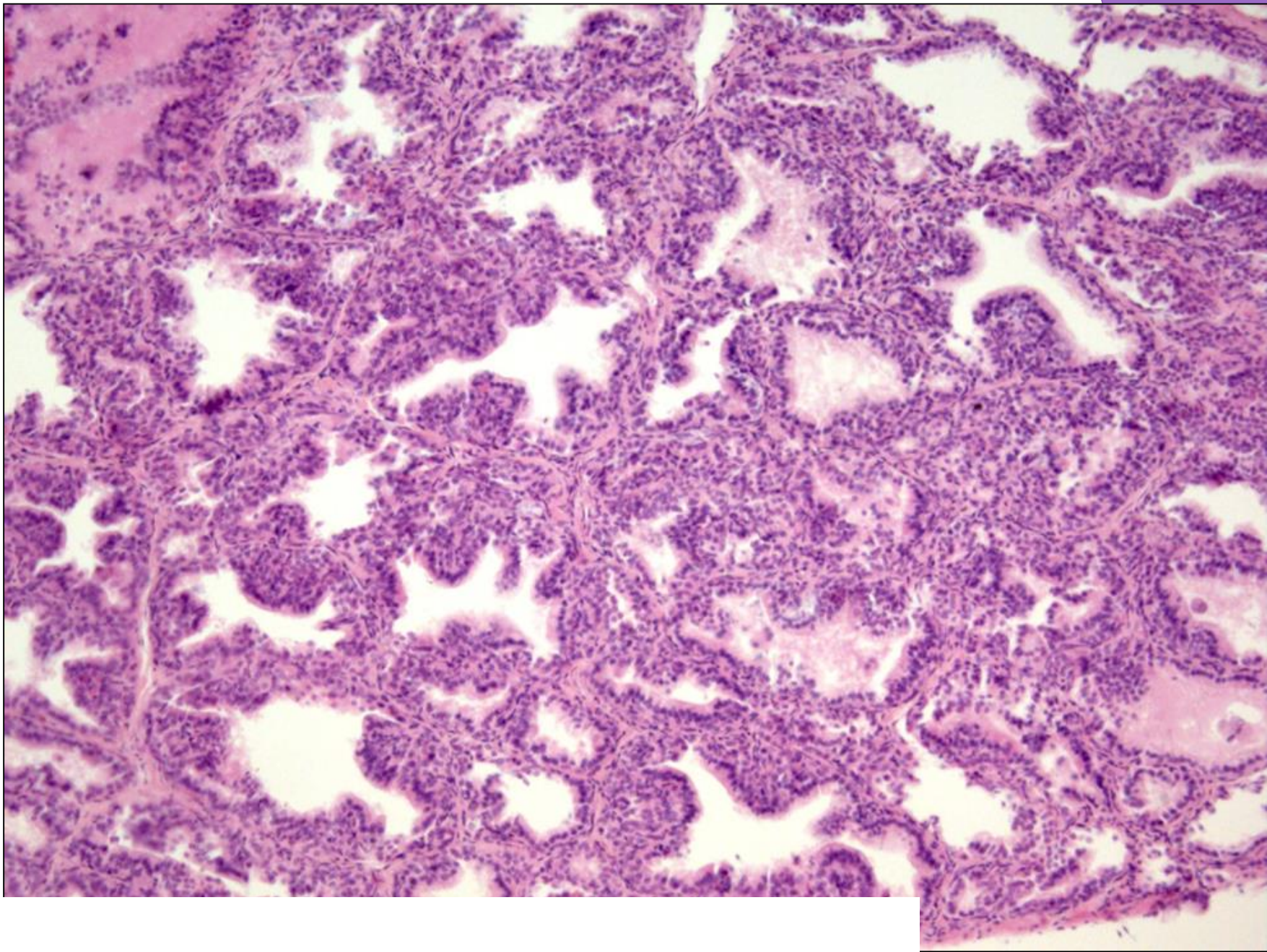

Базедов зоб



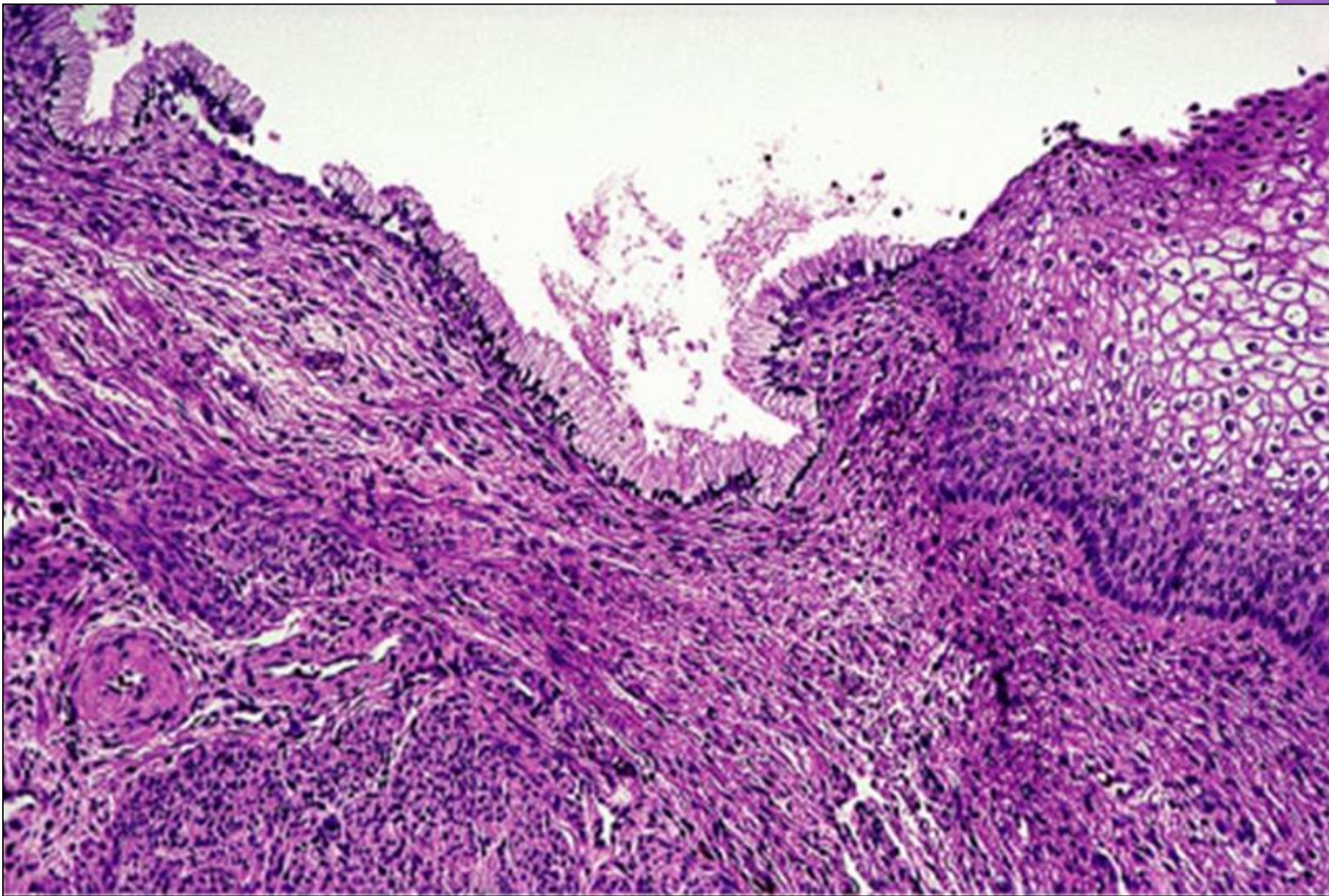

Эндоцервикоз шейки матки



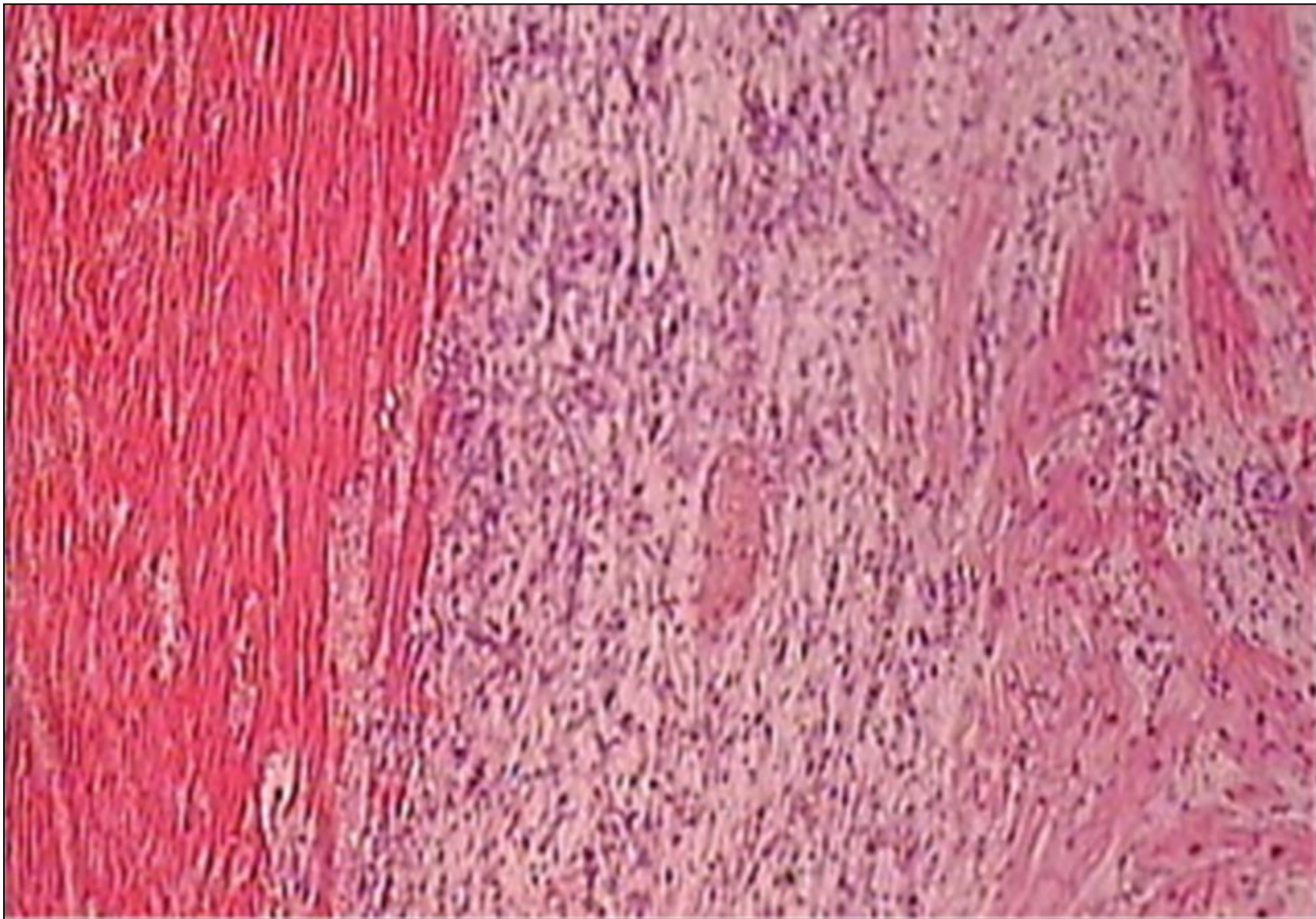

Трансмуральный инфаркт миокарда с началом организации



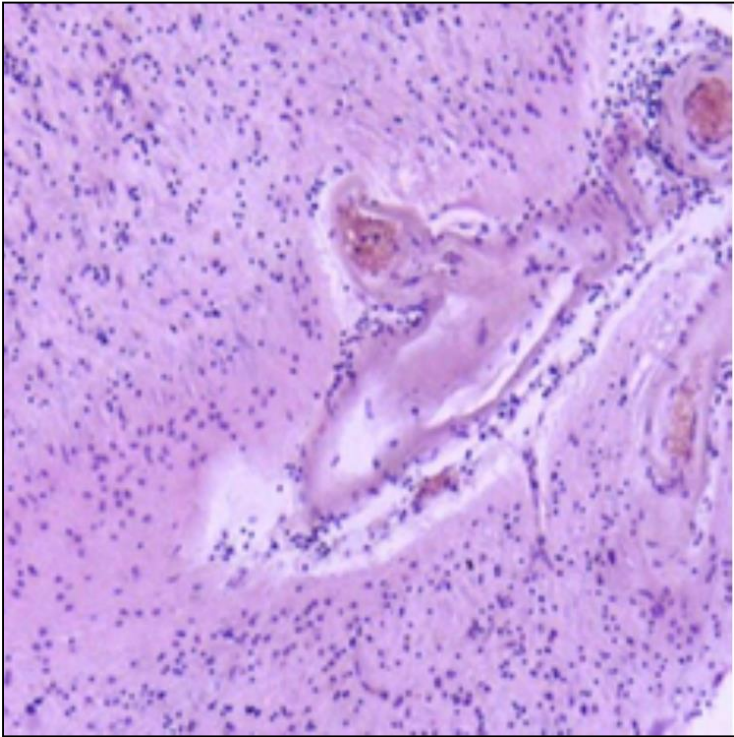

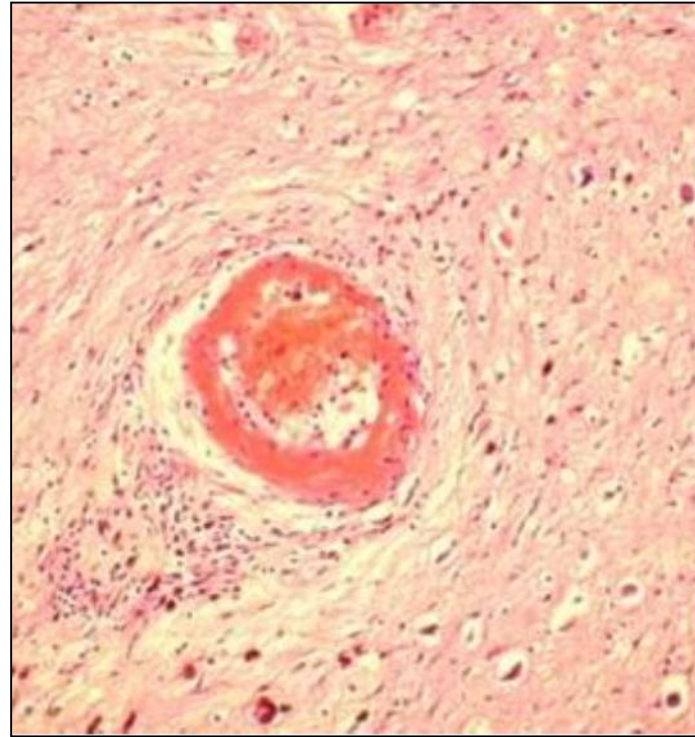

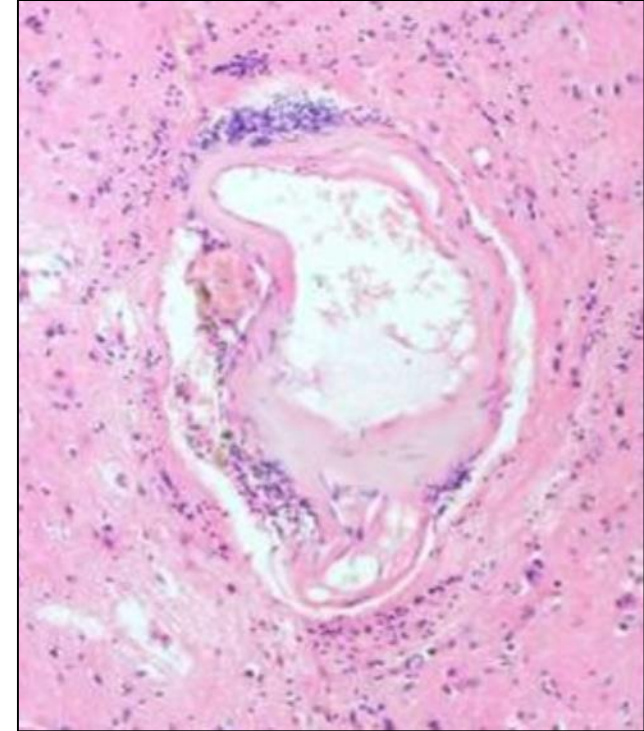

Сосуды головного мозга при гипертонической болезни



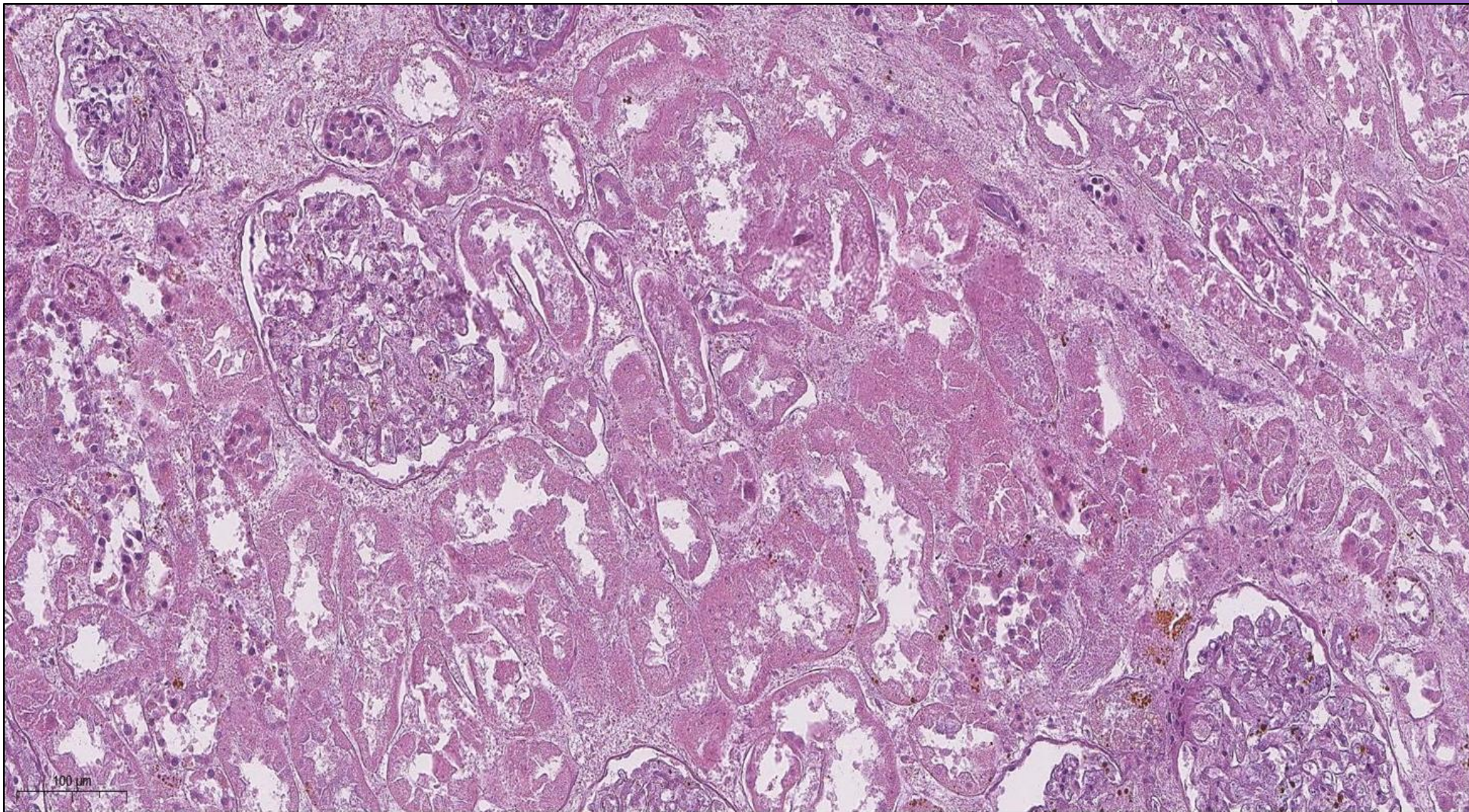

Некротический нефроз



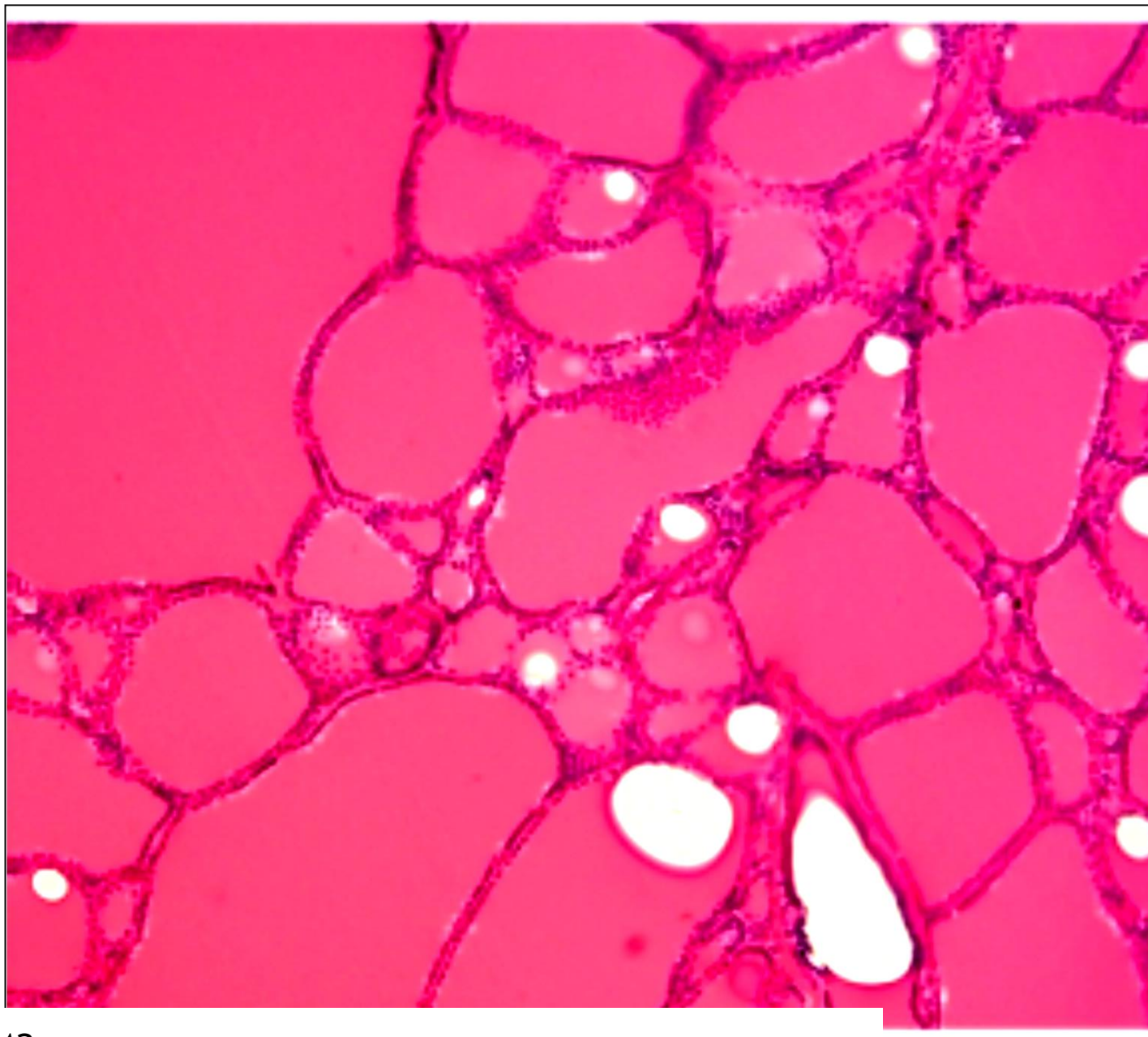

Коллоидная струма



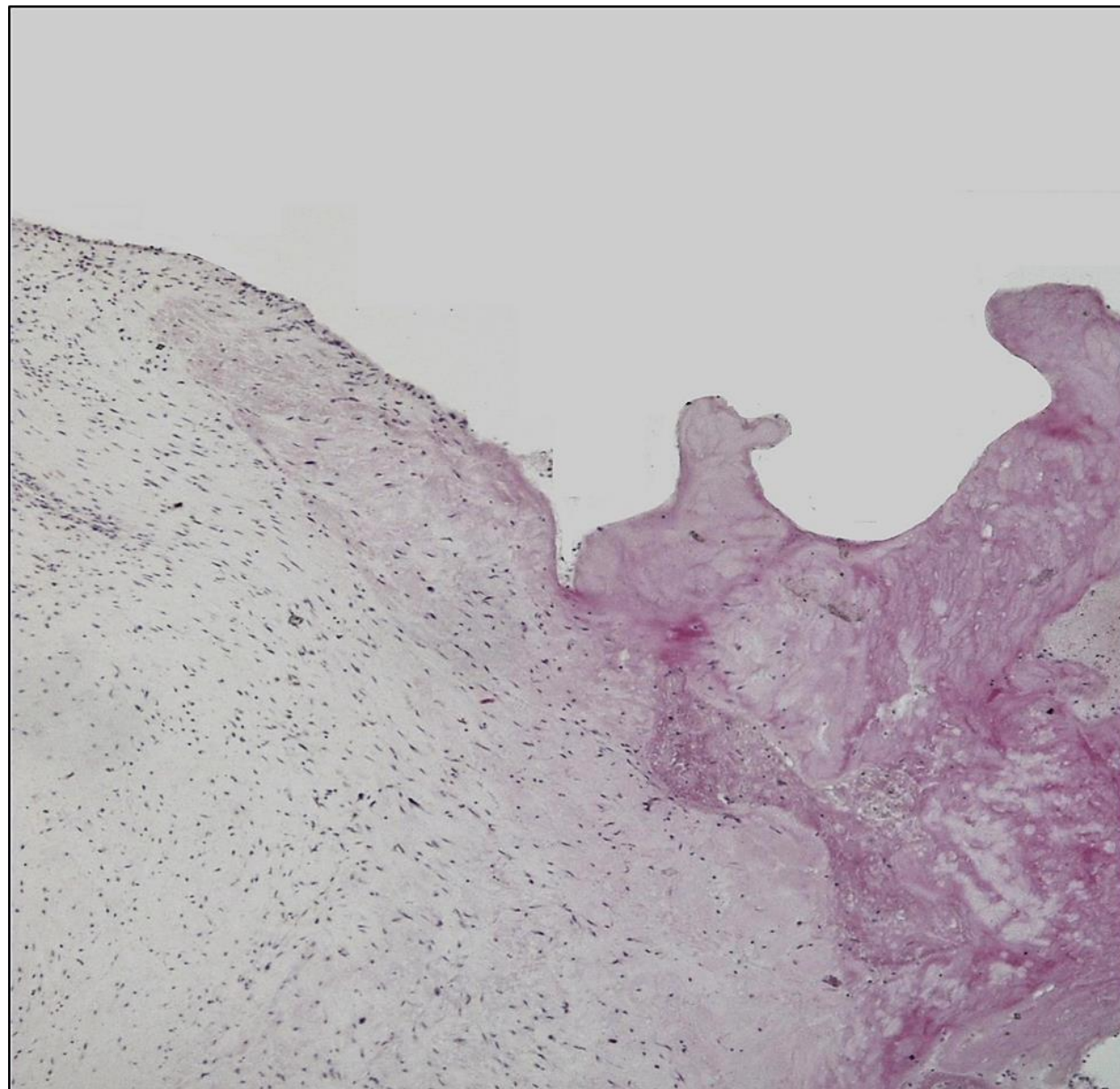

Возвратно-бородавчатый эндокардит митрального клапана



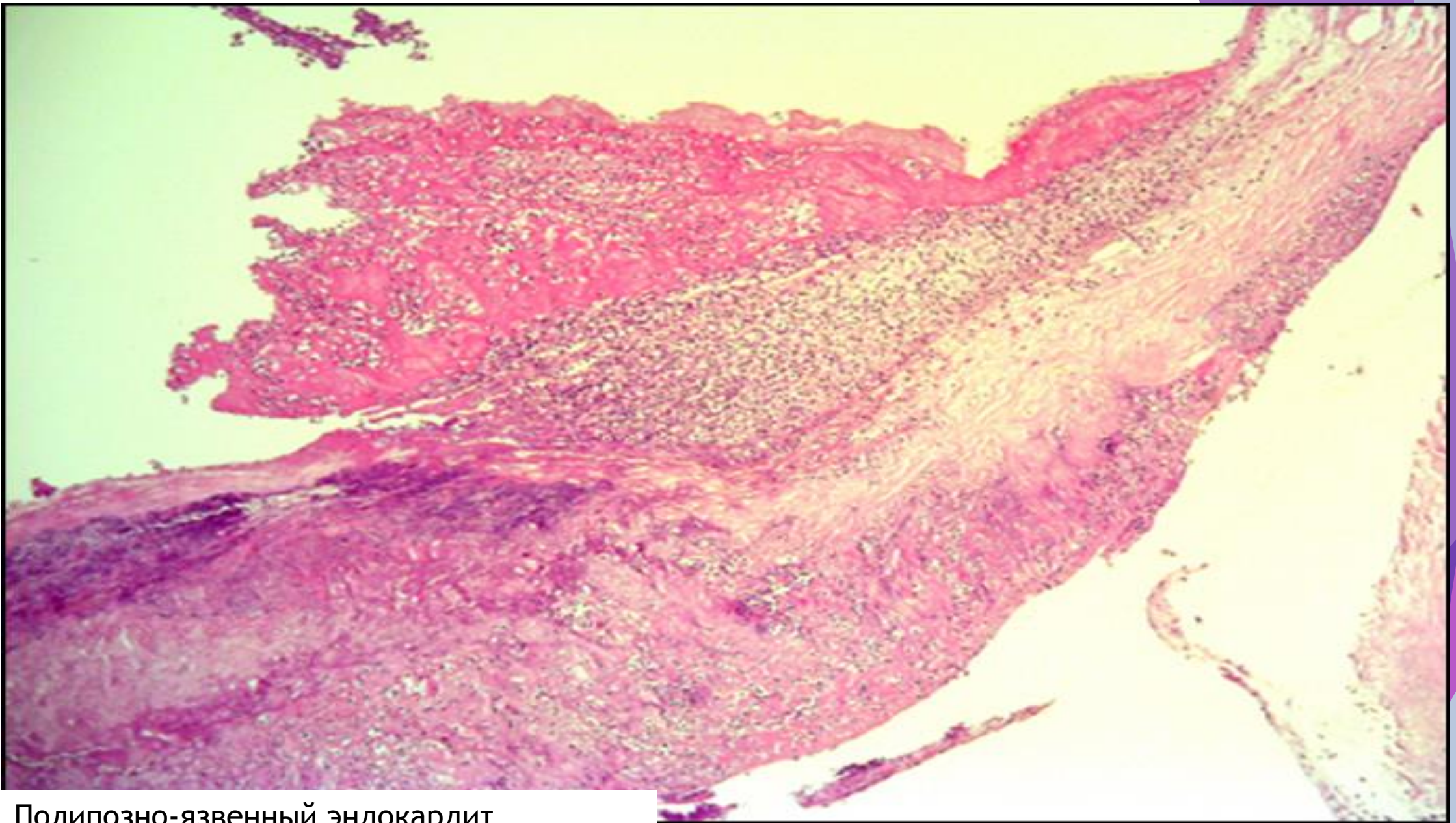

Полипозно-язвенный эндокардит



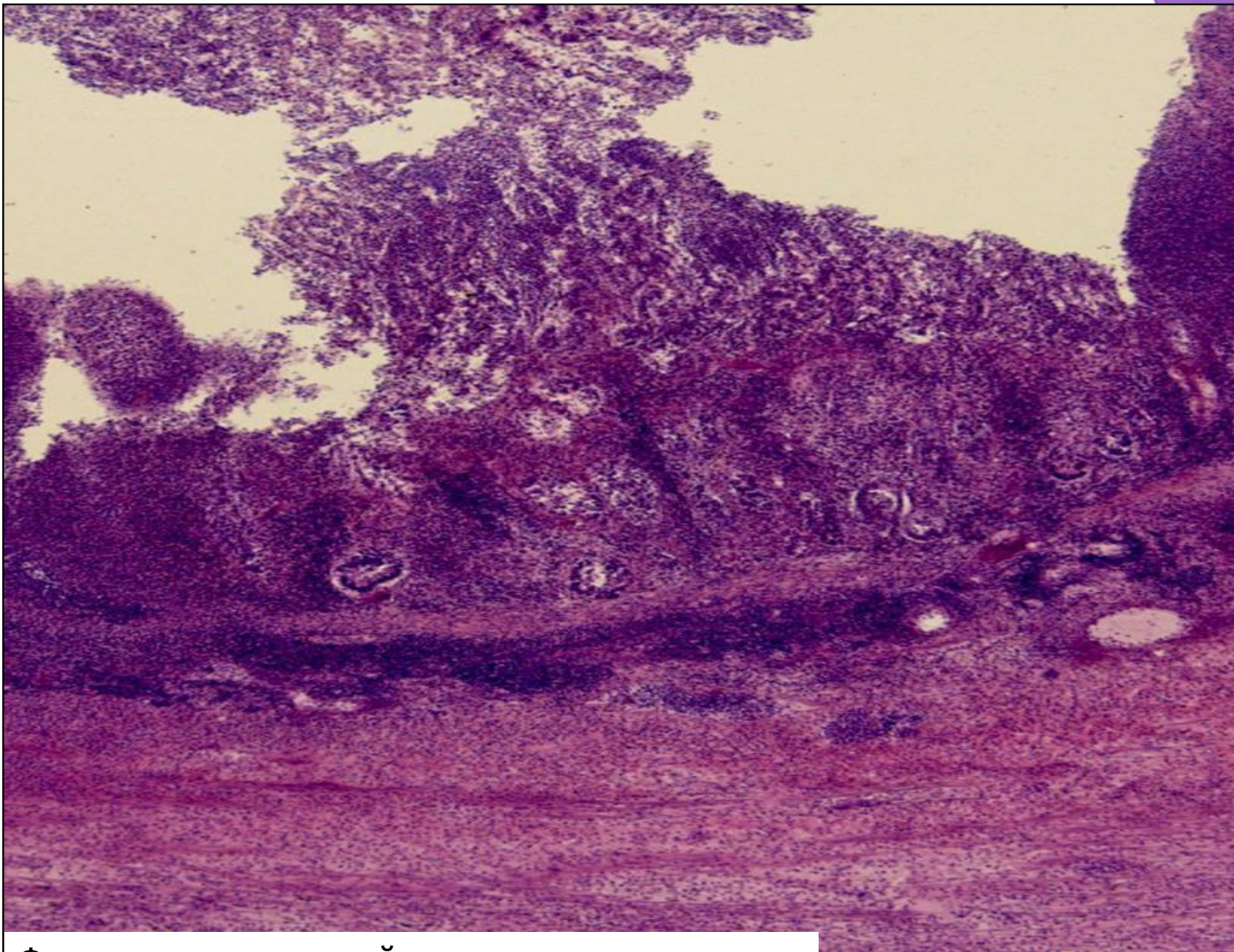

Флегмонозно-язвенный аппендицит

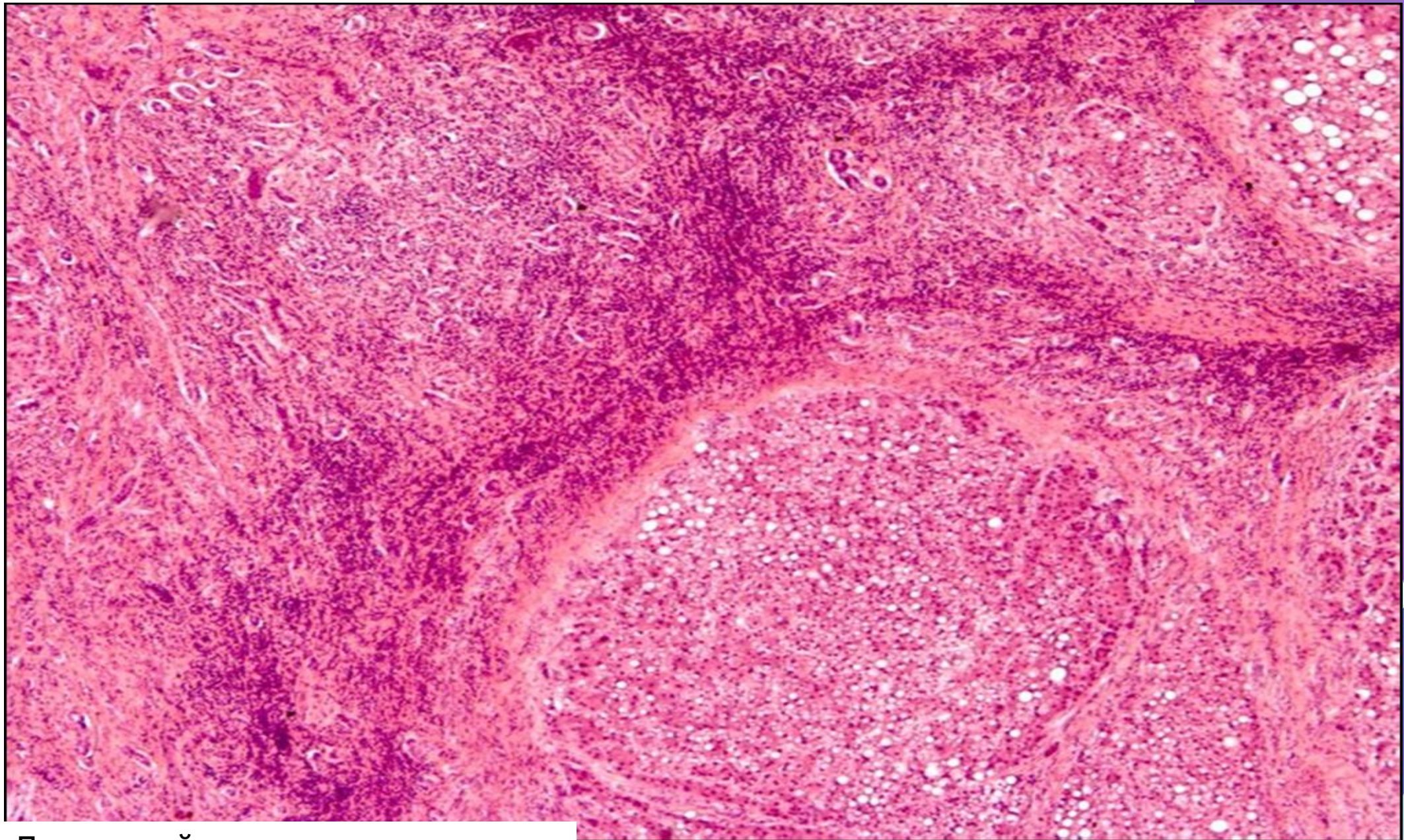

Портальный цирроз печени

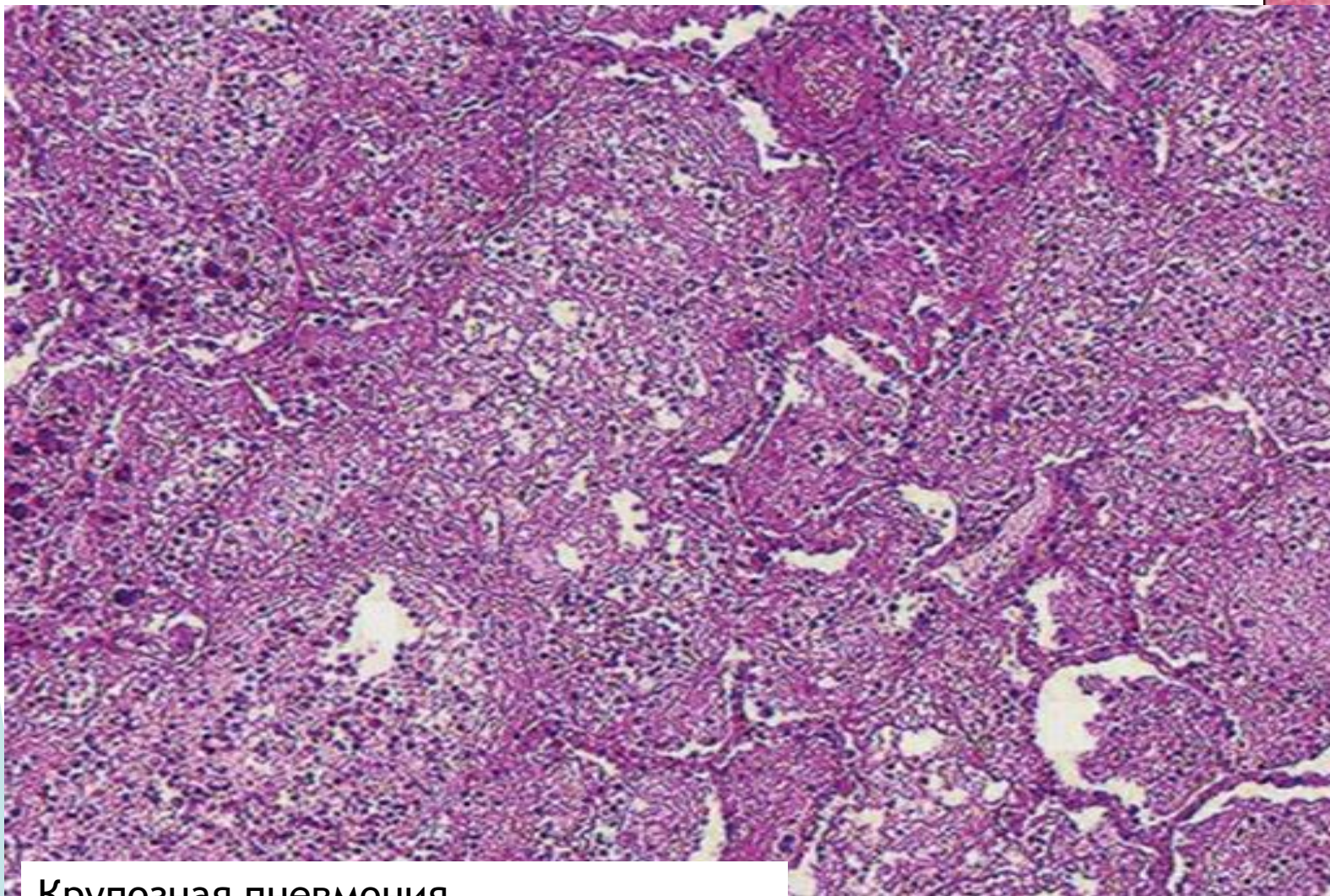

Крупозная пневмония

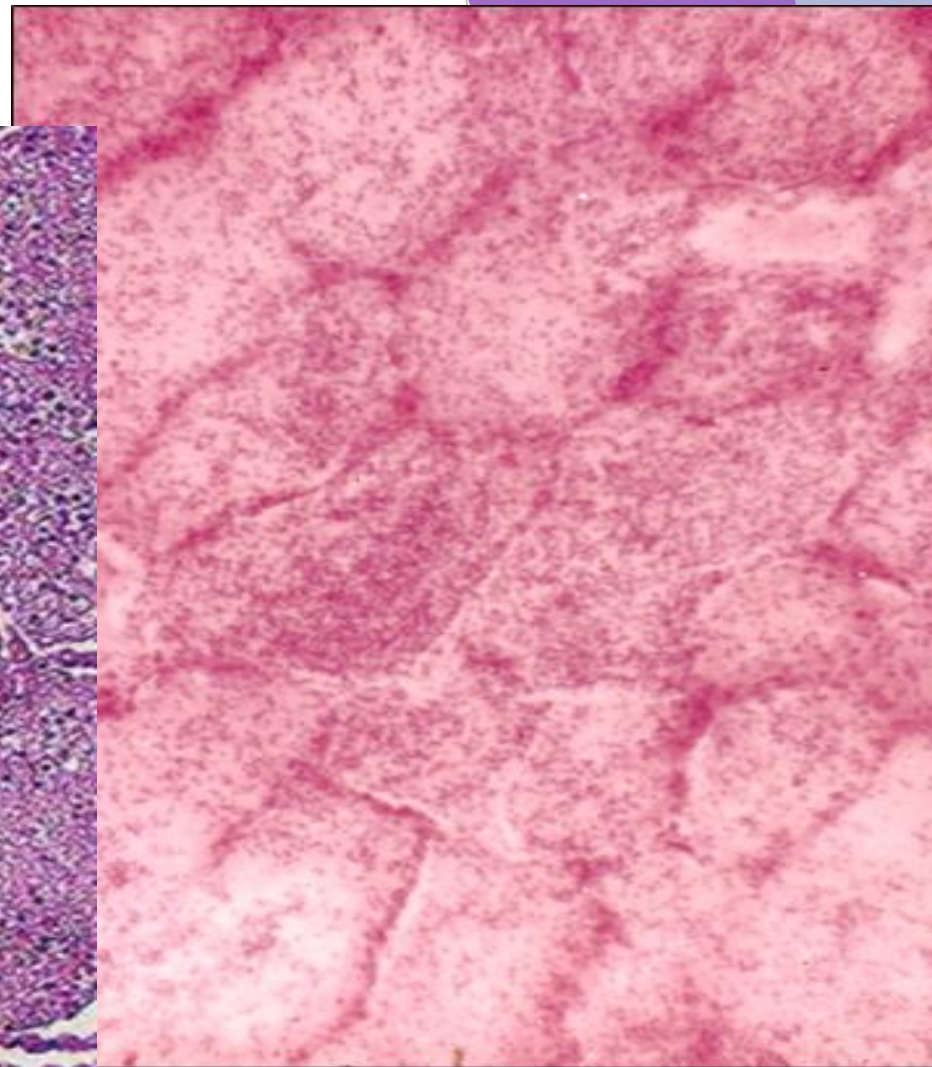

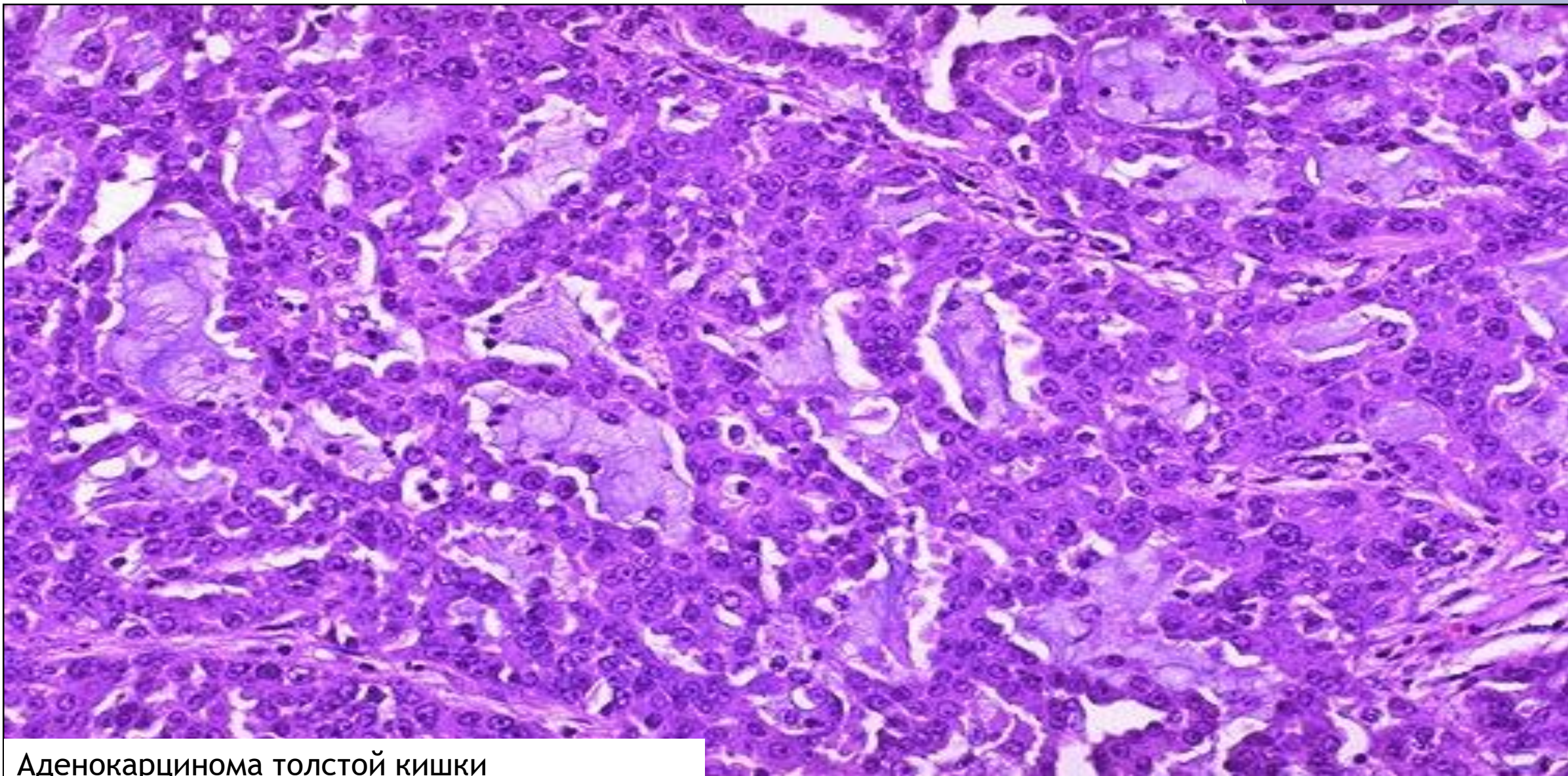

Аденокарцинома толстой кишки



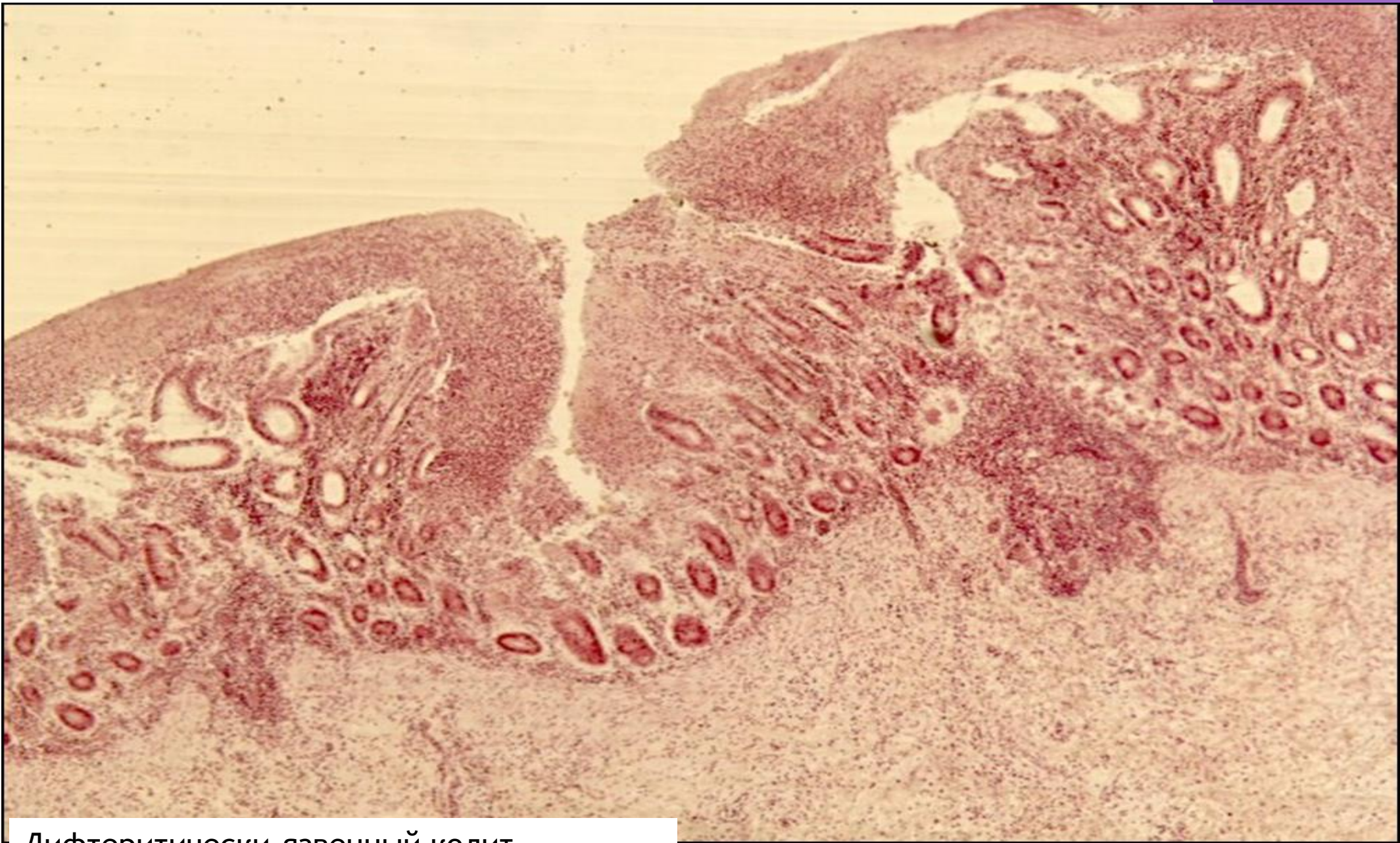

Дифтеритически-язвенный колит



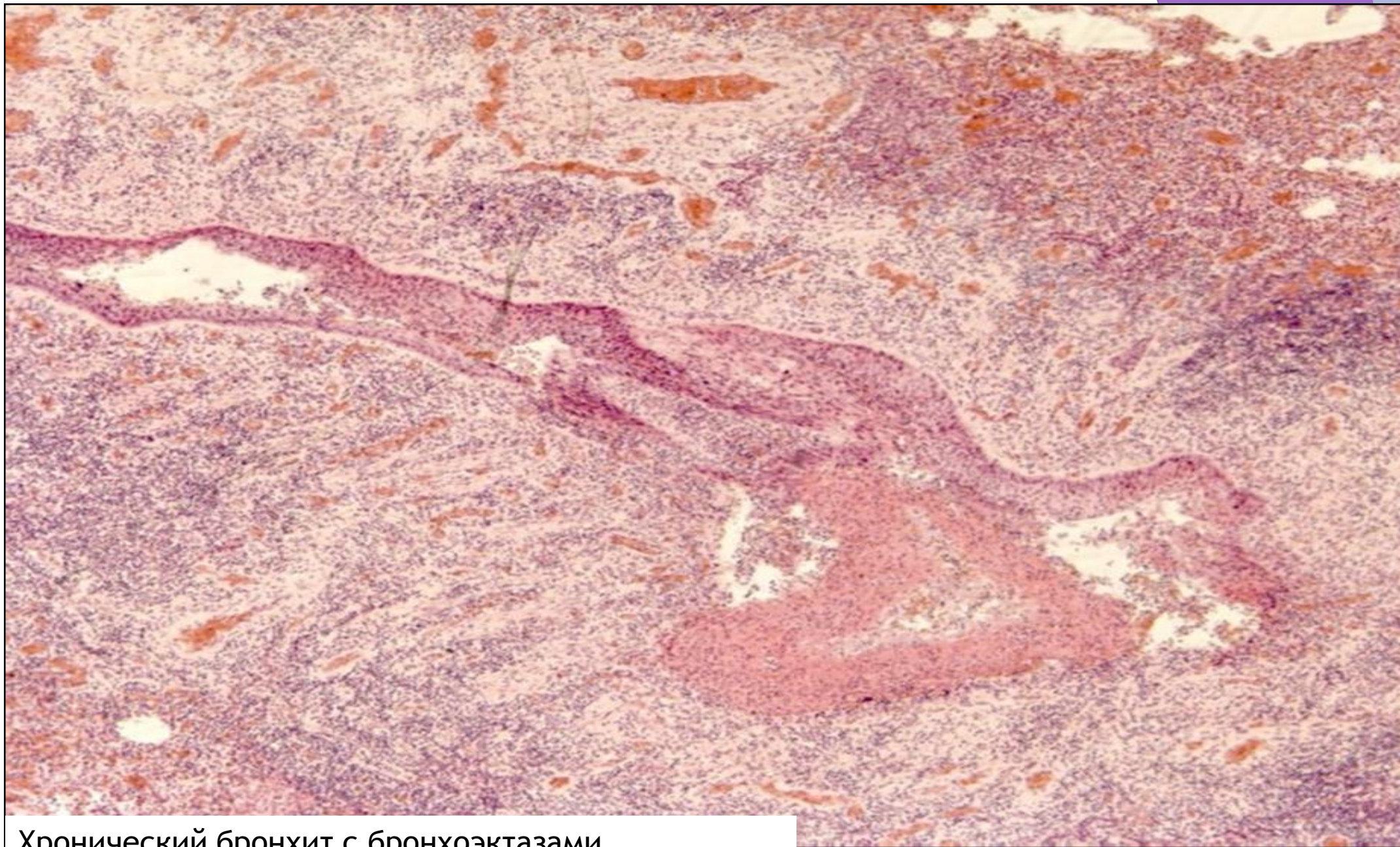

Хронический бронхит с бронхоэктазами



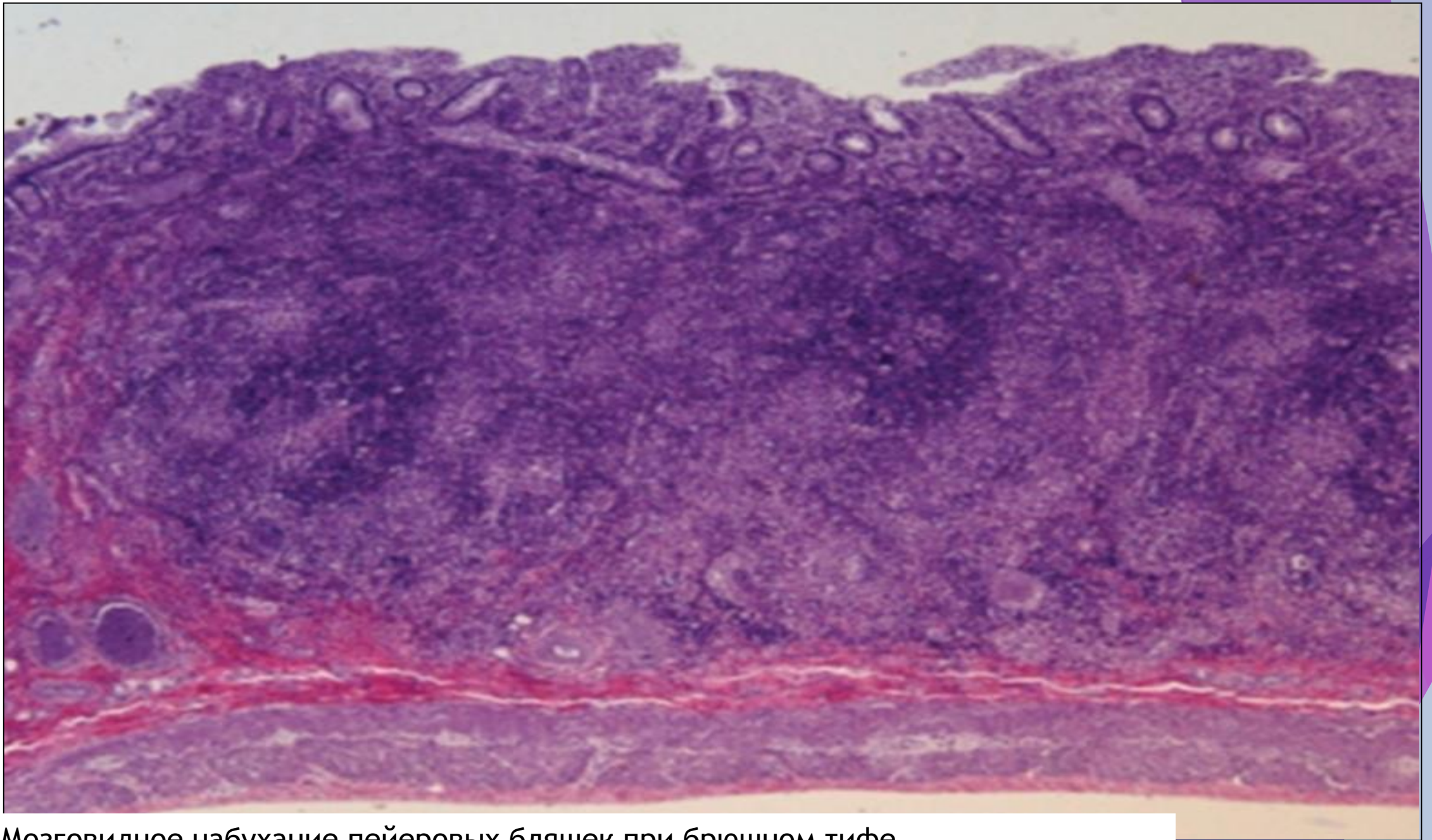

Мозговидное набухание пейеровых бляшек при брюшном тифе



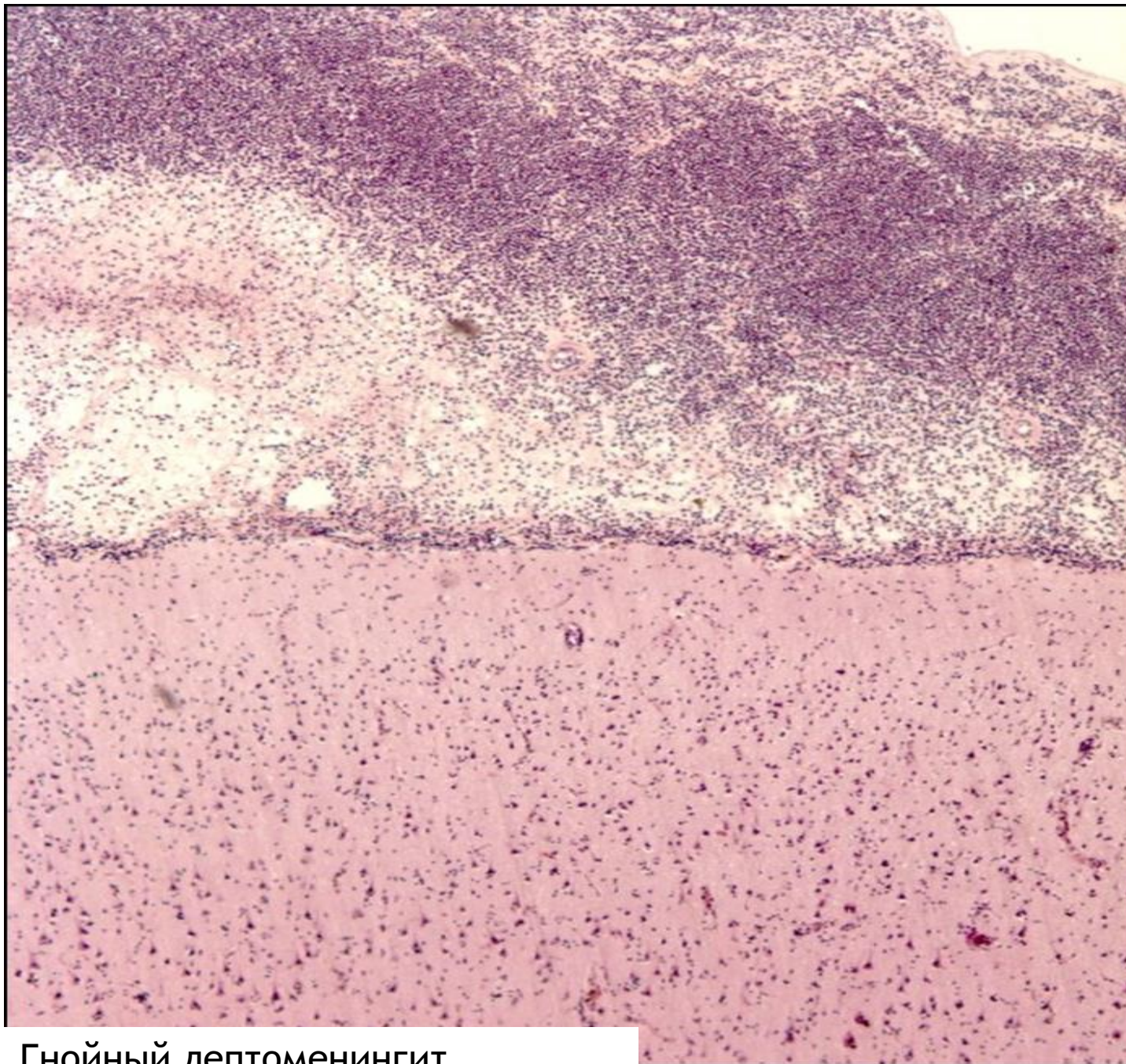

Гнойный лептоменингит



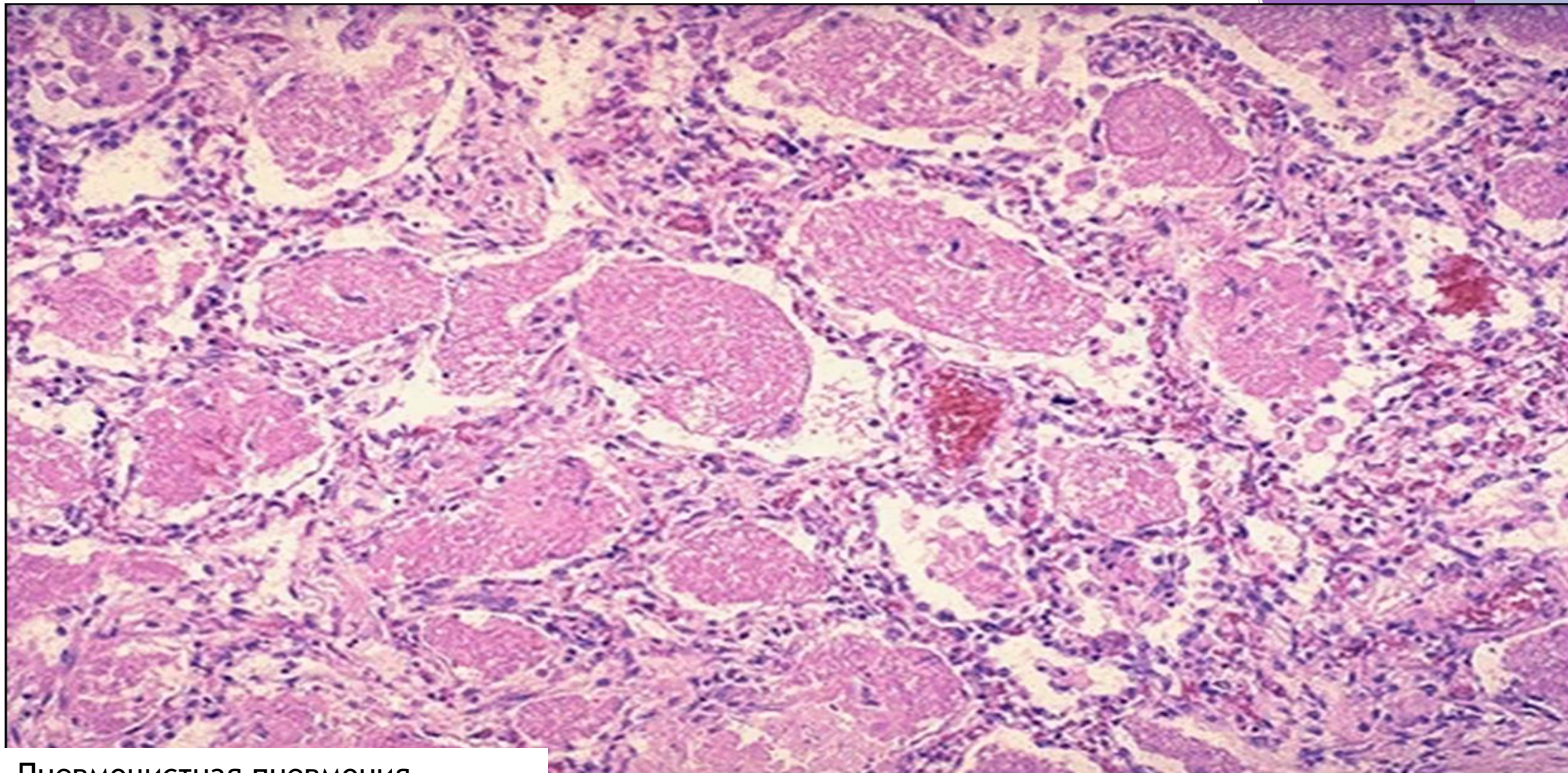

Пневмоцистная пневмония



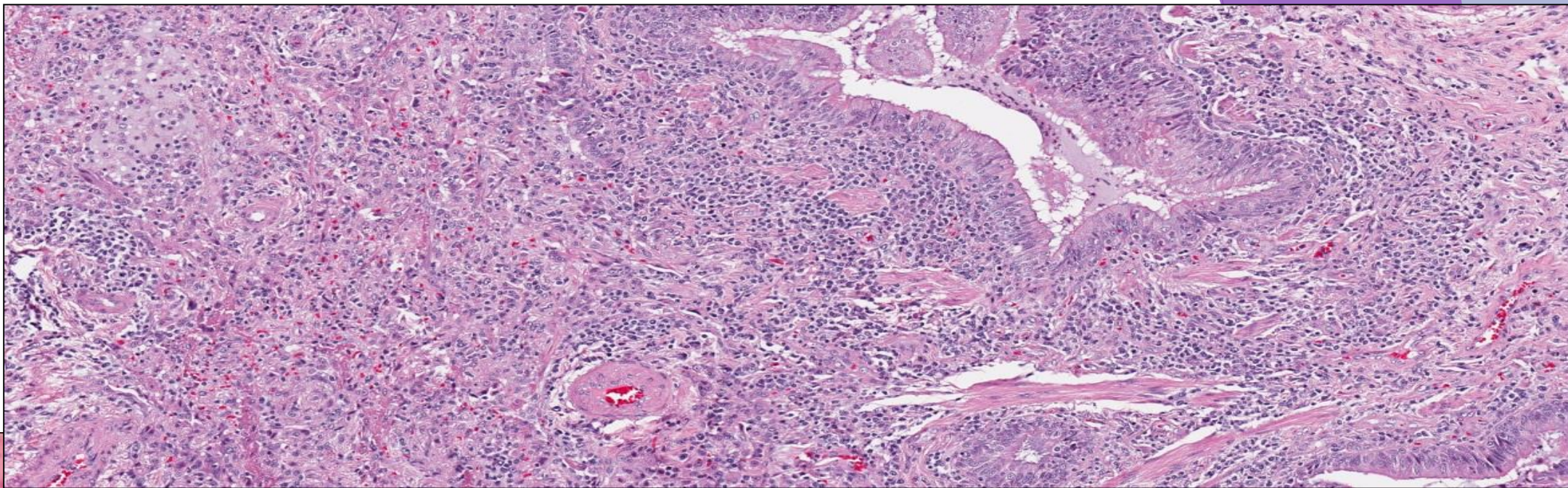

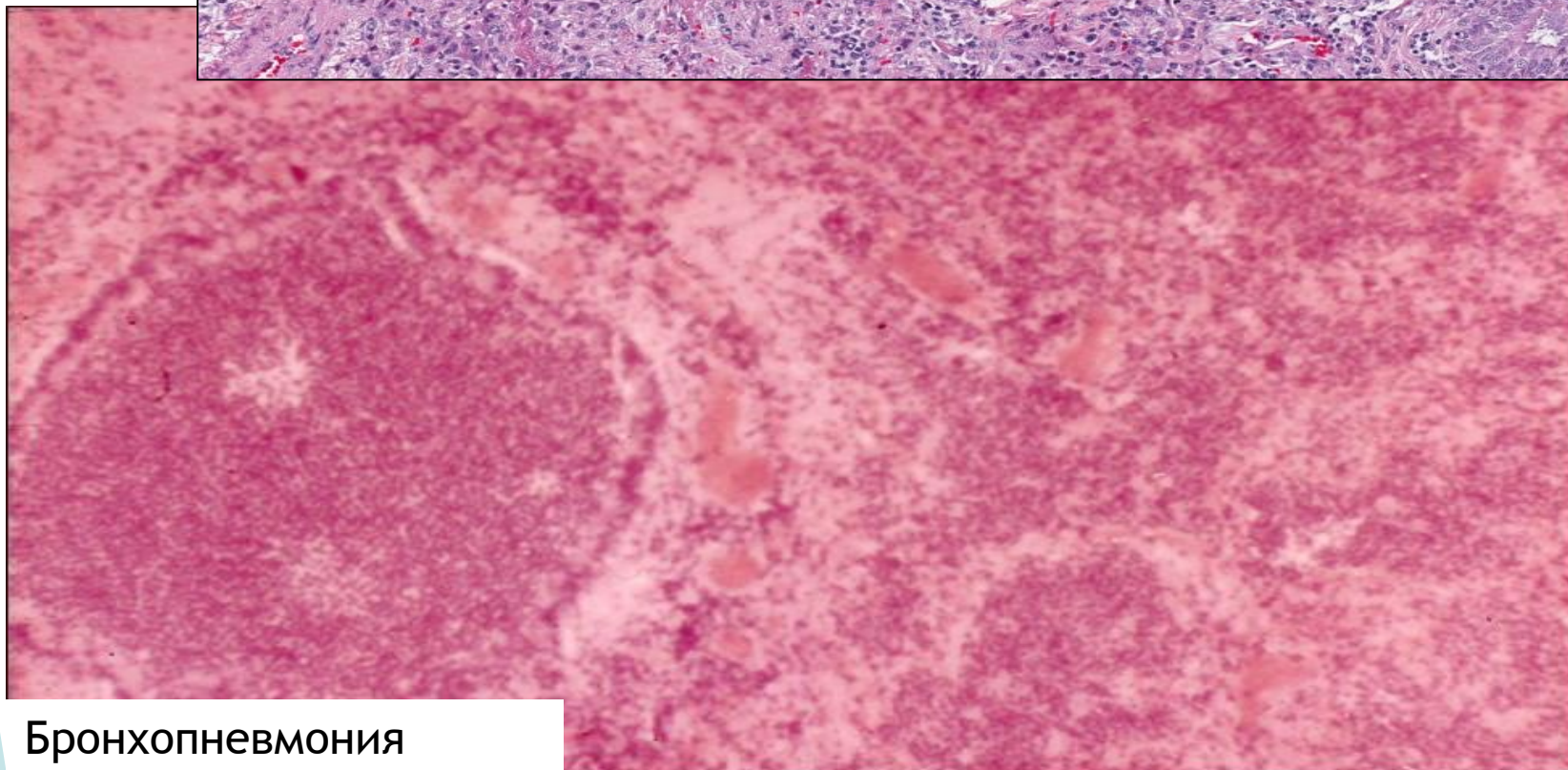

Бронхопневмония



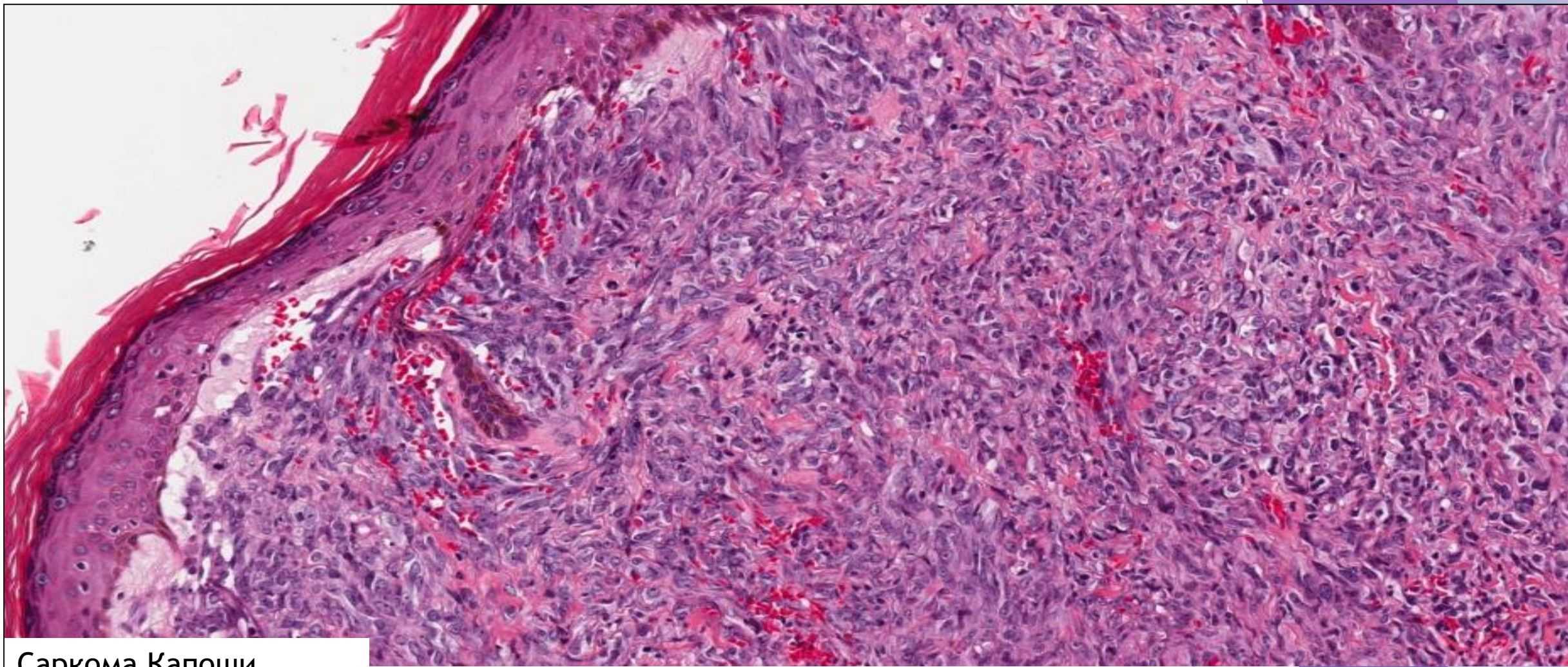

Саркома Капоши



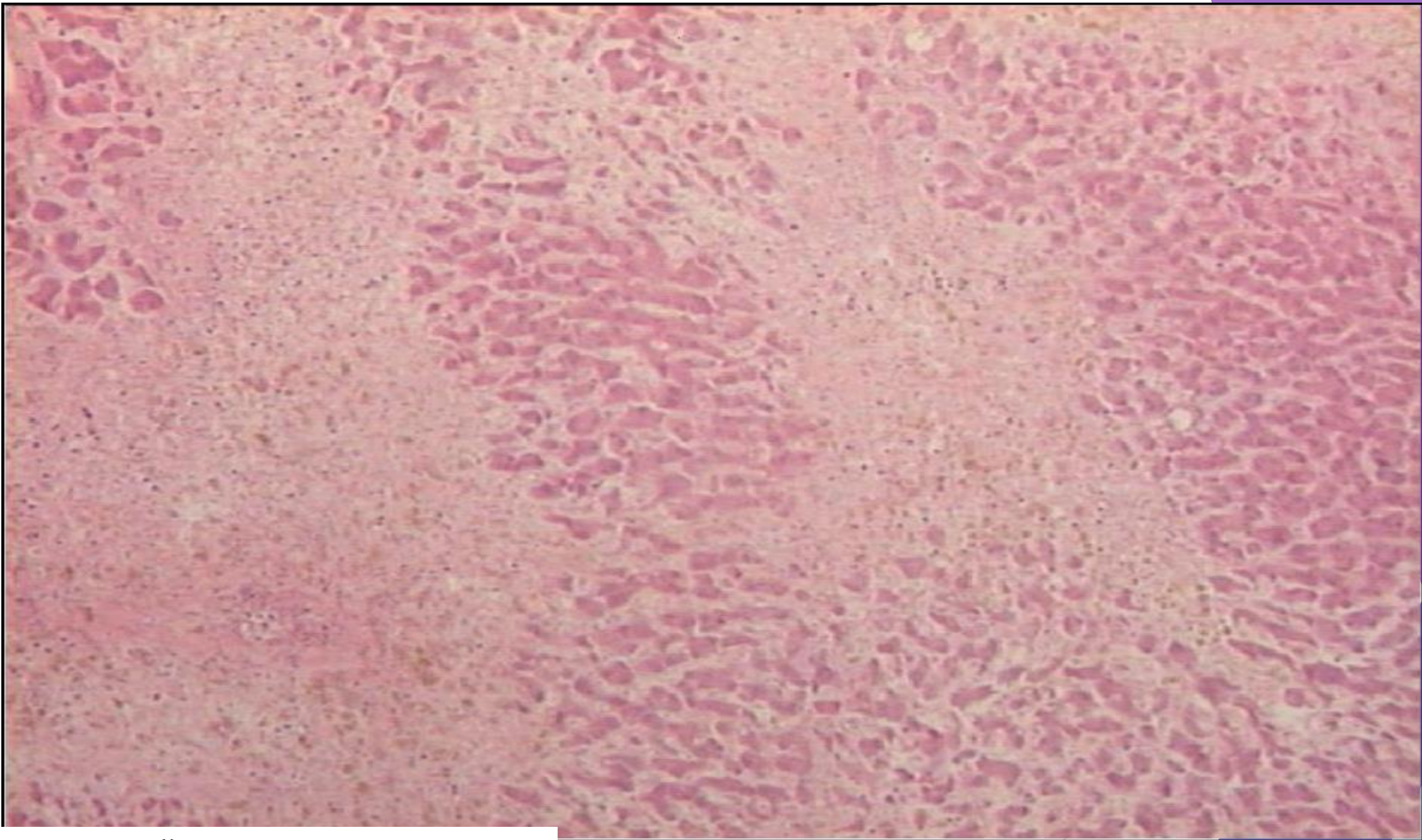

Массивный некроз печени



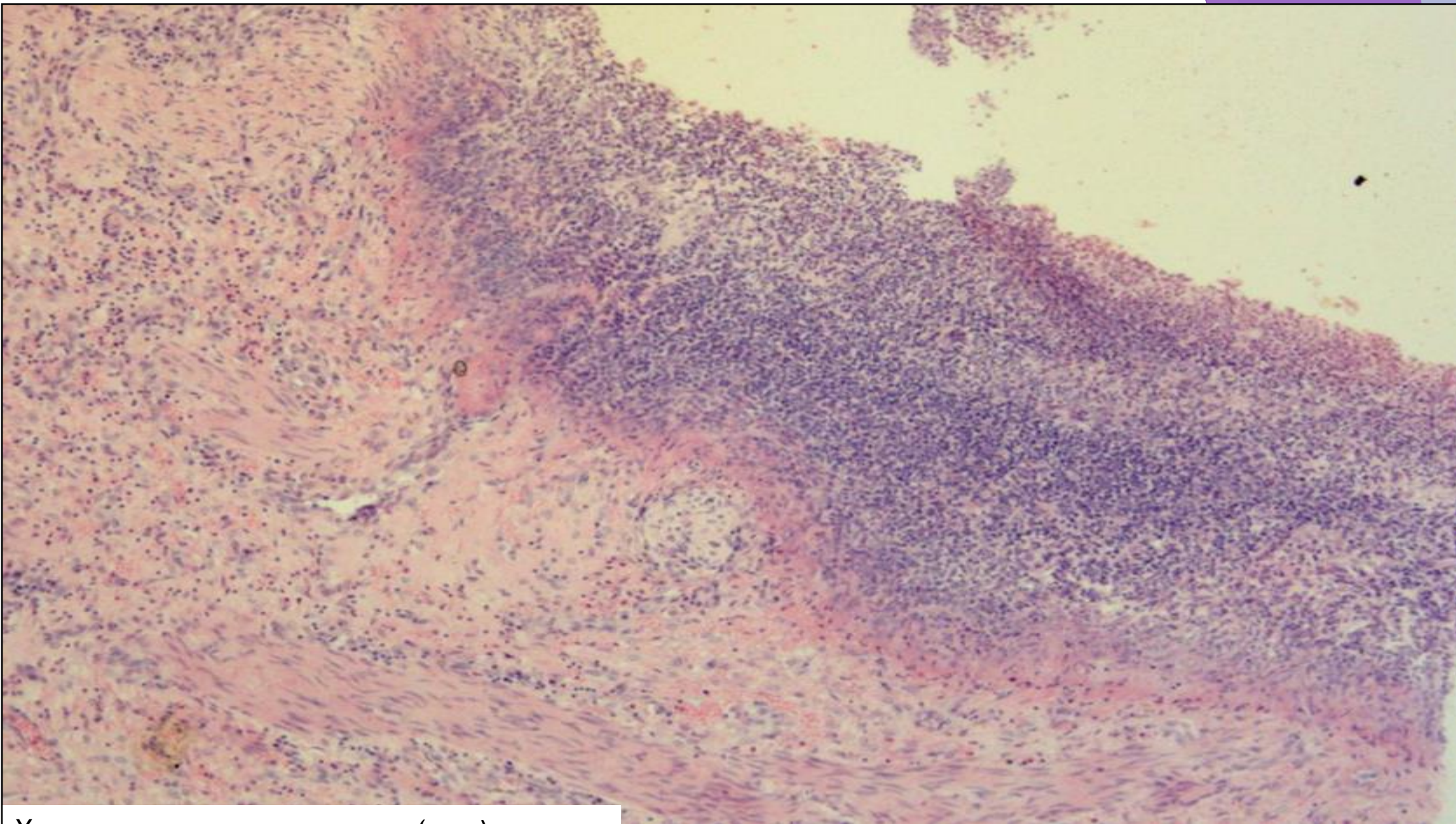

Хроническая язва желудка (дно)



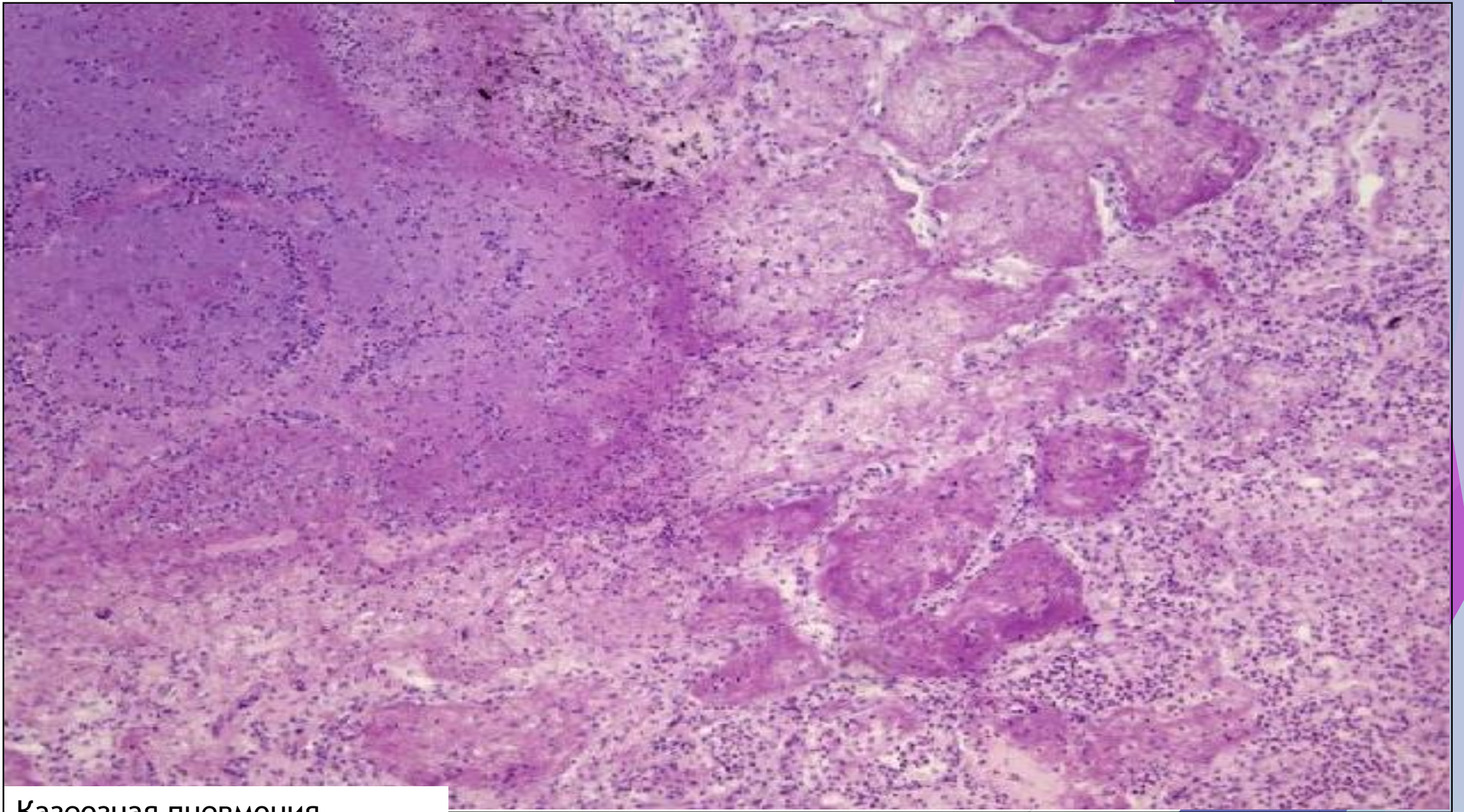

Казеозная пневмония