МАКРОСКОПИЧЕСКИЕ
ПРЕПАРАТЫ РУБЕЖНОГО
КОНТРОЛЯ
ПО 4 РАЗДЕЛУ



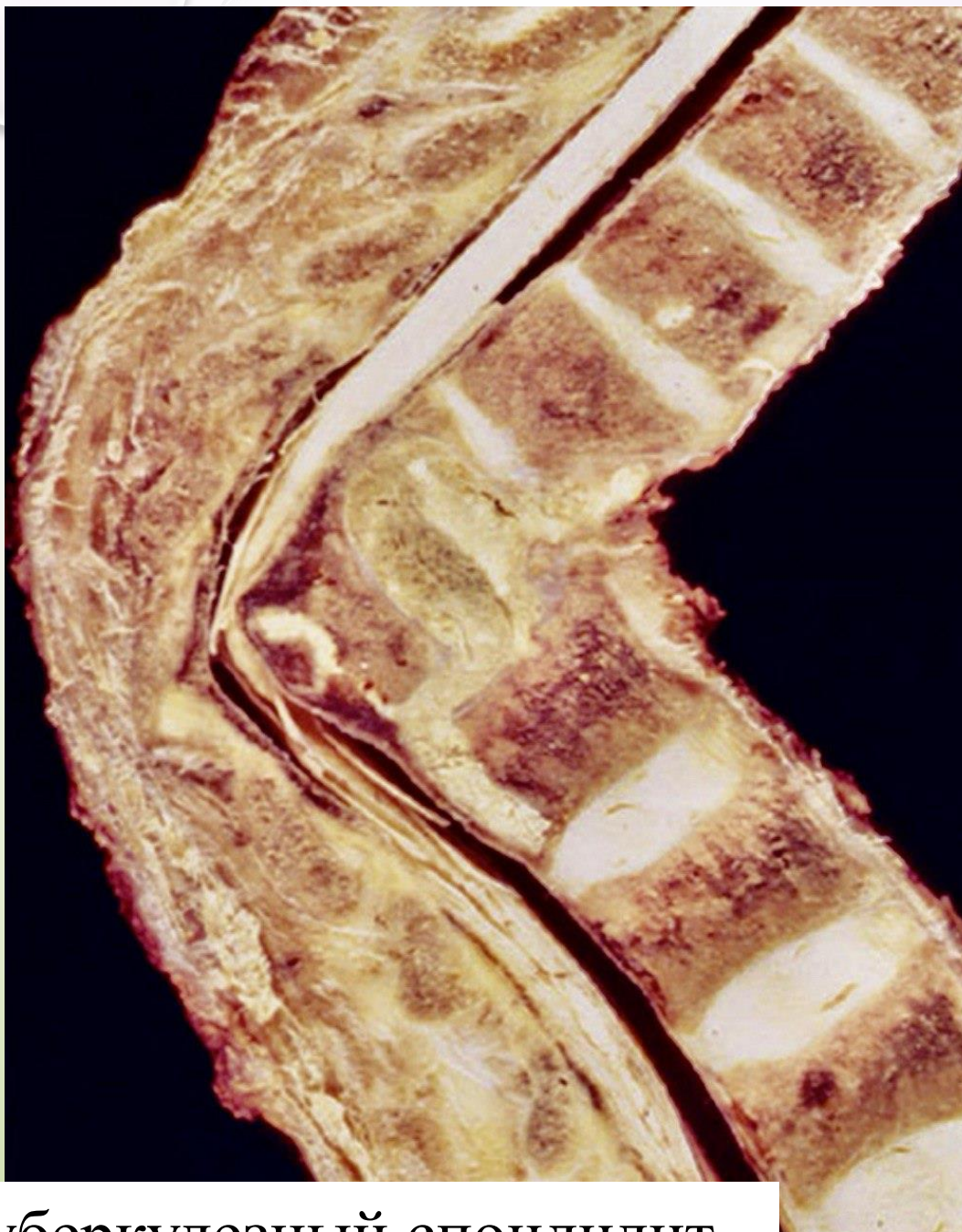

Туберкулезный спондилит



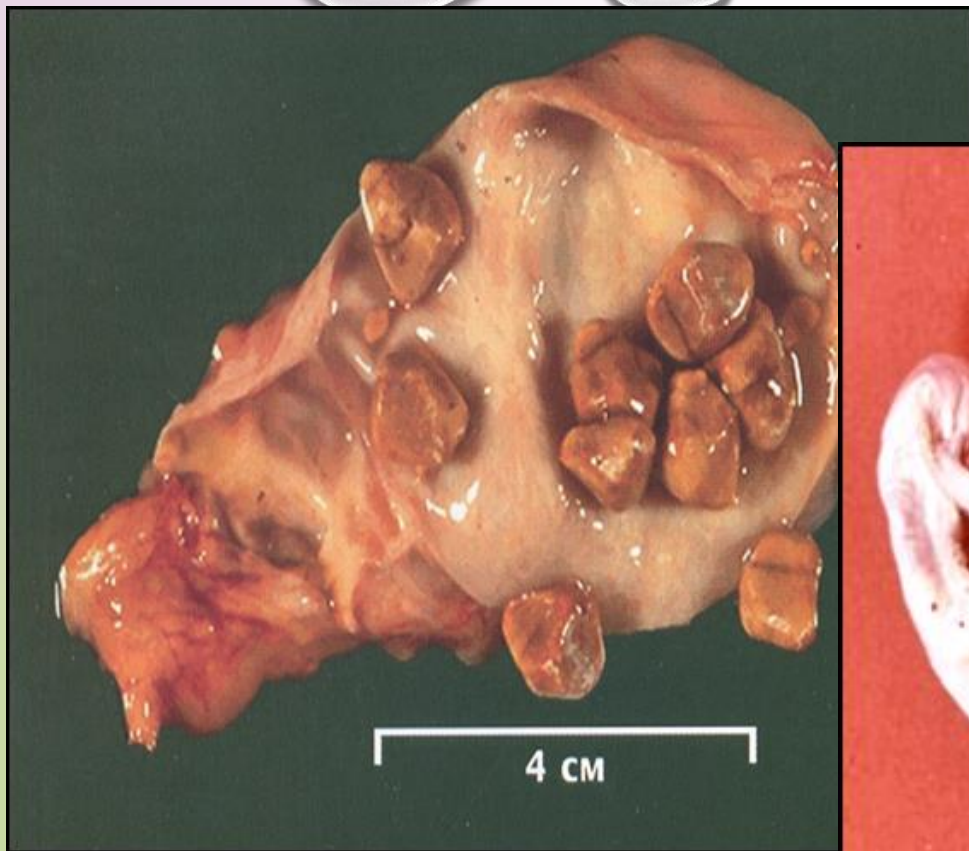

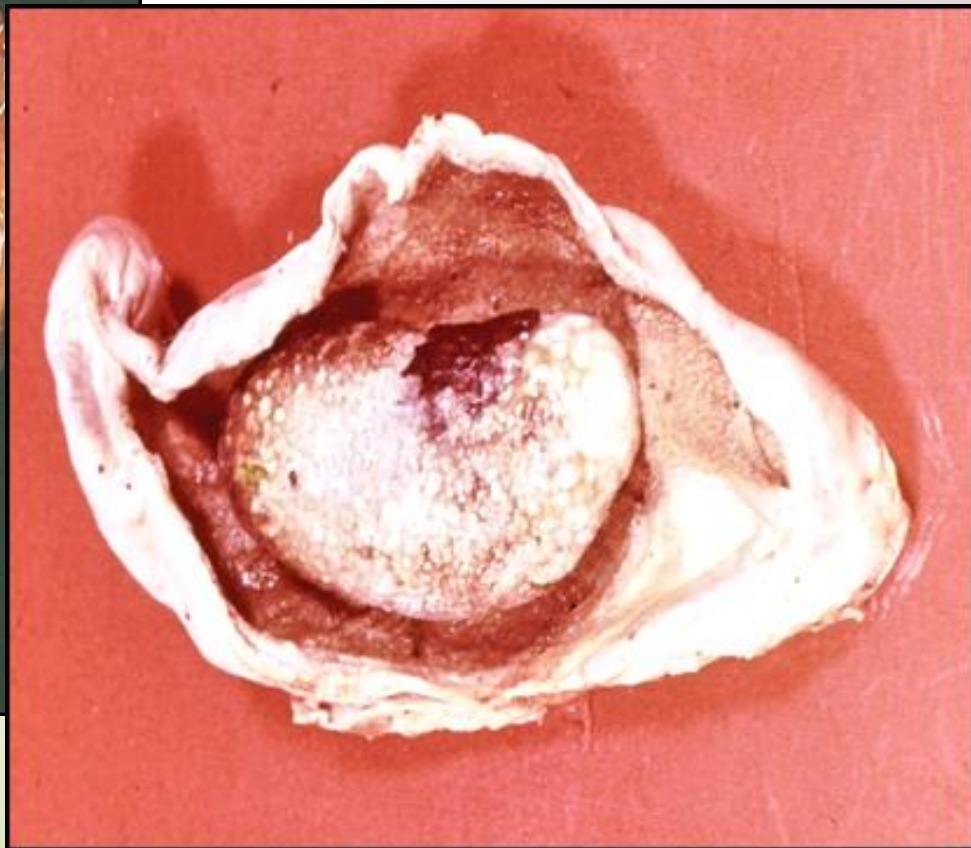

Калькулезный холецистит



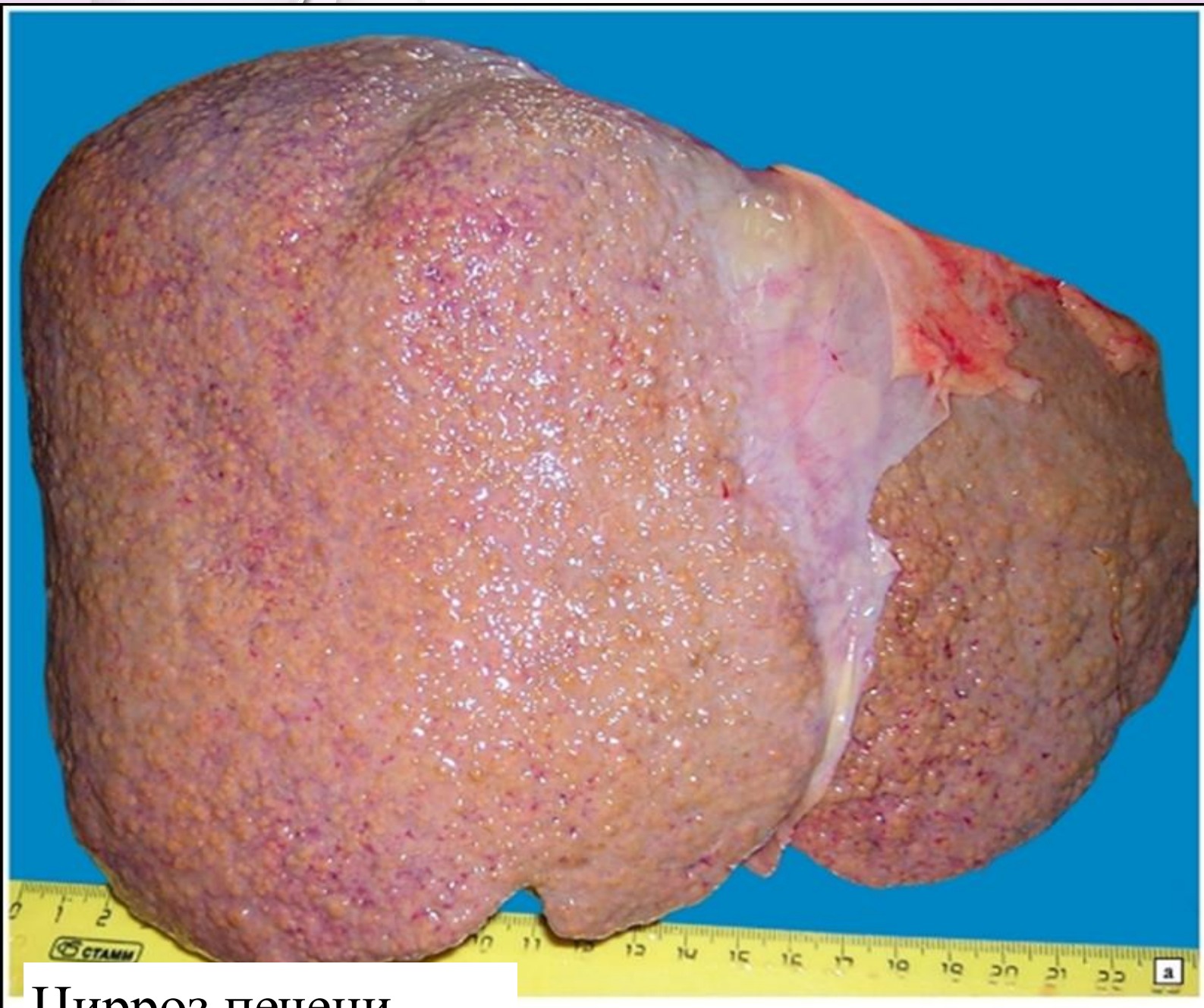

Цирроз печени



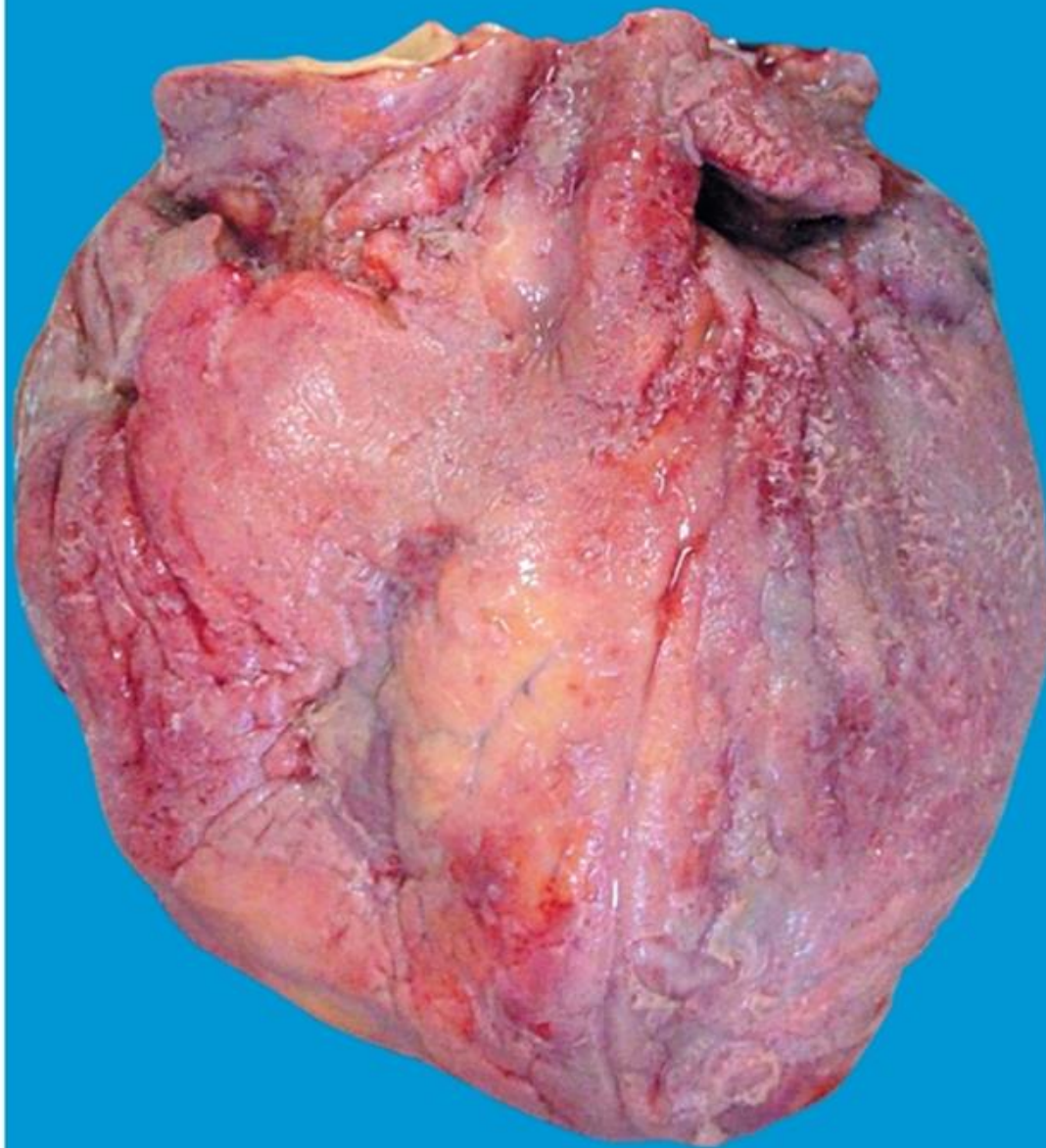

Фибринозный перикардит



Бронхоэктазы



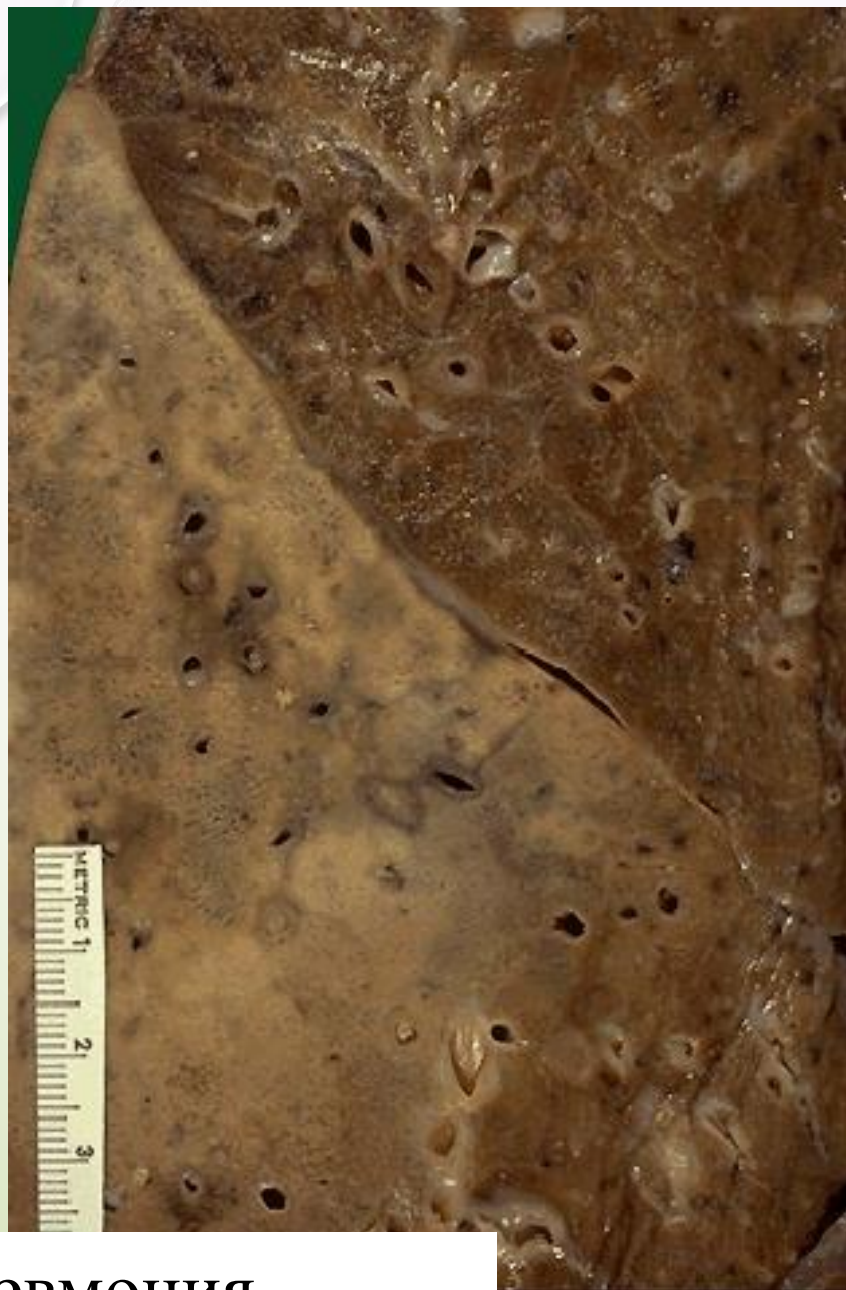

Крупозная пневмония



Бронхопневмония



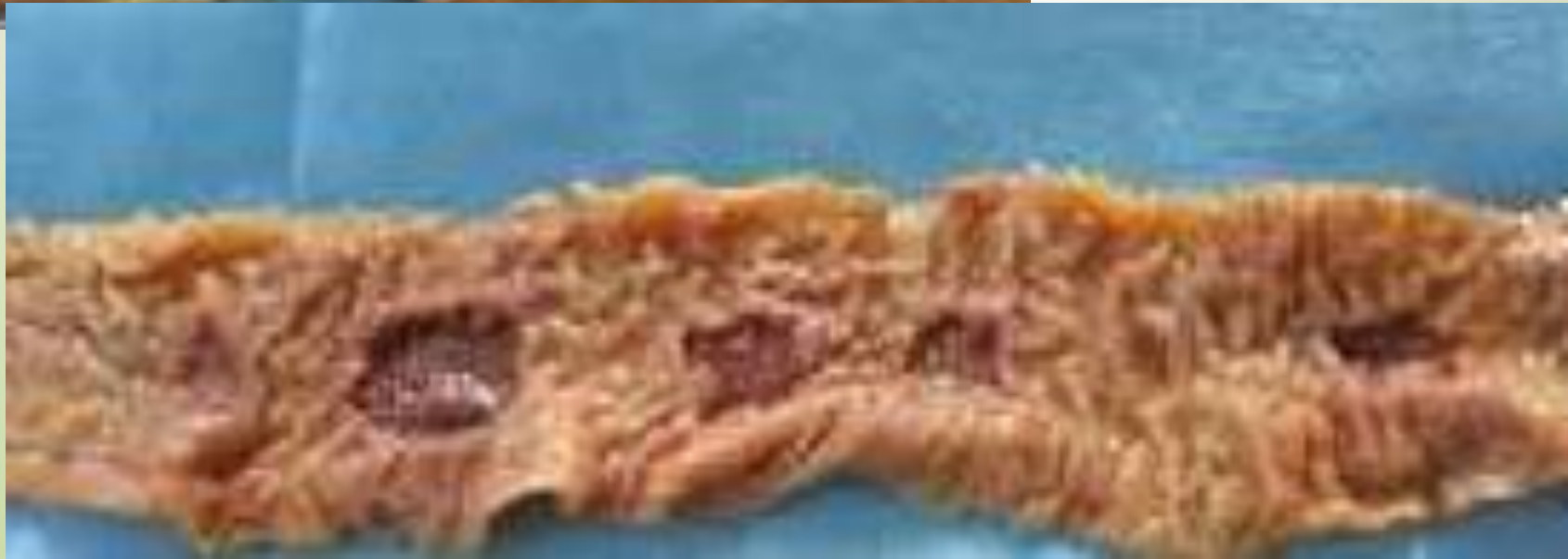

Изменения пейеровых бляшек при брюшном тифе



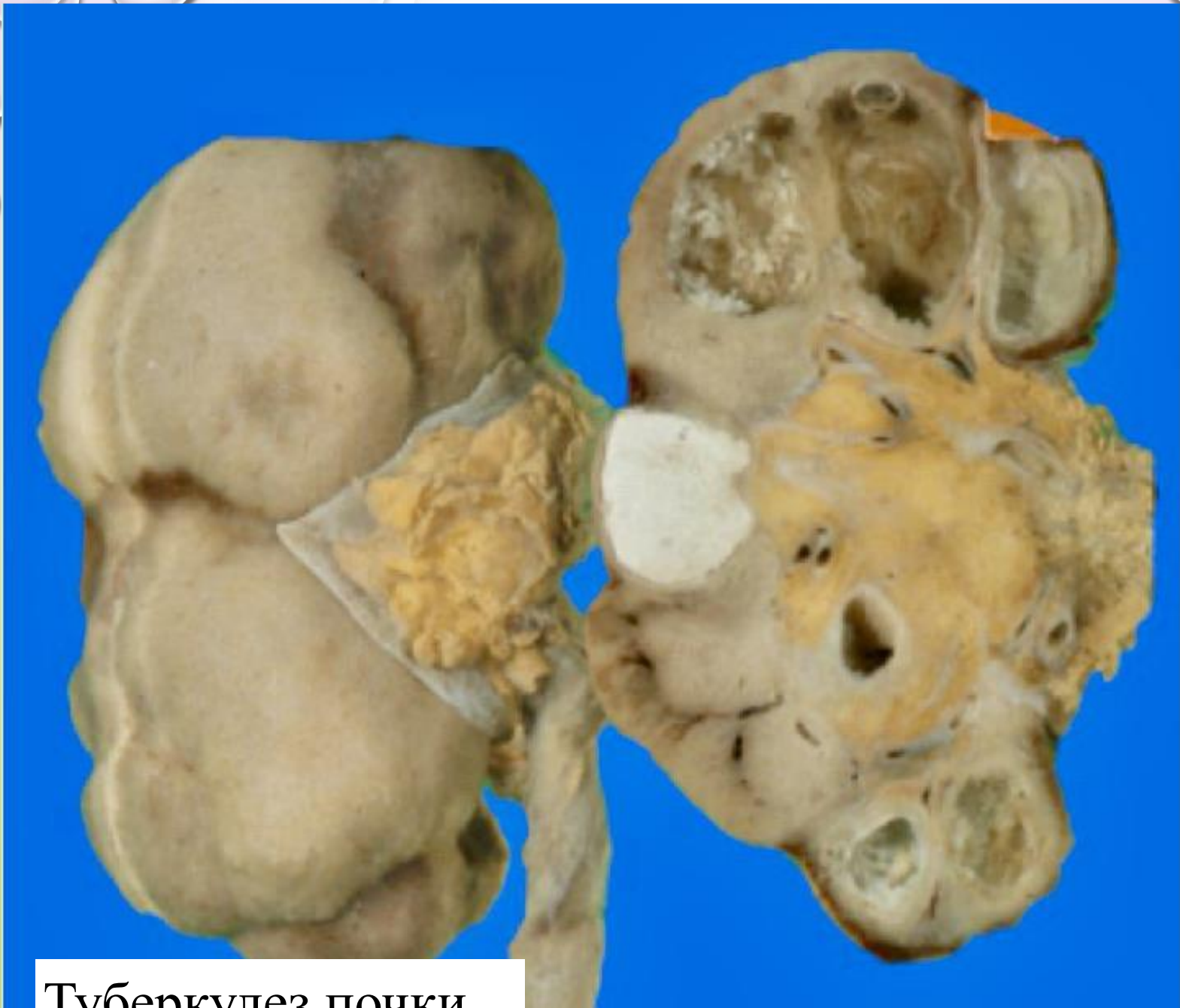

Туберкулез почки



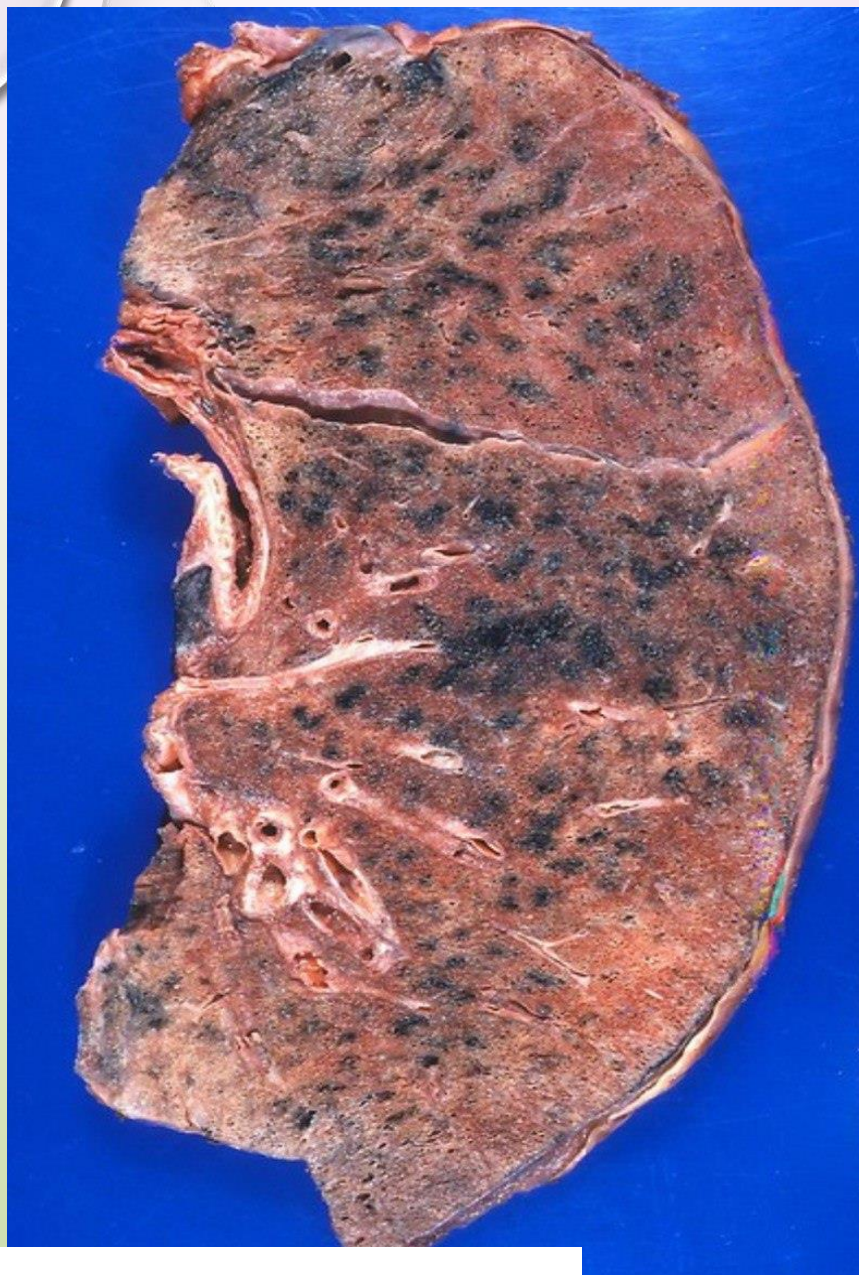

Антракоз легких



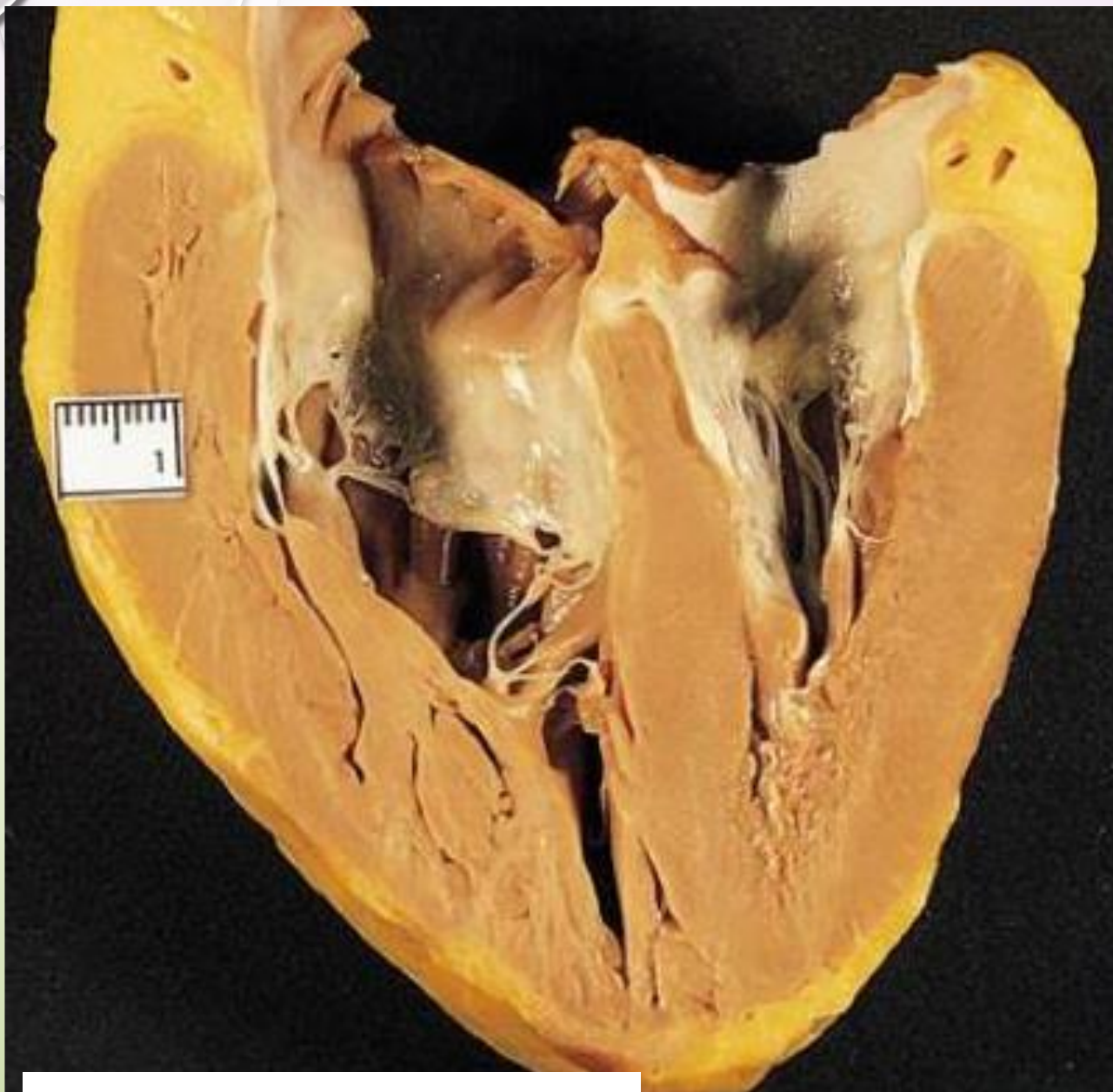

«Легочное сердце»



Фибринозный колит



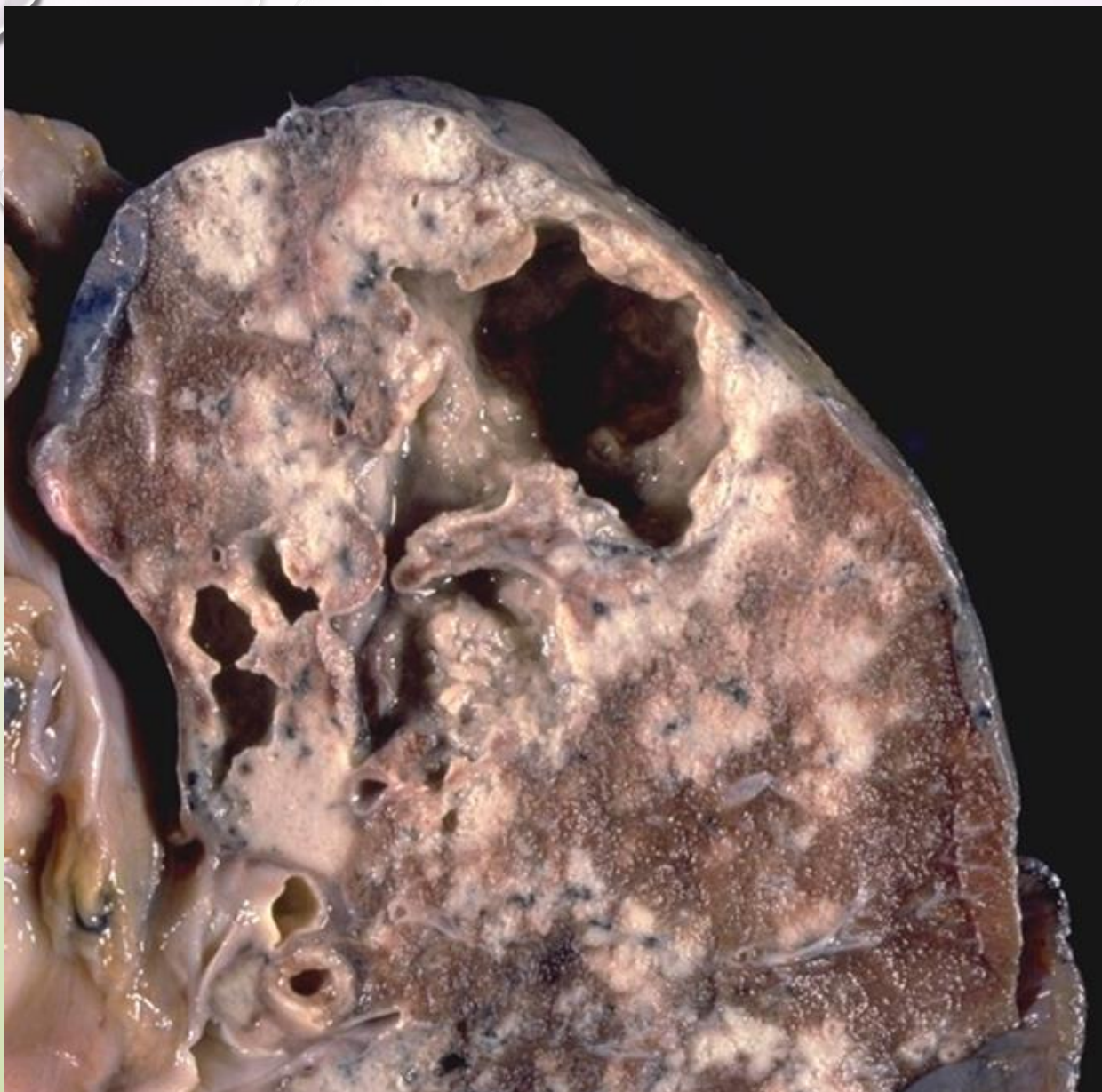

Фиброзно-кавернозный туберкулез легких



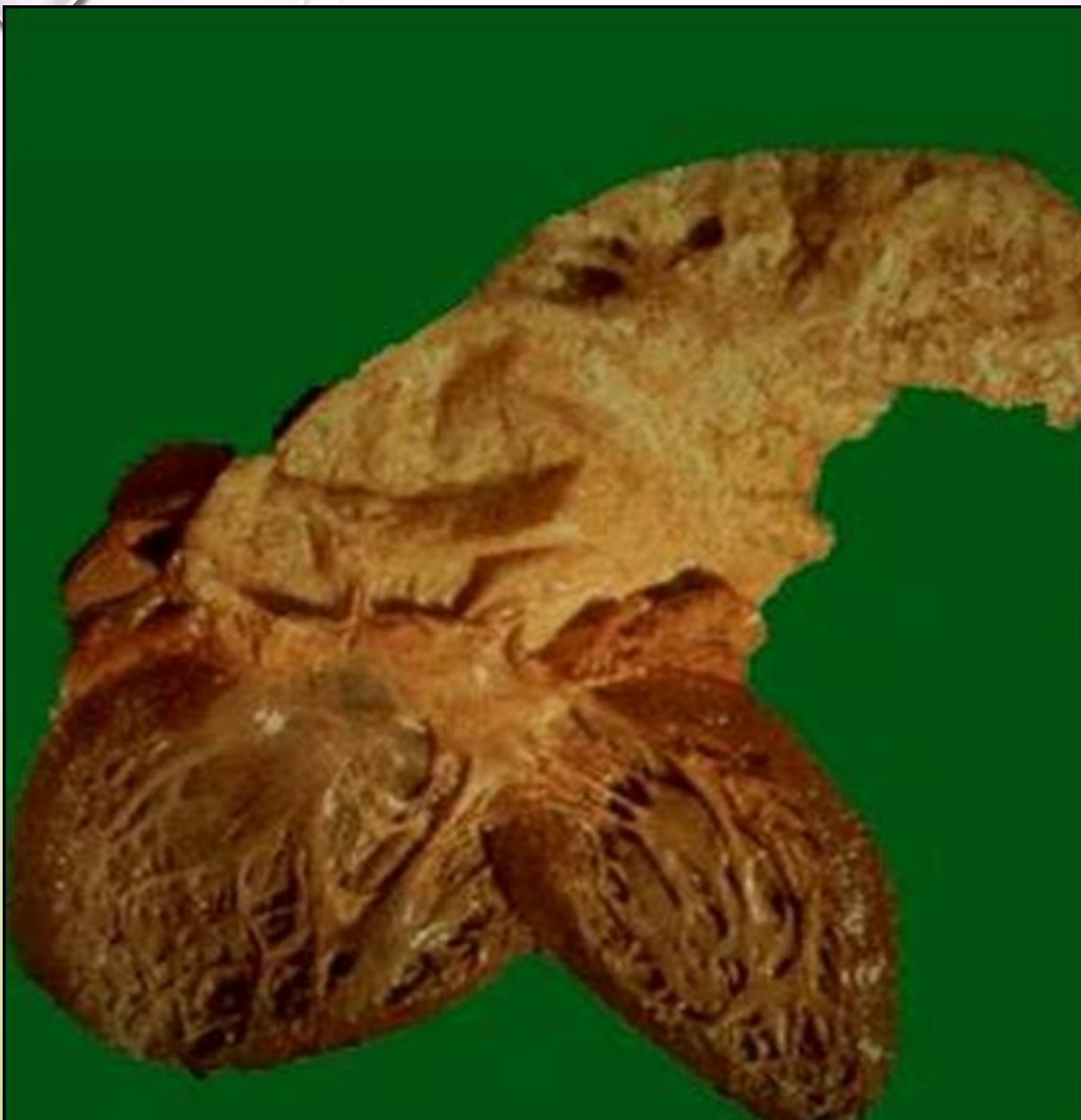

Аневризма восходящего отдела аорты



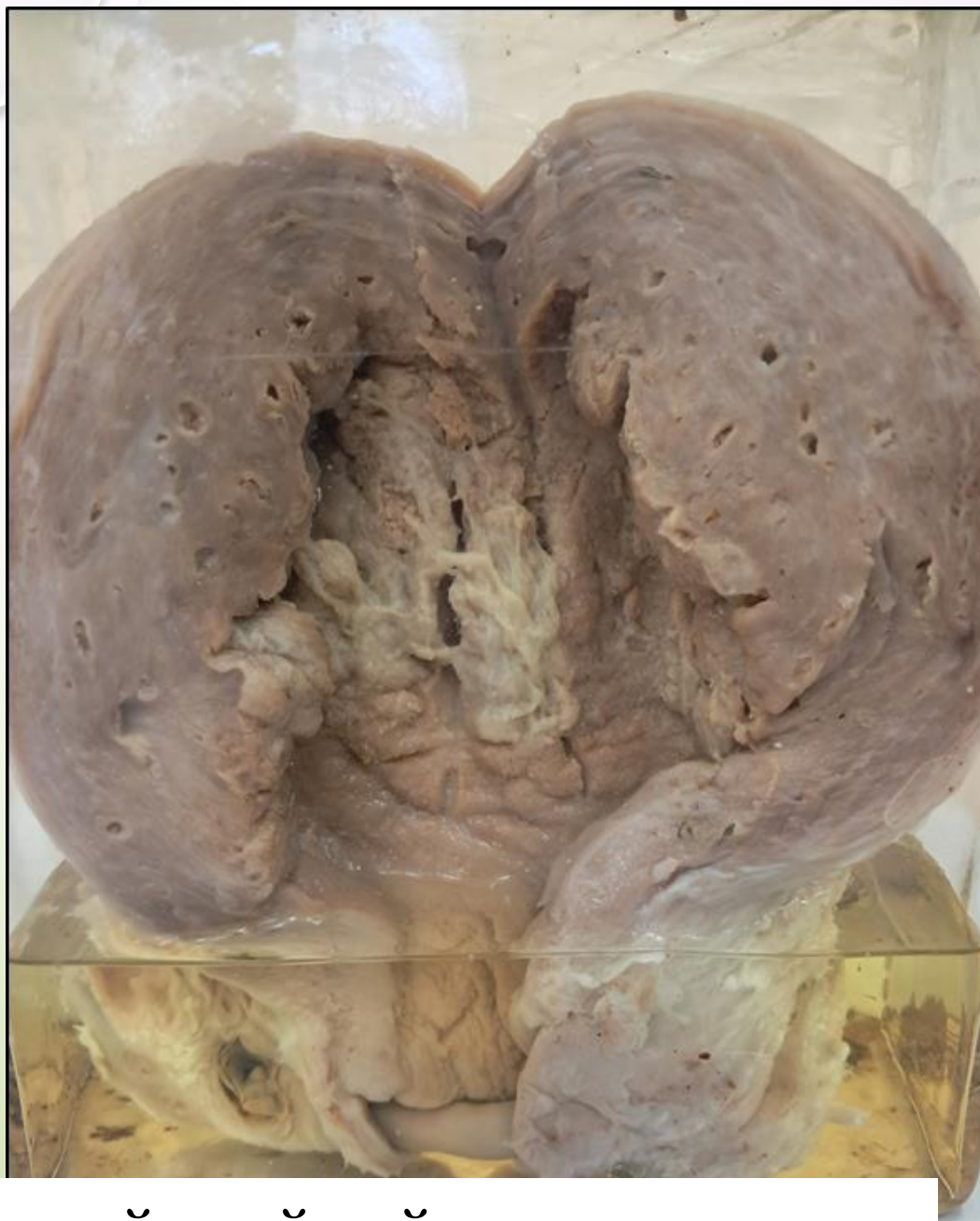

Послеродовый гнойный эндометрит



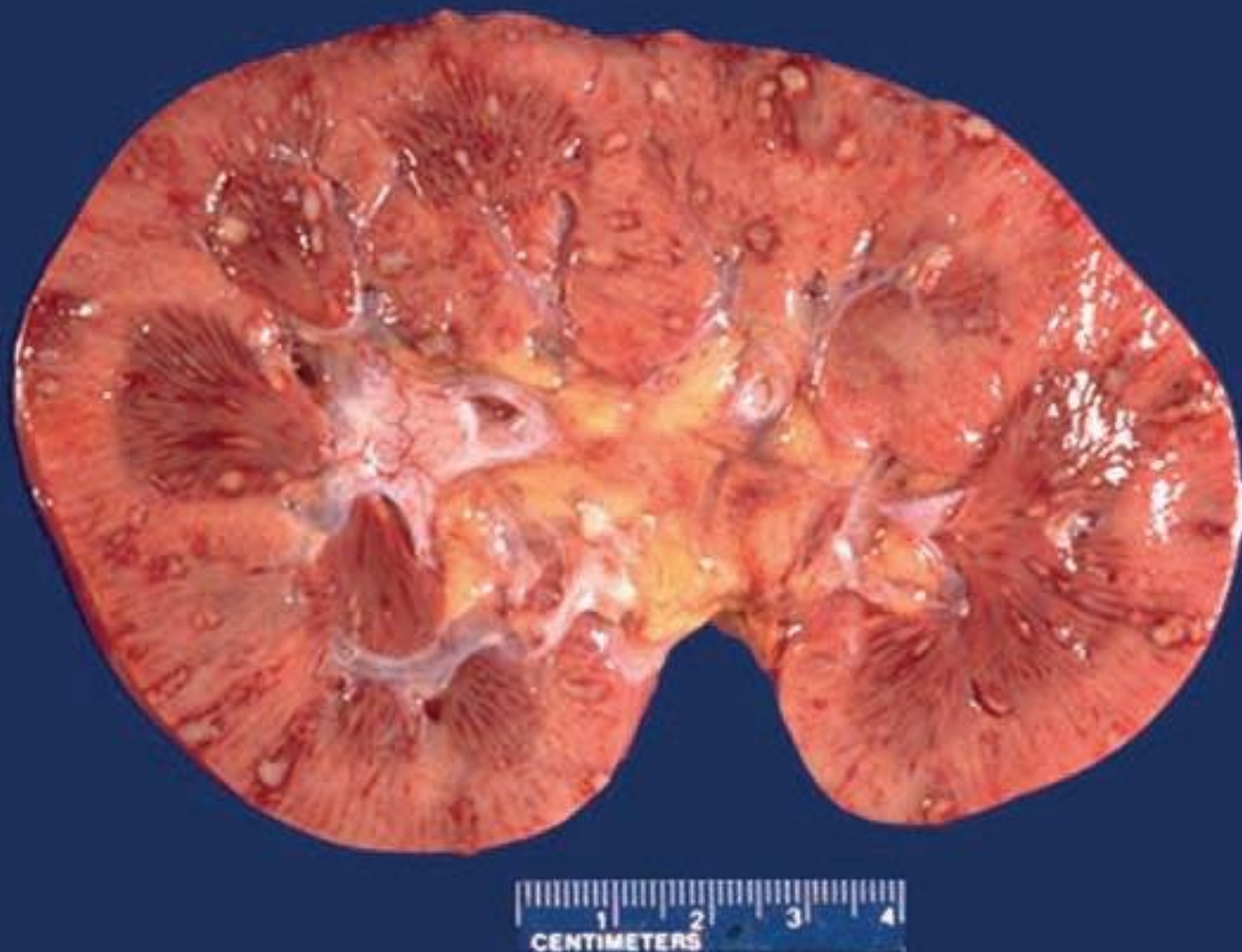

Апостематозный нефрит



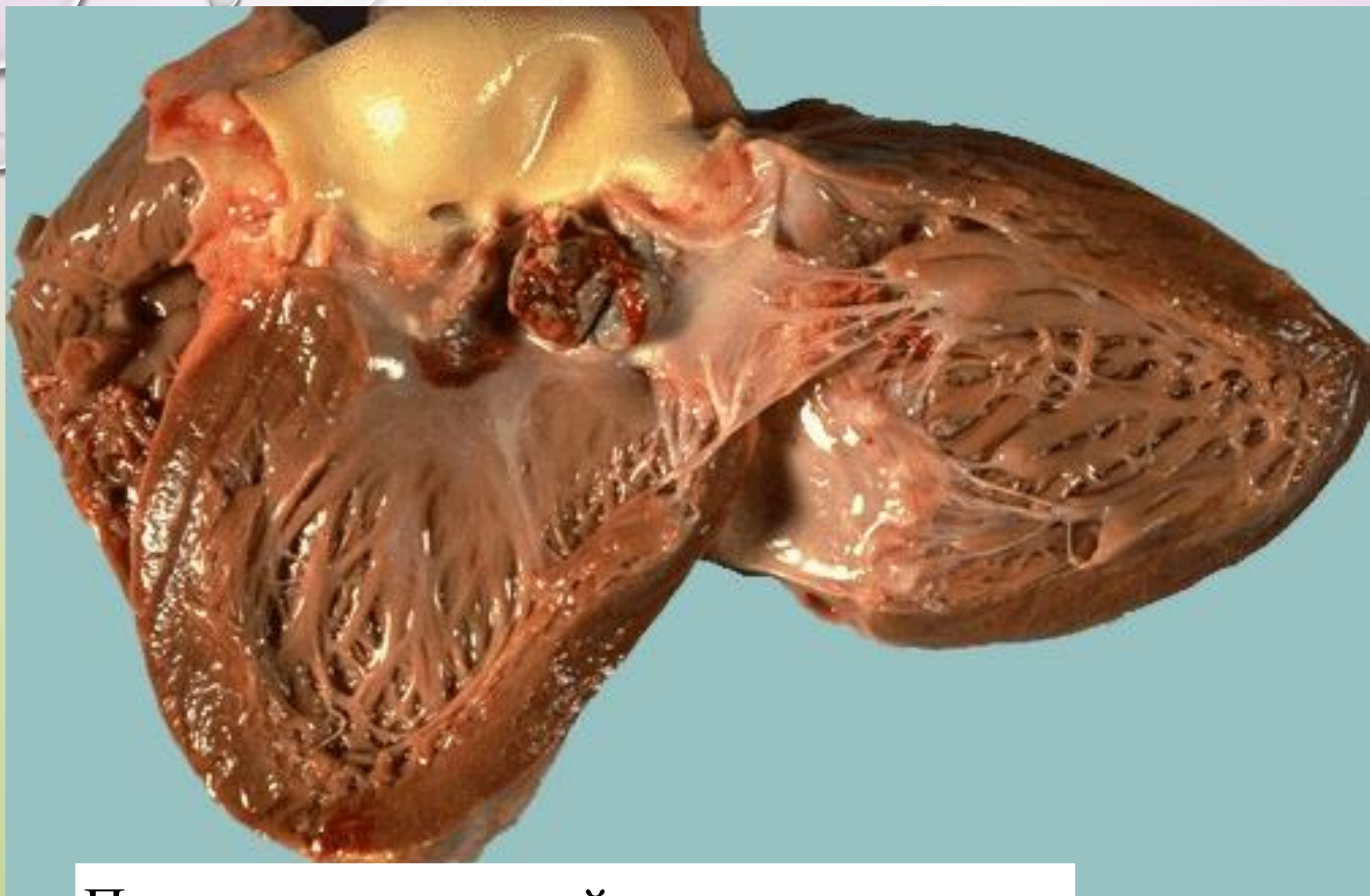

Полипозно-язвенный эндокардит



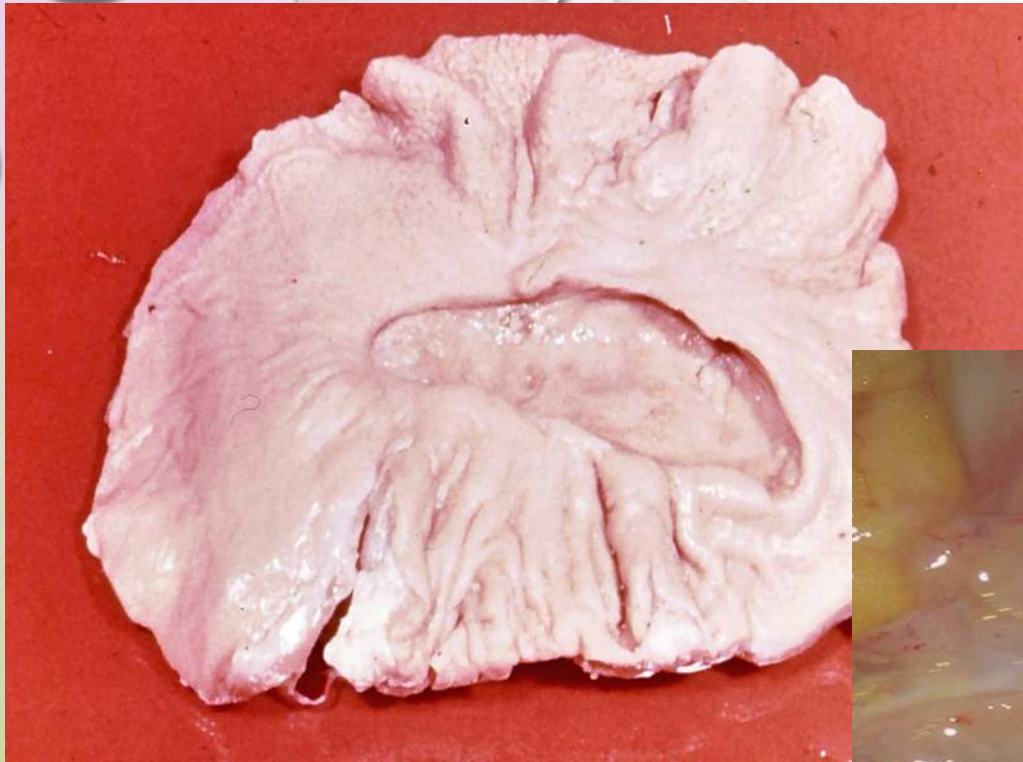

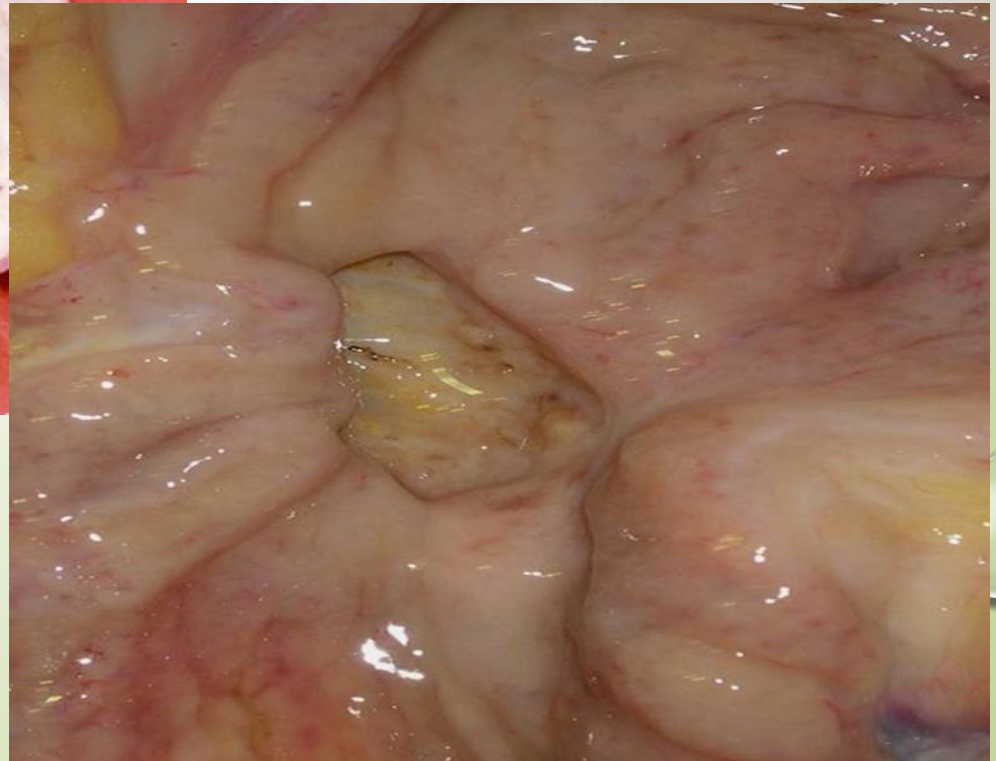

Хроническая язва желудка



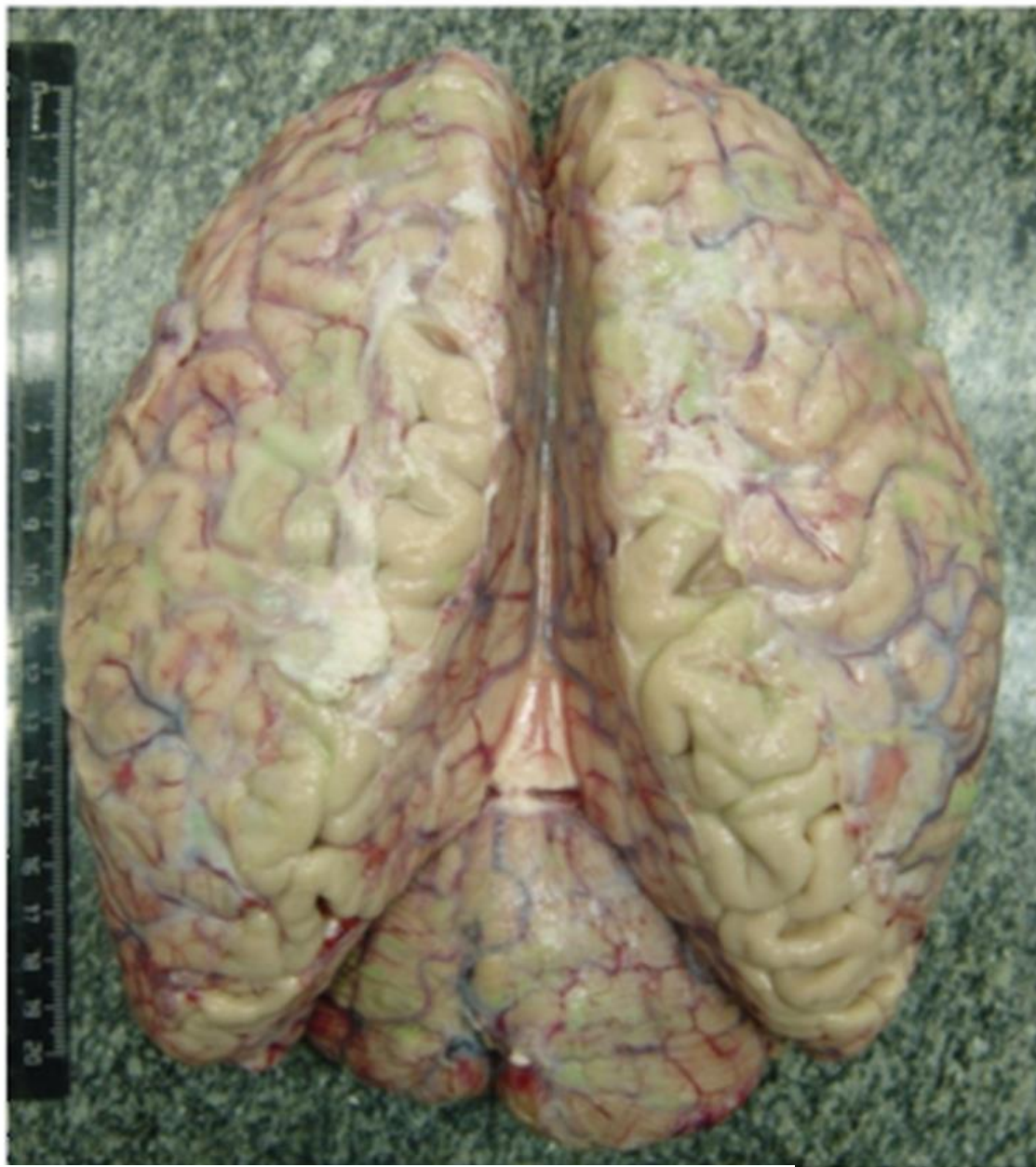

Гнойный лептоменингит



Абсцесс печени



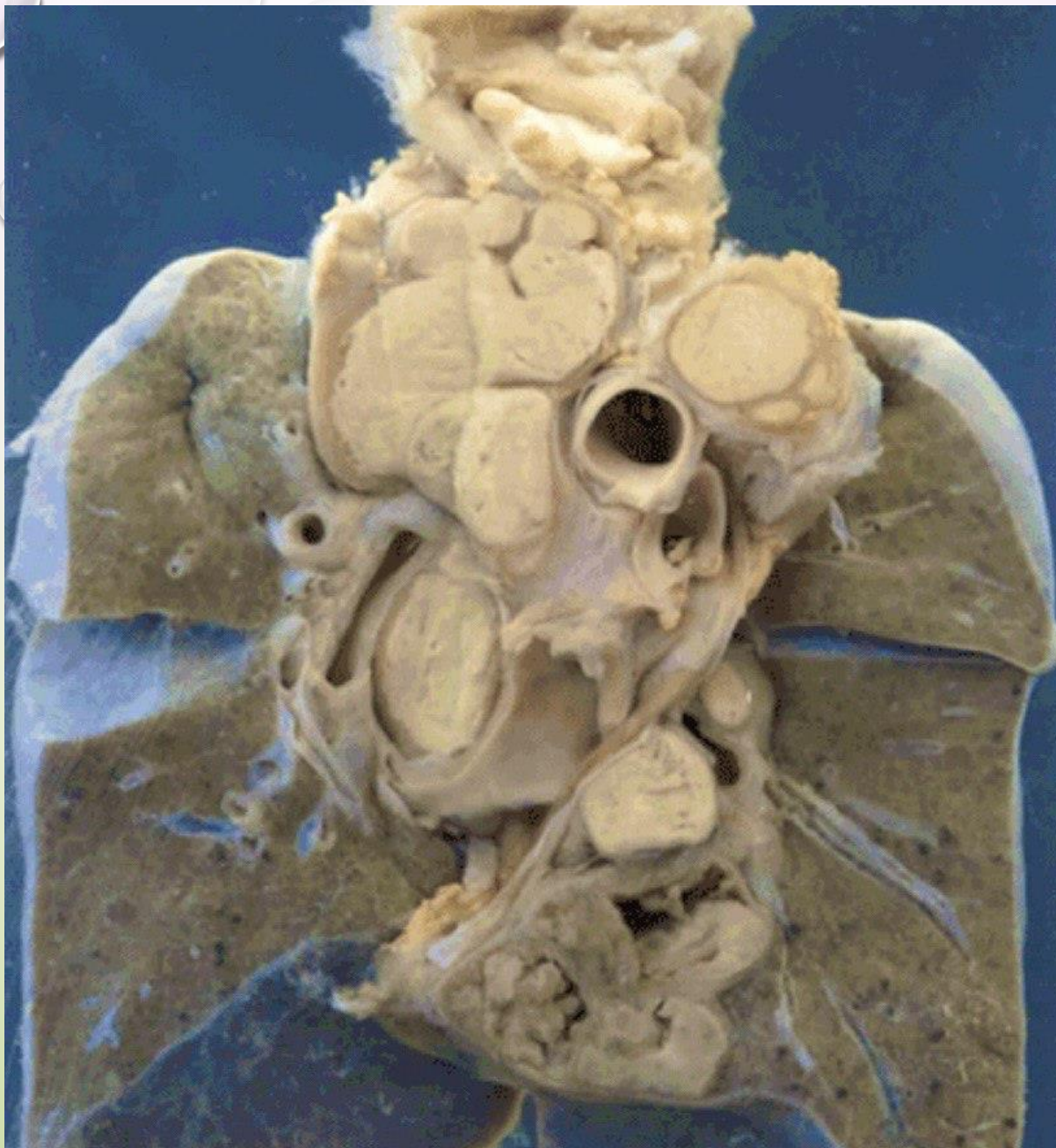

Первичный туберкулез, лимфогенная генерализация



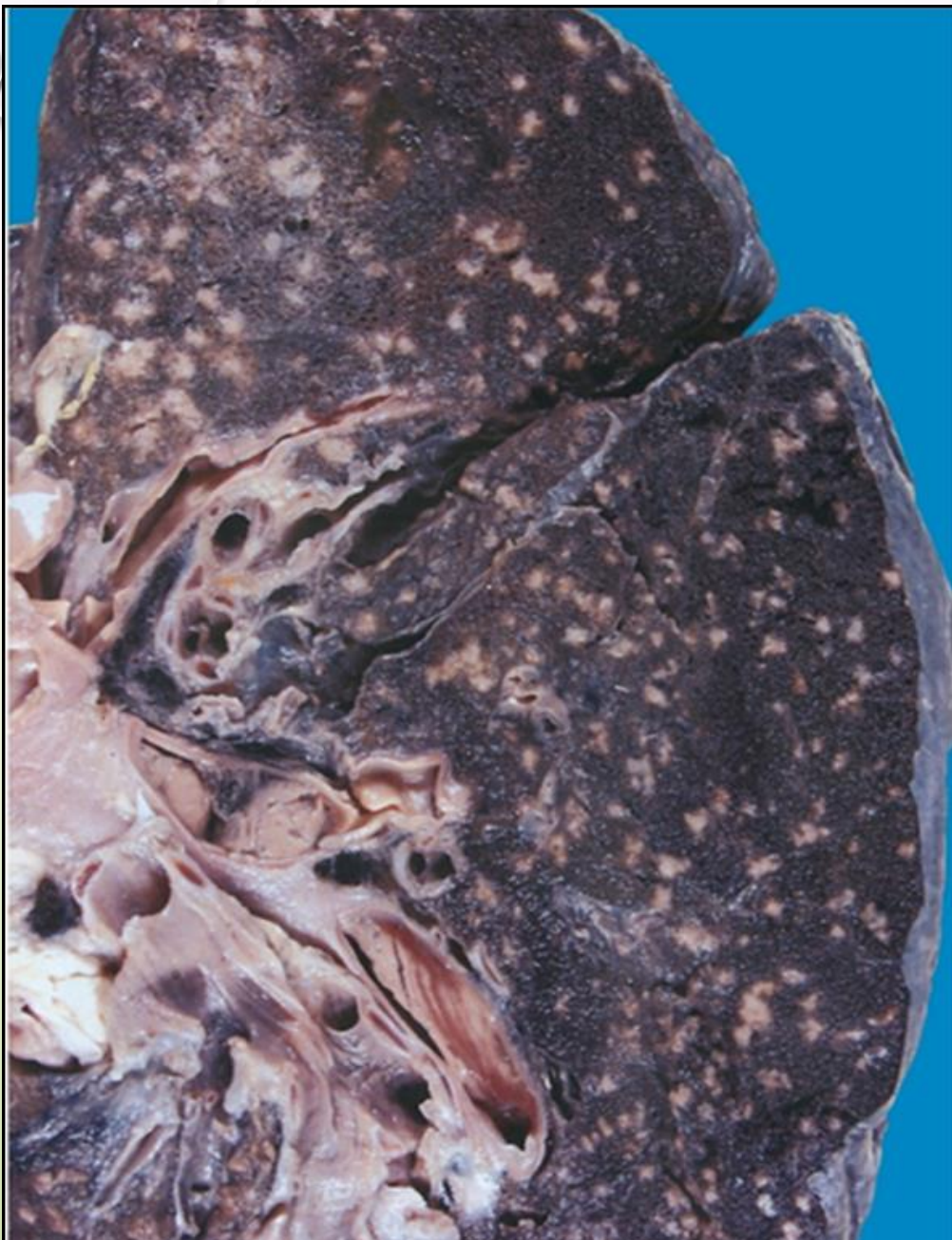

Милиарный туберкулез легких



Жировой гепатоз