Микроскопические препараты рубежного контроля по четвертому разделу



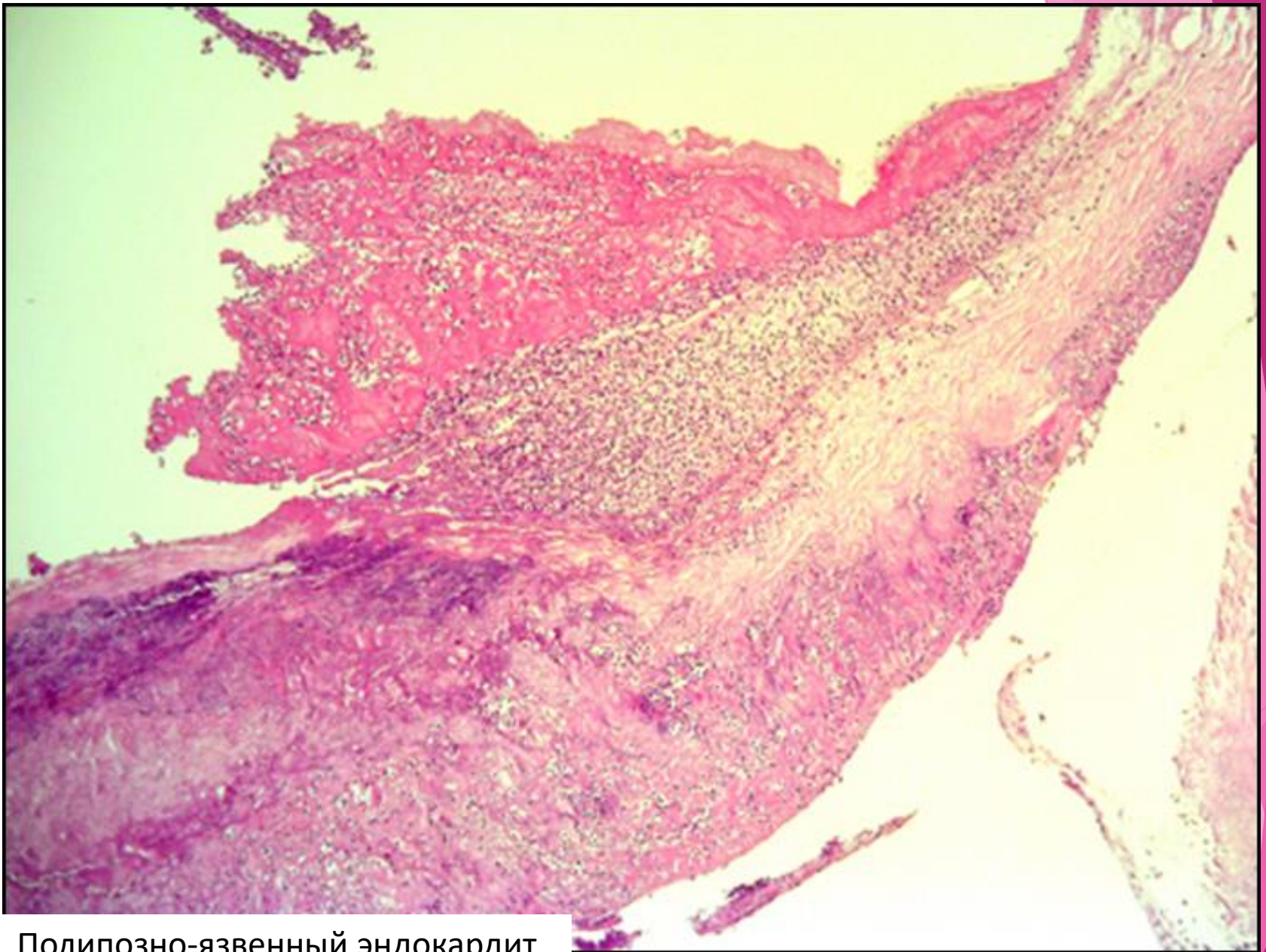

Полипозно-язвенный эндокардит



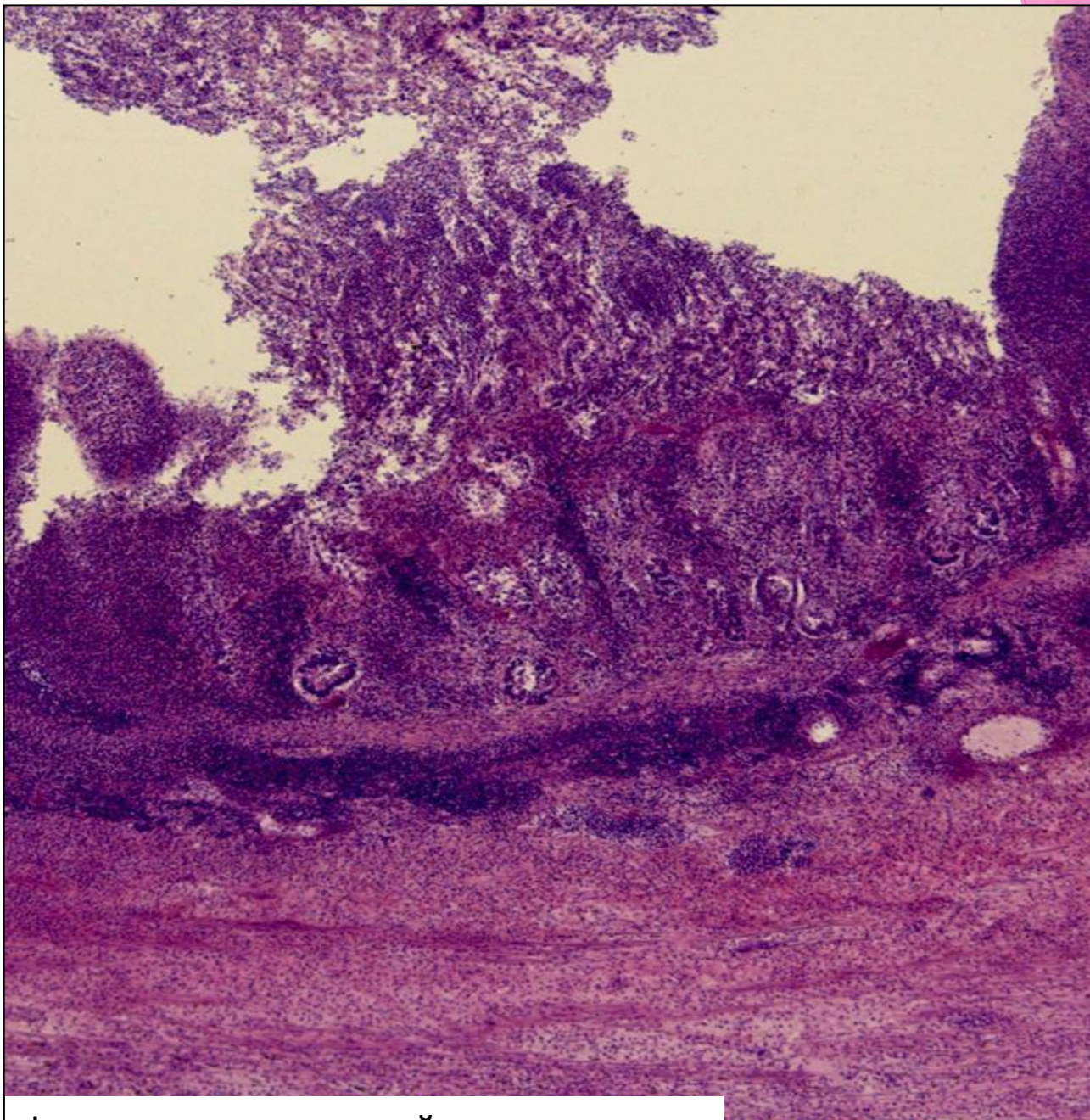

Флегмонозно-язвенный аппендицит

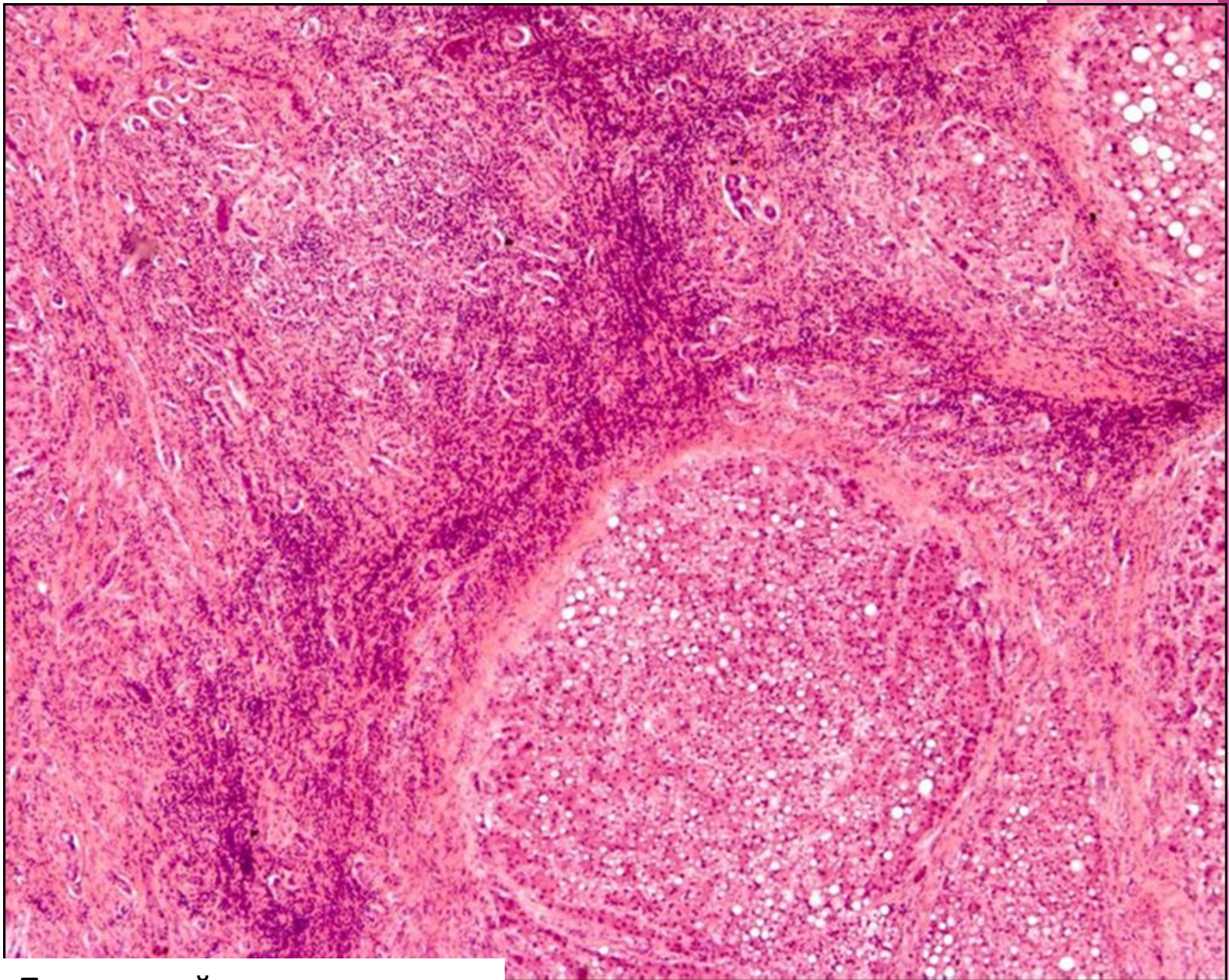

Портальный цирроз печени



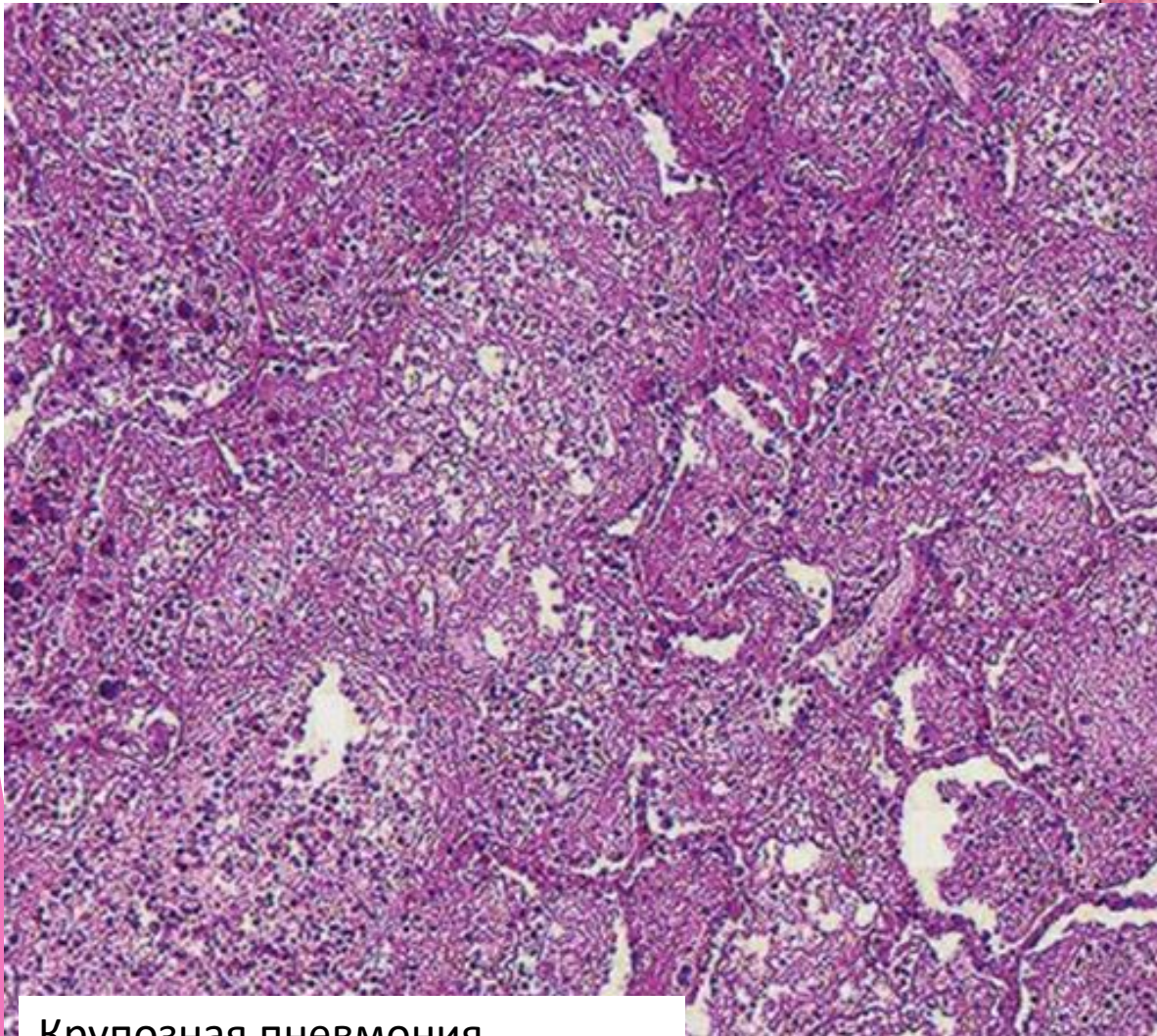

Крупозная пневмония

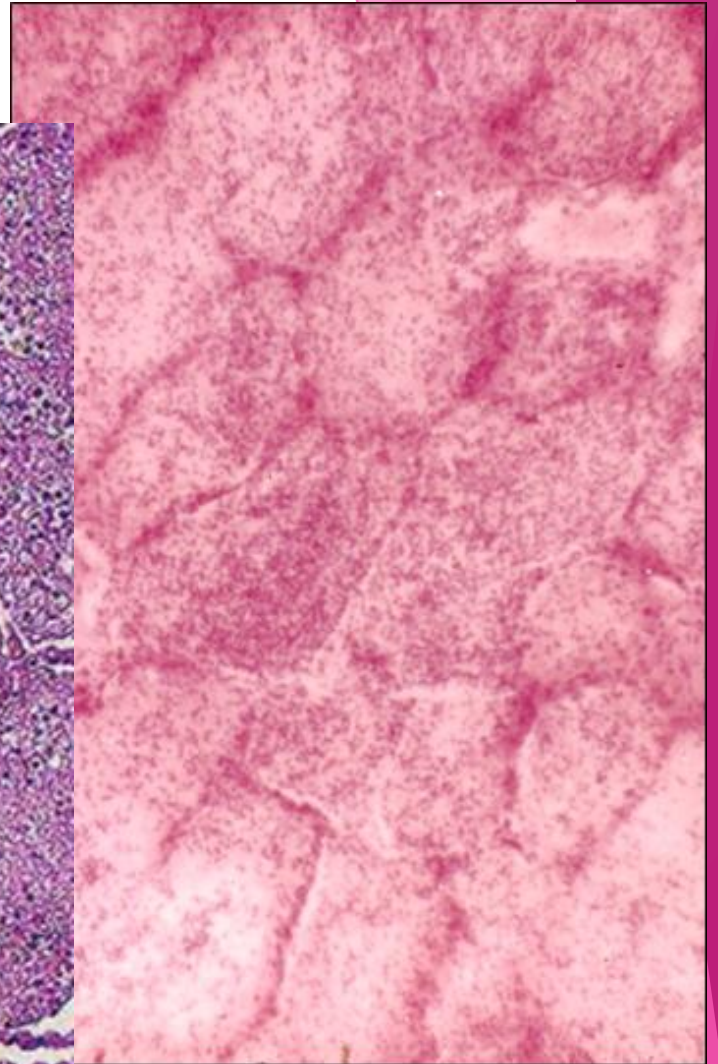

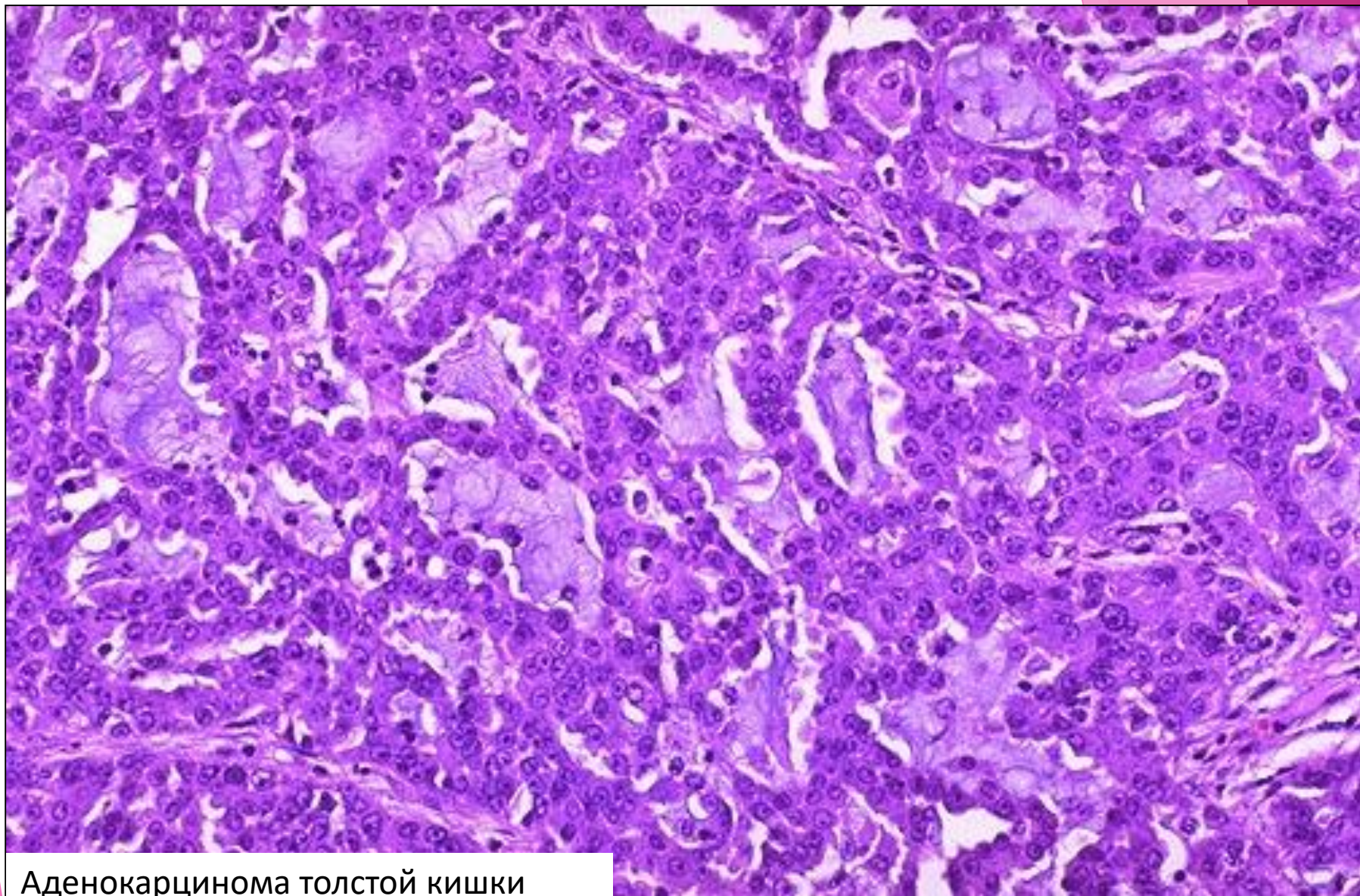

Аденокарцинома толстой кишки



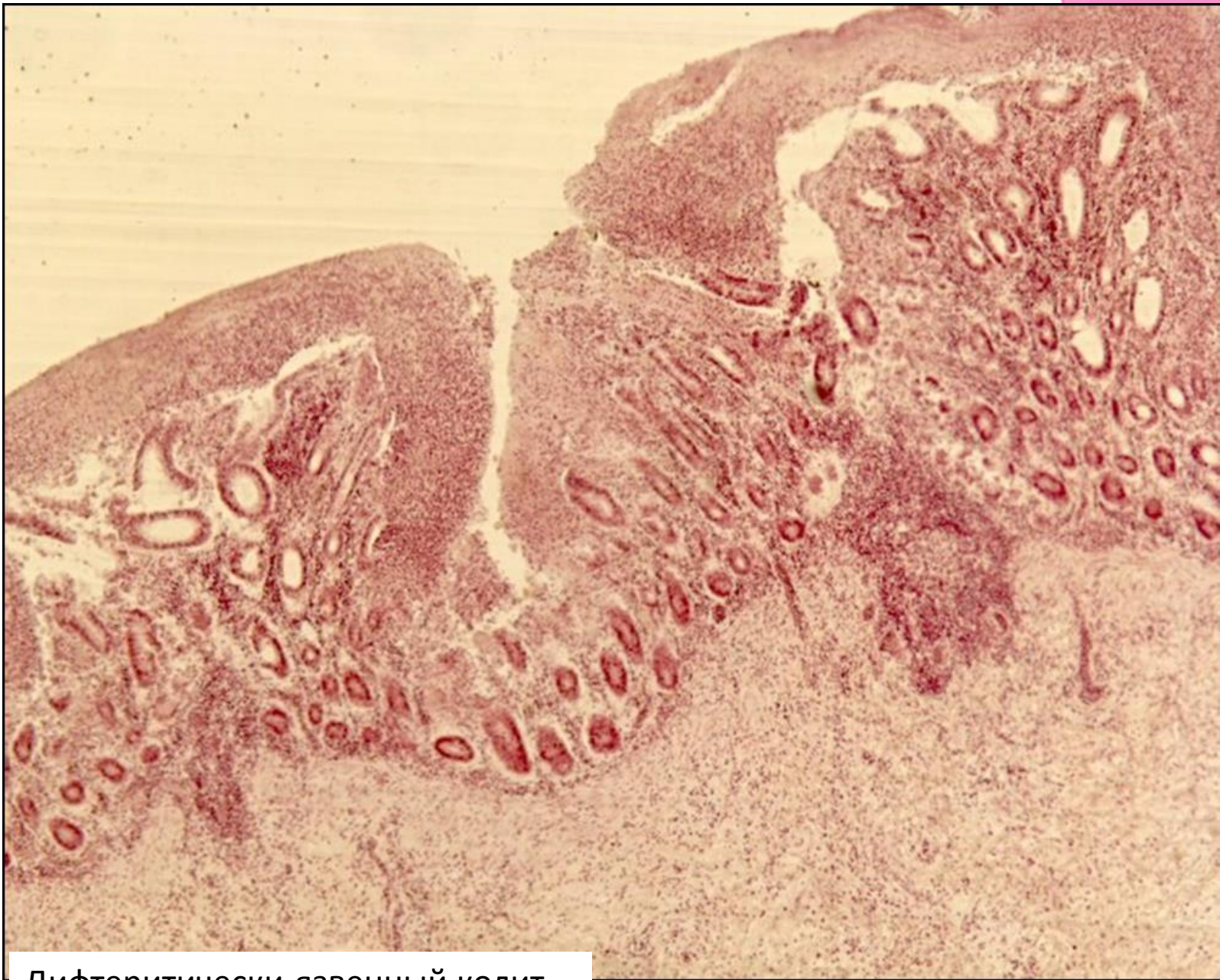

Дифтеритически-язвенный колит



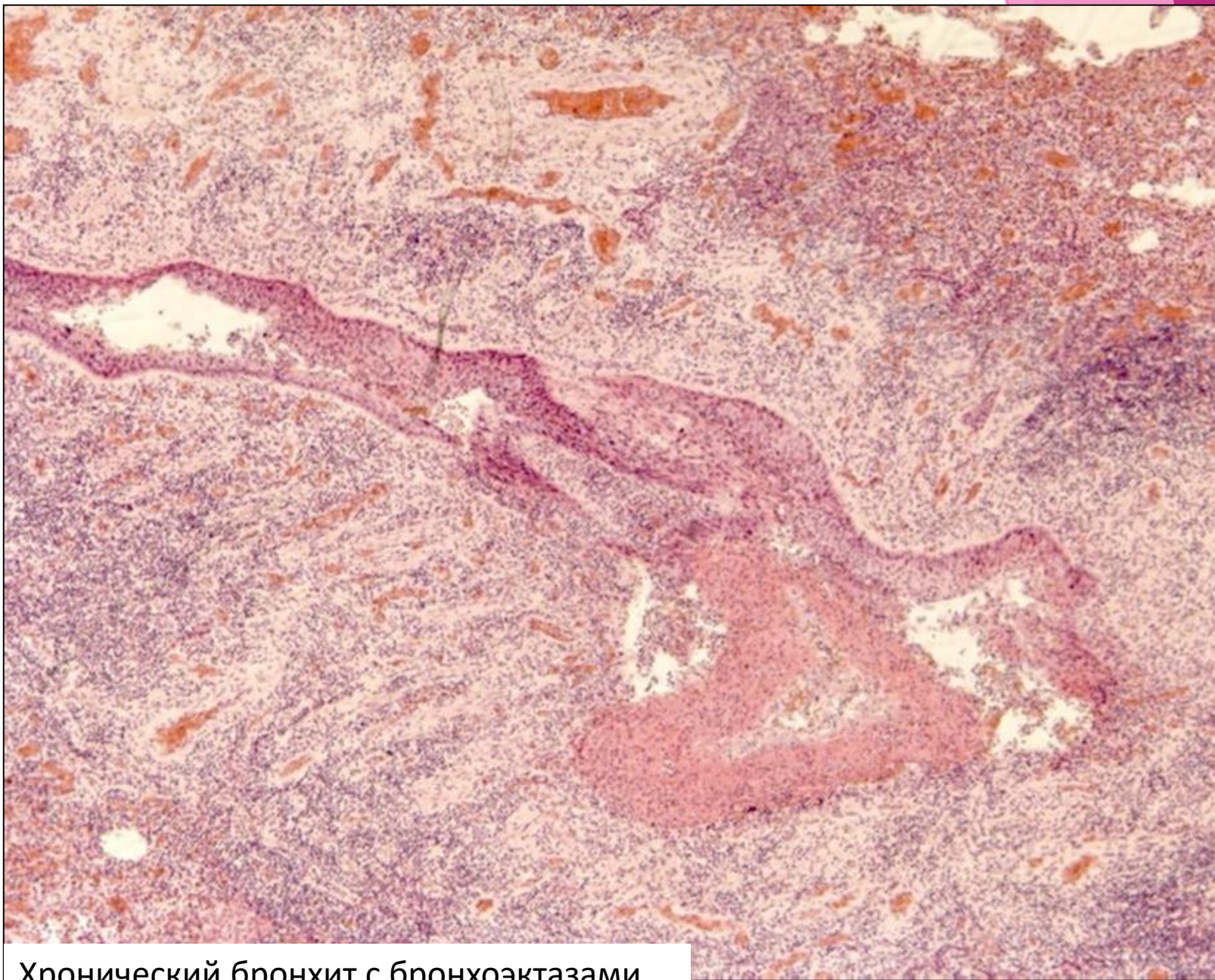

Хронический бронхит с бронхоэктазами



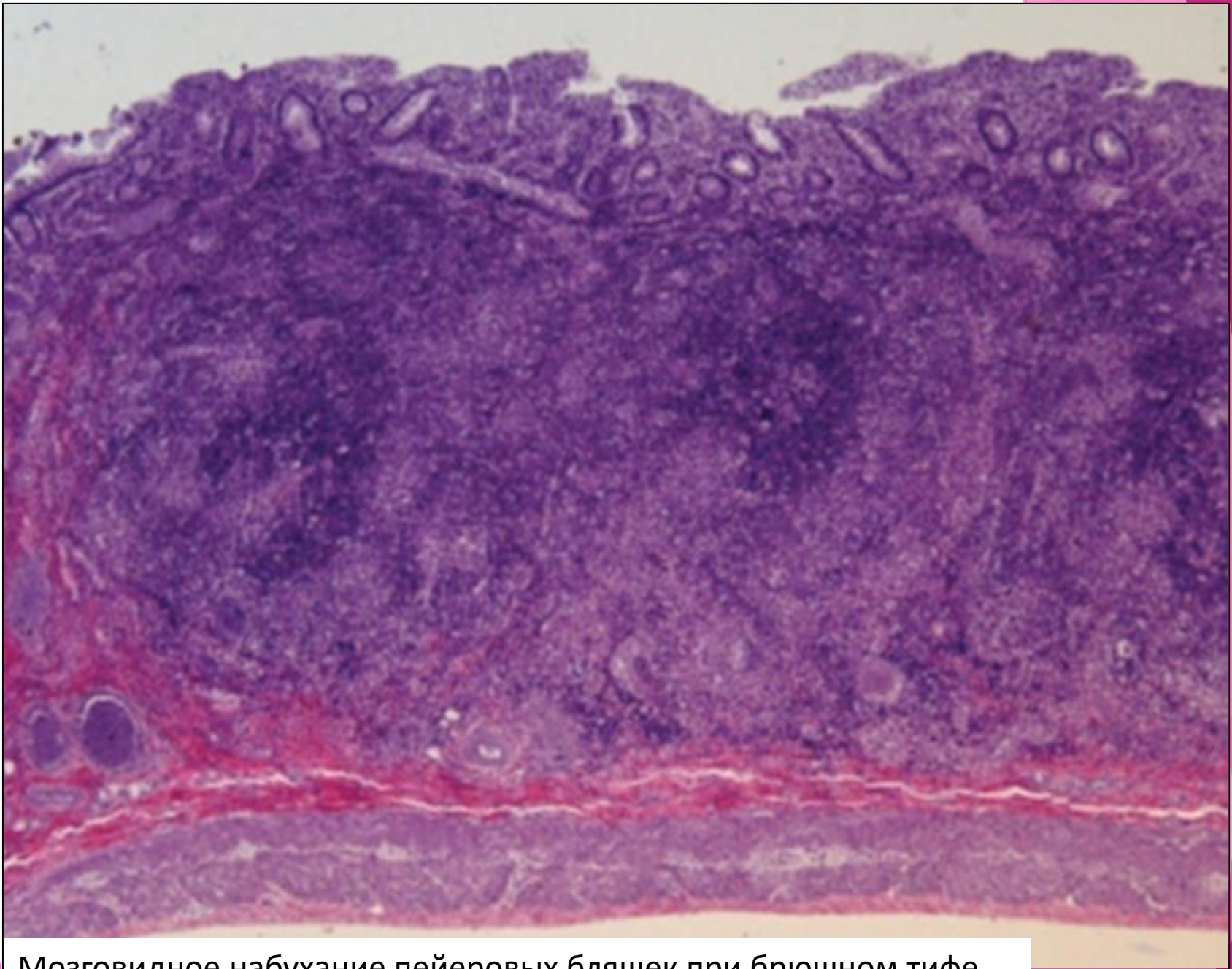

Мозговидное набухание пейеровых бляшек при брюшном тифе



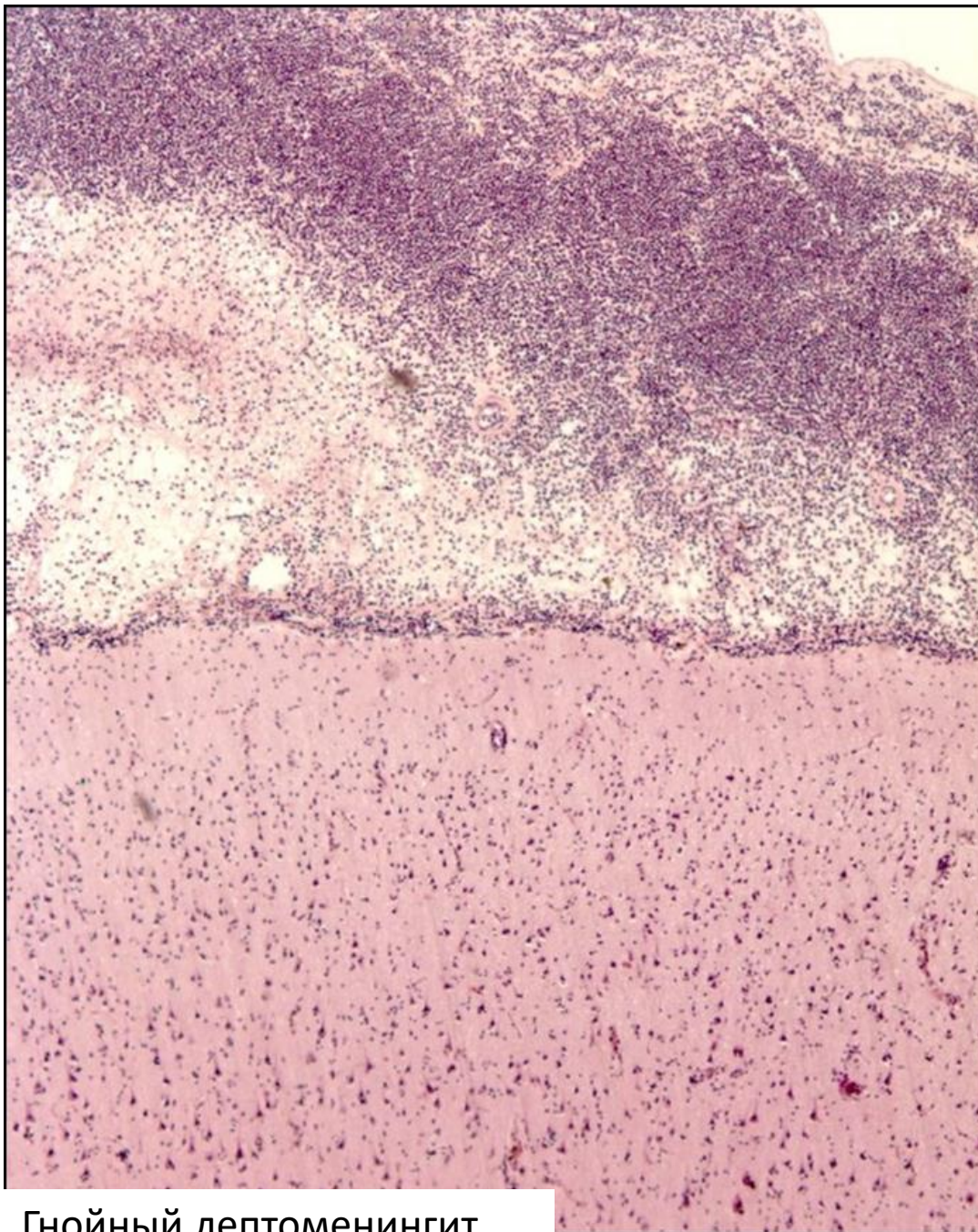

Гнойный лептоменингит



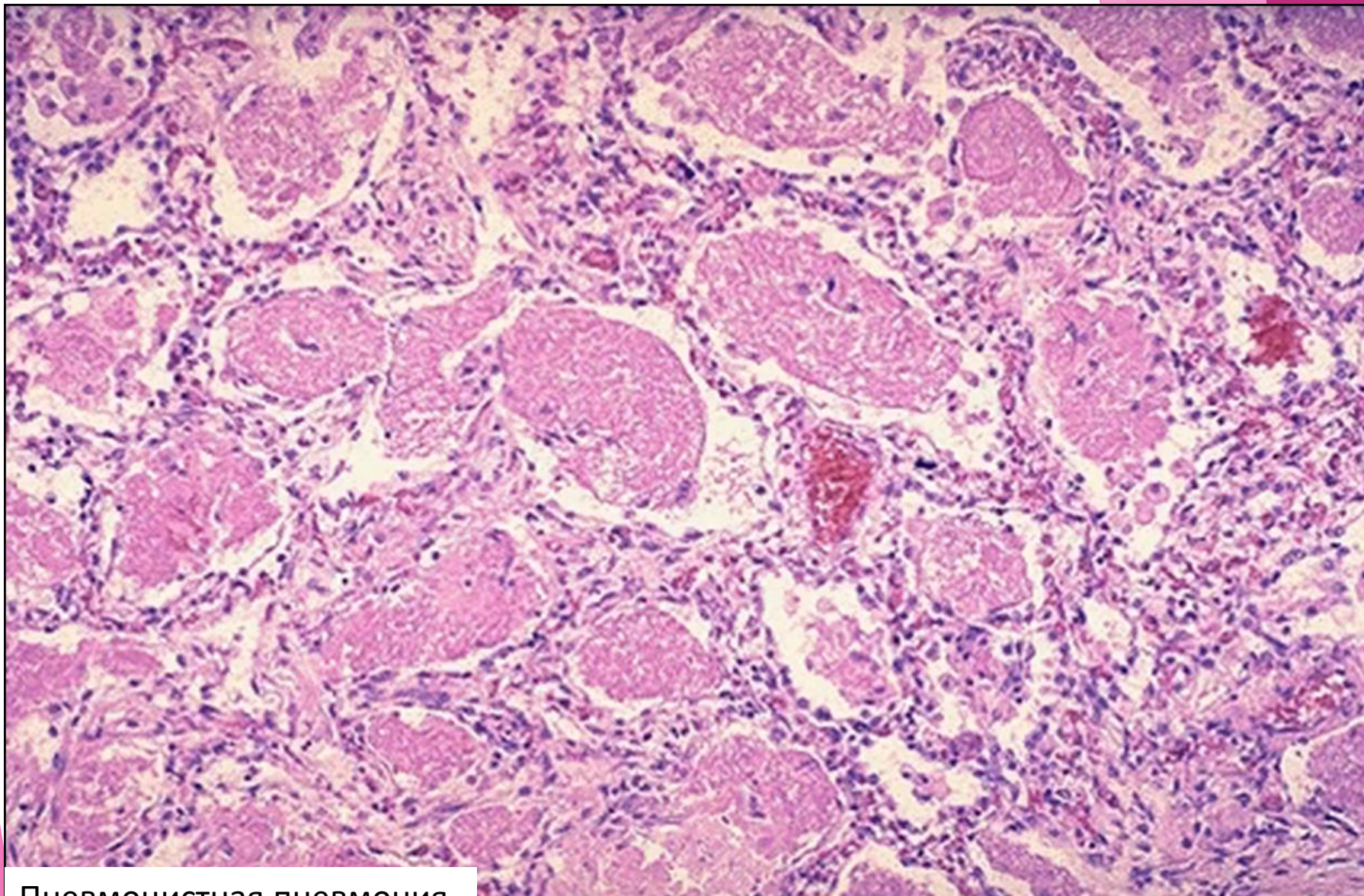

Пневмоцистная пневмония



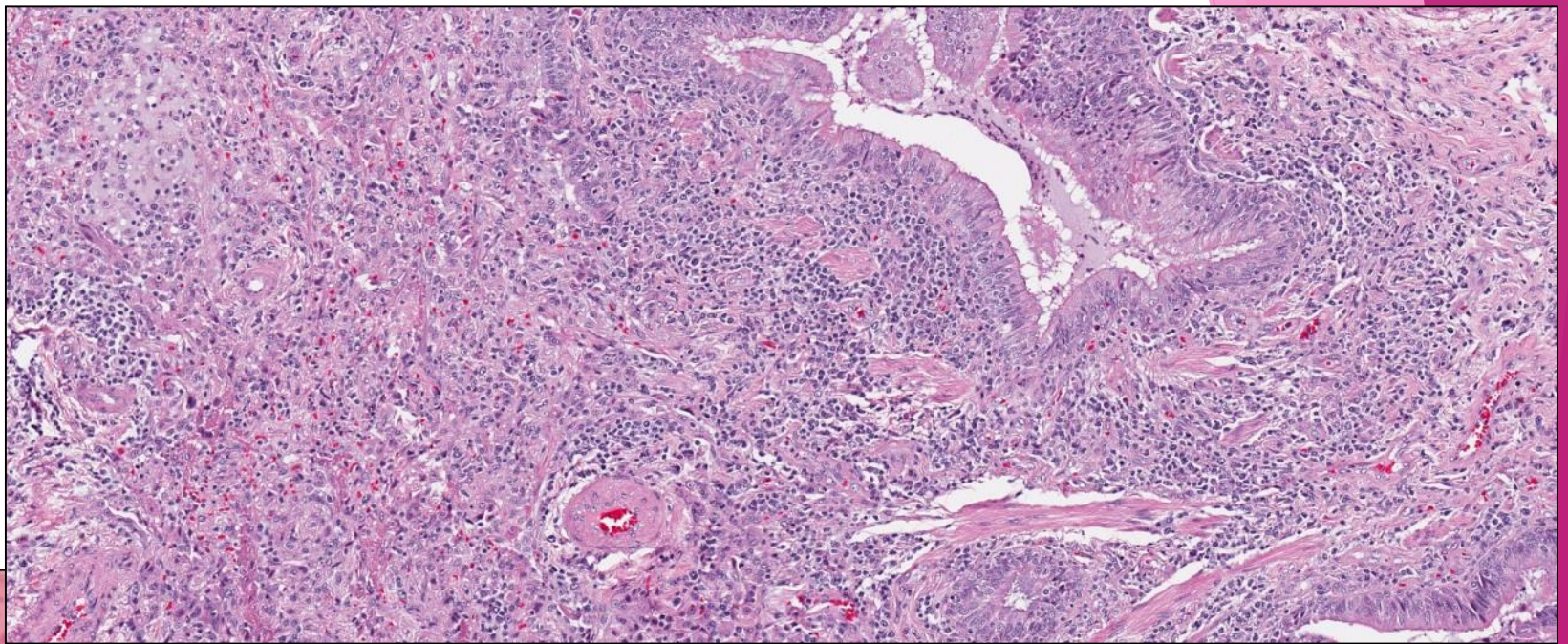

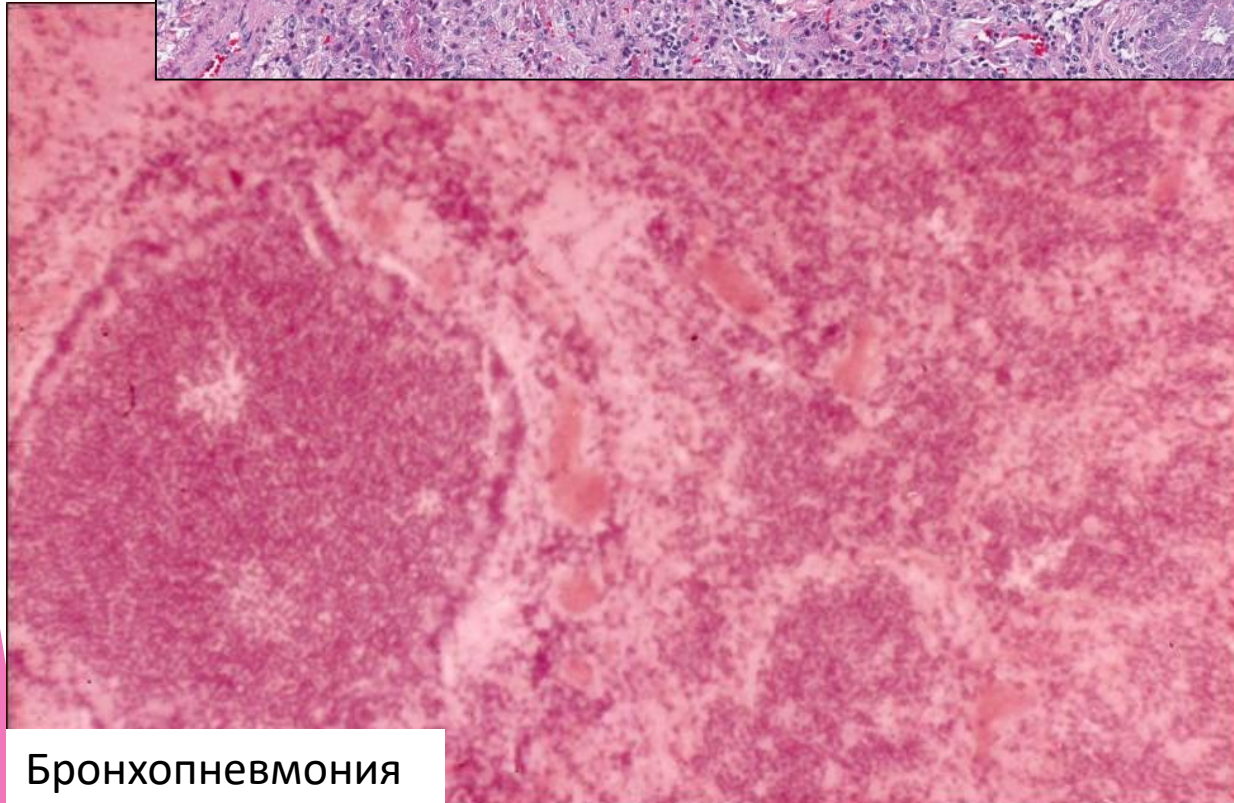

Бронхопневмония



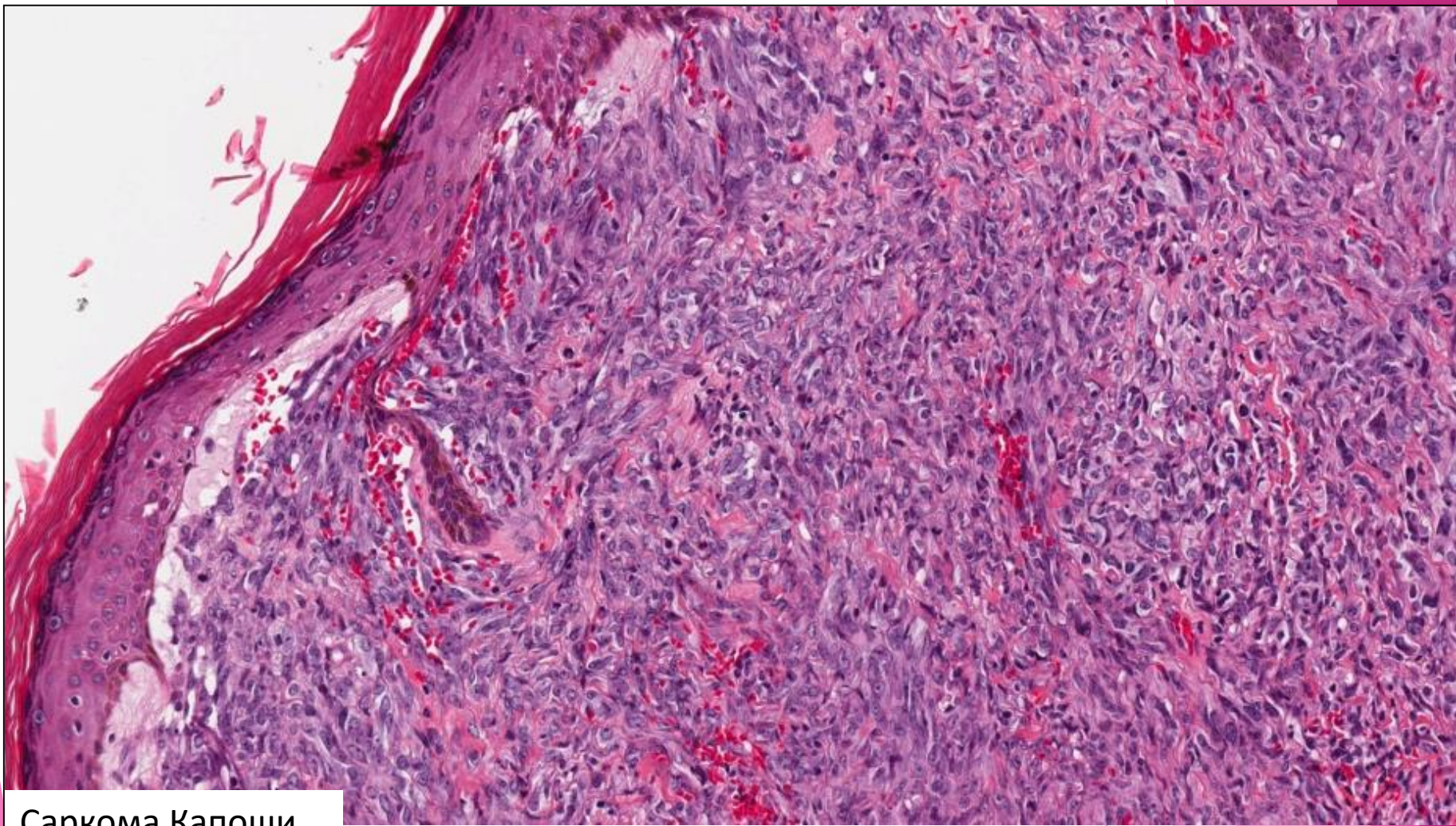

Саркома Капоши



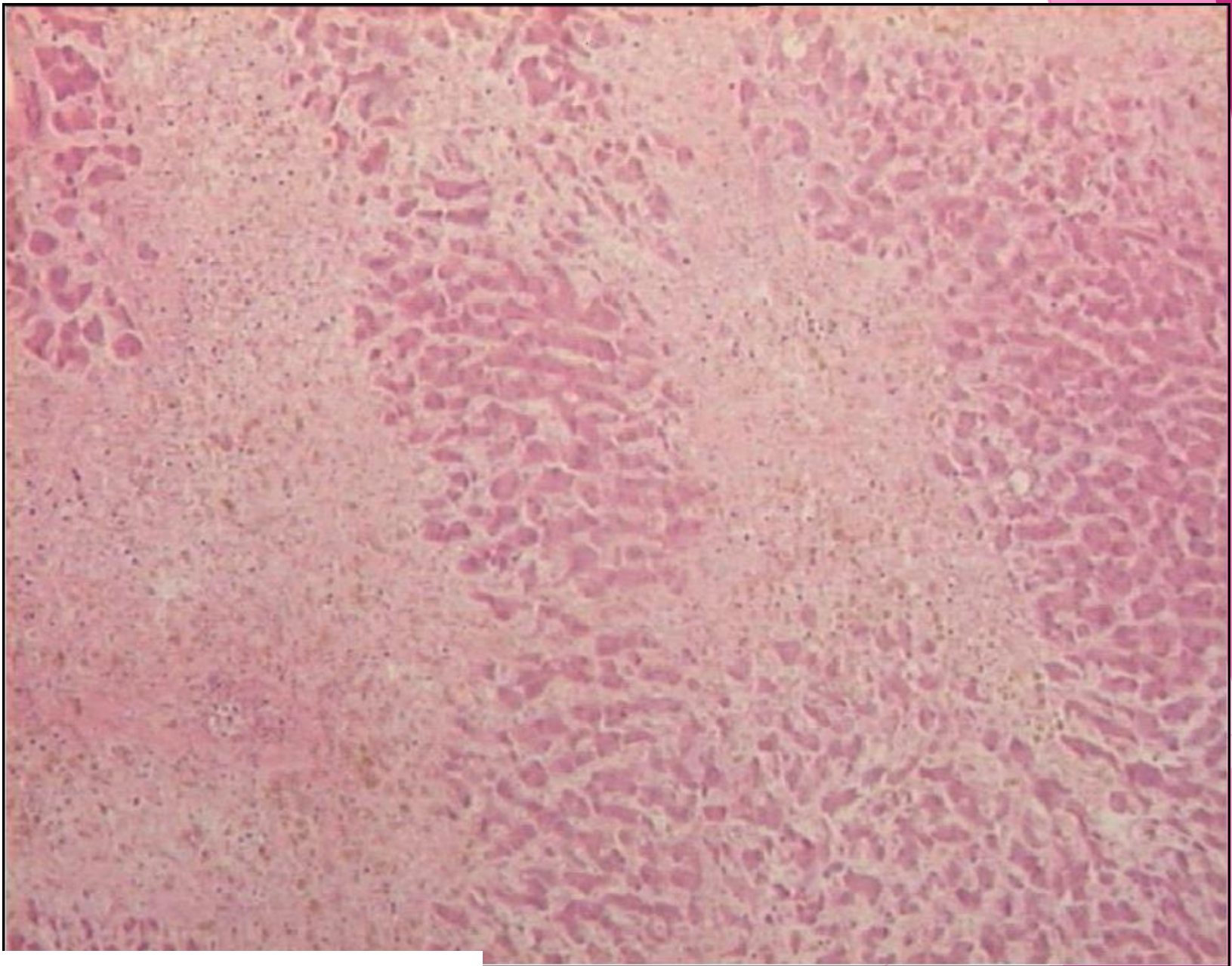

Массивный некроз печени



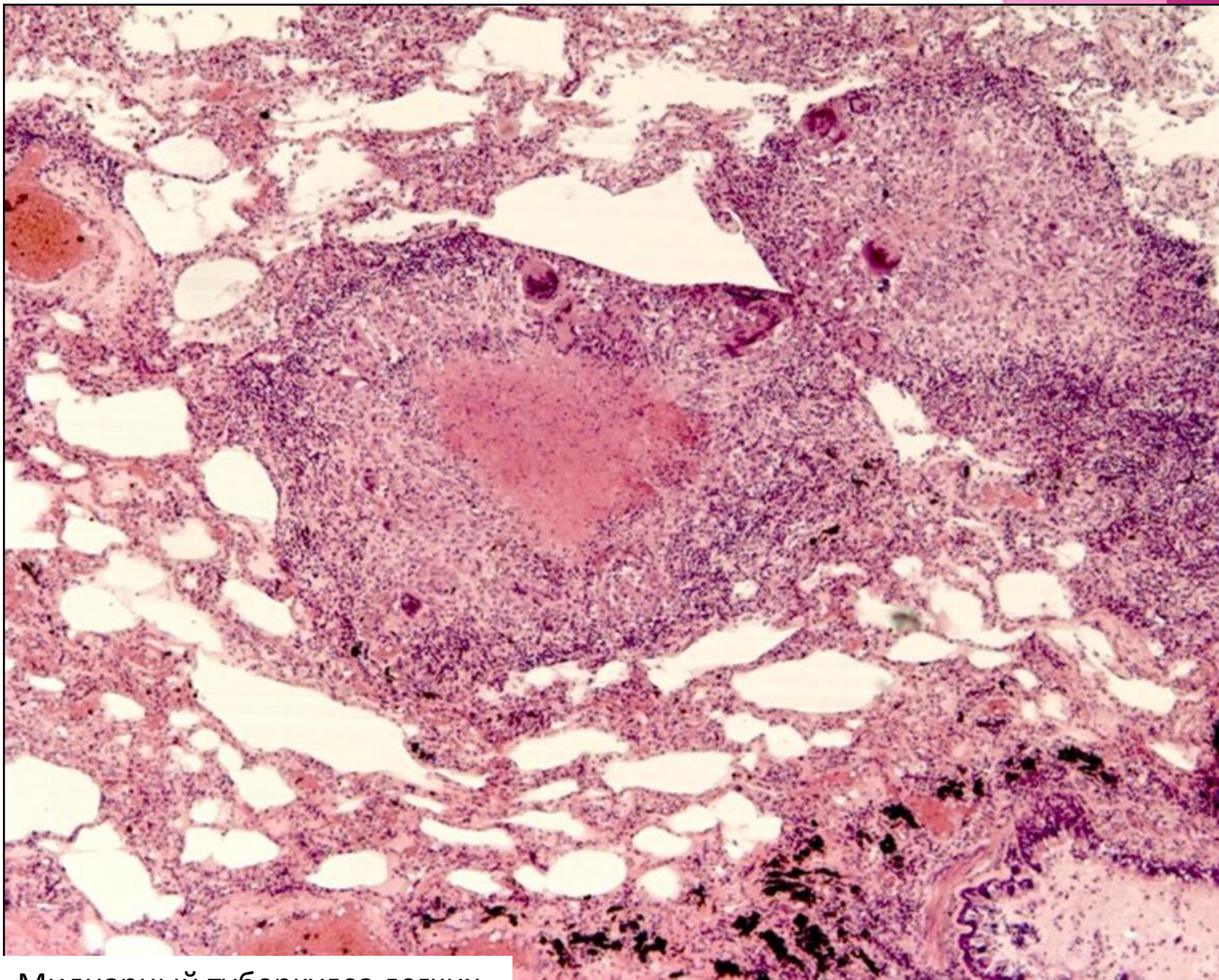

Милиарный туберкулез легких



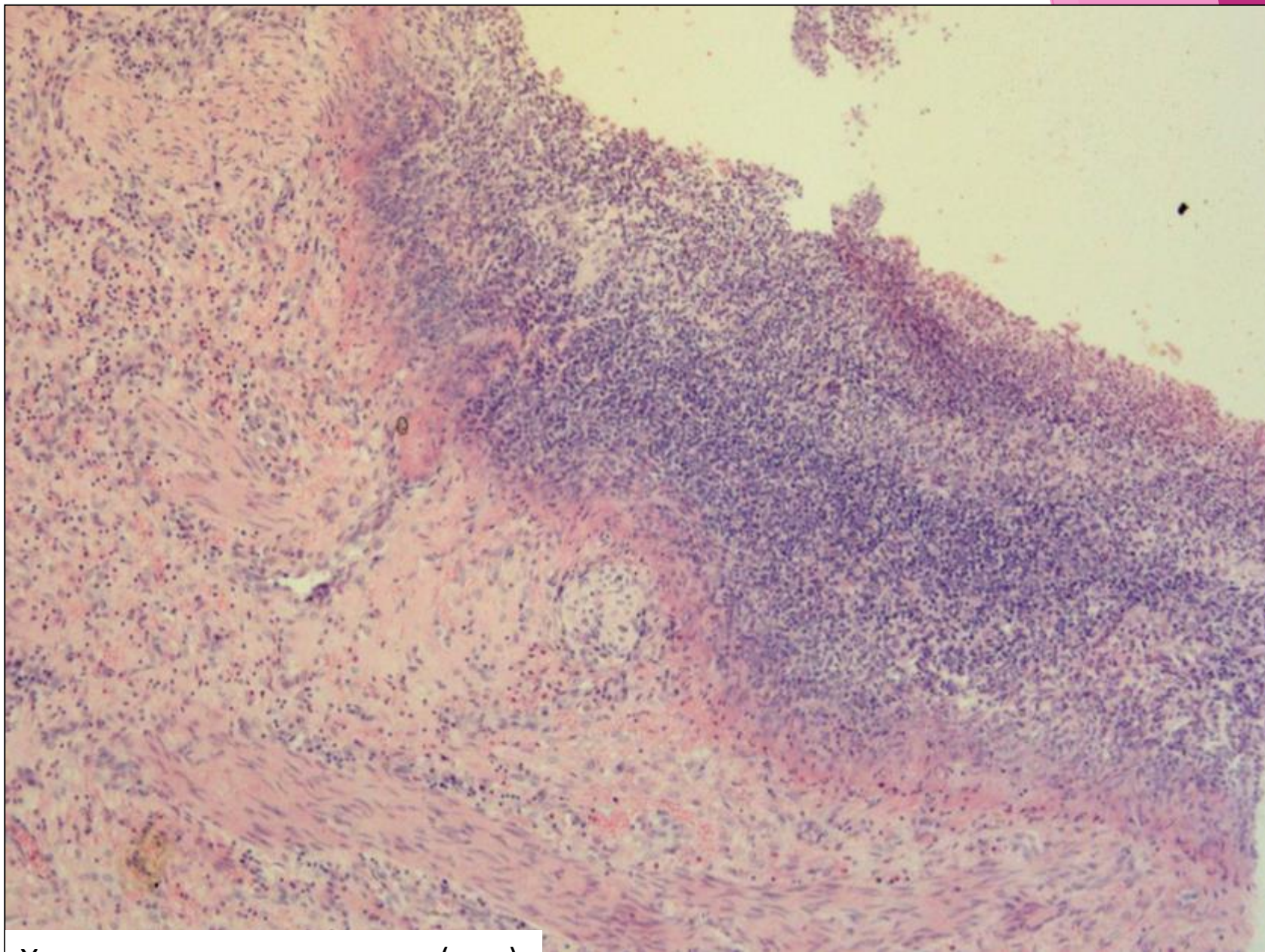

Хроническая язва желудка (дно)



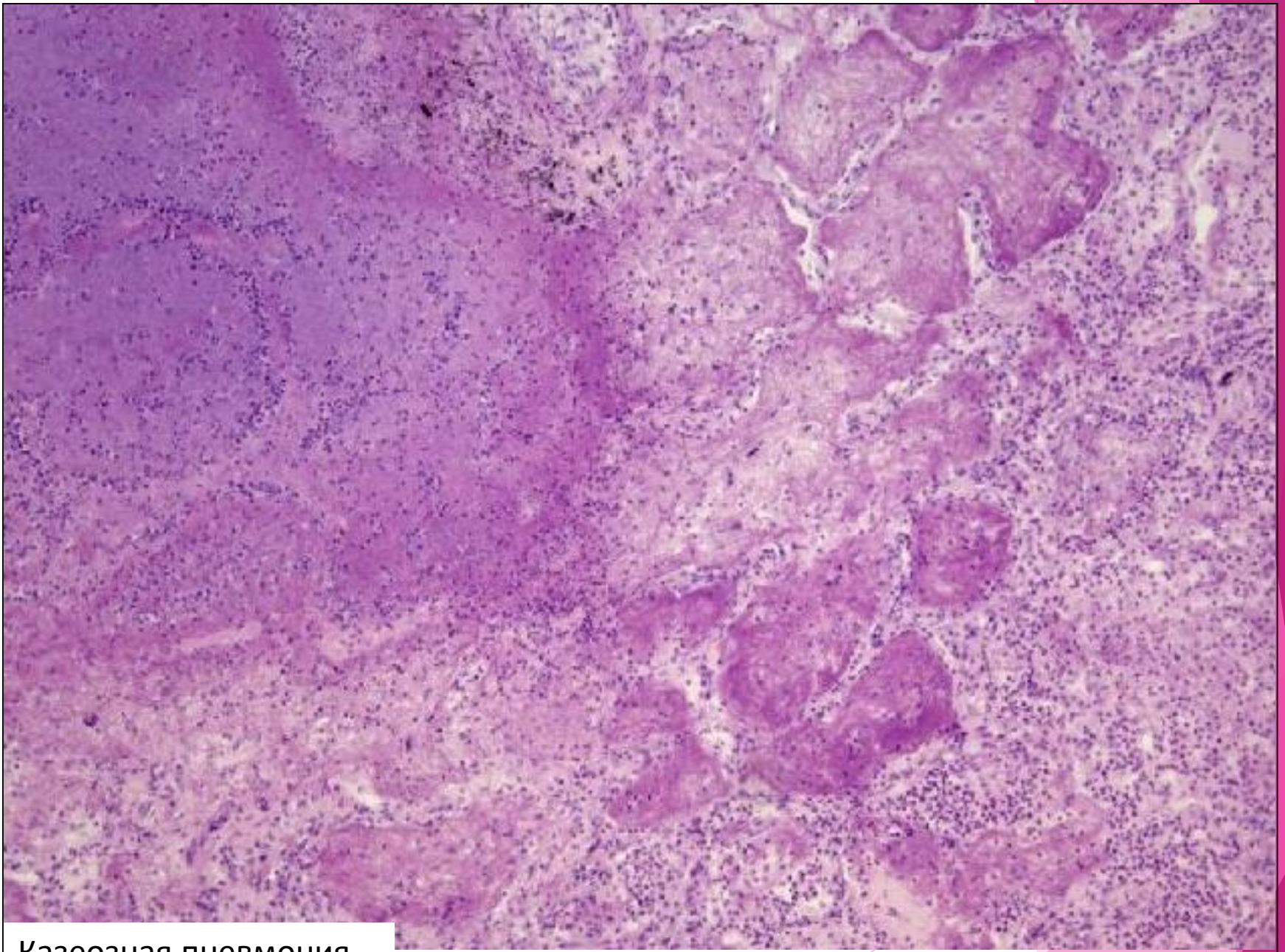

Казеозная пневмония