ЭЛЕКТРОНОГРАММЫ

**для экзамена
по морфологии**

Надпочечник . Корковое вещество. Пучковая зона.



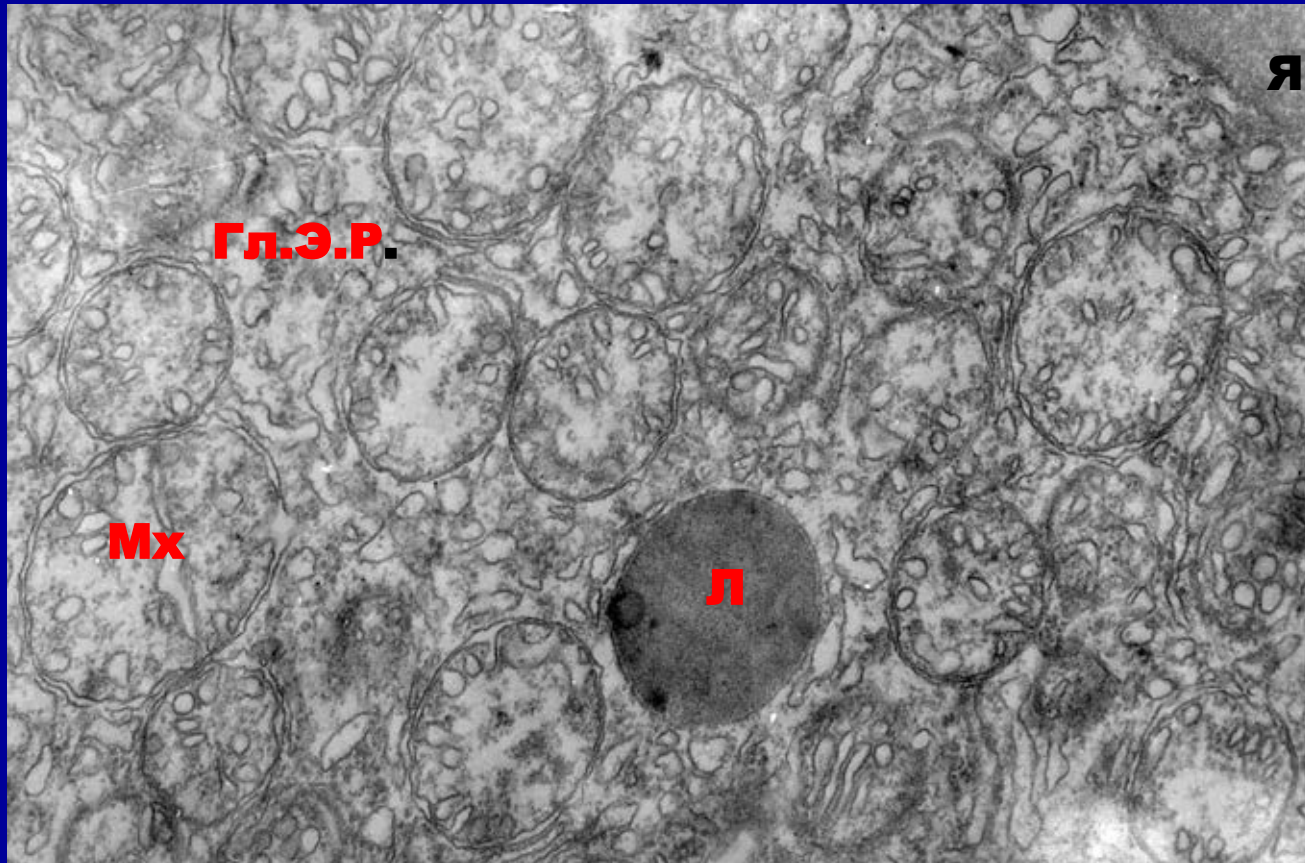

**Мх с тубулярно-везикулярными кристами и включения
липидов. Надпочечник. Корковое вещество**

Гл.Э.Р. Включения липидов

Надпочечник . Корковое вещество. Пучковая зона.

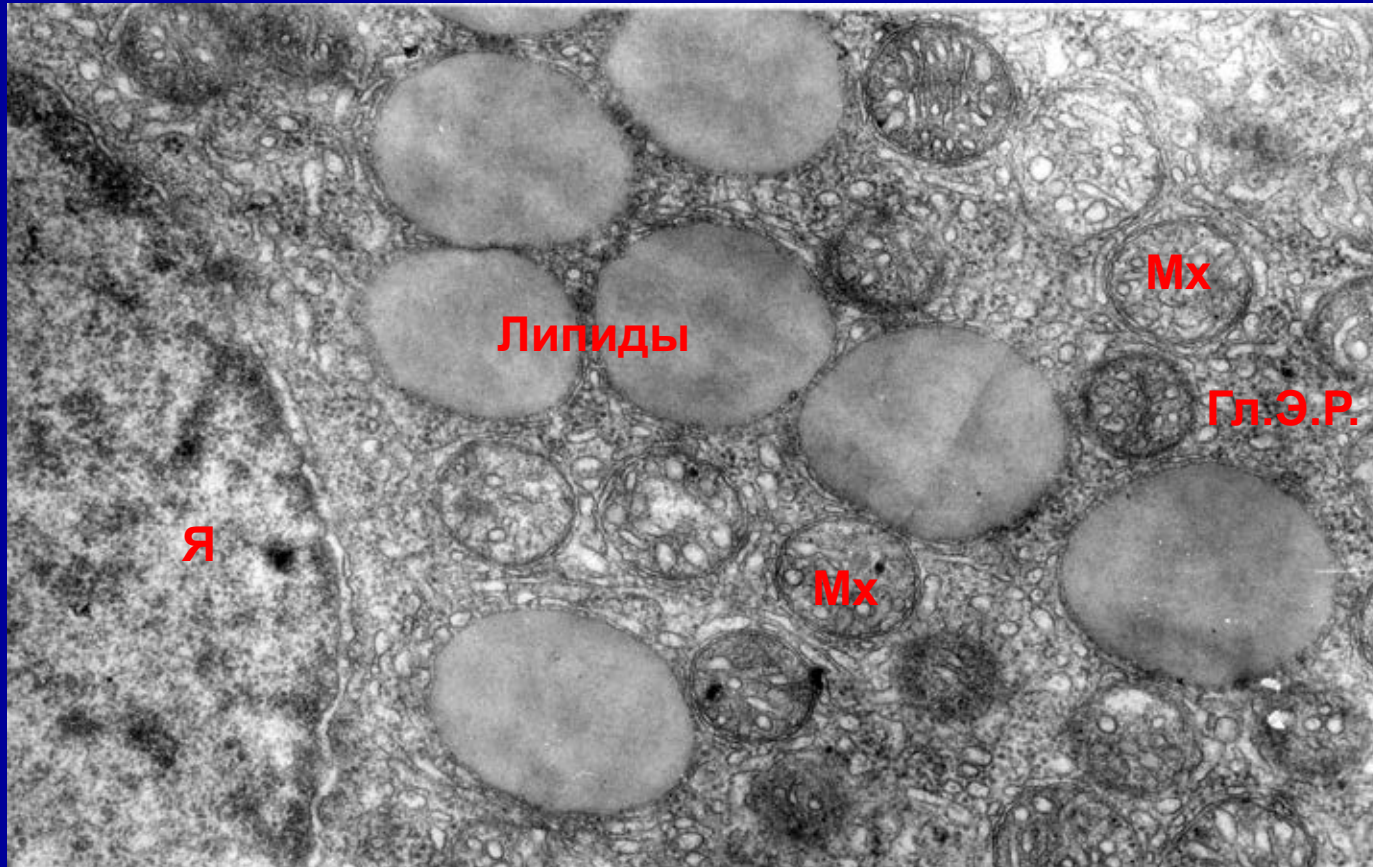

Мх с тубулярно-везикулярными кристами. Гл.Э.Р. Включения липидов

Разные типы митохондрий

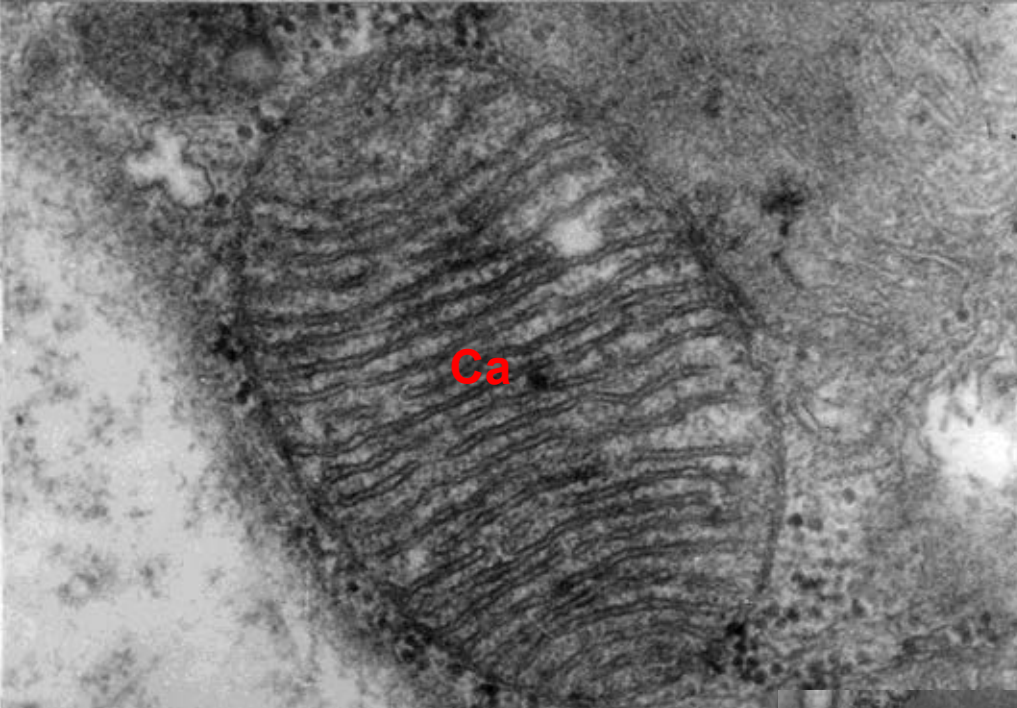

Мх с пластинчатыми
кристами



Мх с тубулярно-
везикулярными кристами.



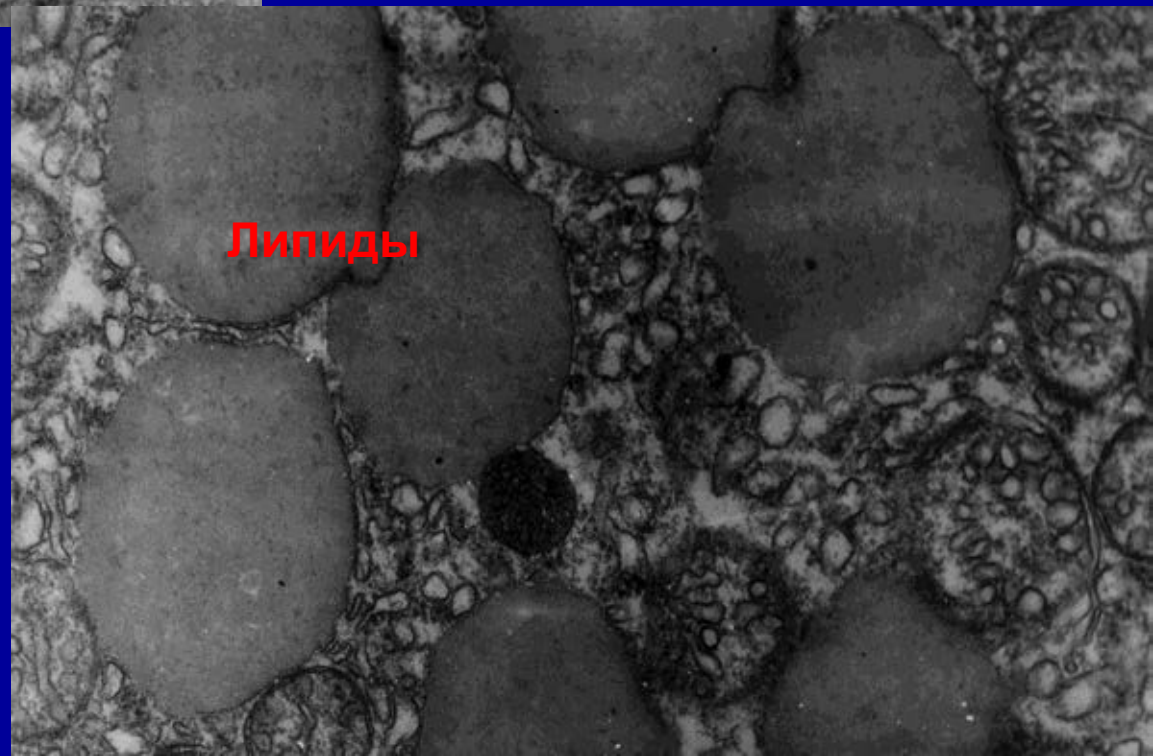

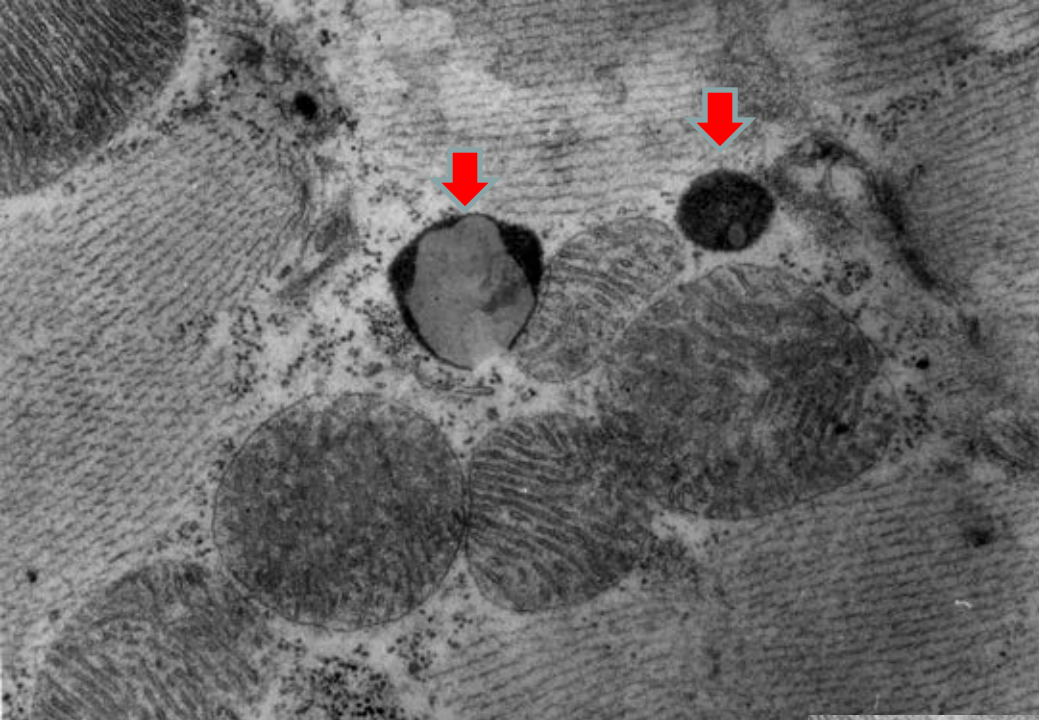

Вторичные лизосомы

**Мембранные органеллы
разной величины с
гетерогенным содержимым**



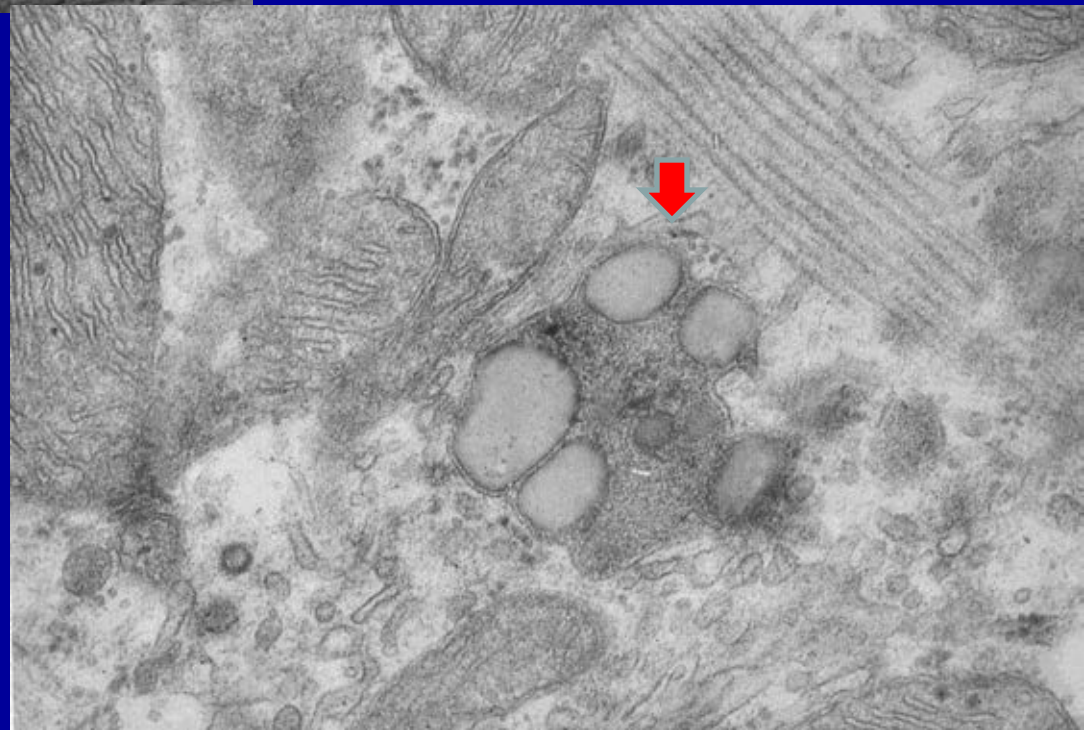

Гранулярный ЭПР. Секреторные включения. Слюнные железы.
Железистый эпителий. Слюнные железы.



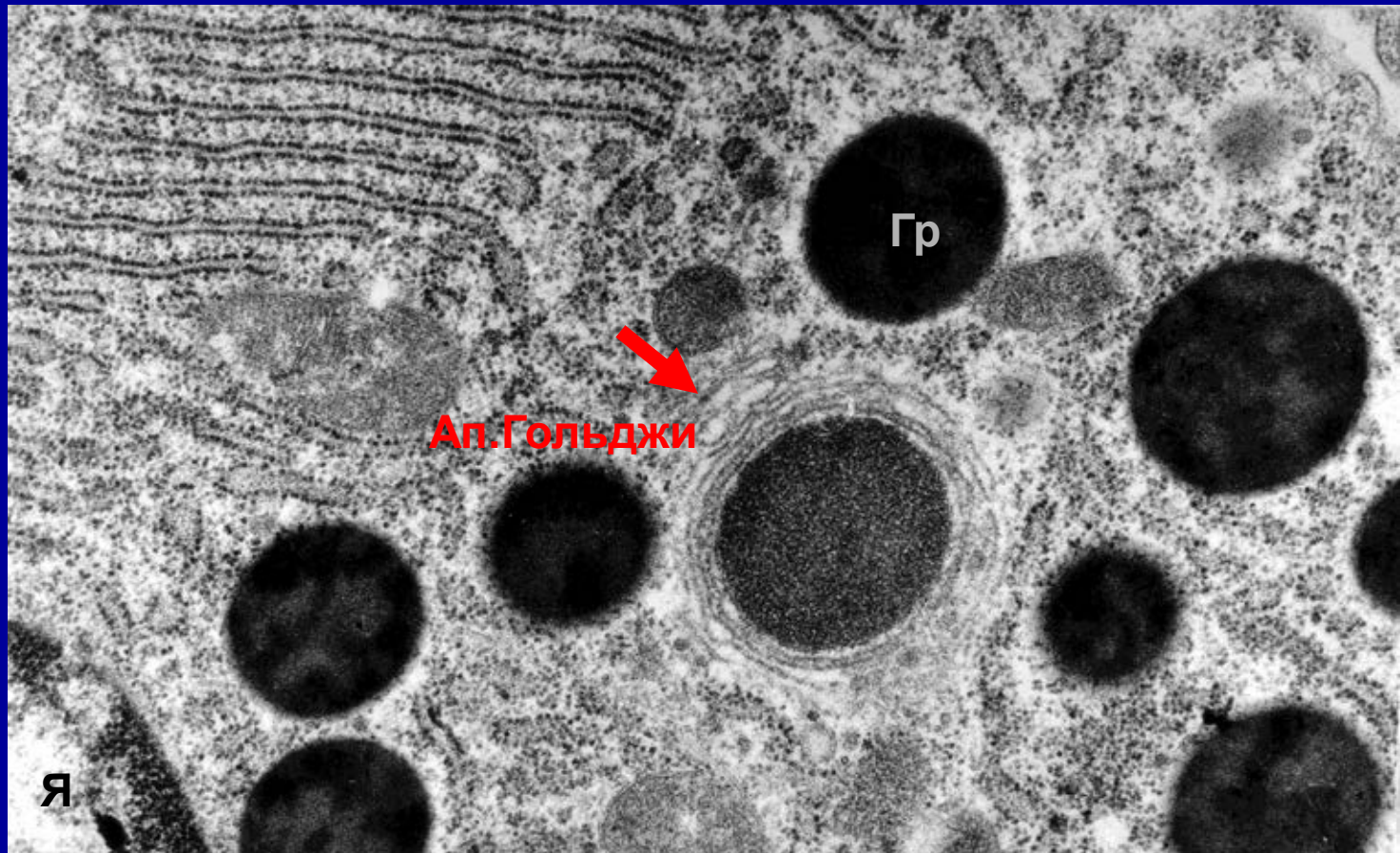

Формирование секреторных гранул.

Реснитчатый эпителий

Трансмиссионная и сканирующая
электронная микроскопия



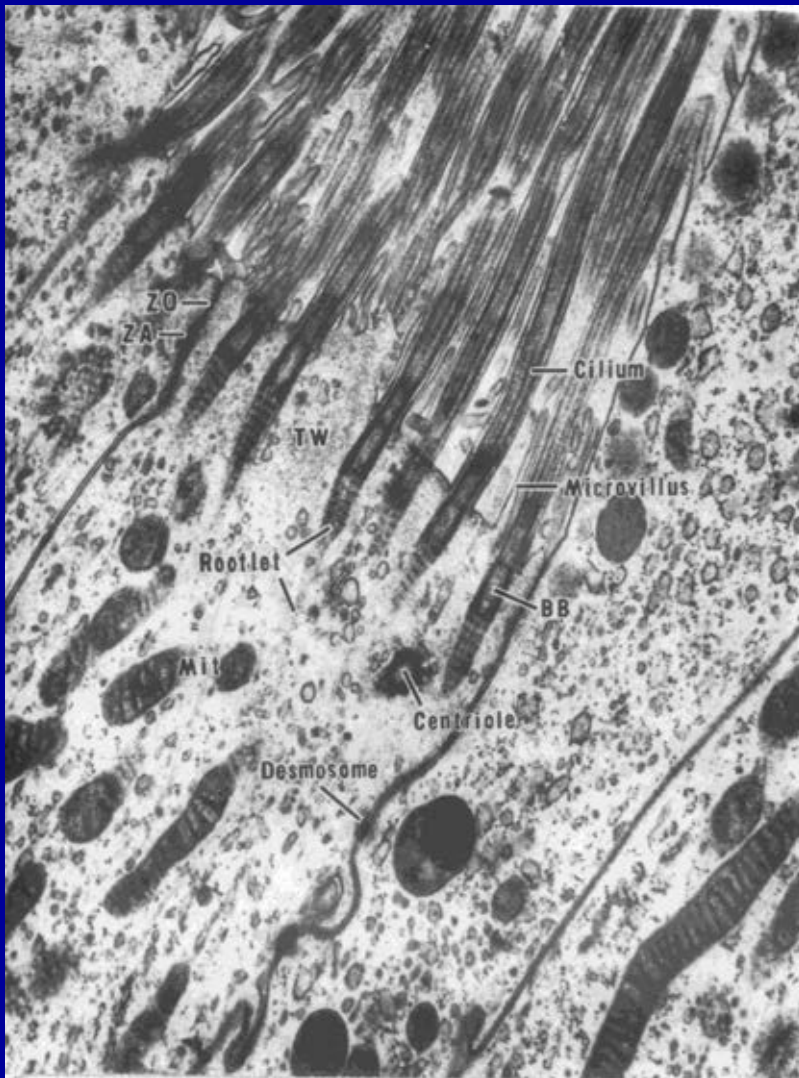

Реснички: корешок, базальное
тельце, аксонема.

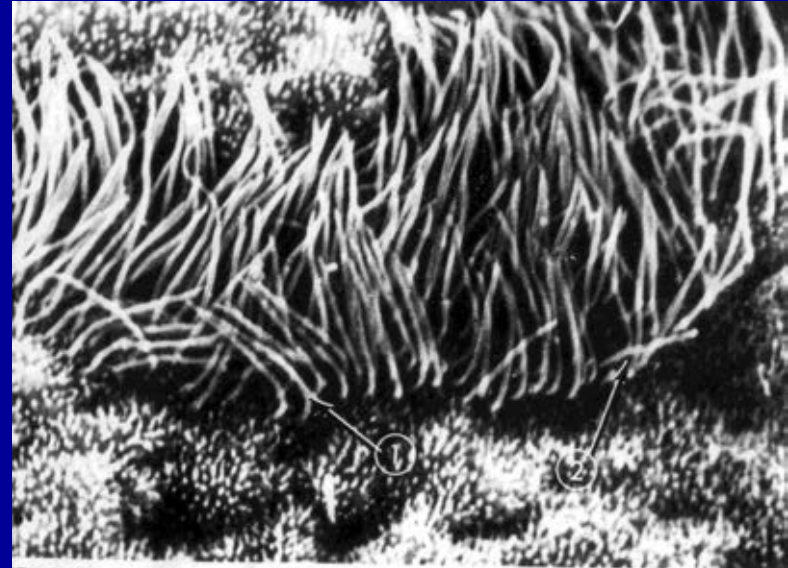

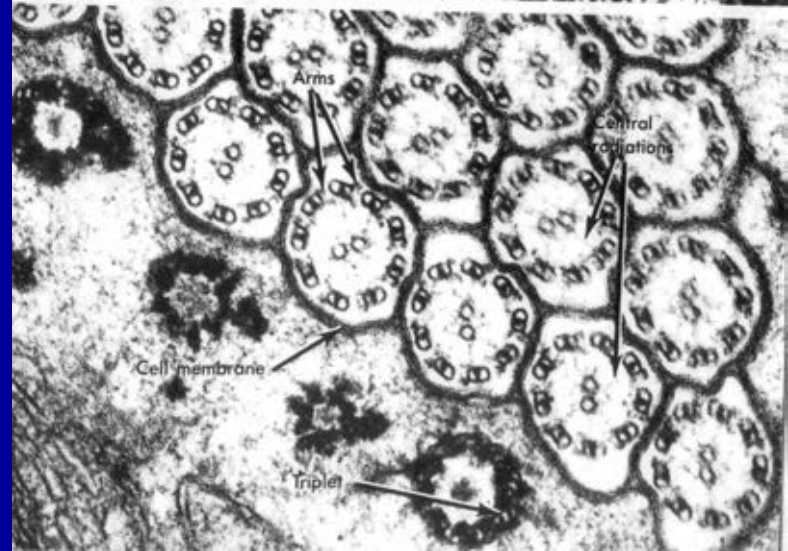

Ядро. Гранулярный ЭПР. Митохондрии. Сероцит



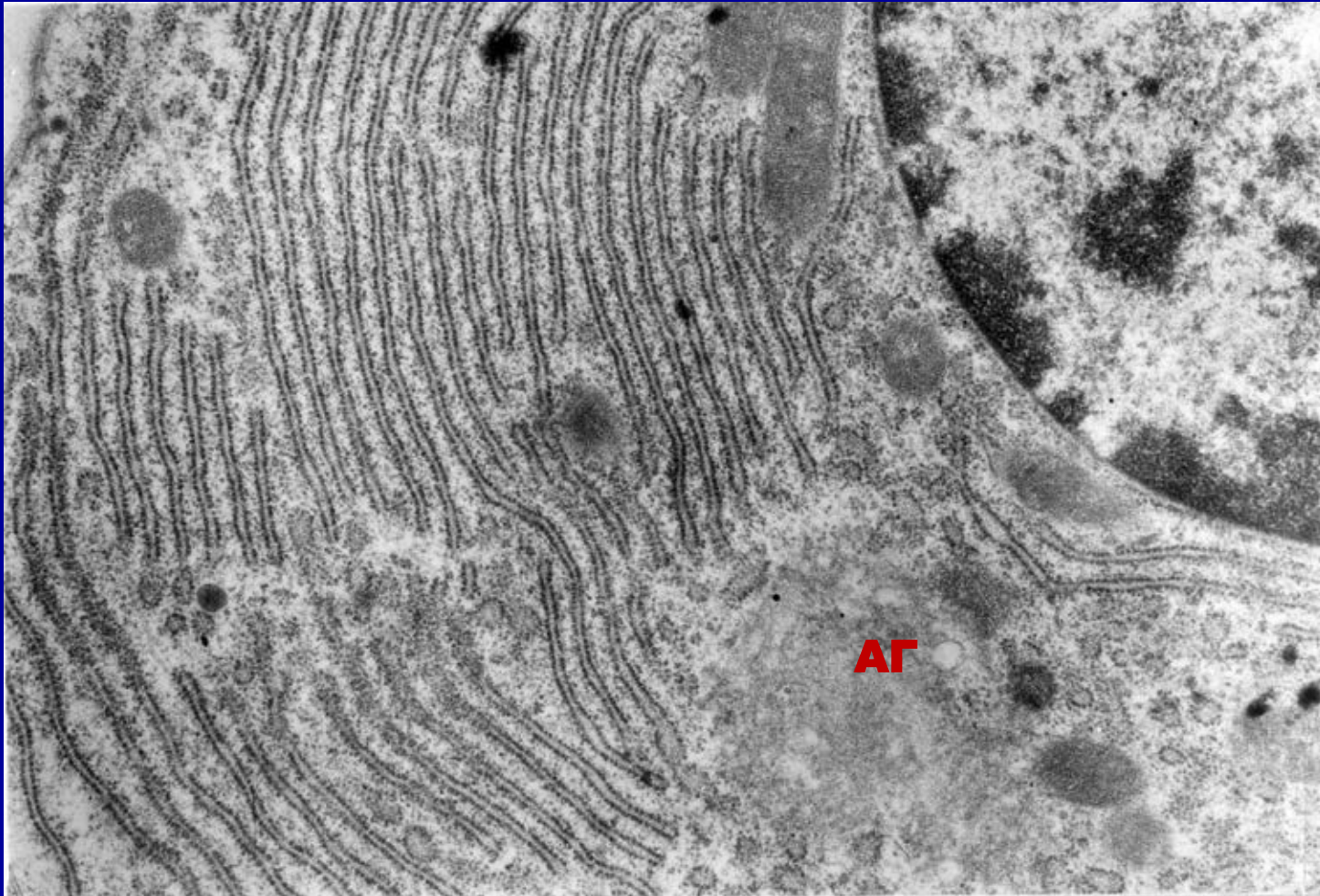

Гранулярный ЭПР, комплекс Гольджи, митохондрии

Перикарион



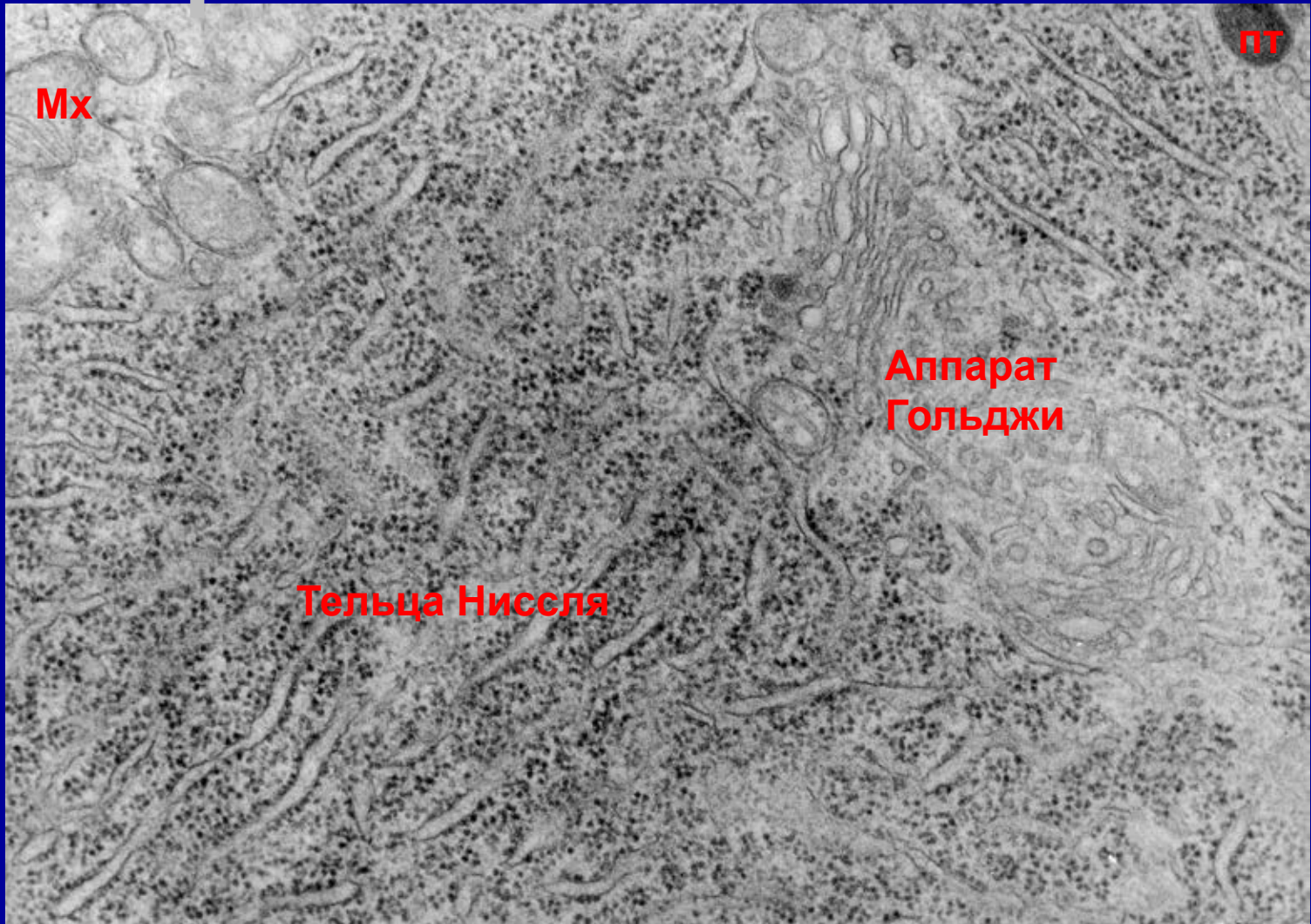

Серозный железистый эпителий

Слюнная железа.

Межклеточный секреторный каналец.



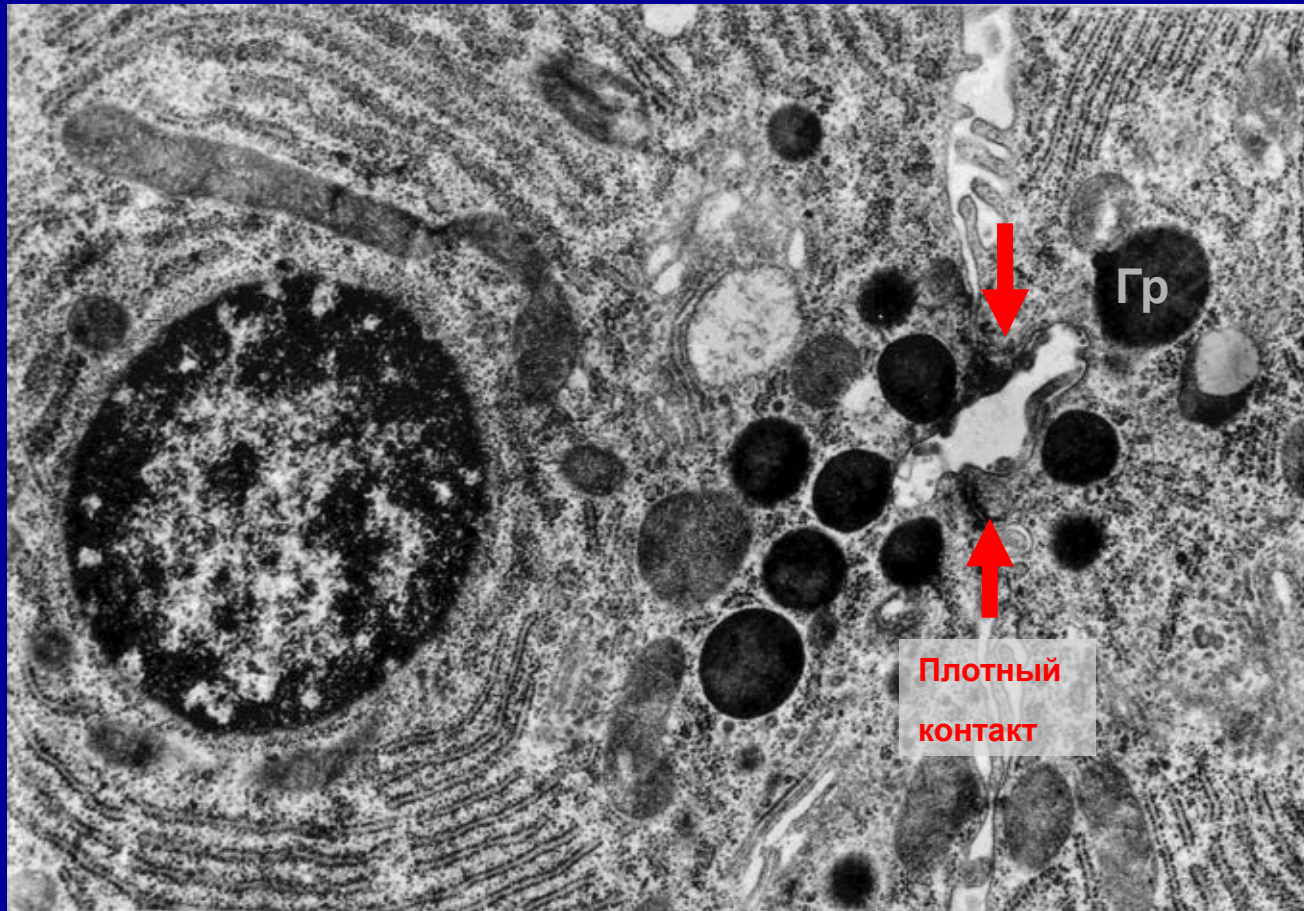

Рыхлая соединительная ткань. Эозинофил.



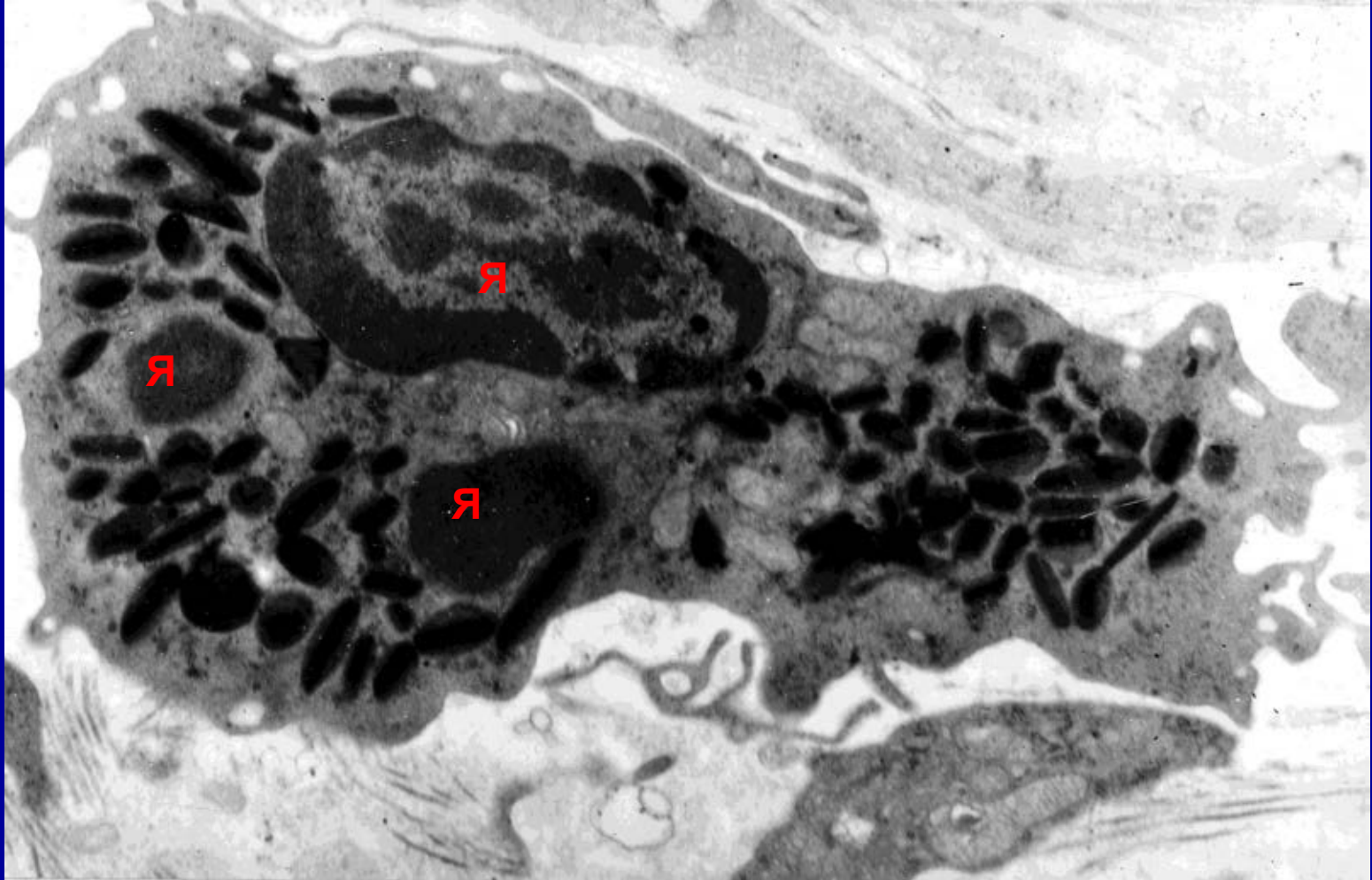

Специфические гранулы



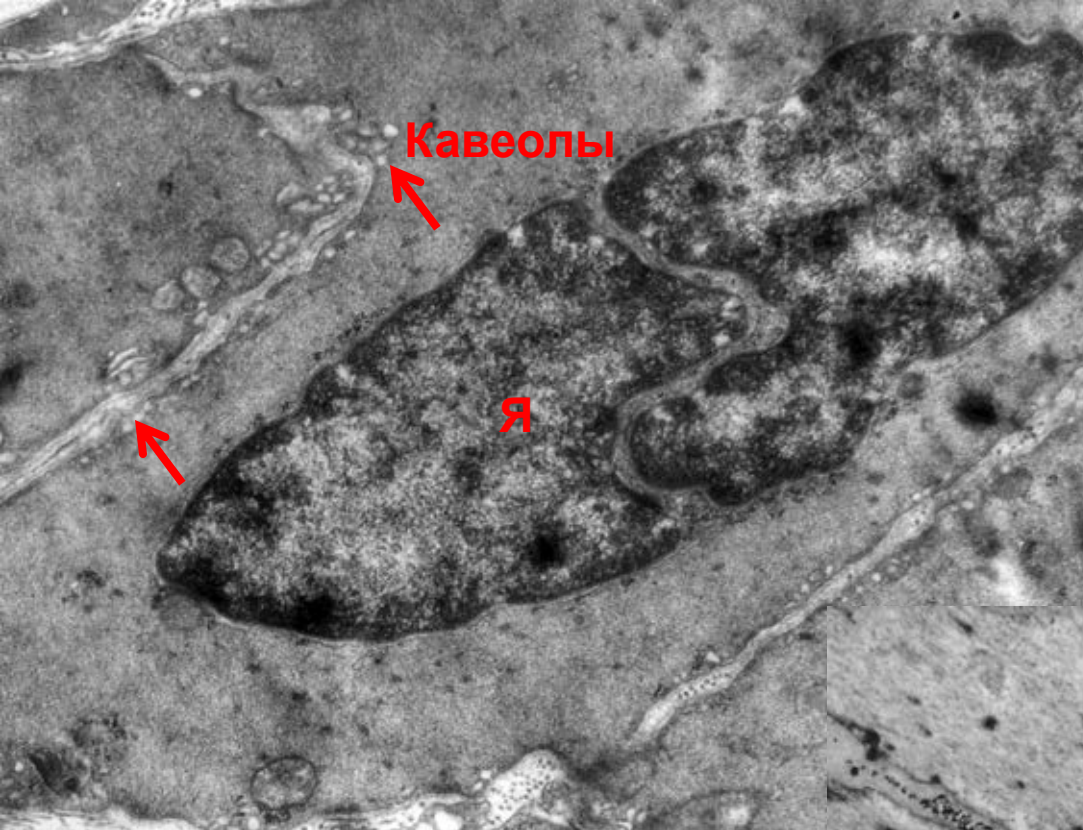

Стенка сосуда.

Гладкомышечные клетки

Плотные тельца.

Кавеолы.

Центриоль.



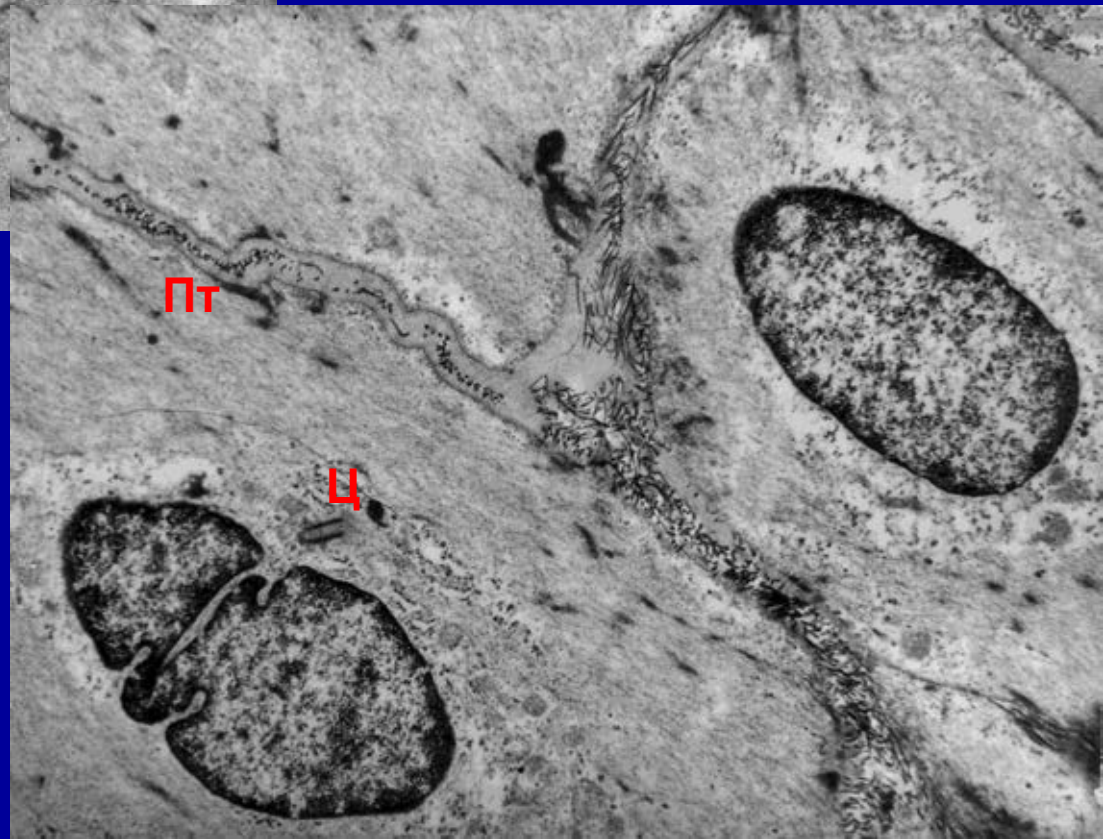

Кардиомиоцит. Околоядерная зона



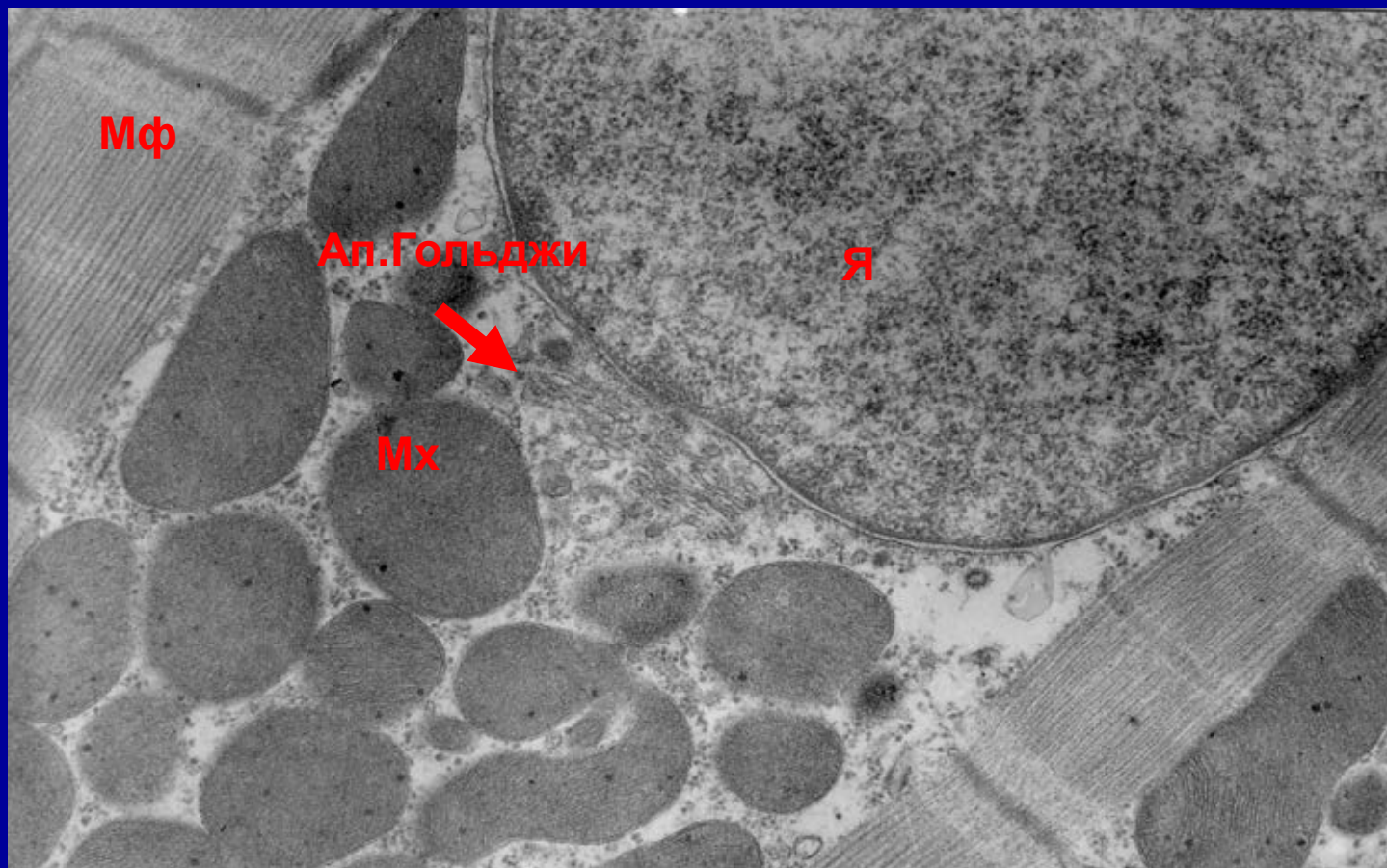

Рыхлая соединительная ткань. Базофил.



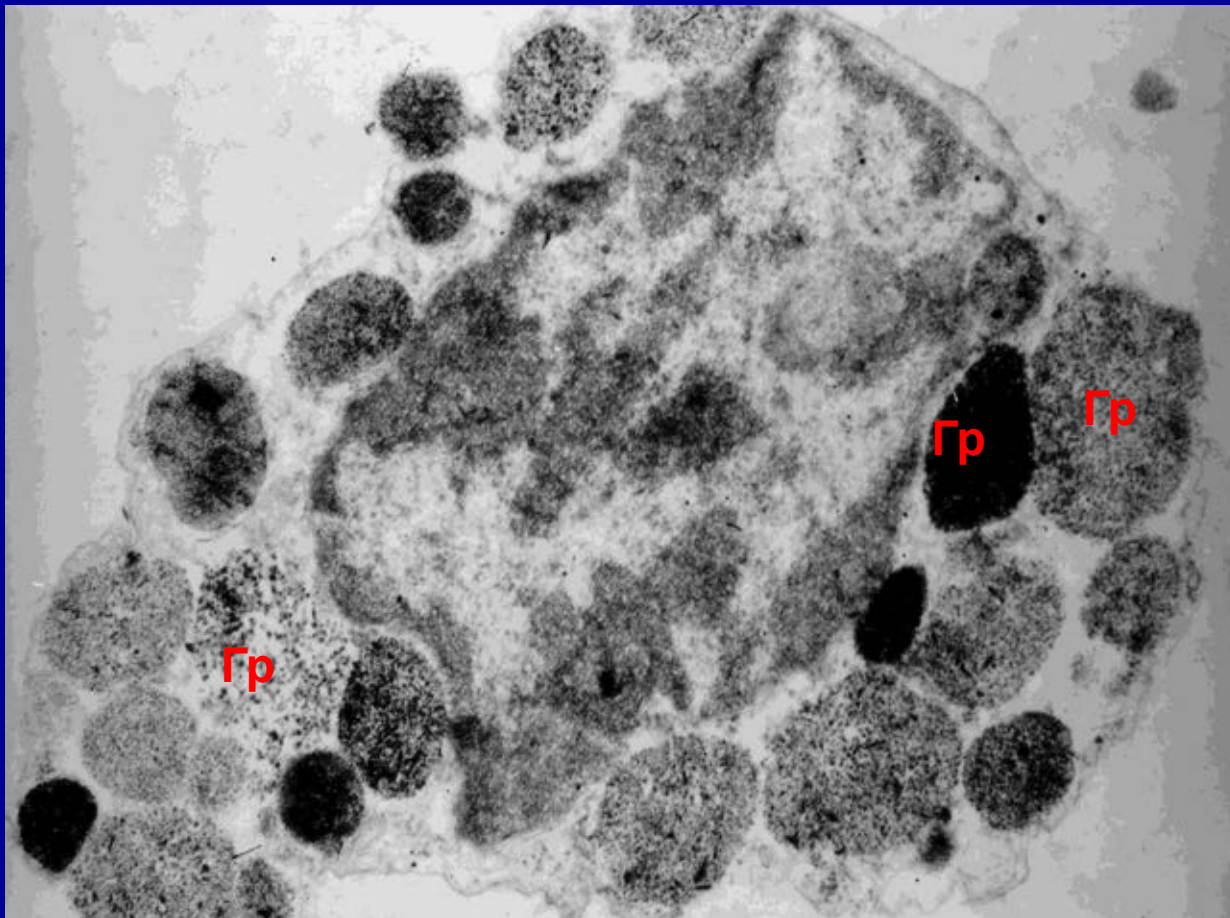

Специфические гранулы

Почка Фильтрационный барьер

Почечное тельце. Фильтрационный барьер.



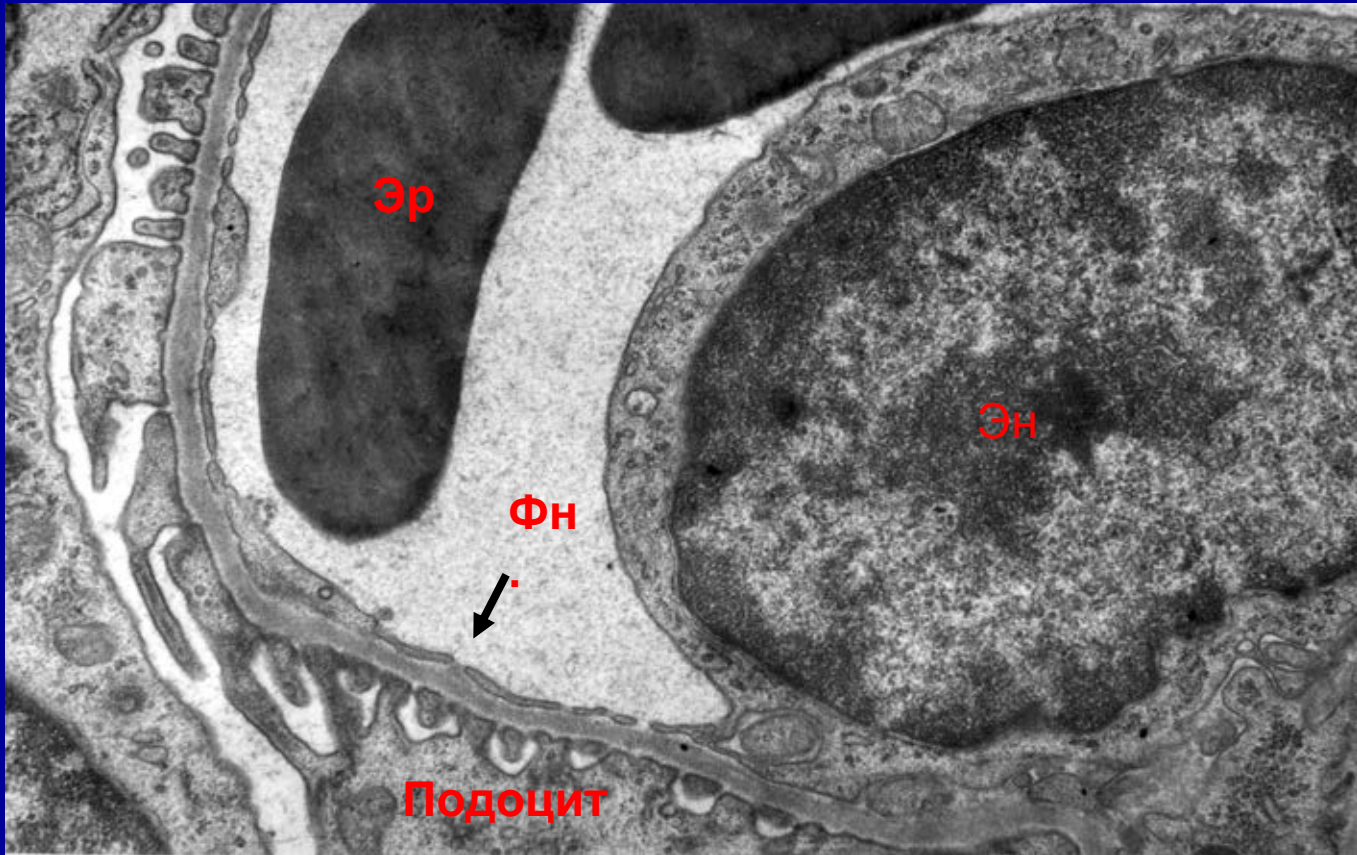

Фенестрированный эндотелий. Подоцит. Эритроциты в просвете капилляра.

Рыхлая соединительная ткань. Поперечно-полосатая мышца.

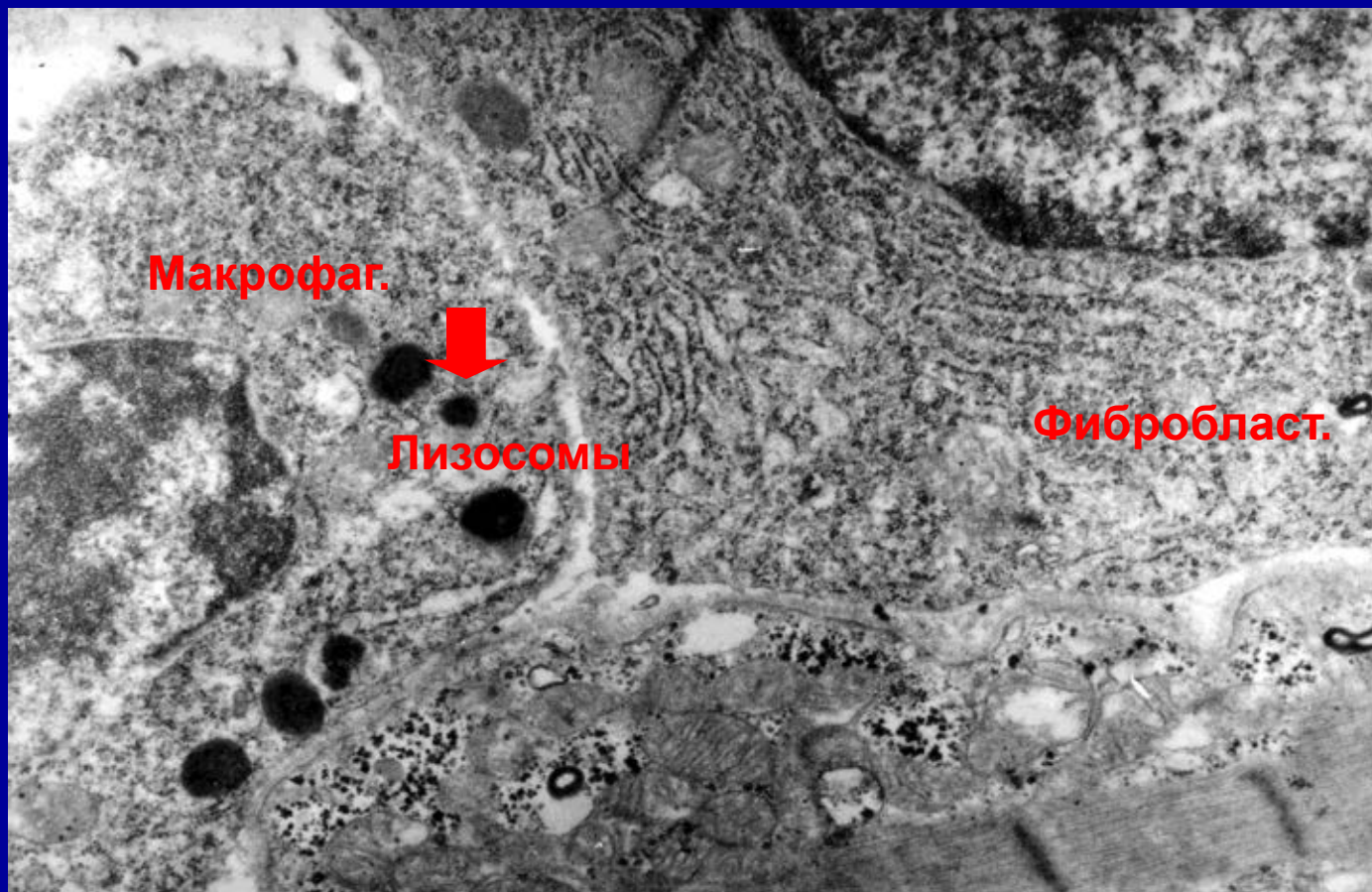

Макрофаг.

Фибробласт.

Секреторный кардиомиоцит

Миофибрилла
Секреторные гранулы
Аппарат Гольджи

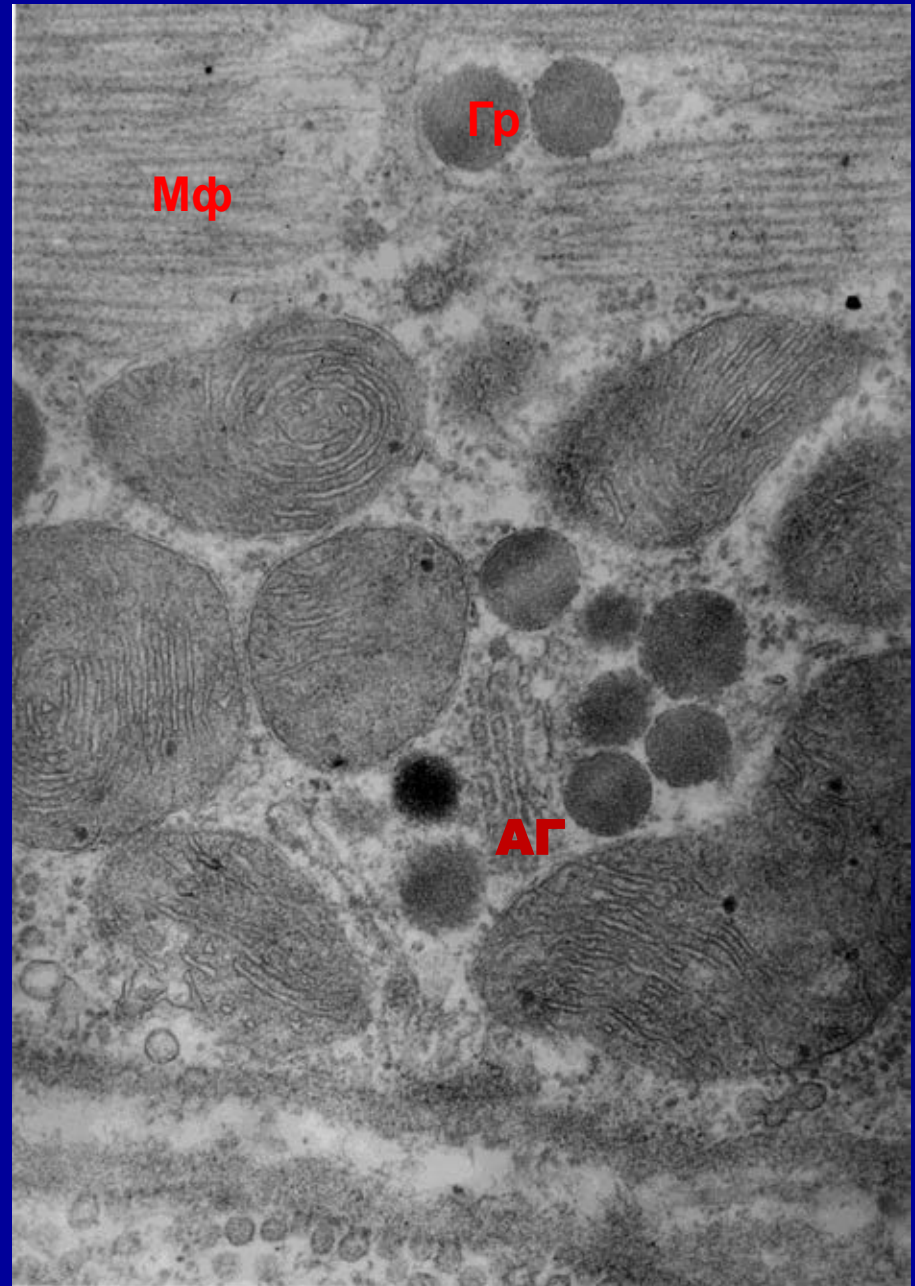

Ацинус, сероциты. Капилляр.



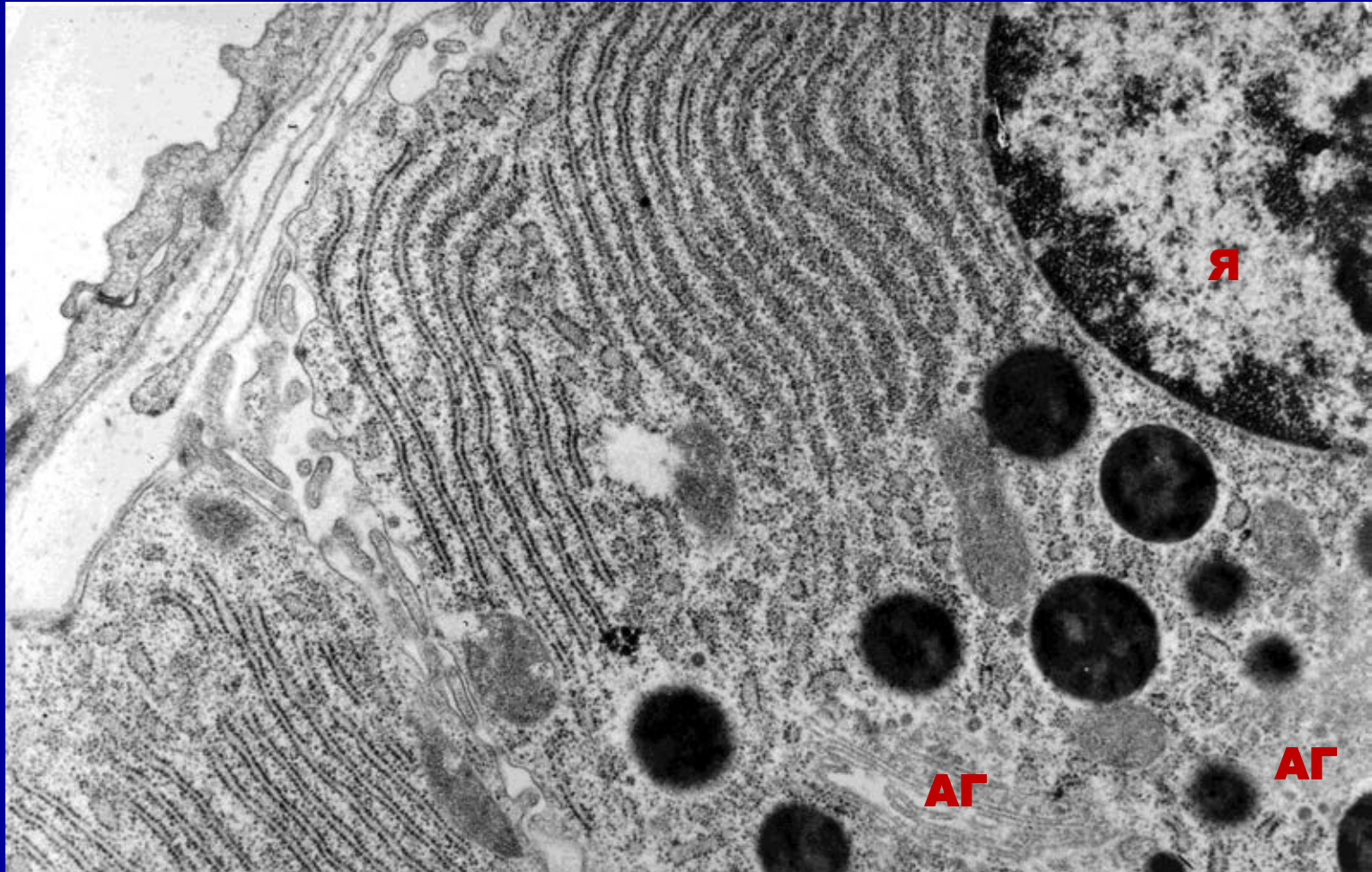

Гранулы секрета, упорядоченные цистерны ГрЭР, микроворсинки в межклеточном пространстве. Эндотелий капилляра, плотный контакт, пиноцитоз.

Поперечно-полосатая мышечная ткань; поперечный срез

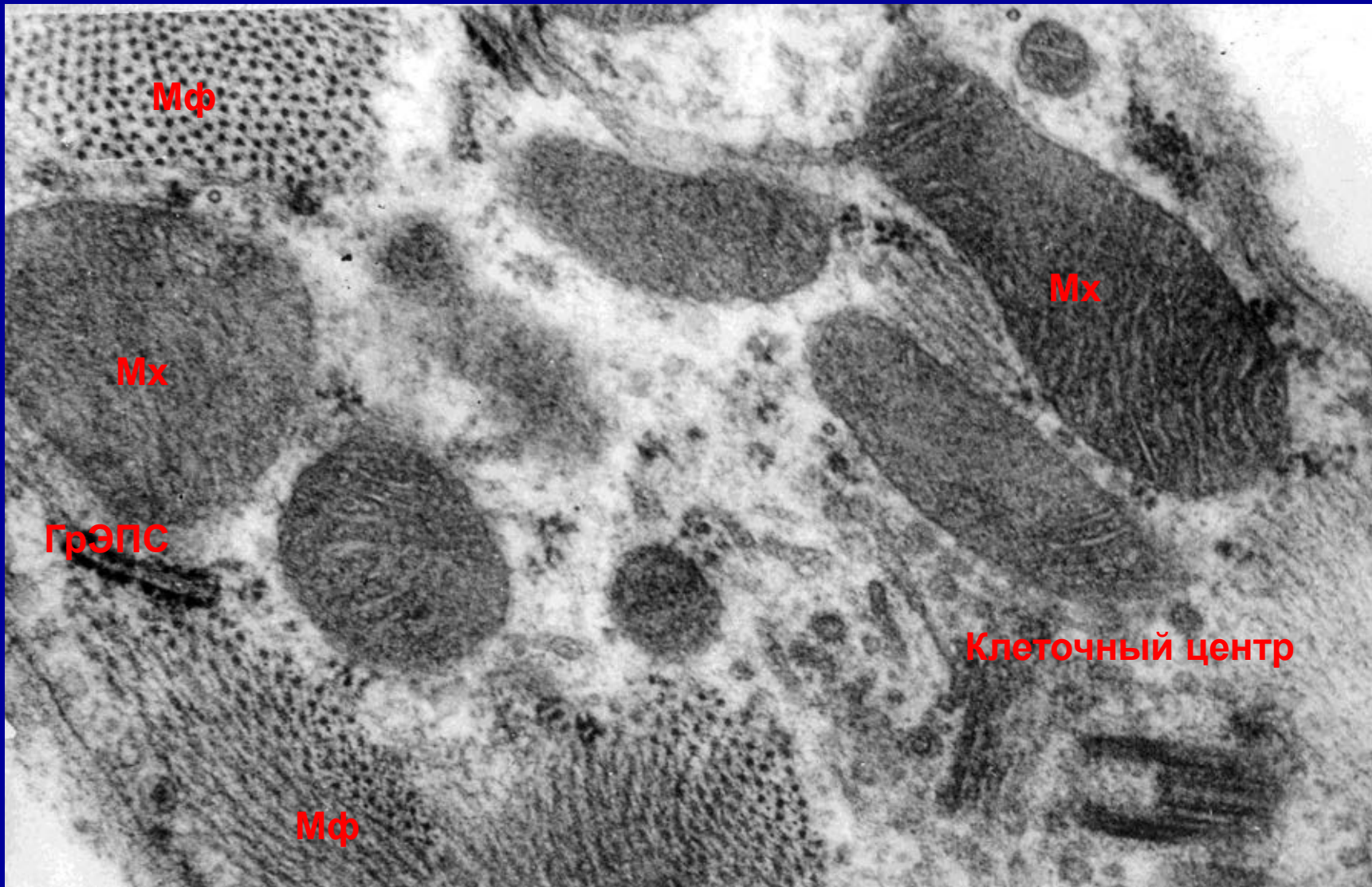

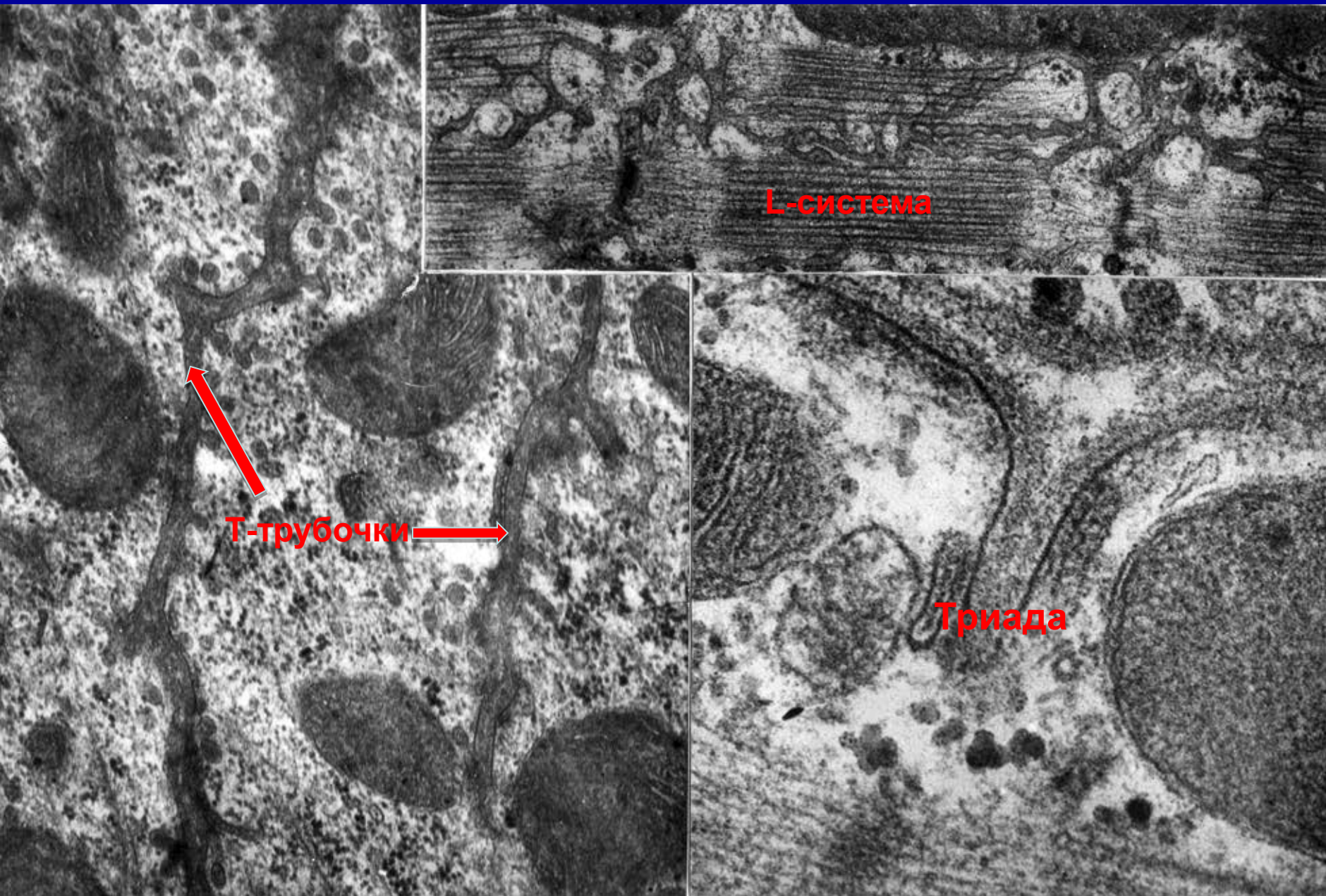

Кровеносный капилляр



Миокард



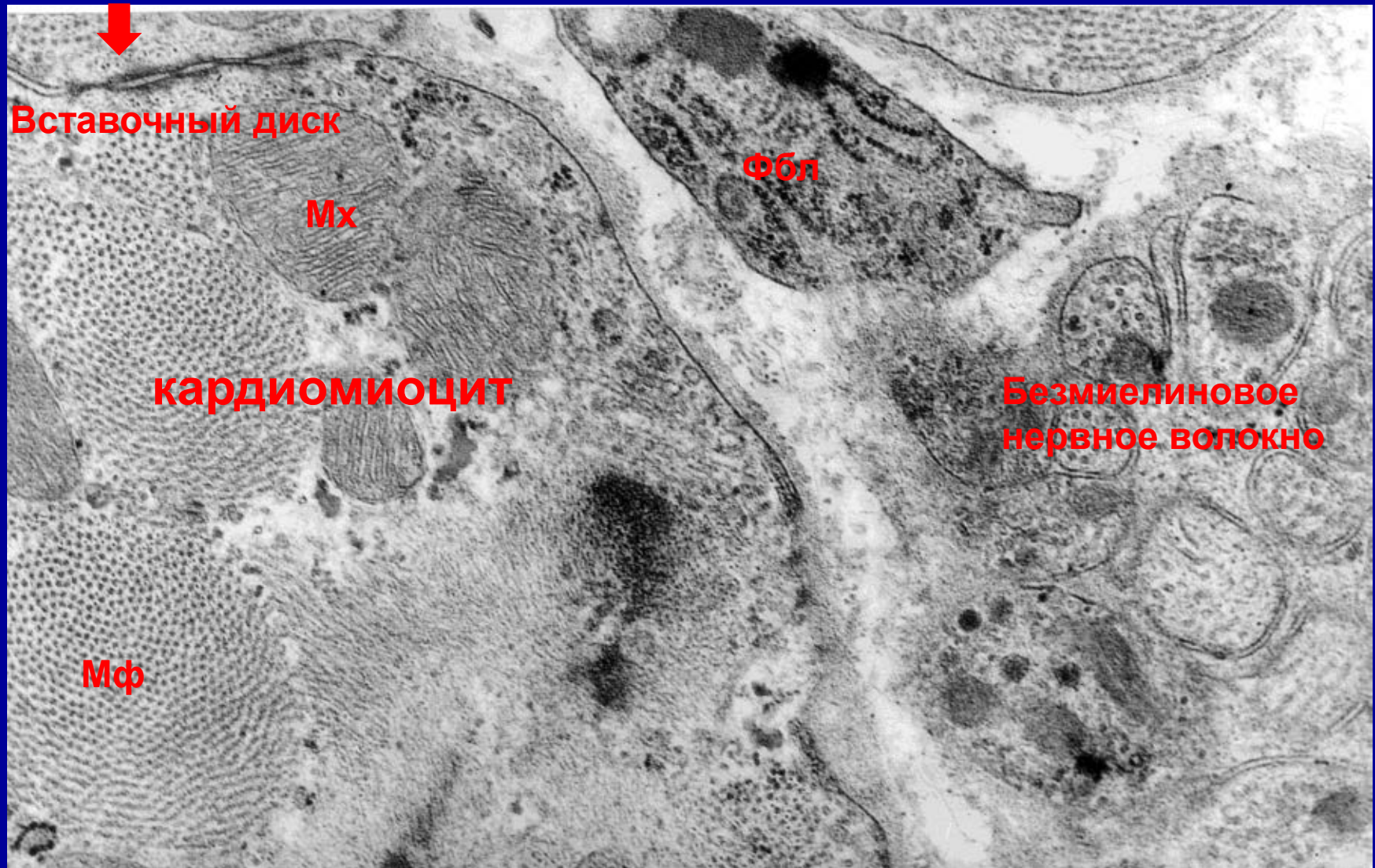

Поперечно-полосатая мышечная ткань;

Мф

Триада:
Т-трубочка;
две терминальные
цистерны ЭПС



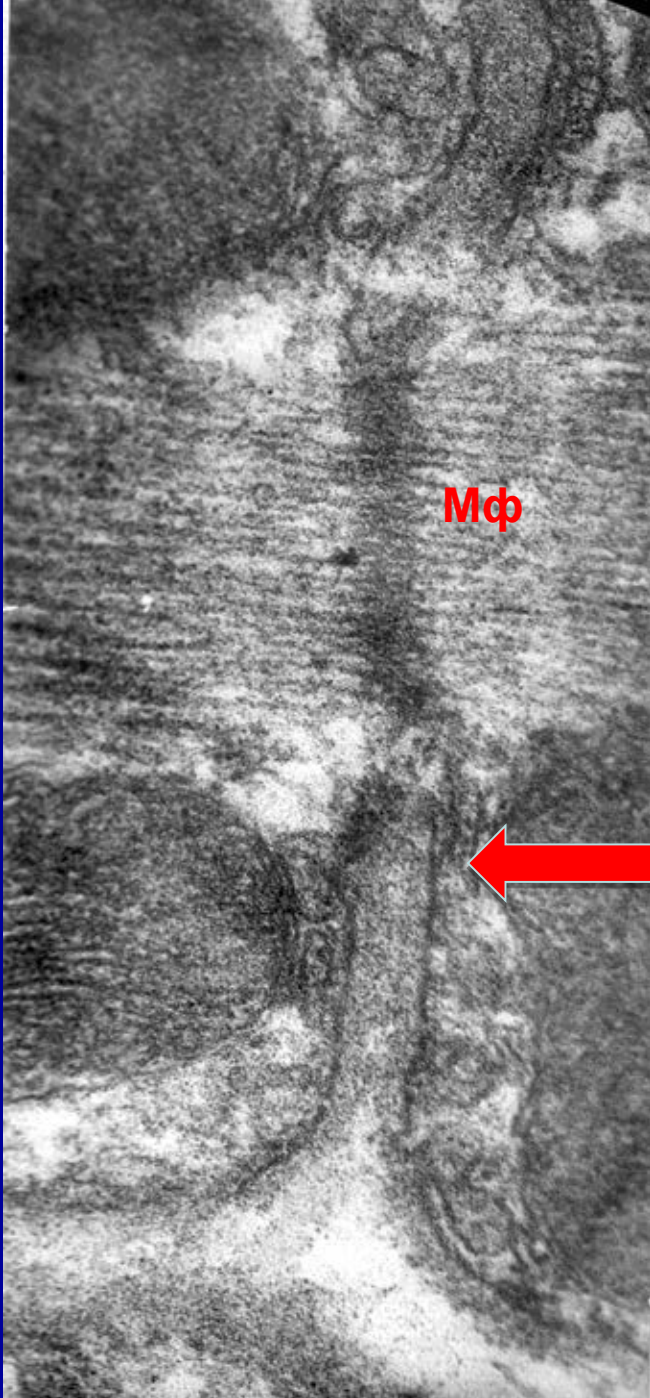

Кардиомиоцит



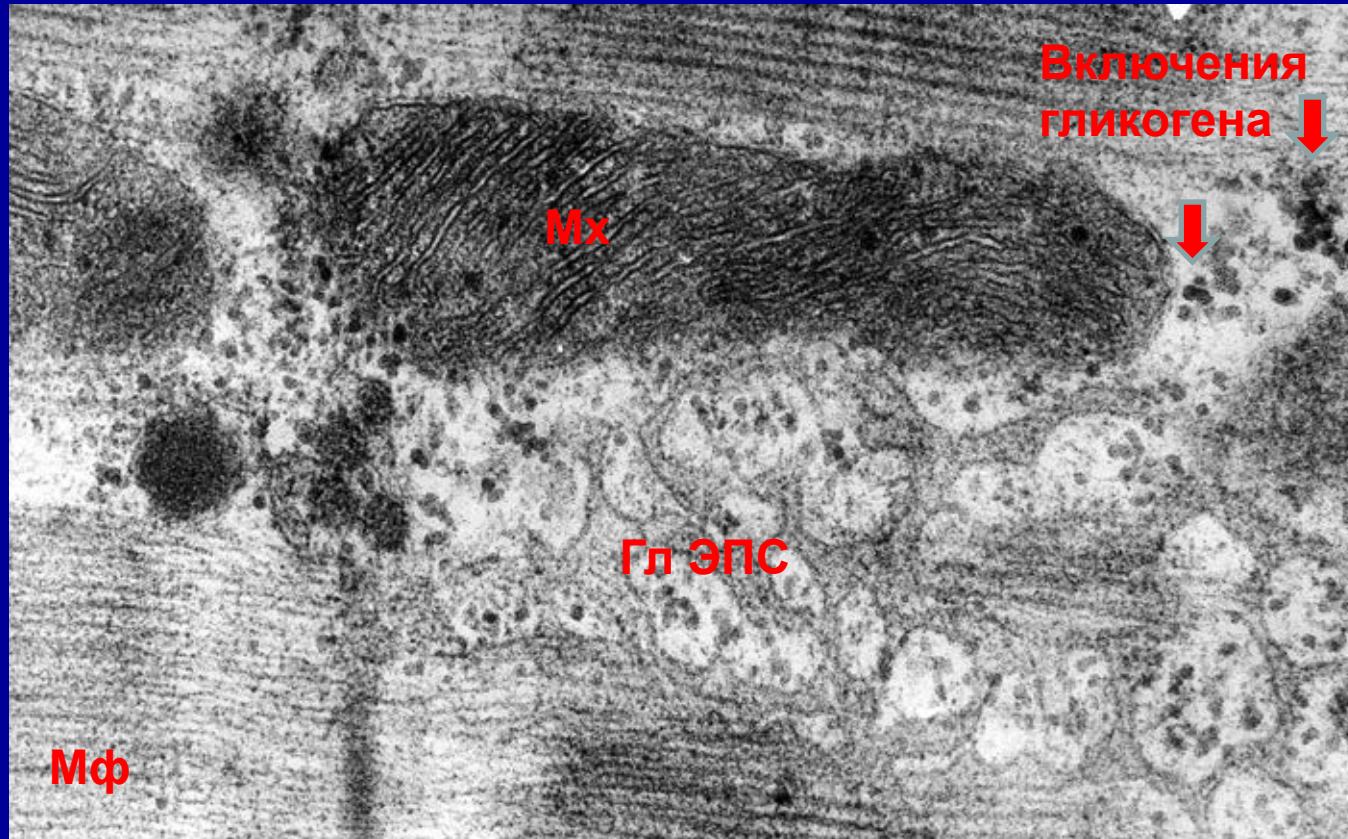

Миокард; вставочный диск

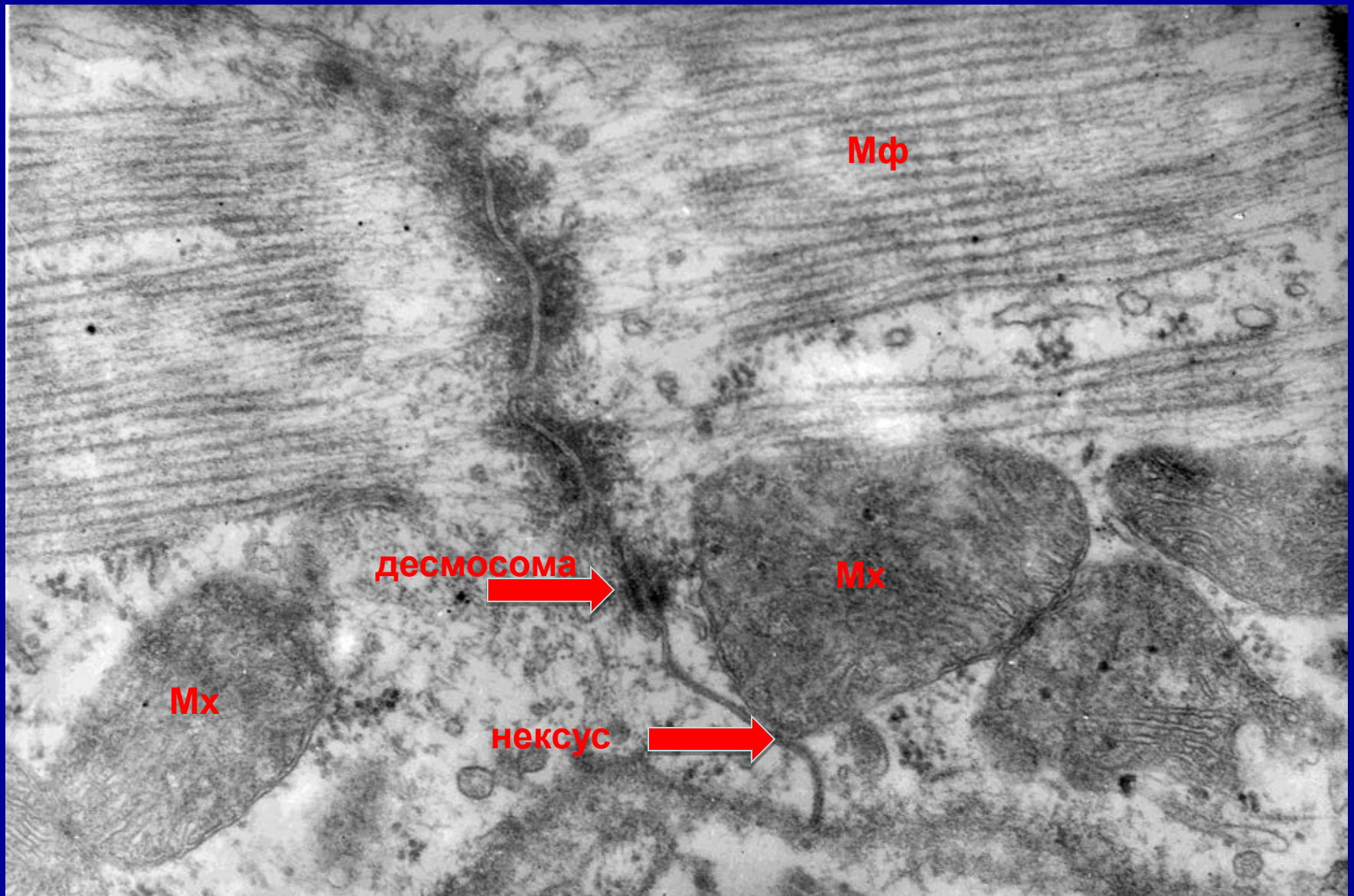

Миокард; вставочный диск



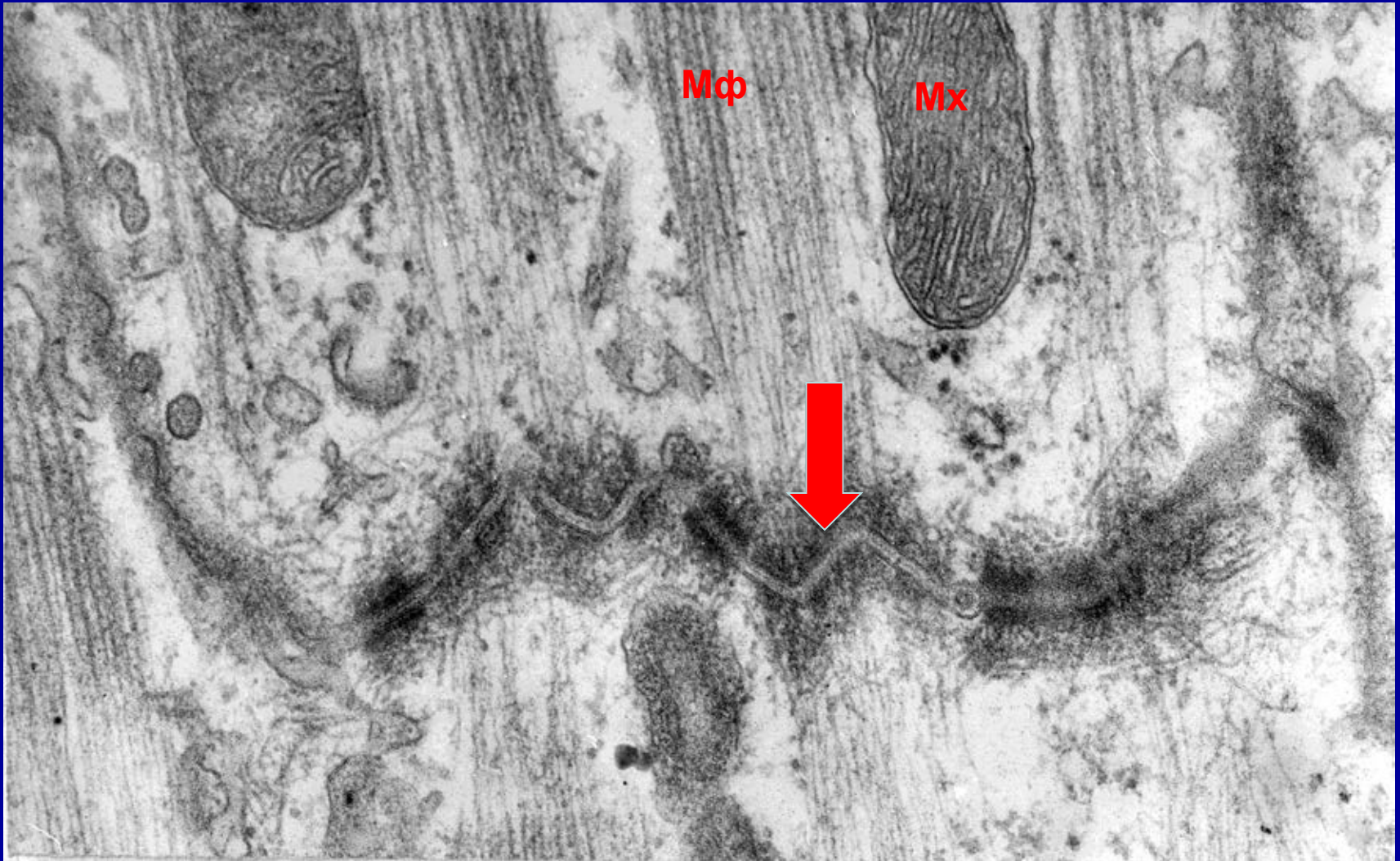

Серозный железистый эпителий



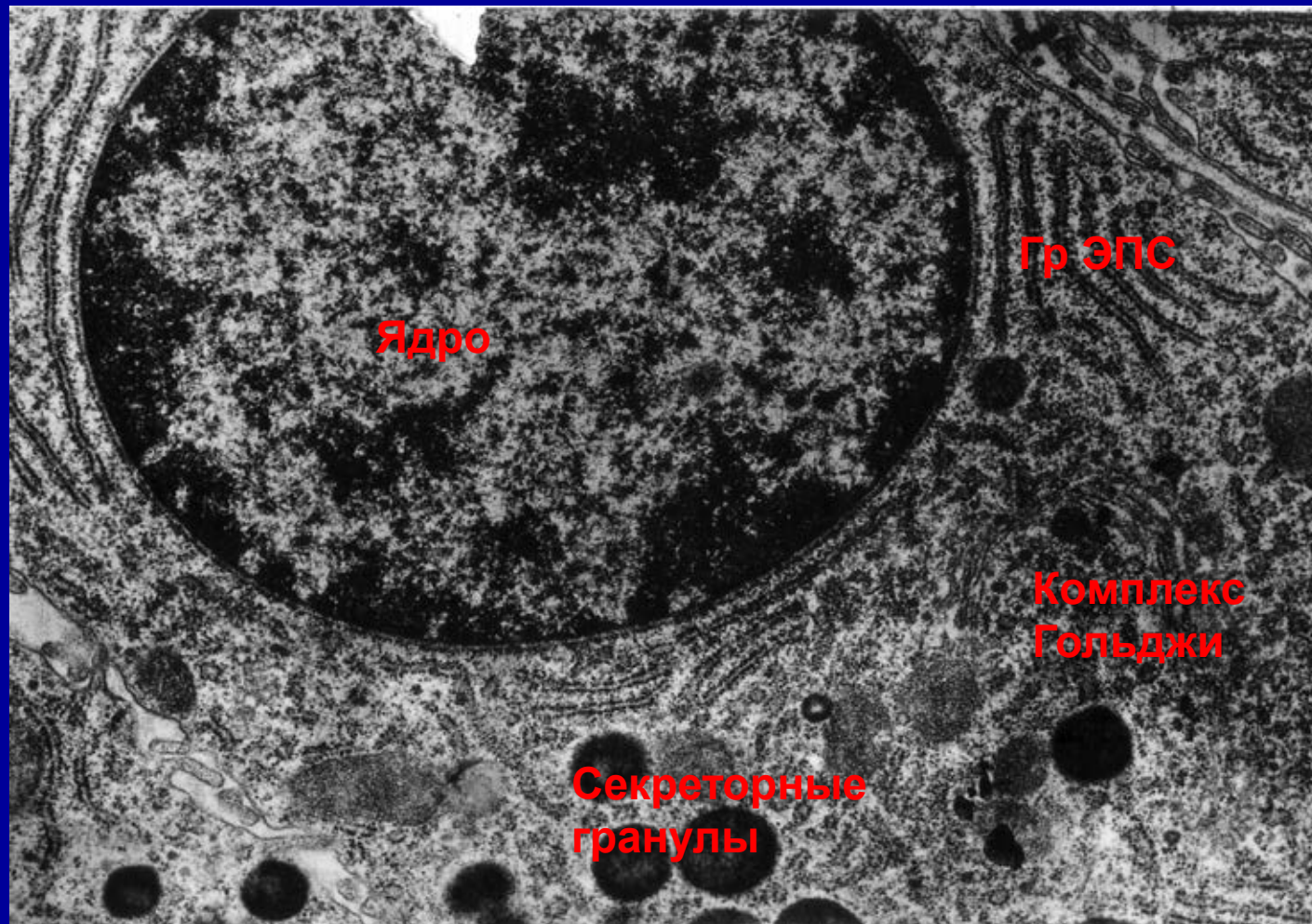

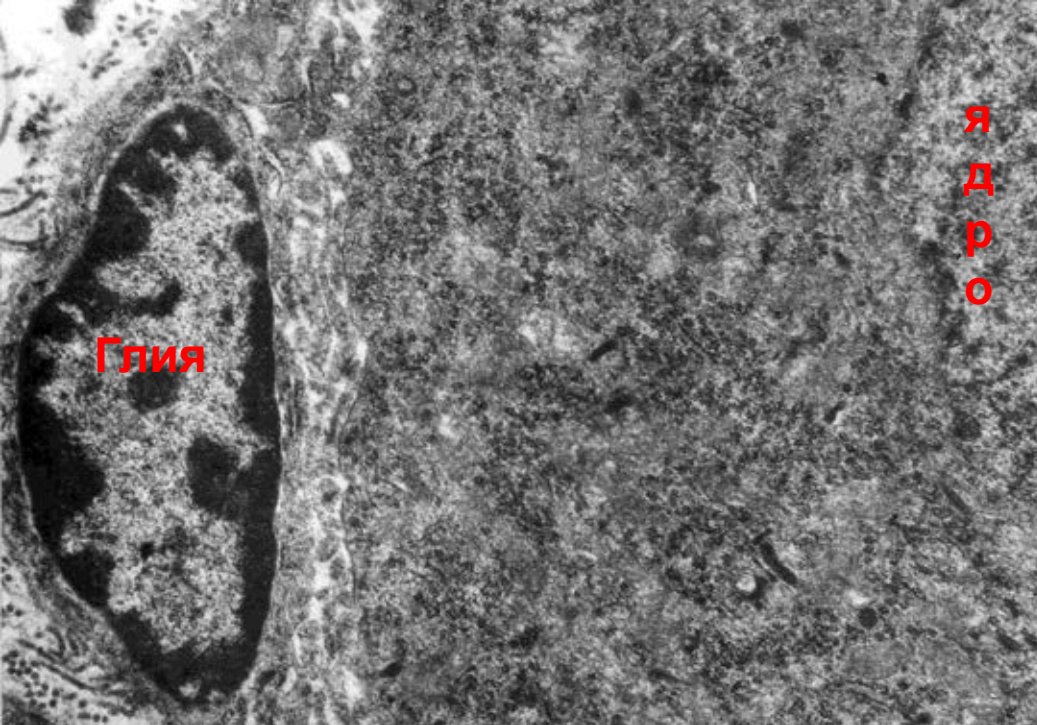

Перикарион нейрона

Ядро
нейрона



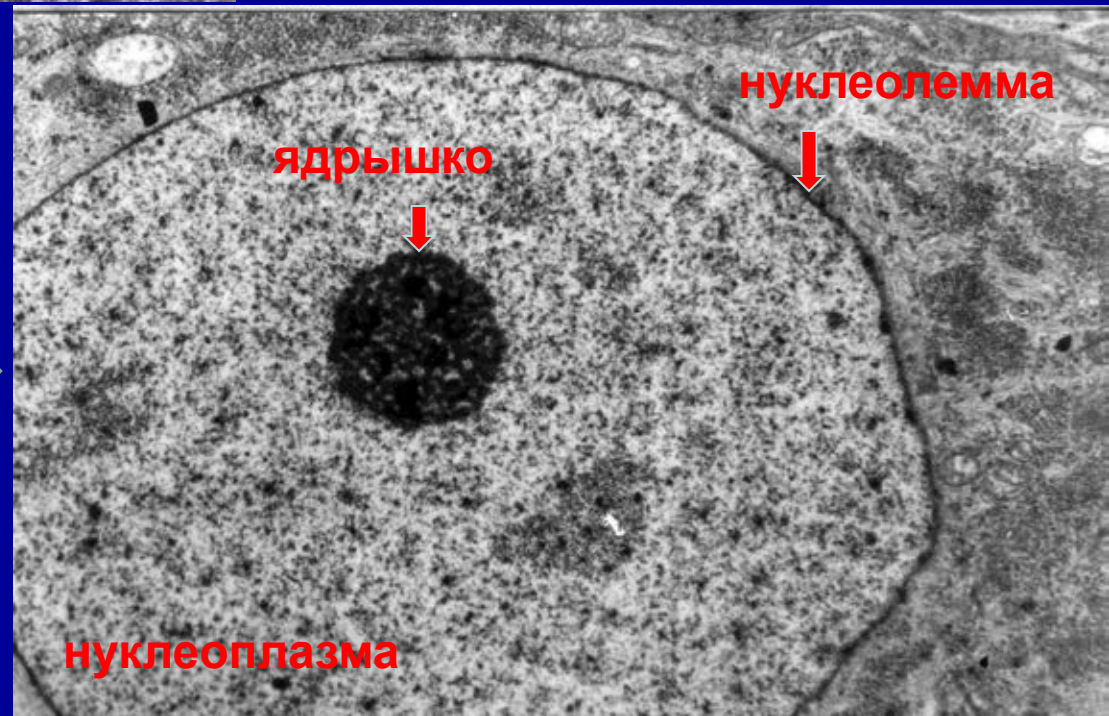

Перикарион



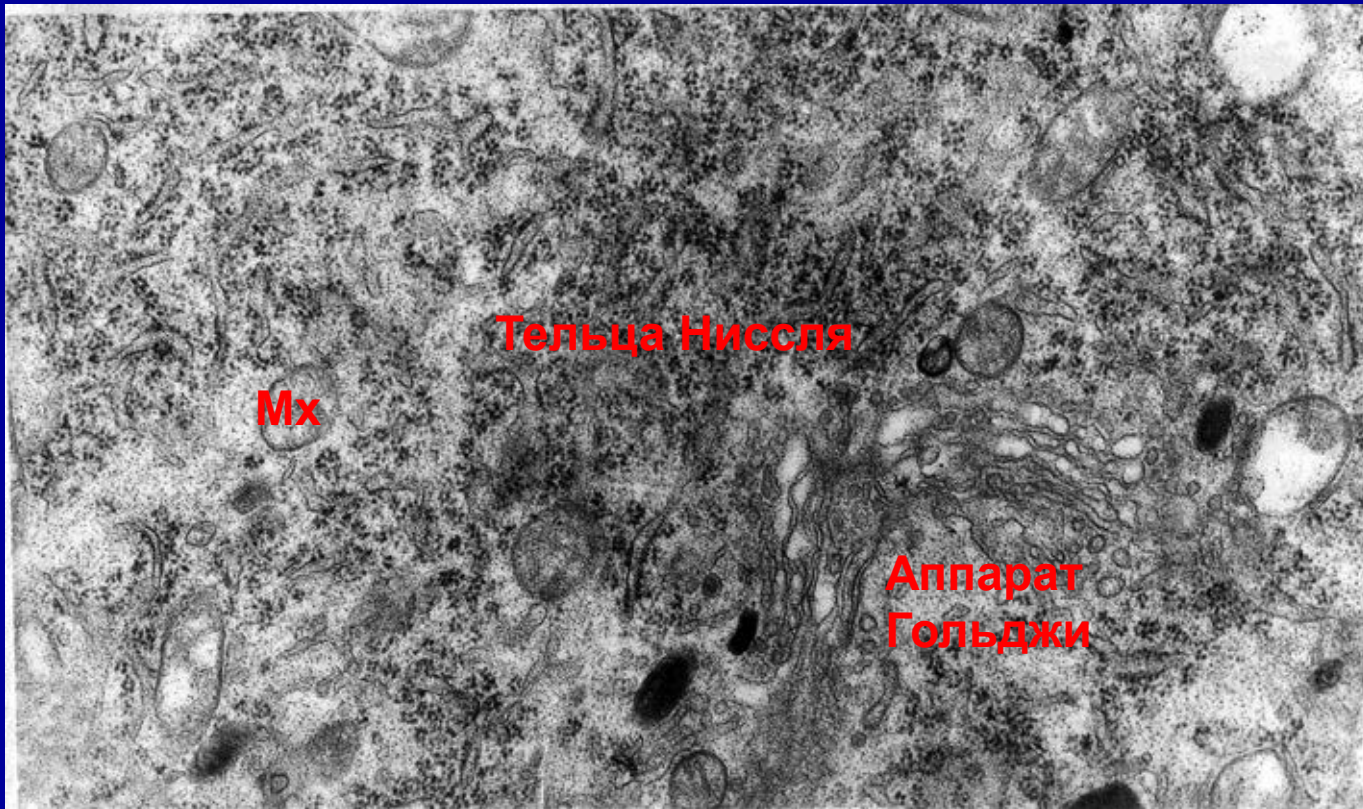

Нейроглиальные взаимоотношения



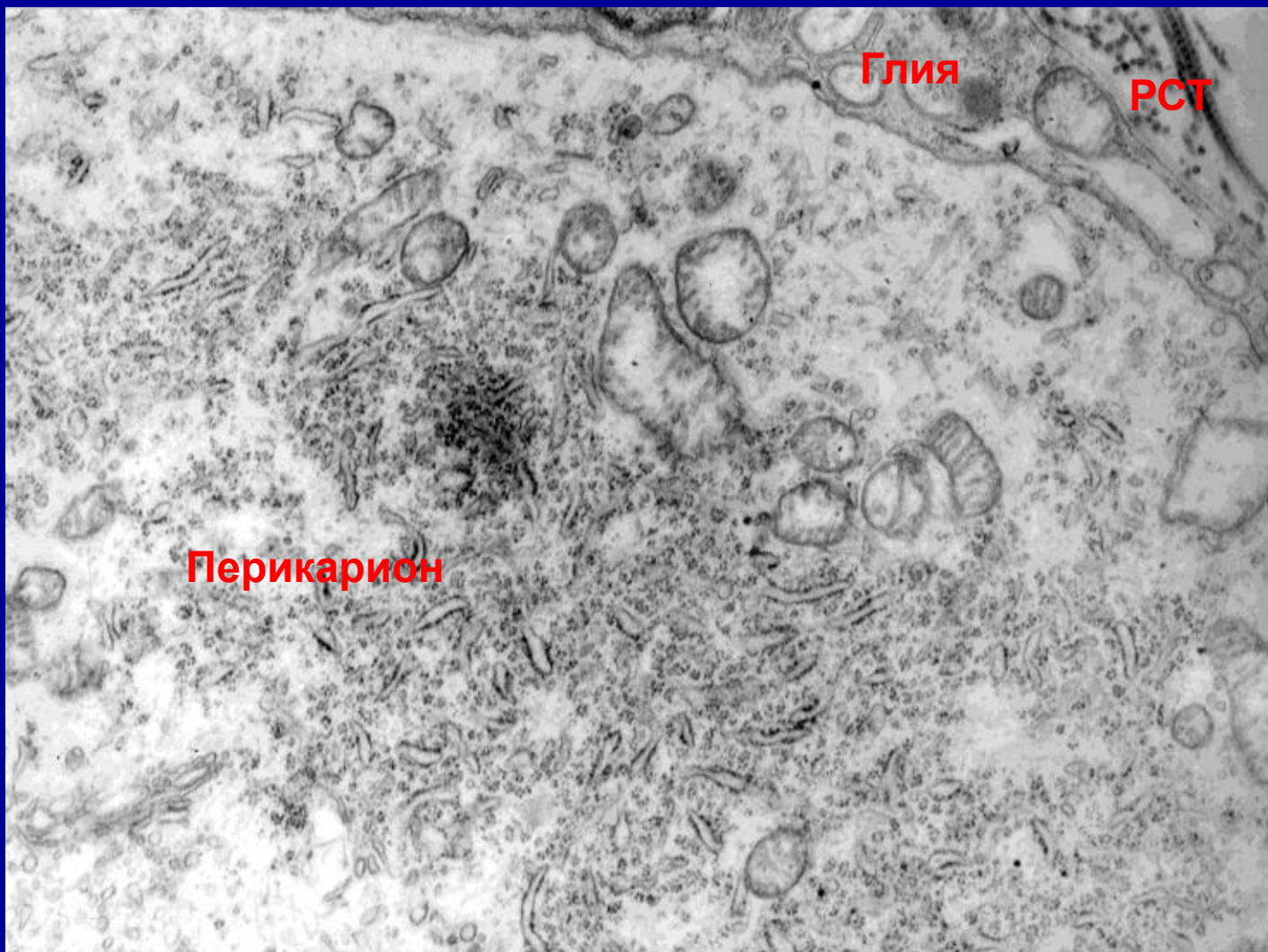

Перикарион



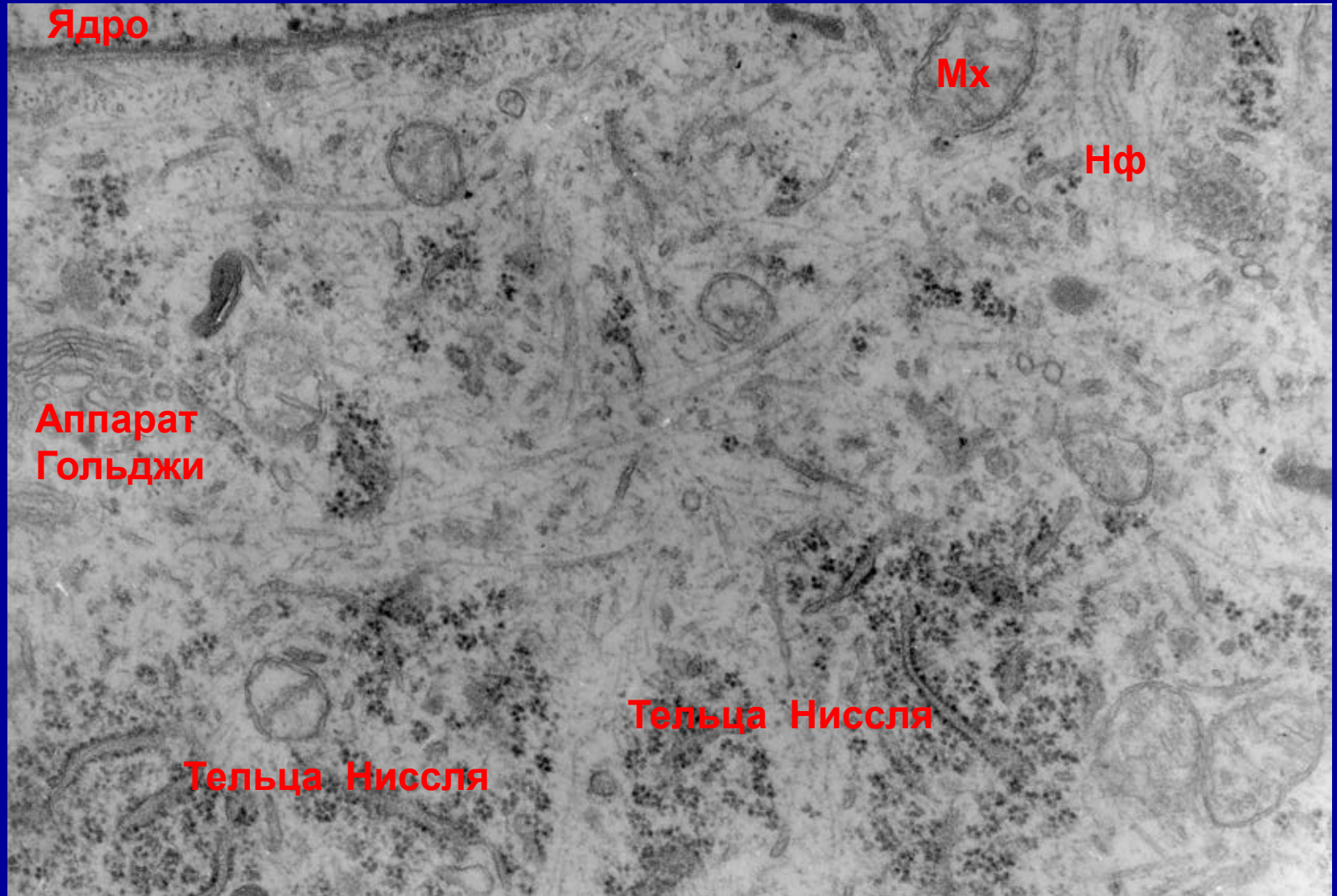

Дендрит



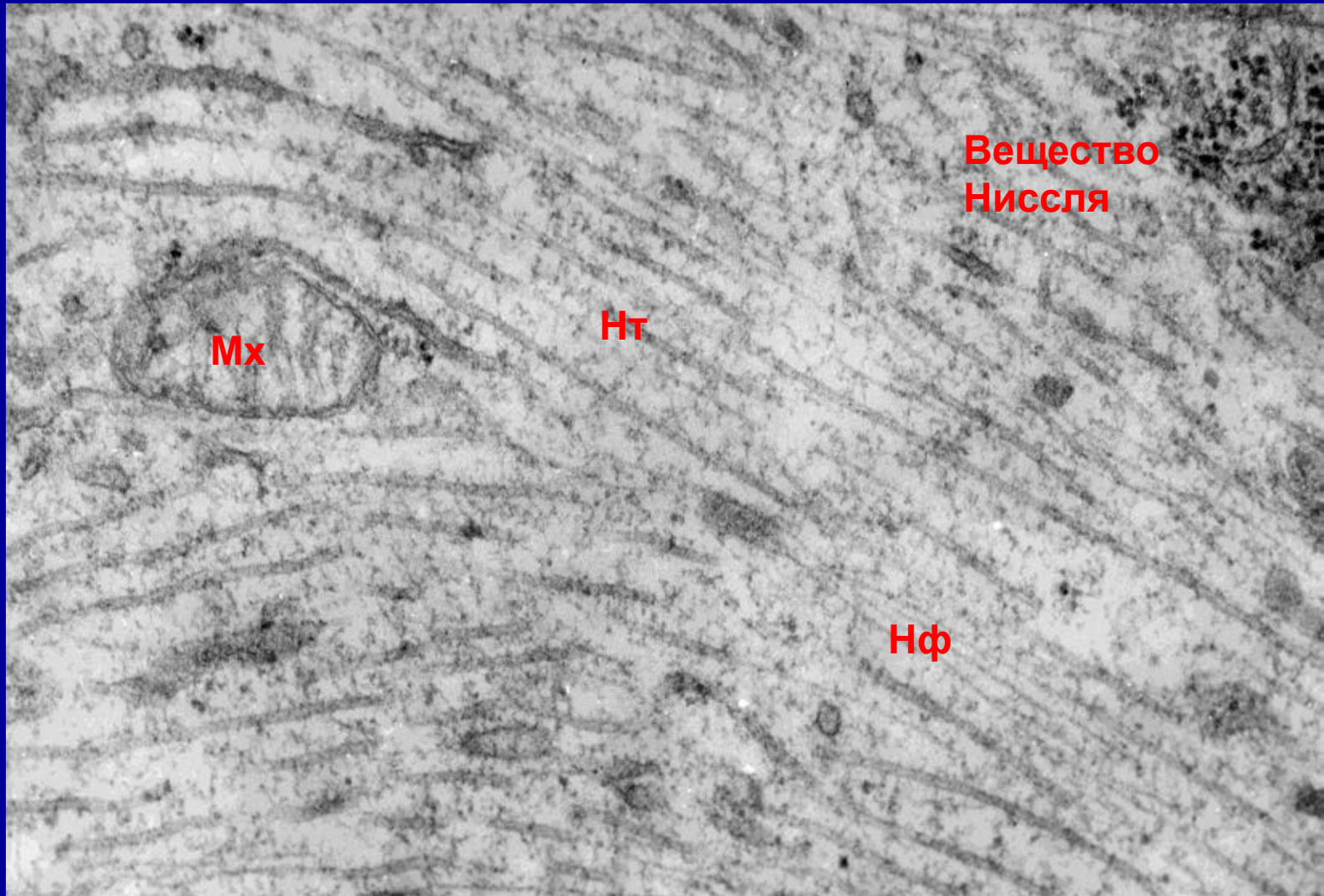

Миелиновые нервные волокна: перехват Ранвье



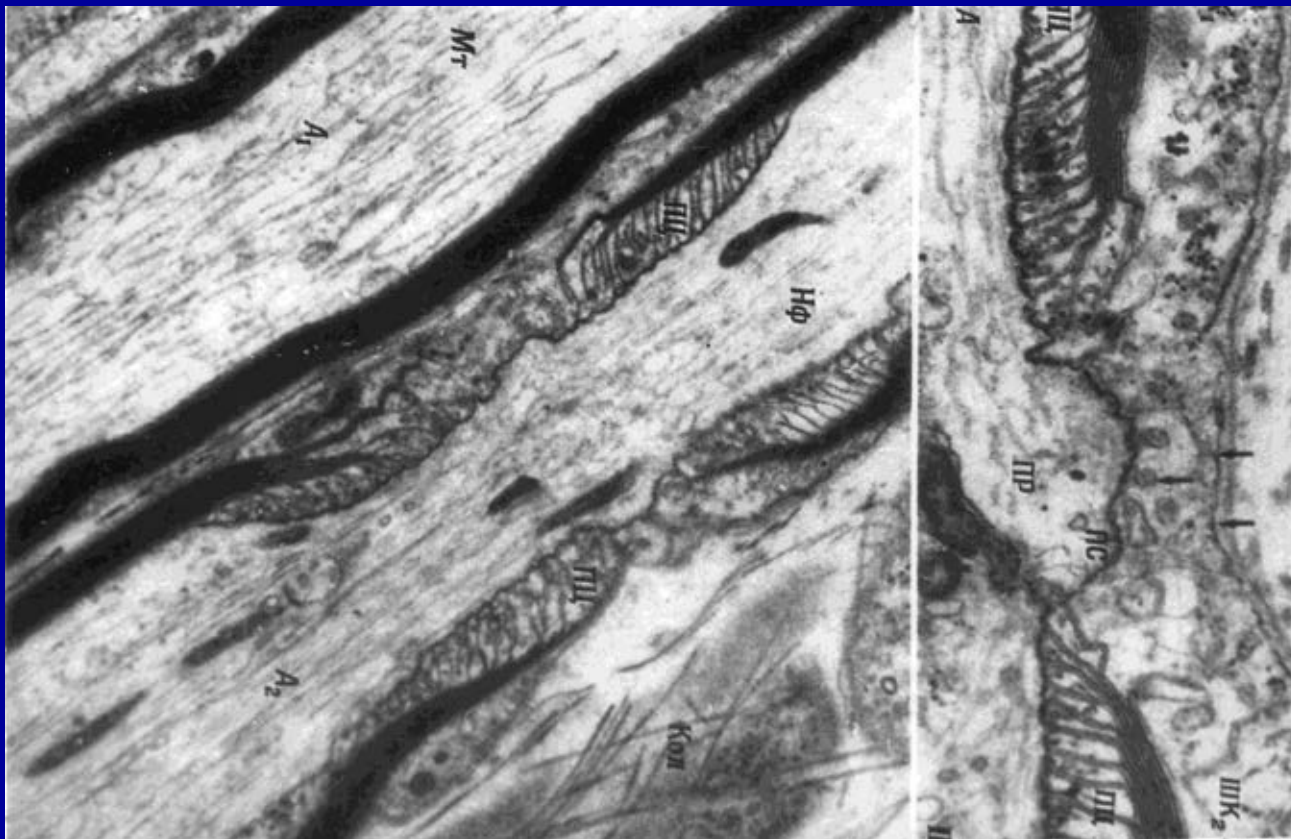

Безмиелиновые нервные волокна



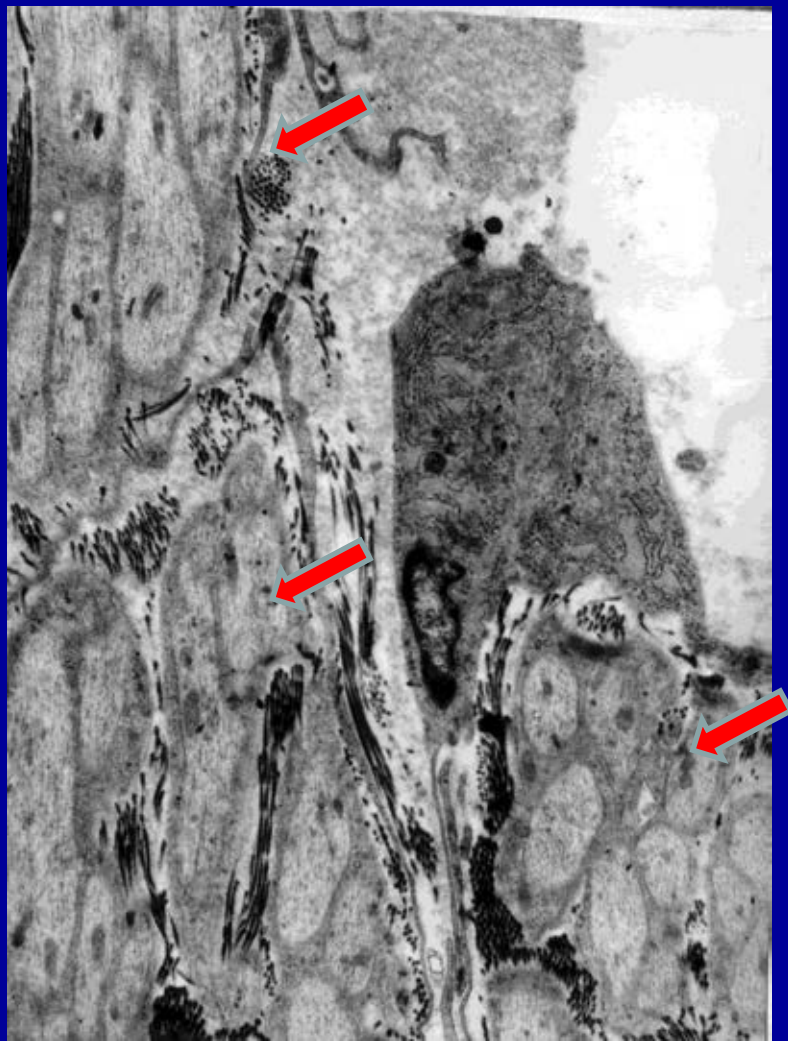

Миелиновое нервное волокно



Холинэргическое нервное окончание



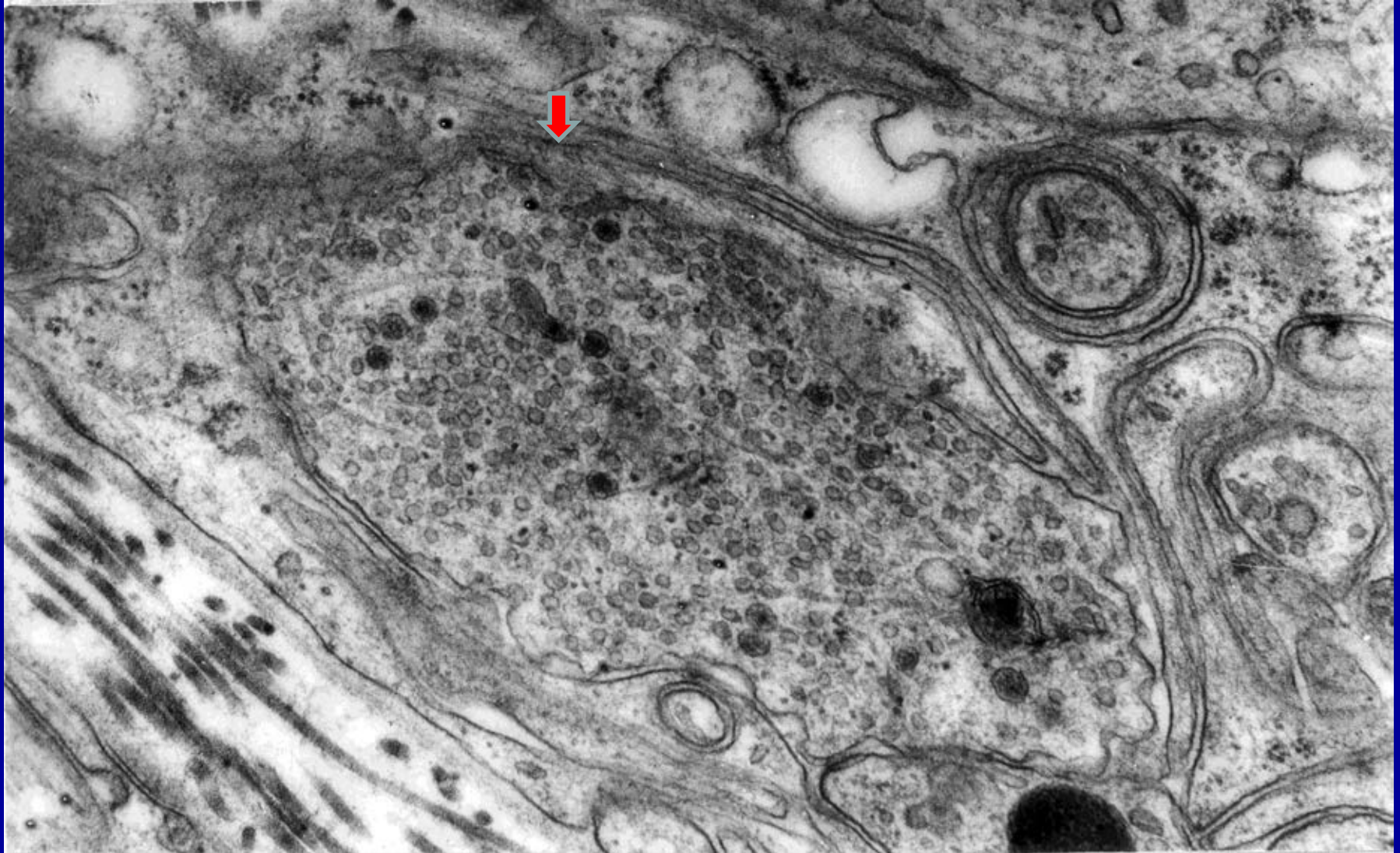

Гранулярные лейкоциты

